

LOTE: 05

FÊMEA

ARETA TOK

AREZZO VDL X VIOLETA TOK

HISTÓRICO VETERINÁRIO

Prognata:	NÃO	Cirurgia de neurectomia:	NÃO
Laparotomia exploratória:	NÃO	DPOC:	NÃO
Aerofagia:	NÃO	Laminite:	NÃO
Cicatrizes:	NÃO	Prodecimento cirurgico:	NÃO

LOTE: 05

FÊMEA



ARETA TOK

AREZZO VDL X VIOLETA TOK

EXAMES DE RAIO X



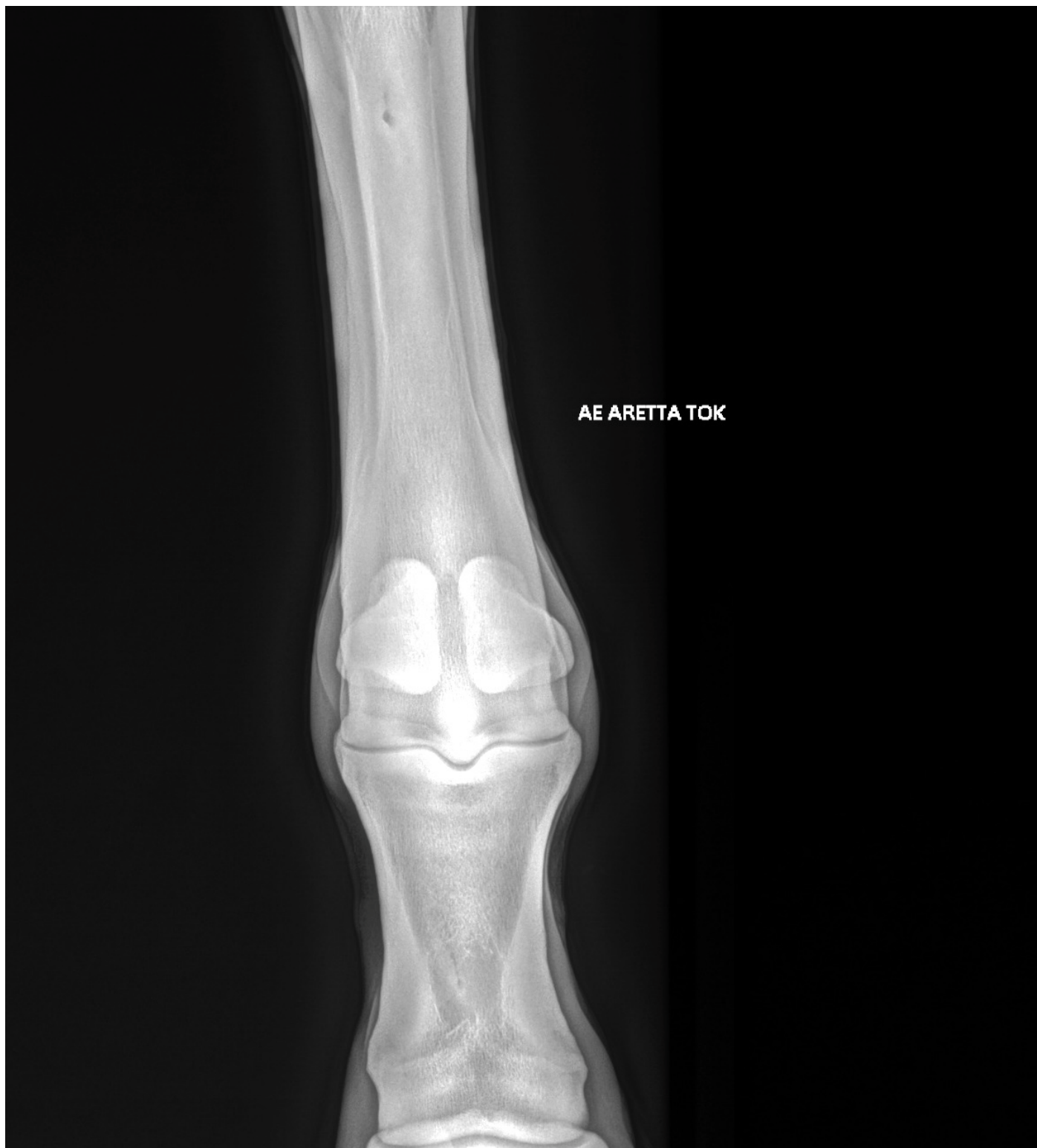

LOTE: 05

FÊMEA



ARETA TOK

AREZZO VDL X VIOLETA TOK

EXAMES DE RAIO X



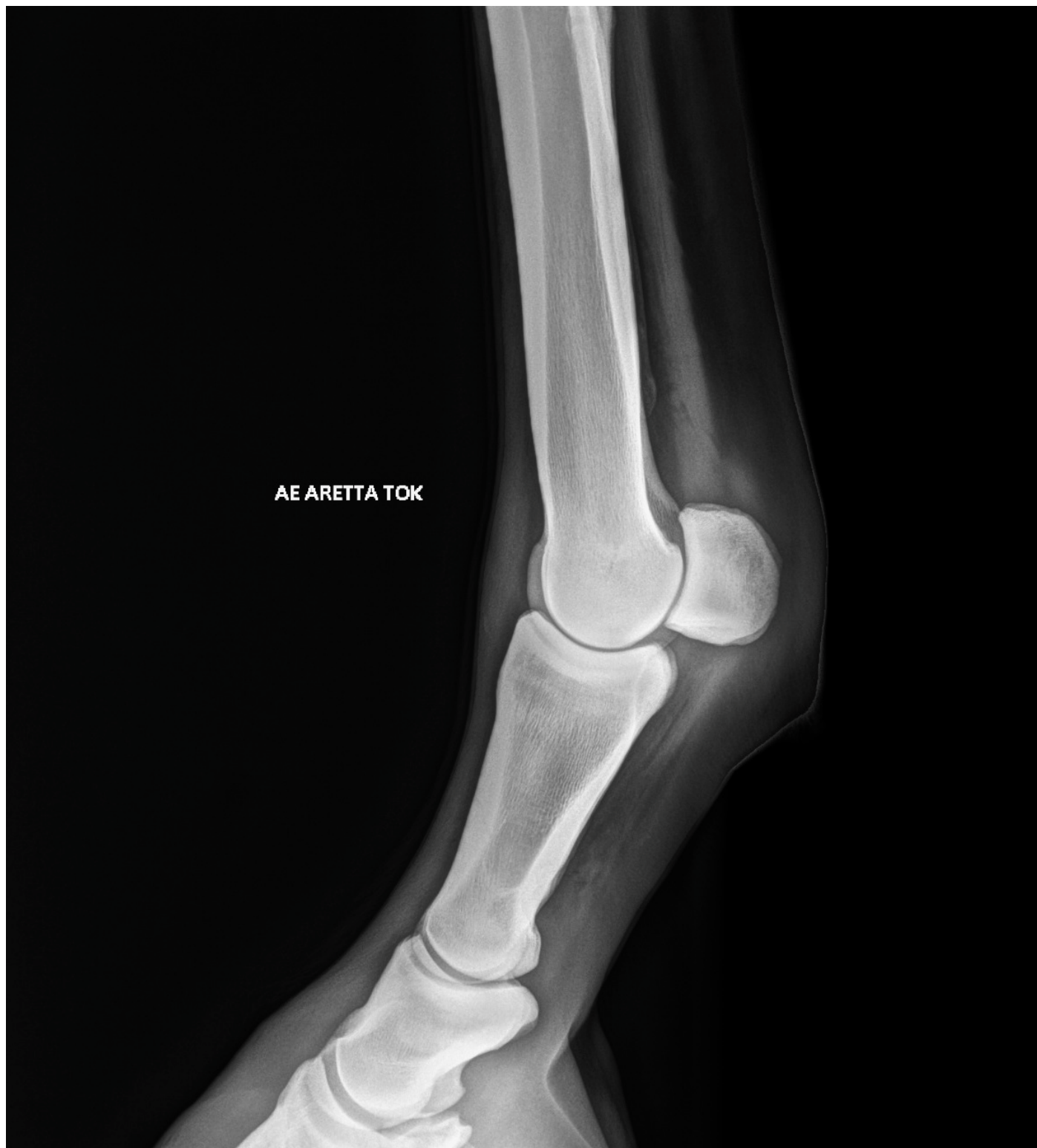

LOTE: 05

FÊMEA



ARETA TOK

AREZZO VDL X VIOLETA TOK

EXAMES DE RAIO X



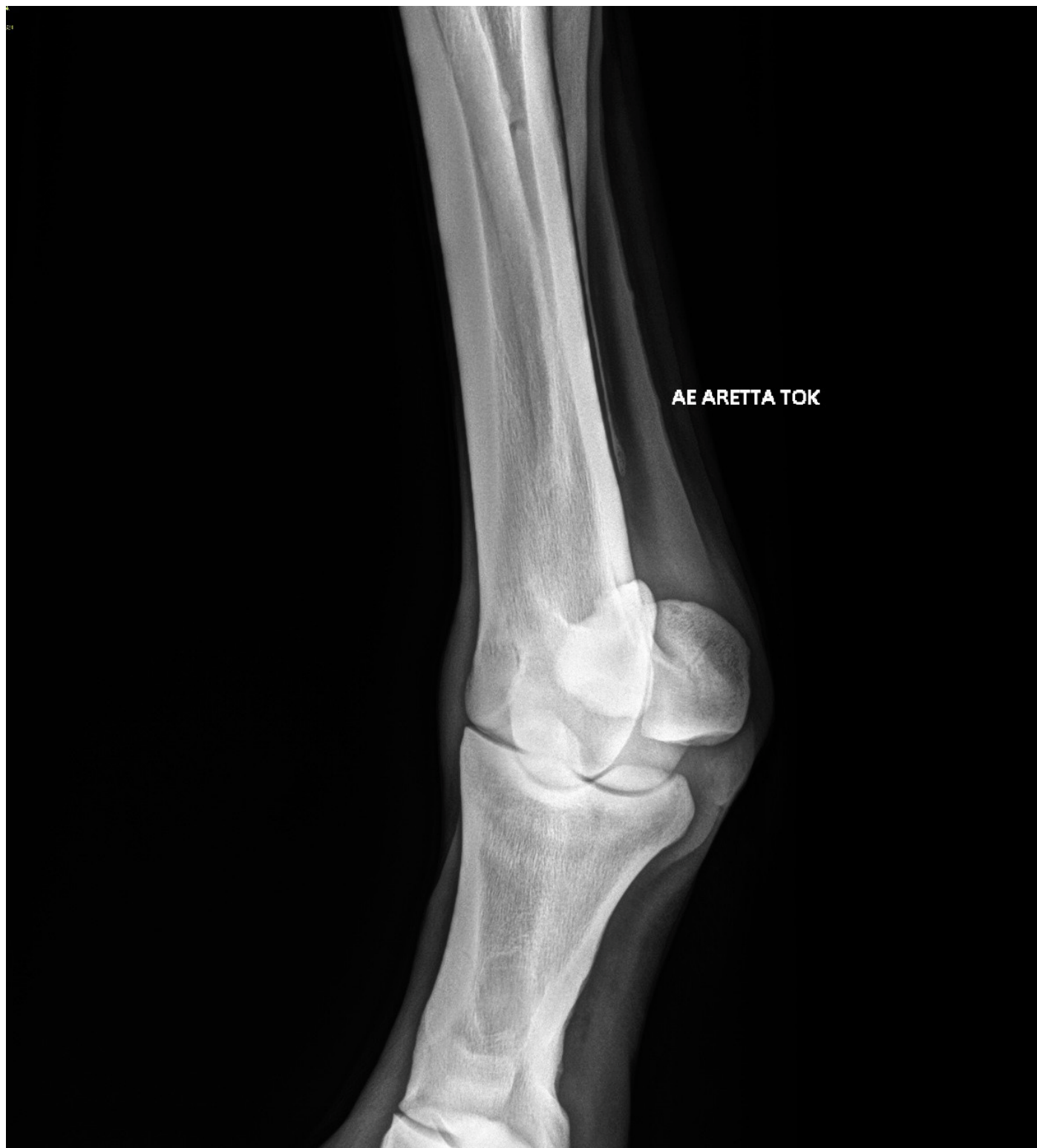

LOTE: 05

FÊMEA



ARETA TOK

AREZZO VDL X VIOLETA TOK

EXAMES DE RAIO X



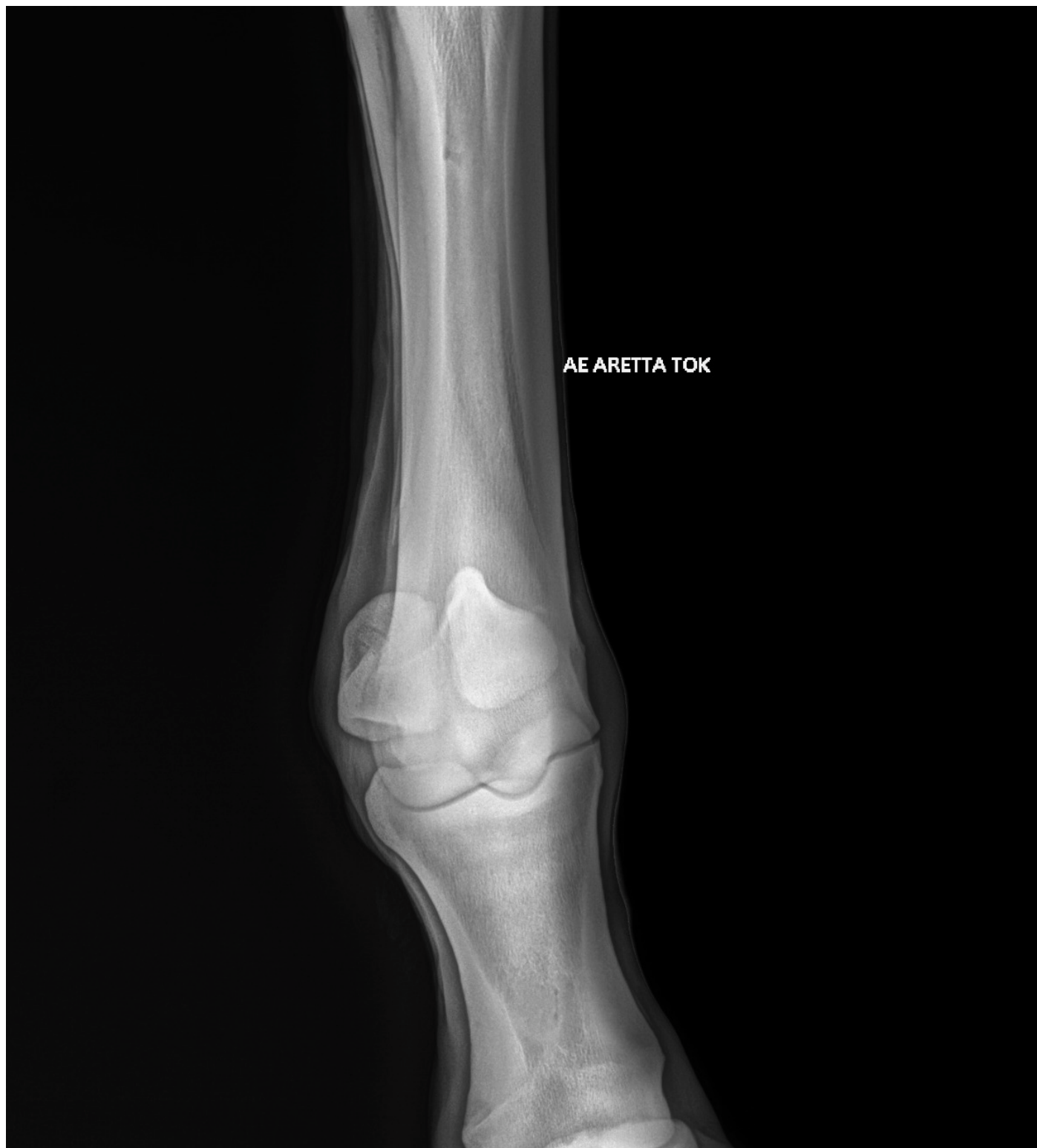

LOTE: 05

FÊMEA



ARETA TOK

AREZZO VDL X VIOLETA TOK

EXAMES DE RAIO X



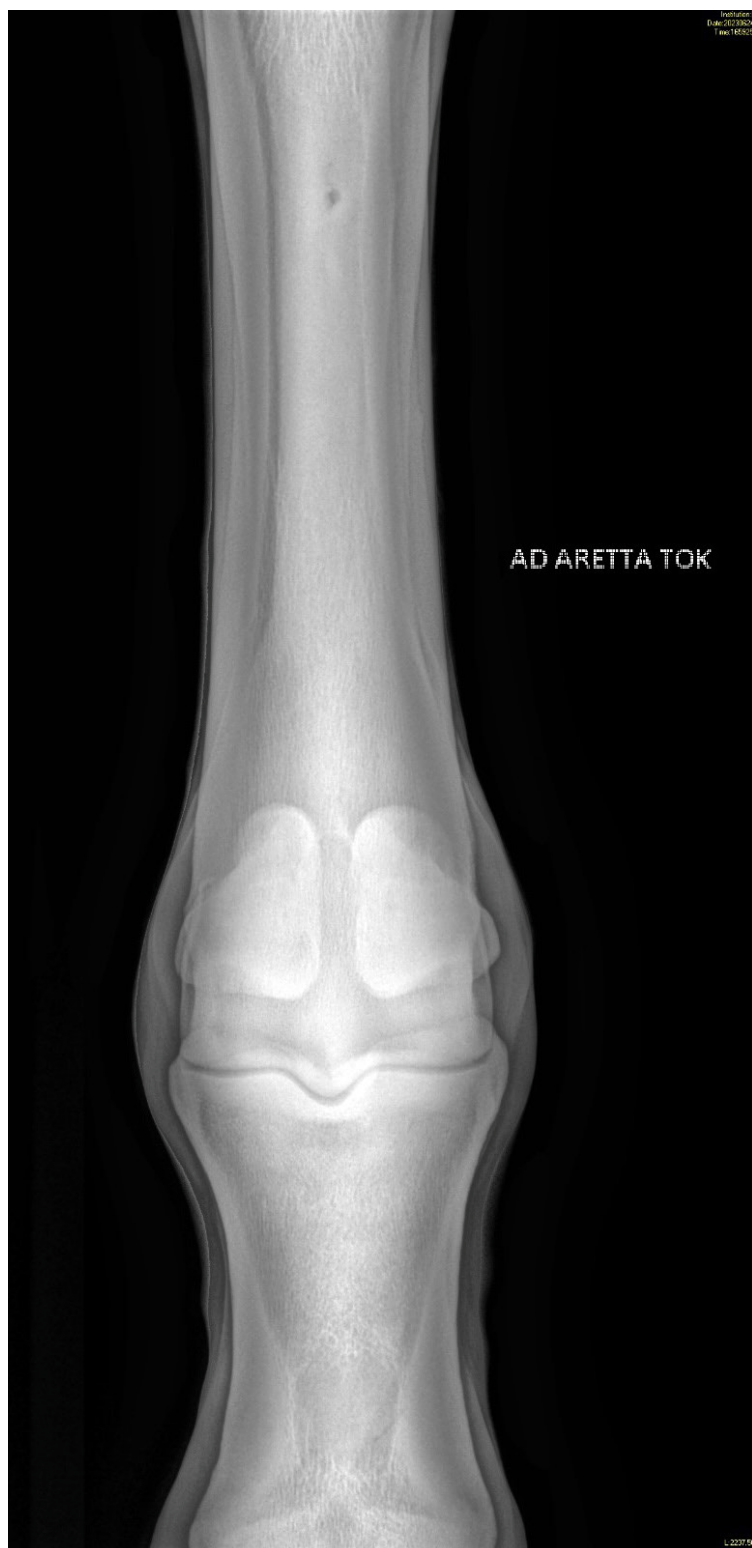

LOTE: 05

FÊMEA



ARETA TOK

AREZZO VDL X VIOLETA TOK

EXAMES DE RAIOS X



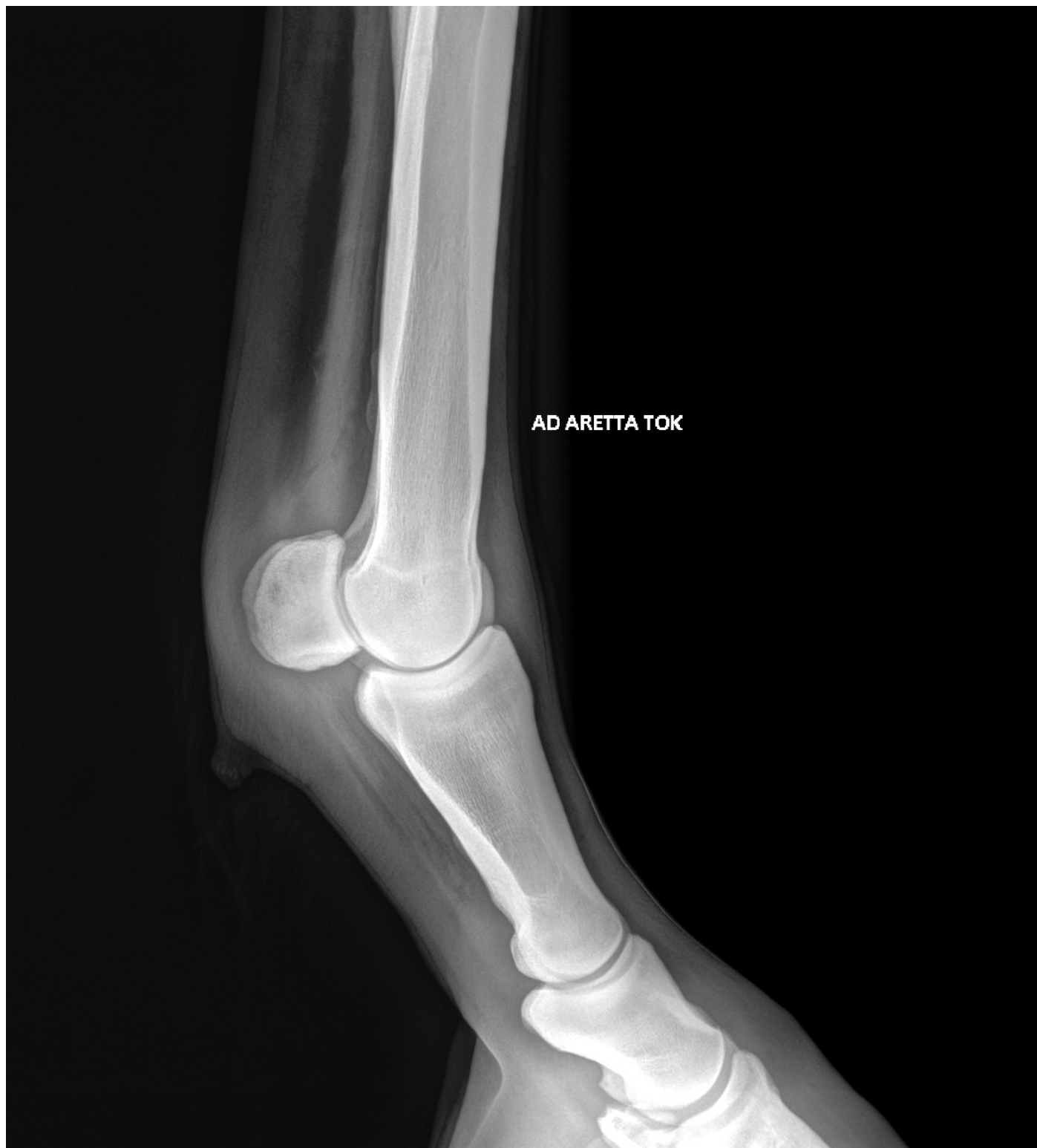

LOTE: 05

FÊMEA



ARETA TOK

AREZZO VDL X VIOLETA TOK

EXAMES DE RAIO X



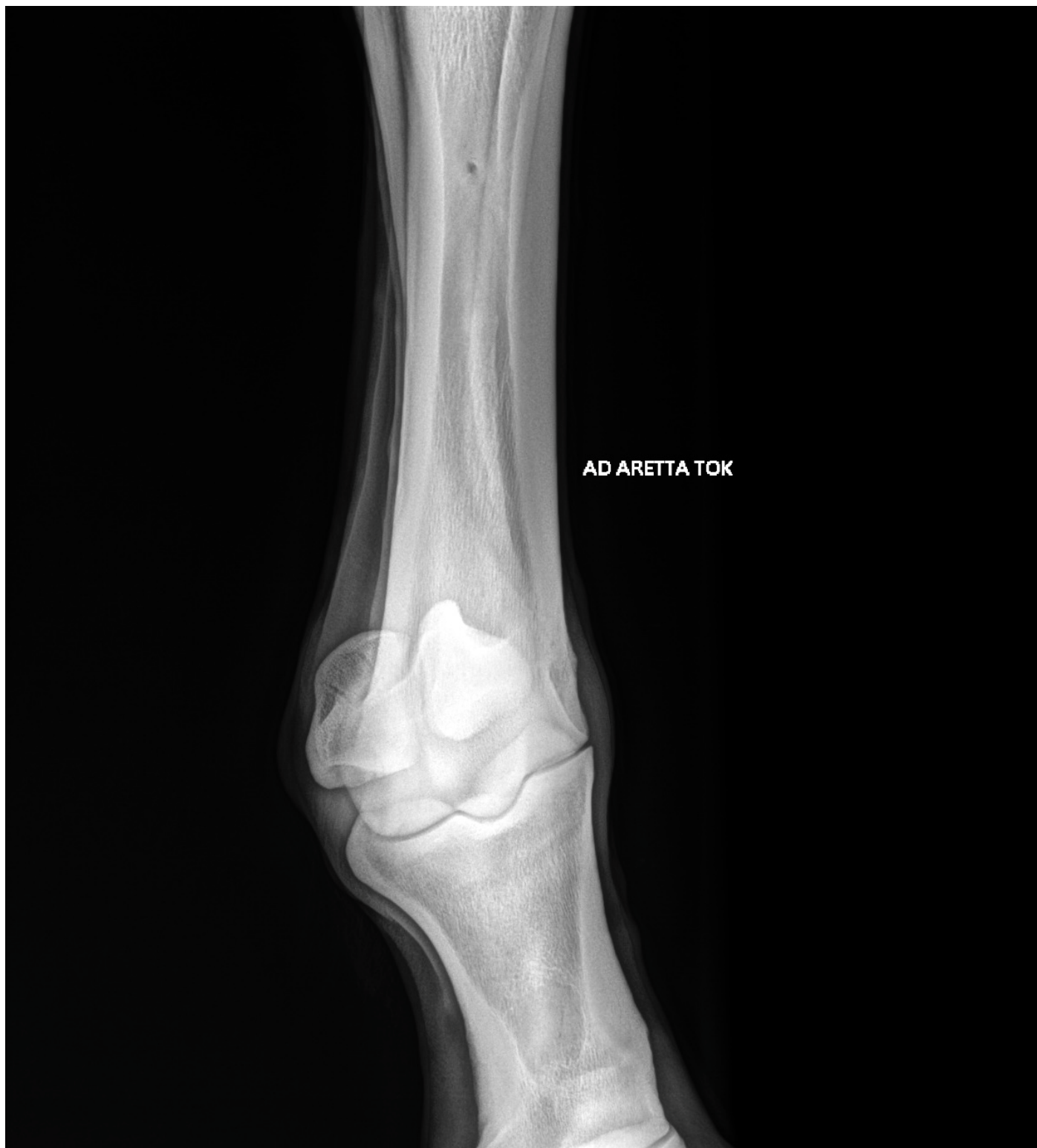

LOTE: 05

FÊMEA



ARETA TOK

AREZZO VDL X VIOLETA TOK

EXAMES DE RAIOS X



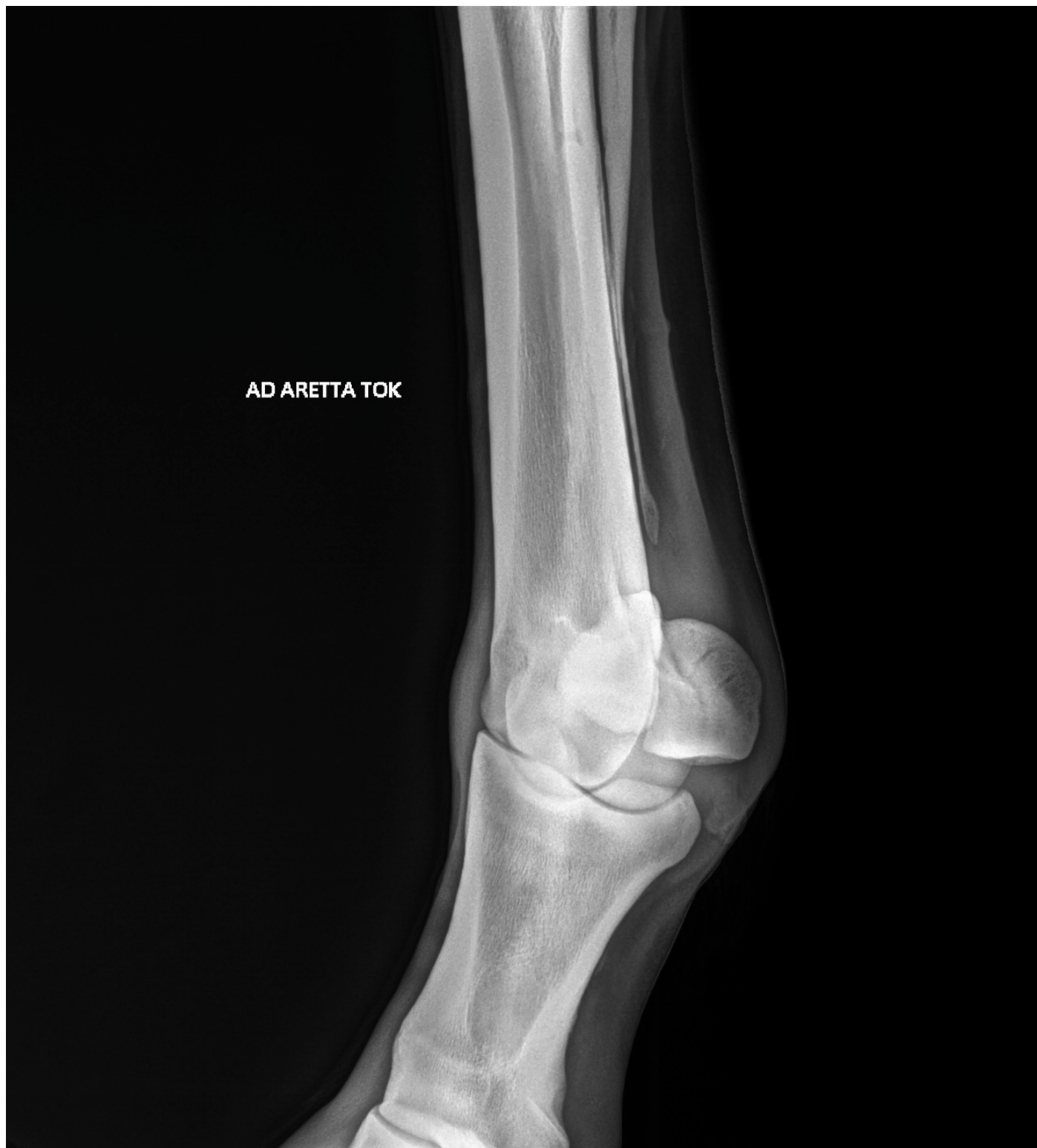

LOTE: 05

FÊMEA



ARETA TOK

AREZZO VDL X VIOLETA TOK

EXAMES DE RAIO X

PE ARETTA TOK



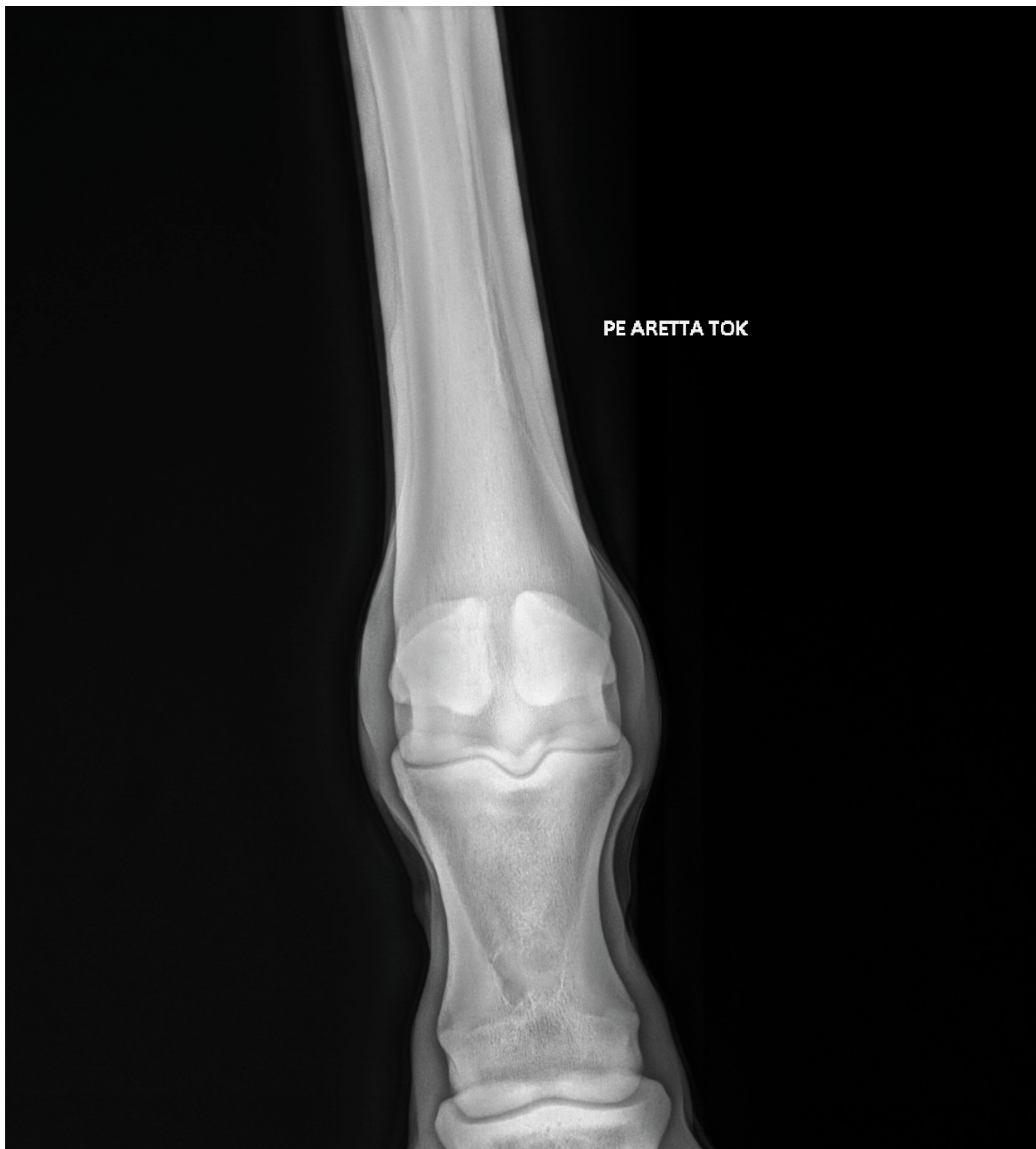

LOTE: 05

FÊMEA



ARETA TOK

AREZZO VDL X VIOLETA TOK

EXAMES DE RAIO X



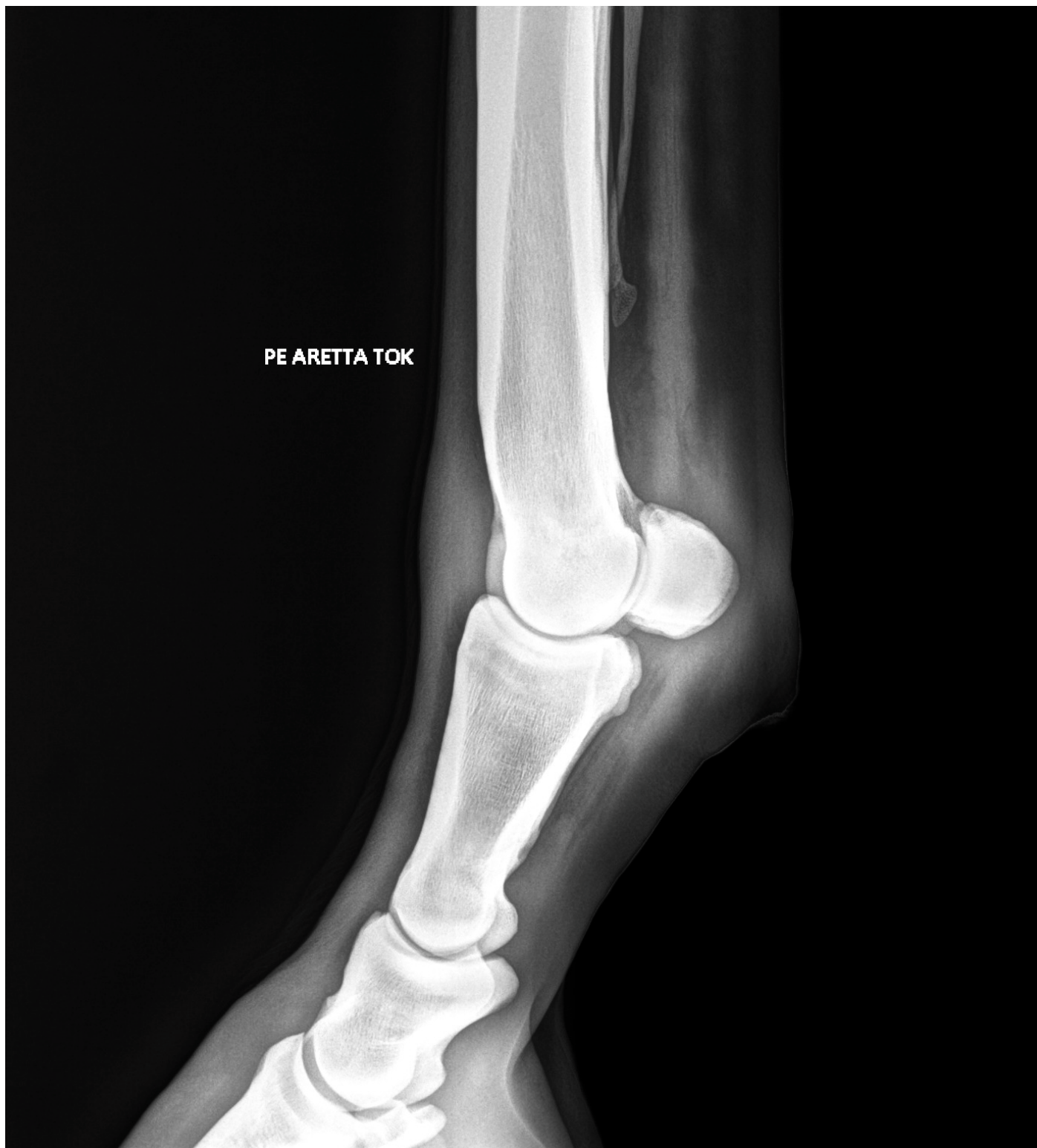

LOTE: 05

FÊMEA



ARETA TOK

AREZZO VDL X VIOLETA TOK

EXAMES DE RAIO X



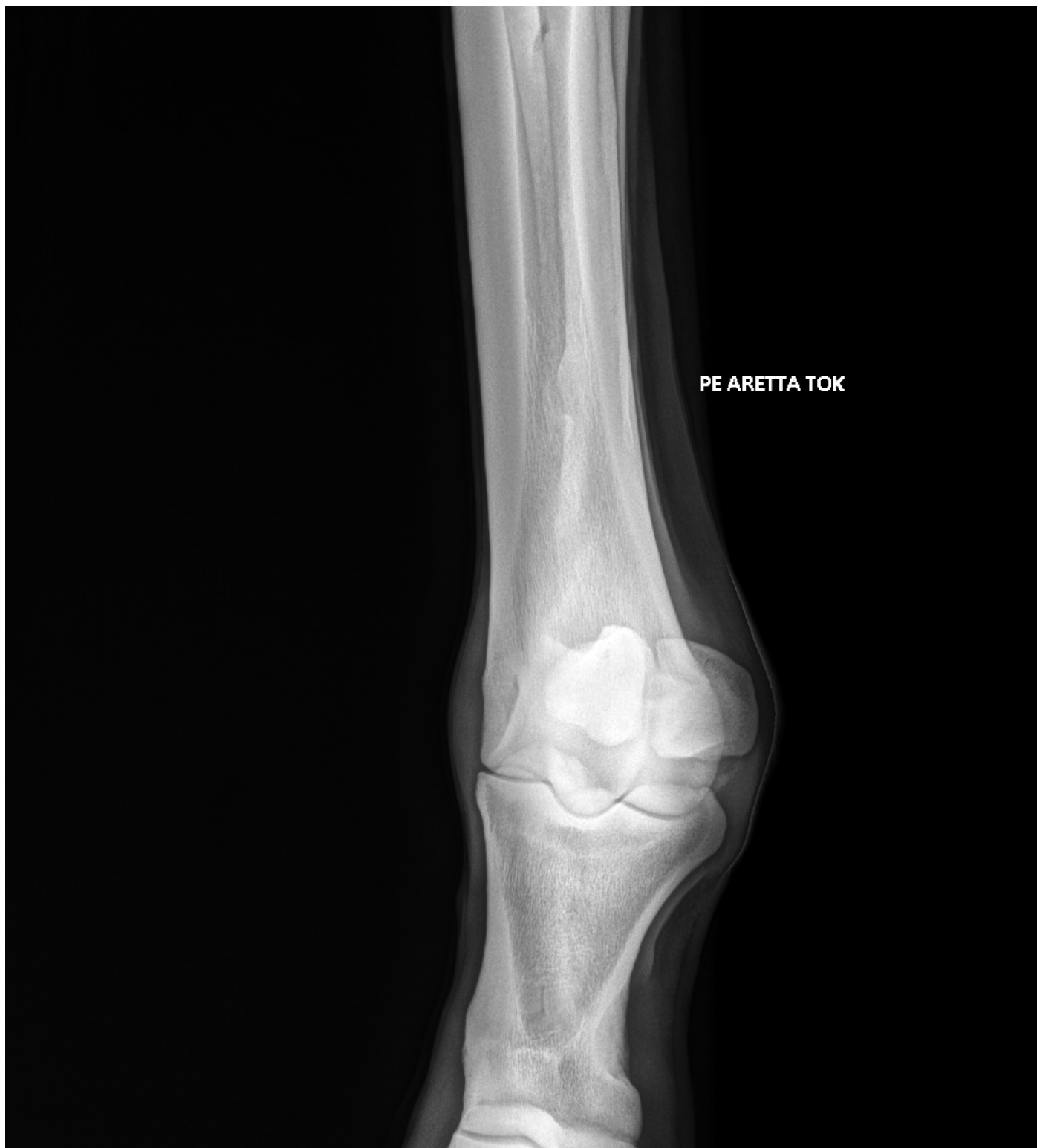

LOTE: 05

FÊMEA



ARETA TOK

AREZZO VDL X VIOLETA TOK

EXAMES DE RAIO X



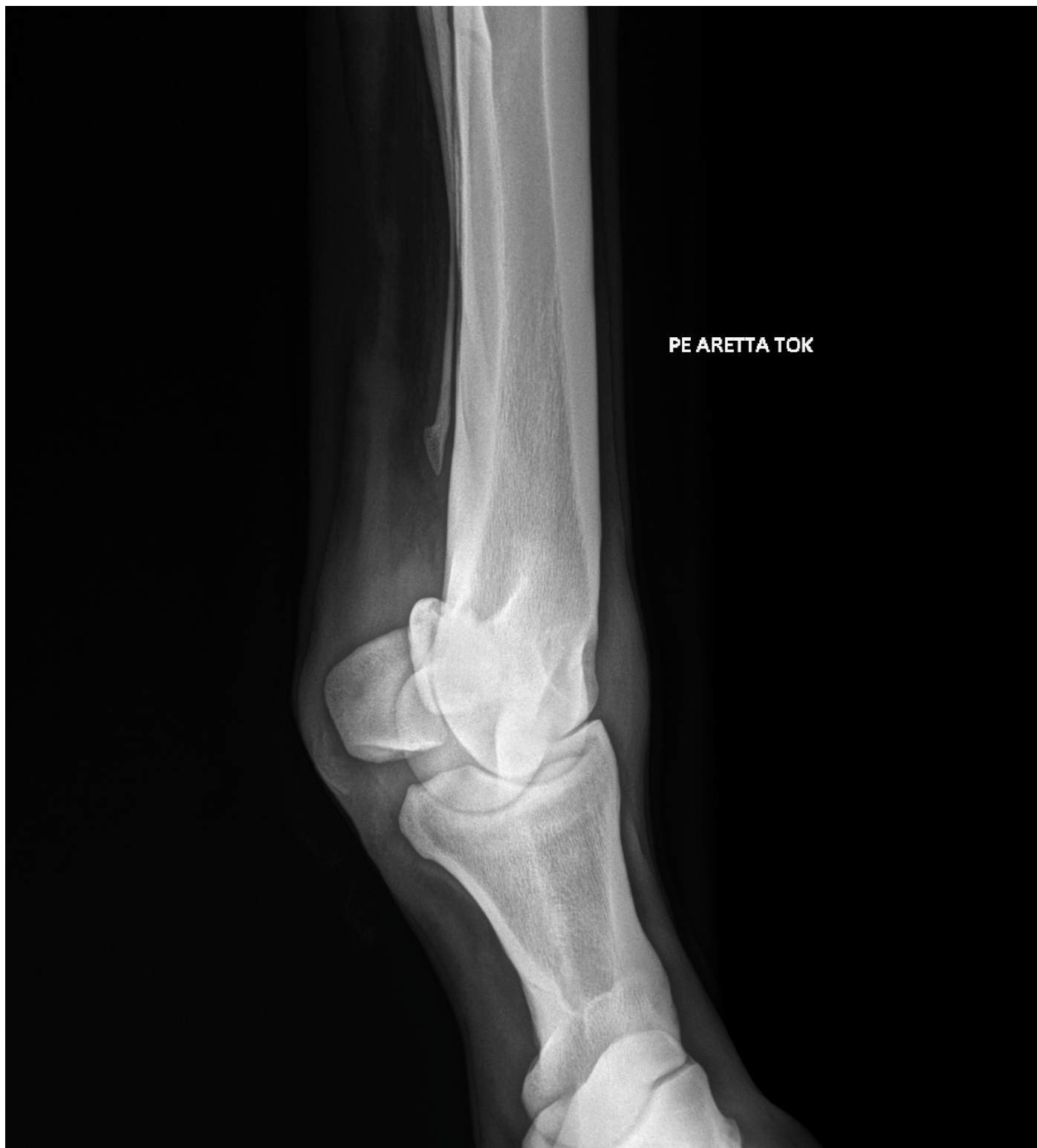

PE ARETTA TOK

LOTE: 05

FÊMEA



ARETA TOK

AREZZO VDL X VIOLETA TOK

EXAMES DE RAIO X



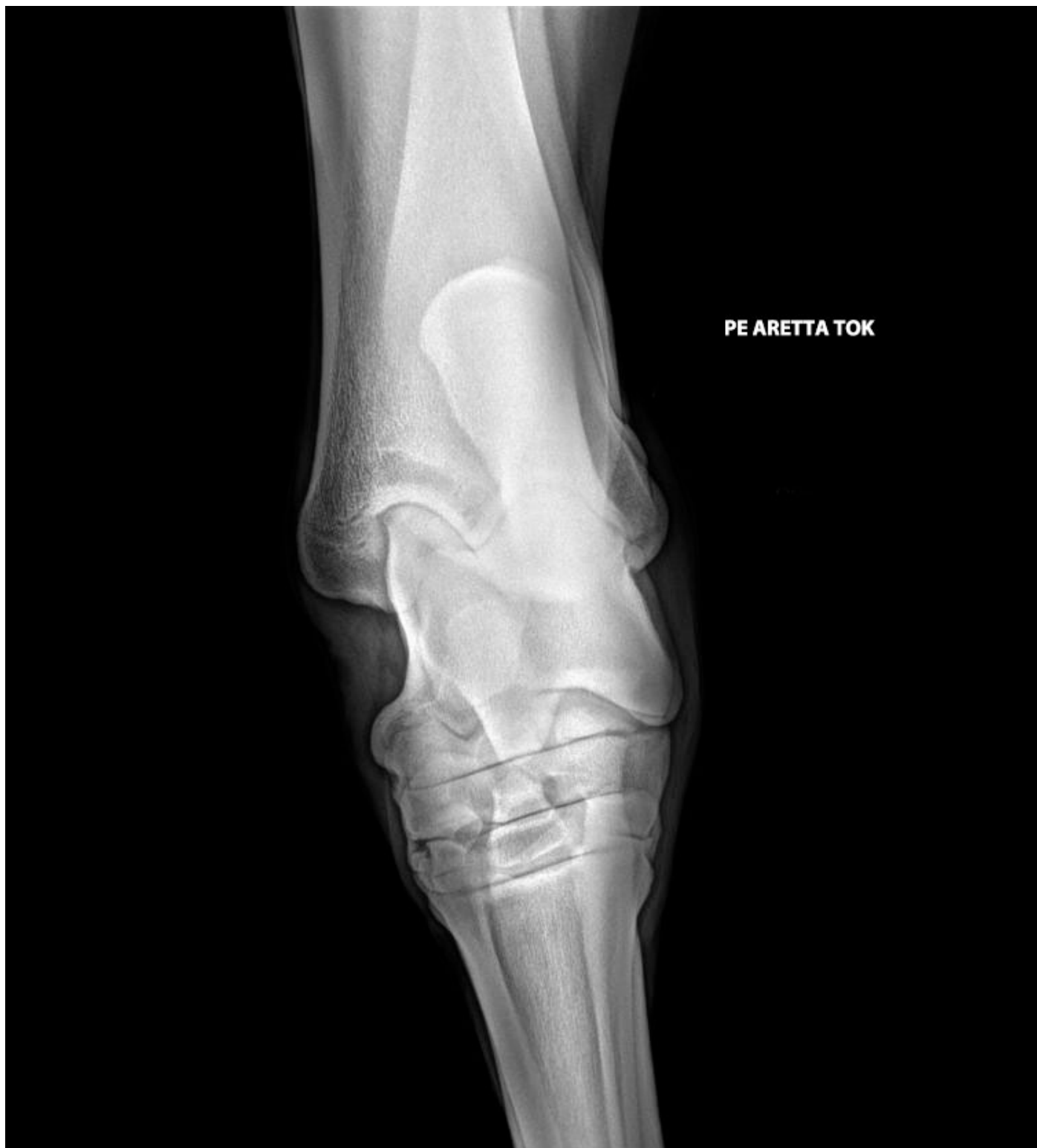

LOTE: 05

FÊMEA



ARETA TOK

AREZZO VDL X VIOLETA TOK

EXAMES DE RAIO X



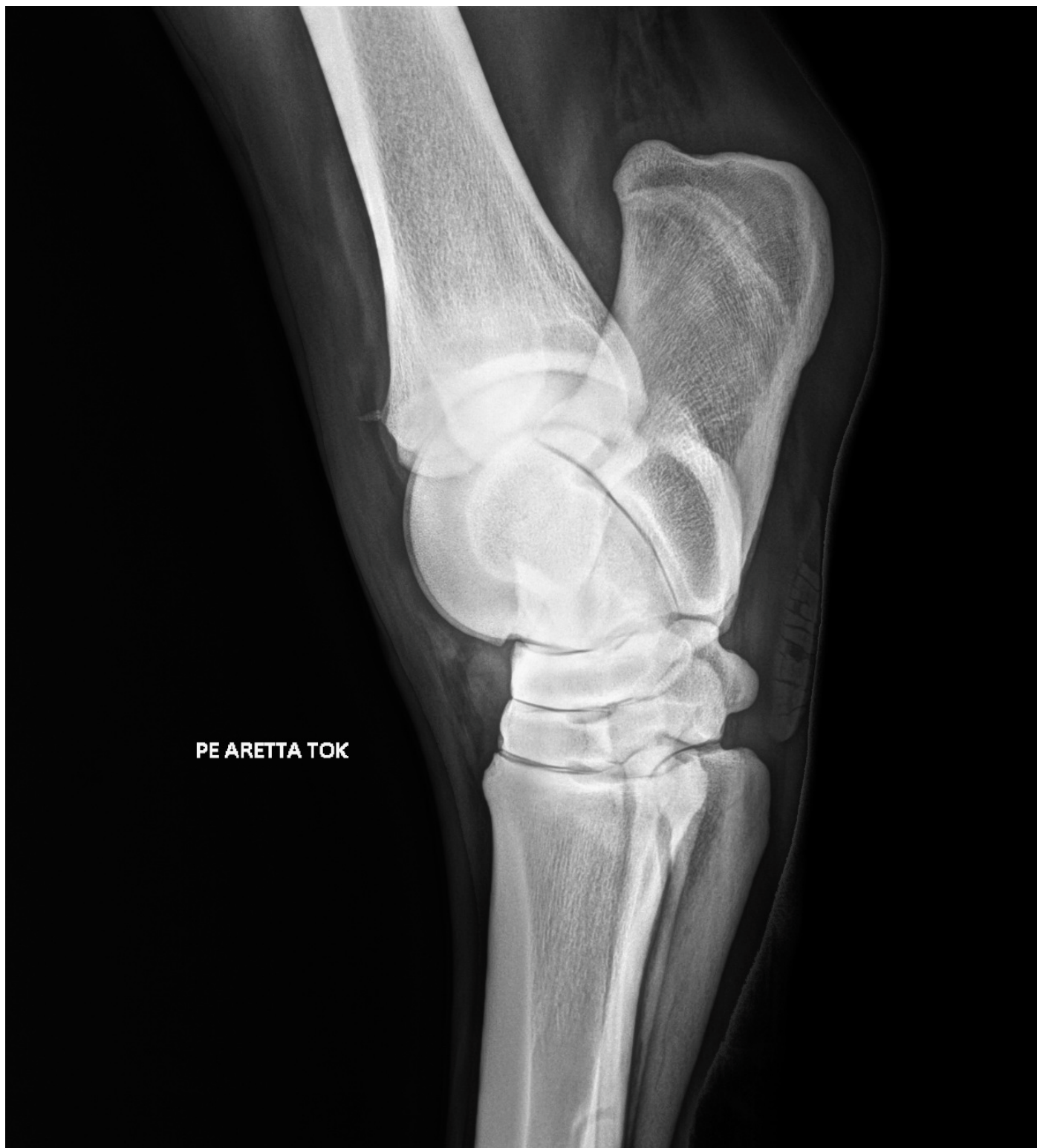

PE ARETTA TOK

LOTE: 05

FÊMEA



ARETA TOK

AREZZO VDL X VIOLETA TOK

EXAMES DE RAIO X



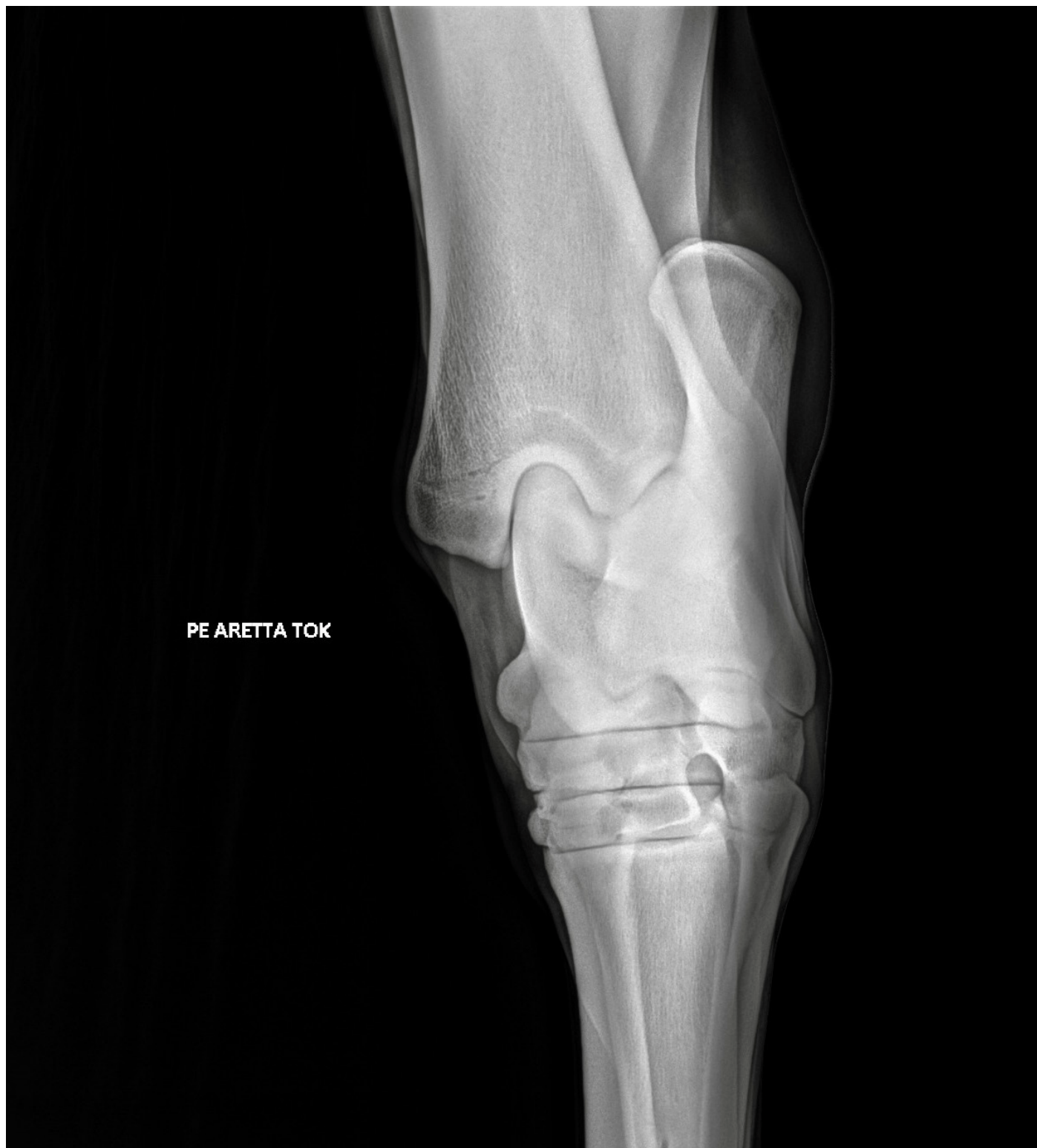

LOTE: 05

FÊMEA



ARETA TOK

AREZZO VDL X VIOLETA TOK

EXAMES DE RAIOS X



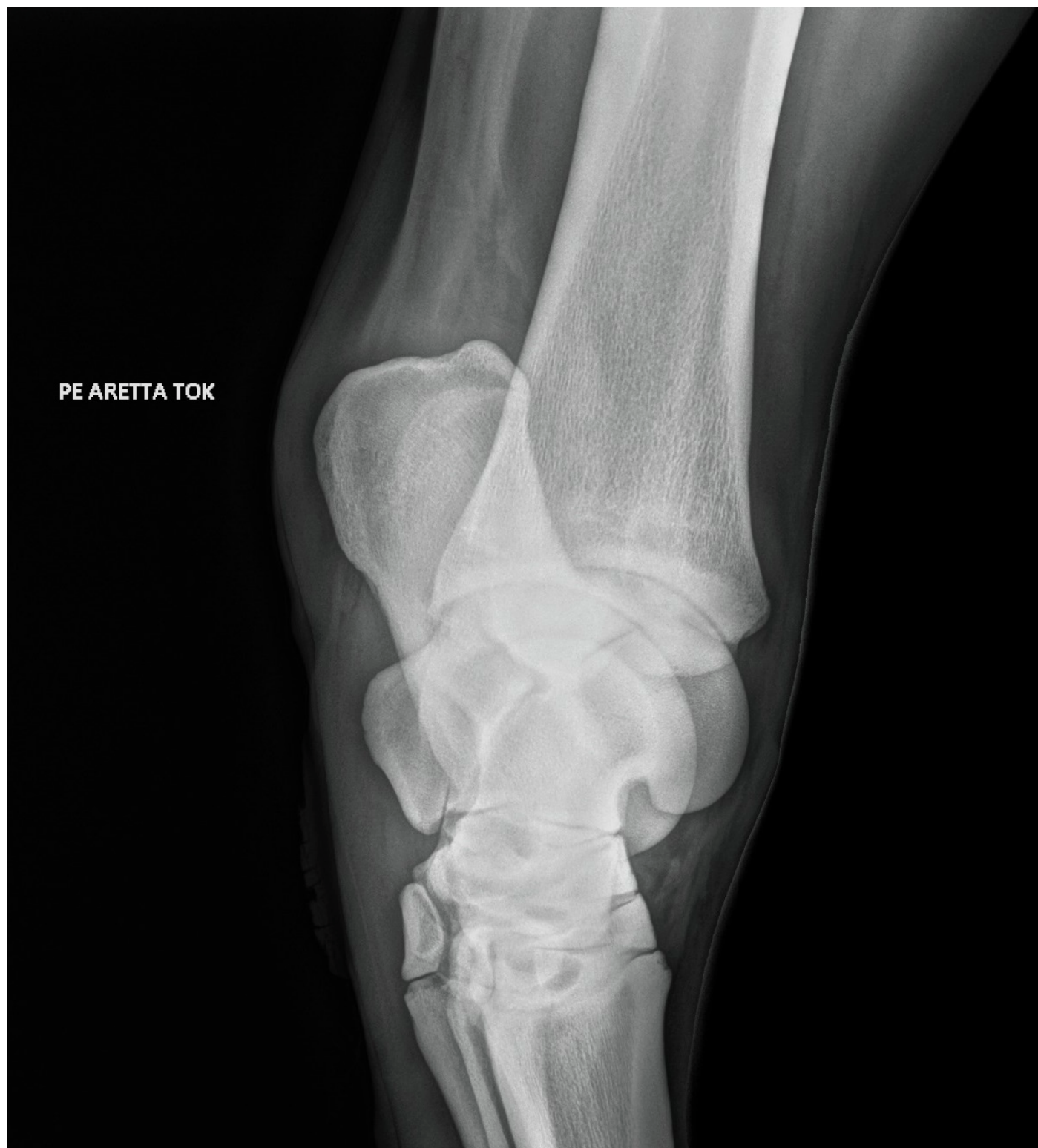

LOTE: 05

FÊMEA



ARETA TOK

AREZZO VDL X VIOLETA TOK

EXAMES DE RAIO X



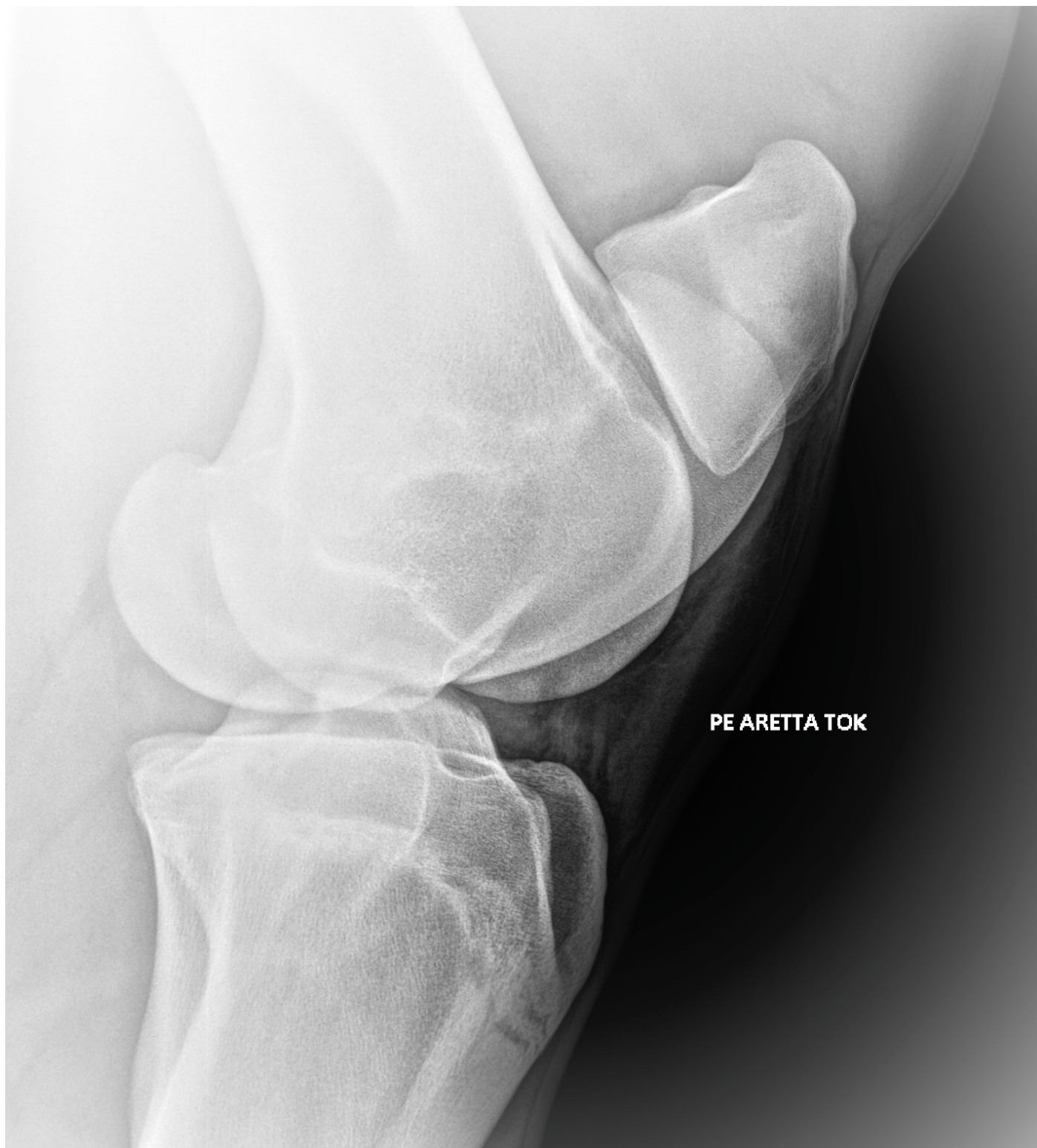

PE ARETTA TOK

LOTE: 05

FÊMEA



ARETA TOK

AREZZO VDL X VIOLETA TOK

EXAMES DE RAIO X



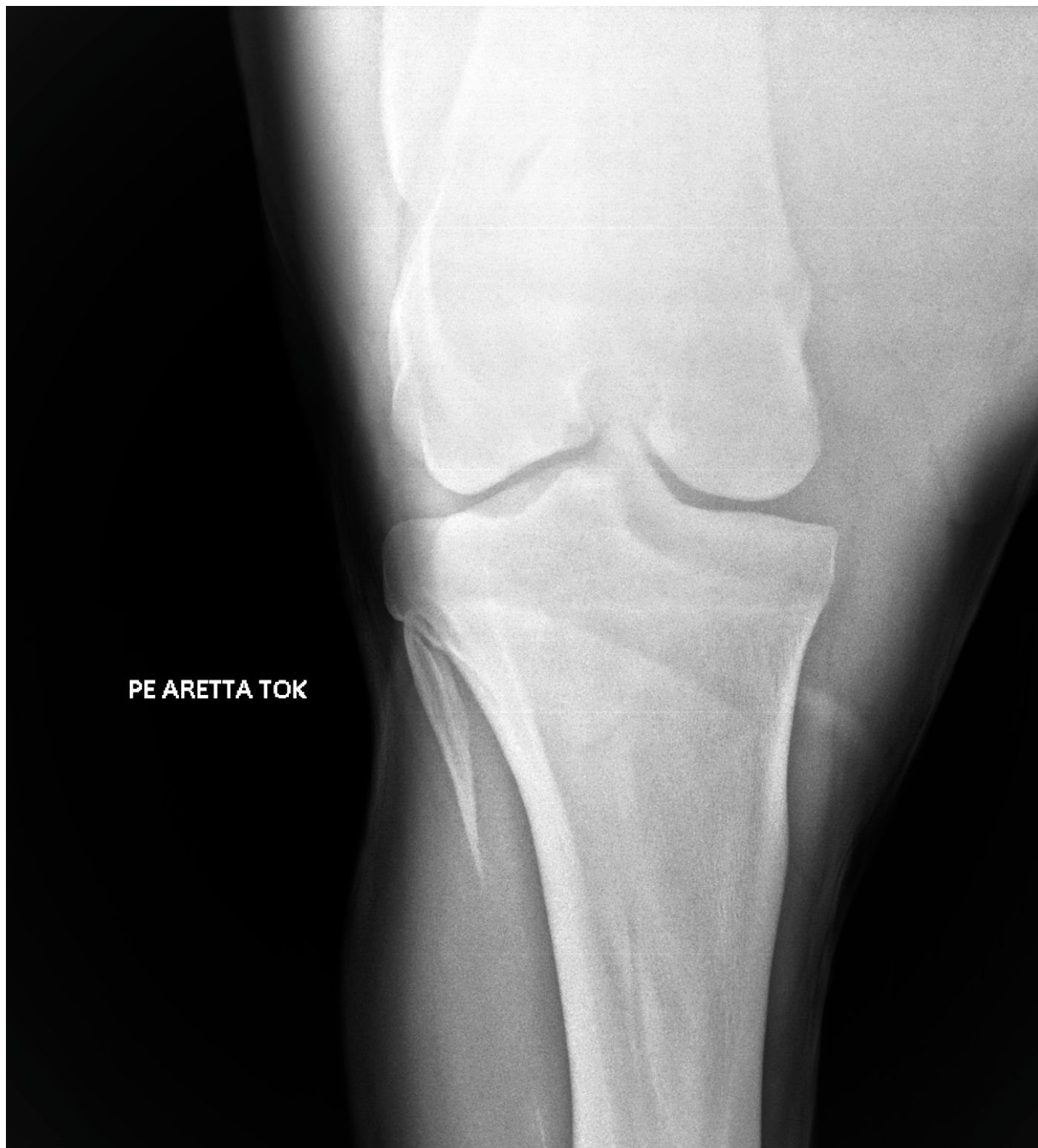

PE ARETTA TOK

LOTE: 05

FÊMEA



ARETA TOK

AREZZO VDL X VIOLETA TOK

EXAMES DE RAIO X



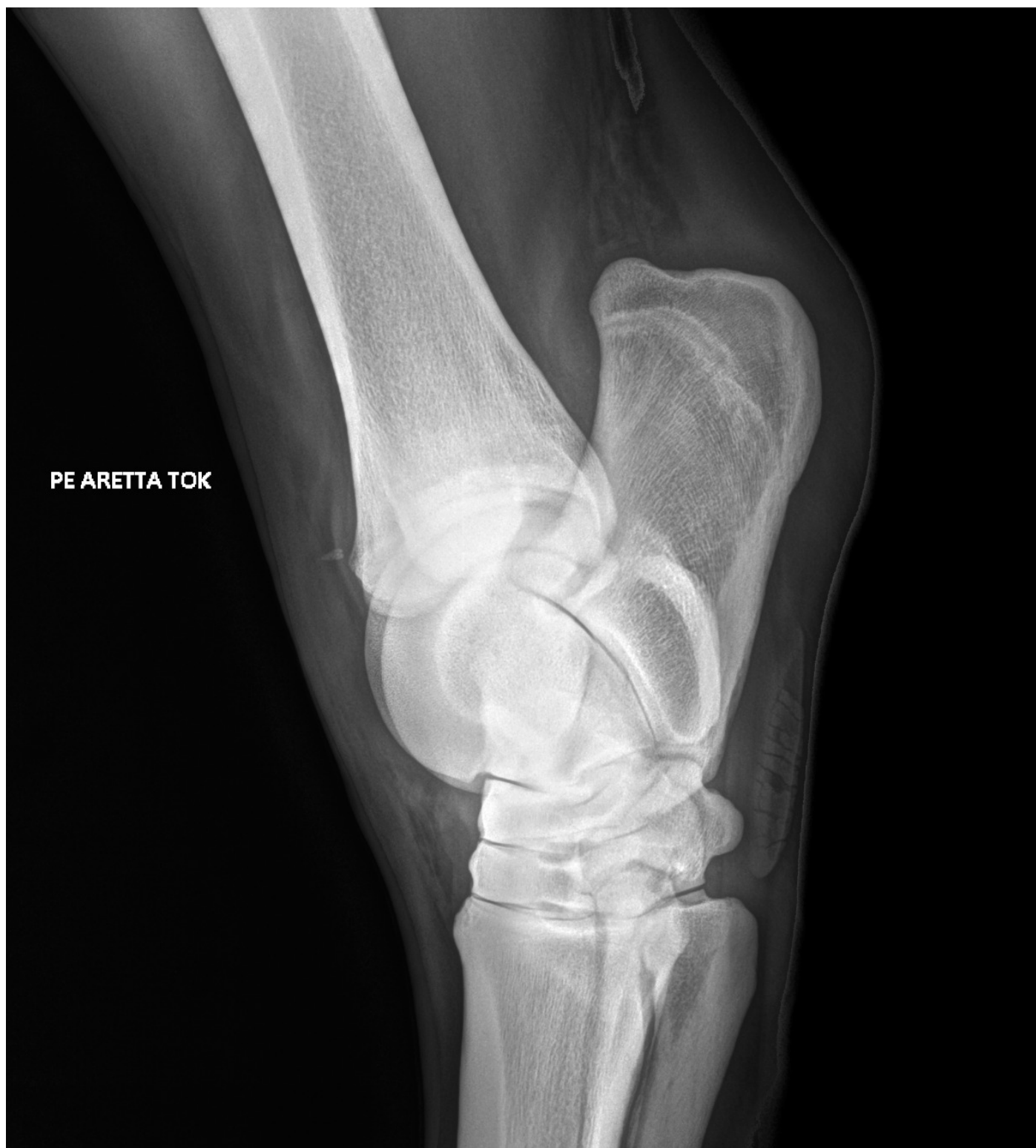

LOTE: 05

FÊMEA



ARETA TOK

AREZZO VDL X VIOLETA TOK

EXAMES DE RAIO X

PD ARETTA TOK



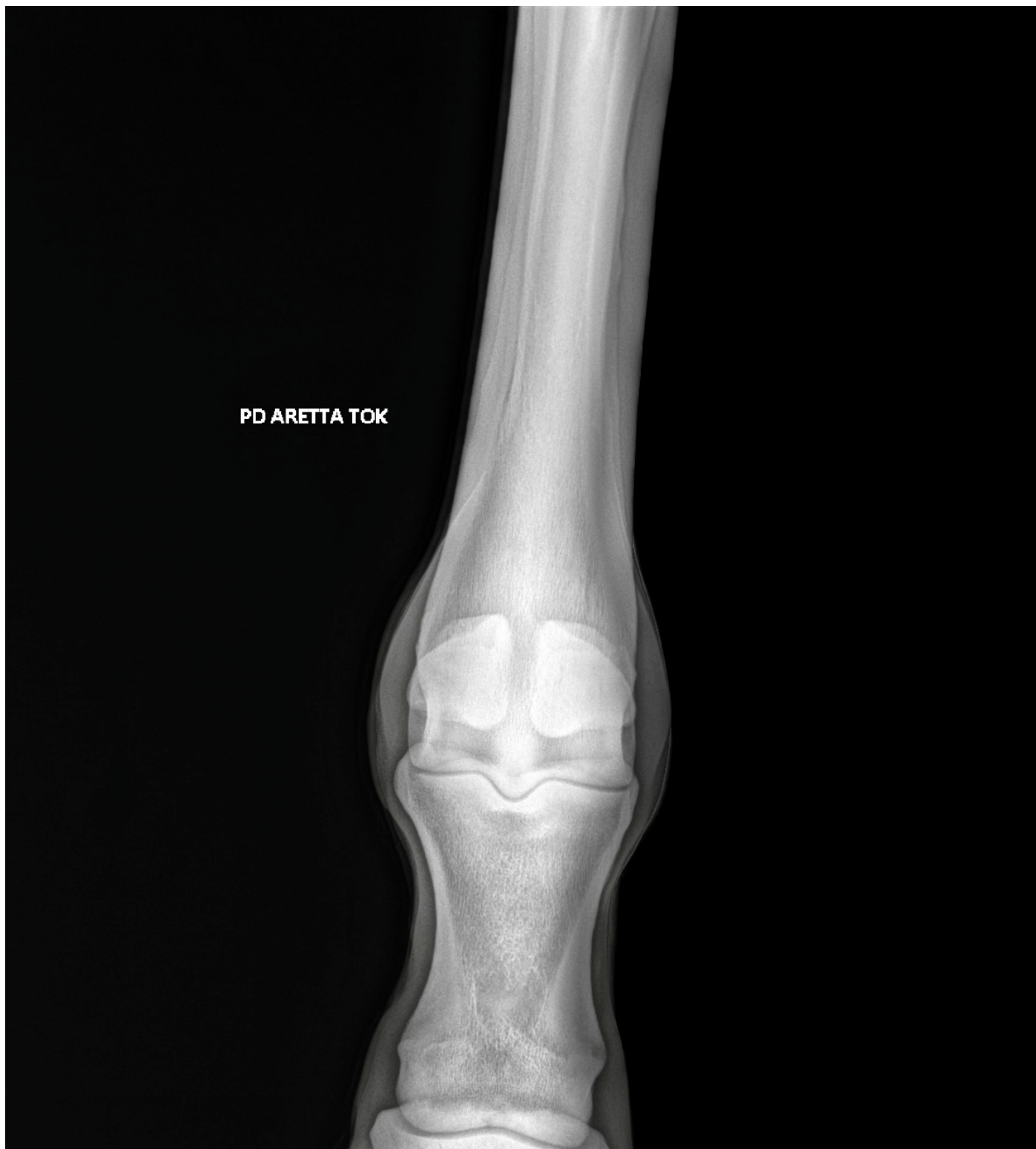

LOTE: 05

FÊMEA



ARETA TOK

AREZZO VDL X VIOLETA TOK

EXAMES DE RAIO X



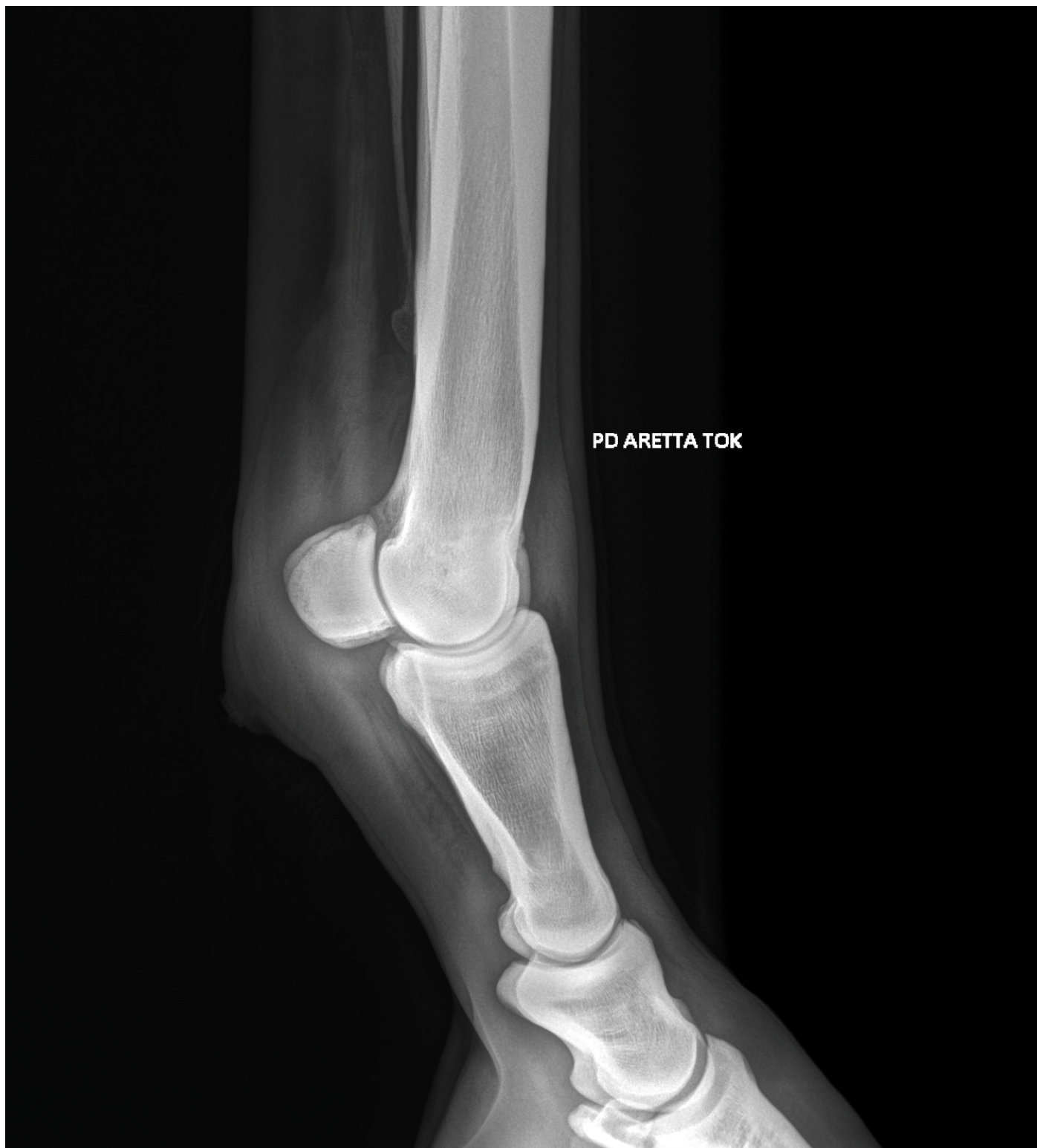

LOTE: 05

FÊMEA



ARETA TOK

AREZZO VDL X VIOLETA TOK

EXAMES DE RAIOS X

PD ARETTA TOK



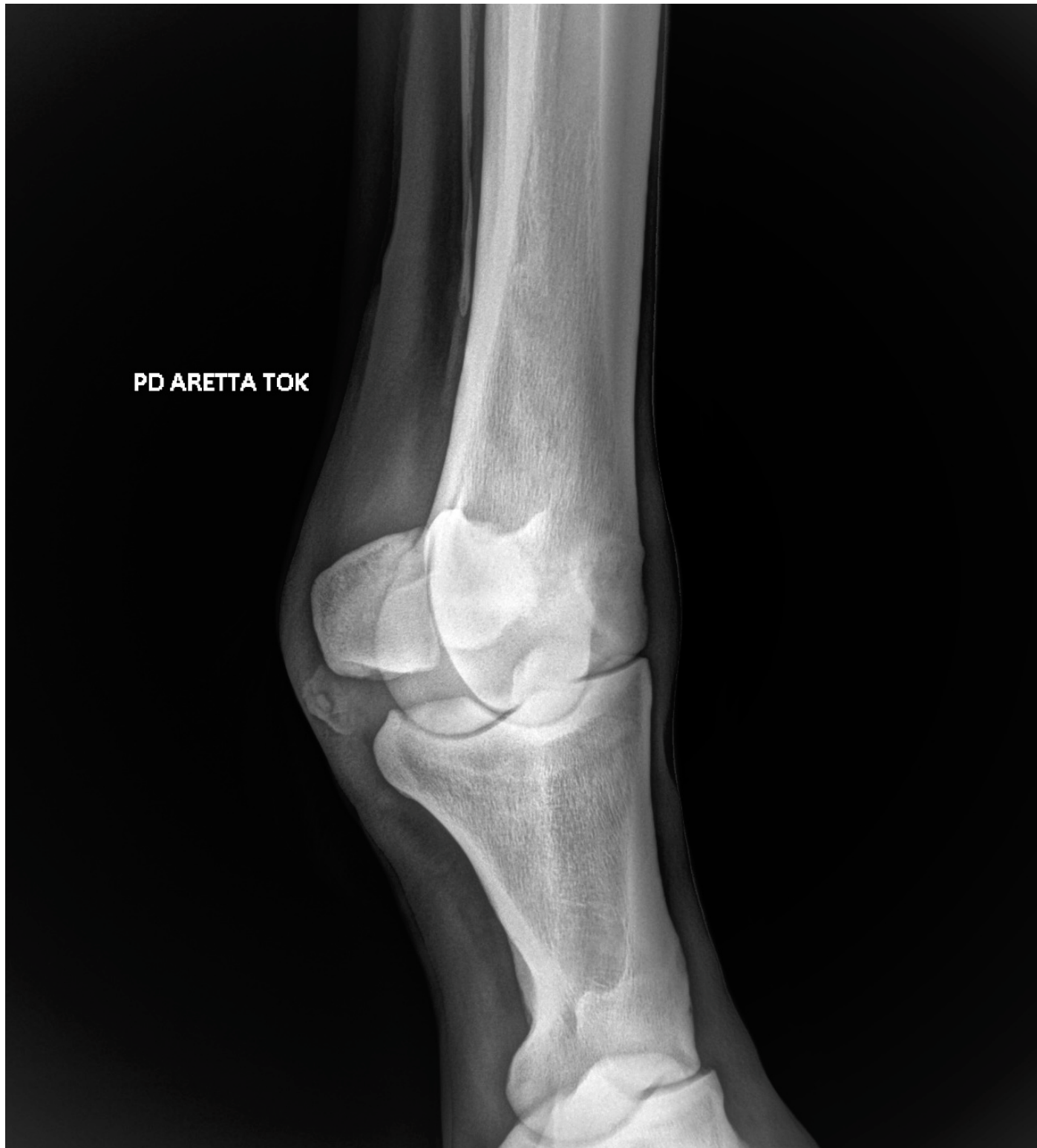

LOTE: 05

FÊMEA



ARETA TOK

AREZZO VDL X VIOLETA TOK

EXAMES DE RAIO X



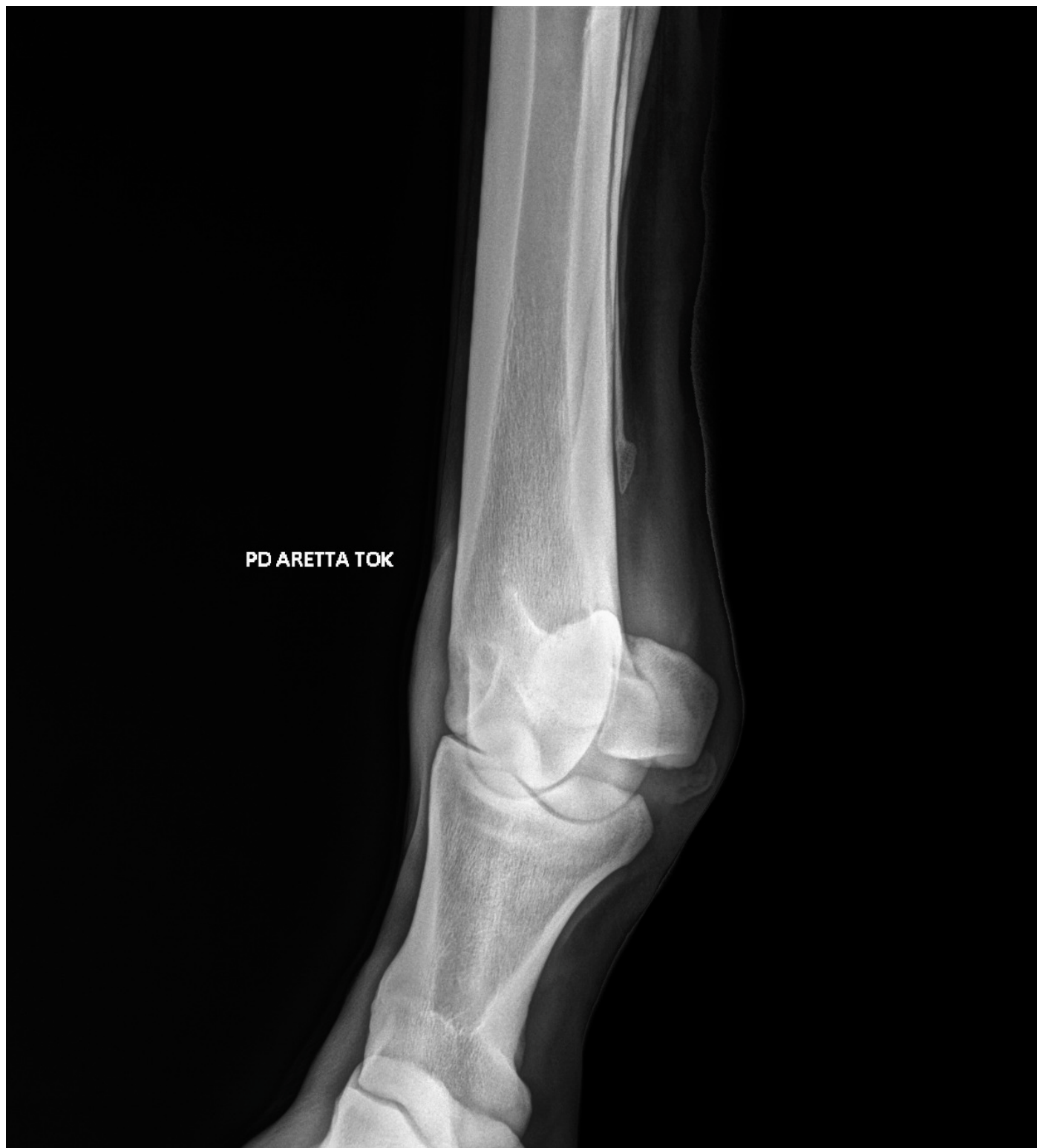

LOTE: 05

FÊMEA



ARETA TOK

AREZZO VDL X VIOLETA TOK

EXAMES DE RAIO X



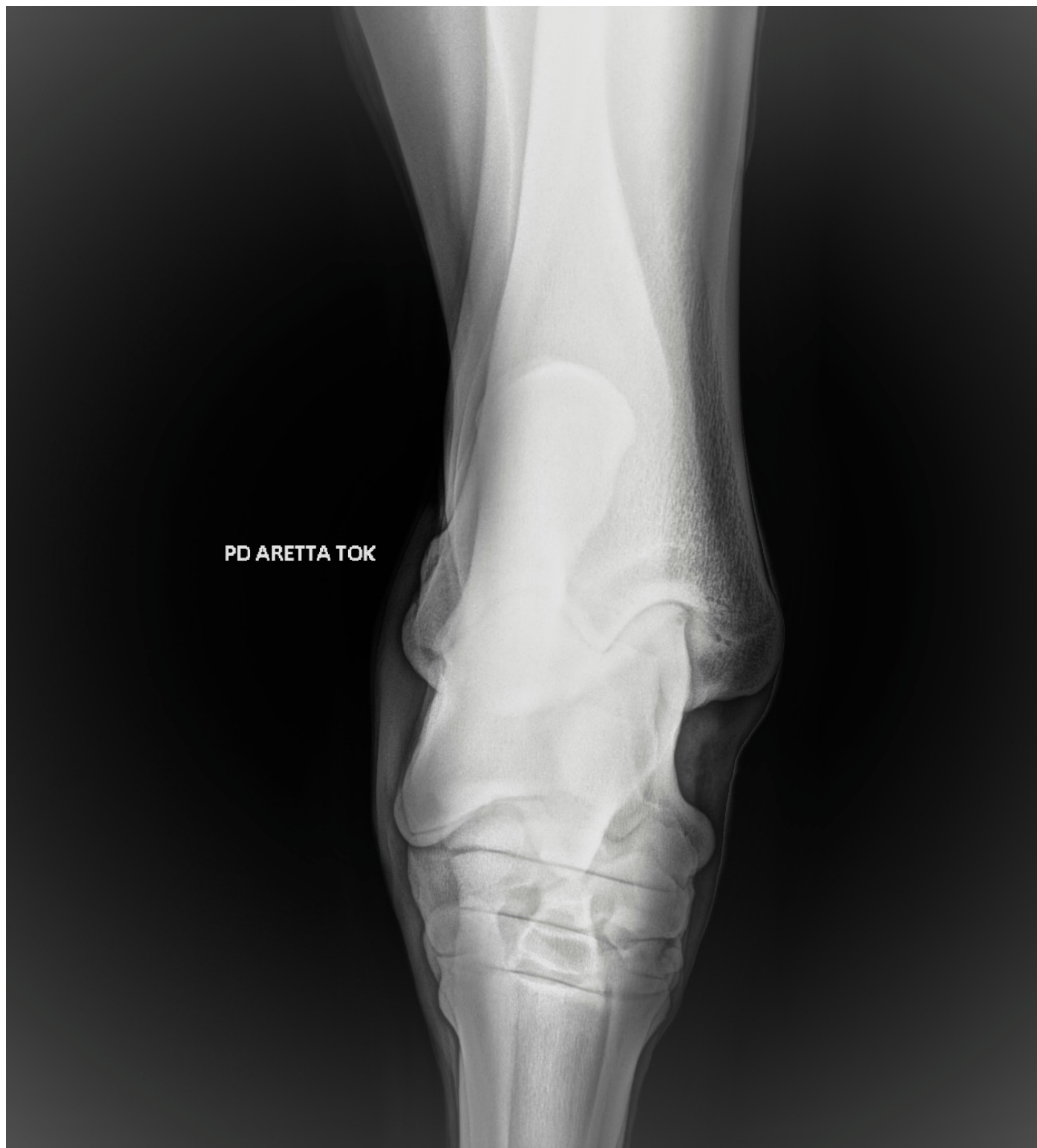

LOTE: 05

FÊMEA



ARETA TOK

AREZZO VDL X VIOLETA TOK

EXAMES DE RAIO X



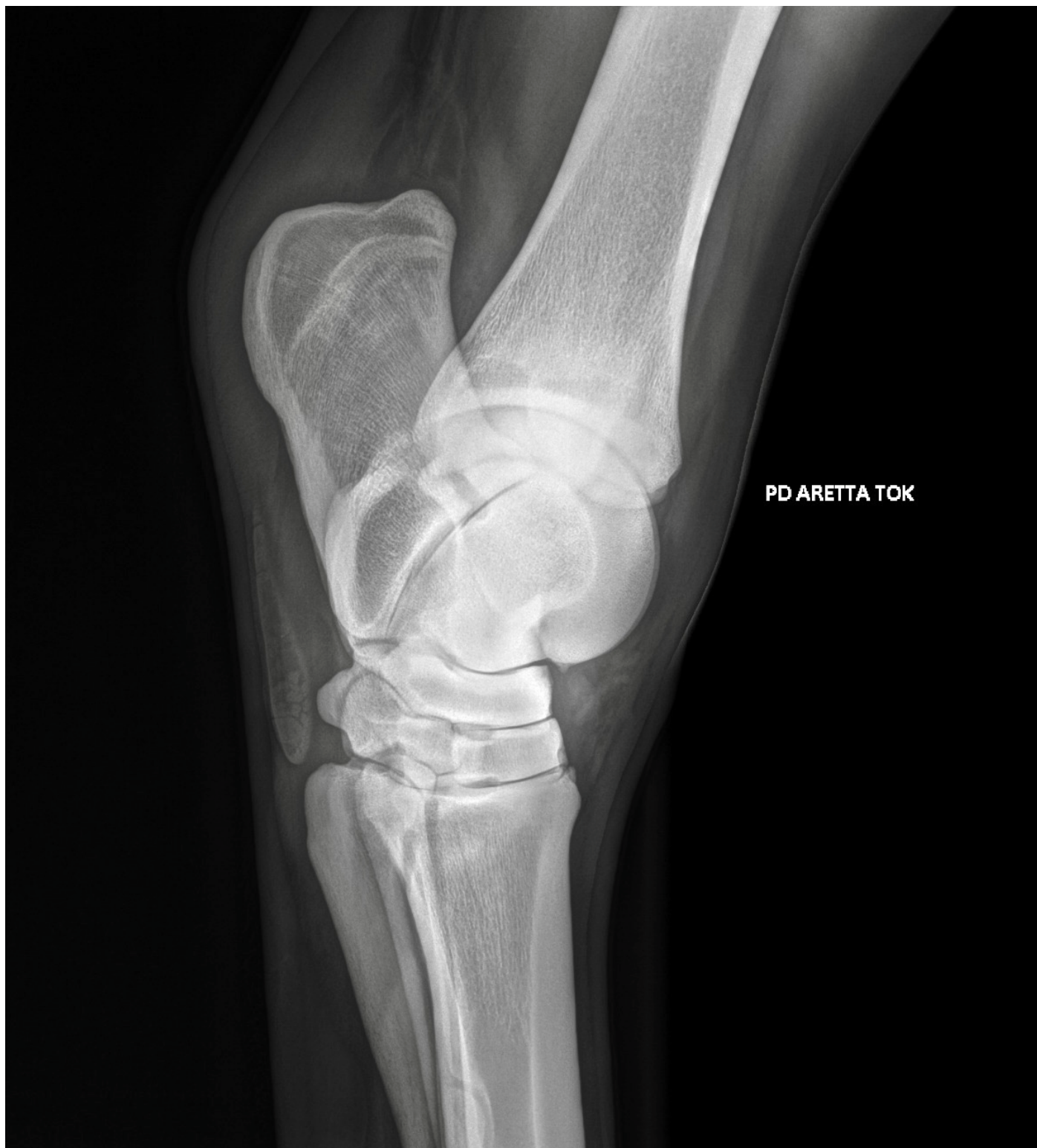

LOTE: 05

FÊMEA



ARETA TOK

AREZZO VDL X VIOLETA TOK

EXAMES DE RAIO X



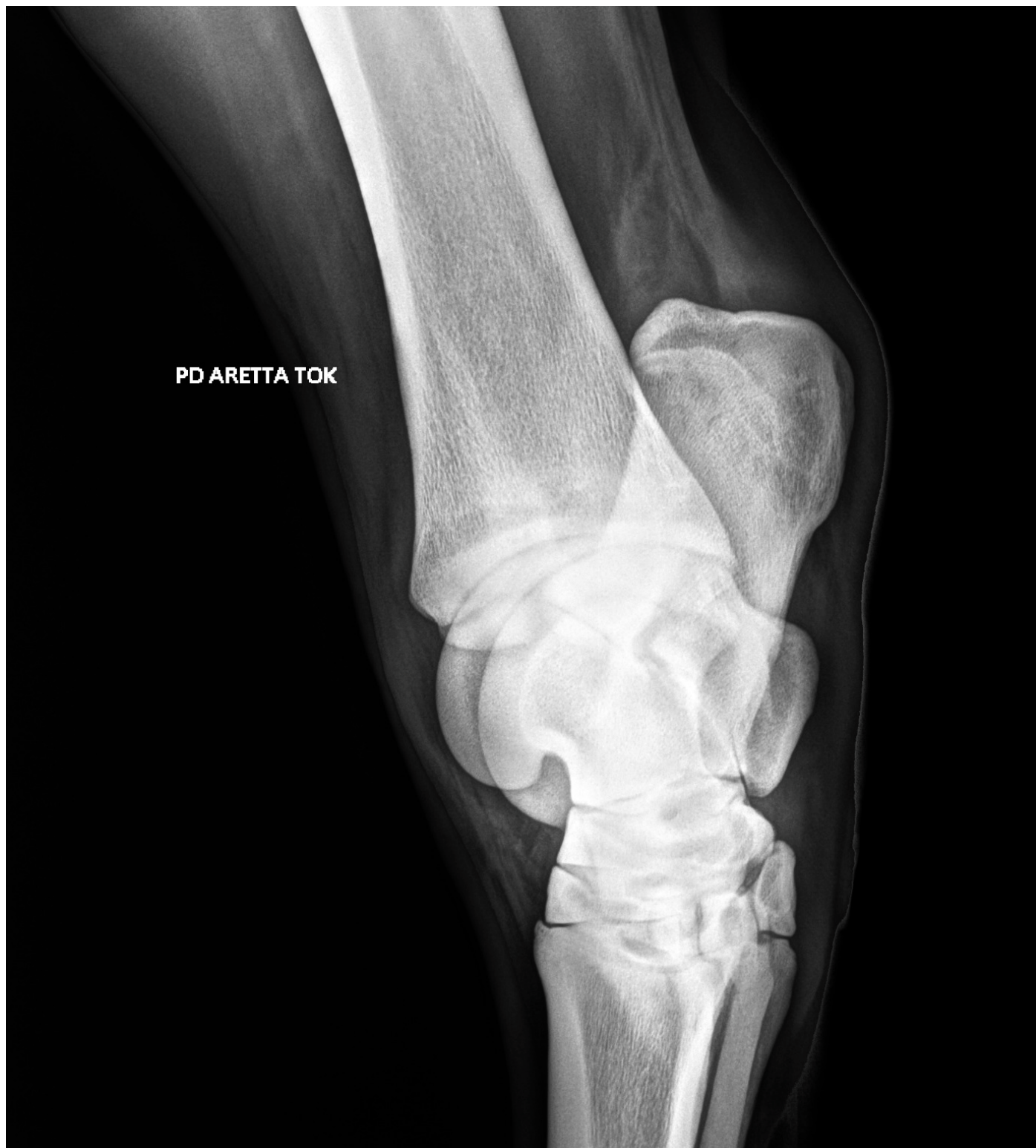

LOTE: 05

FÊMEA



ARETA TOK

AREZZO VDL X VIOLETA TOK

EXAMES DE RAIO X



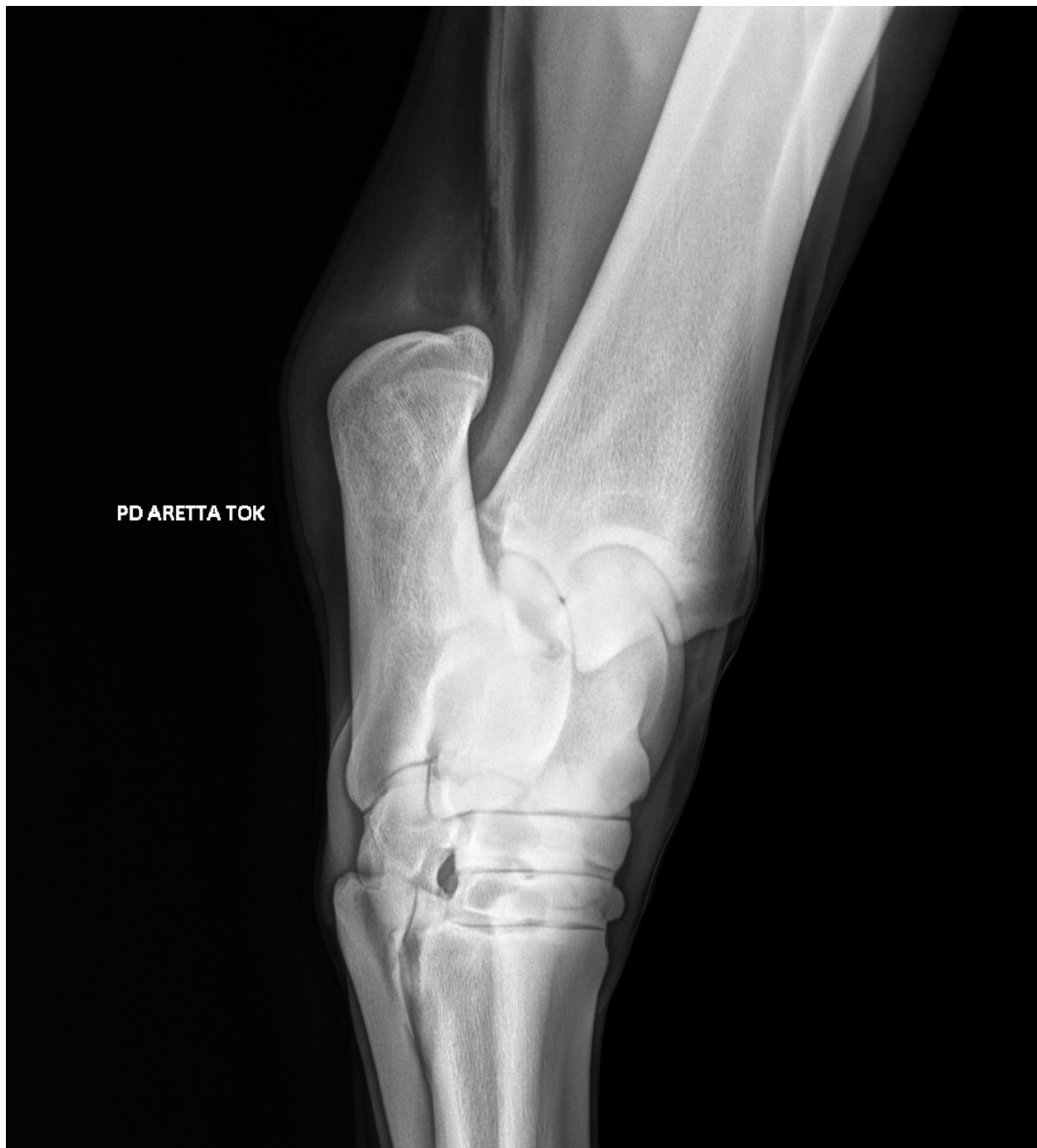

LOTE: 05

FÊMEA



ARETA TOK

AREZZO VDL X VIOLETA TOK

EXAMES DE RAIO X



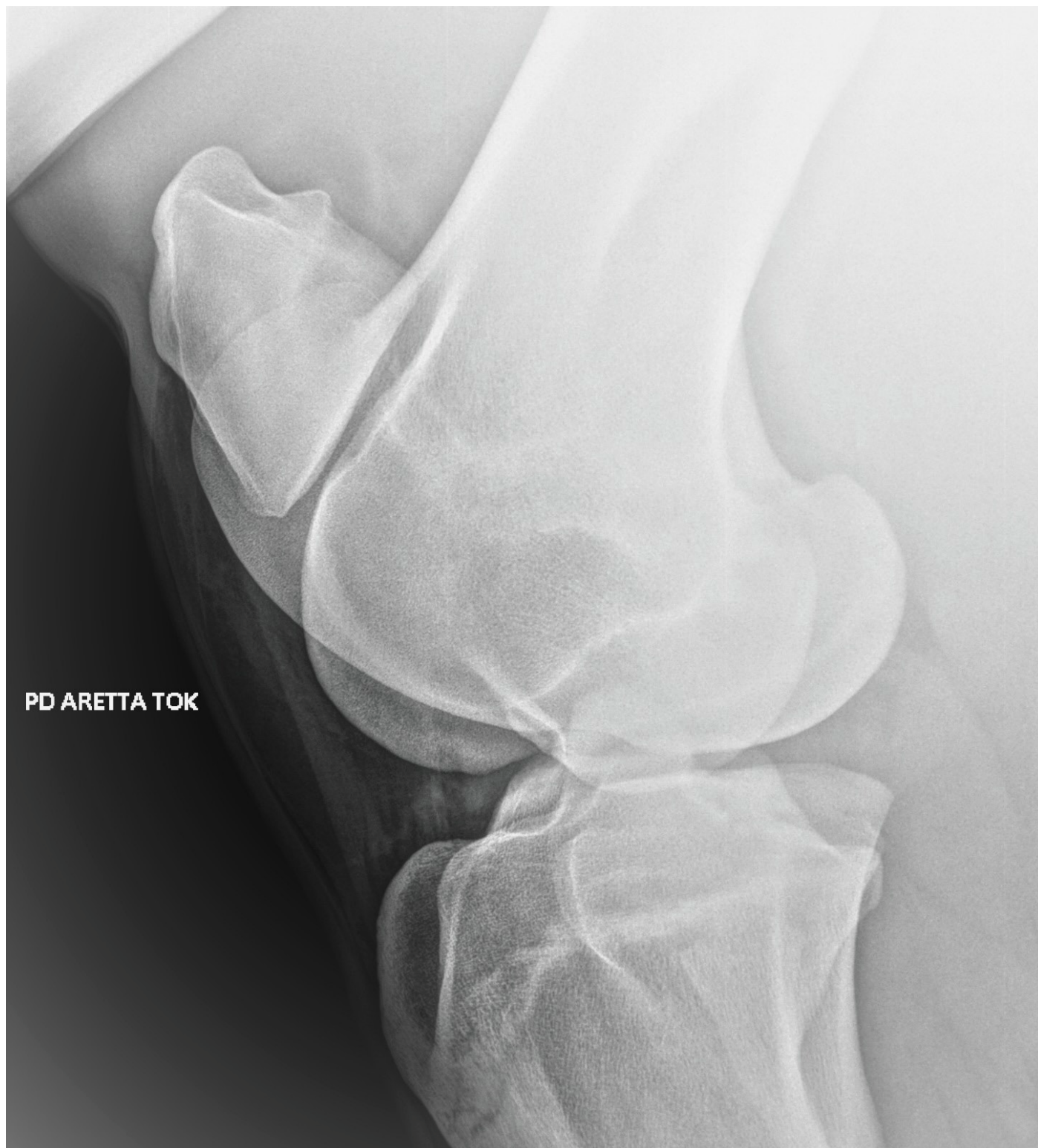

PD ARETTA TOK

LOTE: 05

FÊMEA



ARETA TOK

AREZZO VDL X VIOLETA TOK

EXAMES DE RAIO X



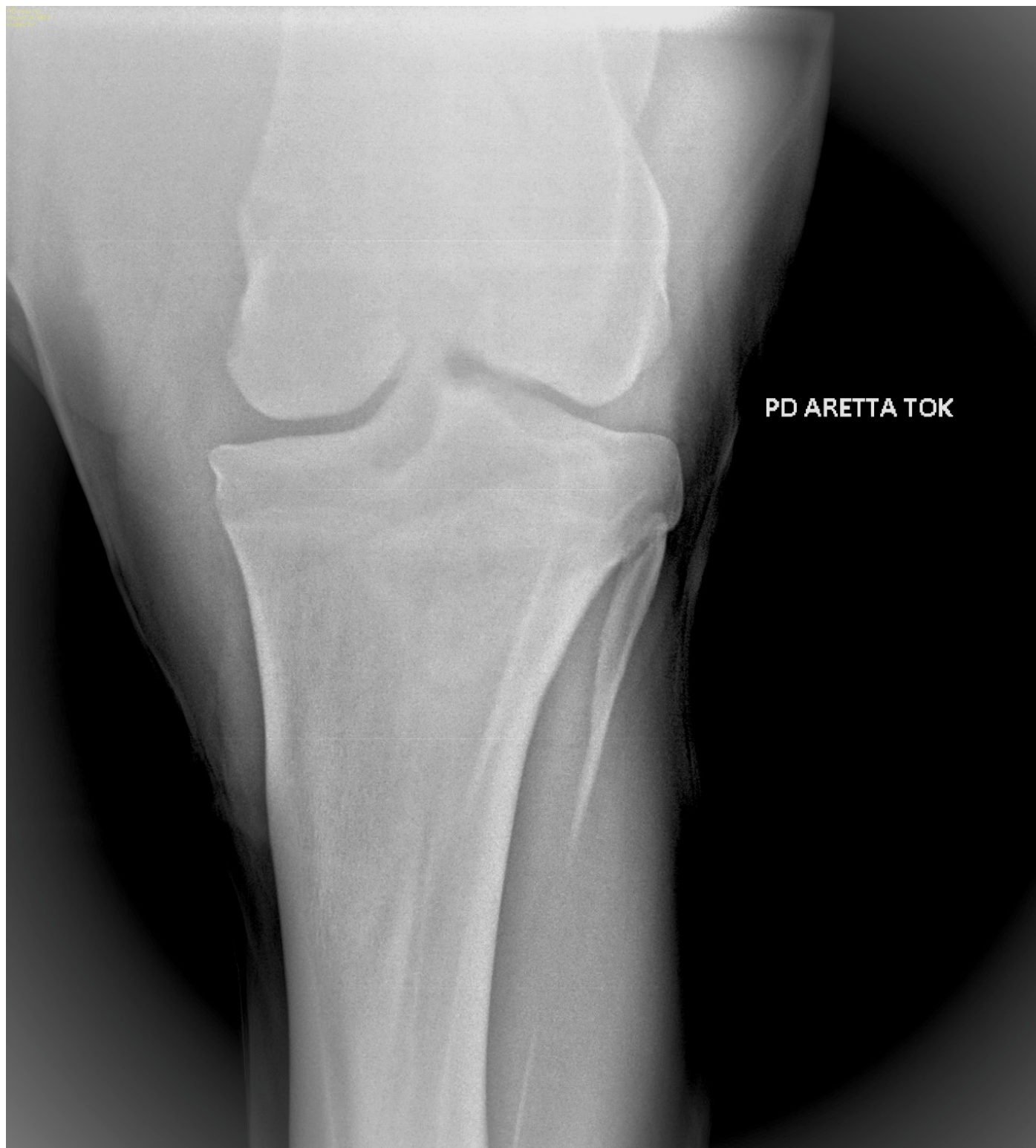

LOTE: 05

FÊMEA



ARETA TOK

AREZZO VDL X VIOLETA TOK

EXAMES DE RAIO X



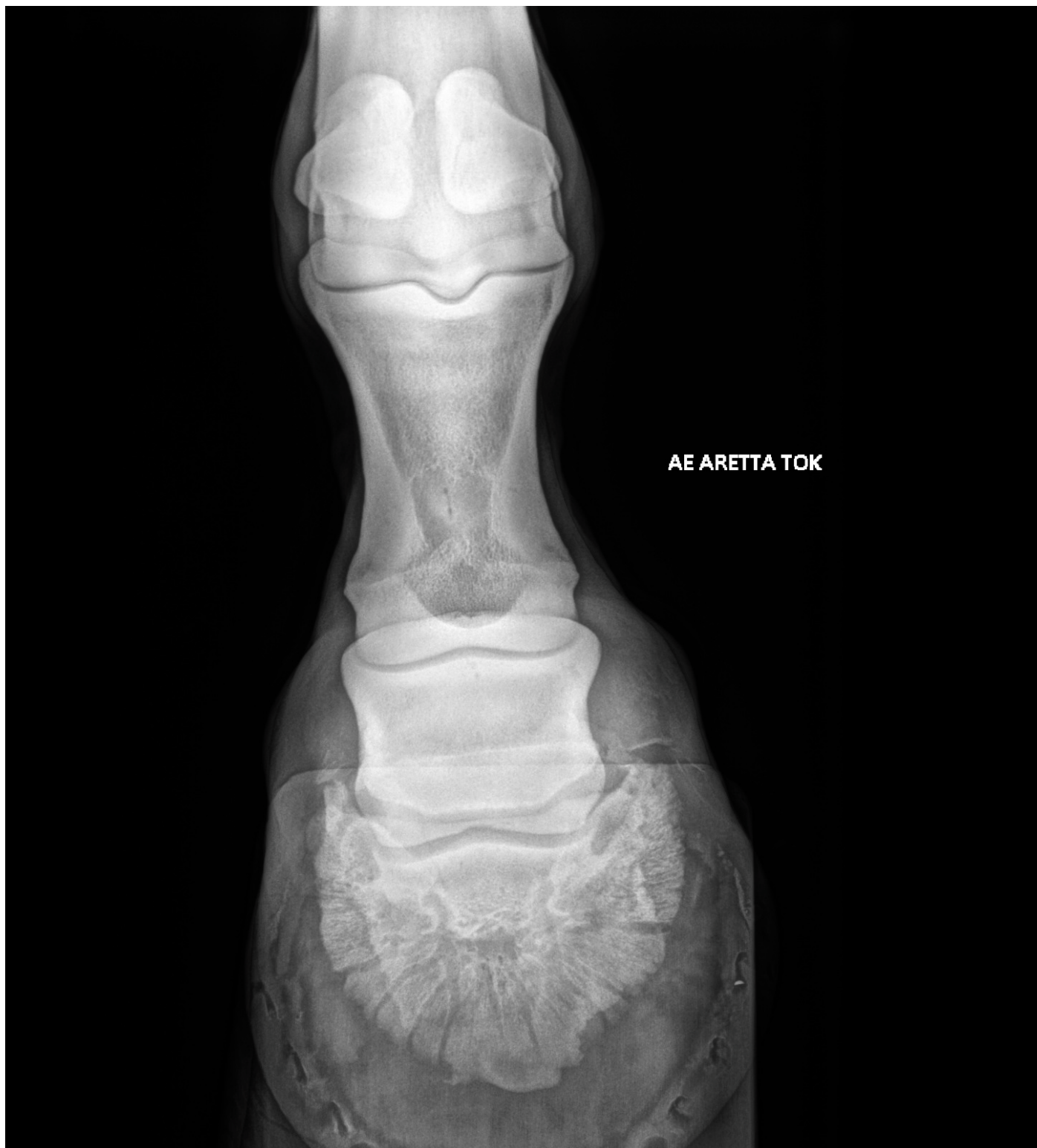

LOTE: 05

FÊMEA



ARETA TOK

AREZZO VDL X VIOLETA TOK

EXAMES DE RAIO X



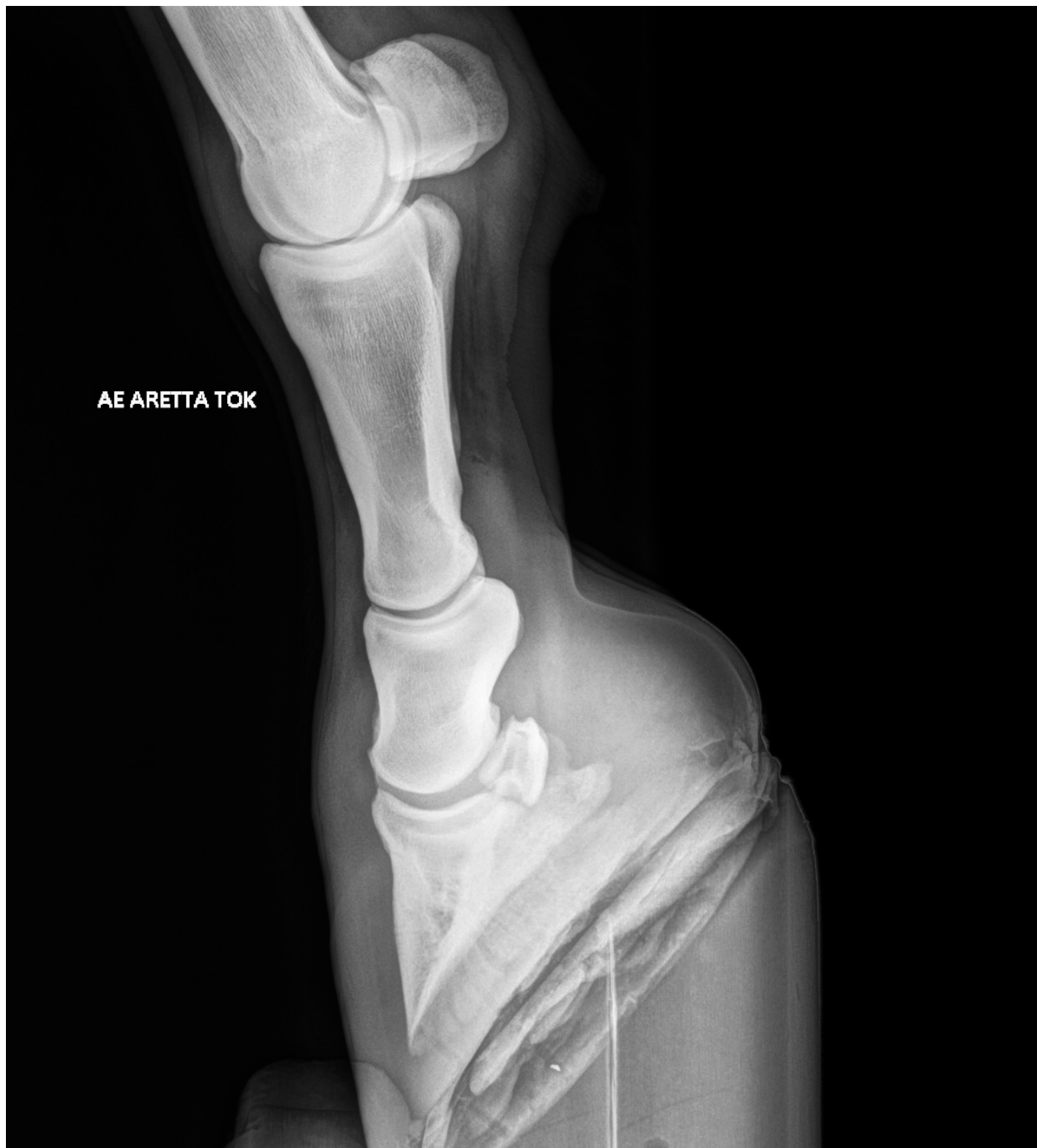

LOTE: 05

FÊMEA



ARETA TOK

AREZZO VDL X VIOLETA TOK

EXAMES DE RAIO X



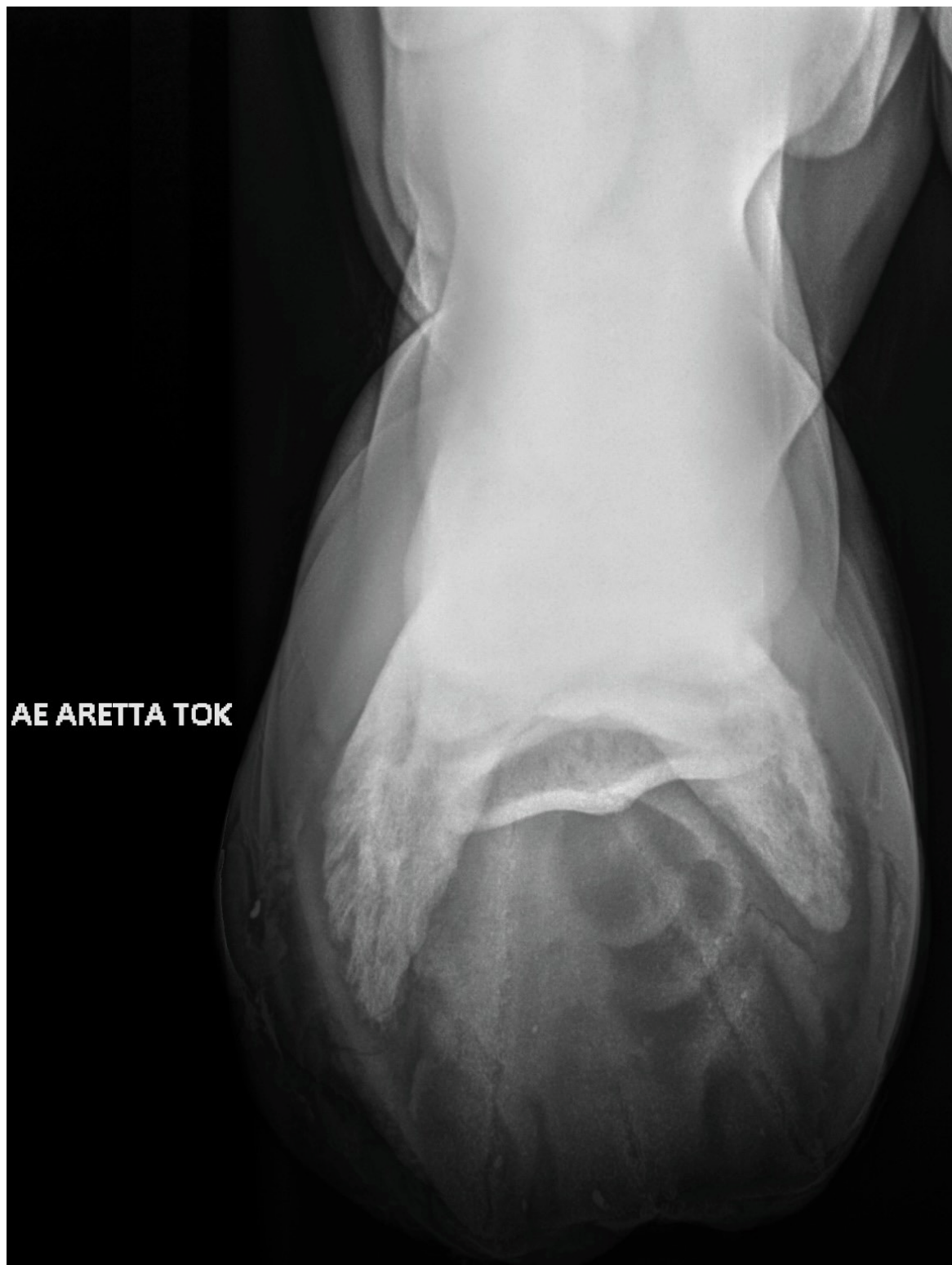

LOTE: 05

FÊMEA



ARETA TOK

AREZZO VDL X VIOLETA TOK

EXAMES DE RAIO X



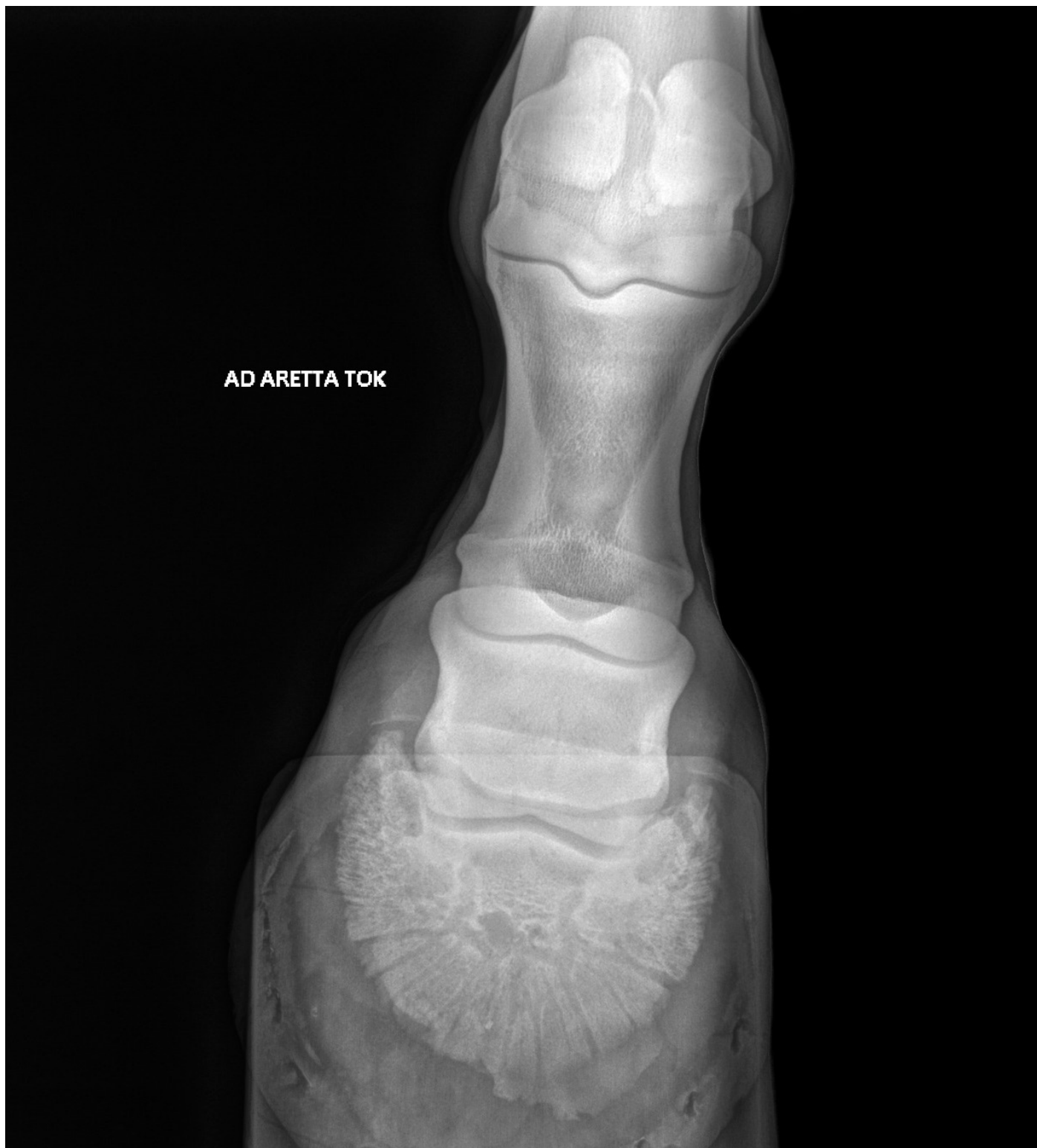

LOTE: 05

FÊMEA



ARETA TOK

AREZZO VDL X VIOLETA TOK

EXAMES DE RAIO X



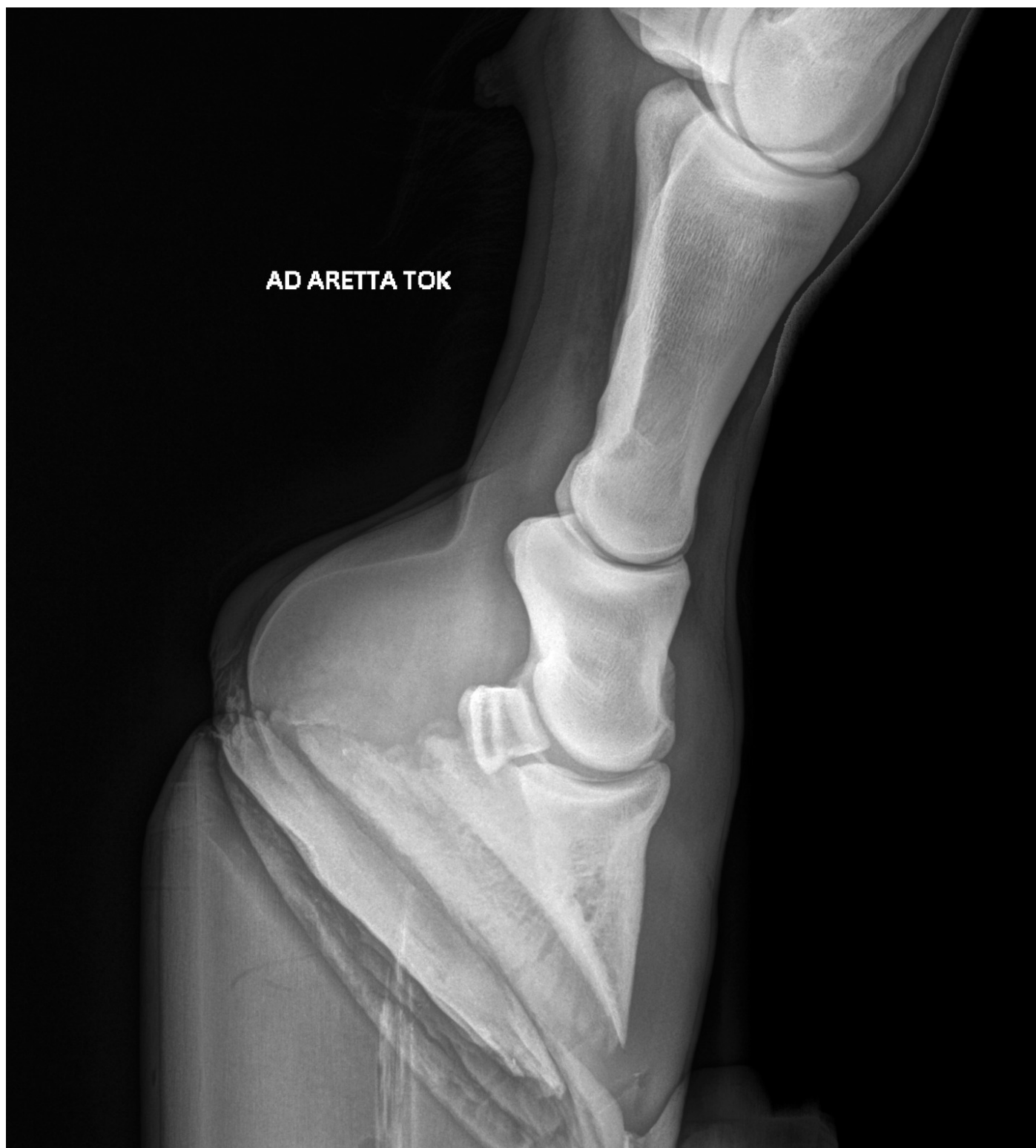

LOTE: 05

FÊMEA



ARETA TOK

AREZZO VDL X VIOLETA TOK

EXAMES DE RAIO X



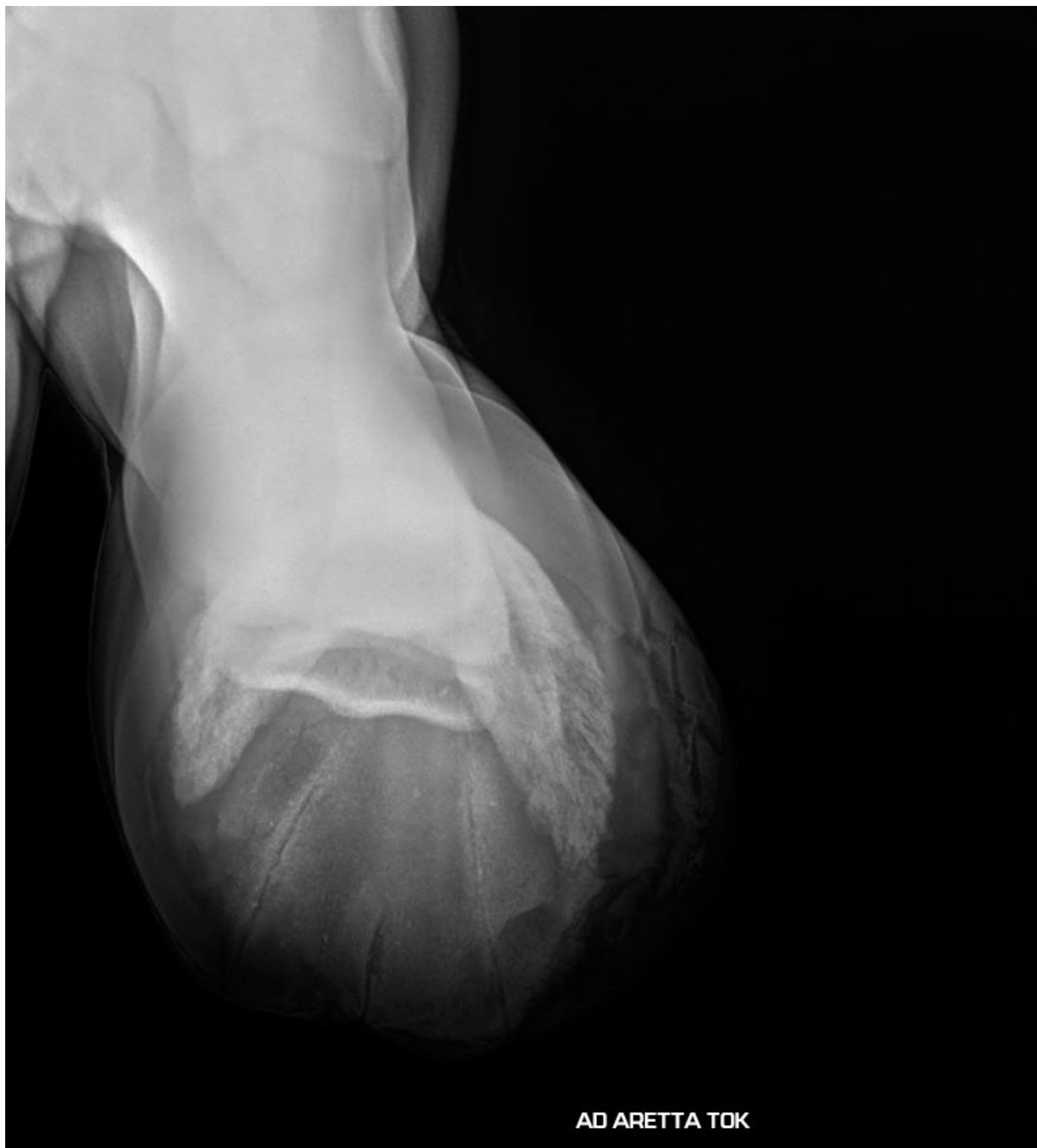

AD ARETTA TOK

LOTE: 05

FÊMEA



ARETA TOK

AREZZO VDL X VIOLETA TOK

LAUDO

Animal: Areta Tok
Microchip: 985111001800035
Sexo: Fêmea
Raça: Brasileiro de Hipismo
Registro: 0026034-BH
Data do exame: 23/06/2023
Nascimento: 20/11/2020
Filiação: Arezzo VDL x Violeta Tok (IA)

Exame clínico:

Inspeção externa: sem anormalidades.
Auscultação cardíaca e pulmonar: dentro dos padrões normais.

Avaliação ao passo: sem alterações clínicas
Avaliação ao trote: sem alterações clínicas
Avaliação na guia ao trote:
○ Círculo à direita: sem alterações clínicas
○ Círculo à esquerda: sem alterações clínicas

Conclusão: animal apresenta-se apto ao esporte na data que foi avaliado clinicamente e radiograficamente.

Avaliação do estudo radiológico:

Casco do membro torácico direito (DP, LM e Skyline)

Discreto aumento de diâmetro de 4 invaginações sinoviais do sesamóide distal. Em segunda falange reação dorsal sugestivo de entesopatia.

Casco do membro torácico esquerdo (DP, LM e Skyline)

Discreto aumento de diâmetro de 4 invaginações sinoviais do sesamóide distal.

Articulação metacarpofalangeana do membro torácico direito (DP, LM, DLPMo e DMPLo)

Sem alterações radiológicas significativas.

ARETA TOK

AREZZO VDL X VIOLETA TOK

Articulação metacarpofalangeana do membro torácico esquerdo (DP, LM, DLPMo e DMPLo)

Sem alterações radiológicas significativas.

Articulação metatarsofalangeana do membro pélvico direito (DP, LM, DLPMo e DMPLo)

Sem alterações radiológicas significativas.

Articulação metatarsofalangeana do membro pélvico esquerdo (DP, LM, DLPMo e DMPLo)

Área com maior radiolusência em região palmar de sesamóide proximal medial.

Articulação do tarso direito (DP, LM, DLPMo e DMPLo)

Presença de osteófito em metatarso principal.

Articulação do tarso esquerdo (DP, LM, DLPMo e DMPLo)

Entesopatia na inserção da cápsula articular em região metafisiária distal da tíbia.

Articulação femorotibiopatelar direita (LM, CrCd)

Sem alterações radiológicas significativas.

Articulação femorotibiopatelar esquerda (LM, CrCd)

Sem alterações radiológicas significativas.

Priscila Z. Sampaio
CRMV - SP: 24.014

Lucas Bio Lazzari D'Almeida
CRMV - SP: 30.688

LOTE: 05

FÊMEA

ARETA TOK



AREZZO VDL X VIOLETA TOK

TERMOS E CONDIÇÕES

Cada exame clínico e toda avaliação de inspeção tem resultado no momento que é realizado.

Alterações radiológicas descritas no laudo referem-se àquelas consideradas relevantes pelos veterinários responsáveis pela realização do exame. Todas as imagens encontram-se disponíveis para avaliação prévia dos médicos veterinários particulares no site oficial do leilão Next Generation.

Os animais do leilão vão estar disponíveis no local do evento (Sociedade Hípica Paulista) para avaliação clínica e radiológica complementar de todos médicos veterinários particulares que solicitarem previamente.

Este exame não é uma pesquisa que aborda as capacidades do cavalo como animal de esporte.

Também é responsabilidade exclusiva do comprador se cobrir em termos de vícios estáveis, como exemplo aerofagia, coprofagia dentre outros que eventualmente podem não existir no momento da avaliação do animal na data registrada do exame. Esse questionamento de vícios é realizado ao proprietário e divulgado juntamente ao histórico veterinário de cada animal.

O comprador deve estar ciente de que algumas doenças são sazonais, então elas podem não estar presentes no momento da inspeção.

Exame clínico não inclui avaliação reprodutiva ou avaliação de aptidão reprodutiva de machos e fêmeas.

Cada comprador terá direito ao laudo radiológico e clínico do animal adquirido, que segue anexado as imagens oferecidas pela Next Generation, assim como o acervo de imagens radiológicas que podem ser enviados por e-mail ou WhatsApp.