

LOTE: 15

FÊMEA

**BUMBA T L Z**

**BINGO DES SEQUOIAS Z X MUSTI VAN DE LENTAMEL VAN TL**

## HISTÓRICO VETERINÁRIO

|                           |     |                          |     |
|---------------------------|-----|--------------------------|-----|
| Prognata:                 | NÃO | Cirurgia de neurectomia: | NÃO |
| Laparotomia exploratória: | NÃO | DPOC:                    | NÃO |
| Aerofagia:                | NÃO | Laminite:                | NÃO |
| Cicatrizes:               | NÃO | Prodecimento cirurgico:  | NÃO |

LOTE: 15

FÊMEA



# BUMBA T L Z

BINGO DES SEQUOIAS Z X MUSTI VAN DE LENTAMEL VAN TL

## EXAMES DE RAIOS X



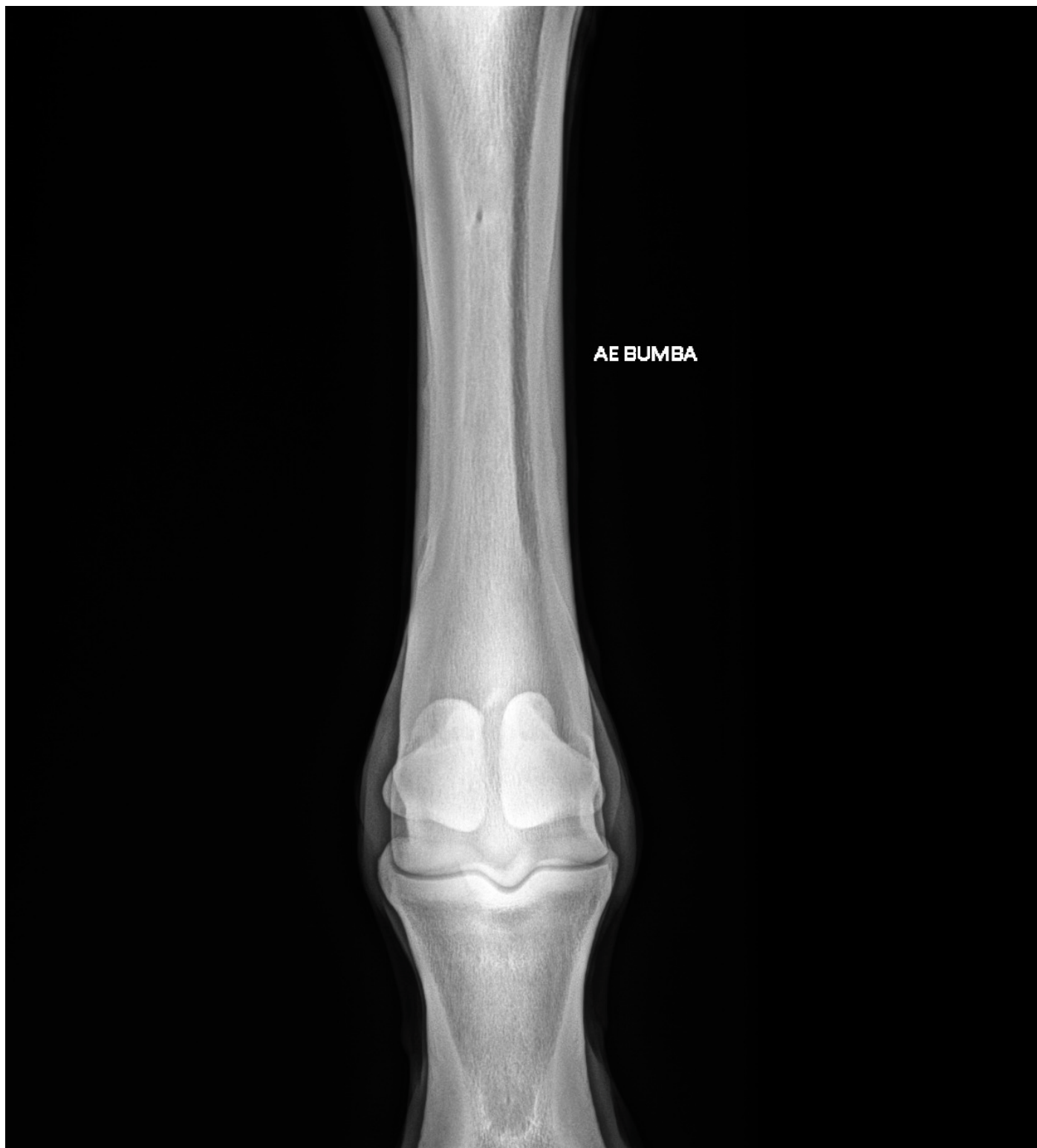

LOTE: 15

FÊMEA



**BUMBA T L Z**

**BINGO DES SEQUOIAS Z X MUSTI VAN DE LENTAMEL VAN TL**

**EXAMES DE RAIOS X**



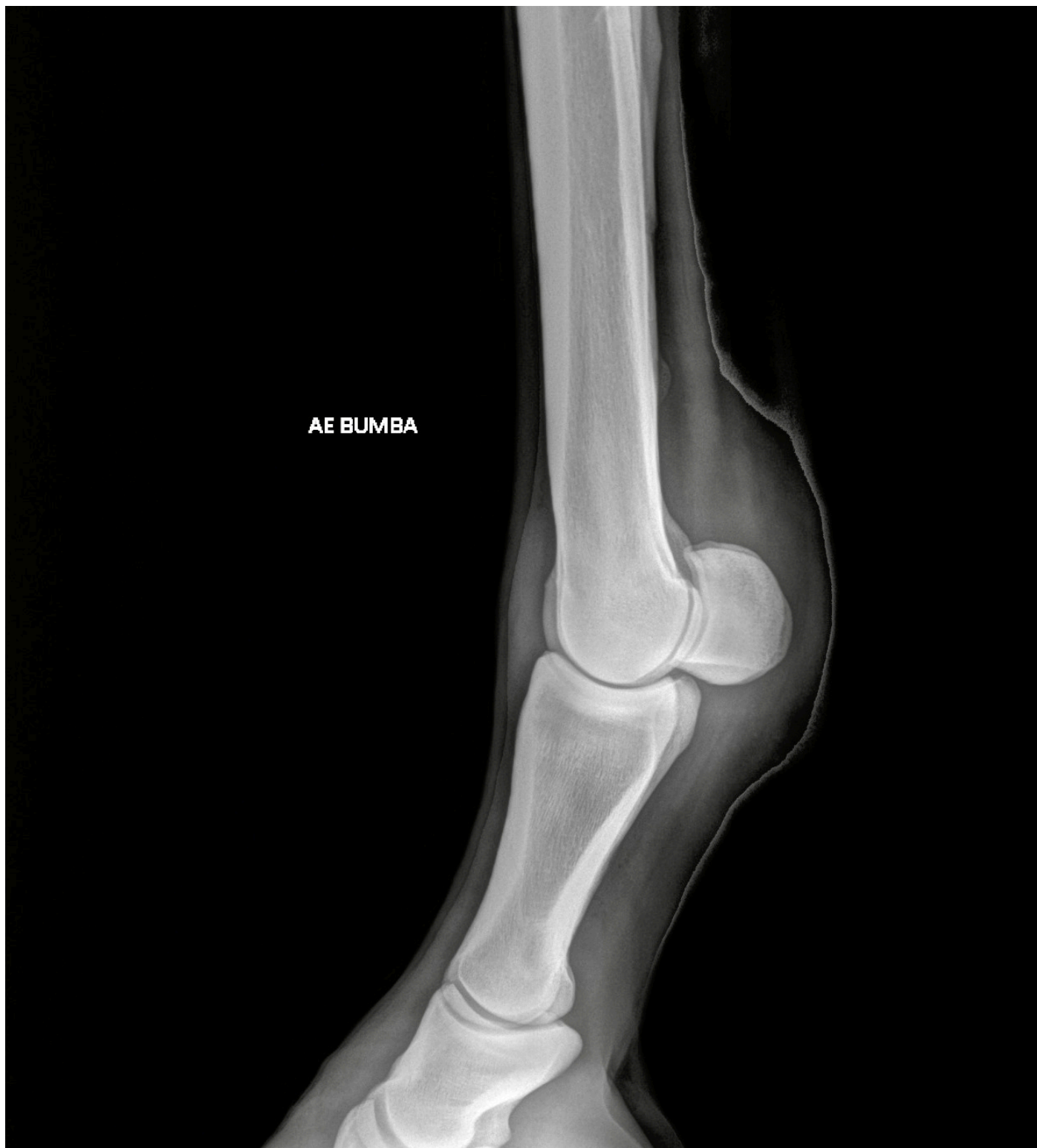

LOTE: 15

FÊMEA



# BUMBA T L Z

BINGO DES SEQUOIAS Z X MUSTI VAN DE LENTAMEL VAN TL

## EXAMES DE RAIOS X





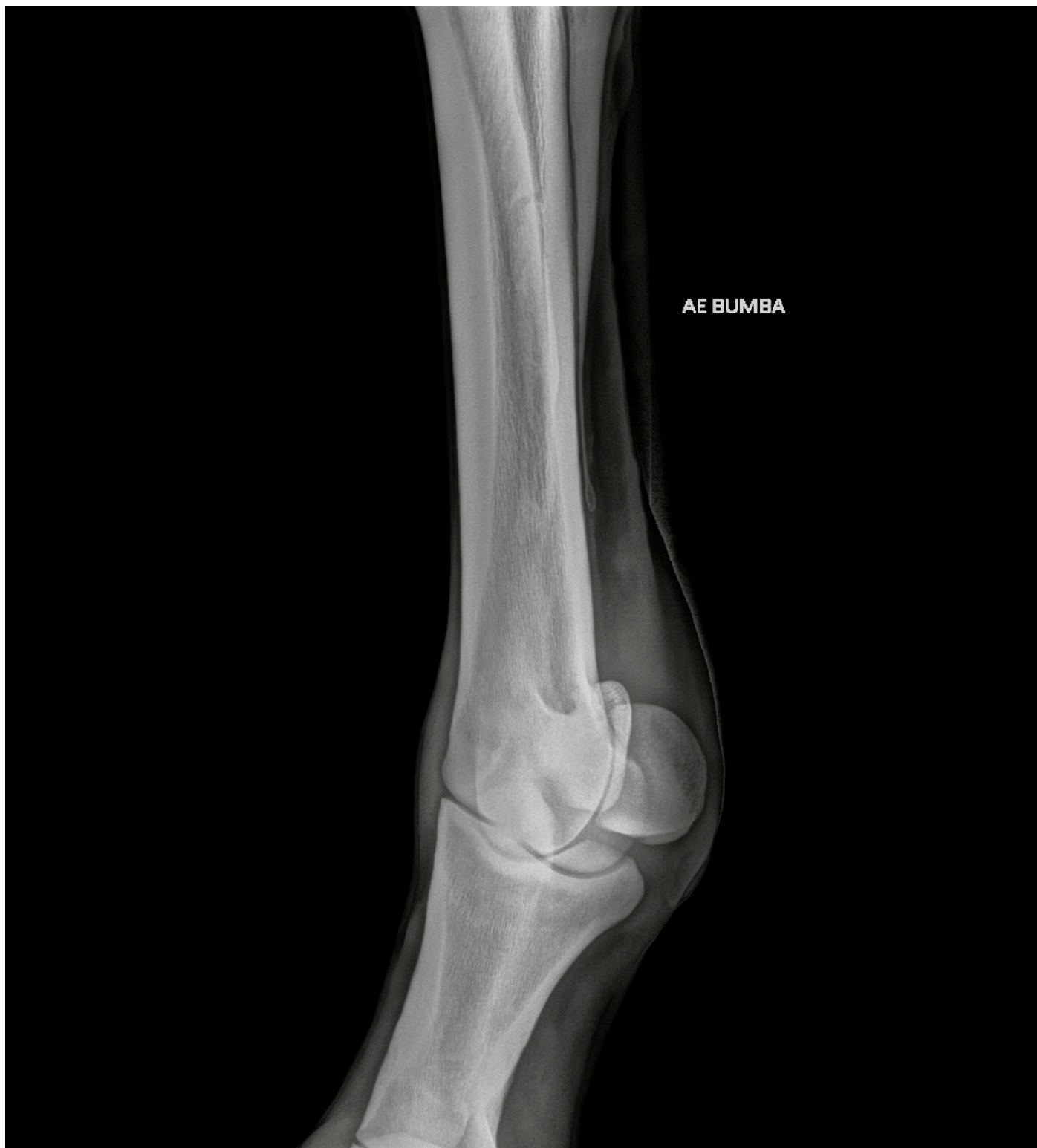

LOTE: 15

FÊMEA



**BUMBA T L Z**

**BINGO DES SEQUOIAS Z X MUSTI VAN DE LENTAMEL VAN TL**

## EXAMES DE RAIO X



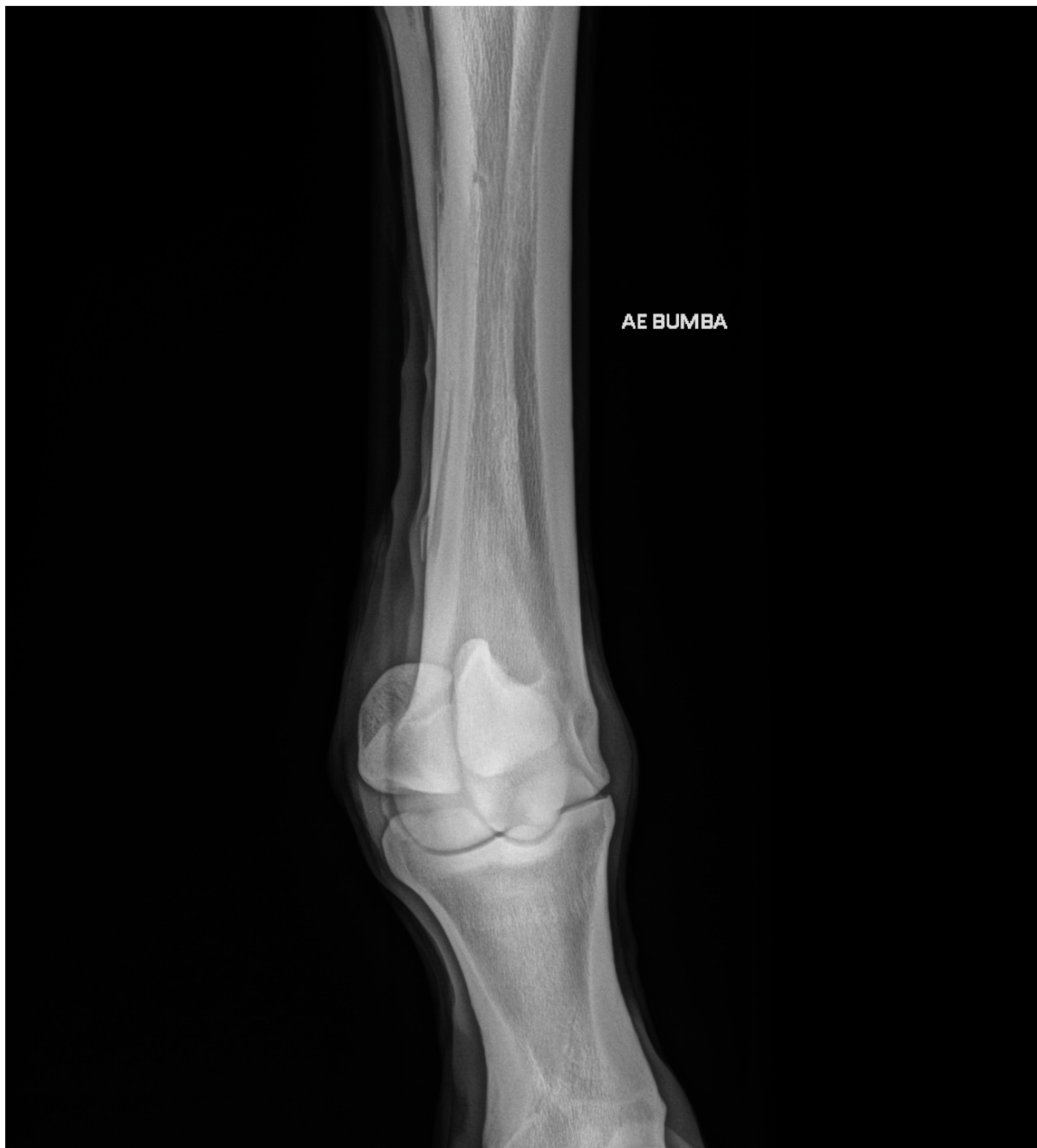

LOTE: 15

FÊMEA





**BUMBA T L Z**

**BINGO DES SEQUOIAS Z X MUSTI VAN DE LENTAMEL VAN TL**

**EXAMES DE RAIOS X**



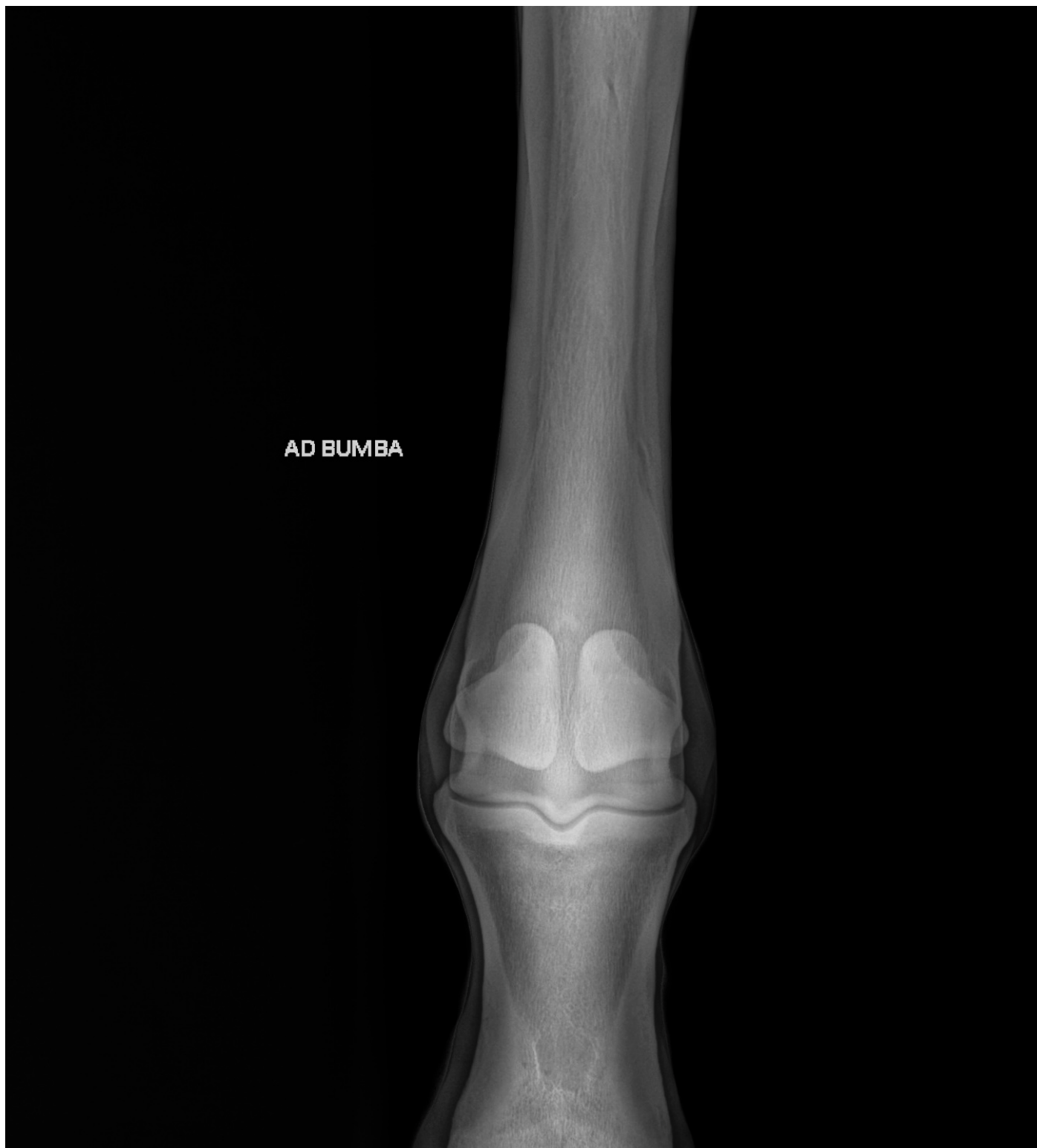

LOTE: 15

FÊMEA





**BUMBA T L Z**

**BINGO DES SEQUOIAS Z X MUSTI VAN DE LENTAMEL VAN TL**

**EXAMES DE RAIO X**



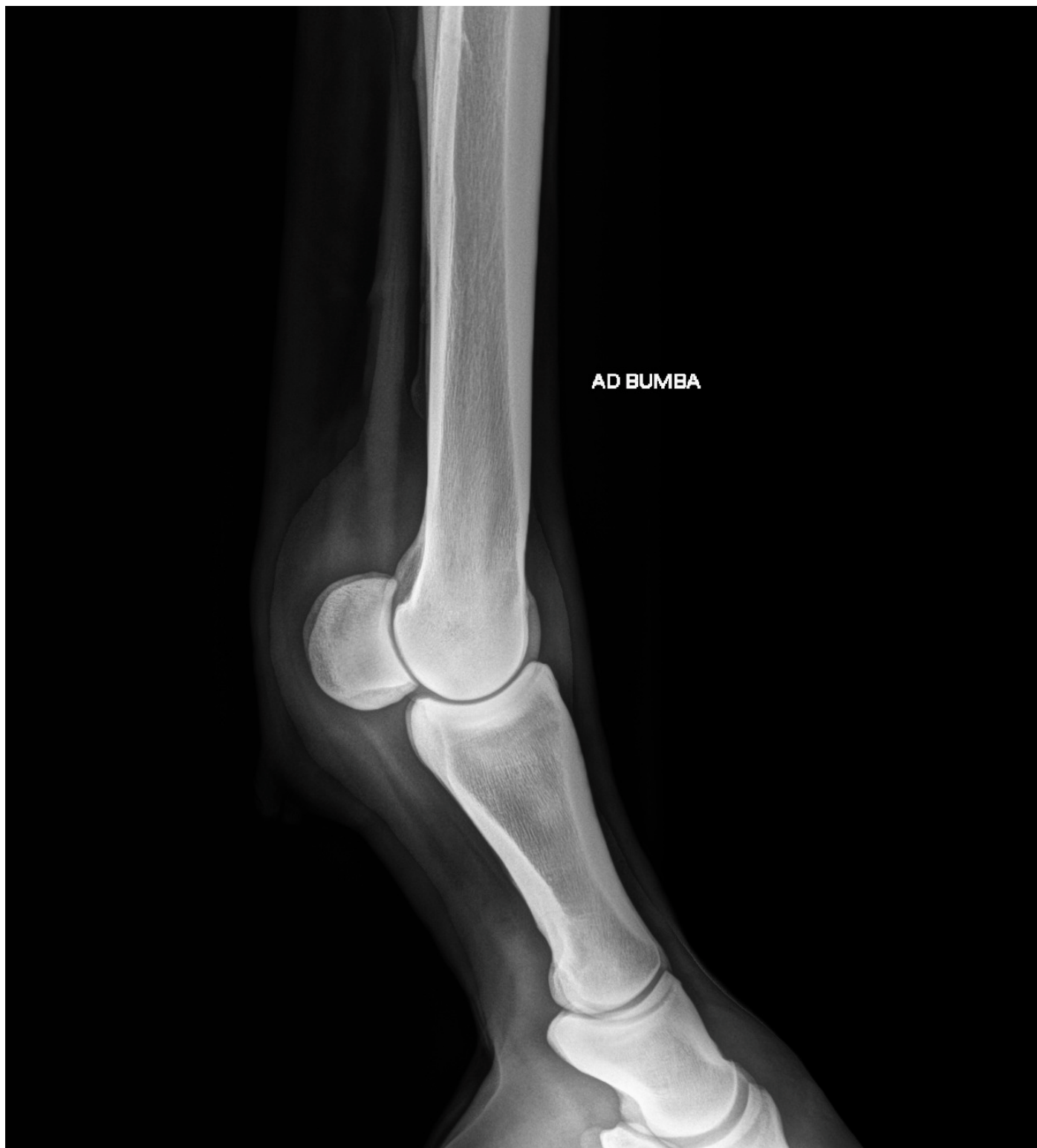

LOTE: 15

FÊMEA





**BUMBA T L Z**

**BINGO DES SEQUOIAS Z X MUSTI VAN DE LENTAMEL VAN TL**

**EXAMES DE RAIO X**



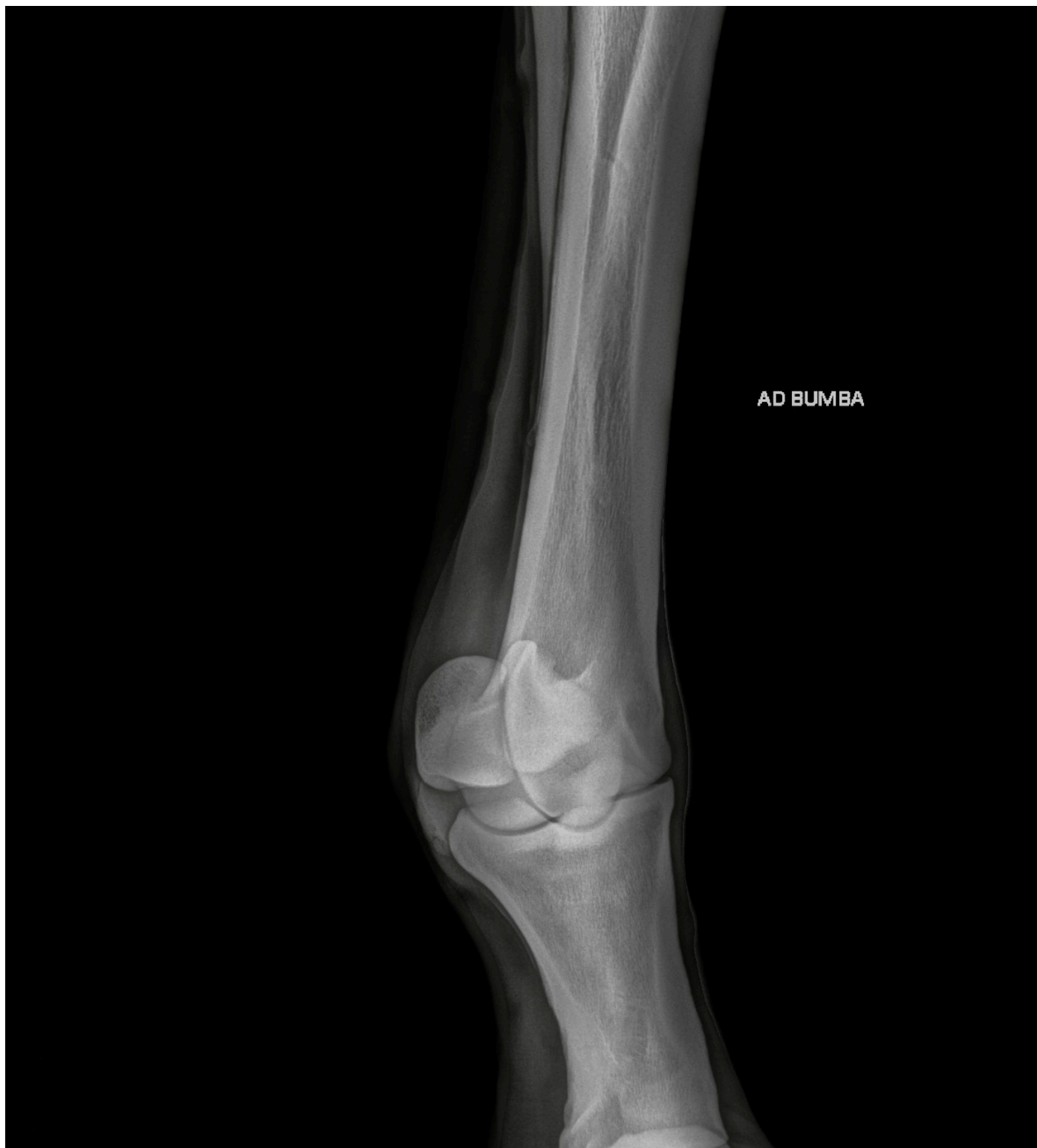

LOTE: 15

FÊMEA



BUMBA T L Z

BINGO DES SEQUOIAS Z X MUSTI VAN DE LENTAMEL VAN TL

EXAMES DE RAIOS X



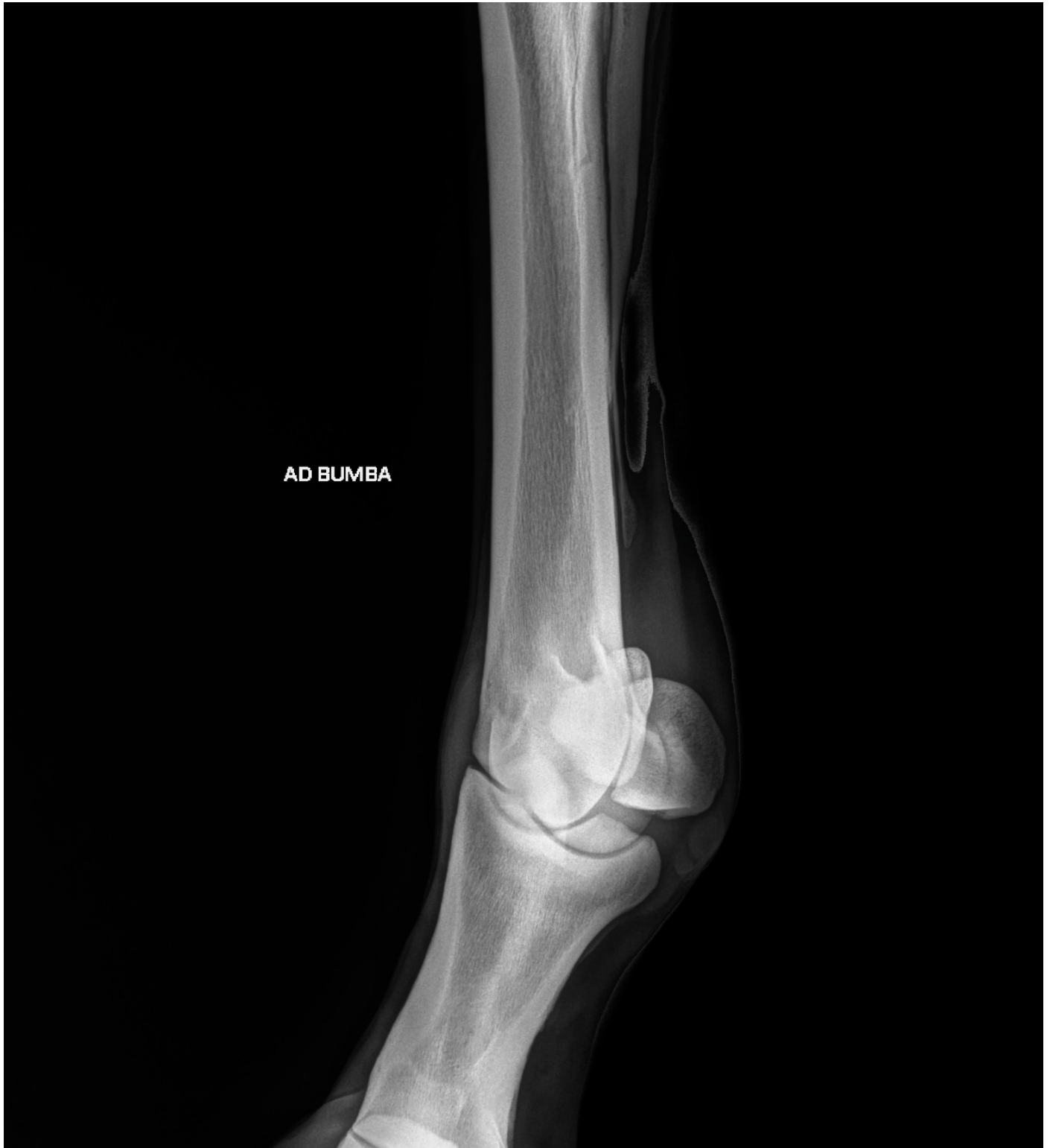

LOTE: 15

FÊMEA



**BUMBA T L Z**

**BINGO DES SEQUOIAS Z X MUSTI VAN DE LENTAMEL VAN TL**

## EXAMES DE RAIO X



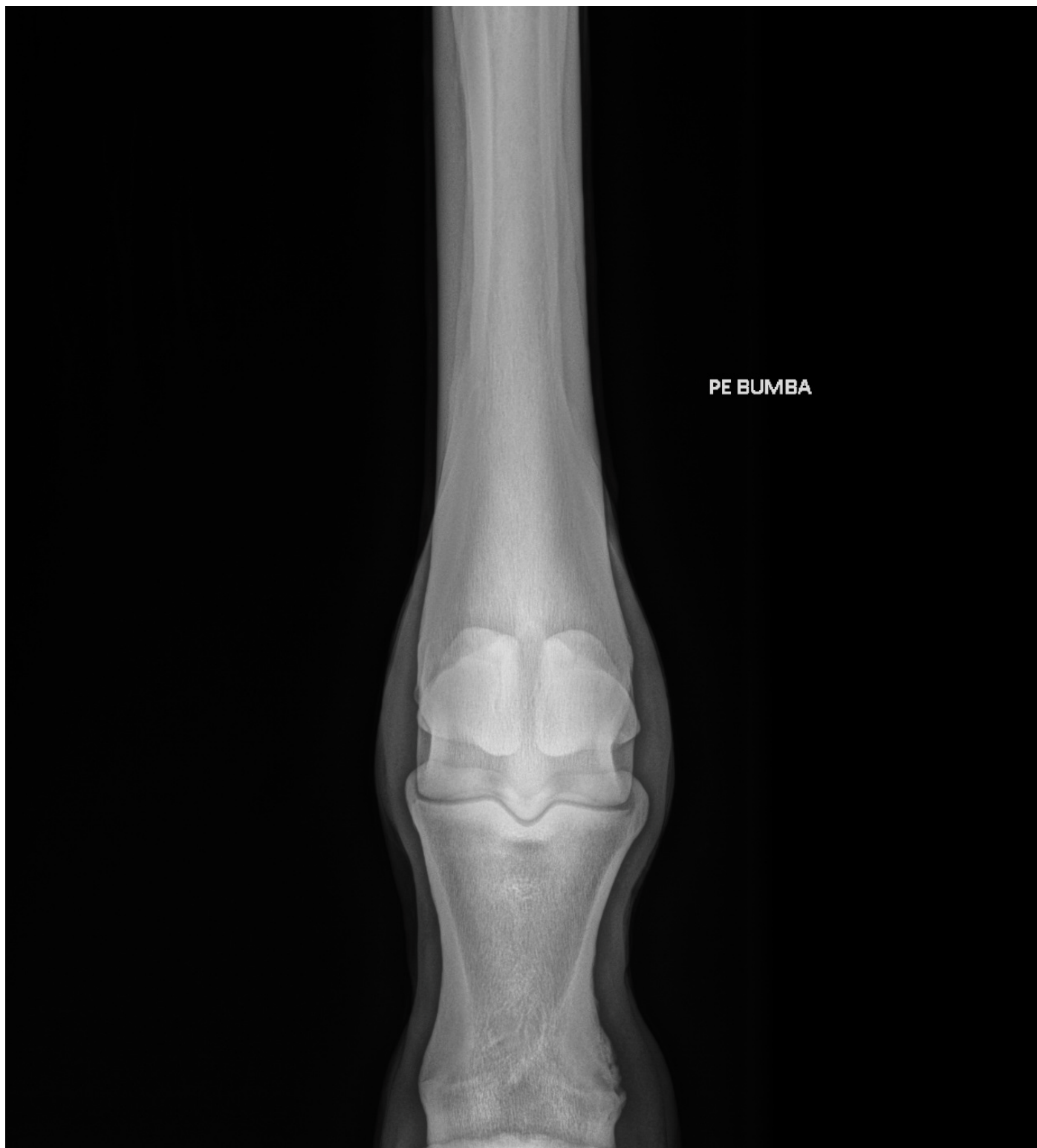

LOTE: 15

FÊMEA



# BUMBA T L Z

BINGO DES SEQUOIAS Z X MUSTI VAN DE LENTAMEL VAN TL

## EXAMES DE RAIO X





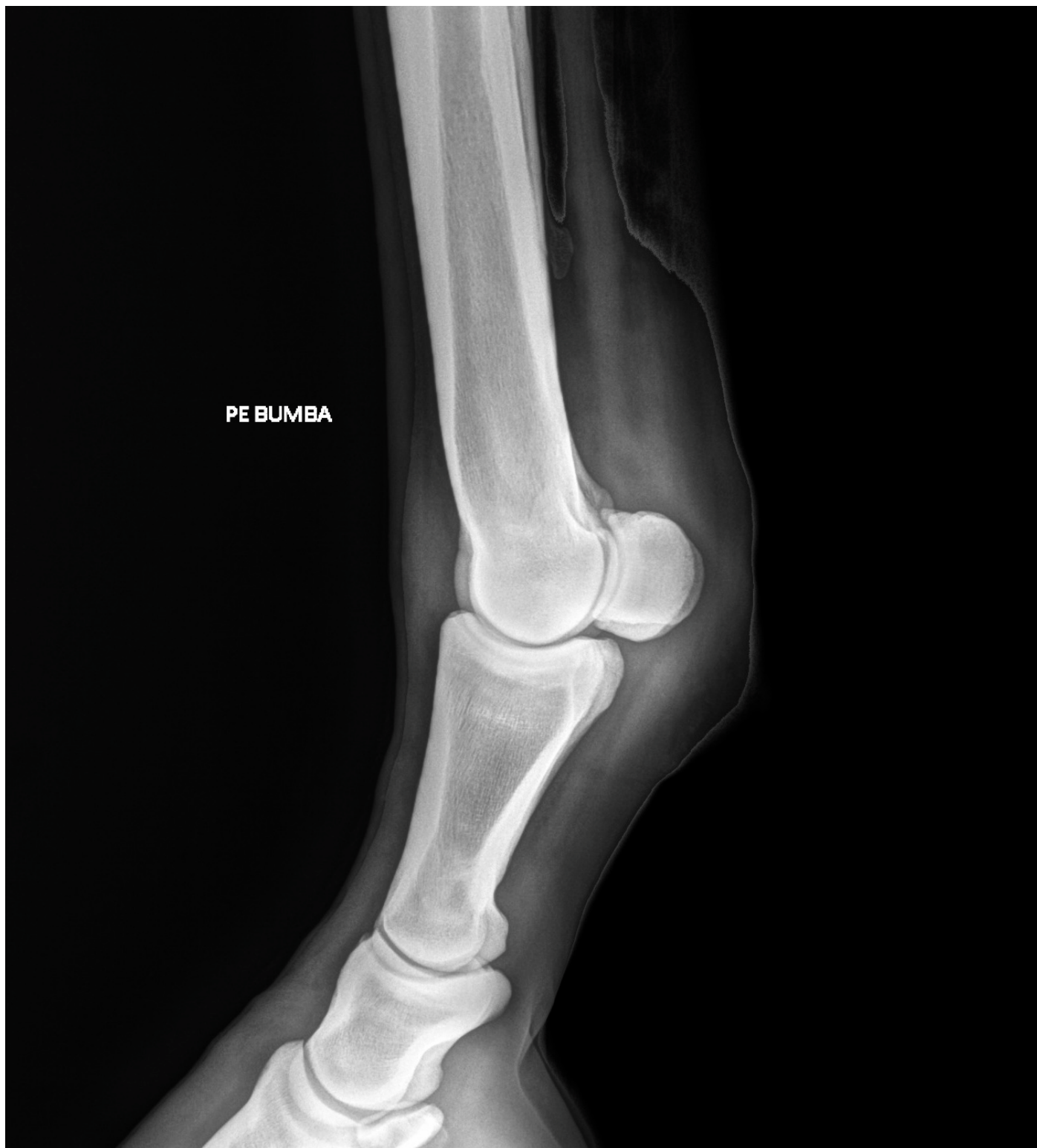

LOTE: 15

FÊMEA





# BUMBA T L Z

BINGO DES SEQUOIAS Z X MUSTI VAN DE LENTAMEL VAN TL

## EXAMES DE RAIO X





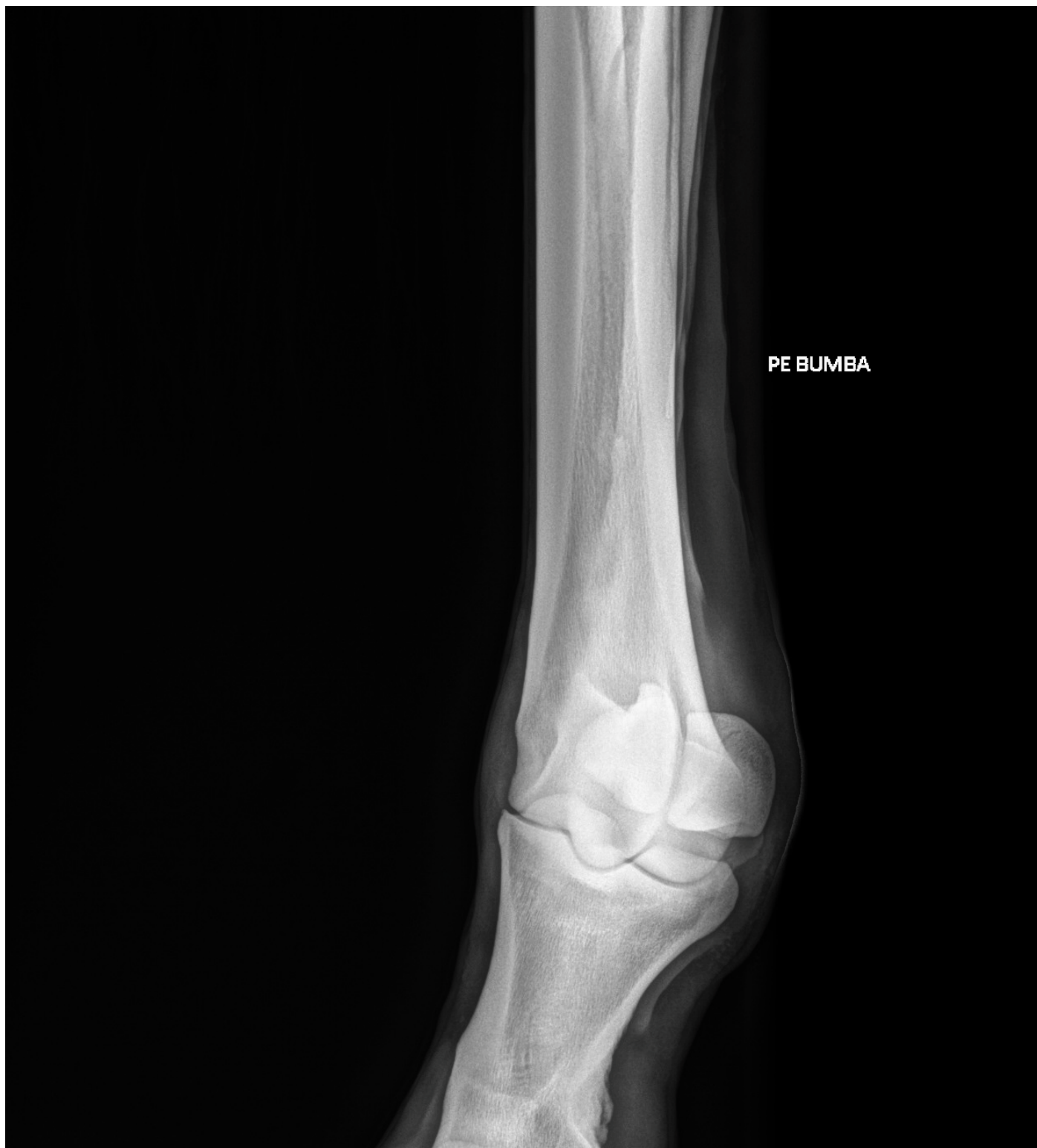

LOTE: 15

FÊMEA





# BUMBA T L Z

BINGO DES SEQUOIAS Z X MUSTI VAN DE LENTAMEL VAN TL

## EXAMES DE RAIO X



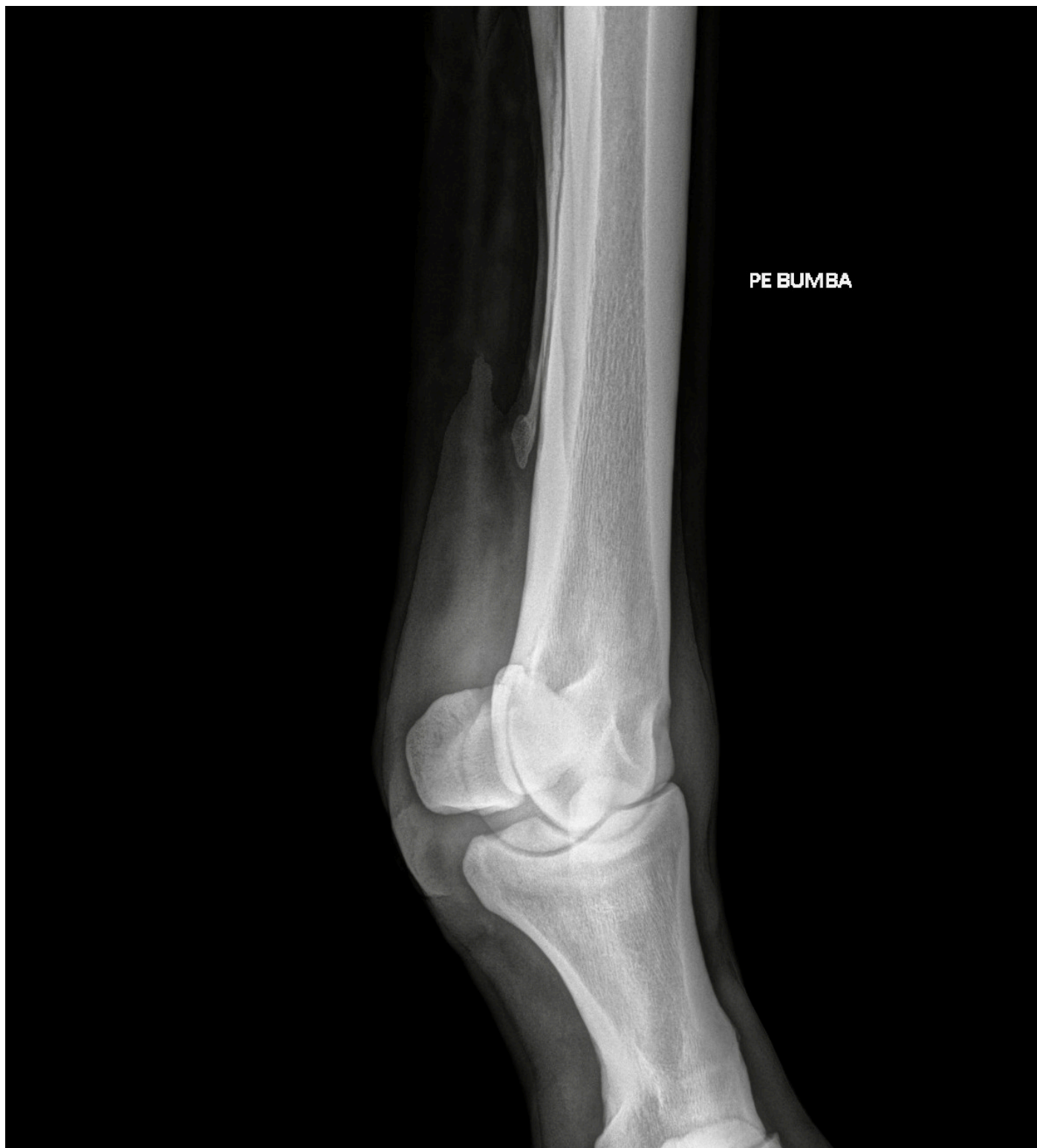

LOTE: 15

FÊMEA





# BUMBA T L Z

BINGO DES SEQUOIAS Z X MUSTI VAN DE LENTAMEL VAN TL

## EXAMES DE RAIO X



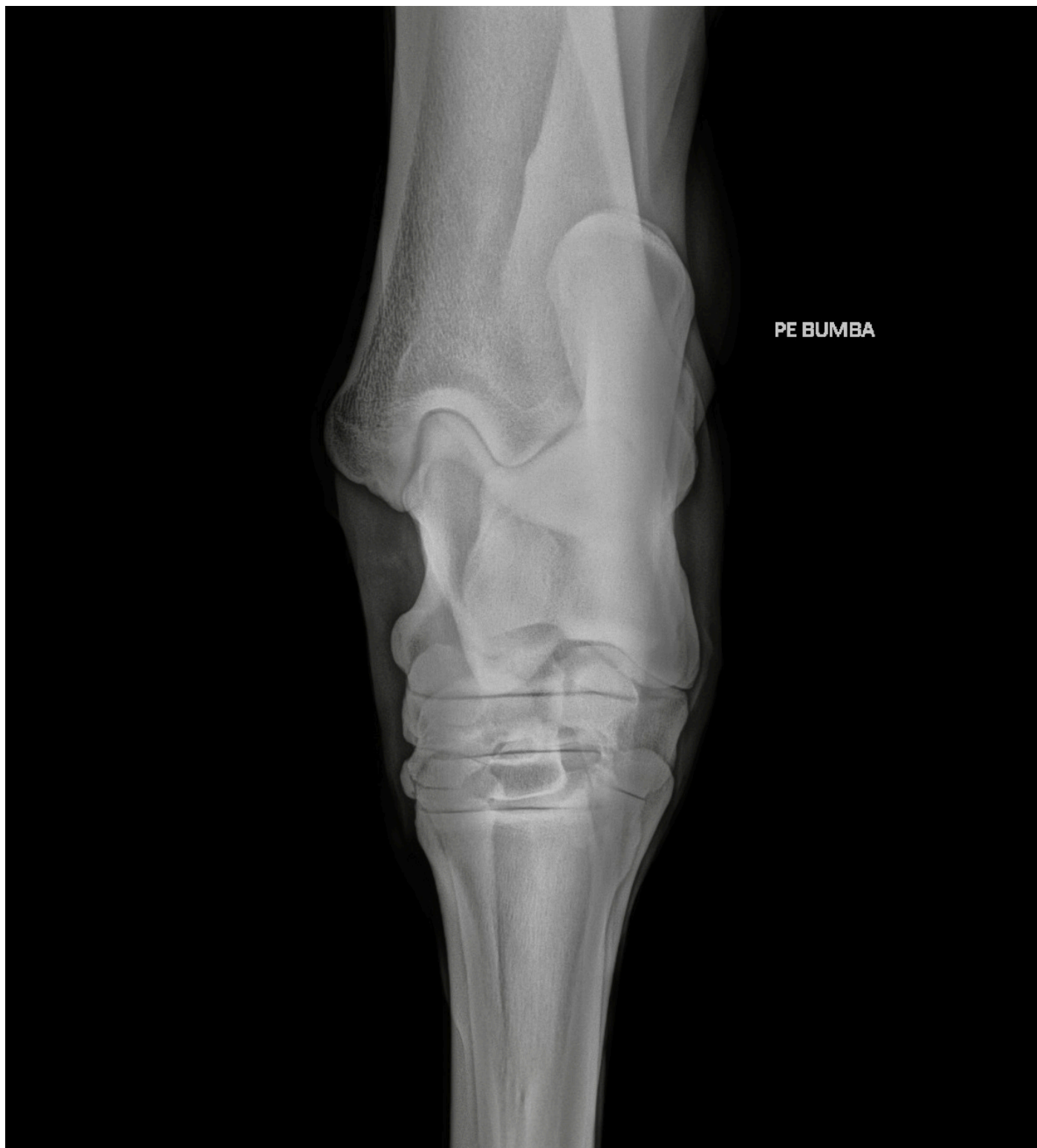

LOTE: 15

FÊMEA





# BUMBA T L Z

BINGO DES SEQUOIAS Z X MUSTI VAN DE LENTAMEL VAN TL

## EXAMES DE RAIO X



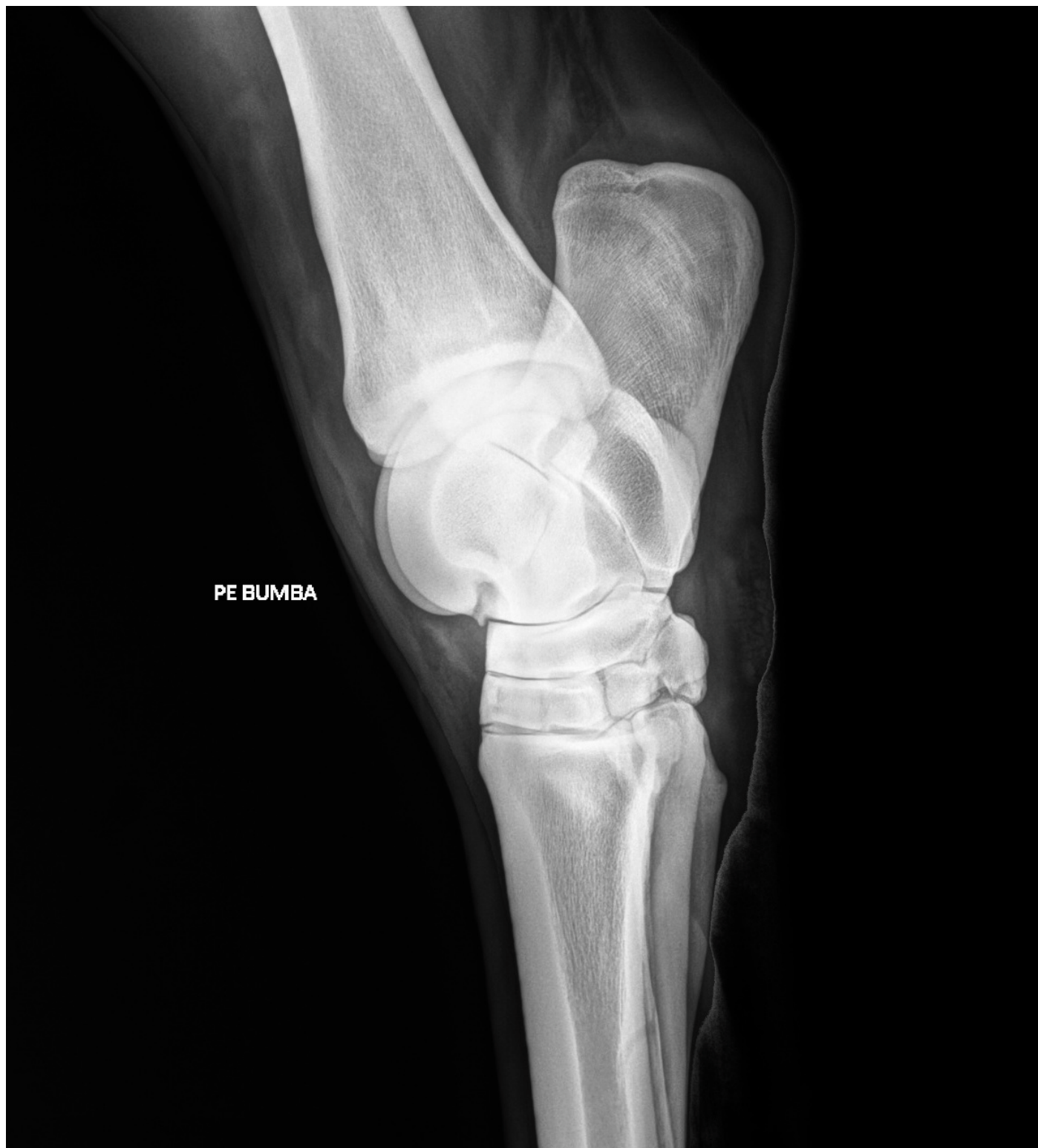

LOTE: 15

FÊMEA





**BUMBA T L Z**

**BINGO DES SEQUOIAS Z X MUSTI VAN DE LENTAMEL VAN TL**

**EXAMES DE RAIO X**



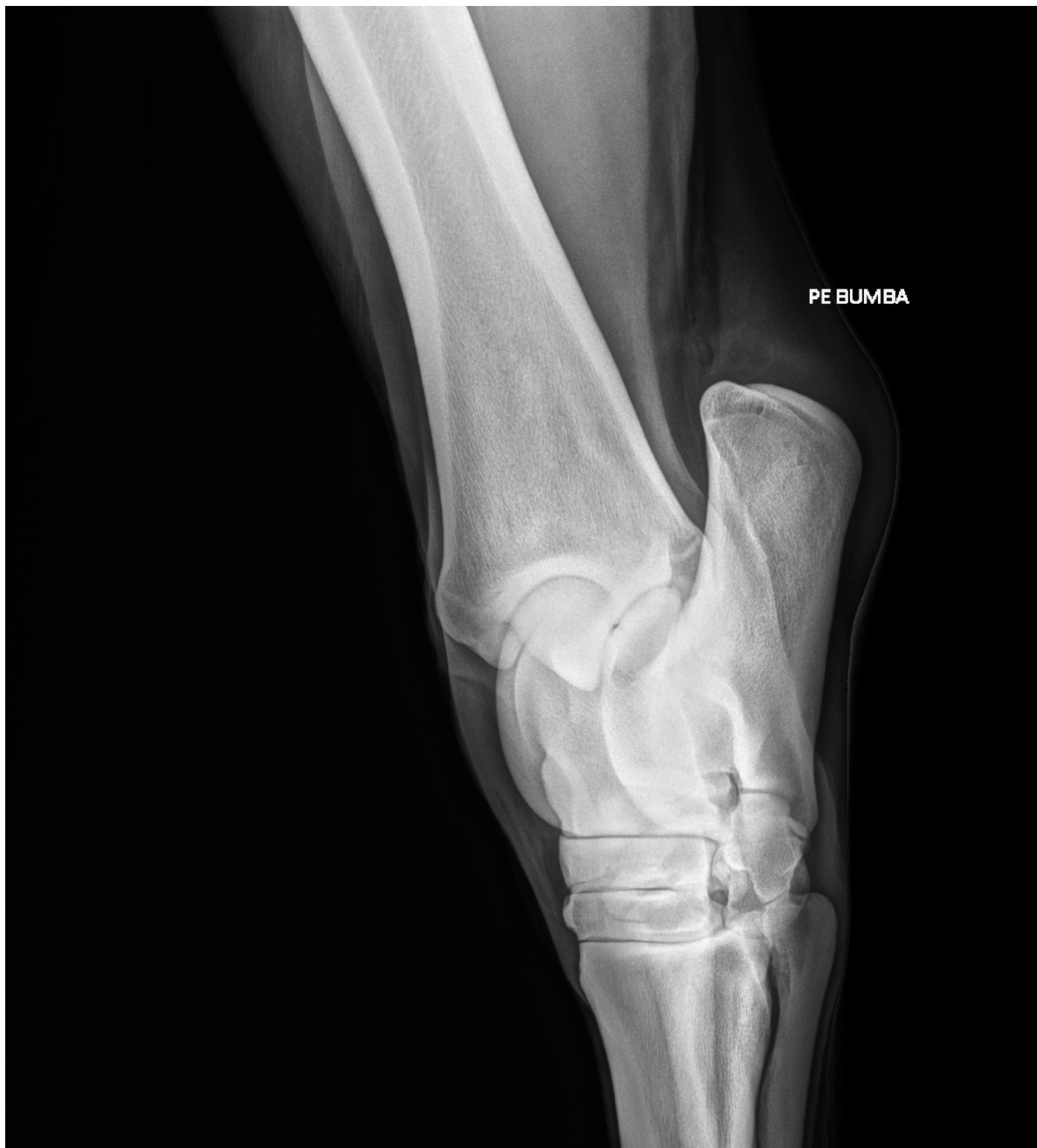

LOTE: 15

FÊMEA



# BUMBA T L Z

BINGO DES SEQUOIAS Z X MUSTI VAN DE LENTAMEL VAN TL

## EXAMES DE RAIO X





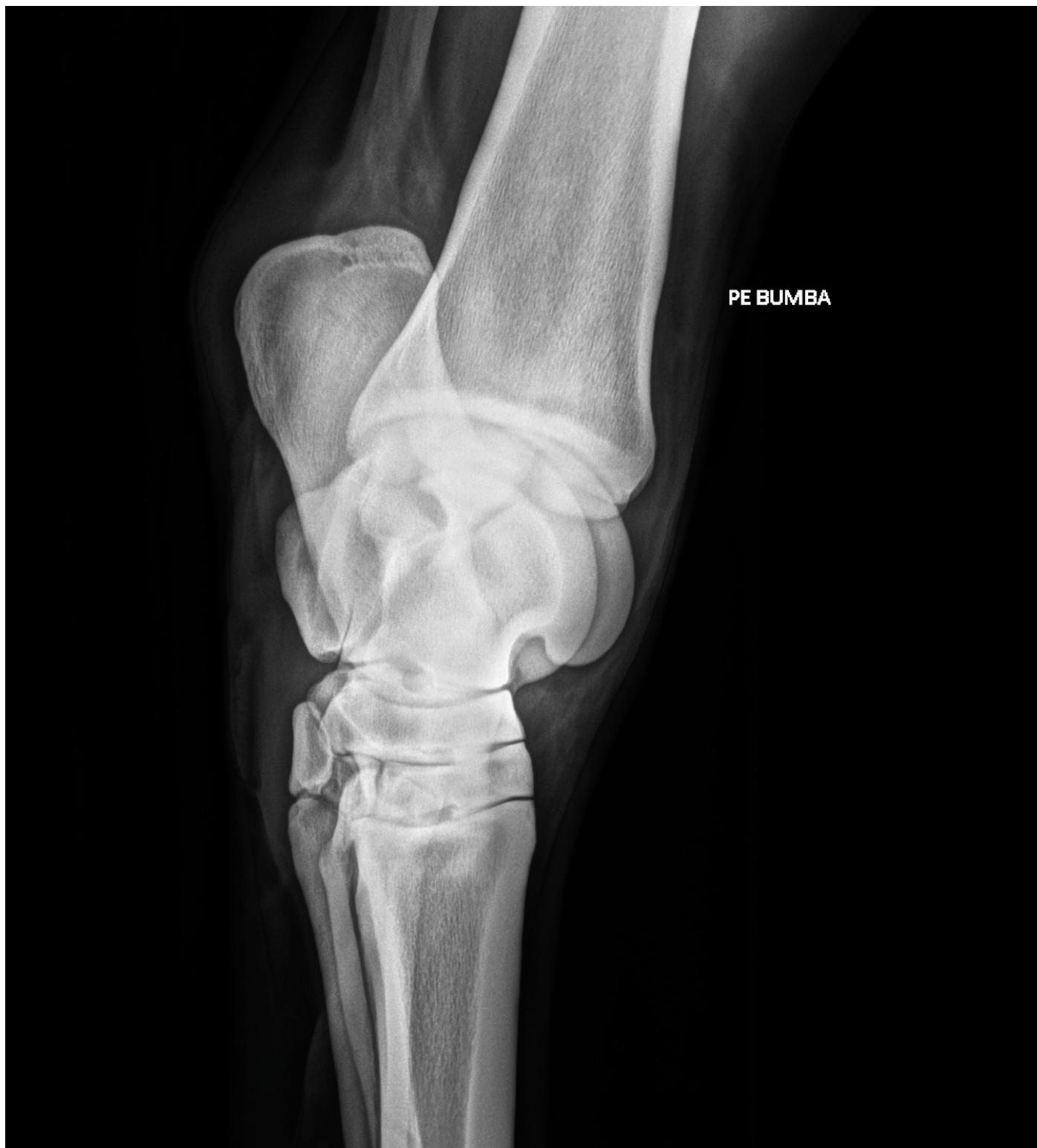

LOTE: 15

FÊMEA





# BUMBA T L Z

BINGO DES SEQUOIAS Z X MUSTI VAN DE LENTAMEL VAN TL

## EXAMES DE RAIO X



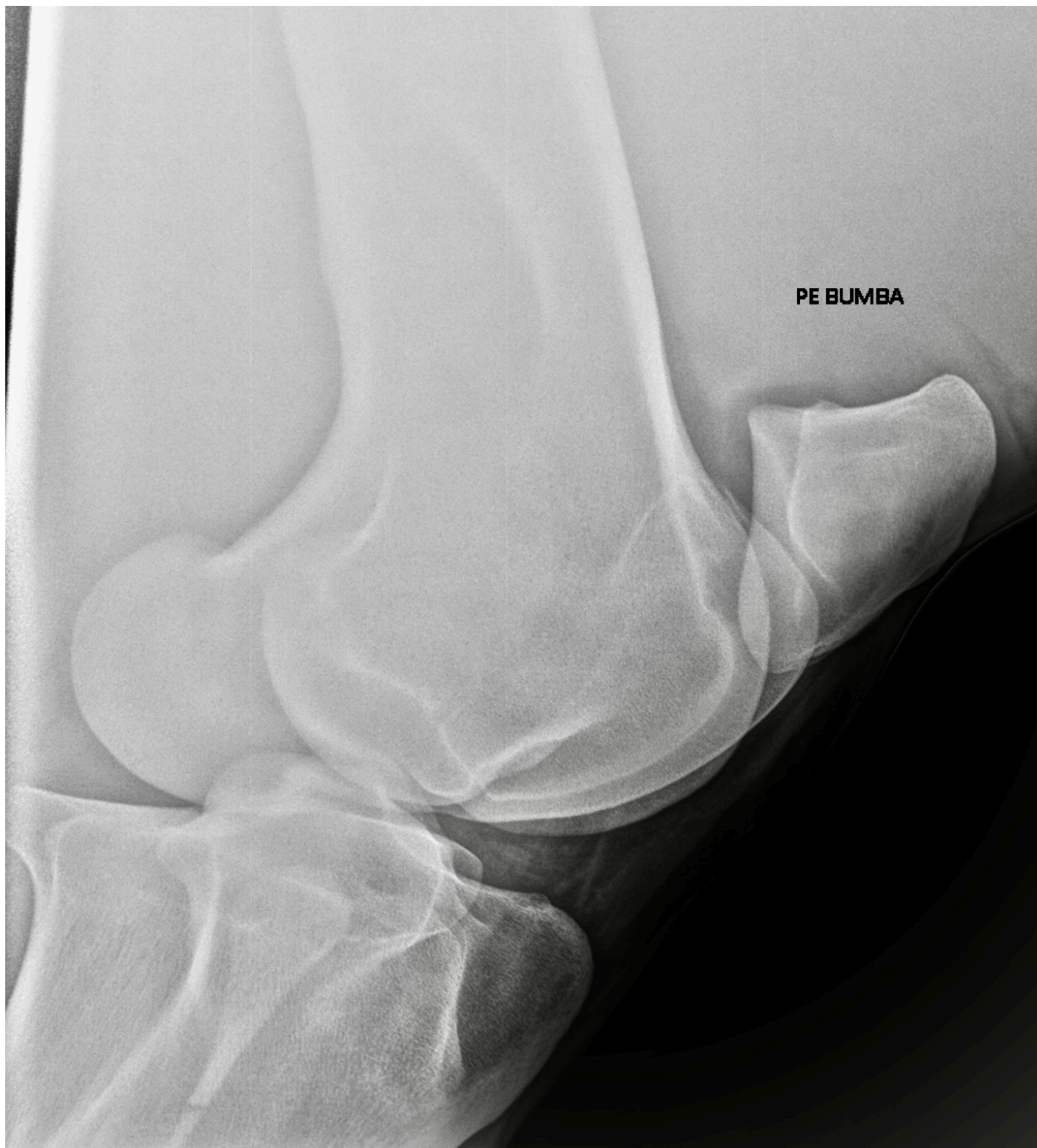

LOTE: 15

FÊMEA



# BUMBA T L Z

BINGO DES SEQUOIAS Z X MUSTI VAN DE LENTAMEL VAN TL

## EXAMES DE RAIO X



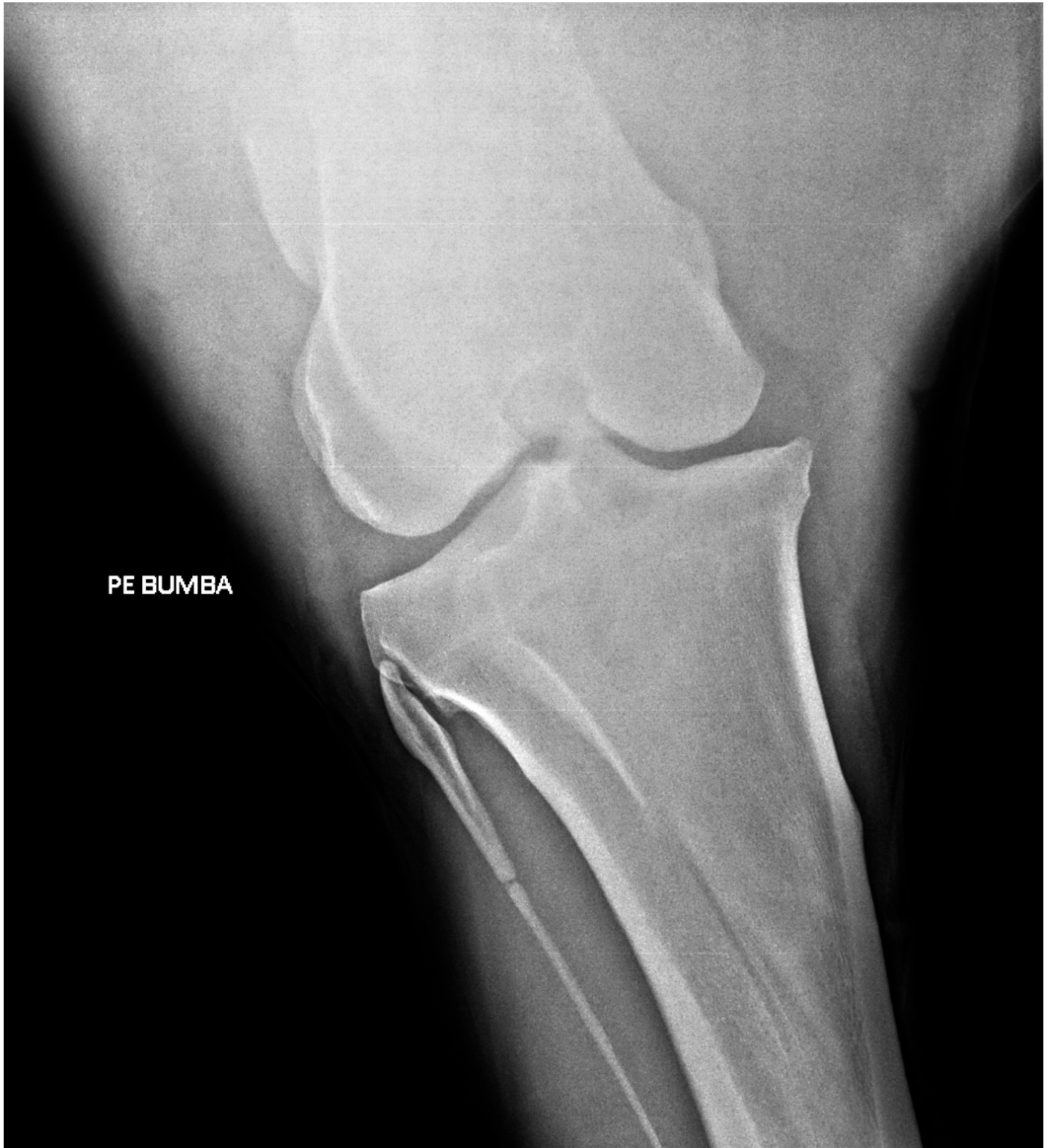

PE BUMBA



LOTE: 15

FÊMEA





# BUMBA T L Z

BINGO DES SEQUOIAS Z X MUSTI VAN DE LENTAMEL VAN TL

## EXAMES DE RAIOS X



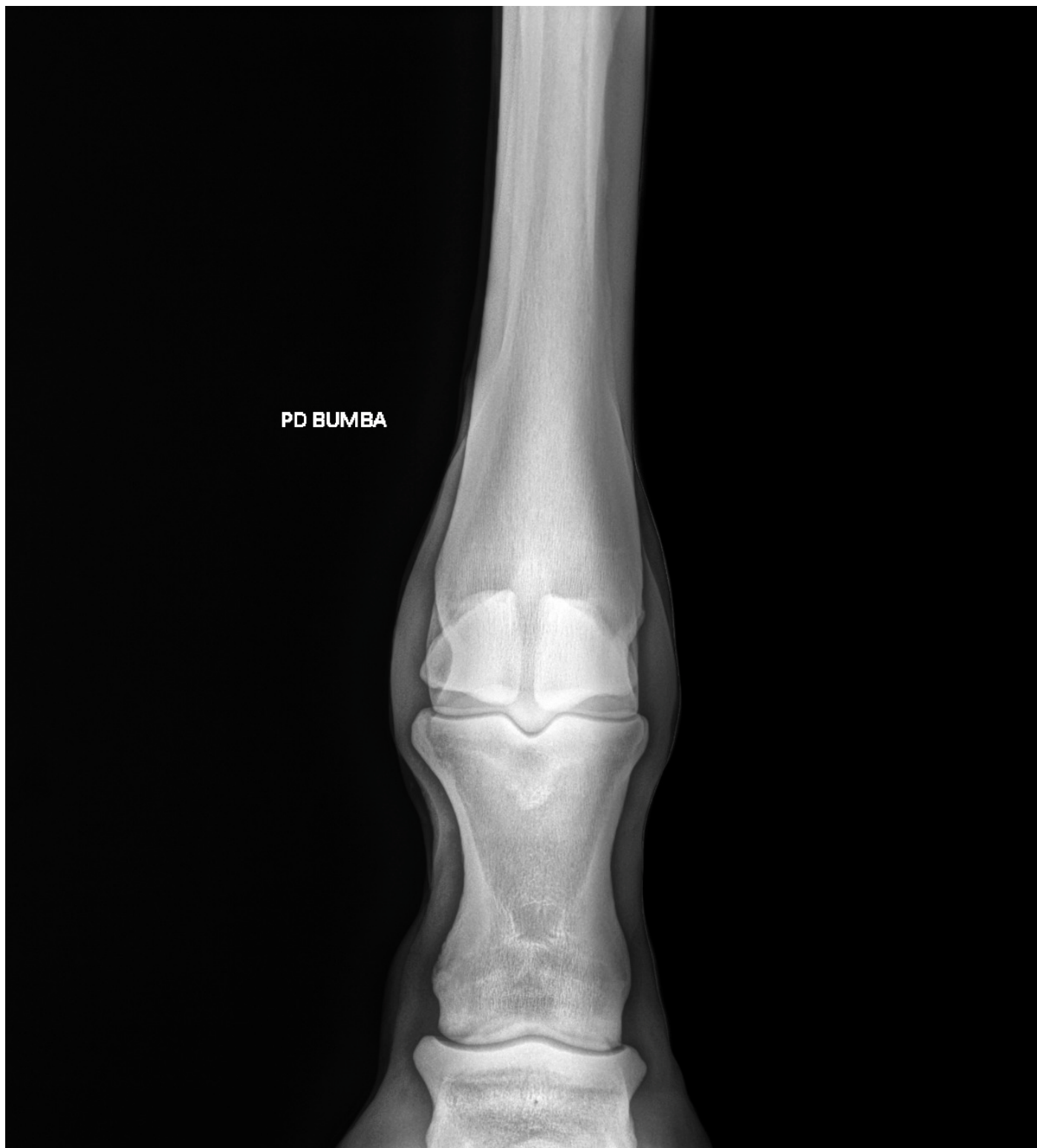

LOTE: 15

FÊMEA





# BUMBA T L Z

BINGO DES SEQUOIAS Z X MUSTI VAN DE LENTAMEL VAN TL

## EXAMES DE RAIO X



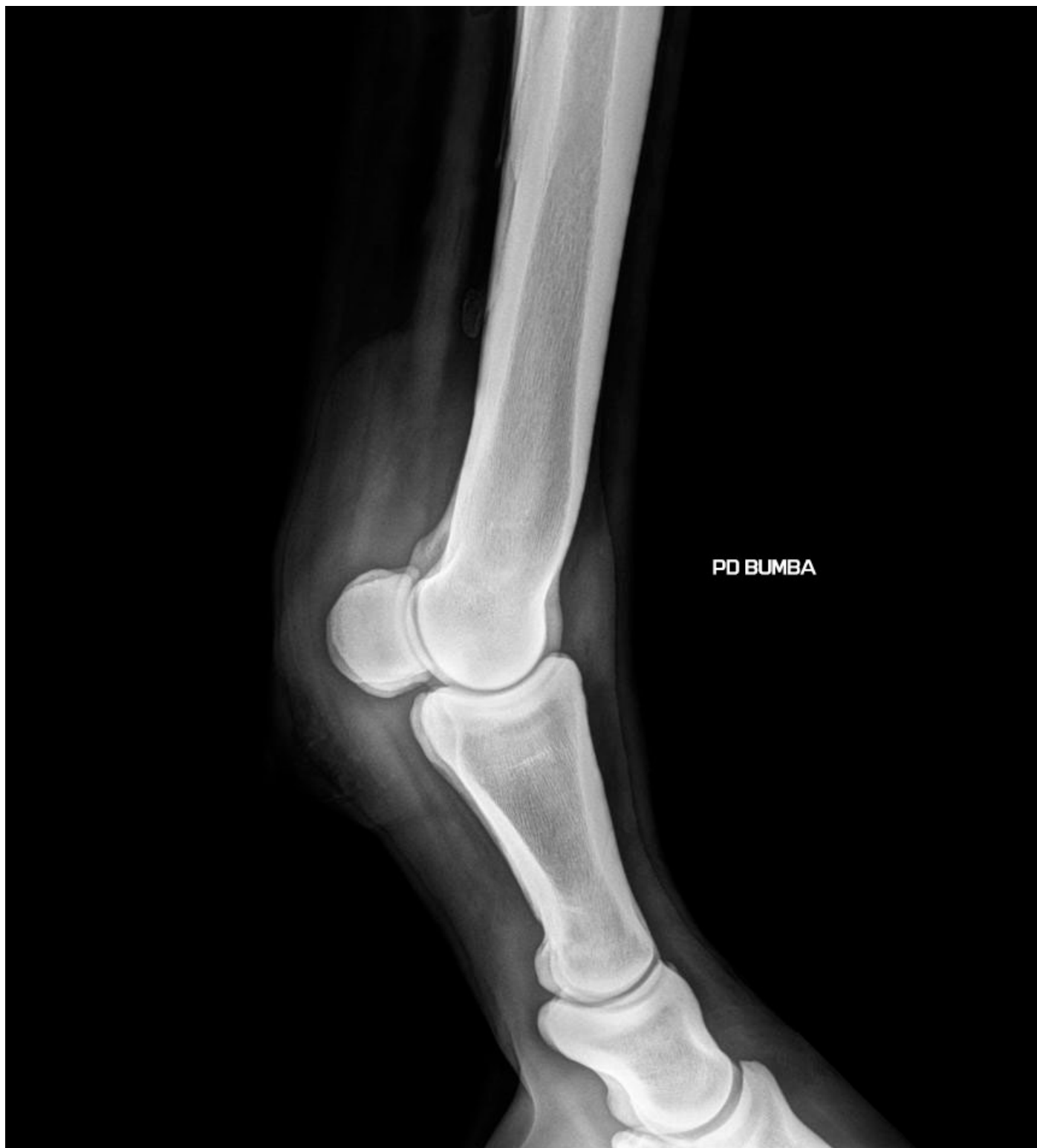

LOTE: 15

FÊMEA





# BUMBA T L Z

BINGO DES SEQUOIAS Z X MUSTI VAN DE LENTAMEL VAN TL

## EXAMES DE RAIO X



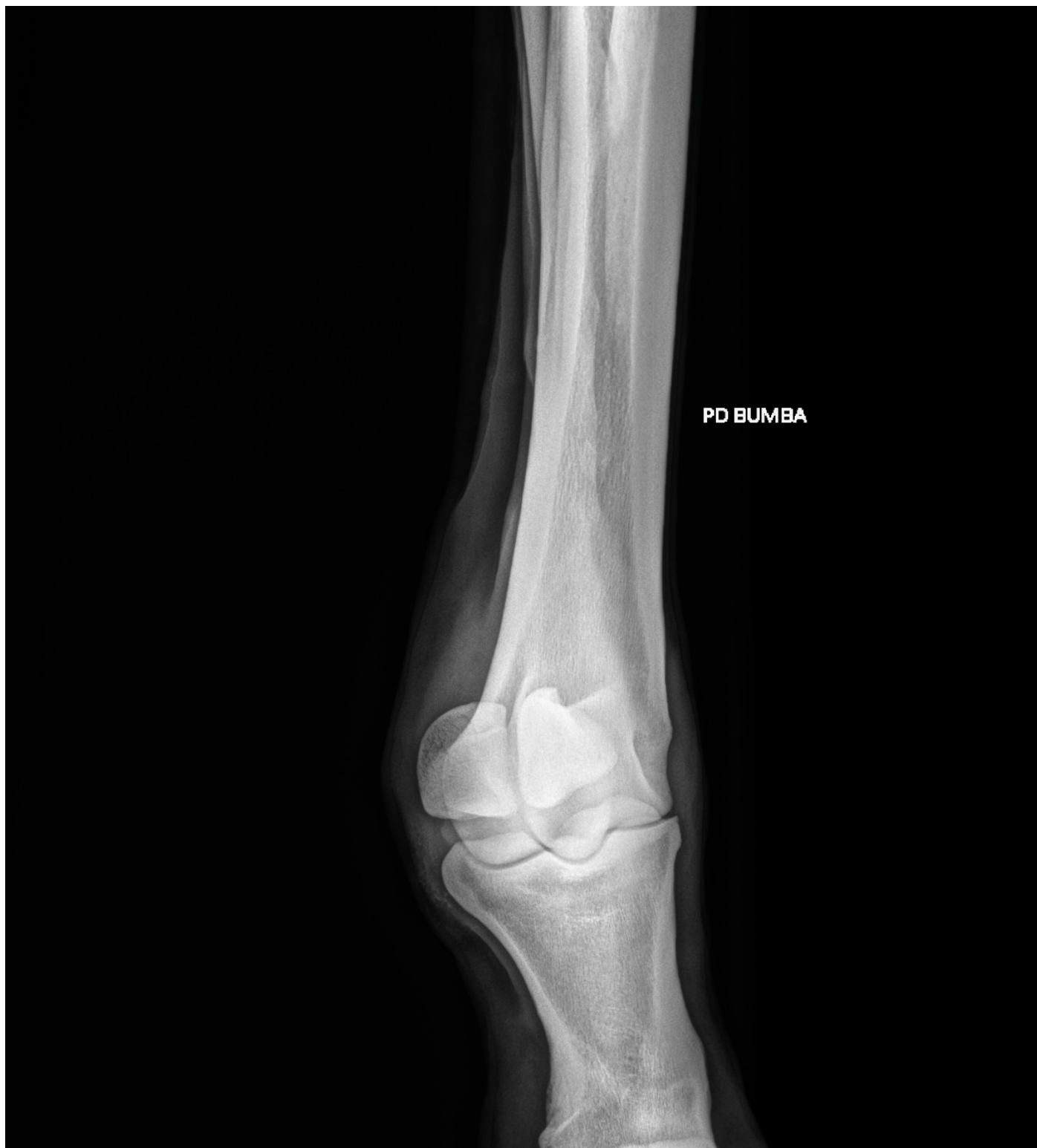

LOTE: 15

FÊMEA





# BUMBA T L Z

BINGO DES SEQUOIAS Z X MUSTI VAN DE LENTAMEL VAN TL

## EXAMES DE RAIO X



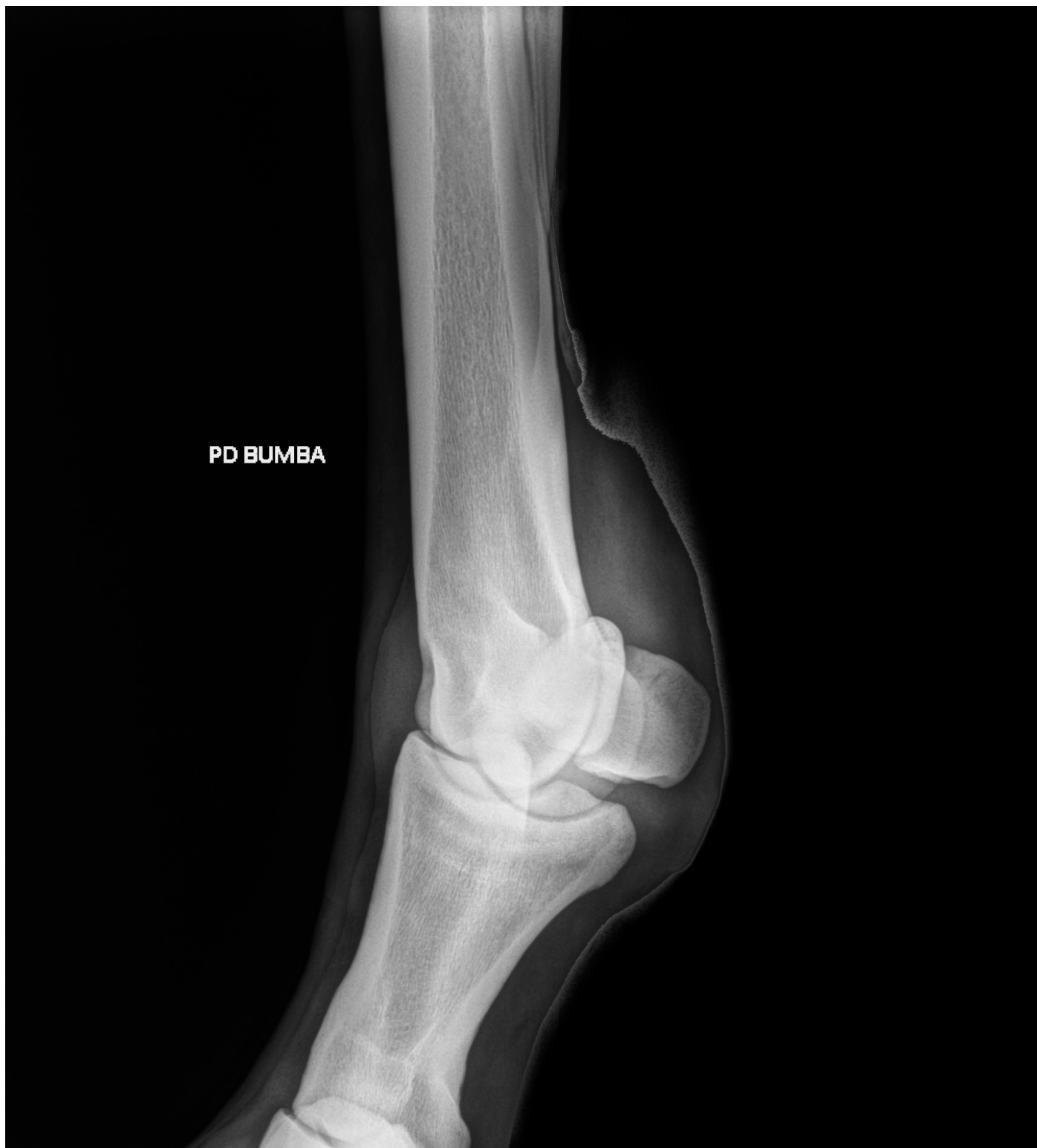

LOTE: 15

FÊMEA





# BUMBA T L Z

BINGO DES SEQUOIAS Z X MUSTI VAN DE LENTAMEL VAN TL

## EXAMES DE RAIO X





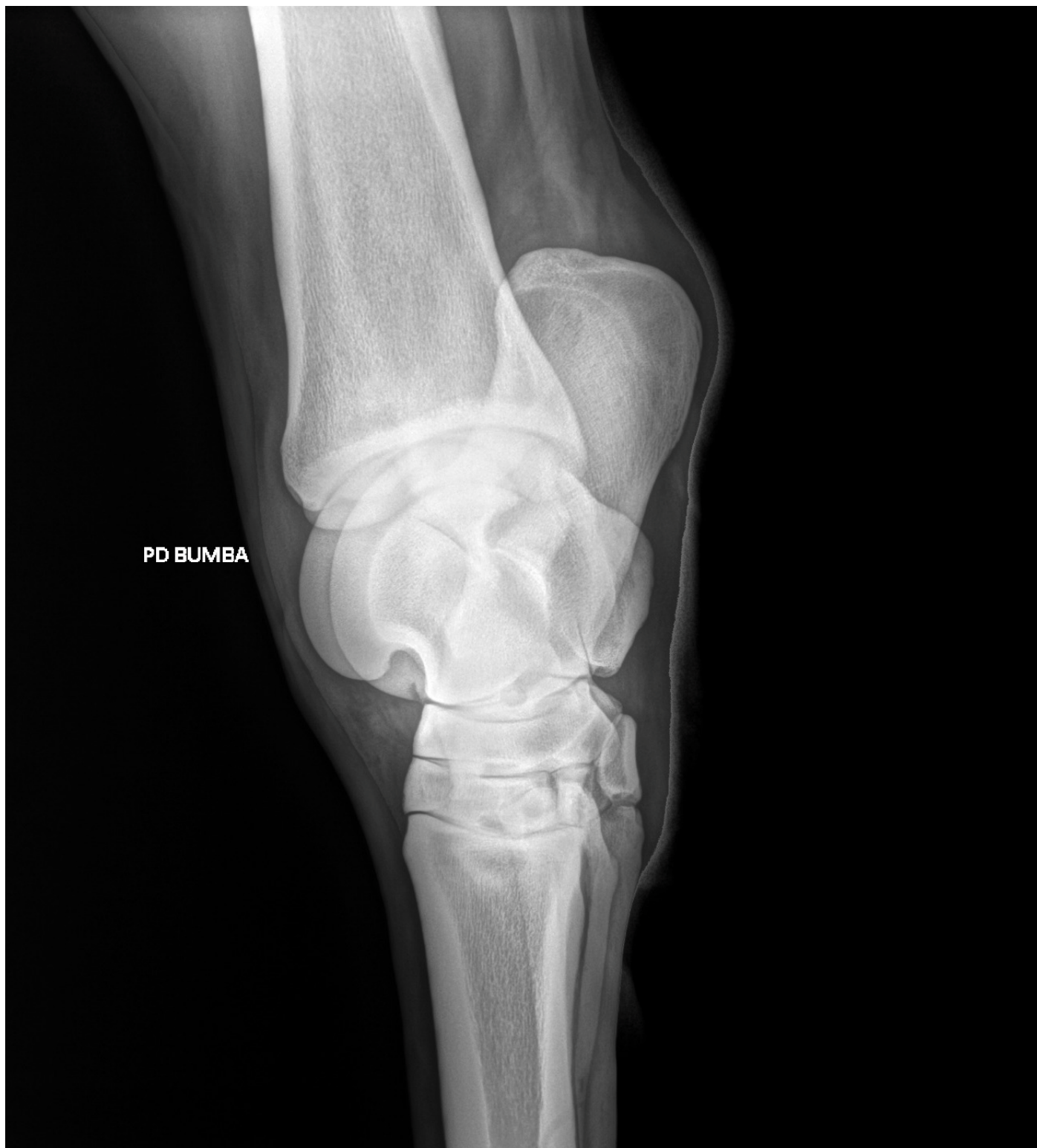

LOTE: 15

FÊMEA





# BUMBA T L Z

BINGO DES SEQUOIAS Z X MUSTI VAN DE LENTAMEL VAN TL

## EXAMES DE RAIO X



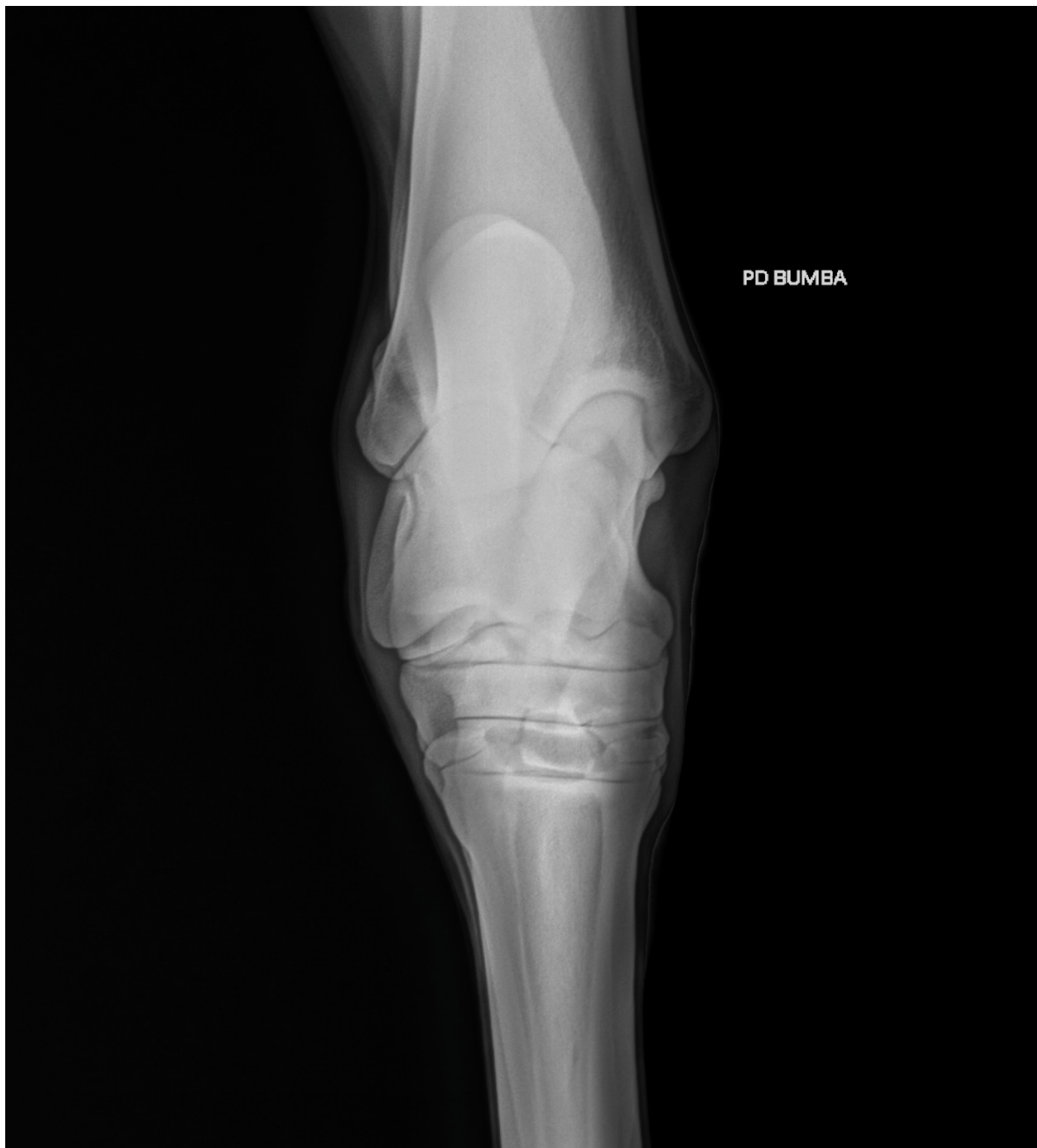

LOTE: 15

FÊMEA





# BUMBA T L Z

BINGO DES SEQUOIAS Z X MUSTI VAN DE LENTAMEL VAN TL

## EXAMES DE RAIO X



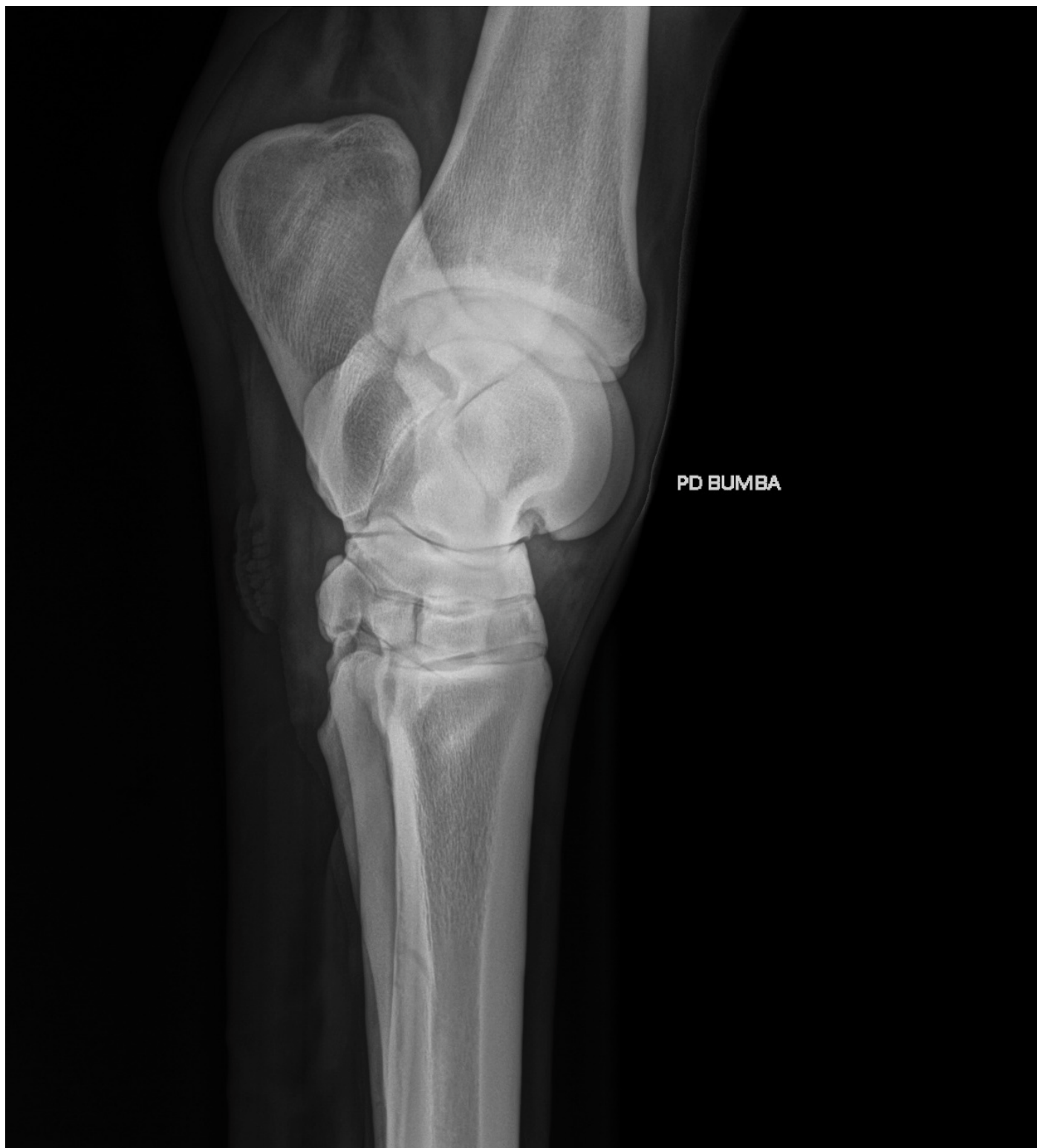

LOTE: 15

FÊMEA





# BUMBA T L Z

BINGO DES SEQUOIAS Z X MUSTI VAN DE LENTAMEL VAN TL

## EXAMES DE RAIOS X



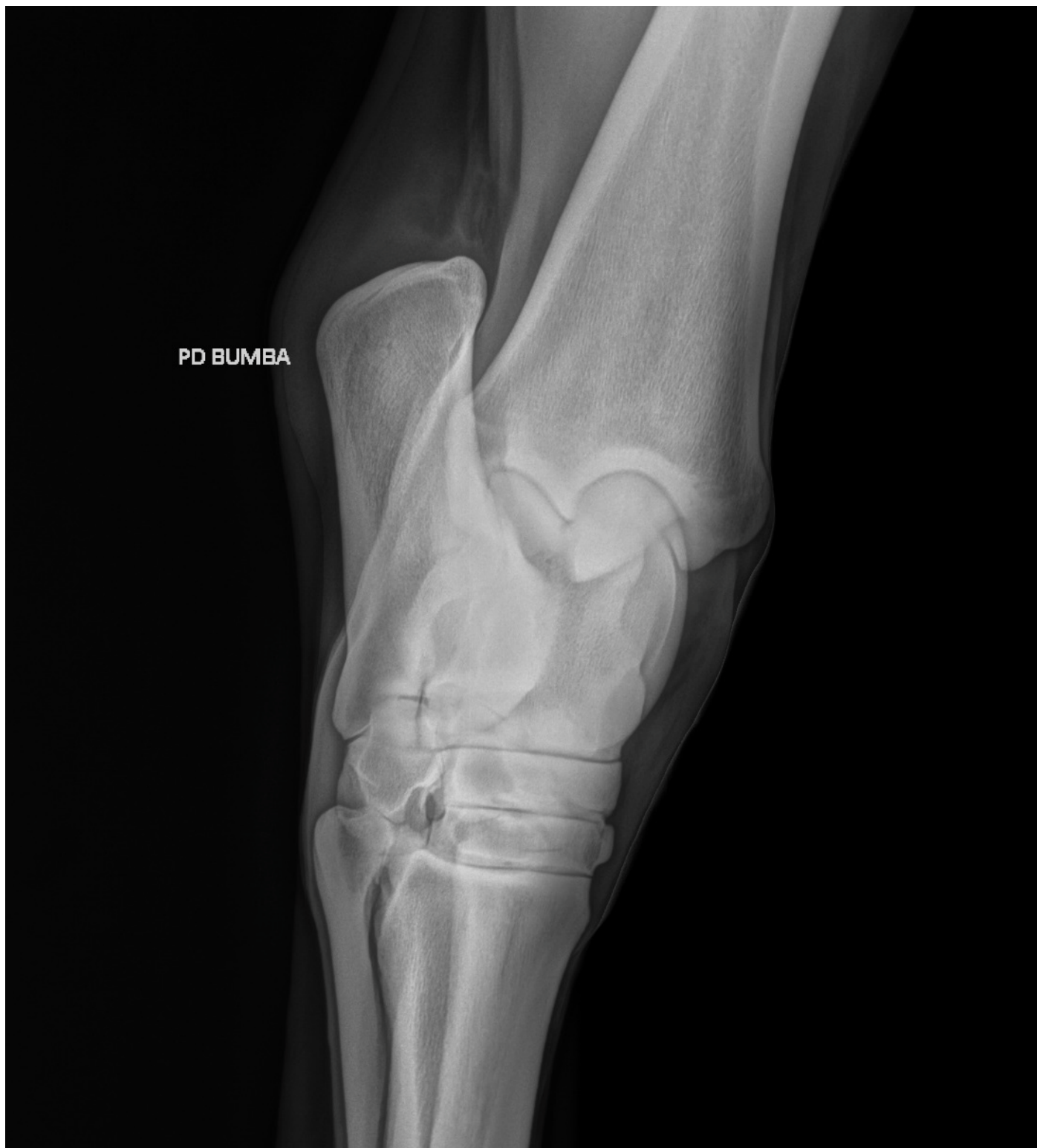

LOTE: 15

FÊMEA





**BUMBA T L Z**

**BINGO DES SEQUOIAS Z X MUSTI VAN DE LENTAMEL VAN TL**

**EXAMES DE RAIOS X**





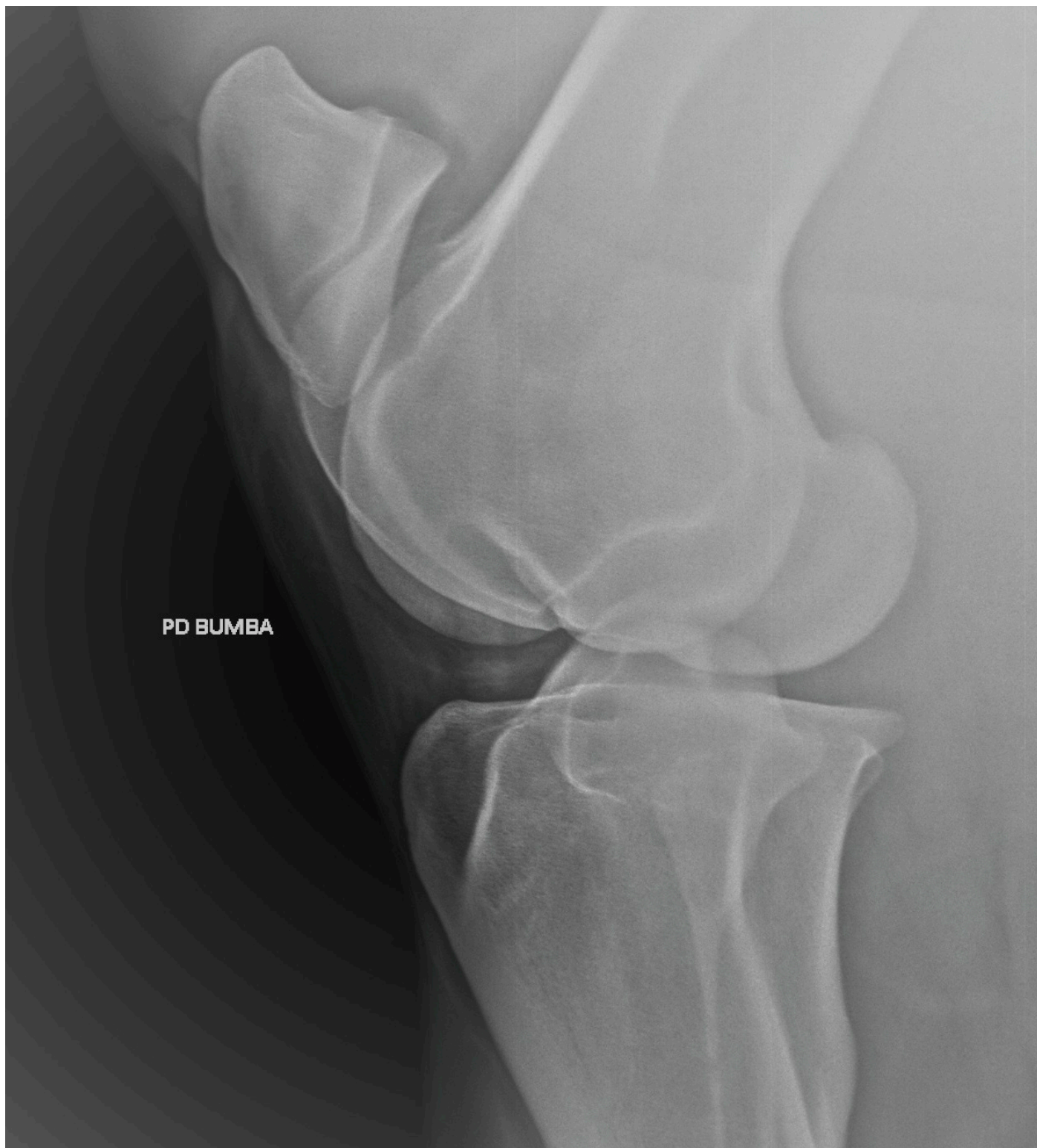

LOTE: 15

FÊMEA





**BUMBA T L Z**

**BINGO DES SEQUOIAS Z X MUSTI VAN DE LENTAMEL VAN TL**

**EXAMES DE RAIO X**





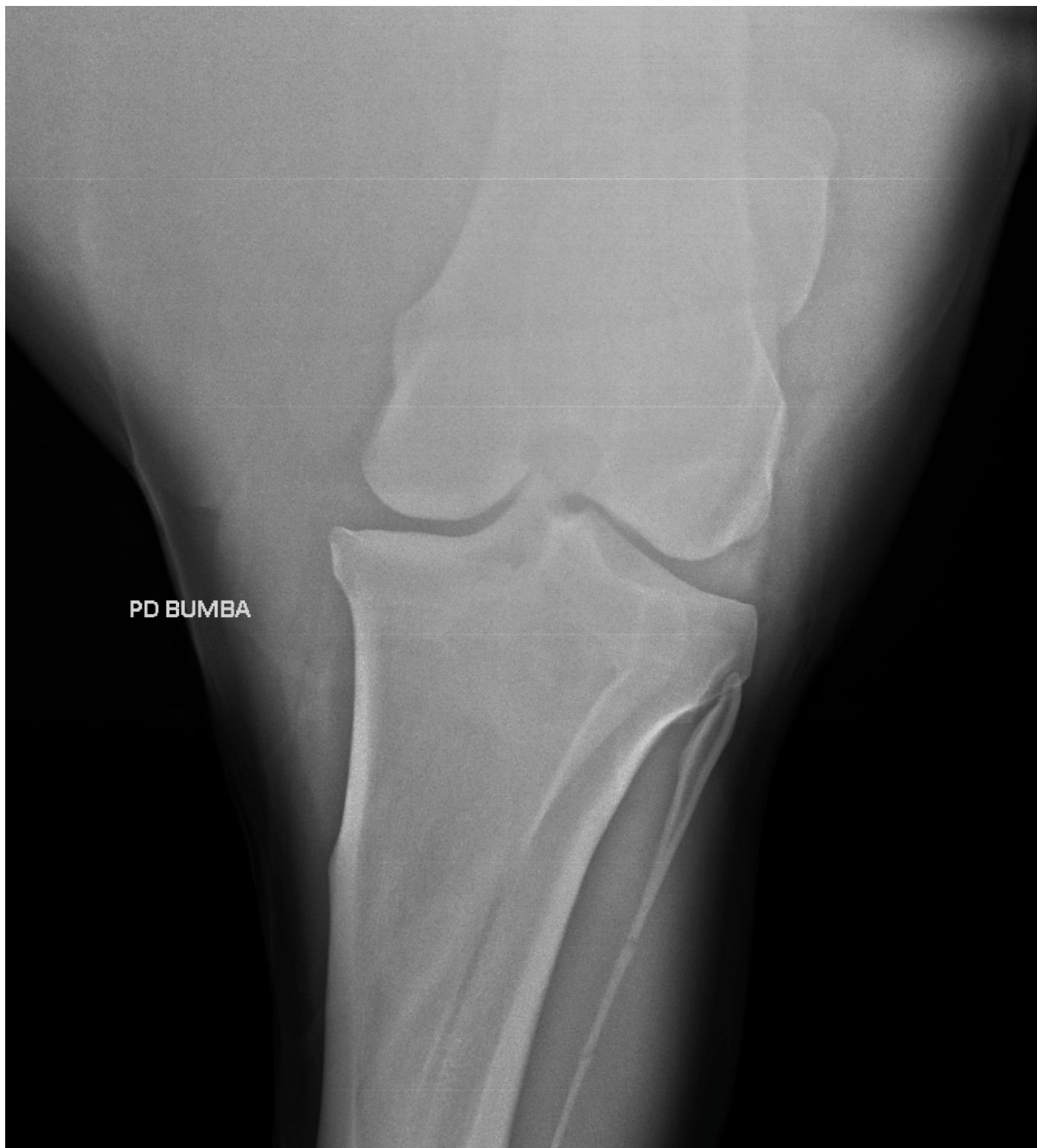

LOTE: 15

FÊMEA





**BUMBA T L Z**

**BINGO DES SEQUOIAS Z X MUSTI VAN DE LENTAMEL VAN TL**

**EXAMES DE RAIO X**



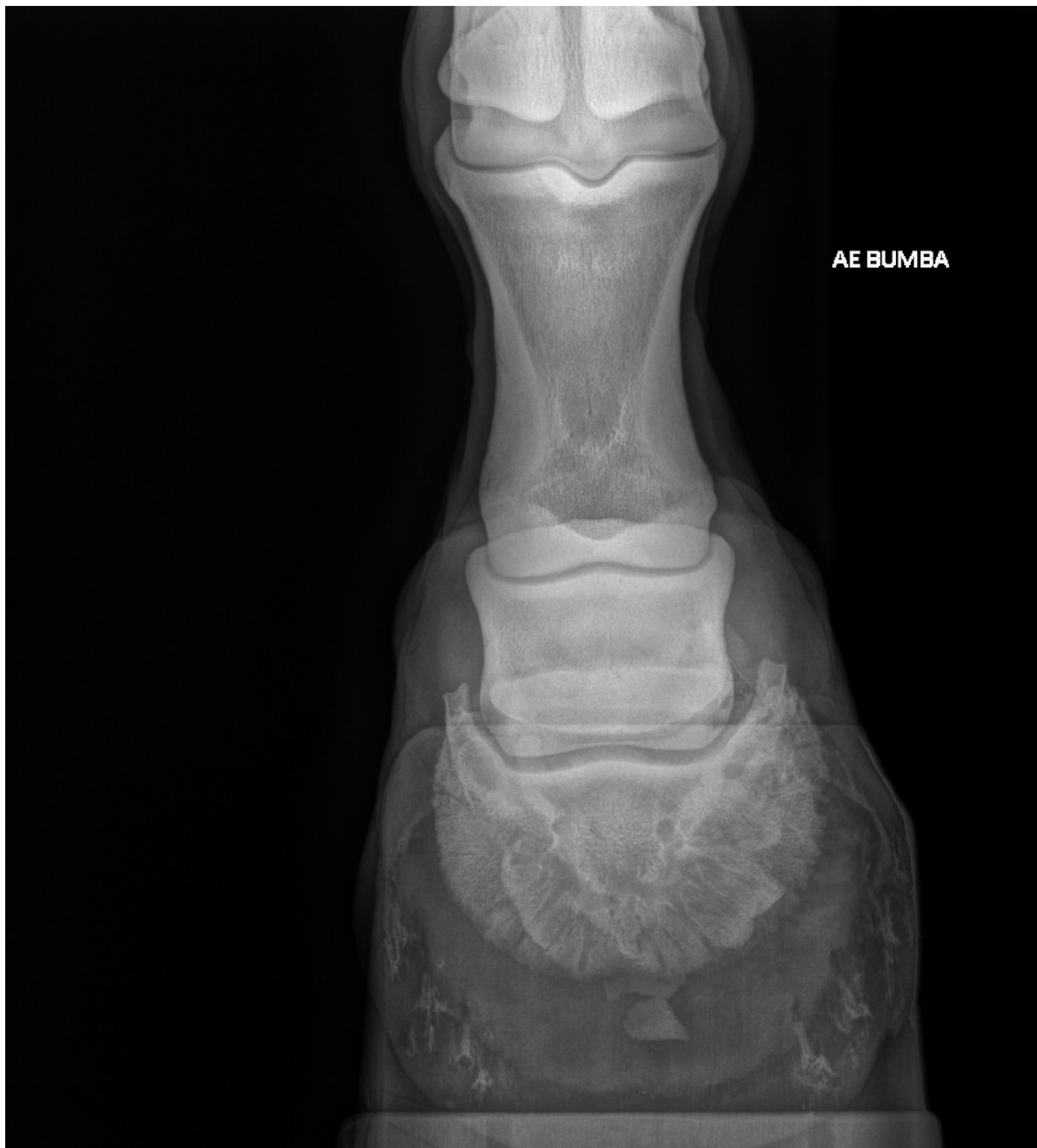

LOTE: 15

FÊMEA





# BUMBA T L Z

BINGO DES SEQUOIAS Z X MUSTI VAN DE LENTAMEL VAN TL

## EXAMES DE RAIO X



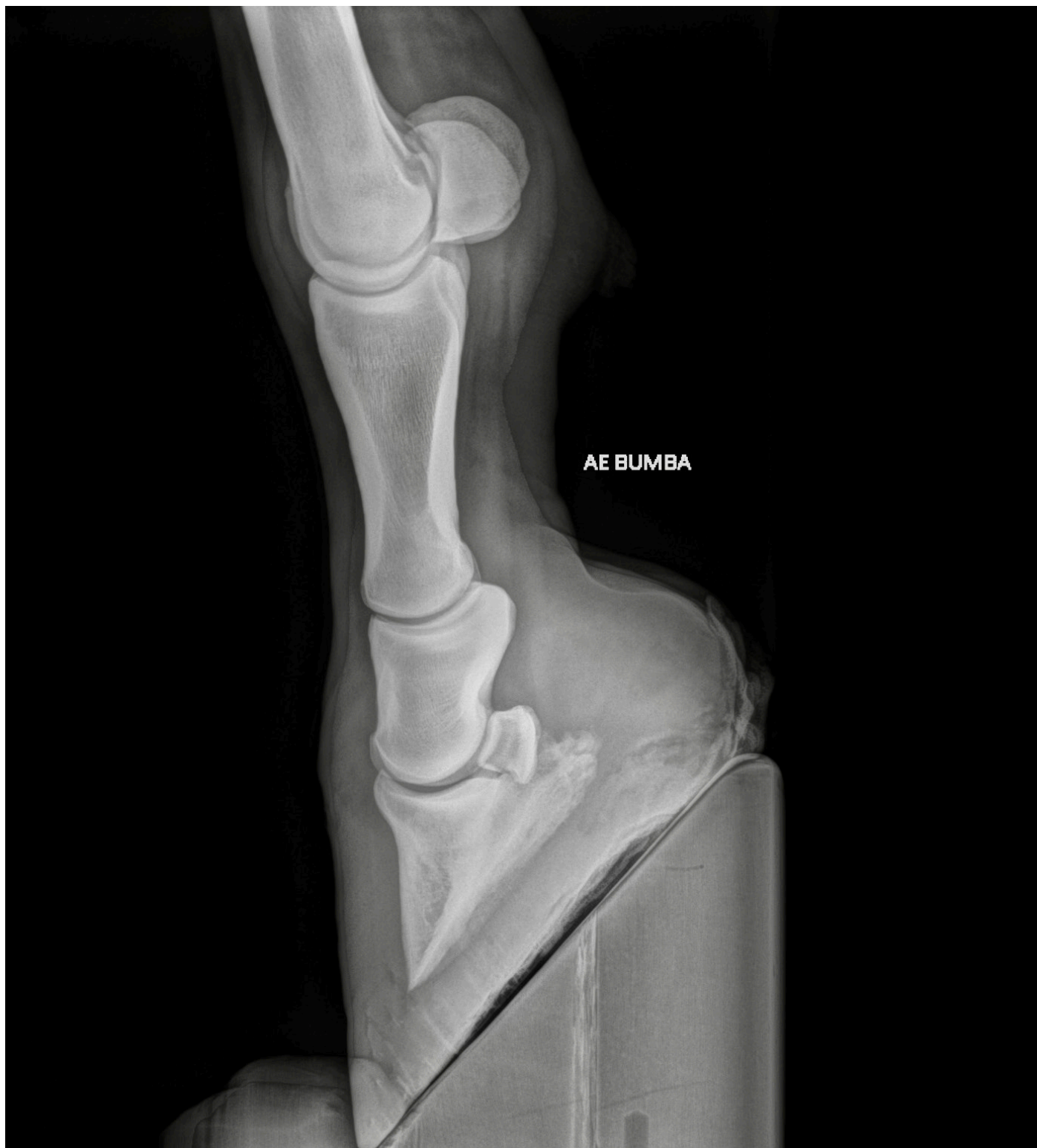

LOTE: 15

FÊMEA



**BUMBA T L Z**

**BINGO DES SEQUOIAS Z X MUSTI VAN DE LENTAMEL VAN TL**

**EXAMES DE RAIOS X**

**AE BUMBA**



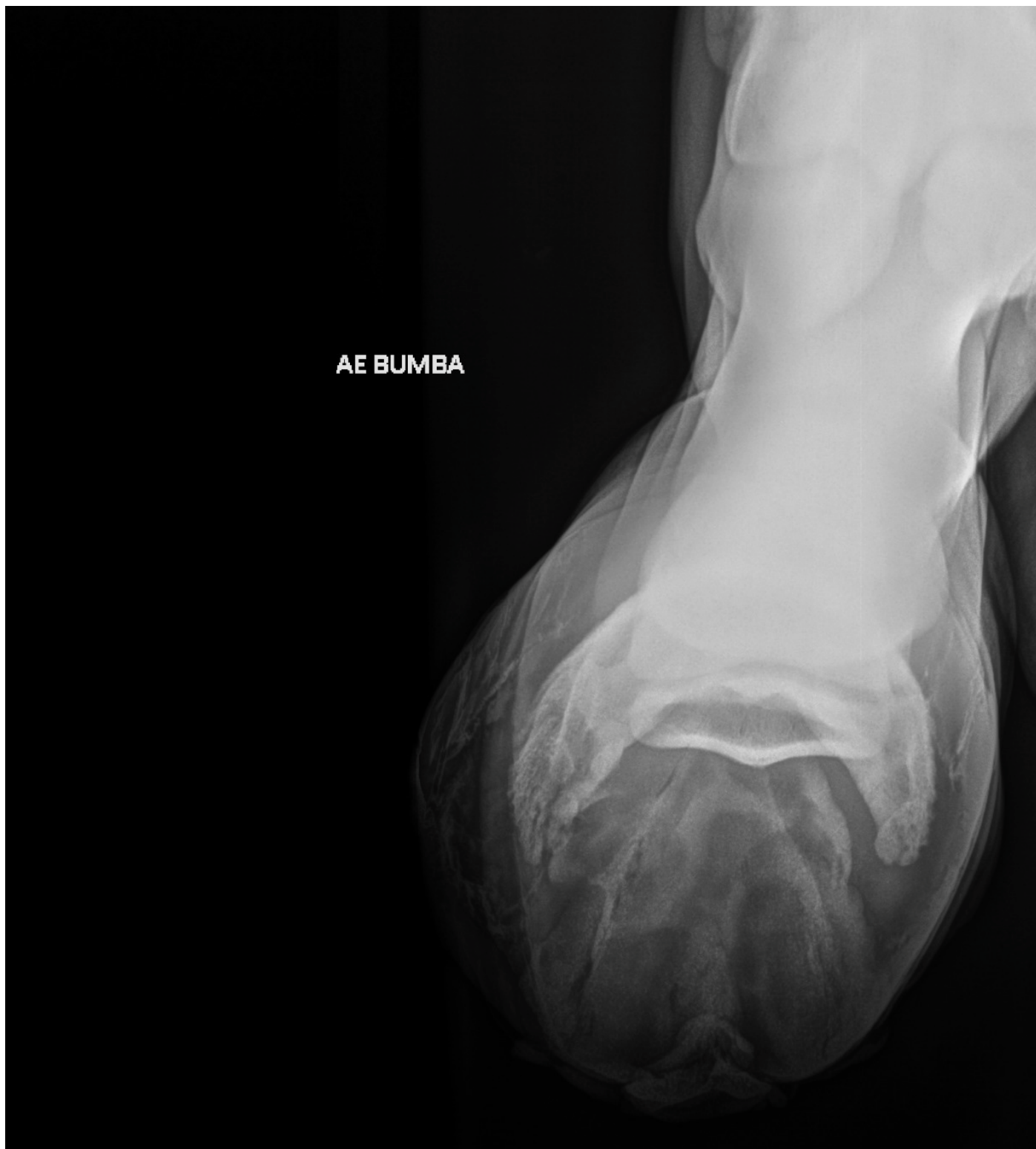

LOTE: 15

FÊMEA





**BUMBA T L Z**

**BINGO DES SEQUOIAS Z X MUSTI VAN DE LENTAMEL VAN TL**

**EXAMES DE RAIOS X**





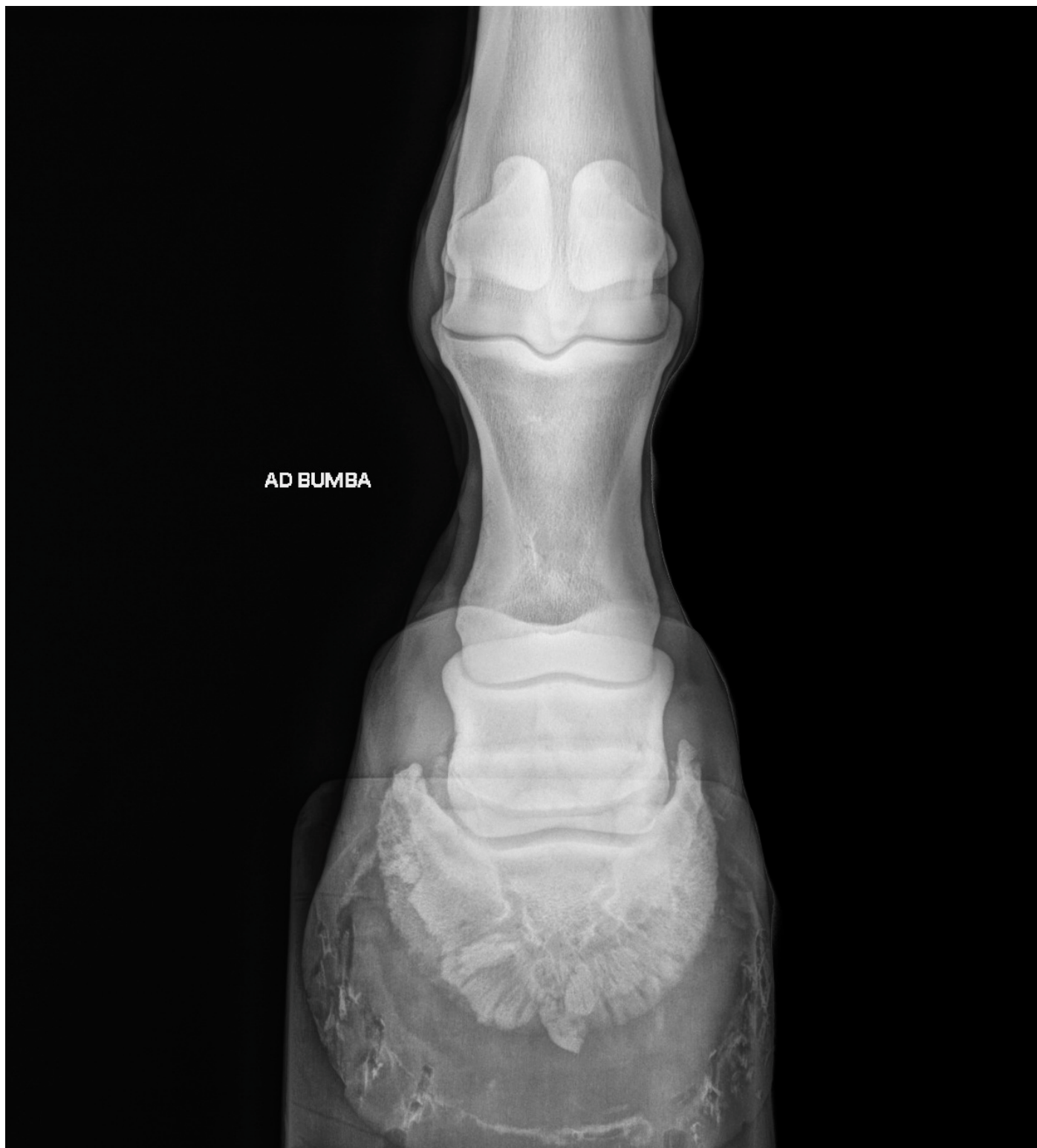

LOTE: 15

FÊMEA





# BUMBA T L Z

BINGO DES SEQUOIAS Z X MUSTI VAN DE LENTAMEL VAN TL

## EXAMES DE RAIOS X





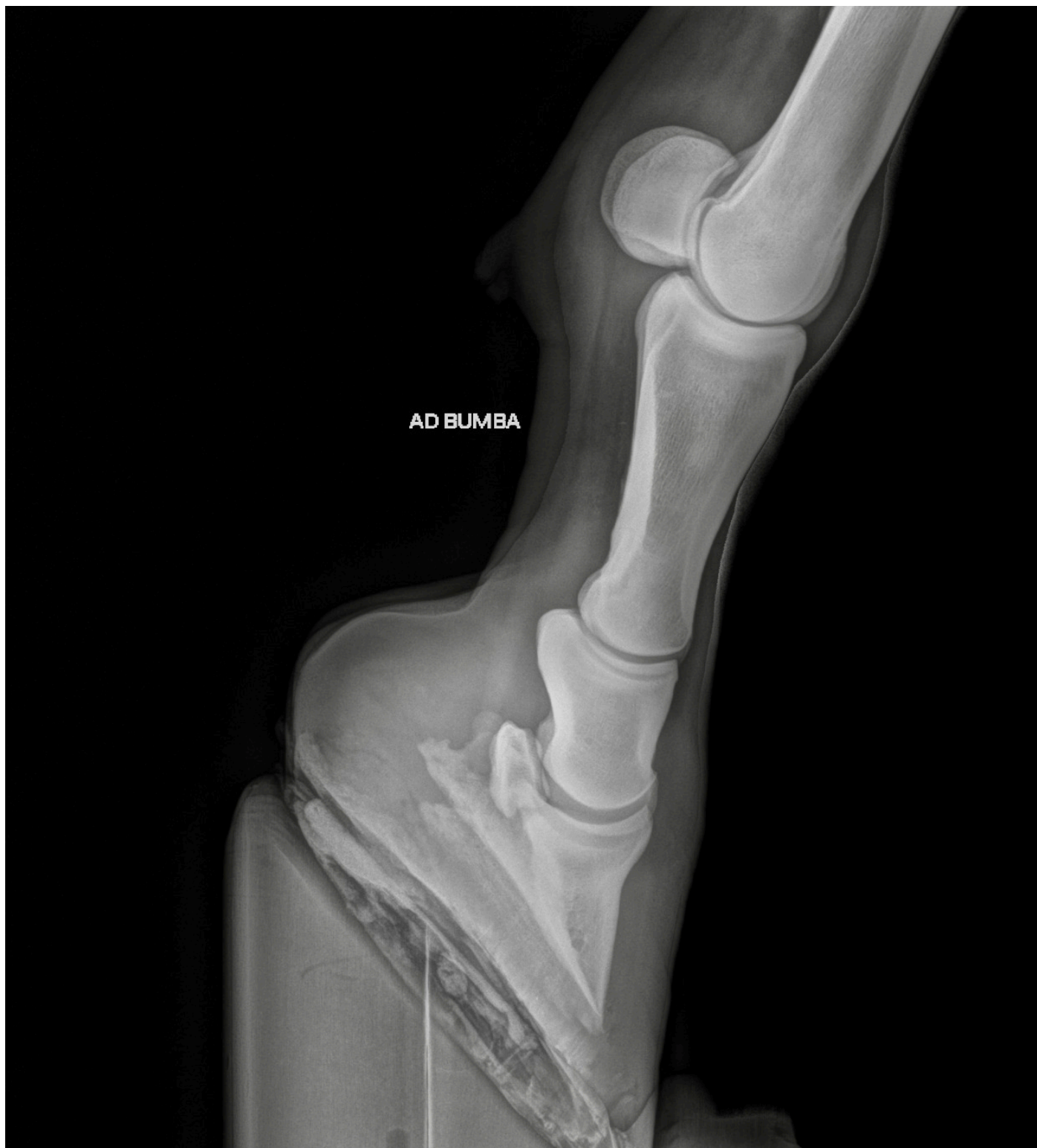

LOTE: 15

FÊMEA



**BUMBA T L Z**

**BINGO DES SEQUOIAS Z X MUSTI VAN DE LENTAMEL VAN TL**

**EXAMES DE RAIO X**



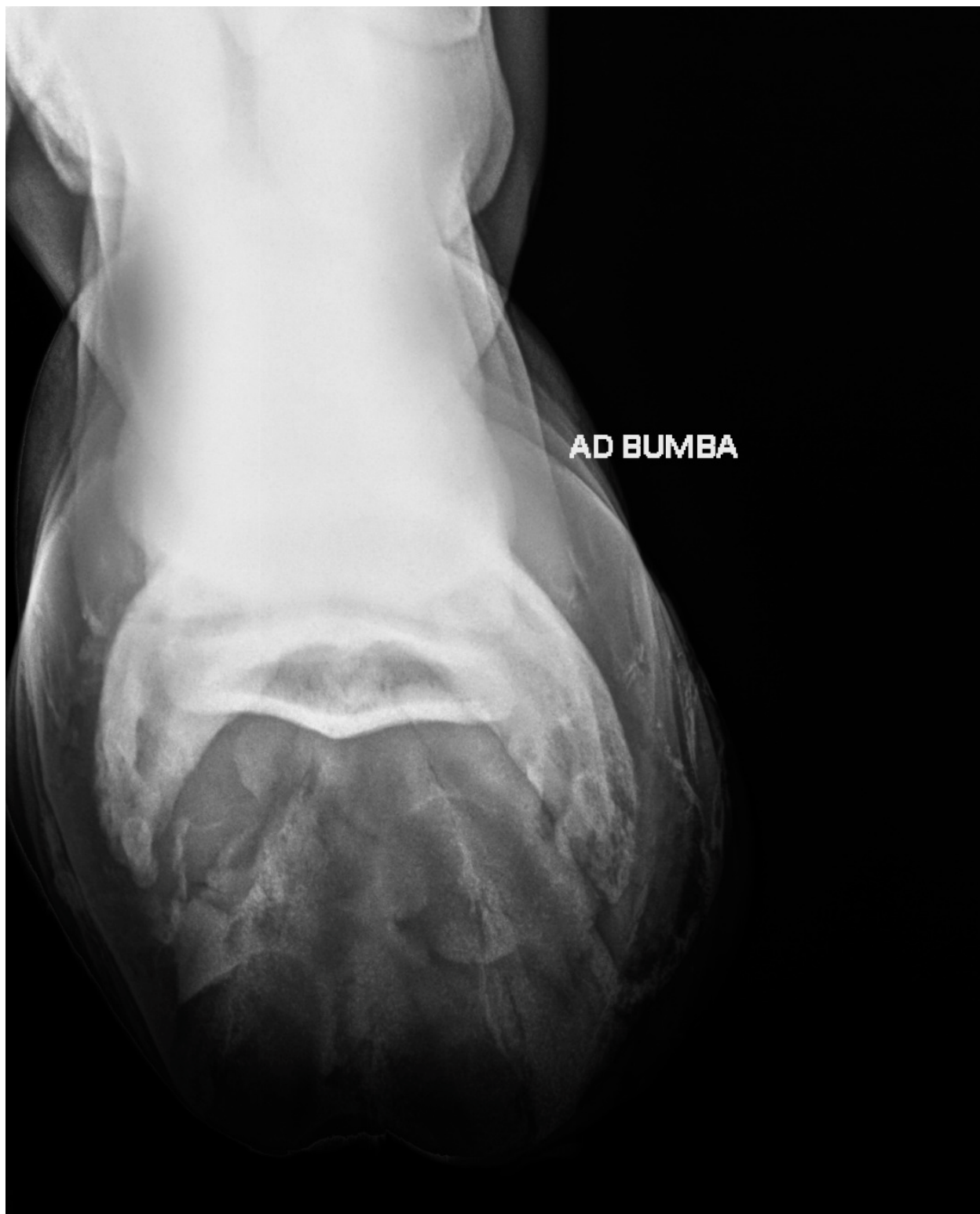

LOTE: 15

FÊMEA





**BUMBA T L Z**

**BINGO DES SEQUOIAS Z X MUSTI VAN DE LENTAMEL VAN TL**

## EXAMES DE RAIO X



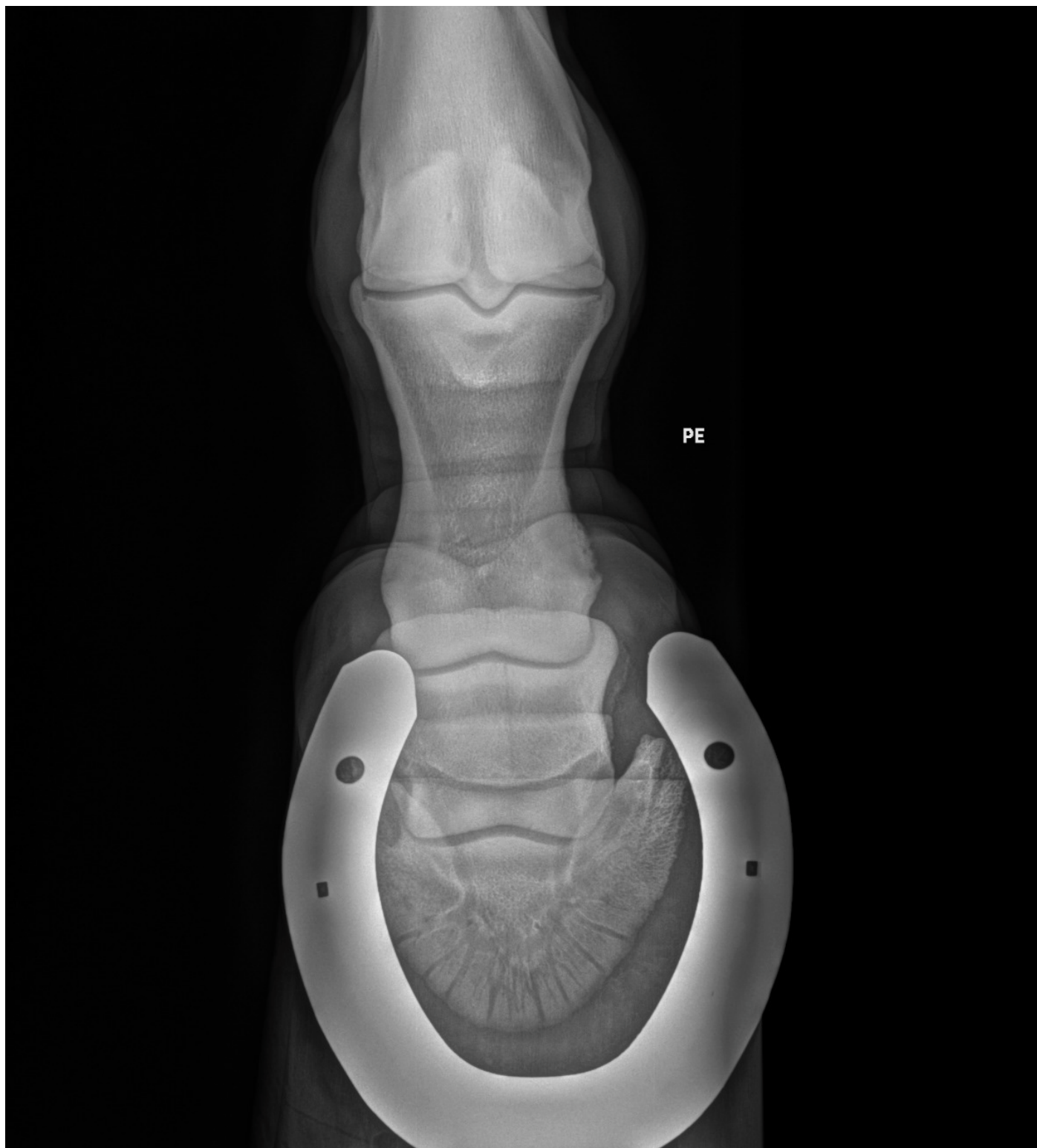

LOTE: 15

FÊMEA





**BUMBA T L Z**

**BINGO DES SEQUOIAS Z X MUSTI VAN DE LENTAMEL VAN TL**

**EXAMES DE RAIO X**



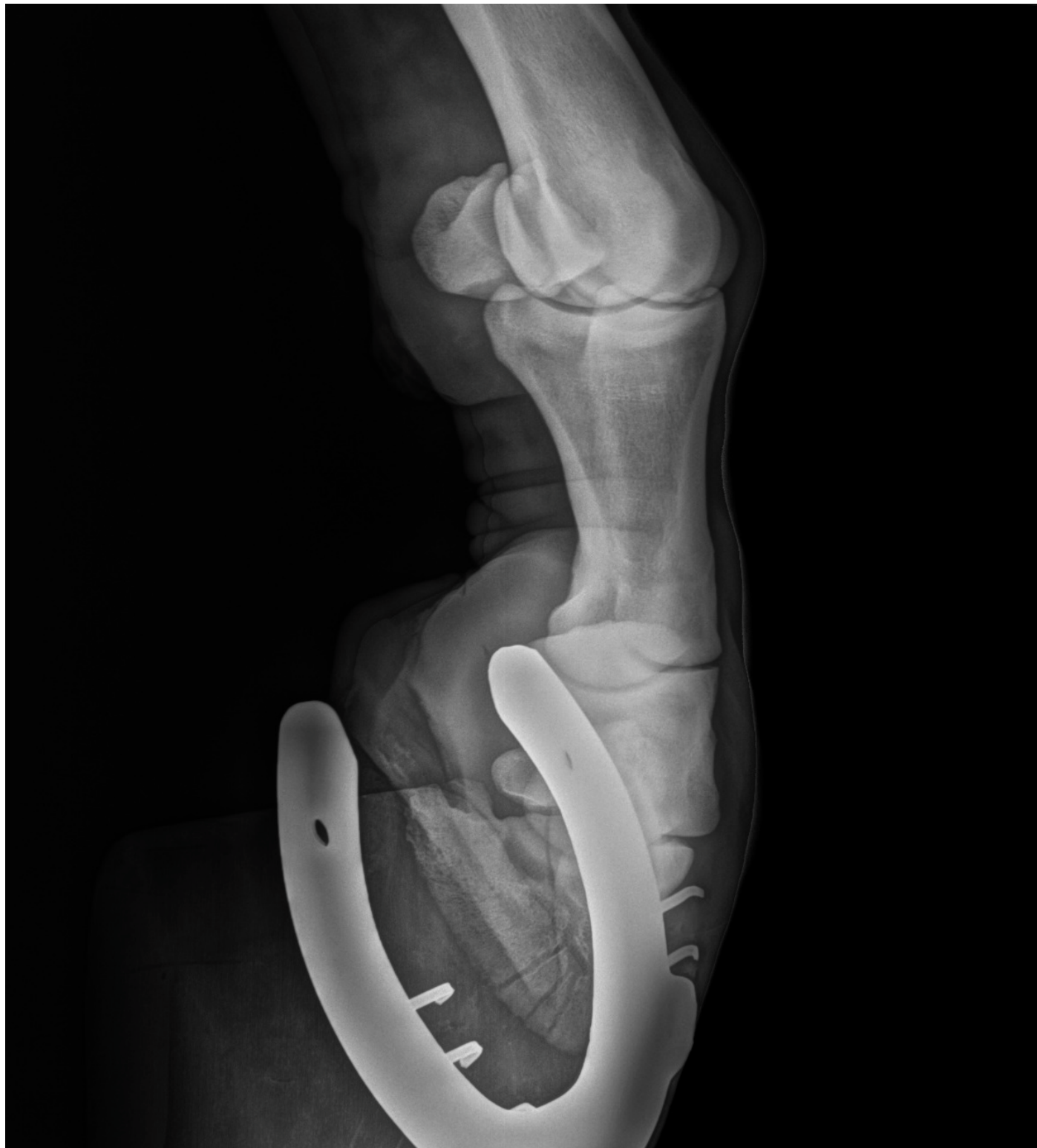

LOTE: 15

FÊMEA





**BUMBA T L Z**

**BINGO DES SEQUOIAS Z X MUSTI VAN DE LENTAMEL VAN TL**

## EXAMES DE RAIO X



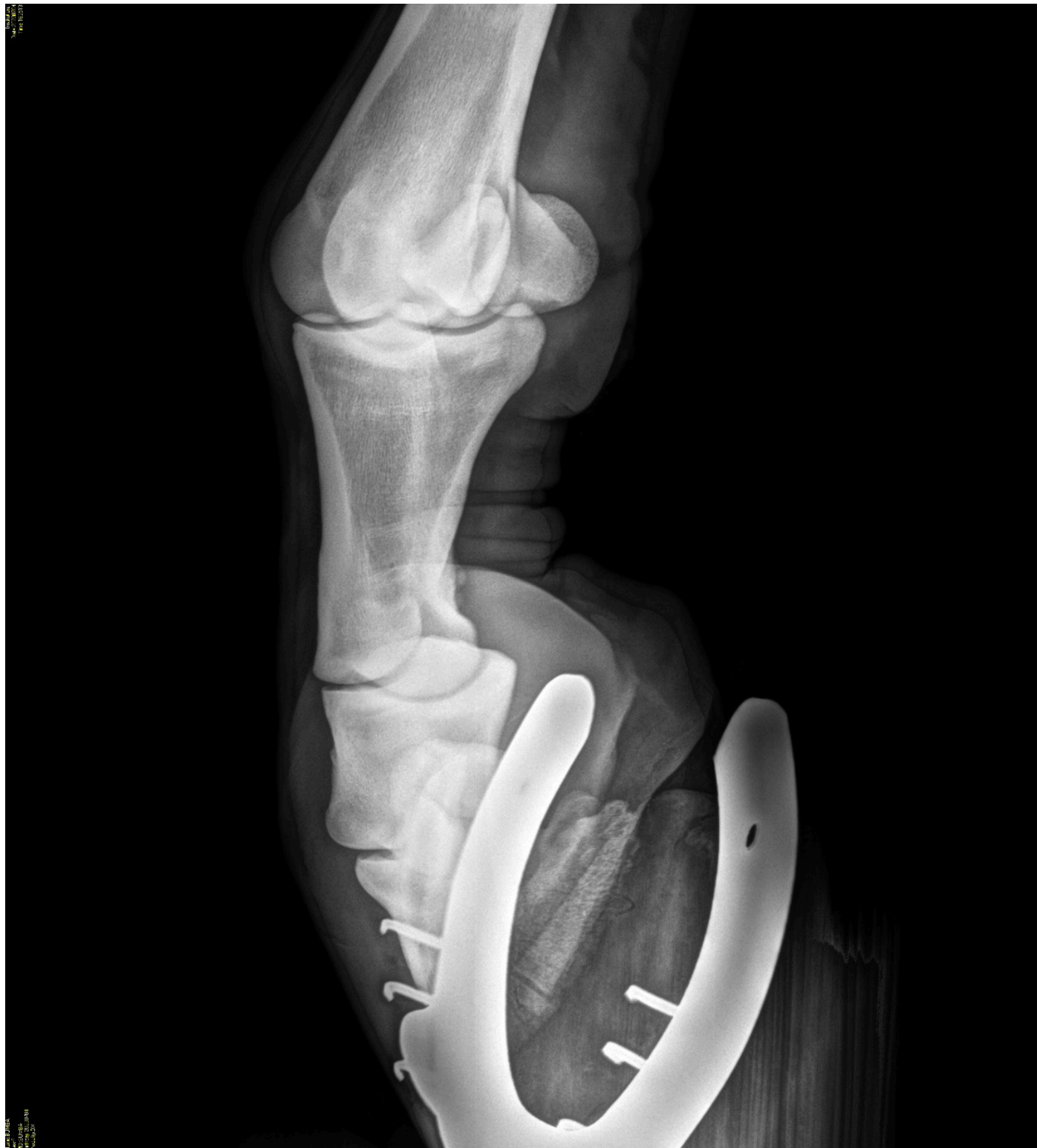

LOTE: 15

FÊMEA

BUMBA T L Z



BINGO DES SEQUOIAS Z X MUSTI VAN DE LENTAMEL VAN TL

## LAUDO

Animal: Bumba TLZ  
Microchip: 98110004419459  
Sexo: Fêmea  
Raça: Zangersheide  
Registro: 0026337-BH  
Data do exame: 06/07/23  
Nascimento: 06/05/2017  
Filiação: Bingo des Sequoias Z x Must Van De Lentamel Van TL

### Exame clínico:

Inspeção externa: sem anormalidades.  
Auscultação cardíaca e pulmonar: dentro dos padrões normais.

Avaliação ao passo: sem alterações clínicas  
Avaliação ao trote: sem alterações clínicas  
Avaliação na guia ao trote:  
○ Círculo à direita: sem alterações clínicas  
○ Círculo à esquerda: sem alterações clínicas

Conclusão: animal apresenta-se apto ao esporte na data que foi avaliado clinicamente e radiograficamente.

### Avaliação do estudo radiológico:

#### **Casco do membro torácico direito (DP, LM e Skyline)**

Aumento de diâmetro de 2 invaginações sinoviais do sesamóide distal.

#### **Casco do membro torácico esquerdo (DP, LM e Skyline)**

Aumento de diâmetro de 1 invaginação sinovial do sesamóide distal.

#### **Articulação metacarpofalangeana do membro torácico direito (DP, LM, DLPMo e DMPLo)**

Pequena área radioluscente em sesamóide medial.







# BUMBA T L Z

## BINGO DES SEQUOIAS Z X MUSTI VAN DE LENTAMEL VAN TL

### **Articulação metacarpofalangeana do membro torácico esquerdo (DP, LM, DLPMo e DMPLo)**

Sem alterações radiológicas significativas.

### **Articulação metatarsofalangeana do membro pélvico direito (DP, LM, DLPMo e DMPLo)**

Discreto osteófito em primeira falange.

### **Articulação metatarsofalangeana do membro pélvico esquerdo (DP, LM, DLPMo e DMPLo)**

Discreto osteófito em primeira falange, reação periostal distal.

### **Articulação do tarso direito (DP, LM, DLPMo e DMPLo)**

Sem alterações radiológicas significativas.

### **Articulação do tarso esquerdo (DP, LM, DLPMo e DMPLo)**

Sem alterações radiológicas significativas.

### **Articulação femorotibiopatelar direita (LM, CrCd)**

Sem alterações radiológicas significativas.

### **Articulação femorotibiopatelar esquerda (LM, CrCd)**

Sem alterações radiológicas significativas.

Priscila Z. Sampaio  
CRMV - SP: 24.014

Lucas Bio Lazzari D'Almeida  
CRMV - SP: 30.688

LOTE: 15

FÊMEA

BUMBA T L Z



BINGO DES SEQUOIAS Z X MUSTI VAN DE LENTAMEL VAN TL

## TERMOS E CONDIÇÕES

Cada exame clínico e toda avaliação de inspeção tem resultado no momento que é realizado.

Alterações radiológicas descritas no laudo referem-se àquelas consideradas relevantes pelos veterinários responsáveis pela realização do exame. Todas as imagens encontram-se disponíveis para avaliação prévia dos médicos veterinários particulares no site oficial do leilão Next Generation.

Os animais do leilão vão estar disponíveis no local do evento (Sociedade Hípica Paulista) para avaliação clínica e radiológica complementar de todos médicos veterinários particulares que solicitarem previamente.

Este exame não é uma pesquisa que aborda as capacidades do cavalo como animal de esporte.

Também é responsabilidade exclusiva do comprador se cobrir em termos de vícios estáveis, como exemplo aerofagia, coprofagia dentre outros que eventualmente podem não existir no momento da avaliação do animal na data registrada do exame. Esse questionamento de vícios é realizado ao proprietário e divulgado juntamente ao histórico veterinário de cada animal.

O comprador deve estar ciente de que algumas doenças são sazonais, podendo não estar presente no momento da inspeção.

Exame clínico não inclui avaliação reprodutiva ou avaliação de aptidão reprodutiva de machos e fêmeas.

Cada comprador terá direito ao laudo radiológico e clínico do animal adquirido, que segue anexado as imagens oferecidas pela Next Generation, assim como o acervo de imagens radiológicas que podem ser enviados por e-mail ou WhatsApp.