

LOTE: 13

FÊMEA

CADETTE VAN OVERIS Z

CAMARGO X ODETTE VAN OVERIS

HISTÓRICO VETERINÁRIO

Prognata:	NÃO	Cirurgia de neurectomia:	NÃO
Laparotomia exploratória:	NÃO	DPOC:	NÃO
Aerofagia:	NÃO	Laminite:	NÃO
Cicatrizes:	NÃO	Prodecimento cirurgico:	NÃO

LOTE: 13

FÊMEA



CADETTE VAN OVERIS Z

CAMARGO X ODETTE VAN OVERIS

EXAMES DE RAIO X



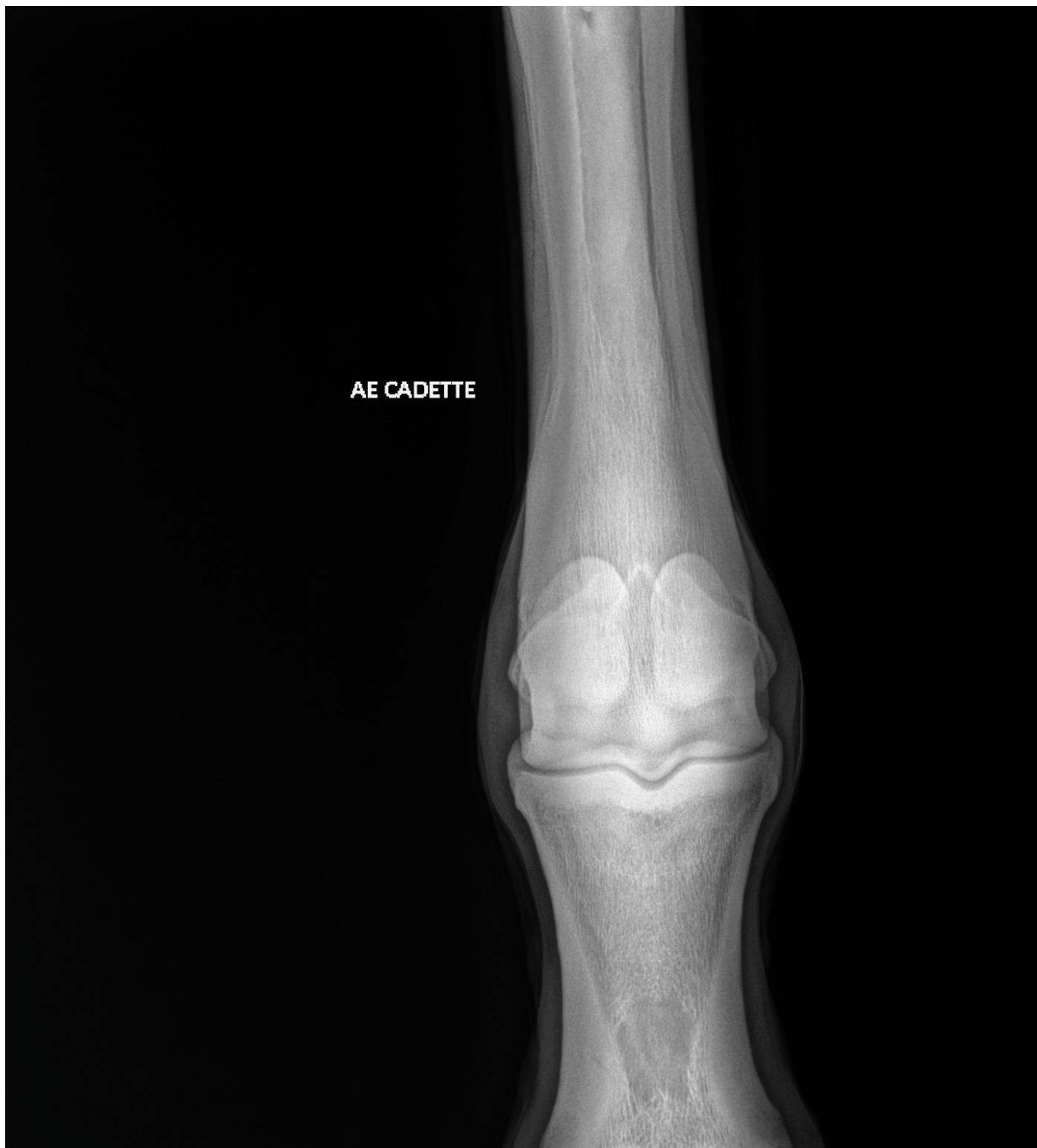

LOTE: 13

FÊMEA



CADETTE VAN OVERIS Z

CAMARGO X ODETTE VAN OVERIS

EXAMES DE RAIO X



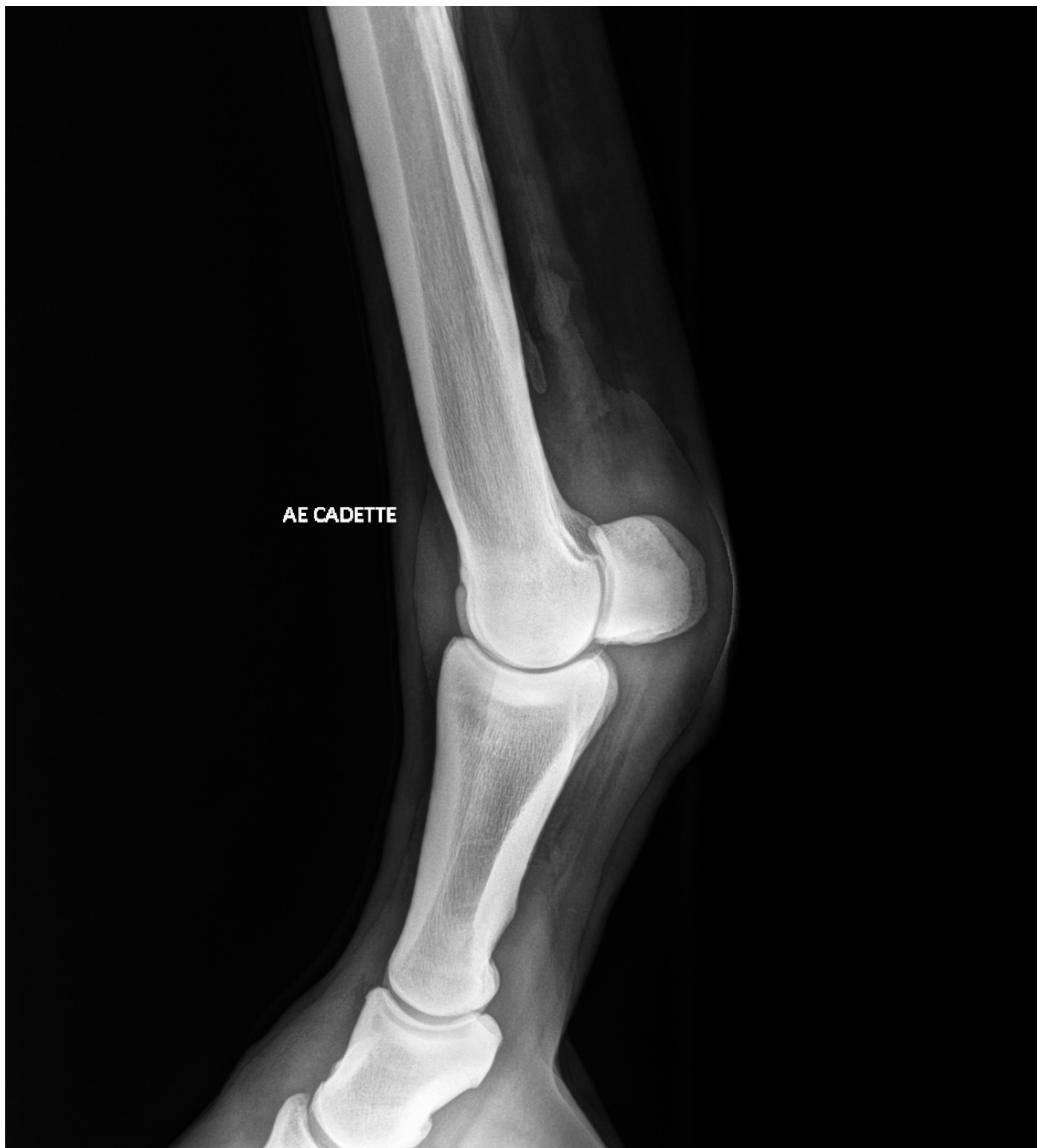

LOTE: 13

FÊMEA



CADETTE VAN OVERIS Z

CAMARGO X ODETTTE VAN OVERIS

EXAMES DE RAIO X



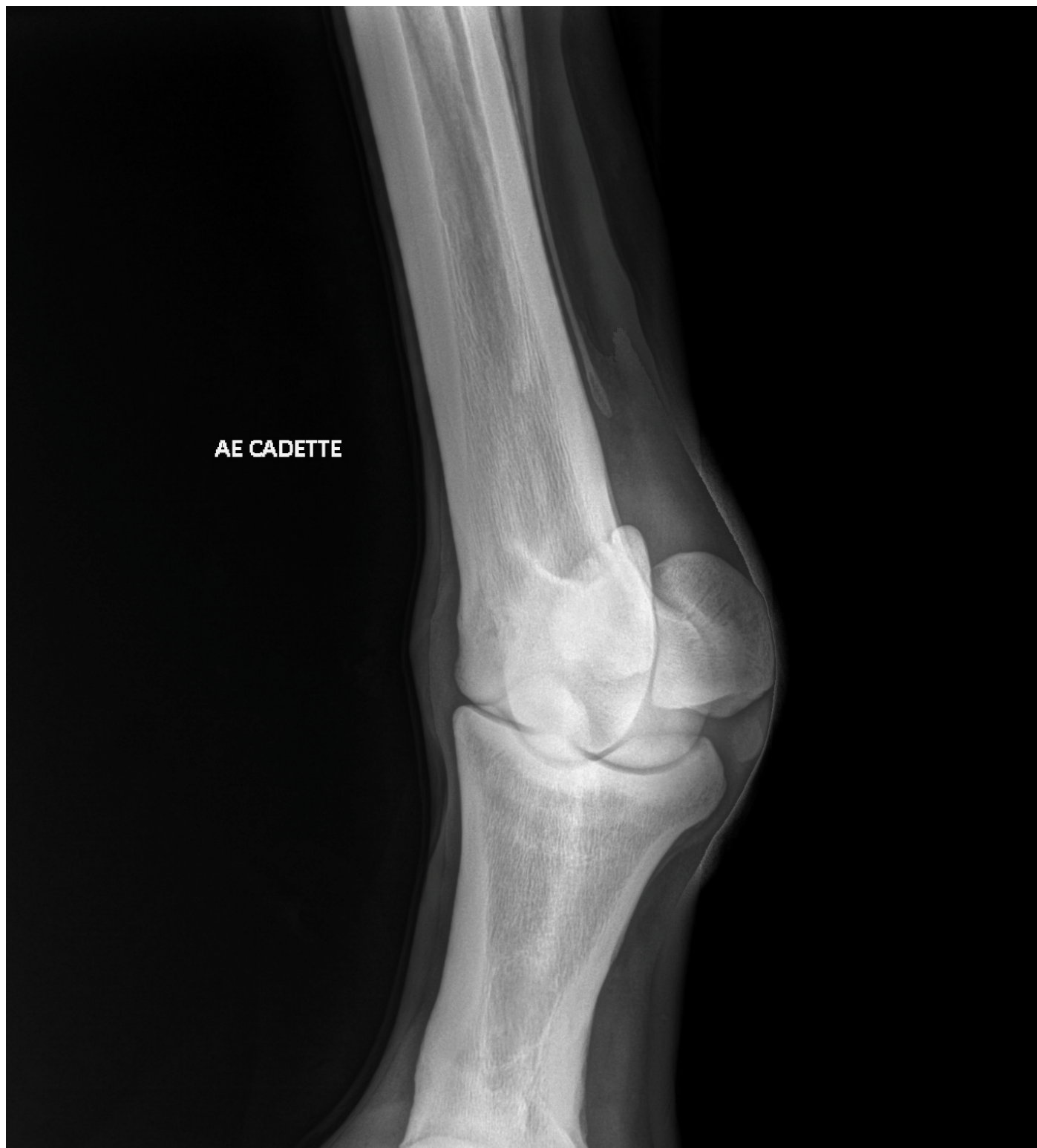

LOTE: 13

FÊMEA



CADETTE VAN OVERIS Z

CAMARGO X ODETTTE VAN OVERIS

EXAMES DE RAIO X



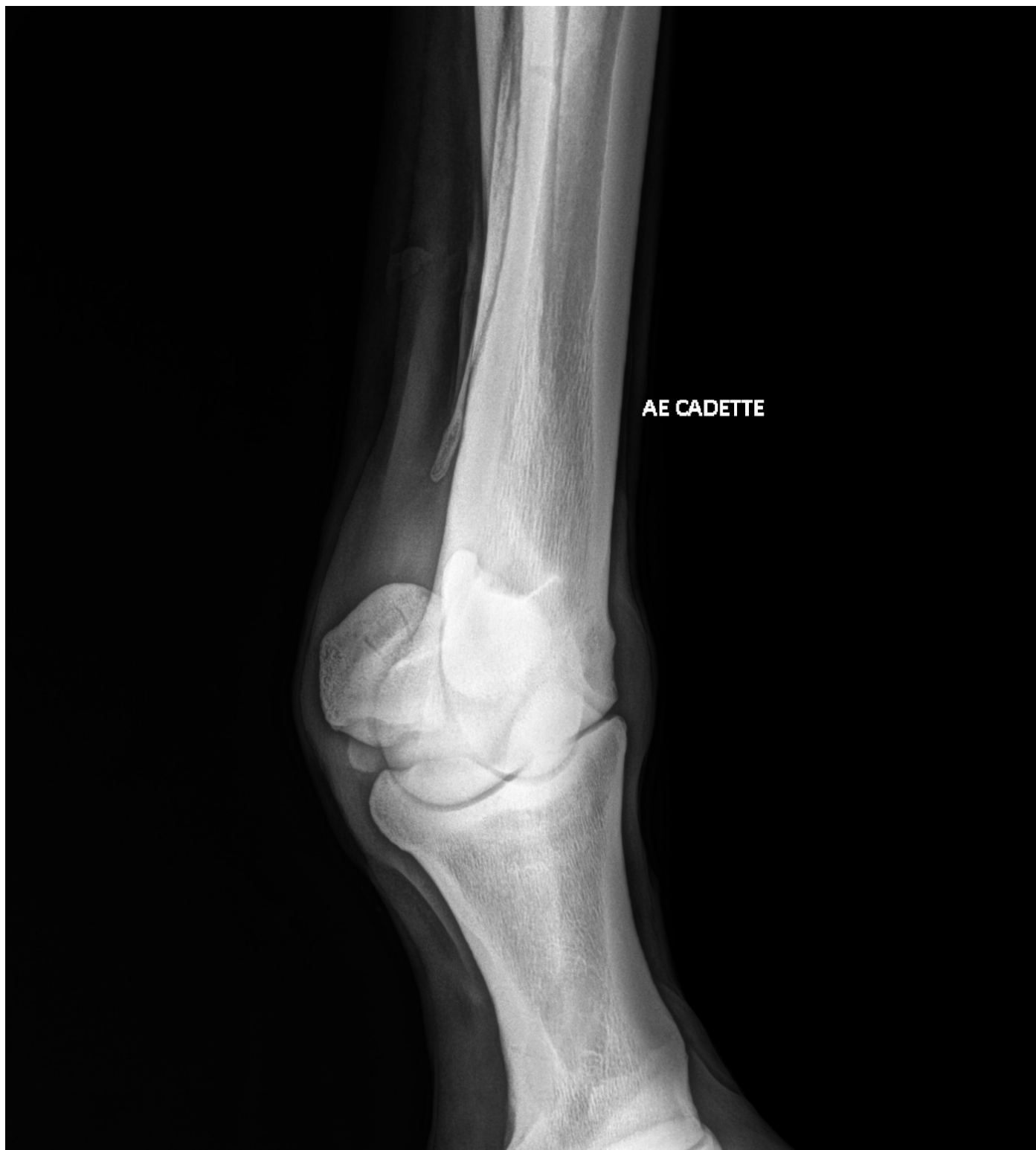

LOTE: 13

FÊMEA





CADETTE VAN OVERIS Z

CAMARGO X ODETTTE VAN OVERIS

EXAMES DE RAIO X



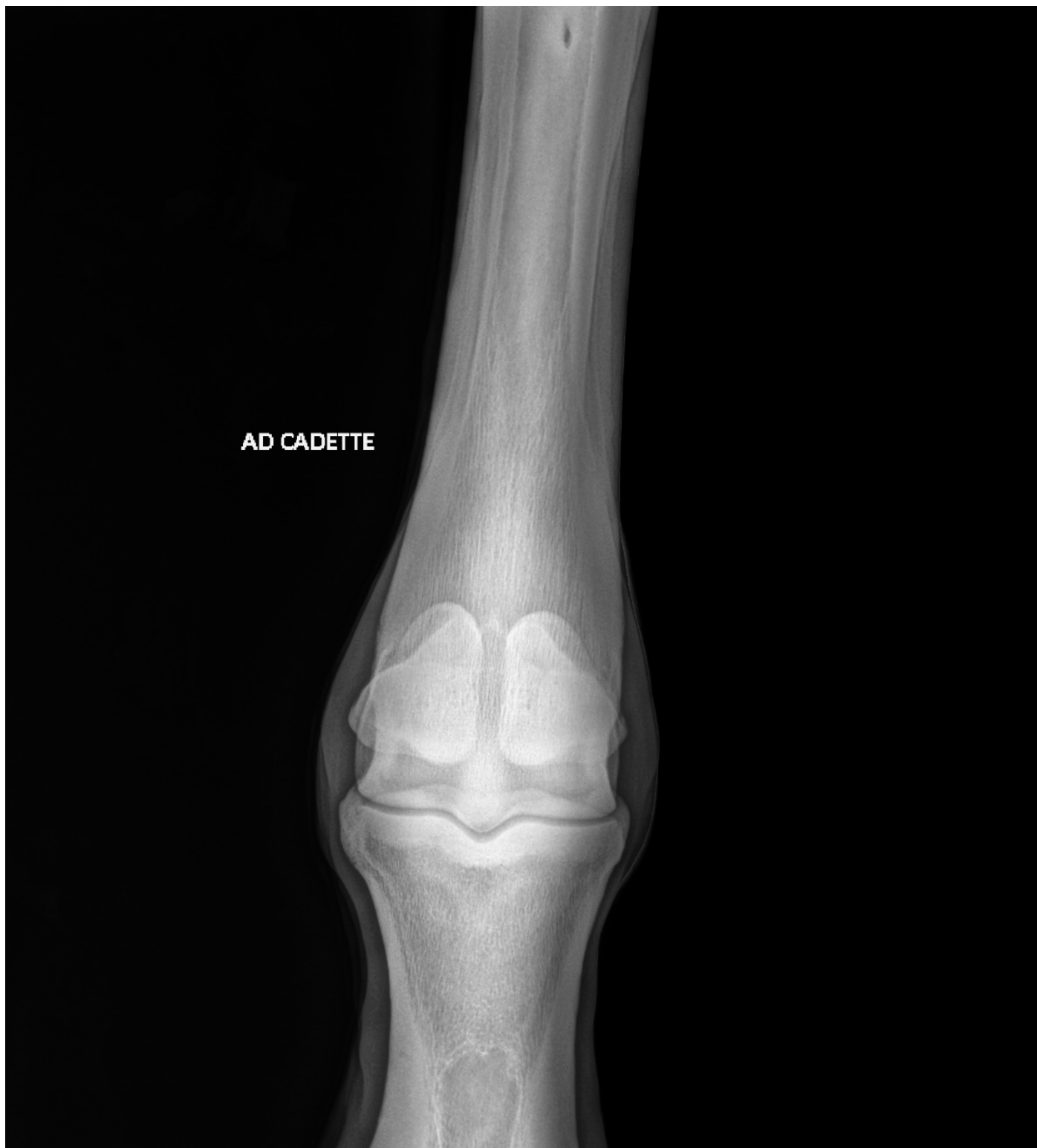

LOTE: 13

FÊMEA





CADETTE VAN OVERIS Z

CAMARGO X ODETTTE VAN OVERIS

EXAMES DE RAIOS X



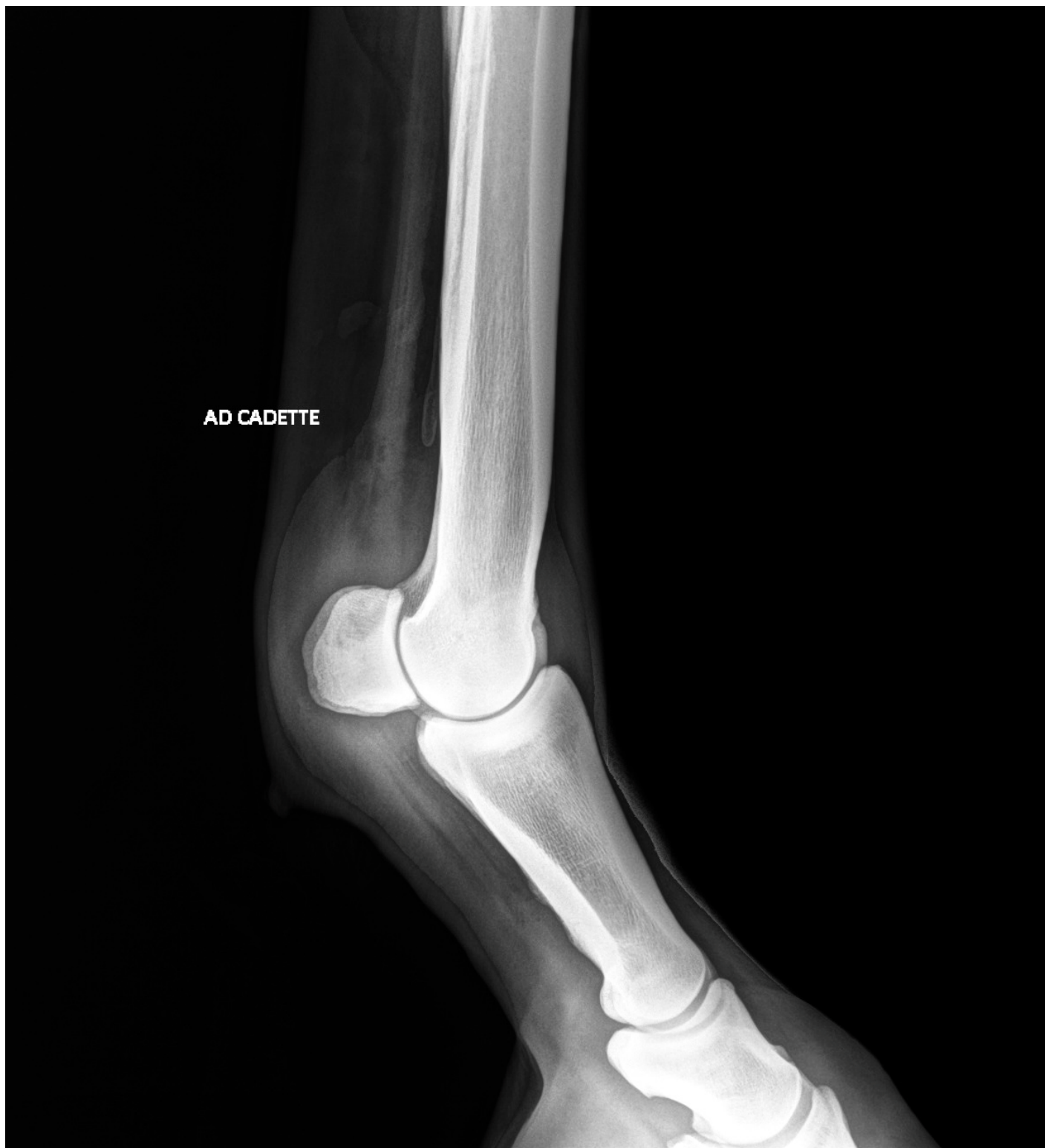

LOTE: 13

FÊMEA





CADETTE VAN OVERIS Z

CAMARGO X ODETTE VAN OVERIS

EXAMES DE RAIO X



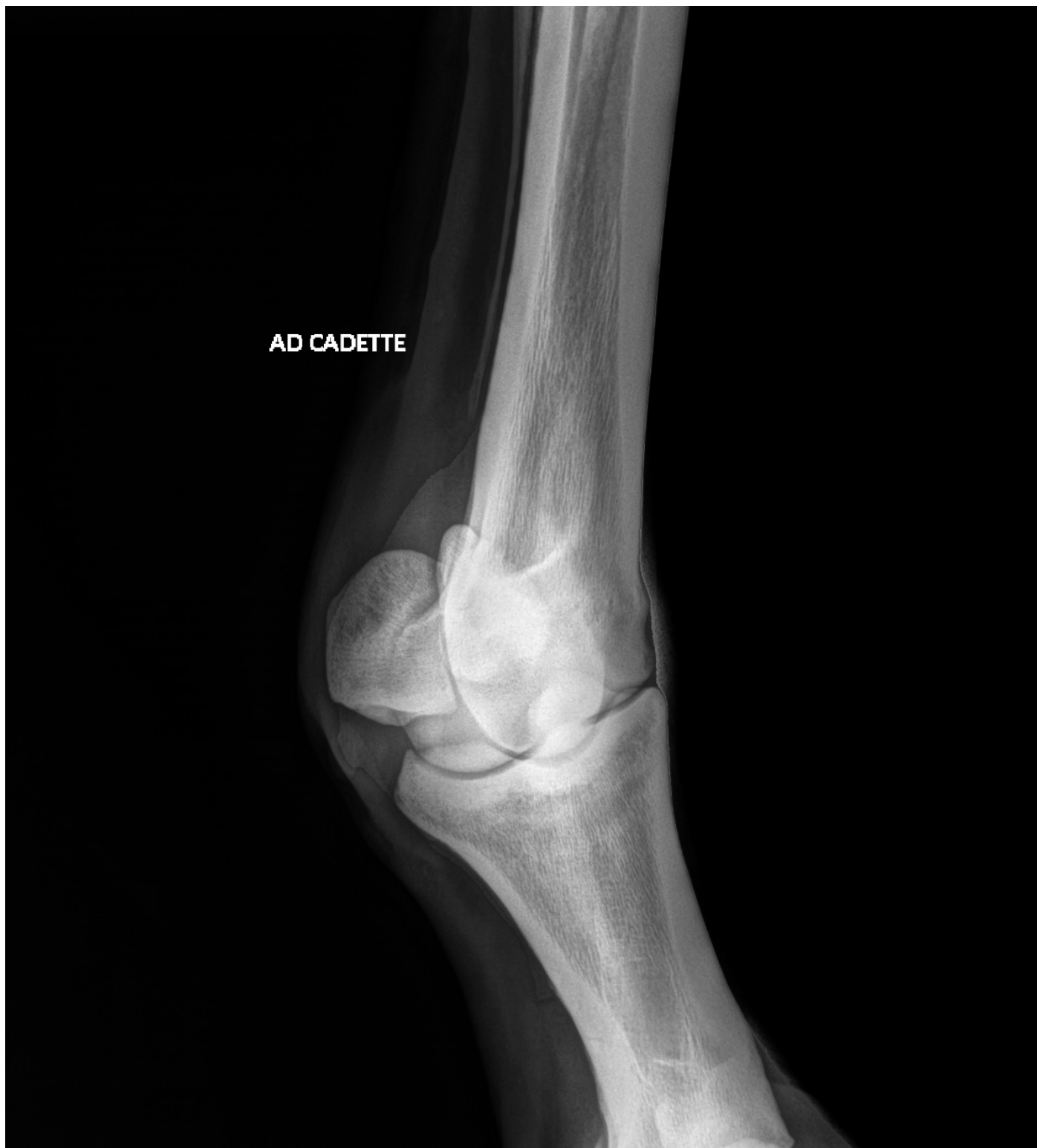

LOTE: 13

FÊMEA



CADETTE VAN OVERIS Z

CAMARGO X ODETE VAN OVERIS

EXAMES DE RAIO X



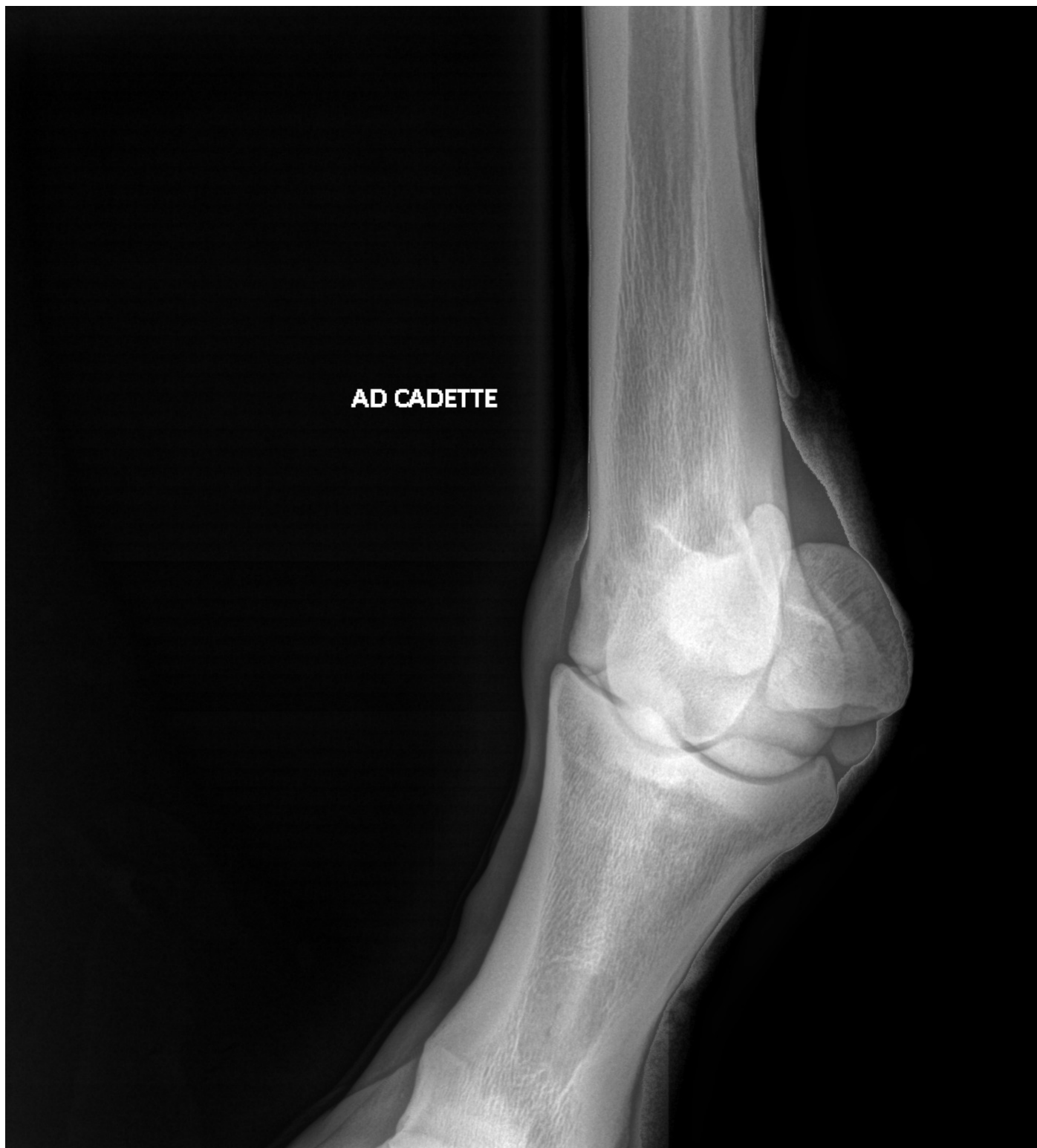

LOTE: 13

FÊMEA



CADETTE VAN OVERIS Z

CAMARGO X ODETTE VAN OVERIS

EXAMES DE RAIO X



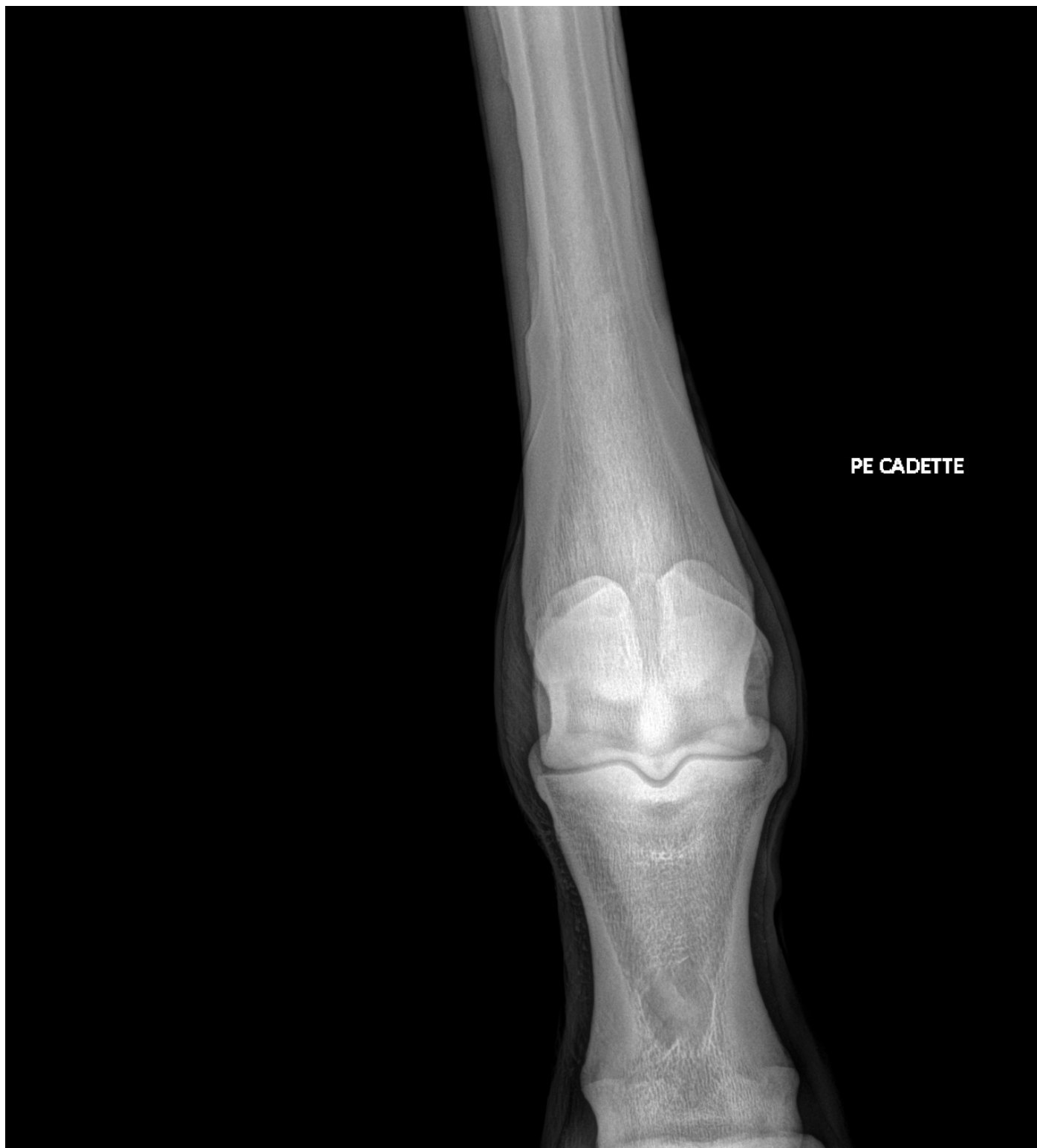

LOTE: 13

FÊMEA



CADETTE VAN OVERIS Z

CAMARGO X ODETTE VAN OVERIS

EXAMES DE RAIO X



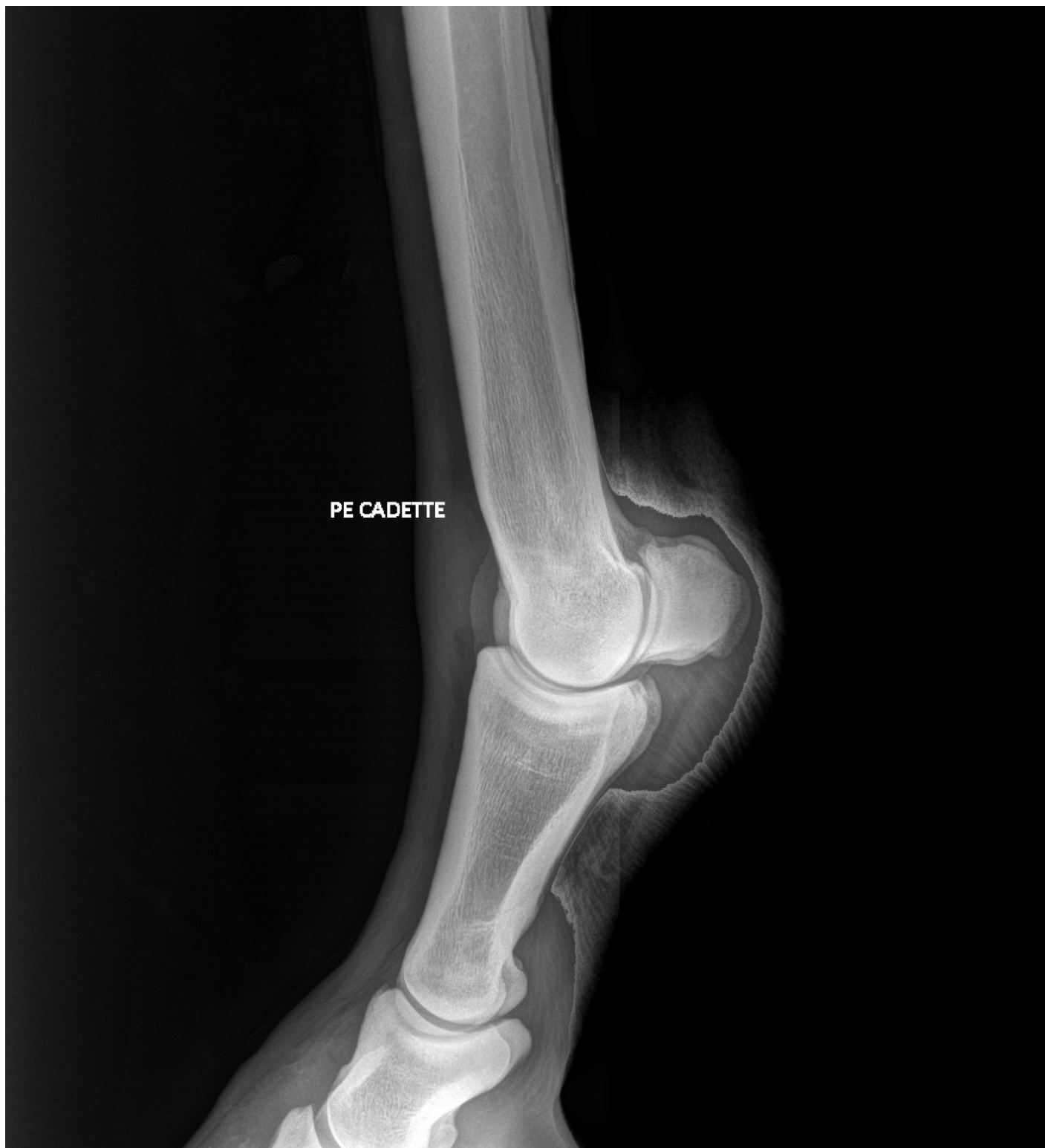

LOTE: 13

FÊMEA





CADETTE VAN OVERIS Z

CAMARGO X ODETTE VAN OVERIS

EXAMES DE RAIO X



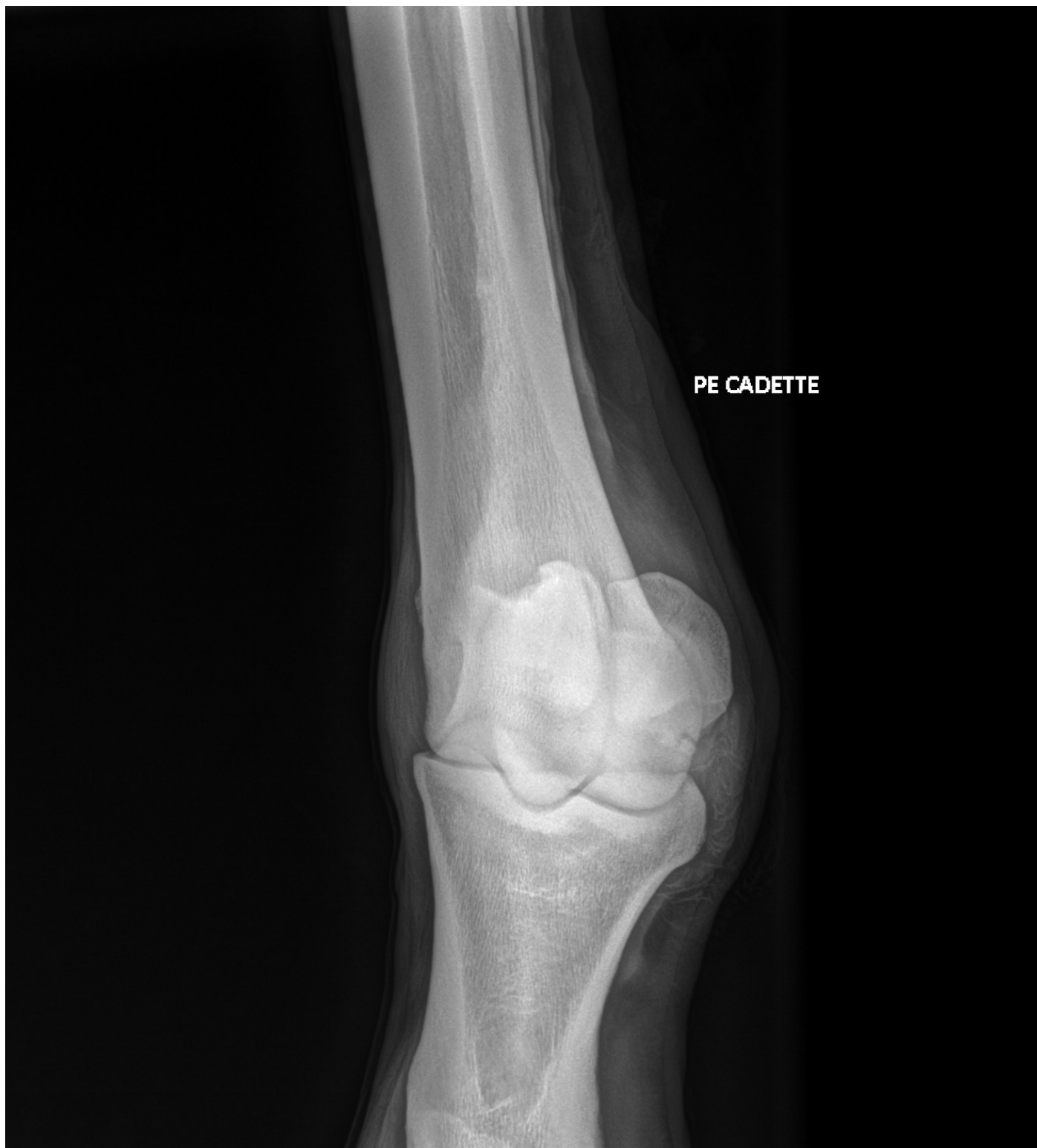

LOTE: 13

FÊMEA



CADETTE VAN OVERIS Z

CAMARGO X ODETTE VAN OVERIS

EXAMES DE RAIO X



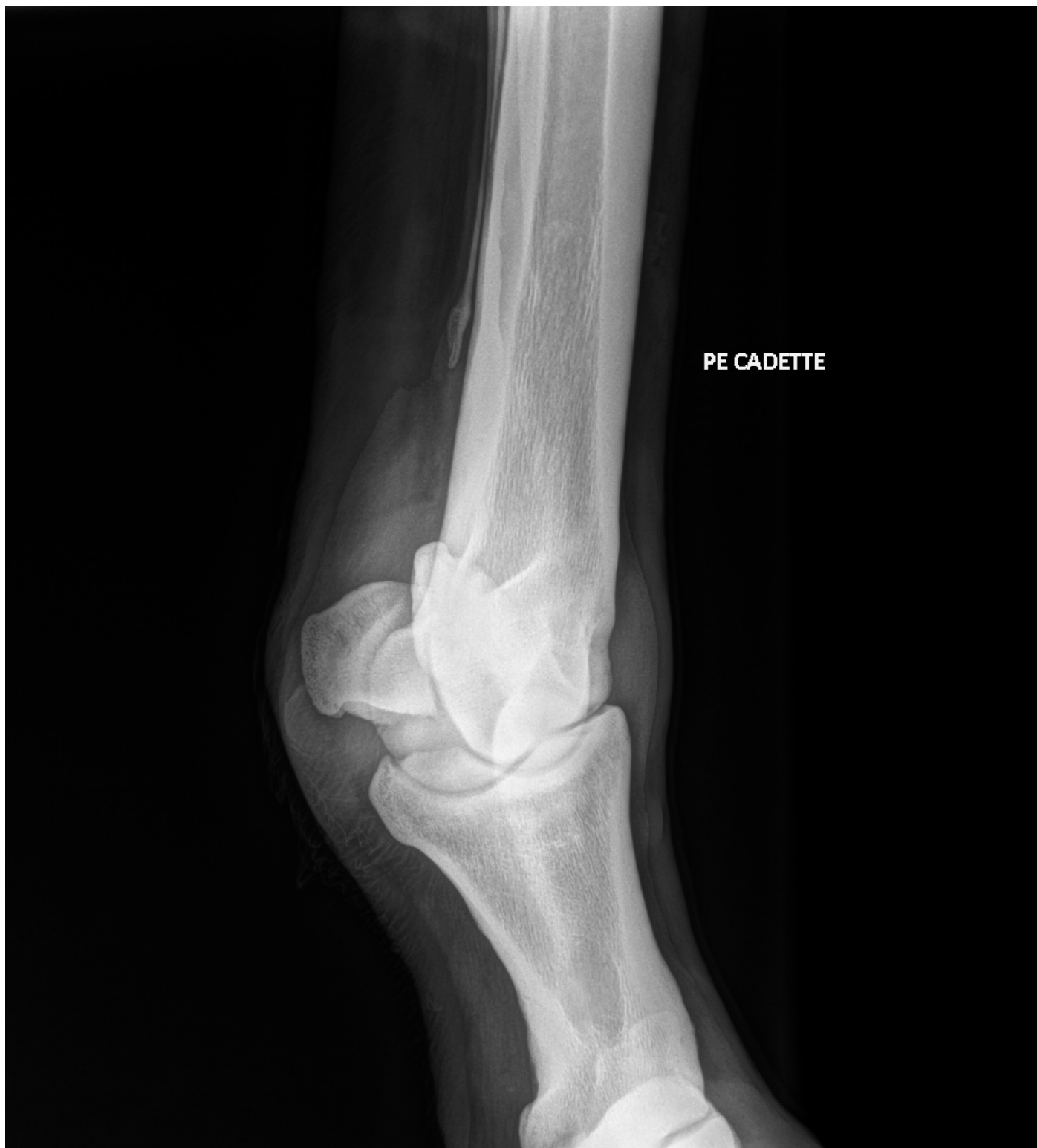

LOTE: 13

FÊMEA



CADETTE VAN OVERIS Z

CAMARGO X ODETTE VAN OVERIS

EXAMES DE RAIO X



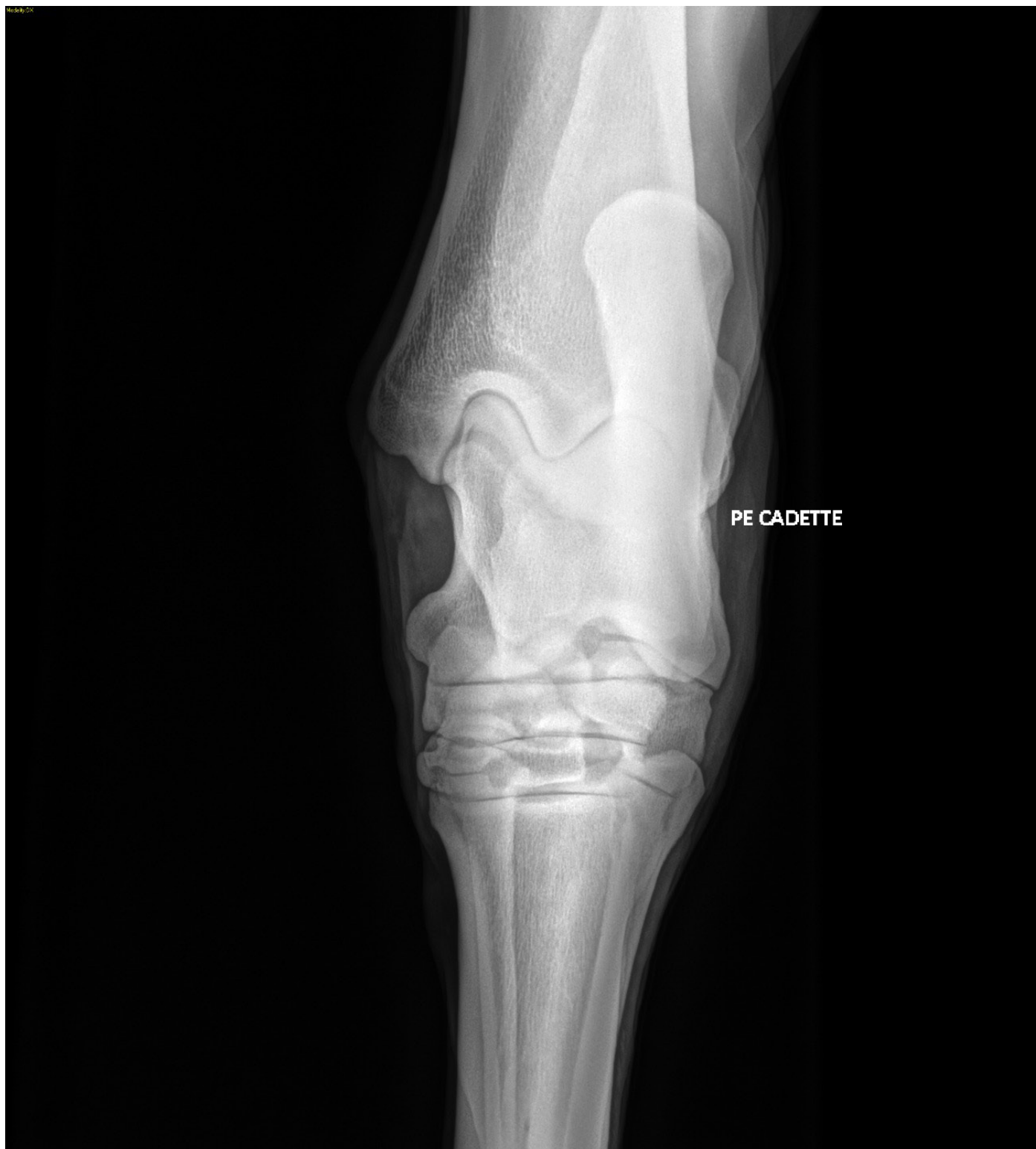

LOTE: 13

FÊMEA





CADETTE VAN OVERIS Z

CAMARGO X ODETTE VAN OVERIS

EXAMES DE RAIO X



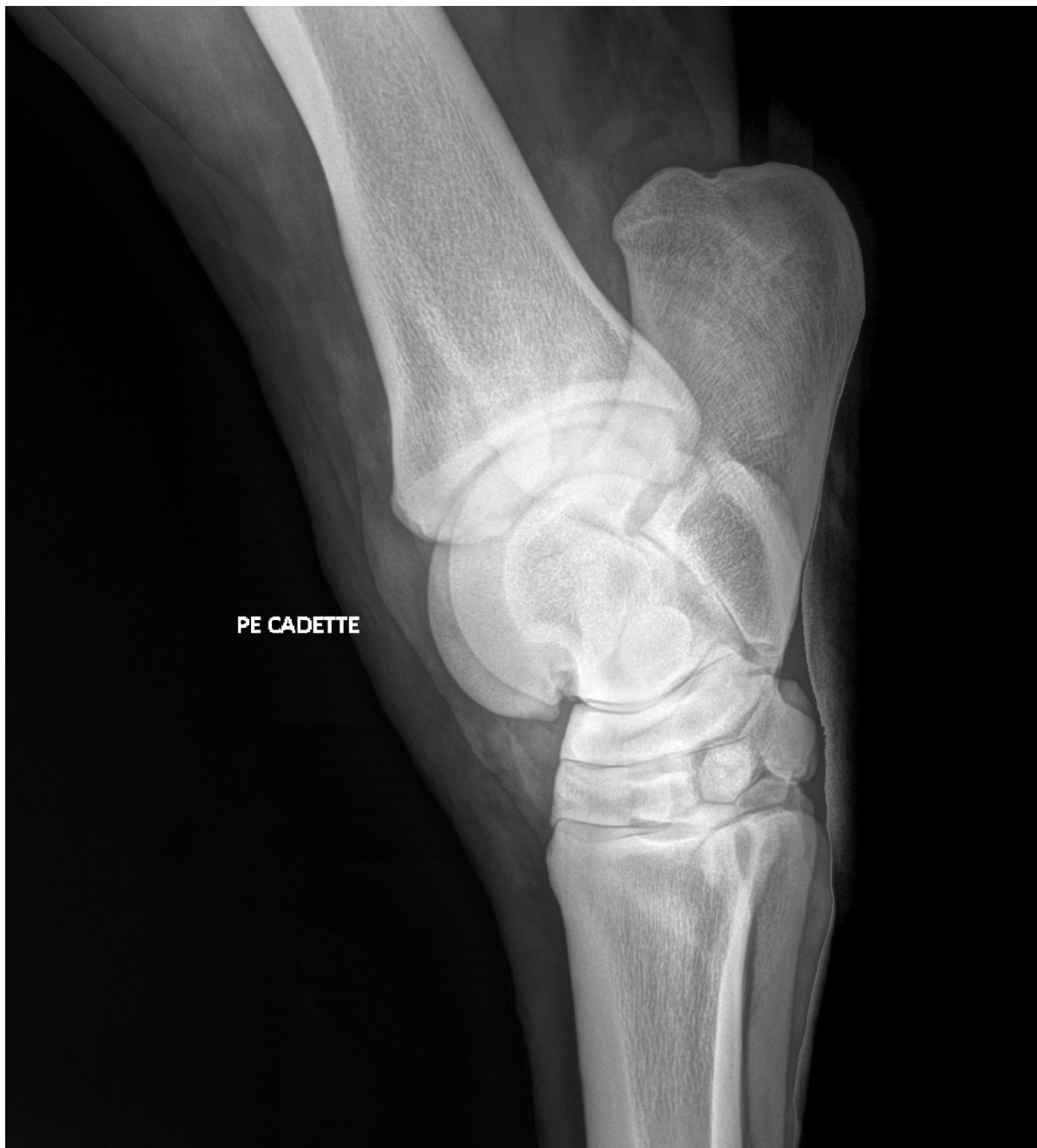

LOTE: 13

FÊMEA



CADETTE VAN OVERIS Z

CAMARGO X ODETTTE VAN OVERIS

EXAMES DE RAIO X



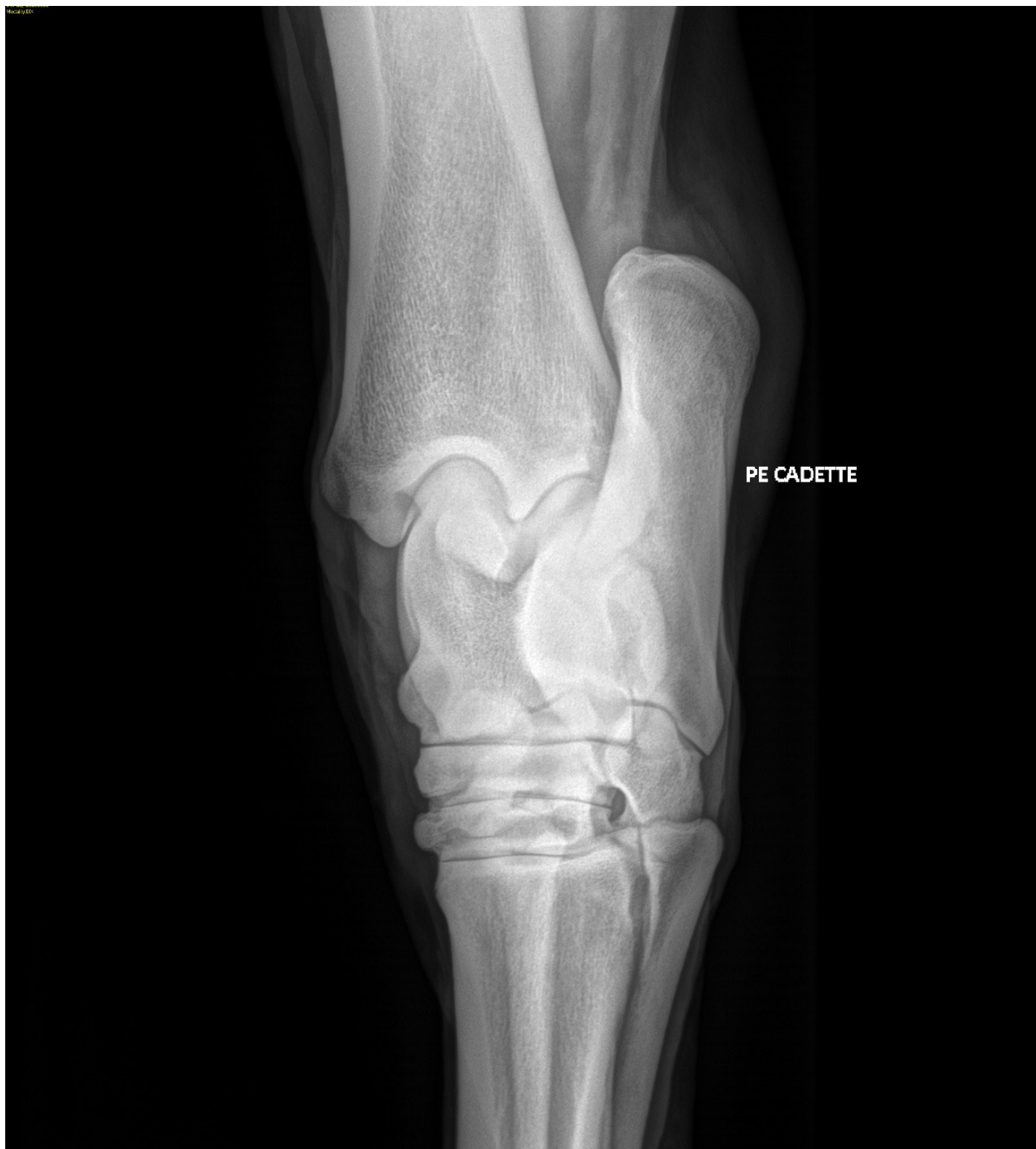

LOTE: 13

FÊMEA





CADETTE VAN OVERIS Z

CAMARGO X ODETTE VAN OVERIS

EXAMES DE RAIO X



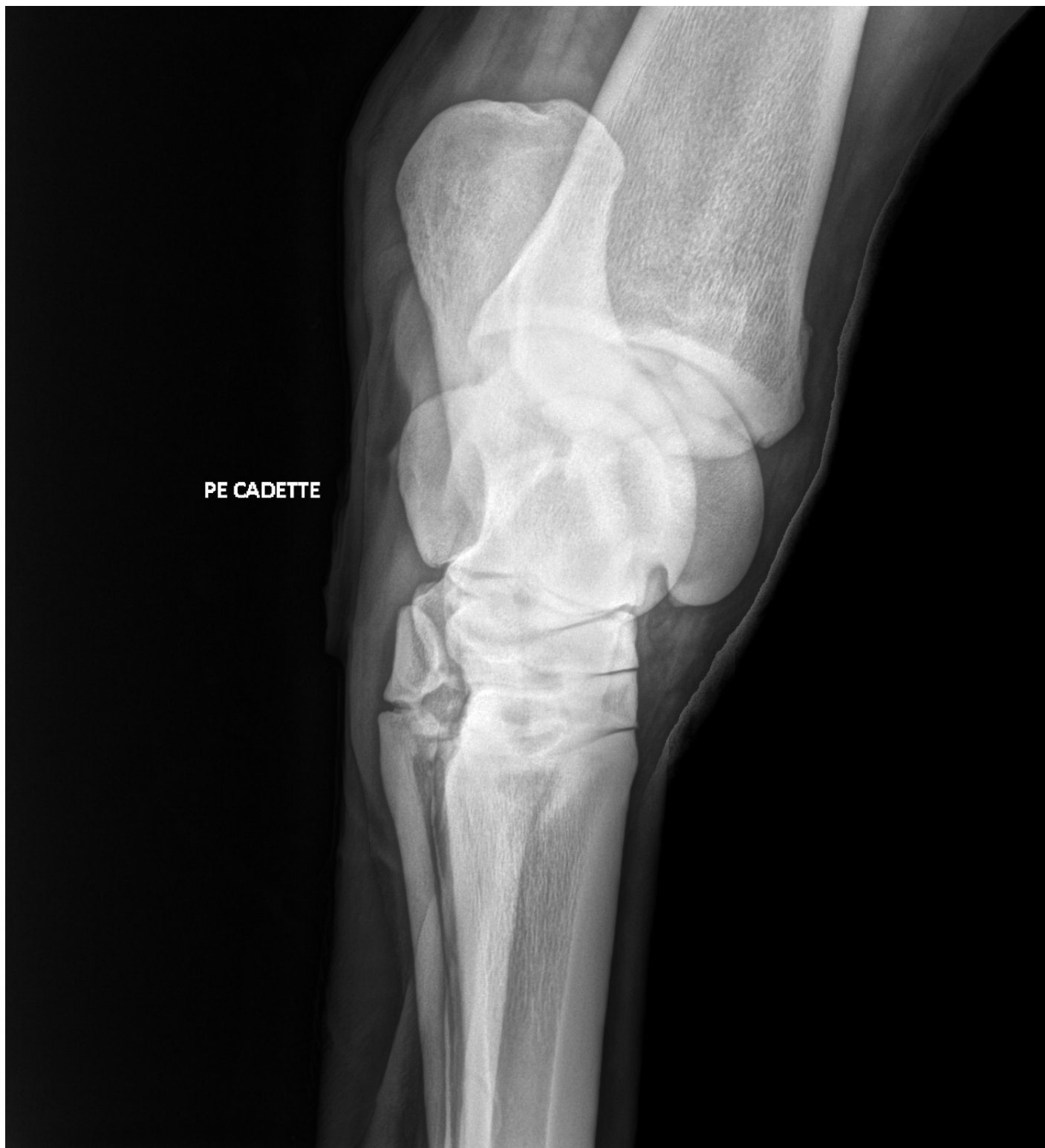

LOTE: 13

FÊMEA





CADETTE VAN OVERIS Z

CAMARGO X ODETTE VAN OVERIS

EXAMES DE RAIO X



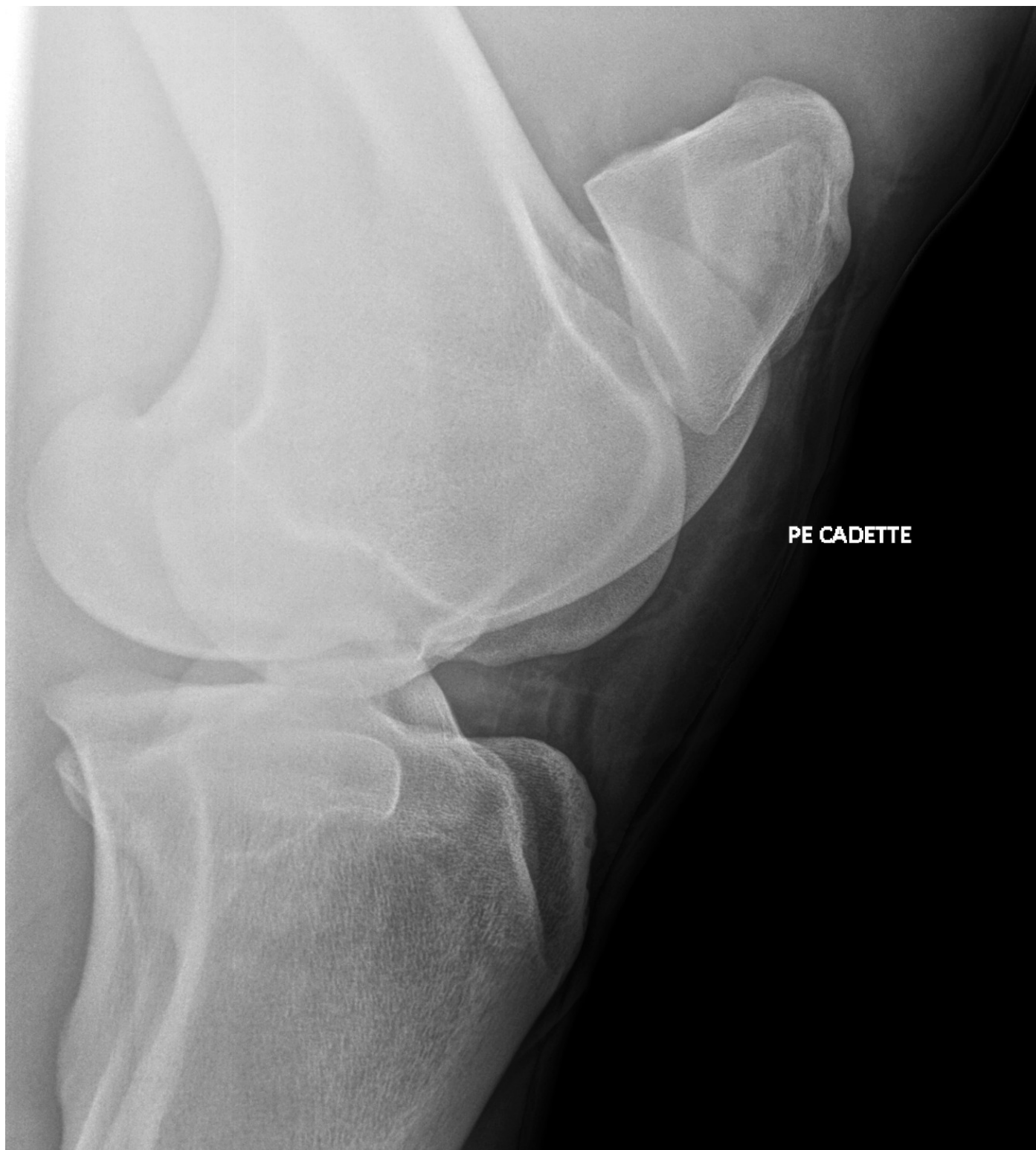

LOTE: 13

FÊMEA





CADETTE VAN OVERIS Z

CAMARGO X ODETTTE VAN OVERIS

EXAMES DE RAIO X



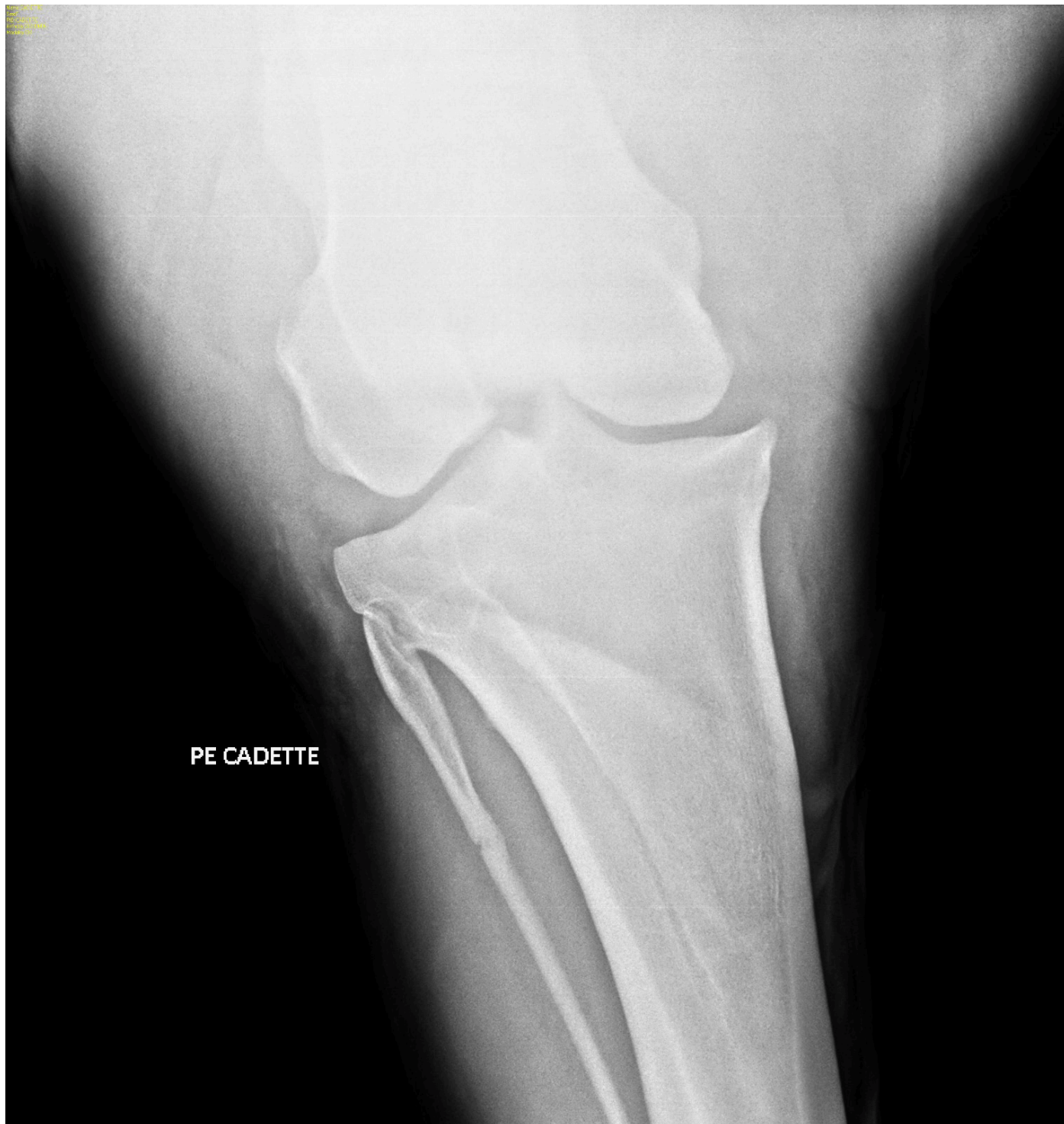

PE CADETTE

LOTE: 13

FÊMEA





CADETTE VAN OVERIS Z

CAMARGO X ODETTE VAN OVERIS

EXAMES DE RAIO X



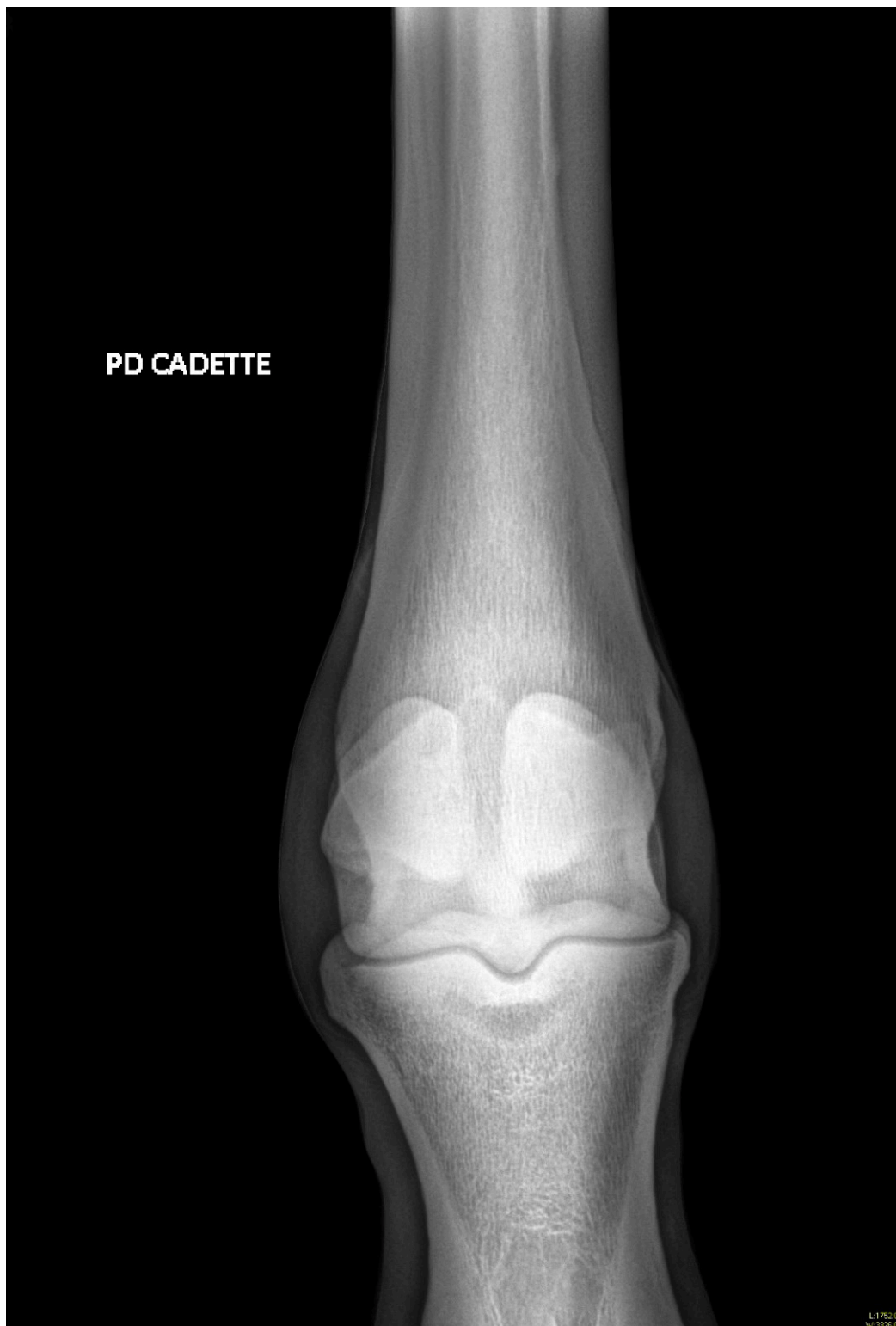

LOTE: 13

FÊMEA





CADETTE VAN OVERIS Z

CAMARGO X ODETTE VAN OVERIS

EXAMES DE RAIO X



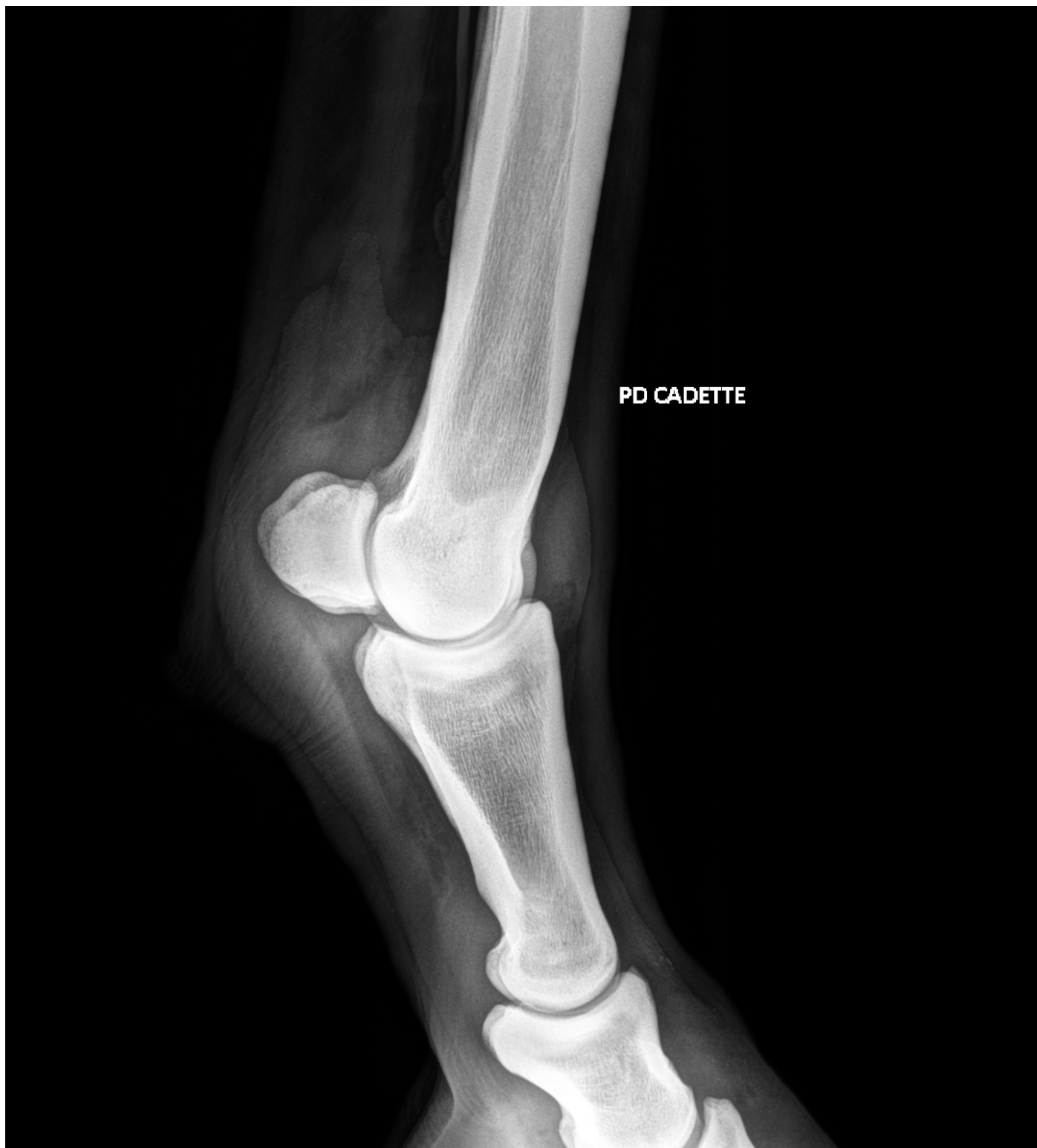

LOTE: 13

FÊMEA





CADETTE VAN OVERIS Z

CAMARGO X ODETTE VAN OVERIS

EXAMES DE RAIO X



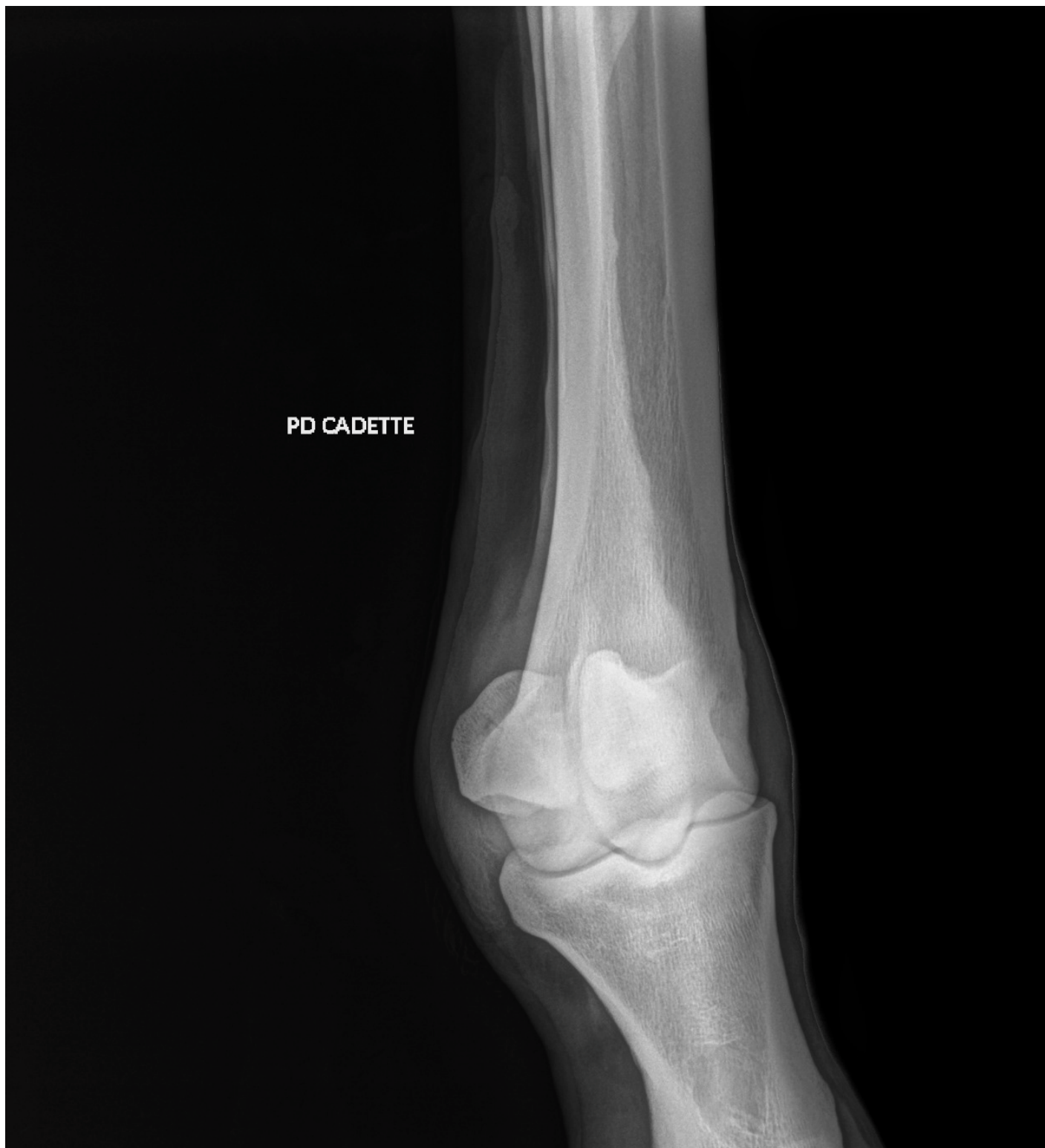

LOTE: 13

FÊMEA





CADETTE VAN OVERIS Z

CAMARGO X ODETTTE VAN OVERIS

EXAMES DE RAIO X



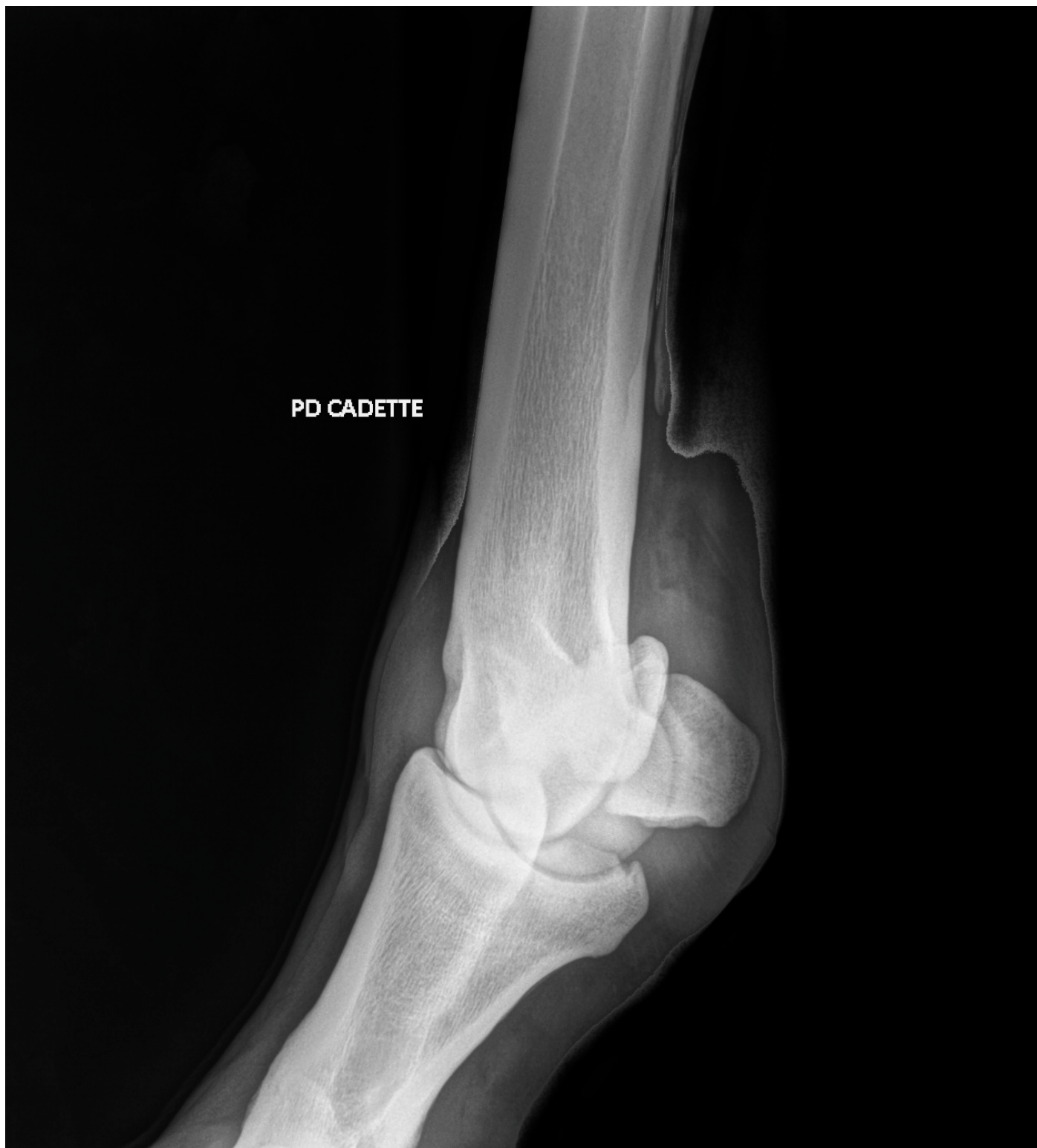

LOTE: 13

FÊMEA





CADETTE VAN OVERIS Z

CAMARGO X ODETTE VAN OVERIS

EXAMES DE RAIO X



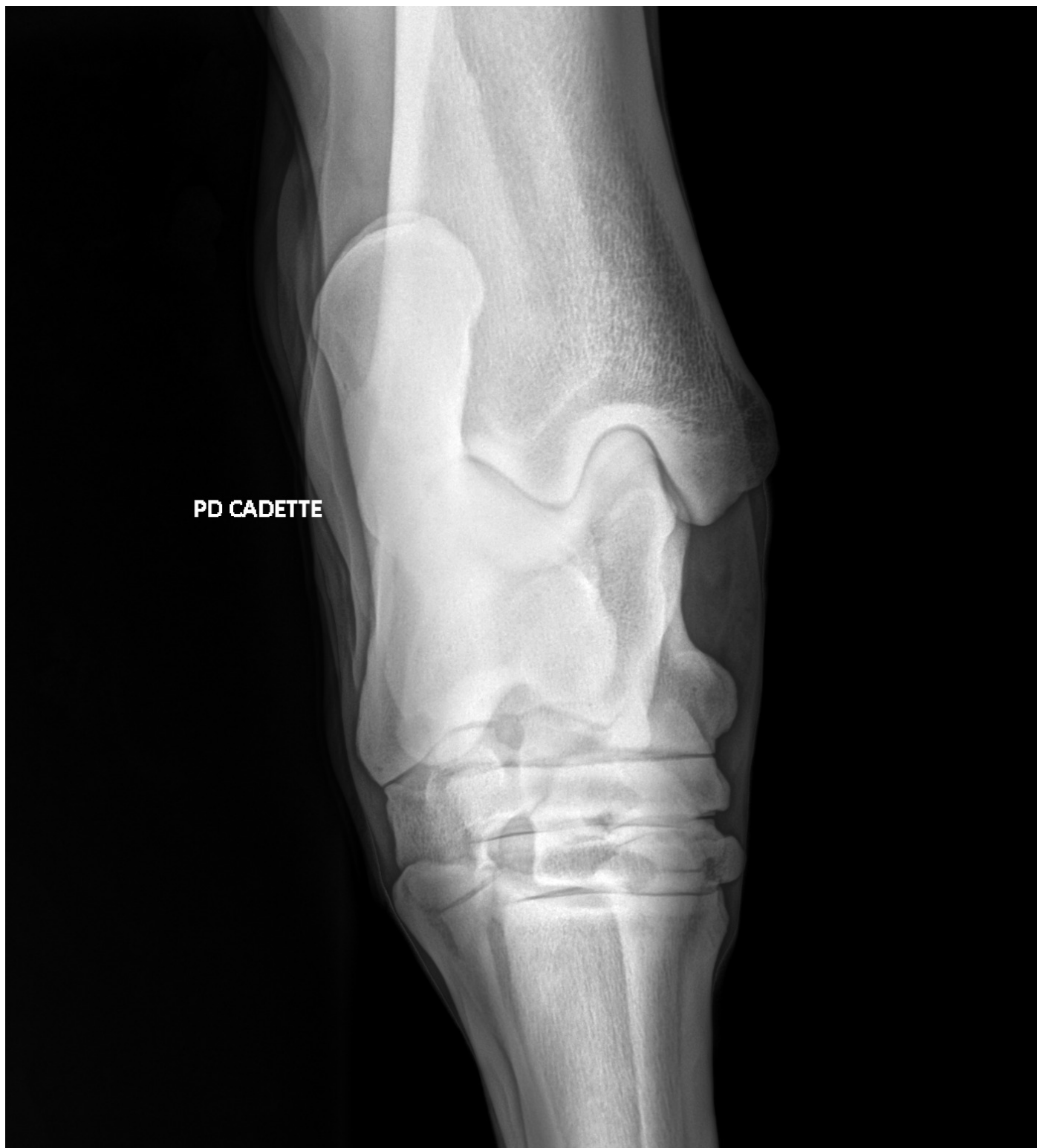

LOTE: 13

FÊMEA





CADETTE VAN OVERIS Z

CAMARGO X ODETTE VAN OVERIS

EXAMES DE RAIO X



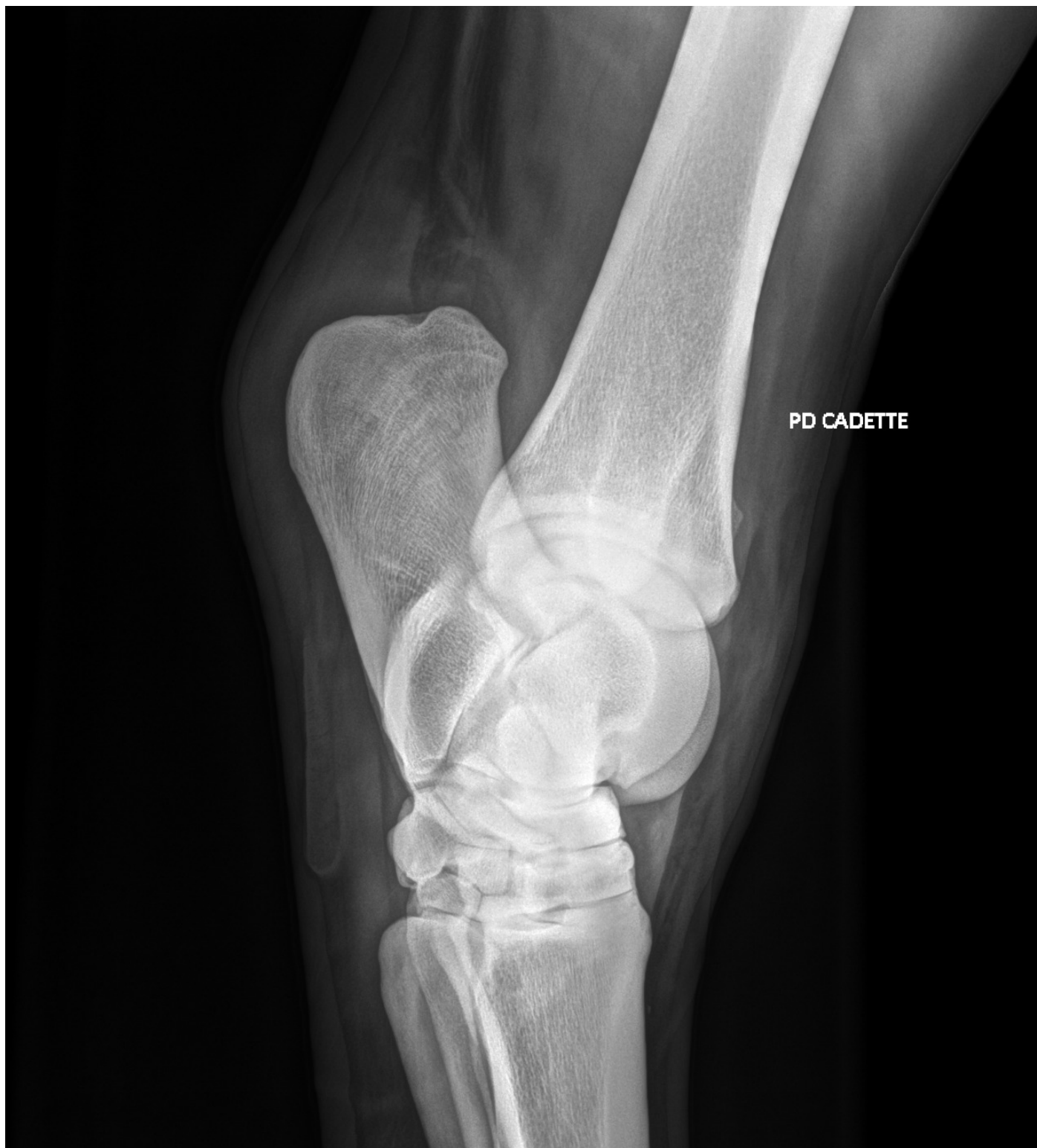

LOTE: 13

FÊMEA





CADETTE VAN OVERIS Z

CAMARGO X ODETTE VAN OVERIS

EXAMES DE RAIO X



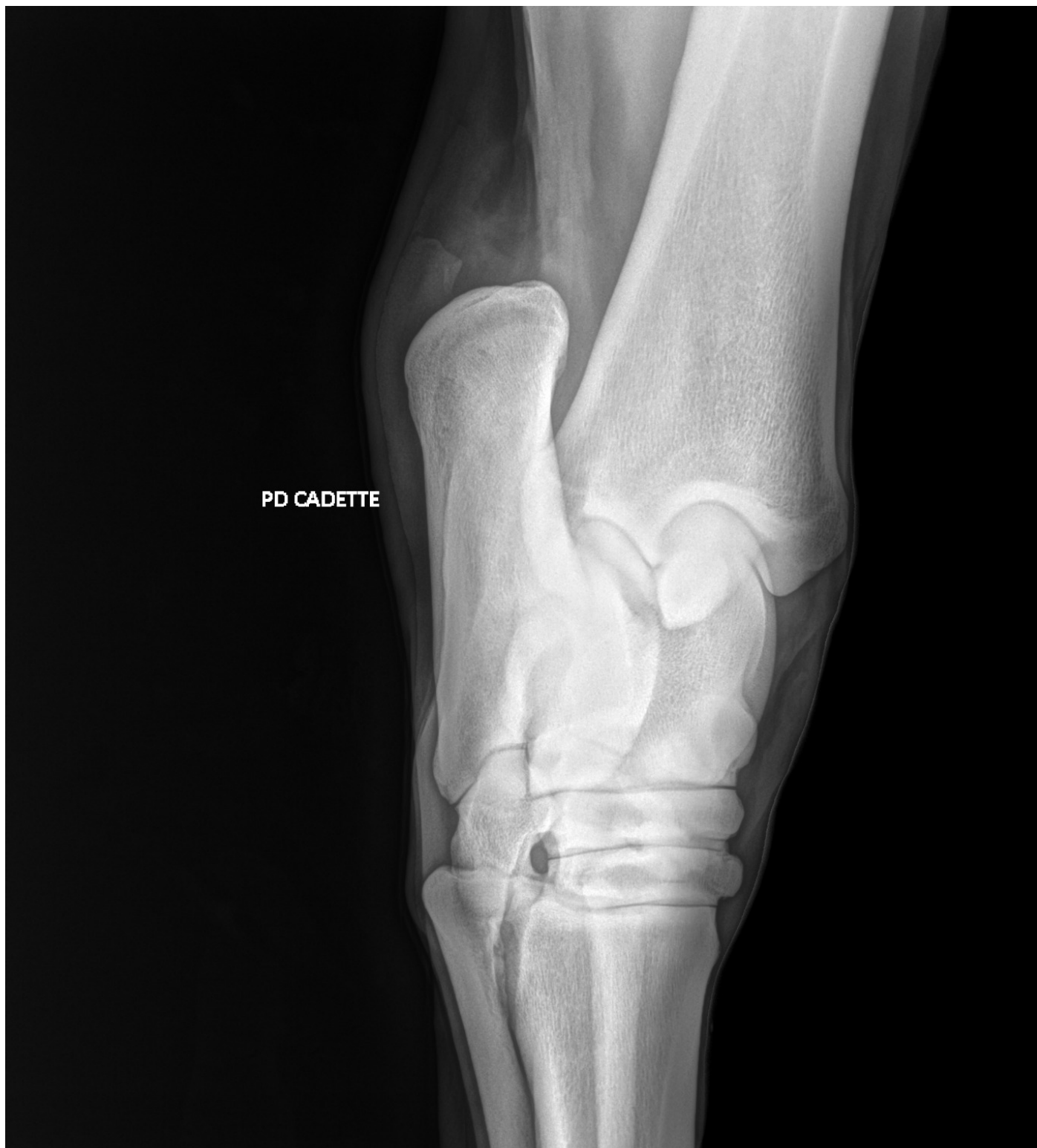

LOTE: 13

FÊMEA





CADETTE VAN OVERIS Z

CAMARGO X ODETTE VAN OVERIS

EXAMES DE RAIO X



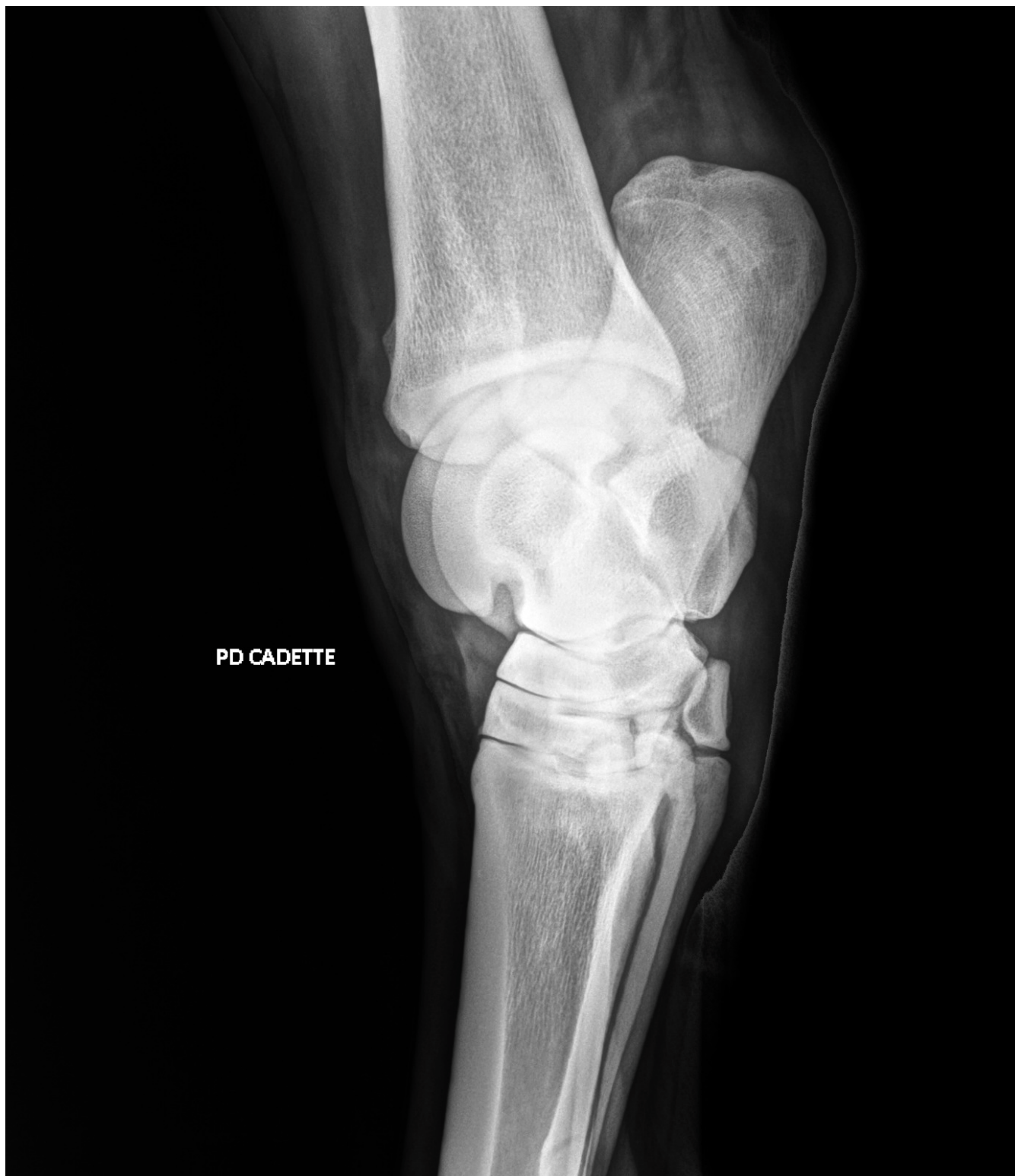

LOTE: 13

FÊMEA



CADETTE VAN OVERIS Z

CAMARGO X ODETTE VAN OVERIS

EXAMES DE RAIO X



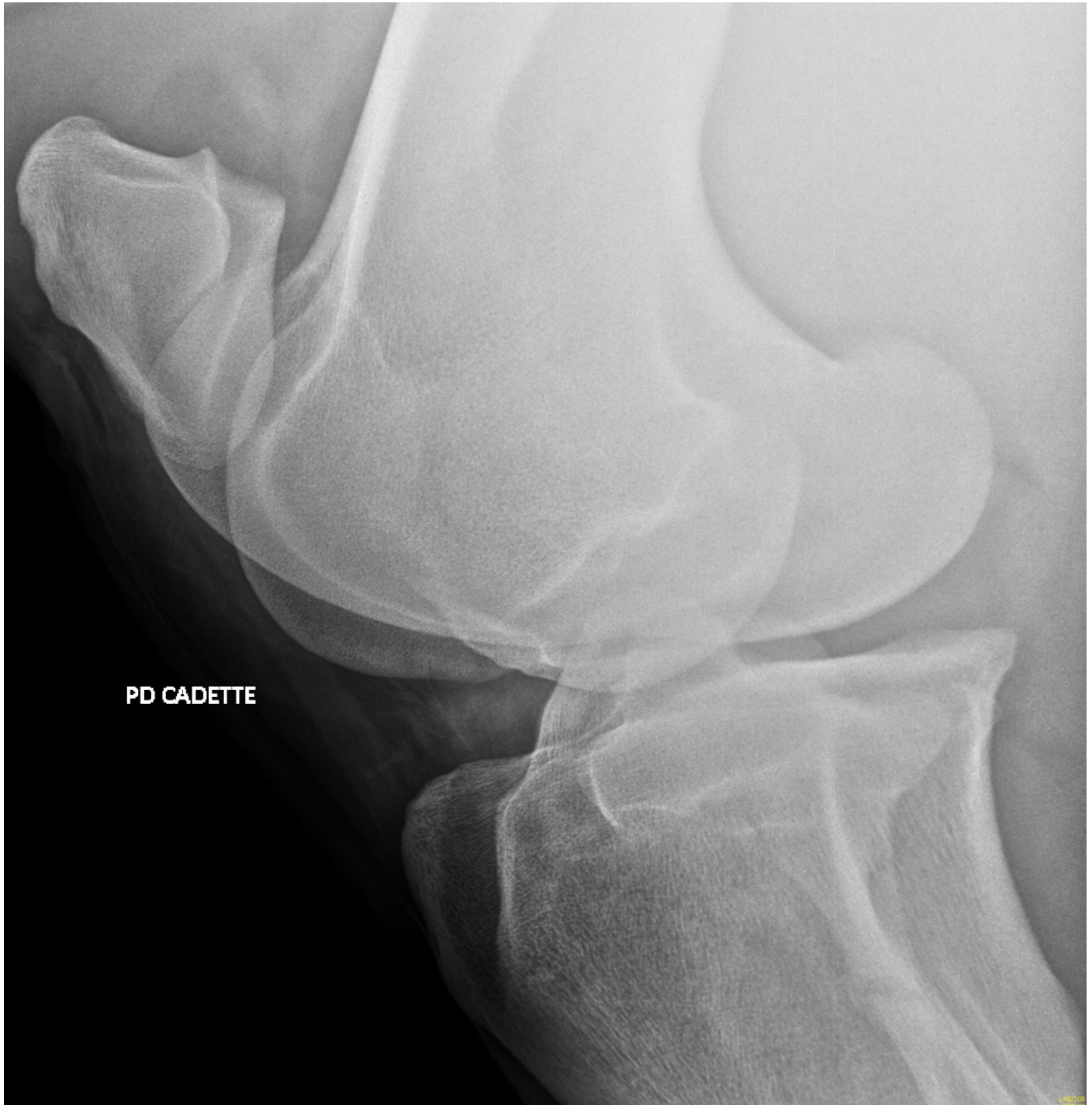

PD CADETTE

L4823/03
V.2019/01

LOTE: 13

FÊMEA





CADETTE VAN OVERIS Z

CAMARGO X ODETTTE VAN OVERIS

EXAMES DE RAIO X



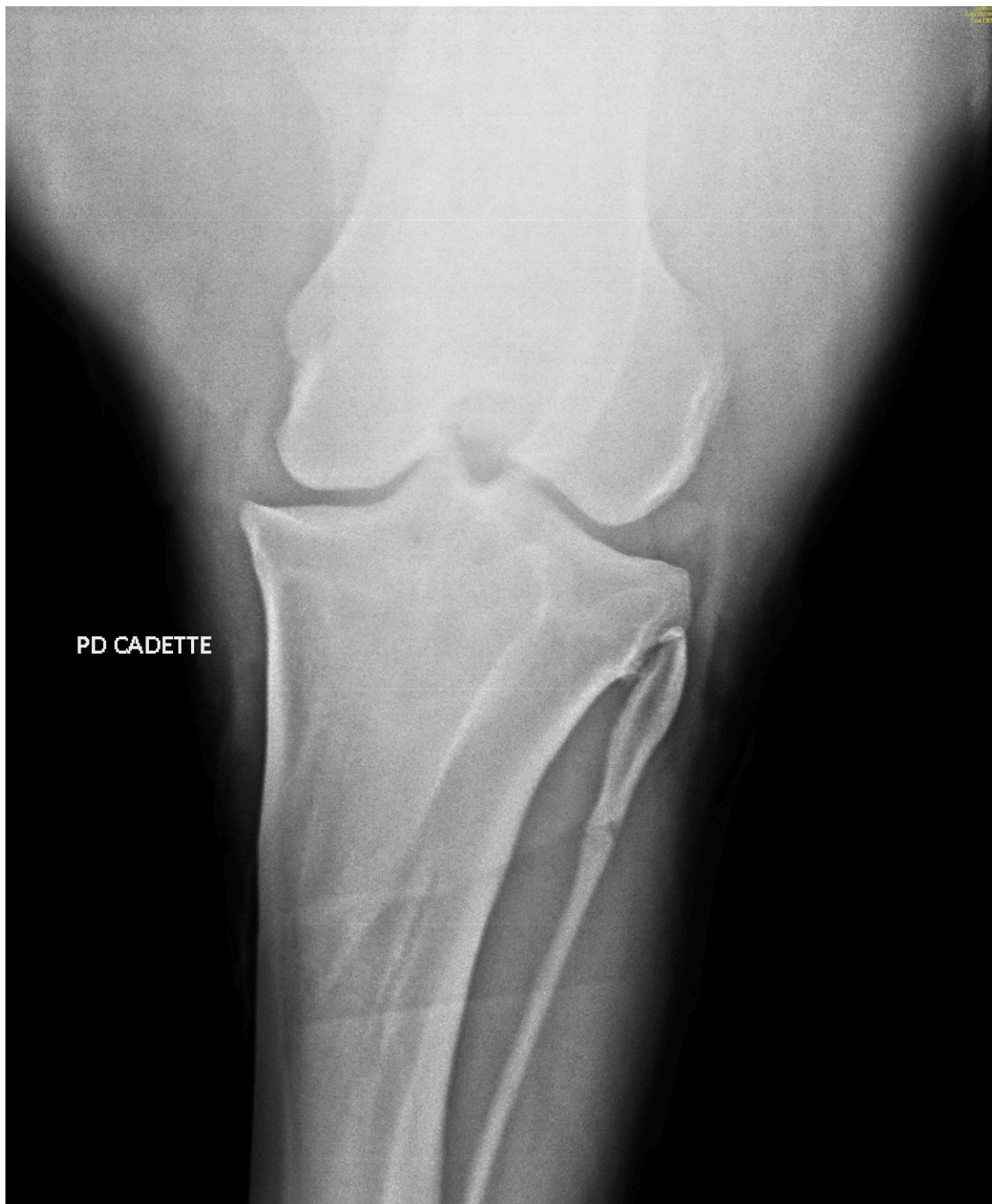

LOTE: 13

FÊMEA





CADETTE VAN OVERIS Z

CAMARGO X ODETTE VAN OVERIS

EXAMES DE RAIO X



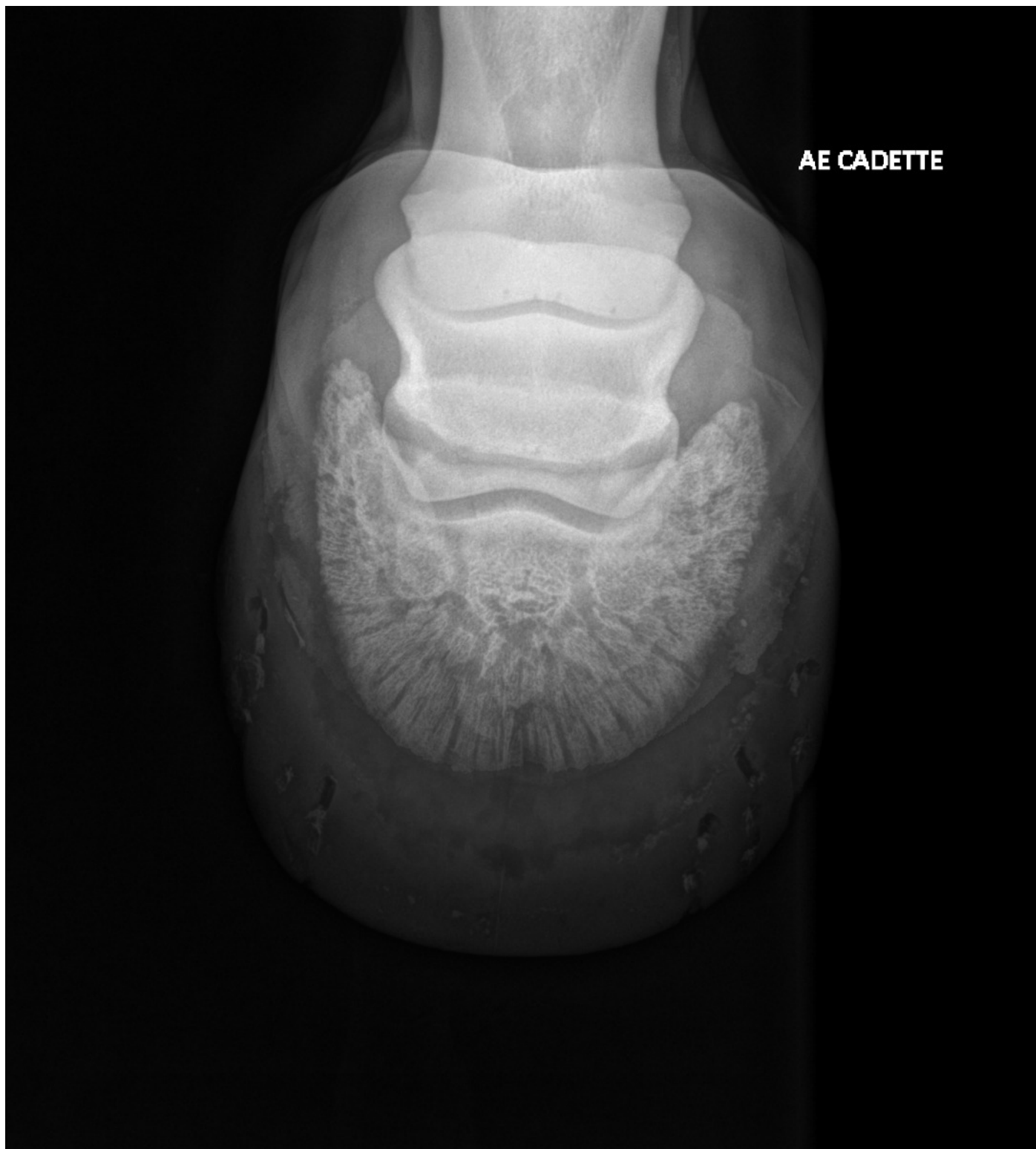

LOTE: 13

FÊMEA





CADETTE VAN OVERIS Z

CAMARGO X ODETE VAN OVERIS

EXAMES DE RAIO X



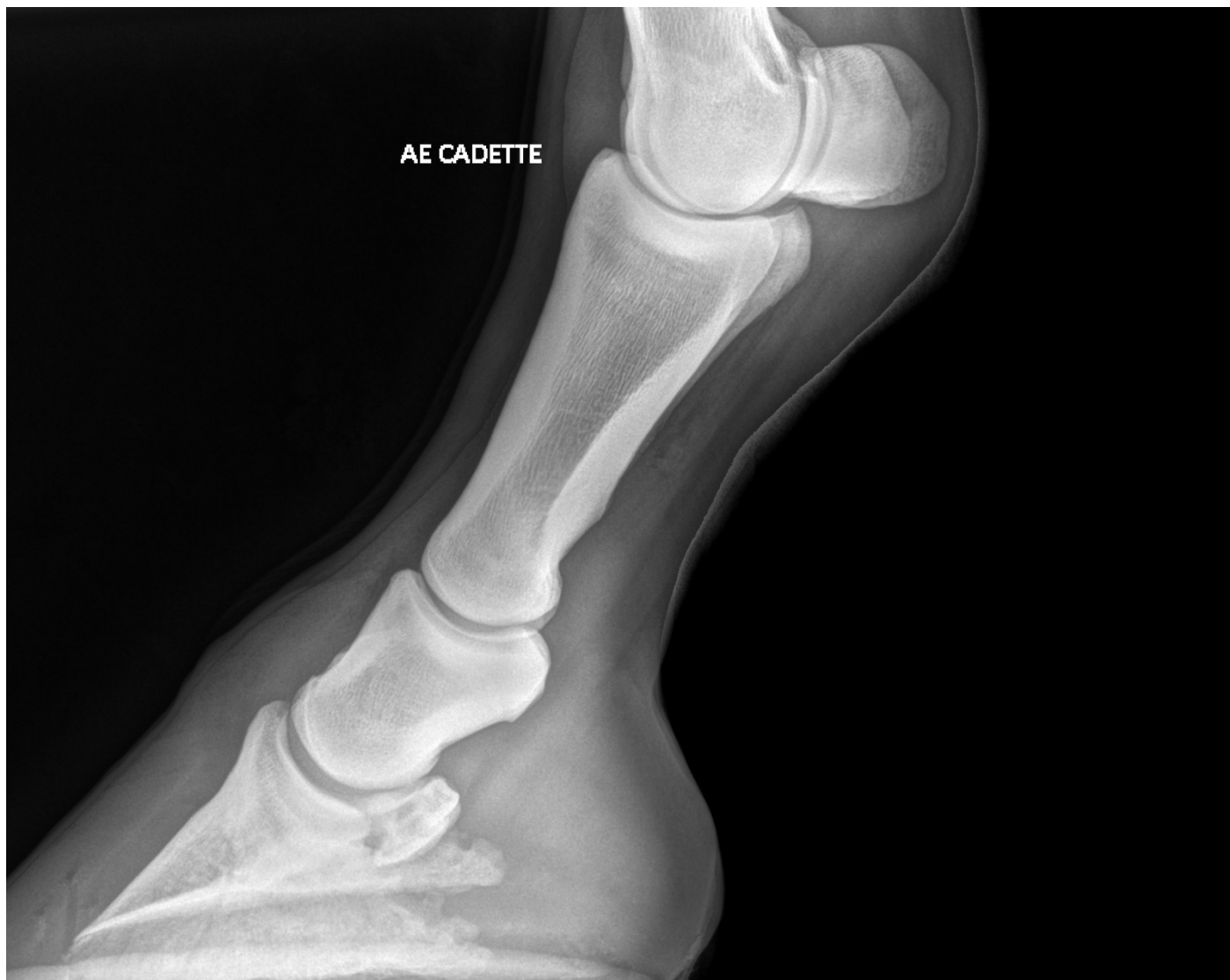

LOTE: 13

FÊMEA





CADETTE VAN OVERIS Z

CAMARGO X ODETTE VAN OVERIS

EXAMES DE RAIOS X



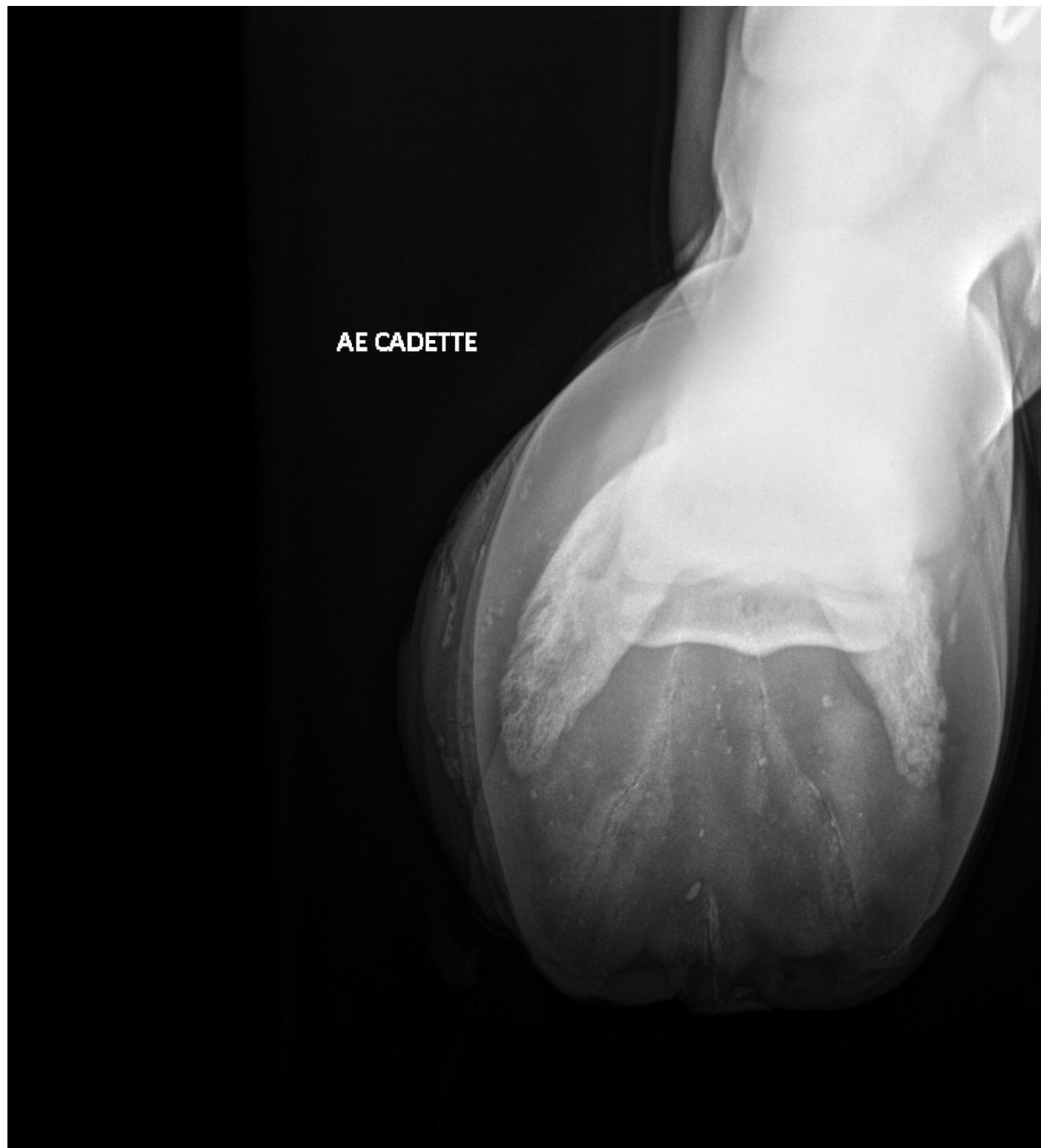

LOTE: 13

FÊMEA





CADETTE VAN OVERIS Z

CAMARGO X ODETE VAN OVERIS

EXAMES DE RAIOS X



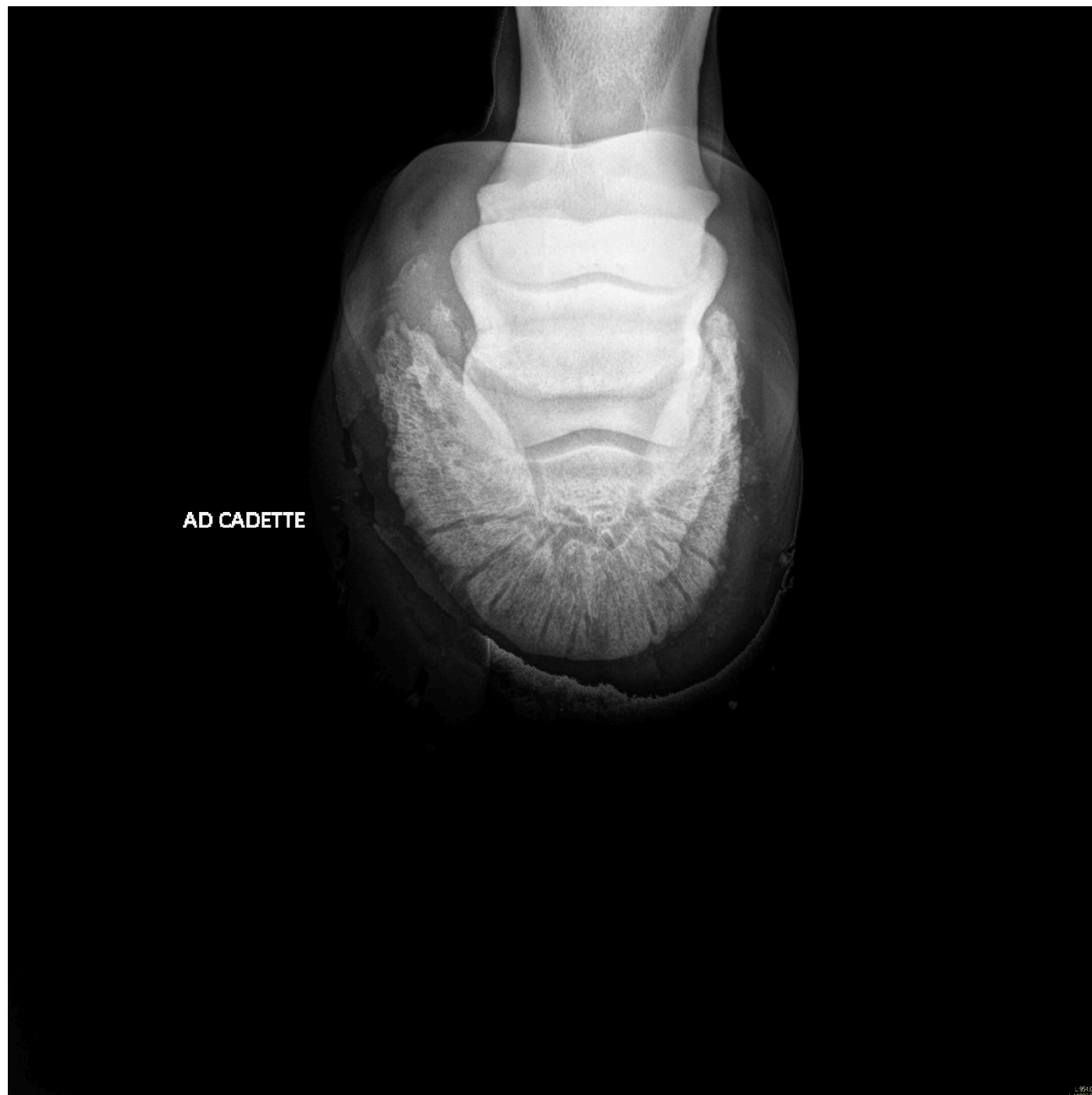

LOTE: 13

FÊMEA





CADETTE VAN OVERIS Z

CAMARGO X ODETTTE VAN OVERIS

EXAMES DE RAIO X



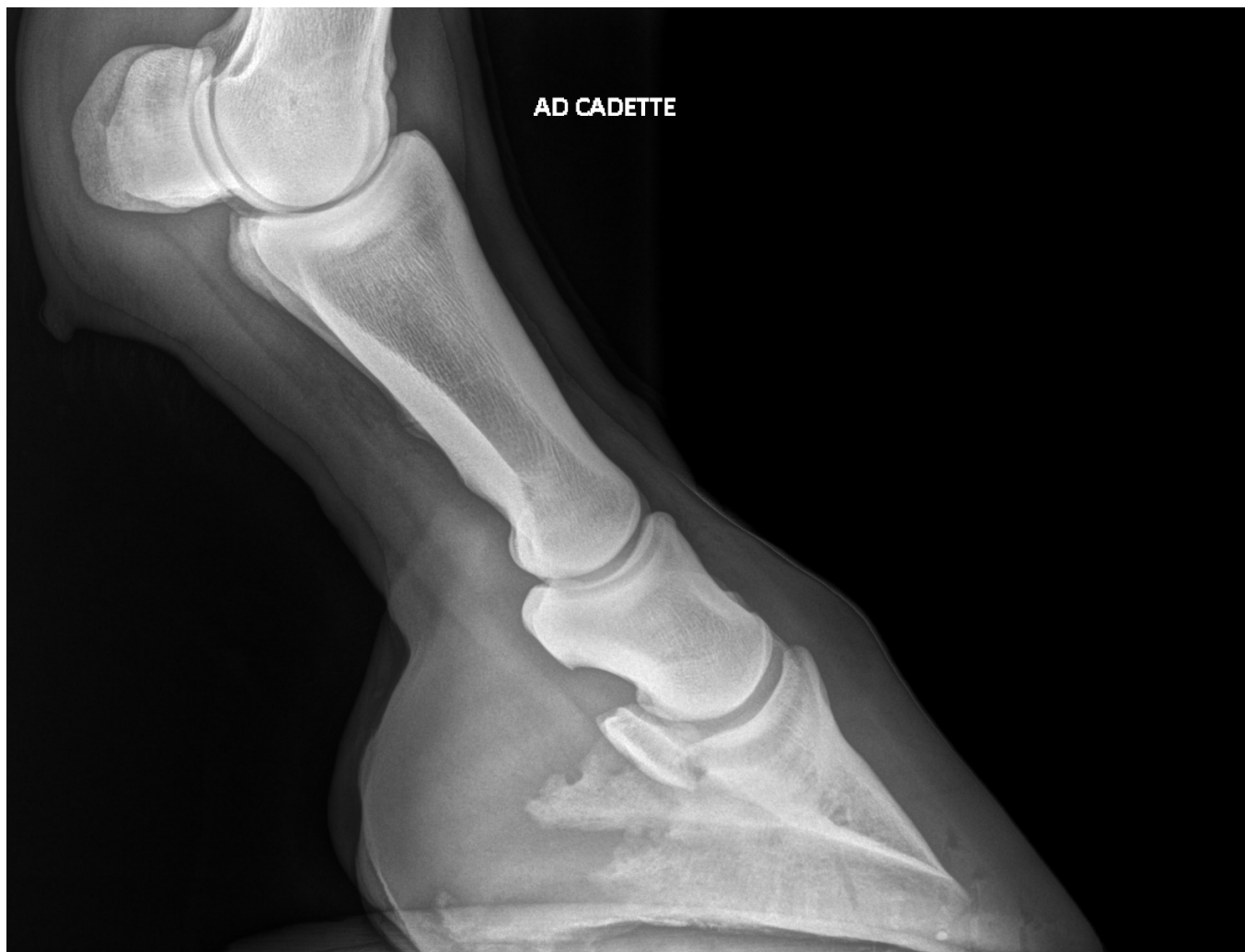

LOTE: 13

FÊMEA





CADETTE VAN OVERIS Z

CAMARGO X ODETTE VAN OVERIS

EXAMES DE RAIO X





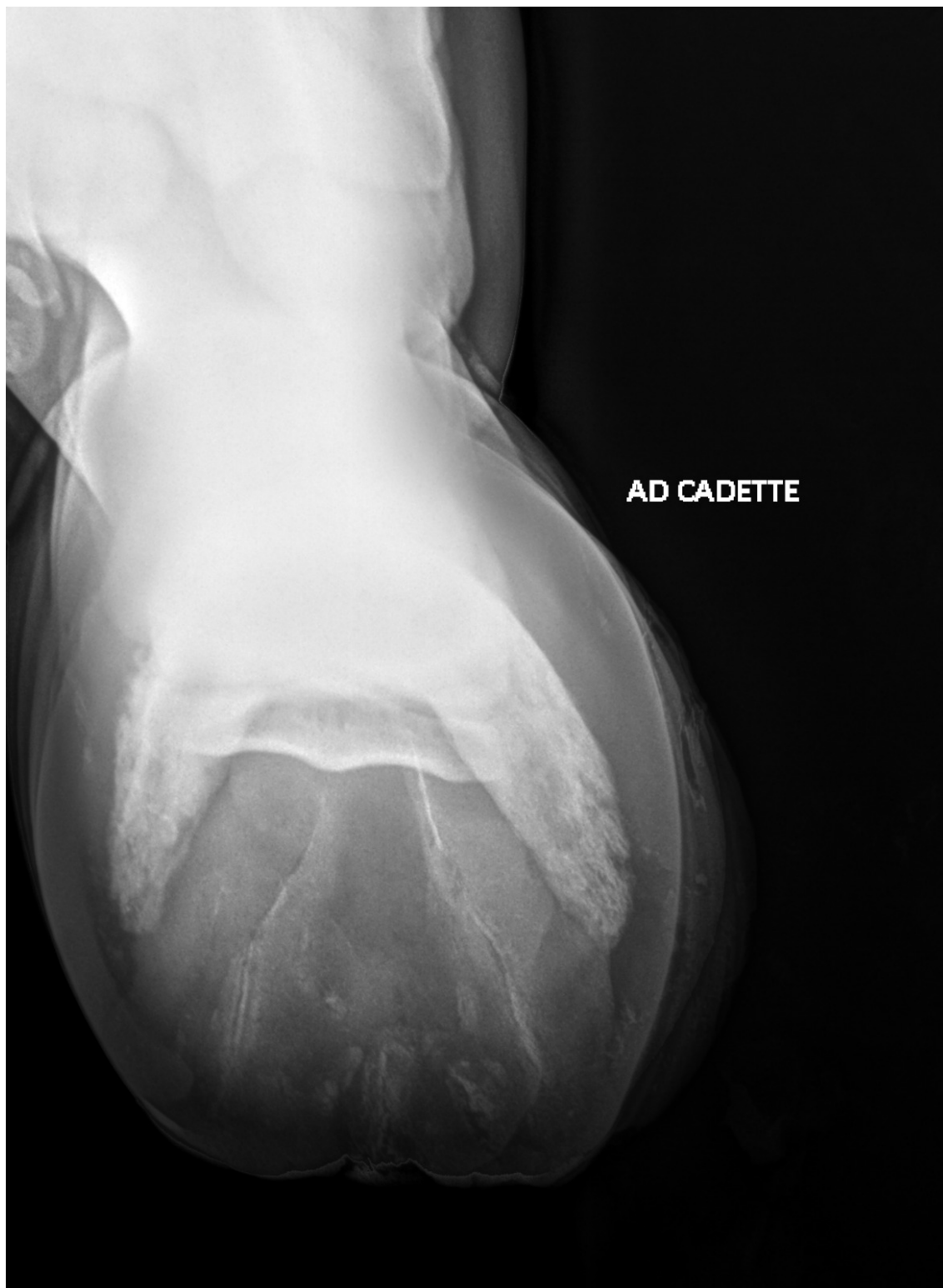

CADETTE VAN OVERIS Z

CAMARGO X ODETTE VAN OVERIS

LAUDO

Animal: Cadette Van Overis Z
Microchip: 981100004575199
Sexo: Fêmea
Raça: Zangersheide
Registro: 0000159-Z
Data do exame: 06/06/23
Nascimento: 06/05/2019
Filiação: Camargo x Odette Van Overis

Exame clínico:

Inspeção externa: sem anormalidades.
Auscultação cardíaca e pulmonar: dentro dos padrões normais.

Avaliação ao passo: sem alterações clínicas
Avaliação ao trote: sem alterações clínicas
Avaliação na guia ao trote:
○ Círculo à direita: sem alterações clínicas
○ Círculo à esquerda: sem alterações clínicas

Conclusão: animal apresenta-se apto ao esporte na data que foi avaliado clinicamente e radiograficamente.

Avaliação do estudo radiológico:

Casco do membro torácico direito (DP, LM e Skyline)

Aumento de diâmetro mais de 3 invaginações sinoviais do sesamóide distal.

Casco do membro torácico esquerdo (DP, LM e Skyline)

Discreto aumento de diâmetro 2 invaginações sinoviais do sesamóide distal.

Articulação metacarpofalangeana do membro torácico direito (DP, LM, DLPMo e DMPLo)

Sem alterações radiológicas significativas.

CADETTE VAN OVERIS Z

CAMARGO X ODETTTE VAN OVERIS

Articulação metacarpofalangeana do membro torácico esquerdo (DP, LM, DLPMo e DMPLo)

Sem alterações radiológicas significativas.

Articulação metatarsofalangeana do membro pélvico direito (DP, LM, DLPMo e DMPLo)

Osteófito em segunda falange.

Articulação metatarsofalangeana do membro pélvico esquerdo (DP, LM, DLPMo e DMPLo)

Área de aumento de radiopacidade e de bordos definidos, basilar em sesamóide proximal.

Articulação do tarso direito (DP, LM, DLPMo e DMPLo)

Sem alterações radiológicas significativas.

Articulação do tarso esquerdo (DP, LM, DLPMo e DMPLo)

Sem alterações radiológicas significativas.

Articulação femorotibiopatelar direita (LM, CrCd)

Sem alterações radiológicas significativas.

Articulação femorotibiopatelar esquerda (LM, CrCd)

Sem alterações radiológicas significativas.

Obs: realizado exame ultrassonográfico no membro posterior esquerdo na região basilar de sesamóide. Não apresentou alterações articulares e em tecidos moles adjacentes. .

Priscila Z. Sampaio
CRMV - SP: 24.014

Lucas Bio Lazzari D'Almeida
CRMV - SP: 30.688

LOTE: 13

FÊMEA

CADETTE VAN OVERIS Z



CAMARGO X ODETTE VAN OVERIS

TERMOS E CONDIÇÕES

Cada exame clínico e toda avaliação de inspeção tem resultado no momento que é realizado.

Alterações radiológicas descritas no laudo referem-se àquelas consideradas relevantes pelos veterinários responsáveis pela realização do exame. Todas as imagens encontram-se disponíveis para avaliação prévia dos médicos veterinários particulares no site oficial do leilão Next Generation.

Os animais do leilão vão estar disponíveis no local do evento (Sociedade Hípica Paulista) para avaliação clínica e radiológica complementar de todos médicos veterinários particulares que solicitarem previamente.

Este exame não é uma pesquisa que aborda as capacidades do cavalo como animal de esporte.

Também é responsabilidade exclusiva do comprador se cobrir em termos de vícios estáveis, como exemplo aerofagia, coprofagia dentre outros que eventualmente podem não existir no momento da avaliação do animal na data registrada do exame. Esse questionamento de vícios é realizado ao proprietário e divulgado juntamente ao histórico veterinário de cada animal.

O comprador deve estar ciente de que algumas doenças são sazonais, podendo não estar presente no momento da inspeção.

Exame clínico não inclui avaliação reprodutiva ou avaliação de aptidão reprodutiva de machos e fêmeas.

Cada comprador terá direito ao laudo radiológico e clínico do animal adquirido, que segue anexado as imagens oferecidas pela Next Generation, assim como o acervo de imagens radiológicas que podem ser enviados por e-mail ou WhatsApp.