

LOTE: 04

MACHO

CORRADINO TOK

INDOCTRO X OLIVIA TOK

HISTÓRICO VETERINÁRIO

Prognata:	NÃO	Cirurgia de neurectomia:	NÃO
Laparotomia exploratória:	NÃO	DPOC:	NÃO
Aerofagia:	NÃO	Laminite:	NÃO
Cicatrizes:	NÃO	Prodecimento cirurgico:	NÃO
Monorquida ou criptorquida:	NÃO	Castrado:	SIM

LOTE: 04

MACHO



CORRADINO TOK

INDOCTRO X OLIVIA TOK

EXAMES DE RAIOS X



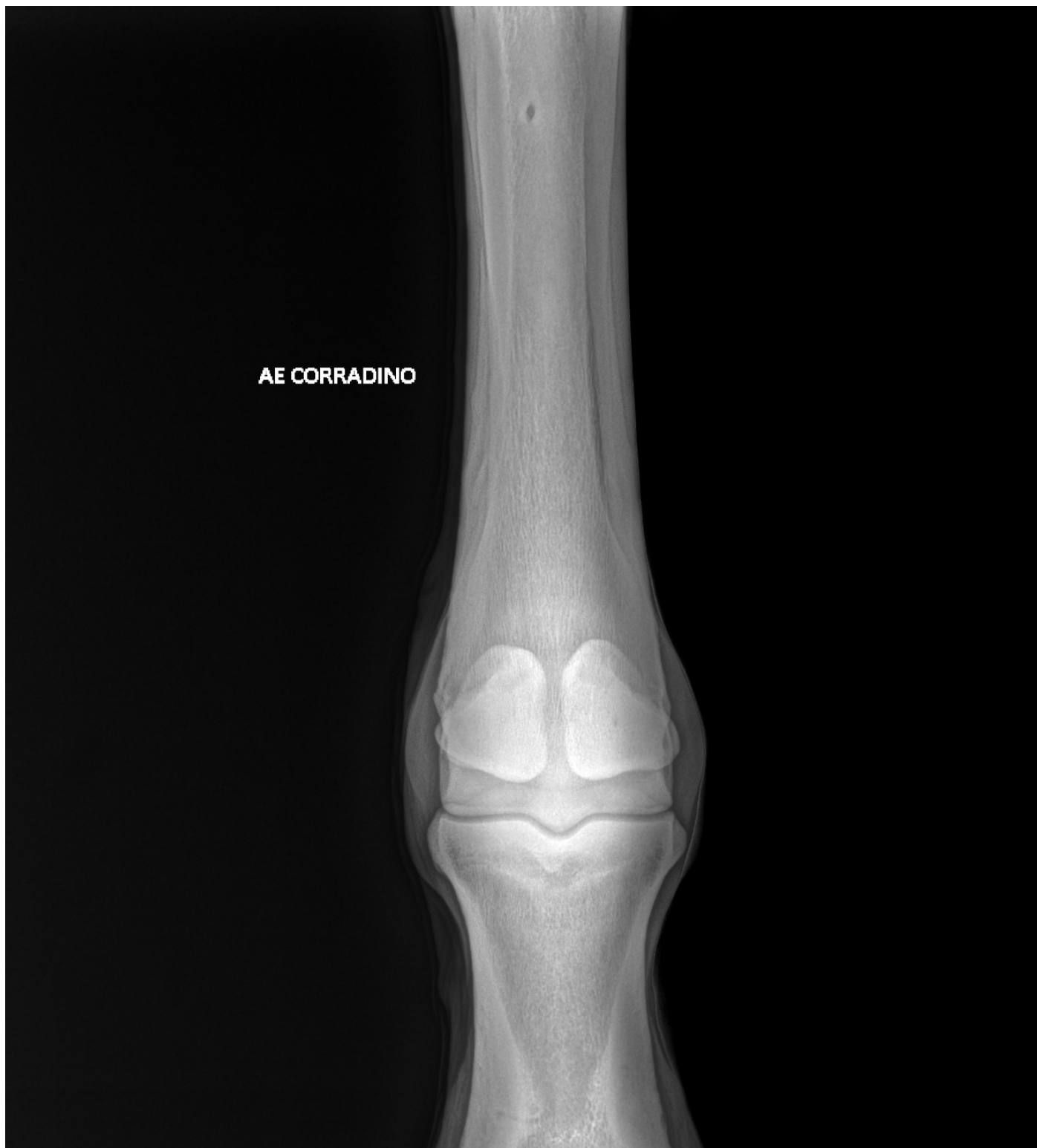

LOTE: 04

MACHO



CORRADINO TOK

INDOCTRO X OLIVIA TOK

EXAMES DE RAIO X



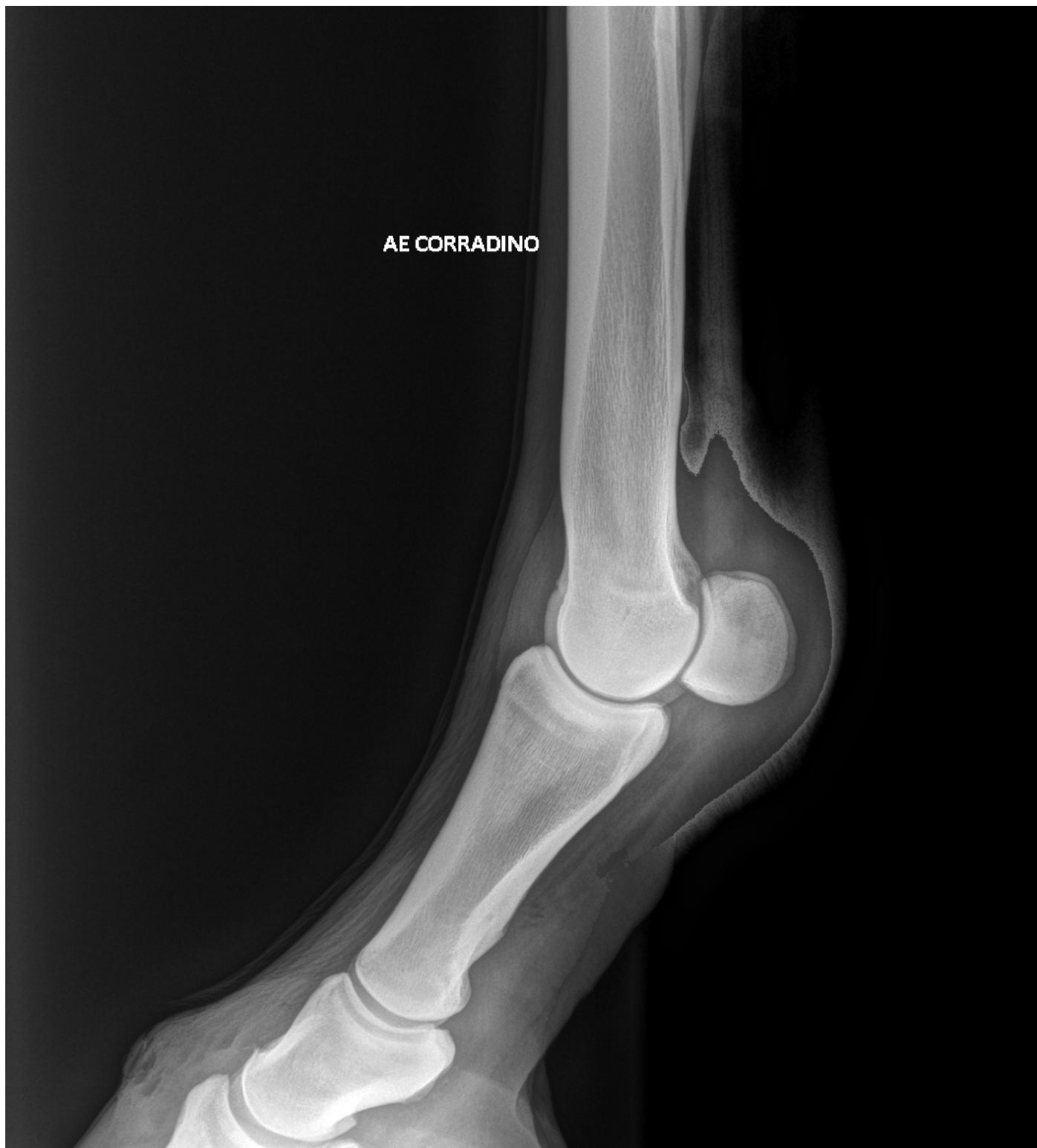

LOTE: 04

MACHO



CORRADINO TOK

INDOCTRO X OLIVIA TOK

EXAMES DE RAIO X



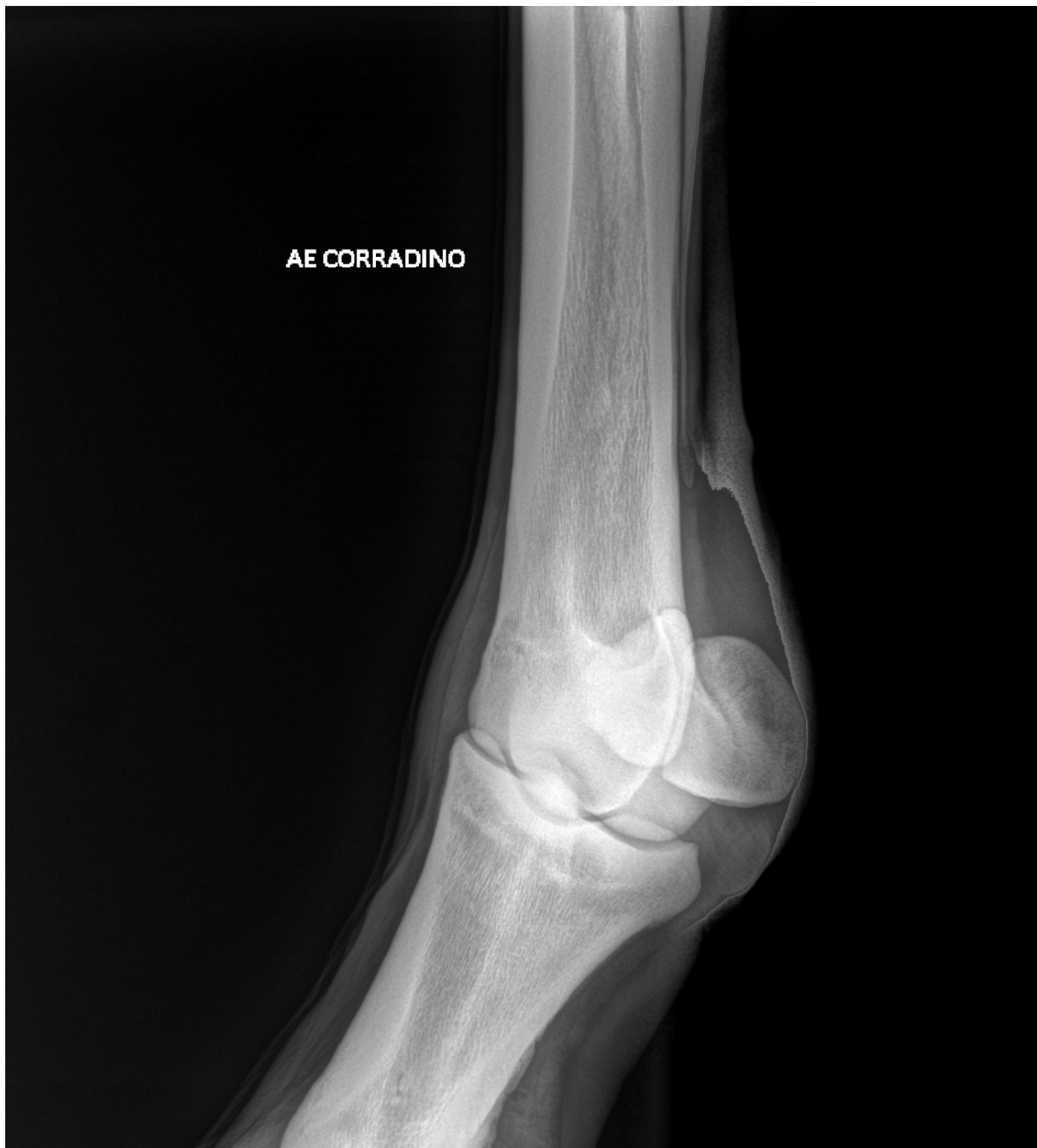

LOTE: 04

MACHO



CORRADINO TOK

INDOCTRO X OLIVIA TOK

EXAMES DE RAIO X



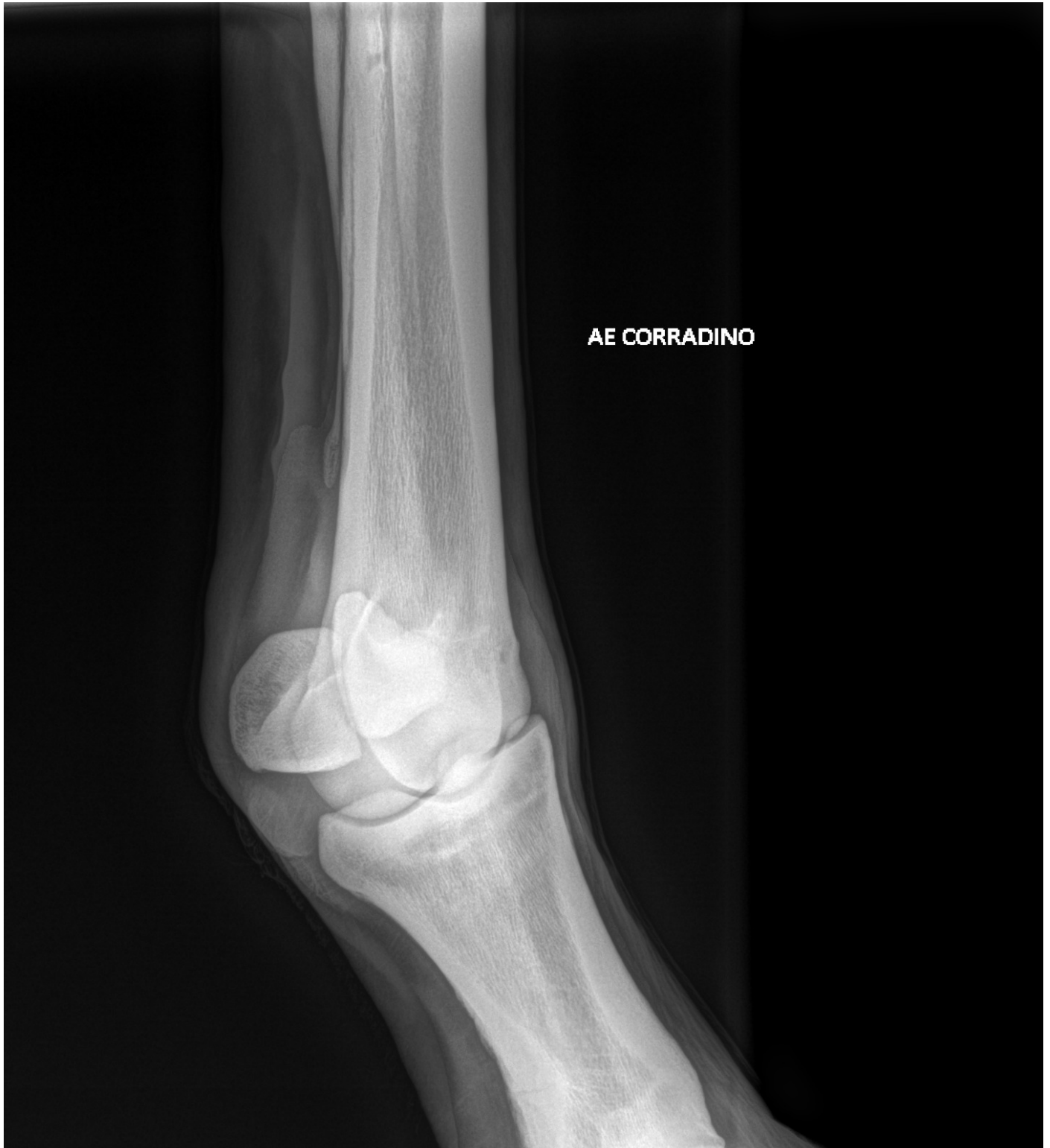

LOTE: 04

MACHO





CORRADINO TOK

INDOCTRO X OLIVIA TOK

EXAMES DE RAIO X



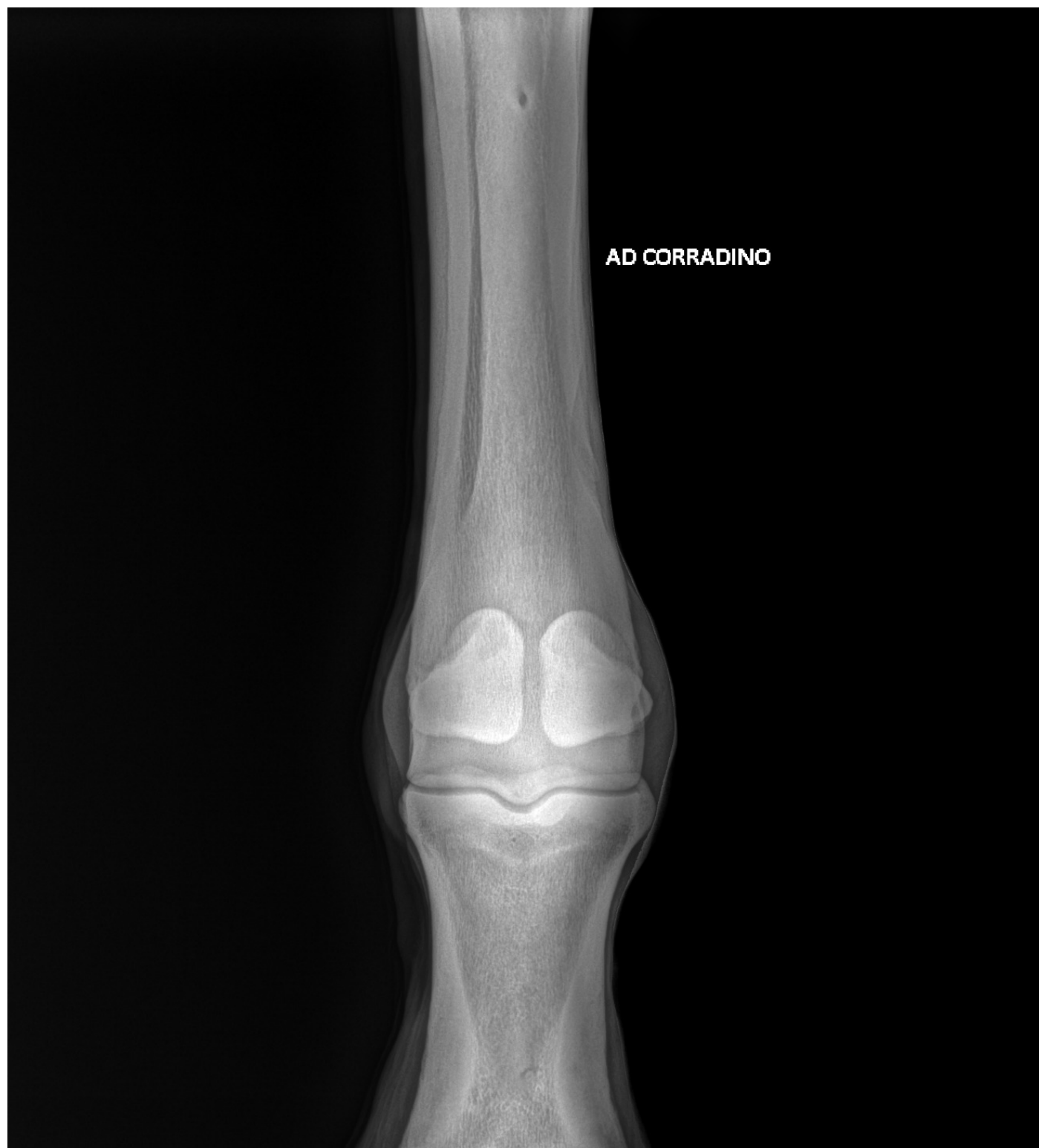

LOTE: 04

MACHO





CORRADINO TOK

INDOCTRO X OLIVIA TOK

EXAMES DE RAIO X



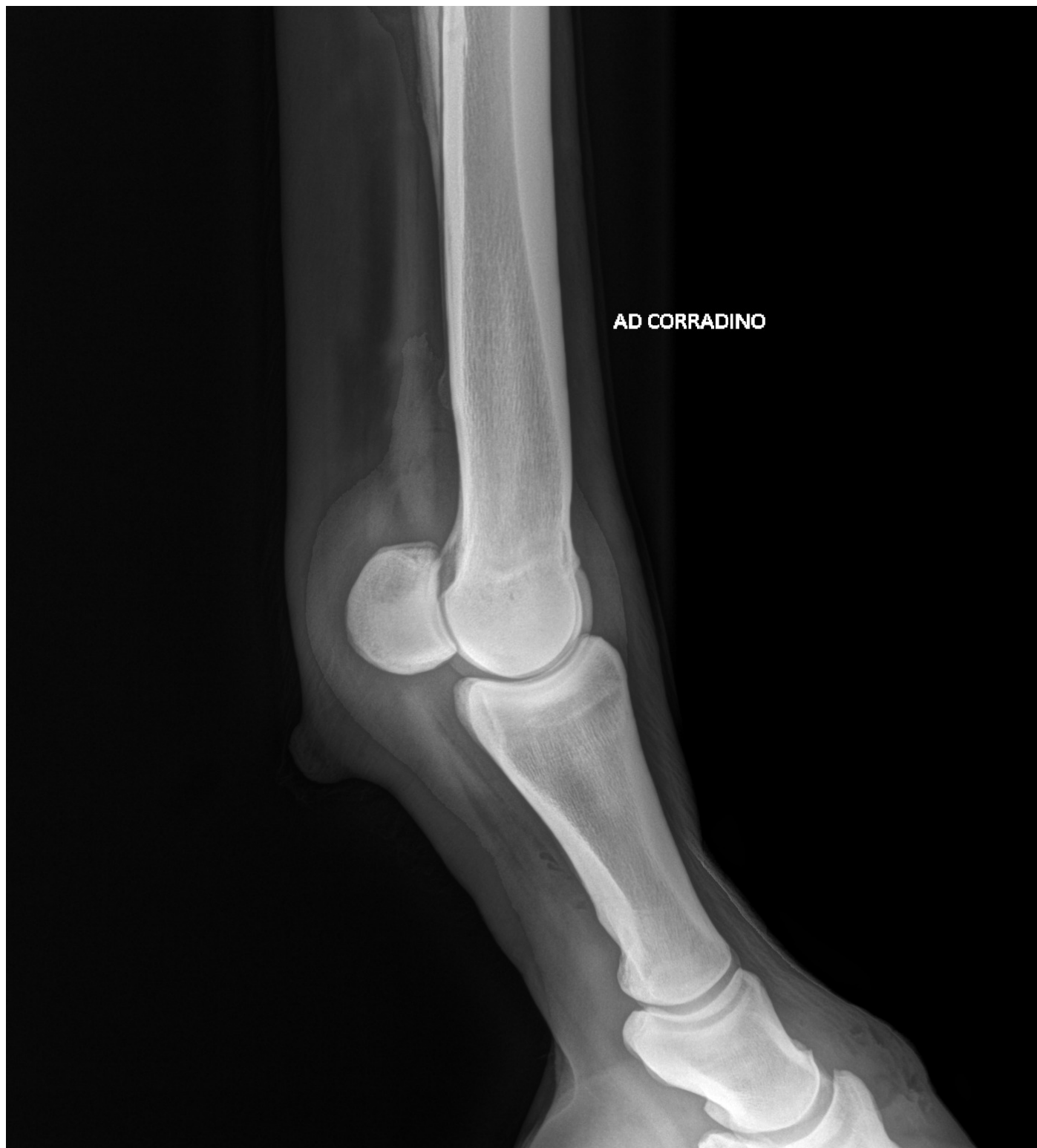

LOTE: 04

MACHO





CORRADINO TOK

INDOCTRO X OLIVIA TOK

EXAMES DE RAIO X



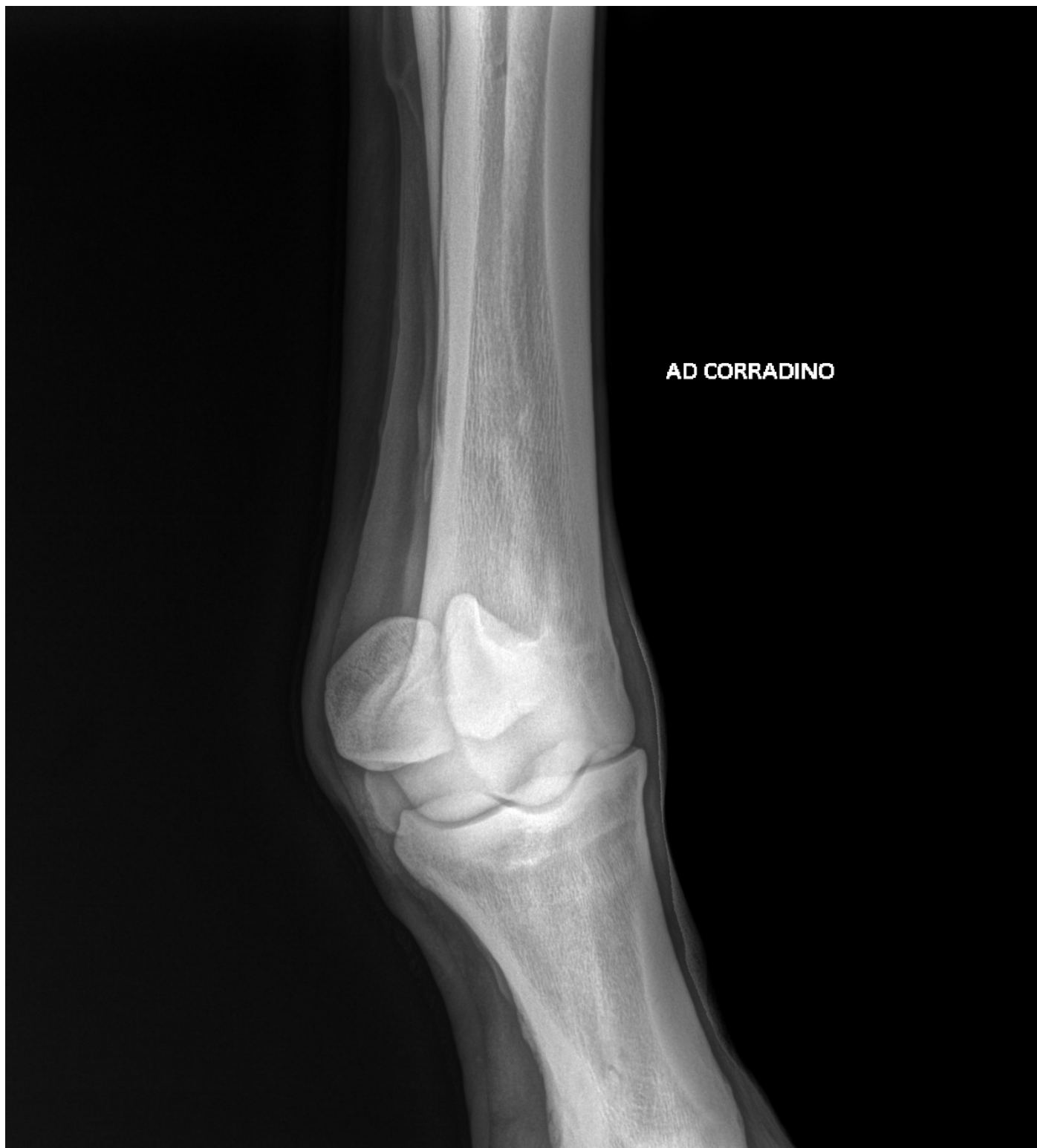

LOTE: 04

MACHO



CORRADINO TOK

INDOCTRO X OLIVIA TOK

EXAMES DE RAIO X



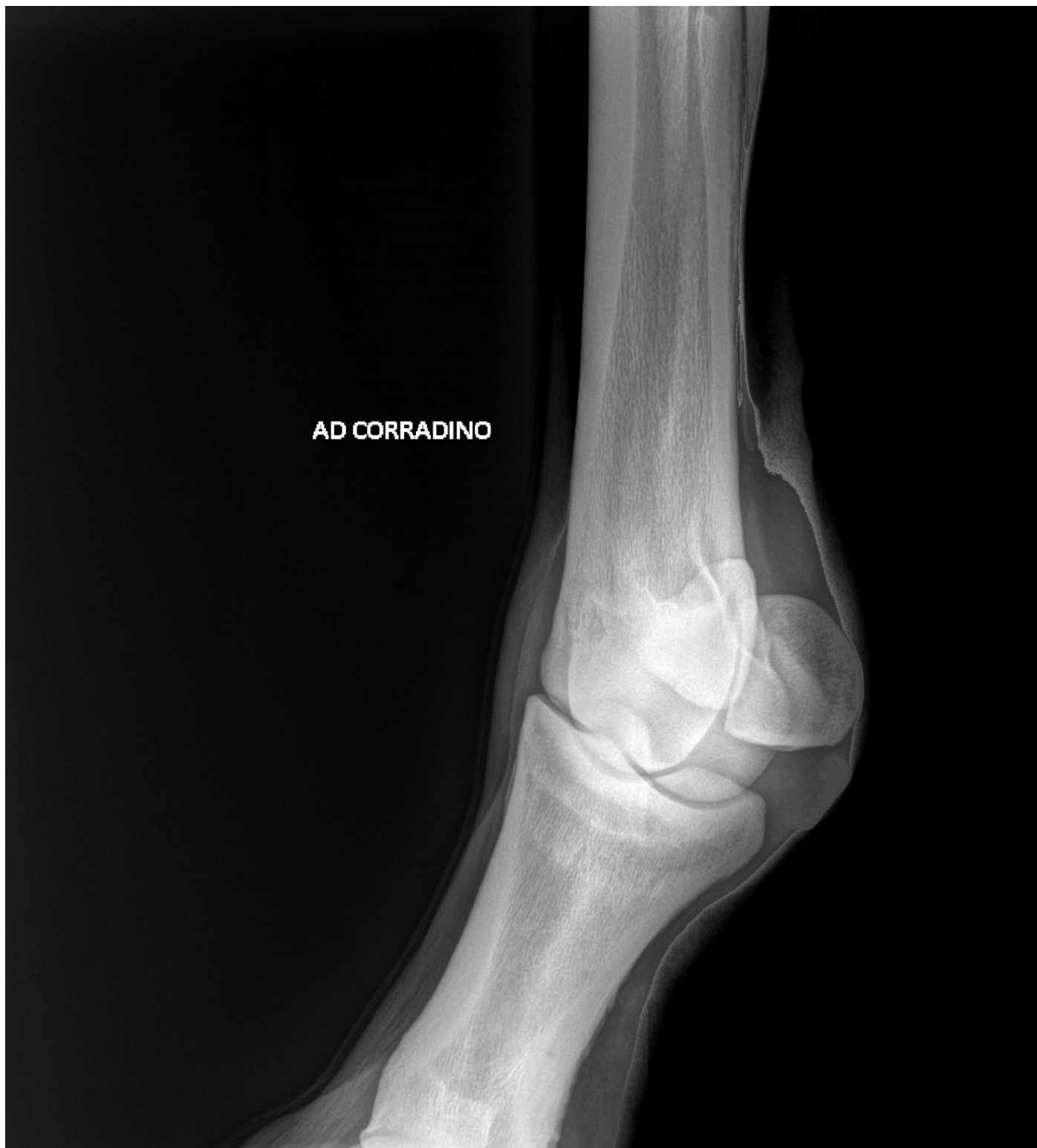

LOTE: 04

MACHO



CORRADINO TOK

INDOCTRO X OLIVIA TOK

EXAMES DE RAIO X

PE CORRADINO



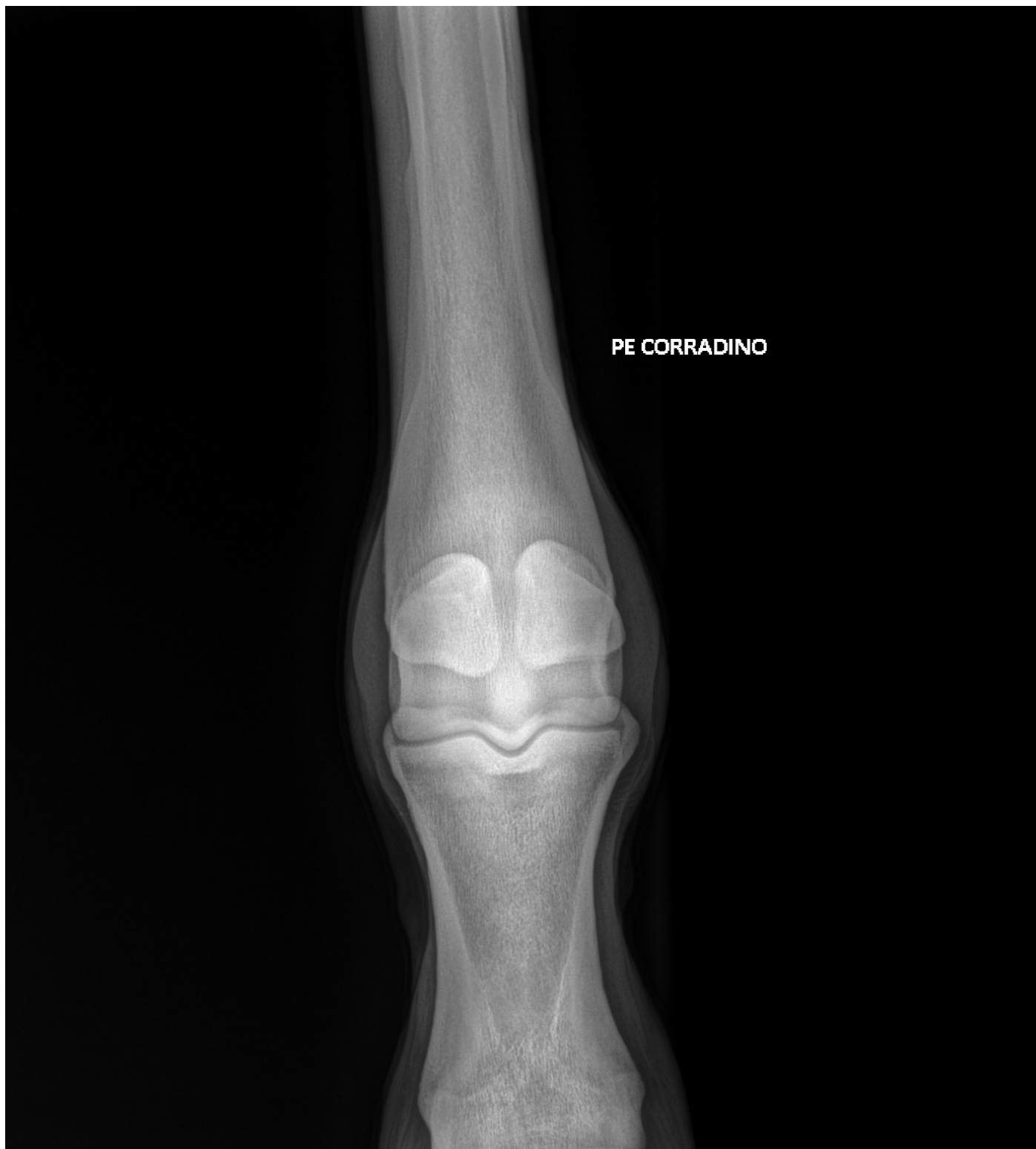

LOTE: 04

MACHO





CORRADINO TOK

INDOCTRO X OLIVIA TOK

EXAMES DE RAIOS X



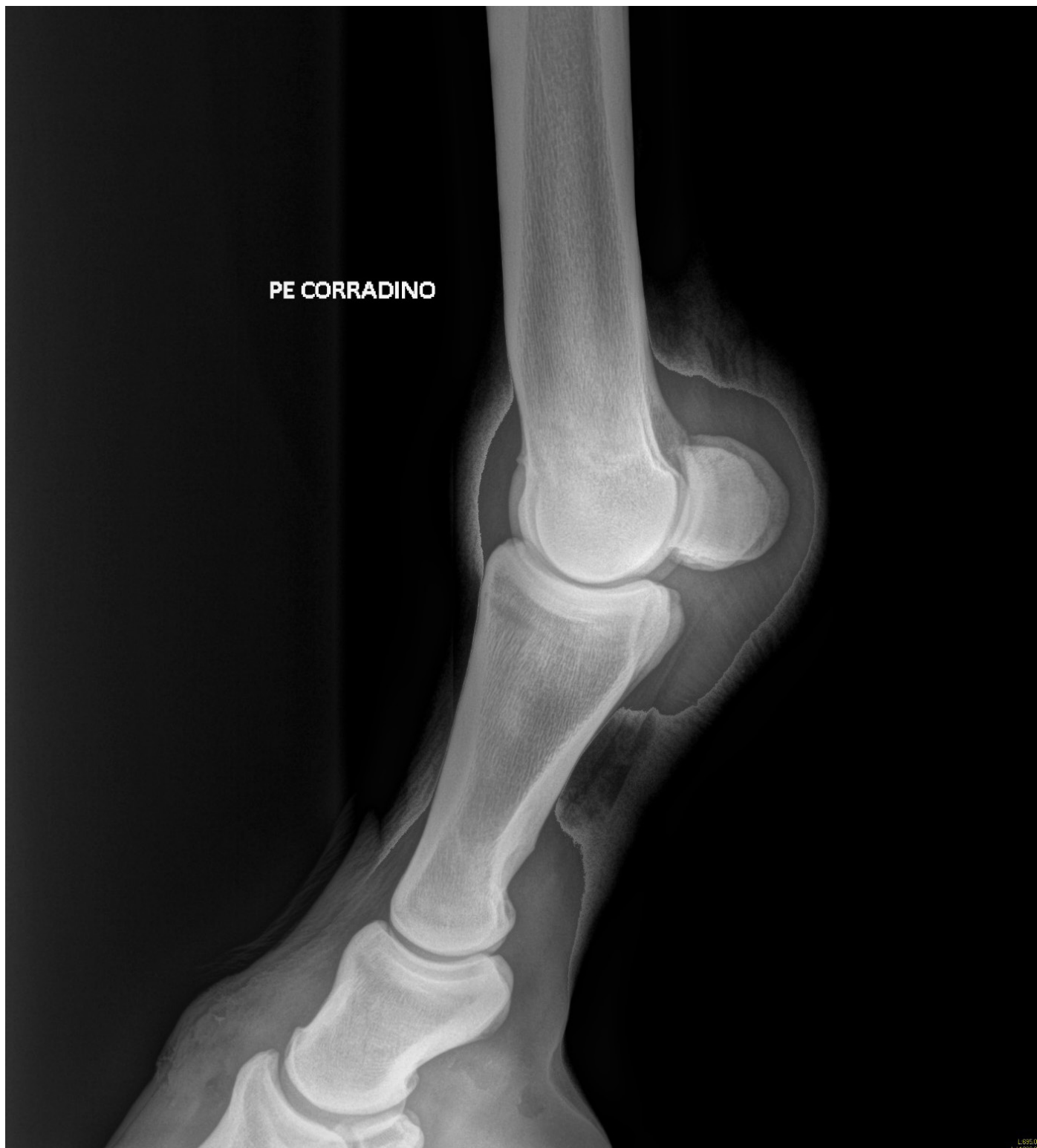

LOTE: 04

MACHO





CORRADINO TOK

INDOCTRO X OLIVIA TOK

EXAMES DE RAIO X



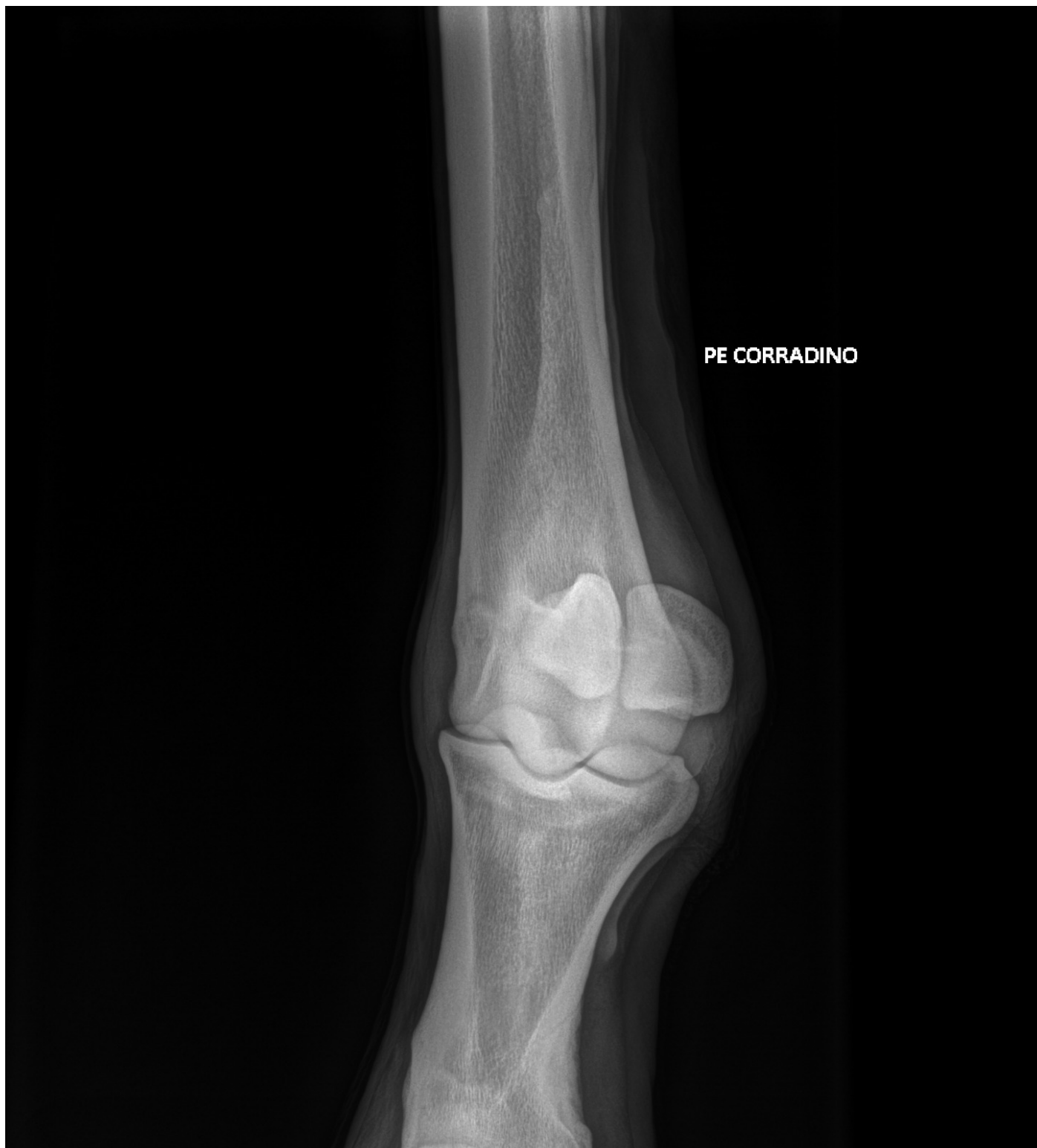

LOTE: 04

MACHO





CORRADINO TOK

INDOCTRO X OLIVIA TOK

EXAMES DE RAIO X



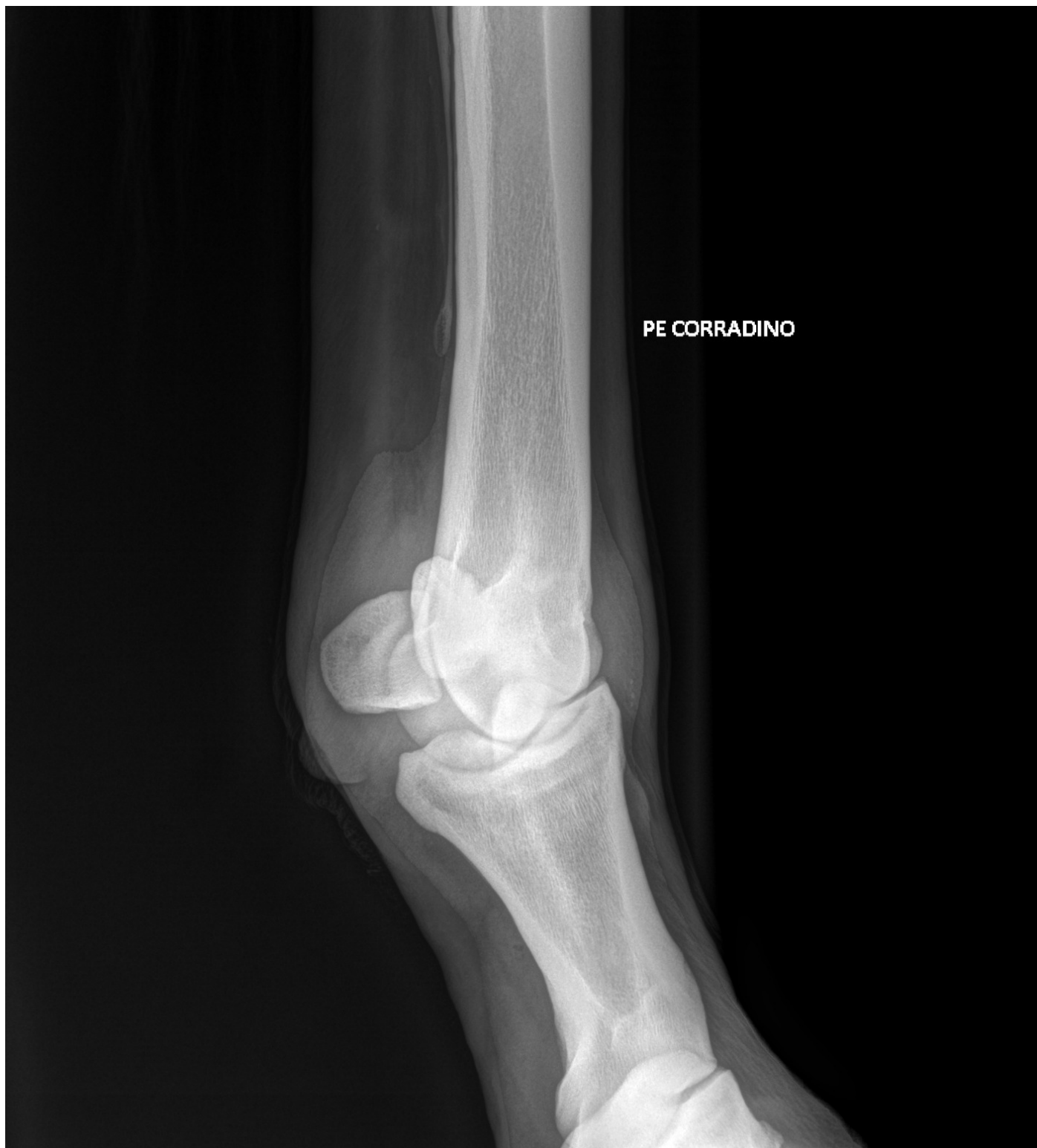

LOTE: 04

MACHO





CORRADINO TOK

INDOCTRO X OLIVIA TOK

EXAMES DE RAIO X



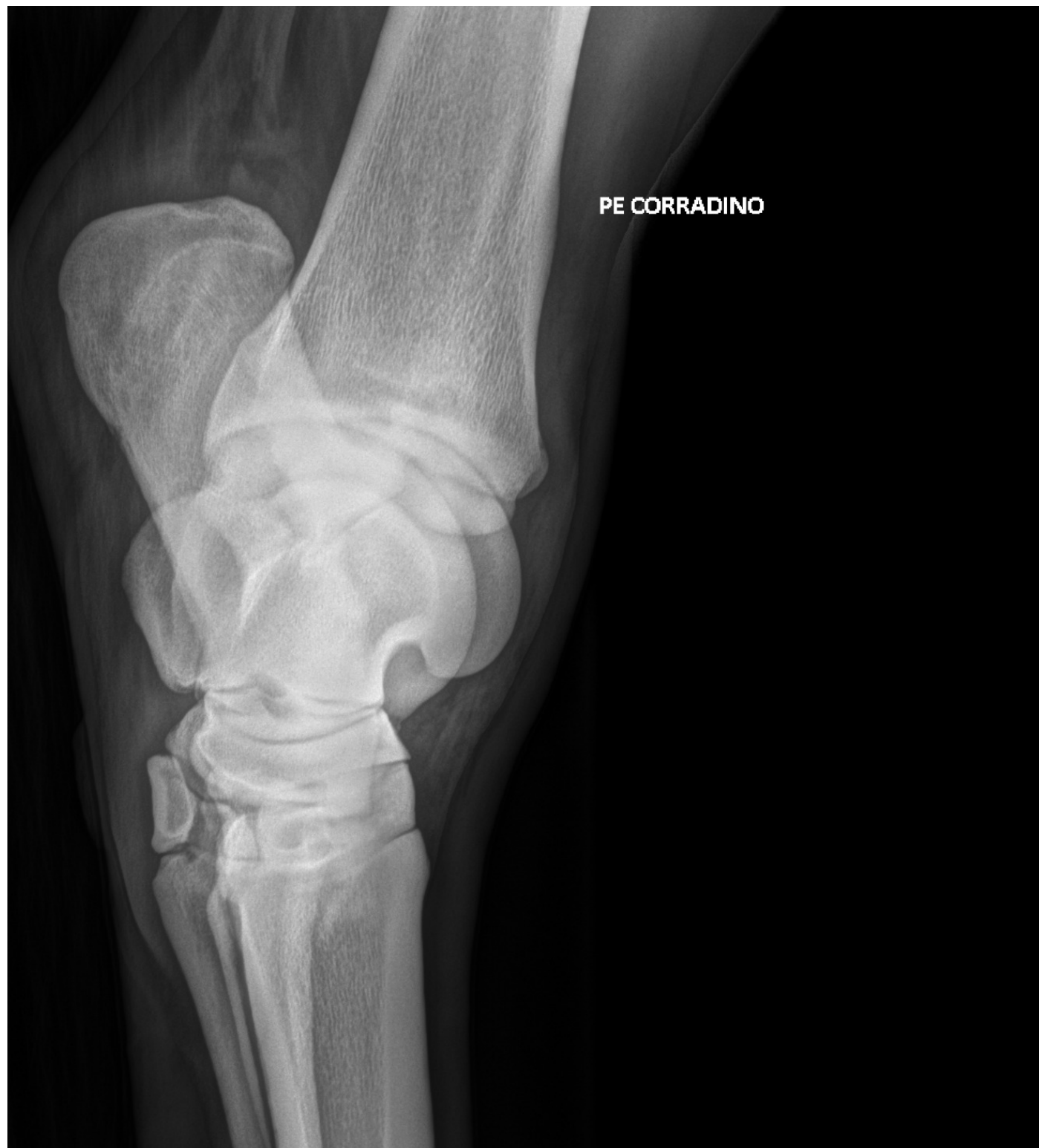

LOTE: 04

MACHO



CORRADINO TOK

INDOCTRO X OLIVIA TOK

EXAMES DE RAIO X



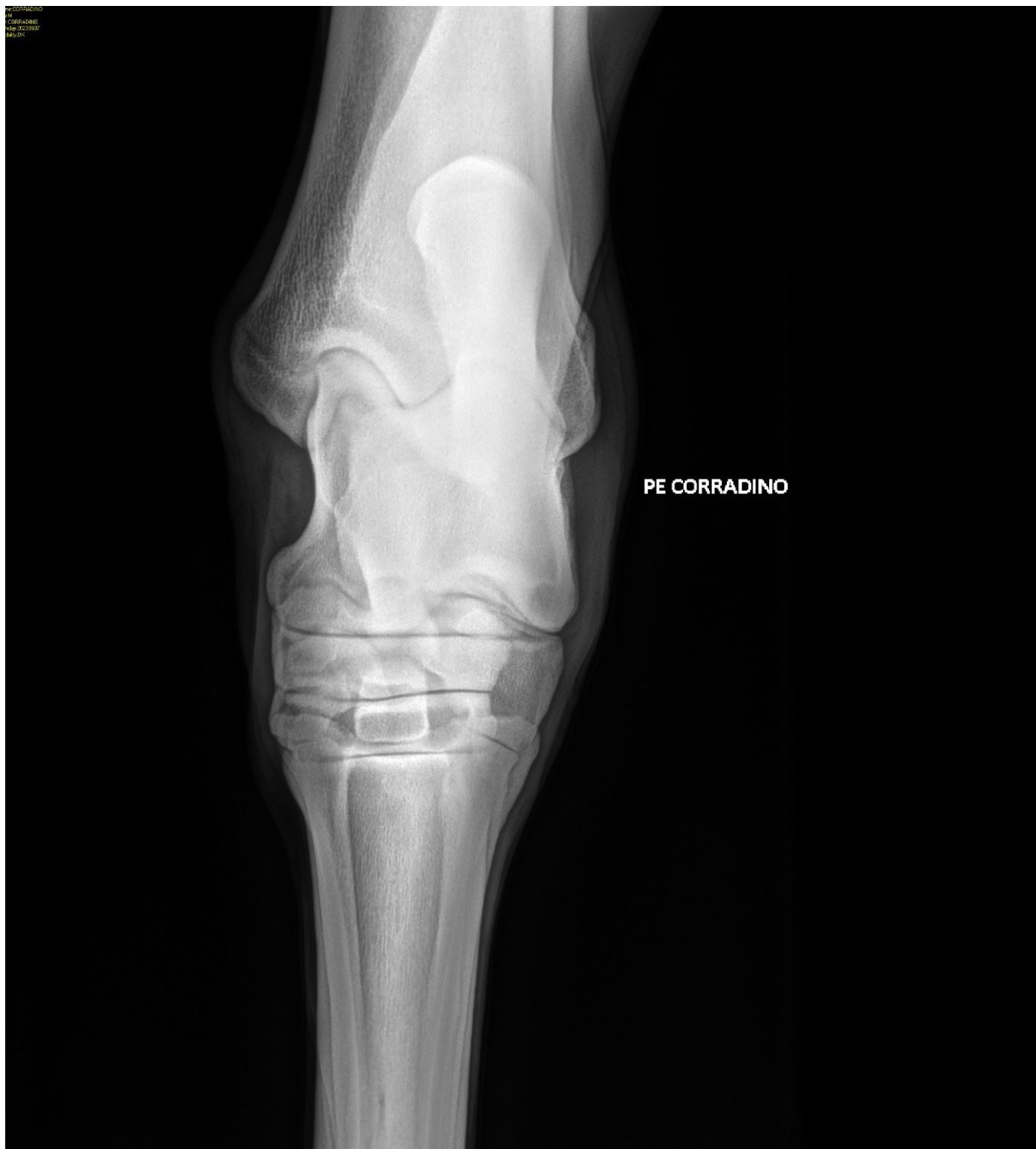

LOTE: 04

MACHO





CORRADINO TOK

INDOCTRO X OLIVIA TOK

EXAMES DE RAIO X



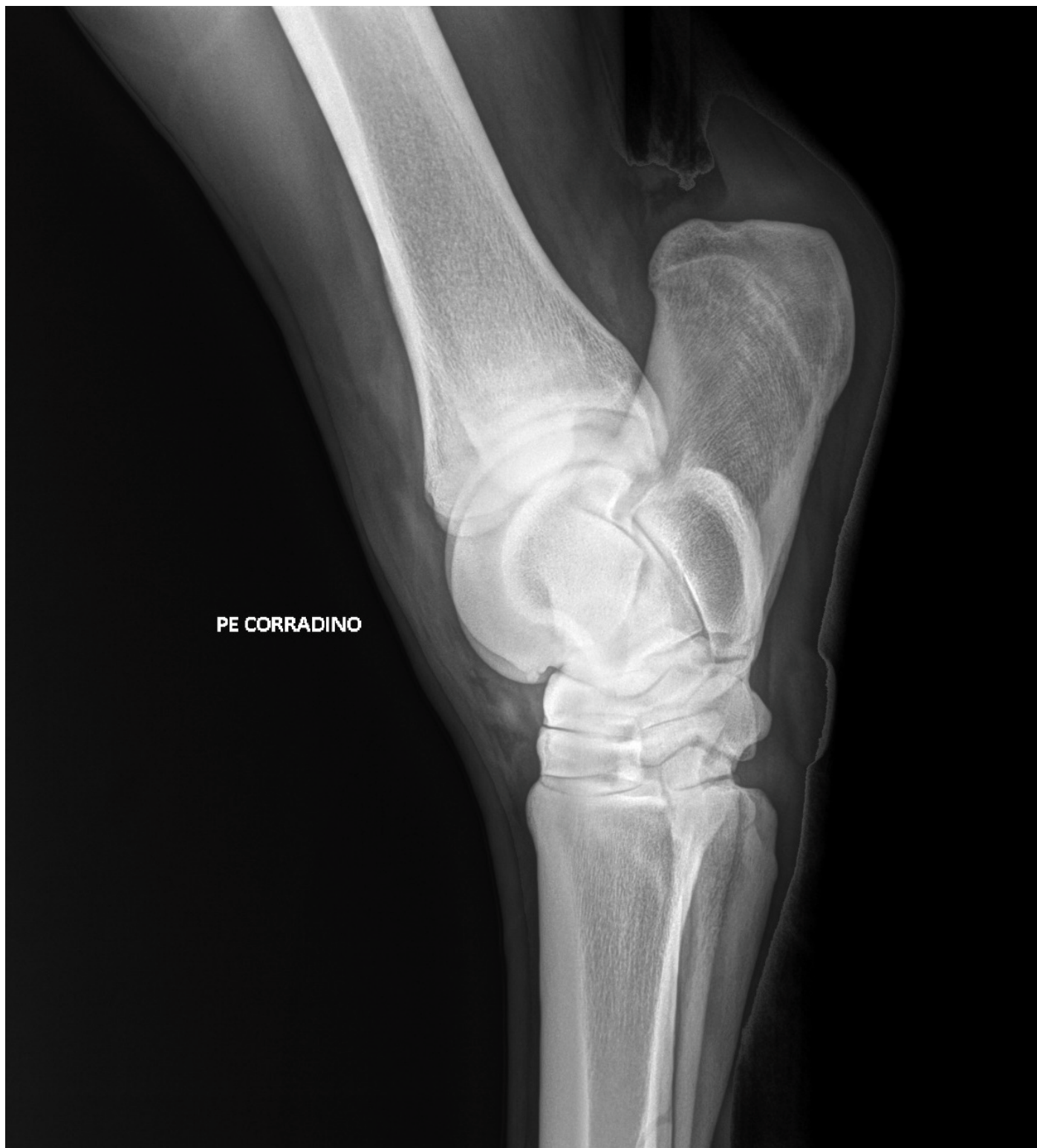

LOTE: 04

MACHO





CORRADINO TOK

INDOCTRO X OLIVIA TOK

EXAMES DE RAIO X



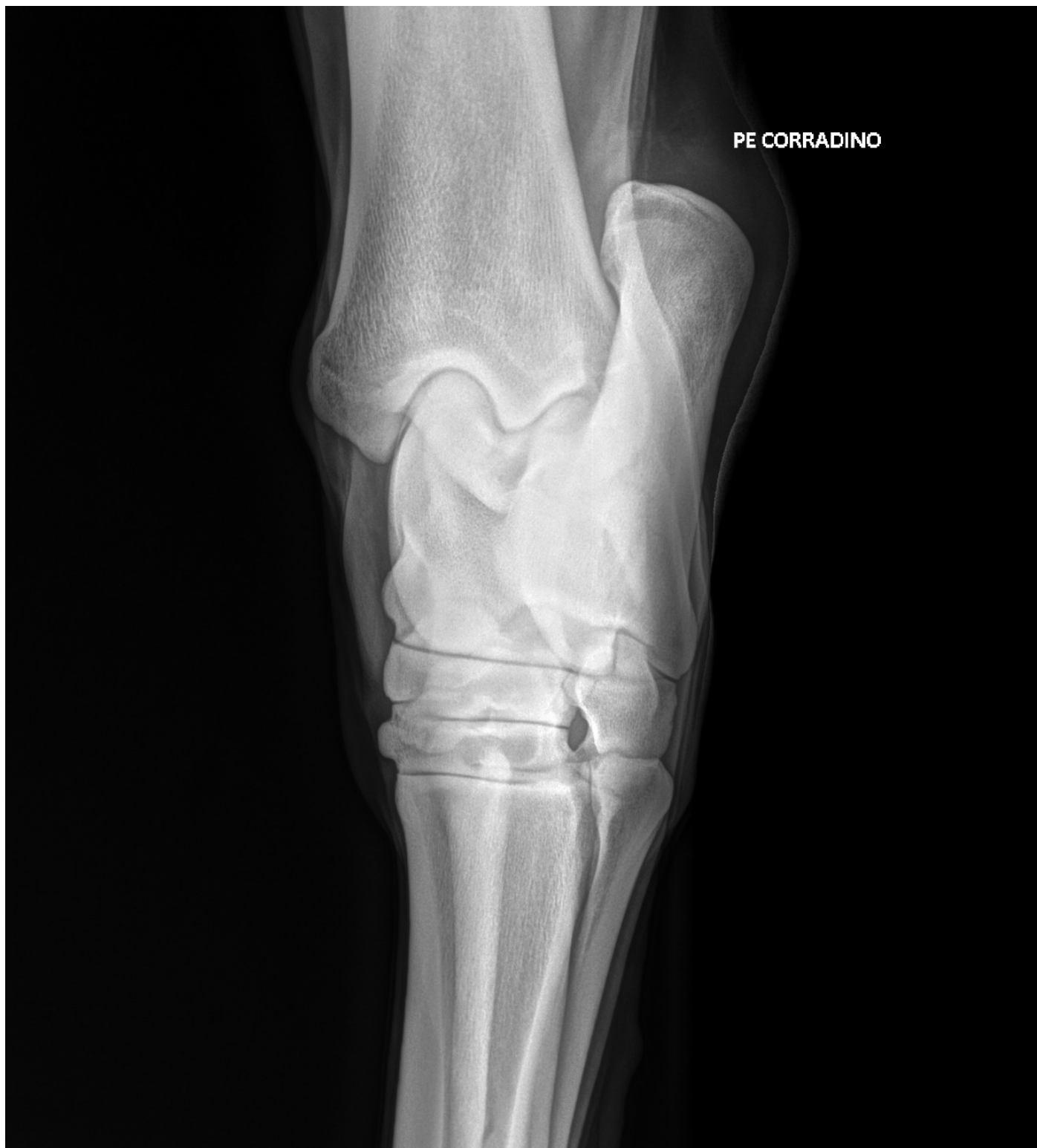

LOTE: 04

MACHO





CORRADINO TOK

INDOCTRO X OLIVIA TOK

EXAMES DE RAIO X



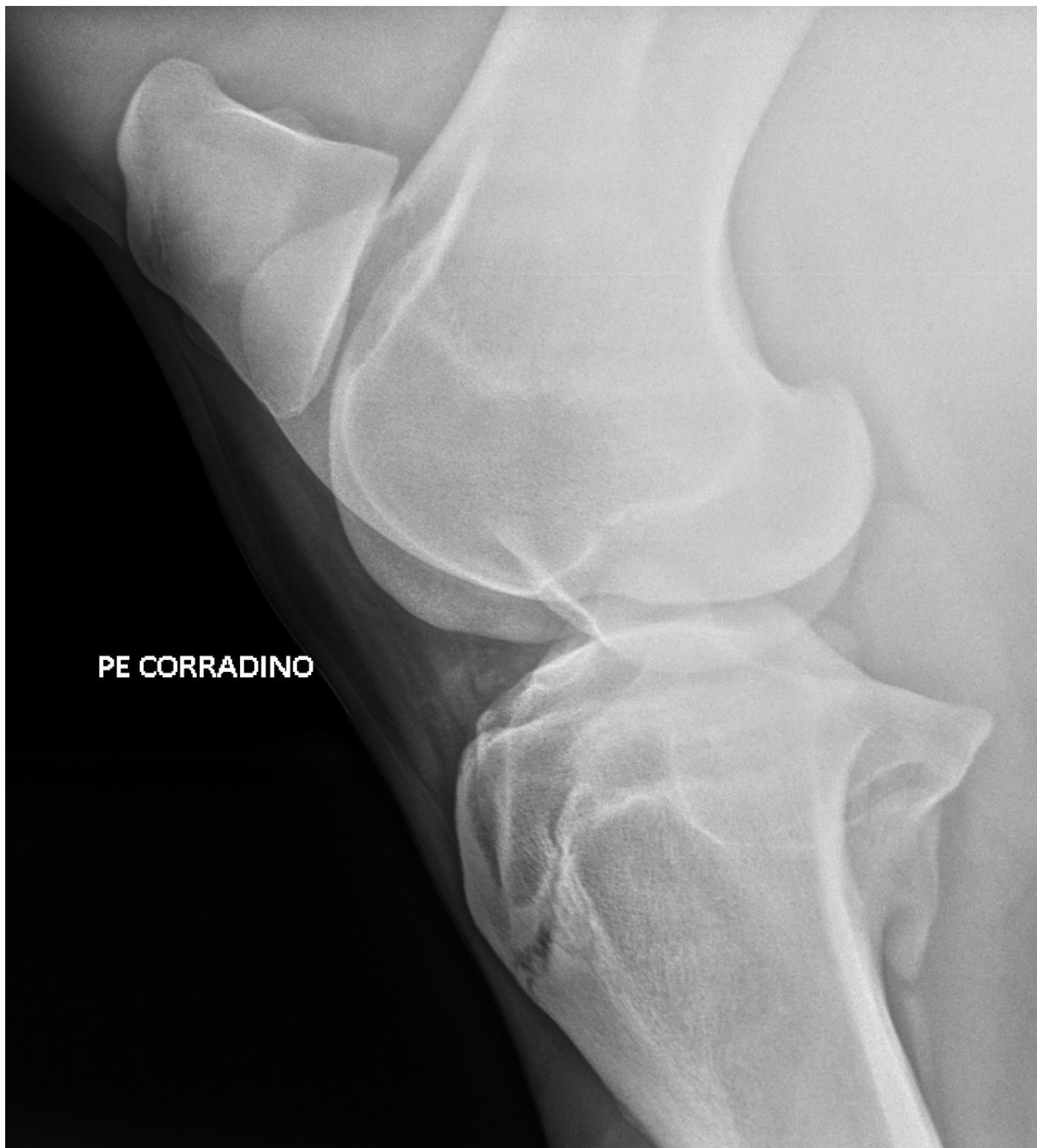

PE CORRADINO

LOTE: 04

MACHO





CORRADINO TOK

INDOCTRO X OLIVIA TOK

EXAMES DE RAIO X



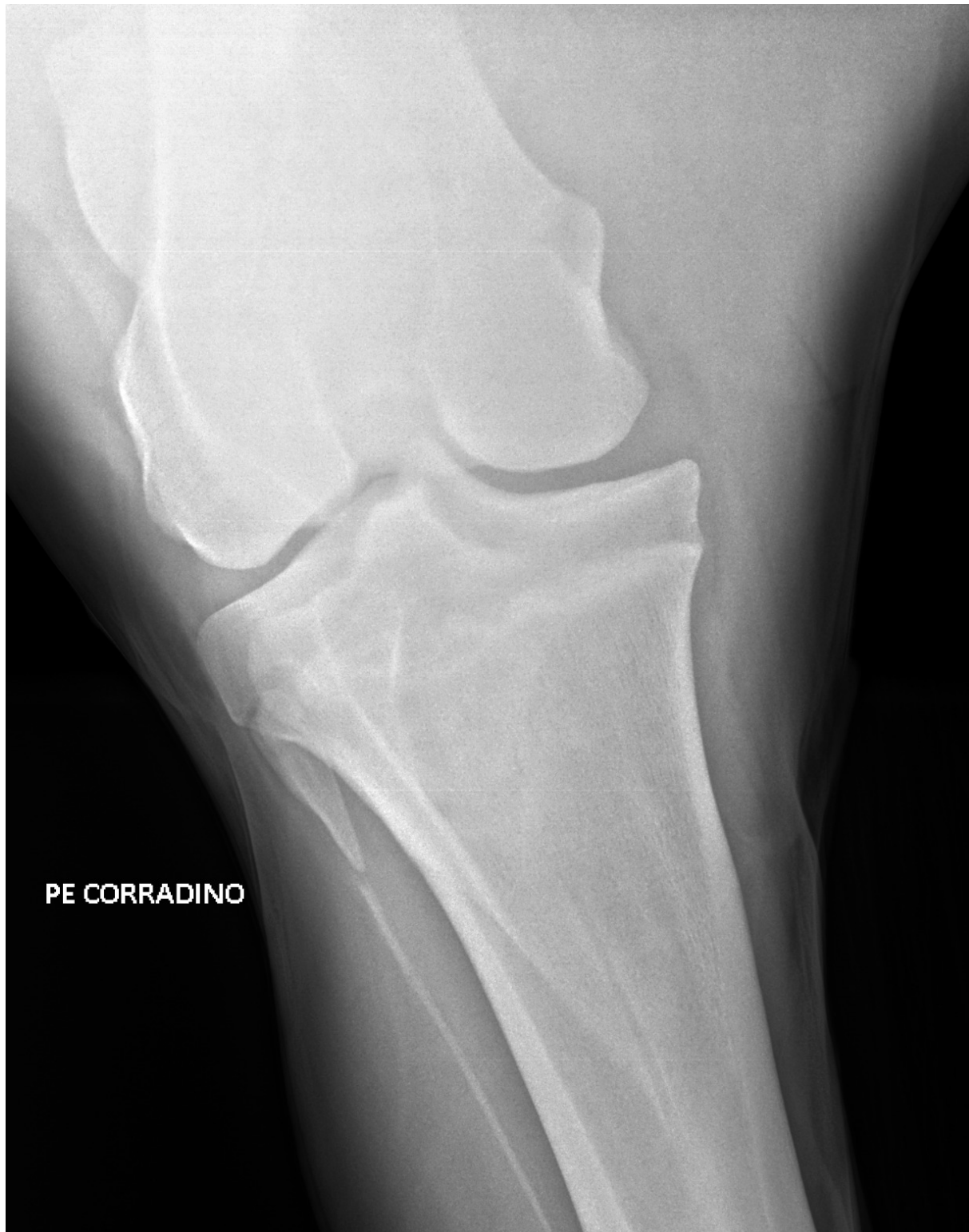

PE CORRADINO

LOTE: 04

MACHO





CORRADINO TOK

INDOCTRO X OLIVIA TOK

EXAMES DE RAIO X

PD CORRADINO



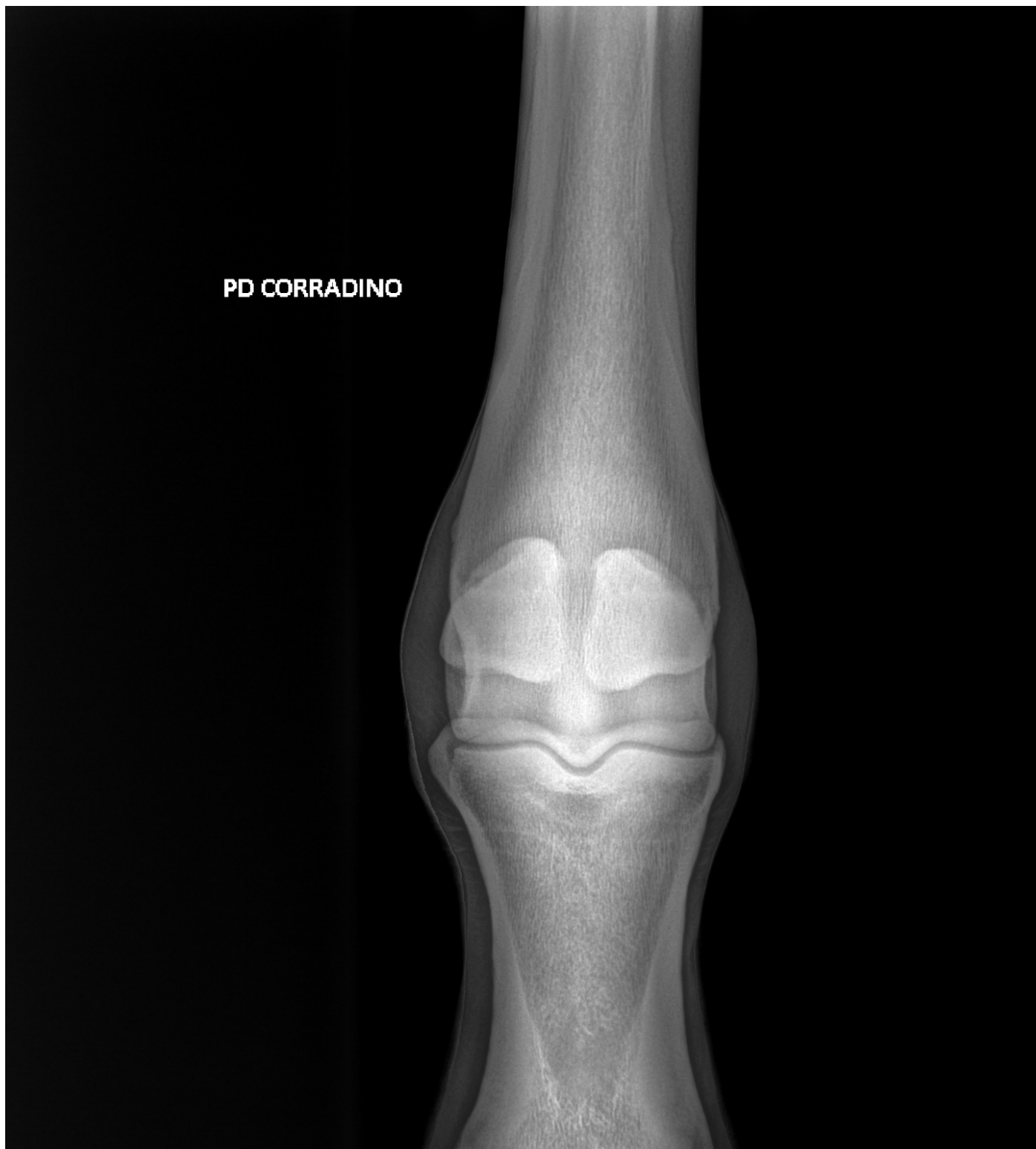

LOTE: 04

MACHO





CORRADINO TOK

INDOCTRO X OLIVIA TOK

EXAMES DE RAIO X



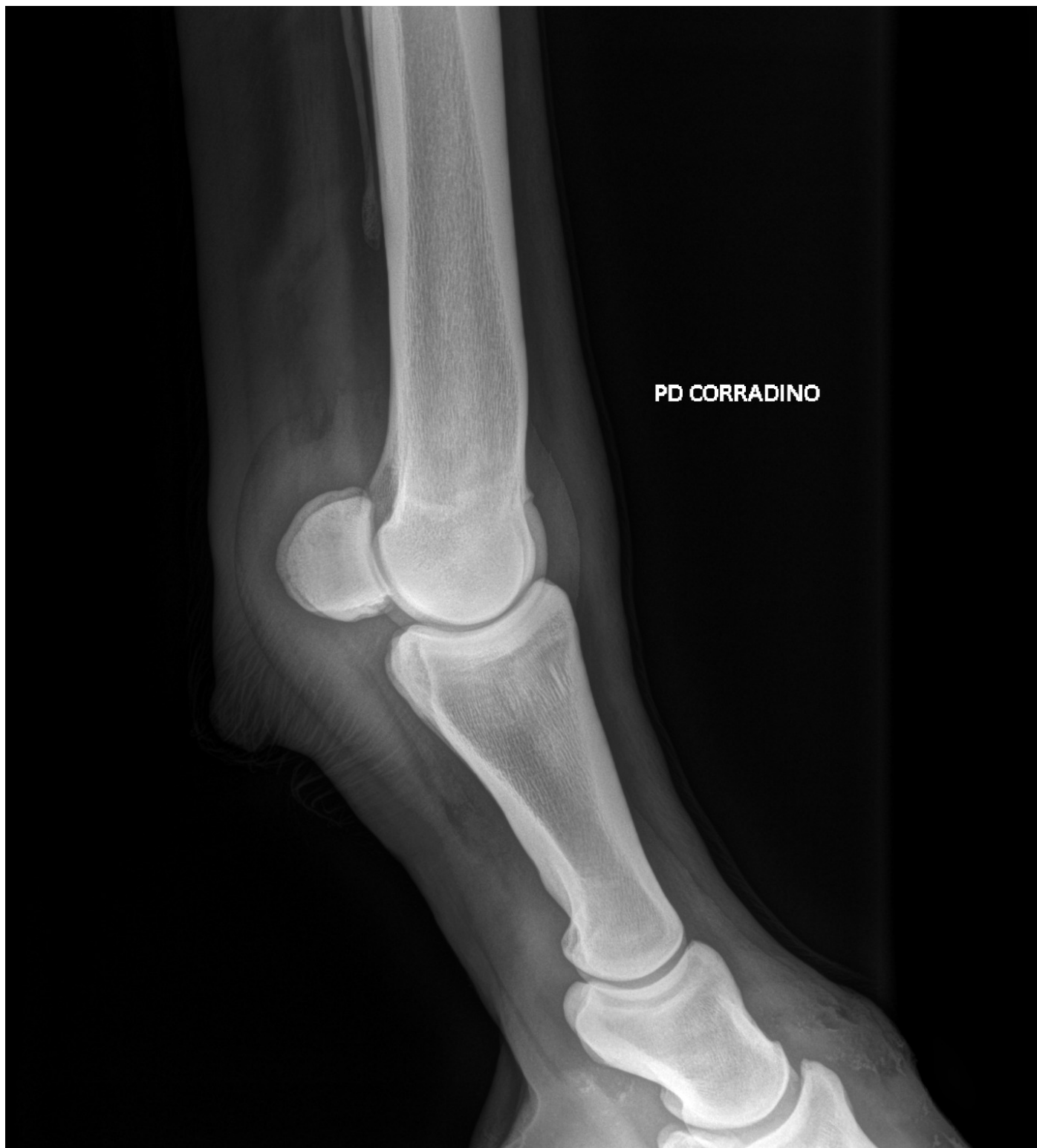

LOTE: 04

MACHO





CORRADINO TOK

INDOCTRO X OLIVIA TOK

EXAMES DE RAIOS X



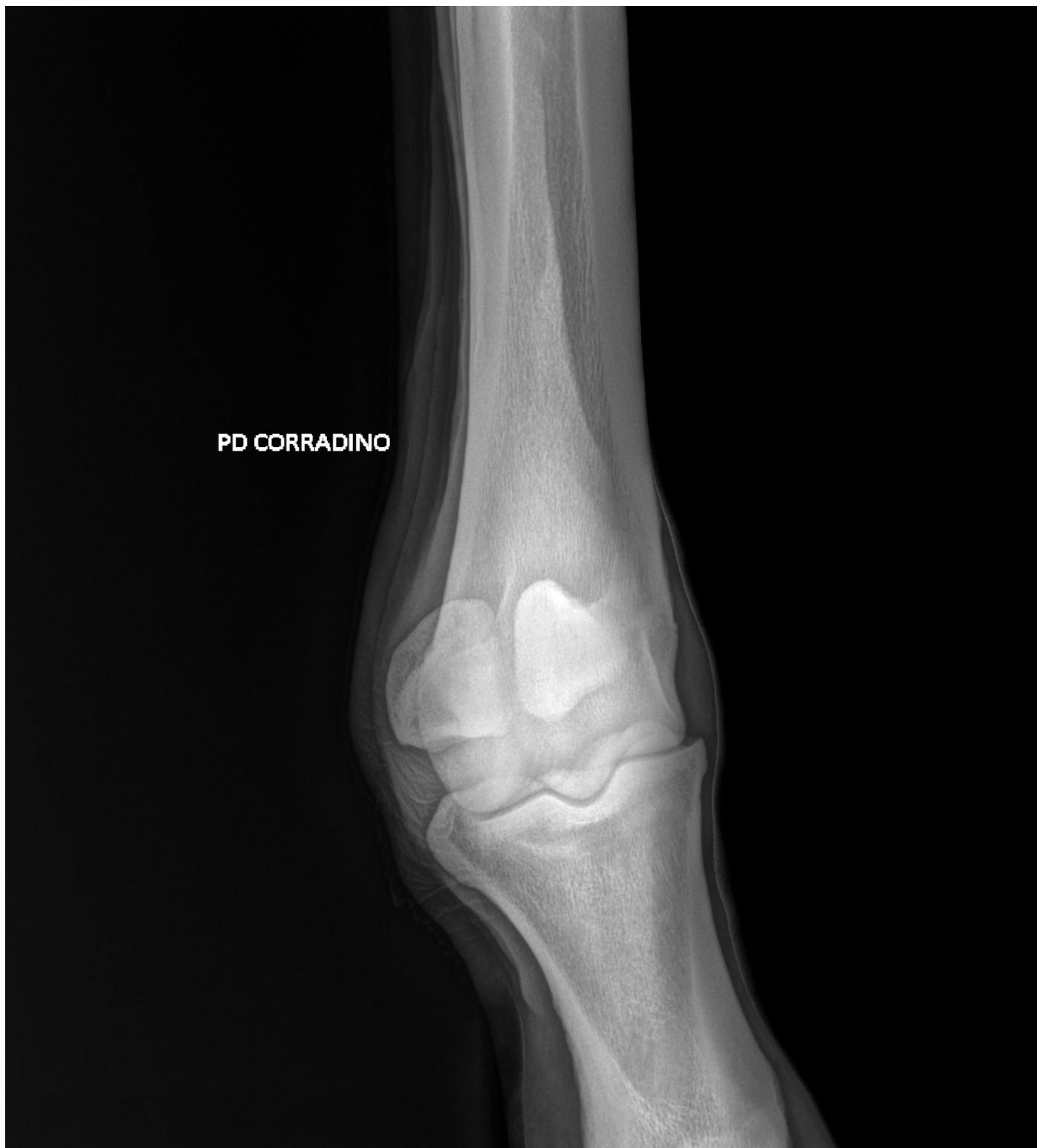

LOTE: 04

MACHO





CORRADINO TOK

INDOCTRO X OLIVIA TOK

EXAMES DE RAIO X



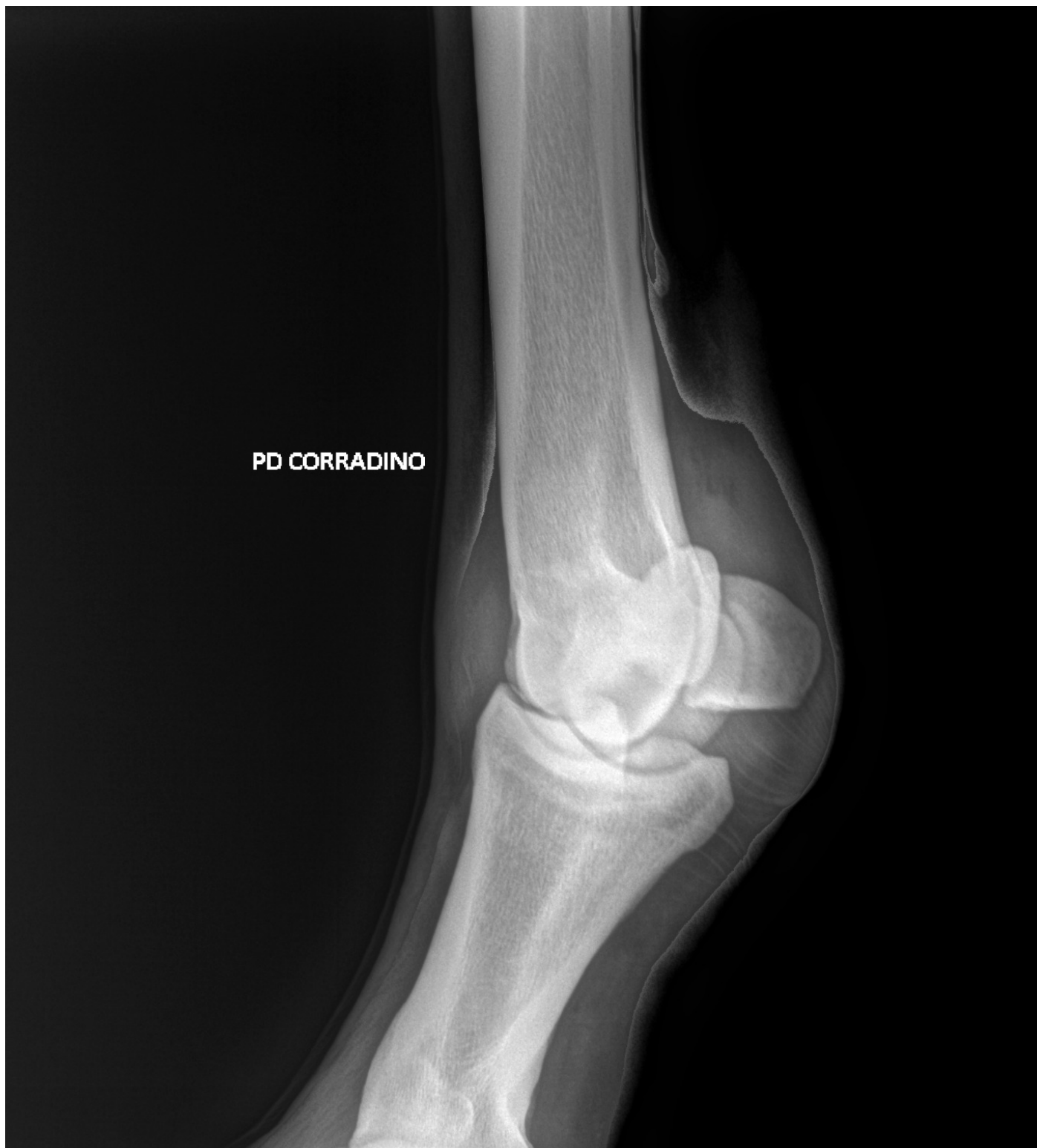

LOTE: 04

MACHO





CORRADINO TOK

INDOCTRO X OLIVIA TOK

EXAMES DE RAIO X



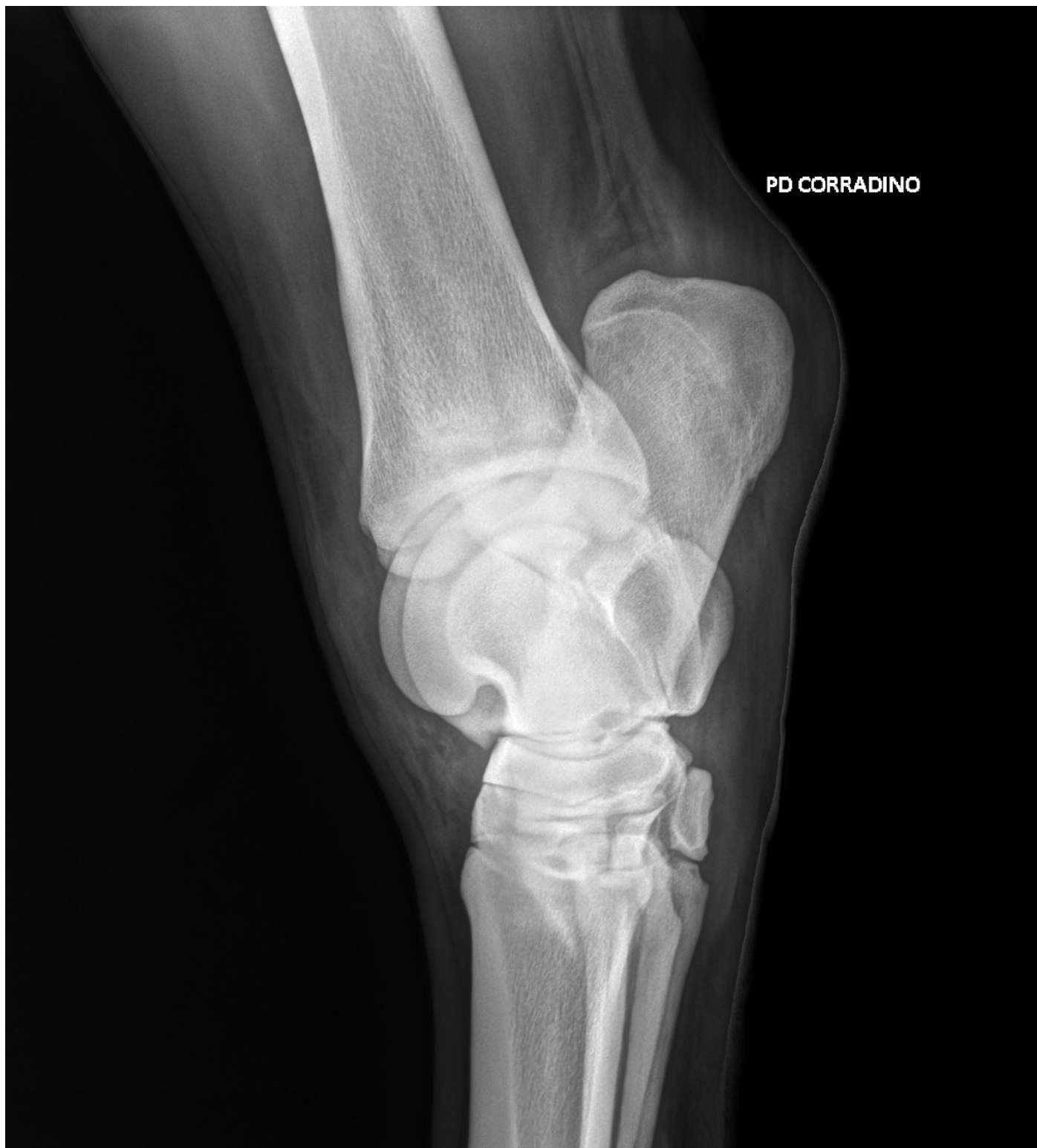

LOTE: 04

MACHO





CORRADINO TOK

INDOCTRO X OLIVIA TOK

EXAMES DE RAIO X



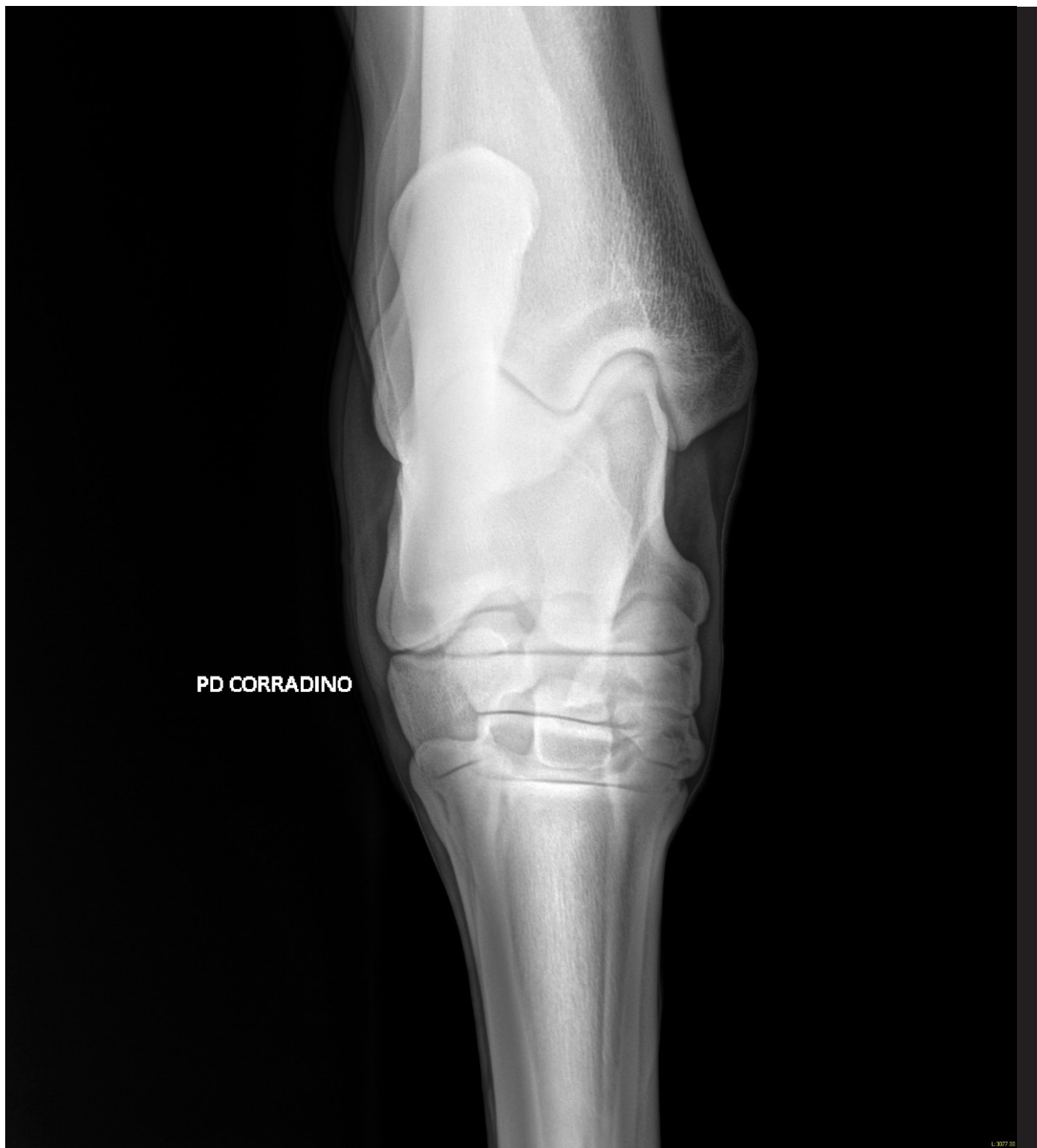

LOTE: 04

MACHO





CORRADINO TOK

INDOCTRO X OLIVIA TOK

EXAMES DE RAIO X



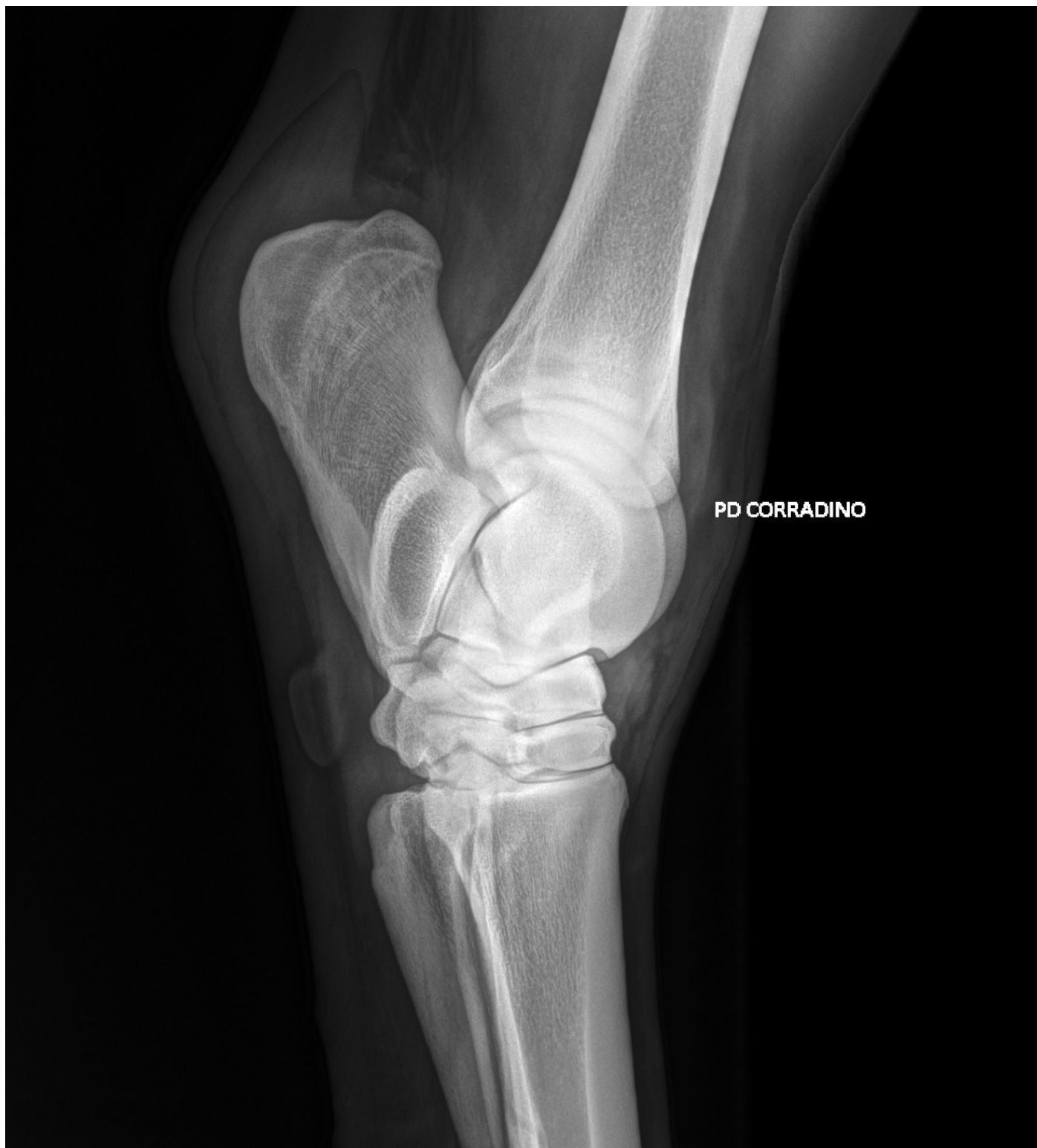

LOTE: 04

MACHO





CORRADINO TOK

INDOCTRO X OLIVIA TOK

EXAMES DE RAIO X



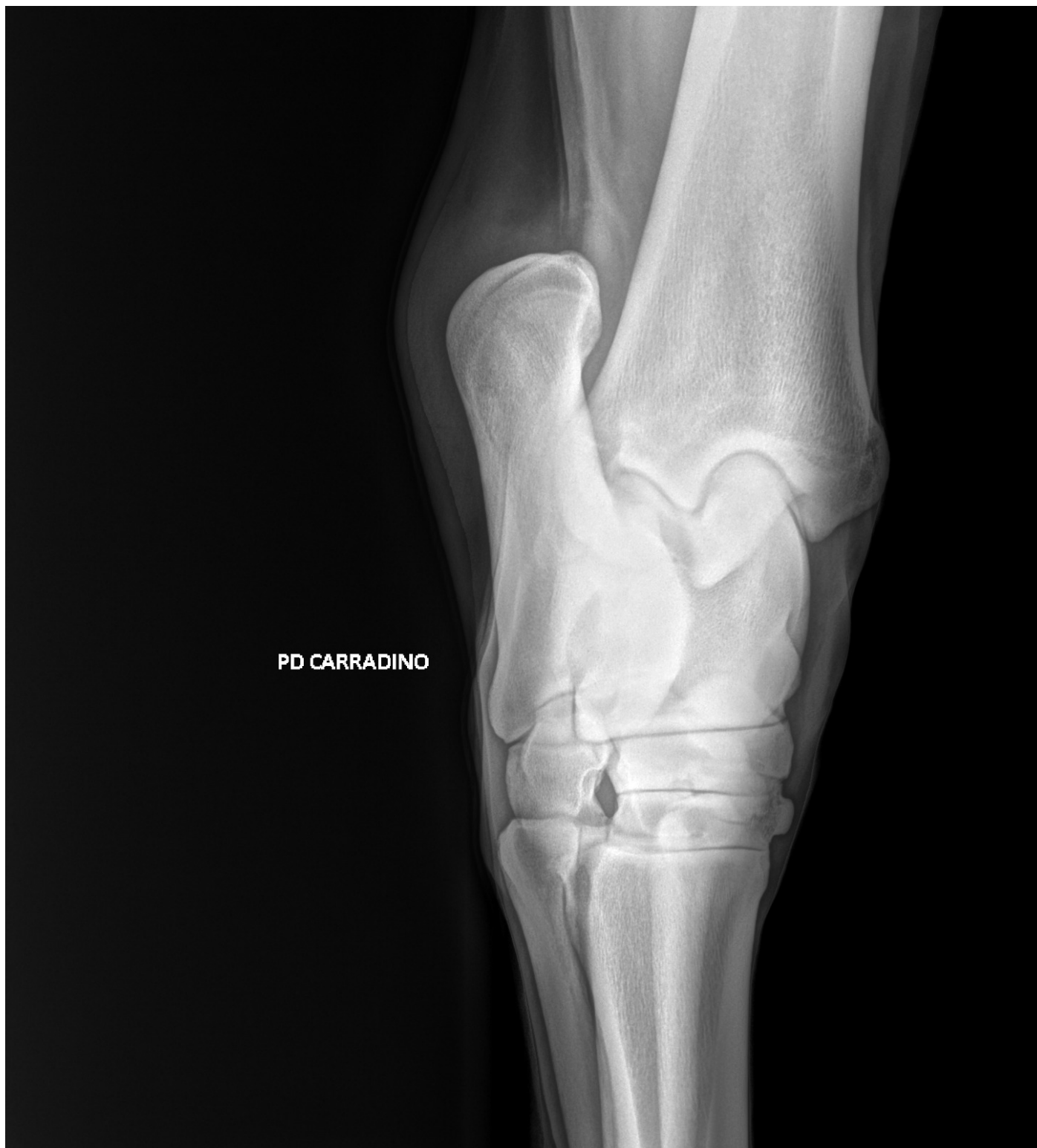

LOTE: 04

MACHO





CORRADINO TOK

INDOCTRO X OLIVIA TOK

EXAMES DE RAIO X



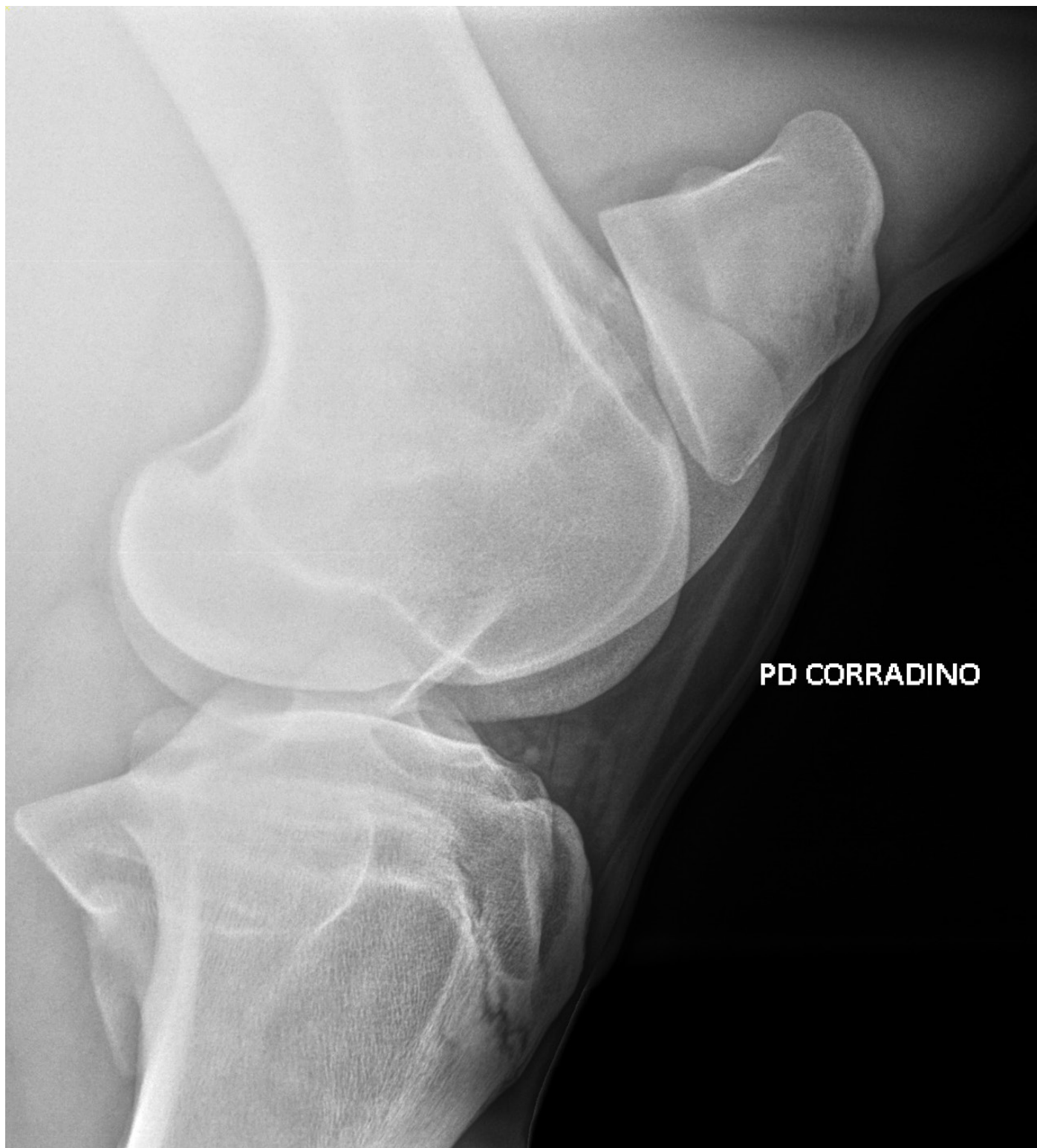

PD CORRADINO

LOTE: 04

MACHO





CORRADINO TOK

INDOCTRO X OLIVIA TOK

EXAMES DE RAIO X



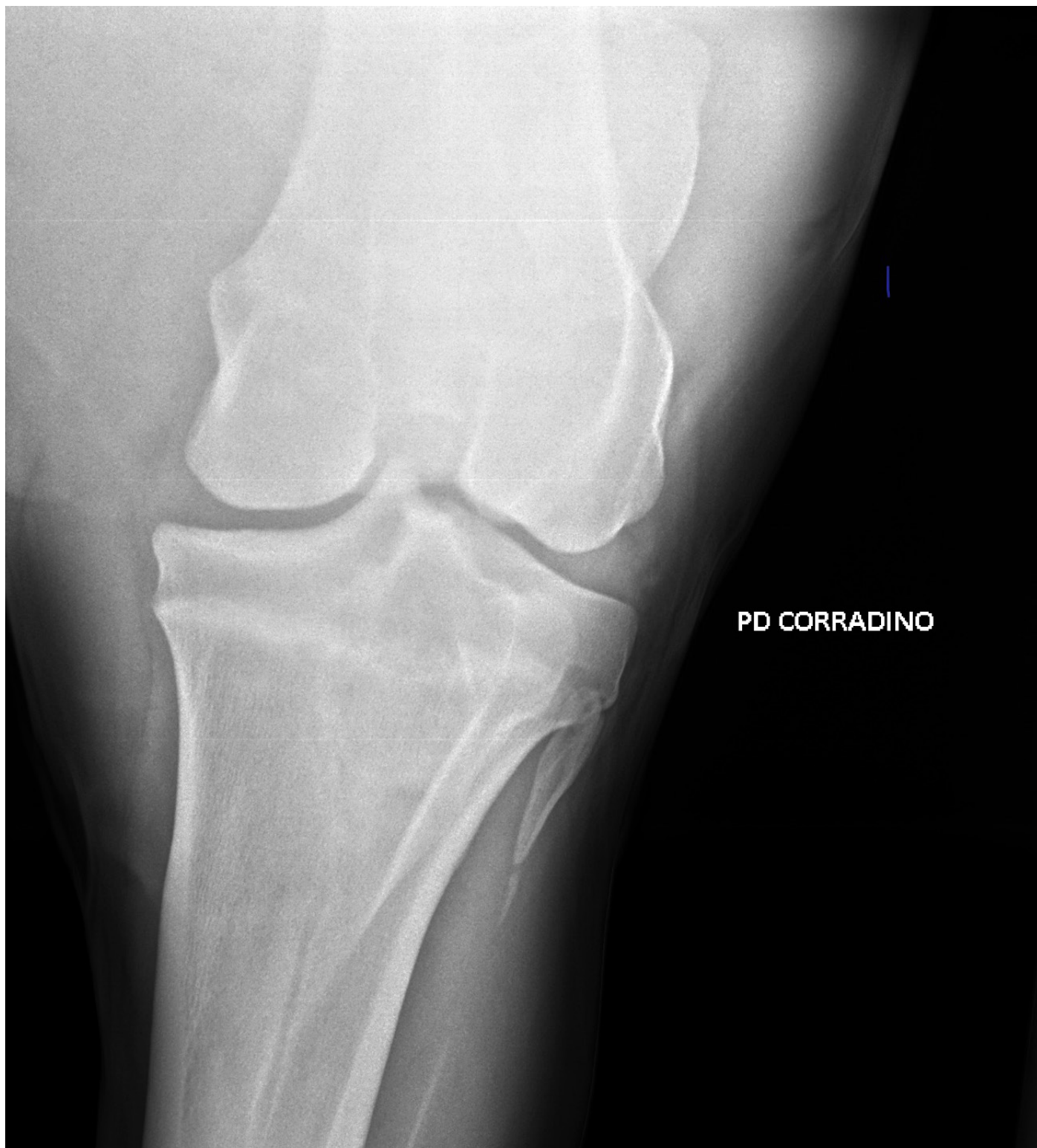

PD CORRADINO

LOTE: 04

MACHO





CORRADINO TOK

INDOCTRO X OLIVIA TOK

EXAMES DE RAIO X



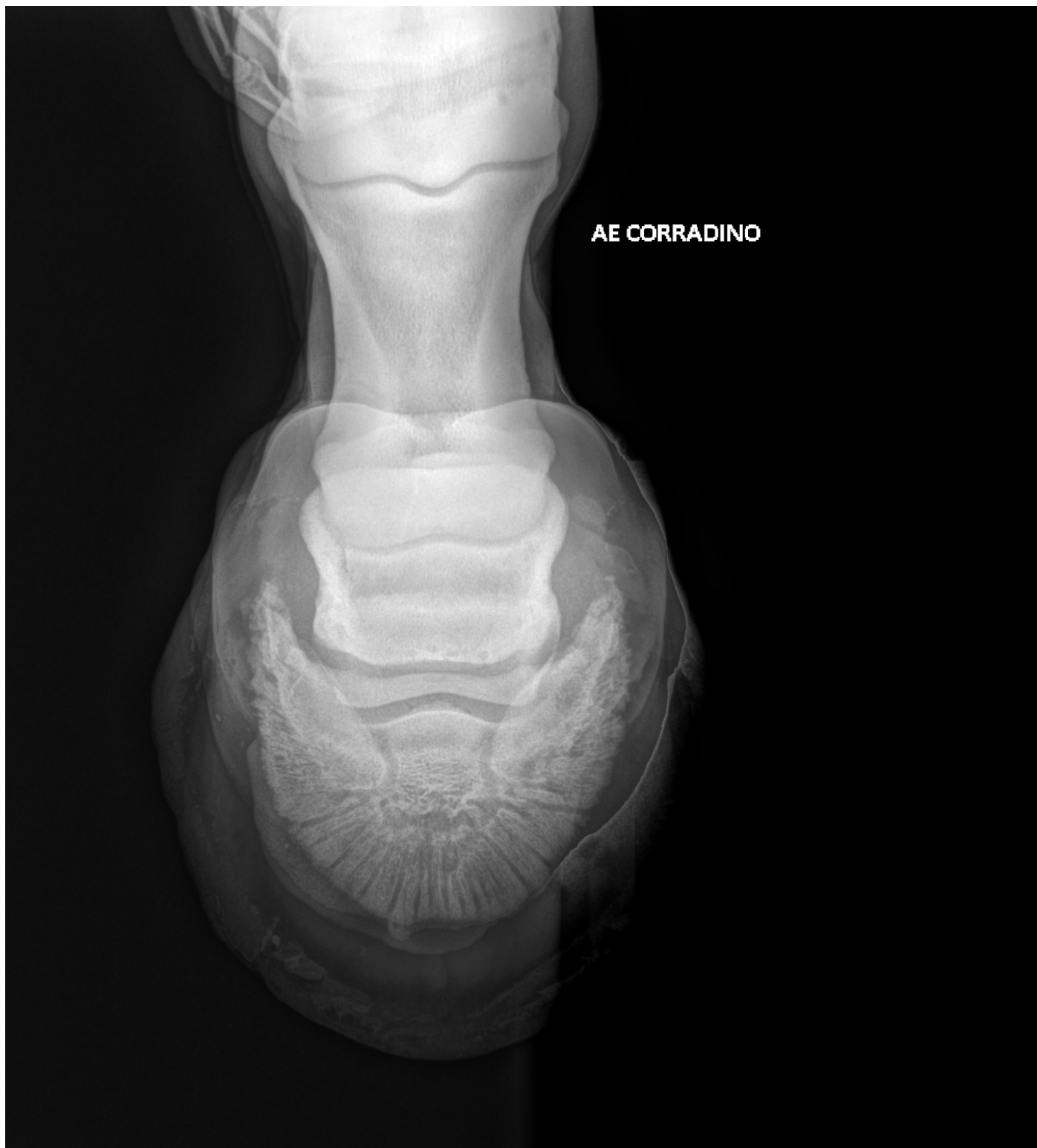

LOTE: 04

MACHO





CORRADINO TOK

INDOCTRO X OLIVIA TOK

EXAMES DE RAIO X



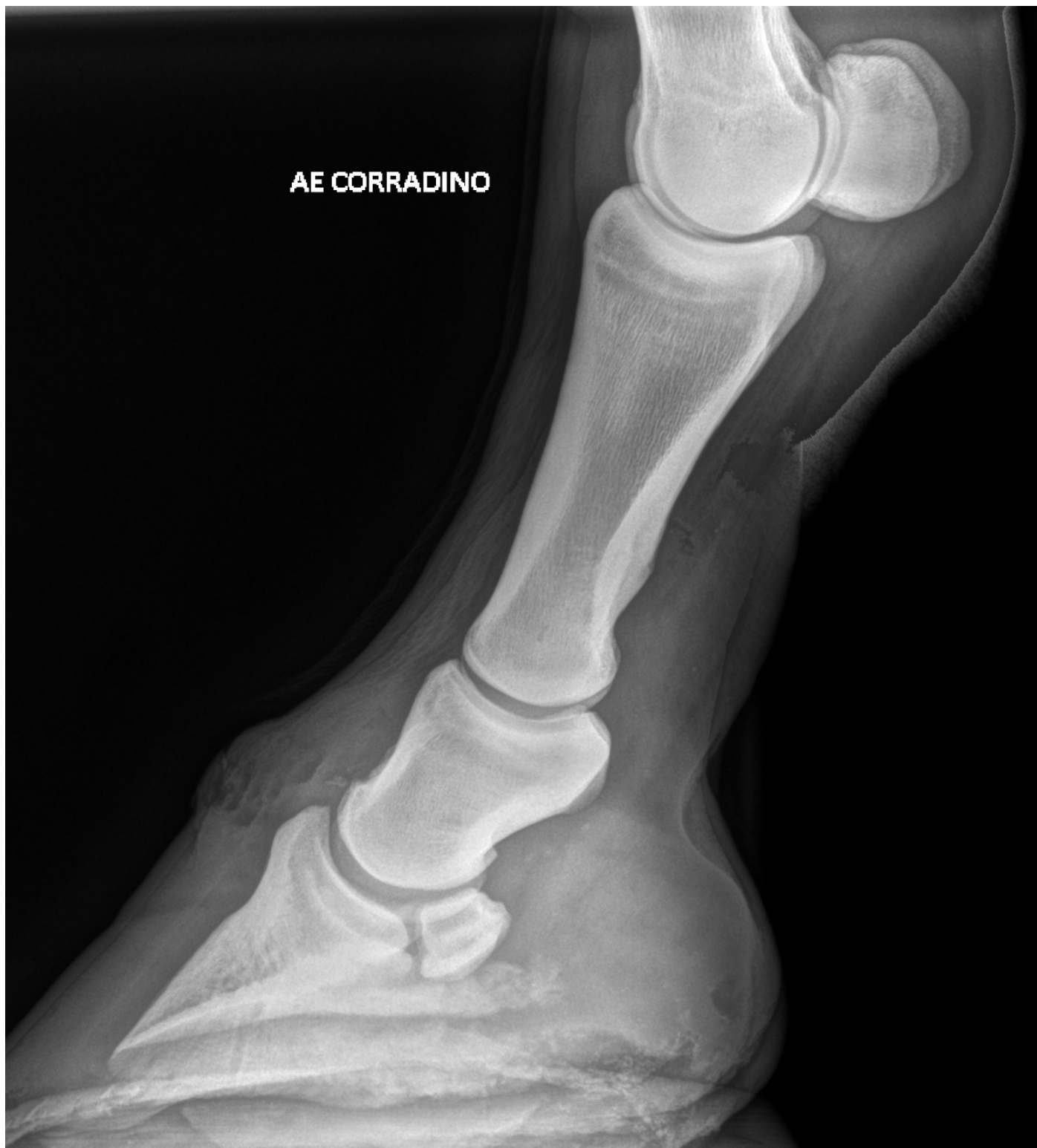

LOTE: 04

MACHO





CORRADINO TOK

INDOCTRO X OLIVIA TOK

EXAMES DE RAIOS X

AE CORRADINO



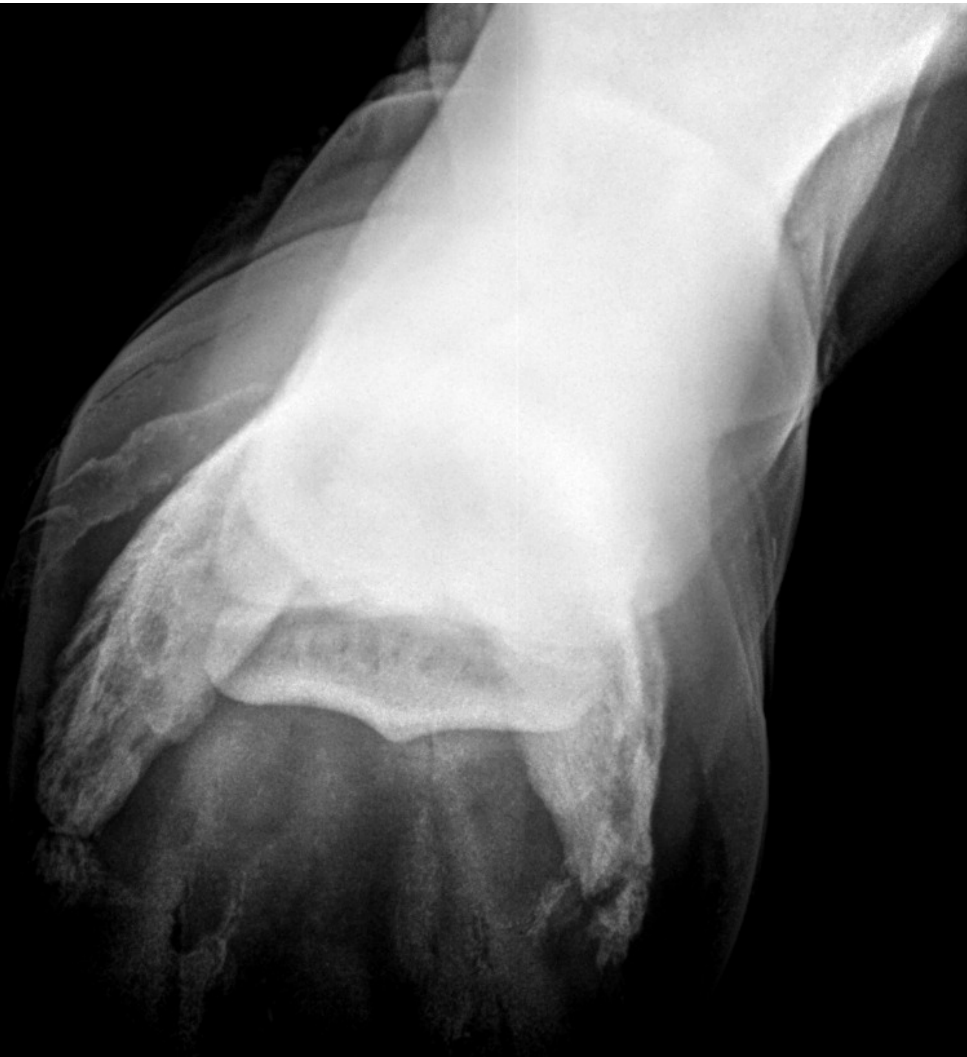

LOTE: 04

MACHO





CORRADINO TOK

INDOCTRO X OLIVIA TOK

EXAMES DE RAIO X



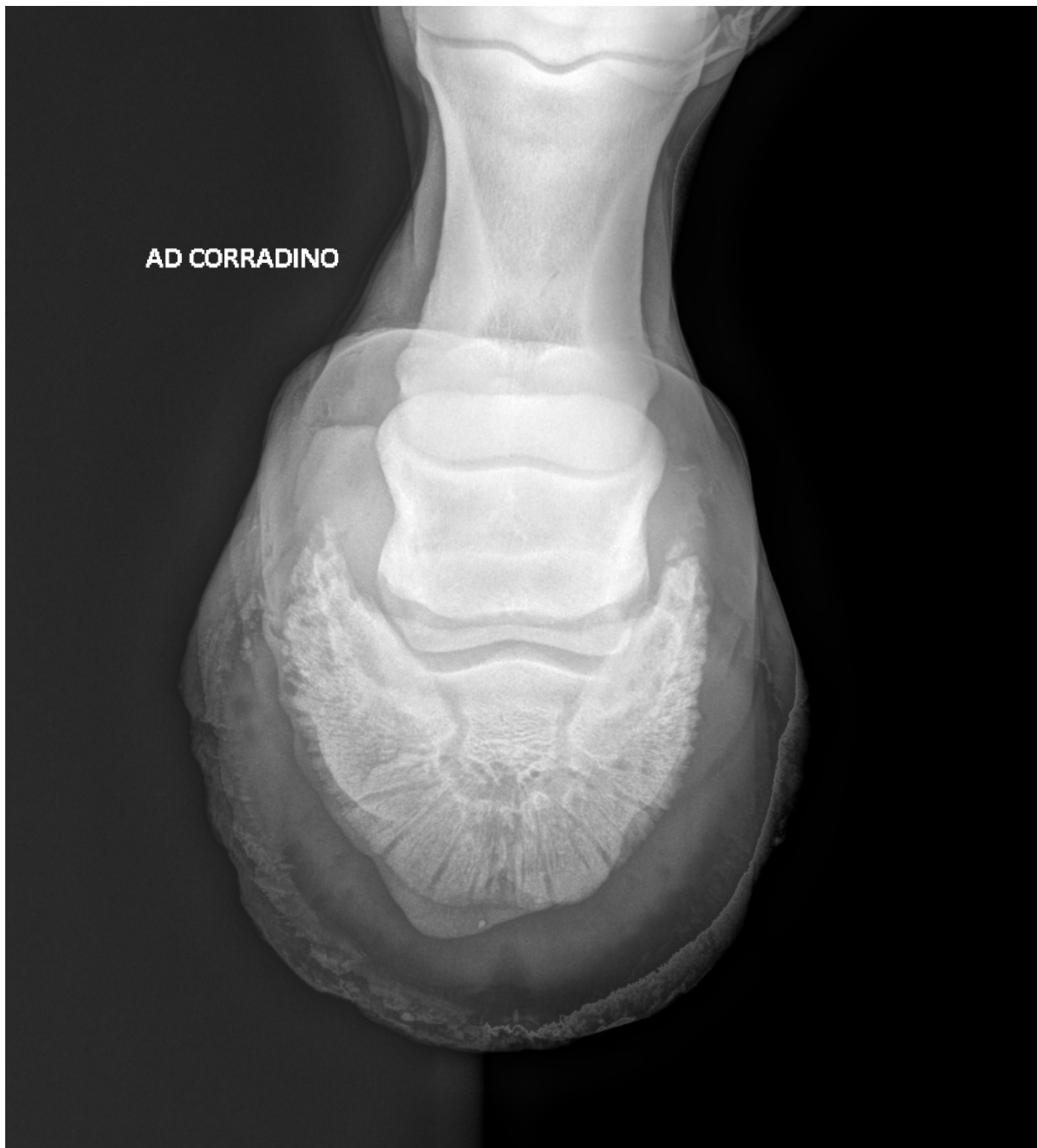

LOTE: 04

MACHO





CORRADINO TOK

INDOCTRO X OLIVIA TOK

EXAMES DE RAO X



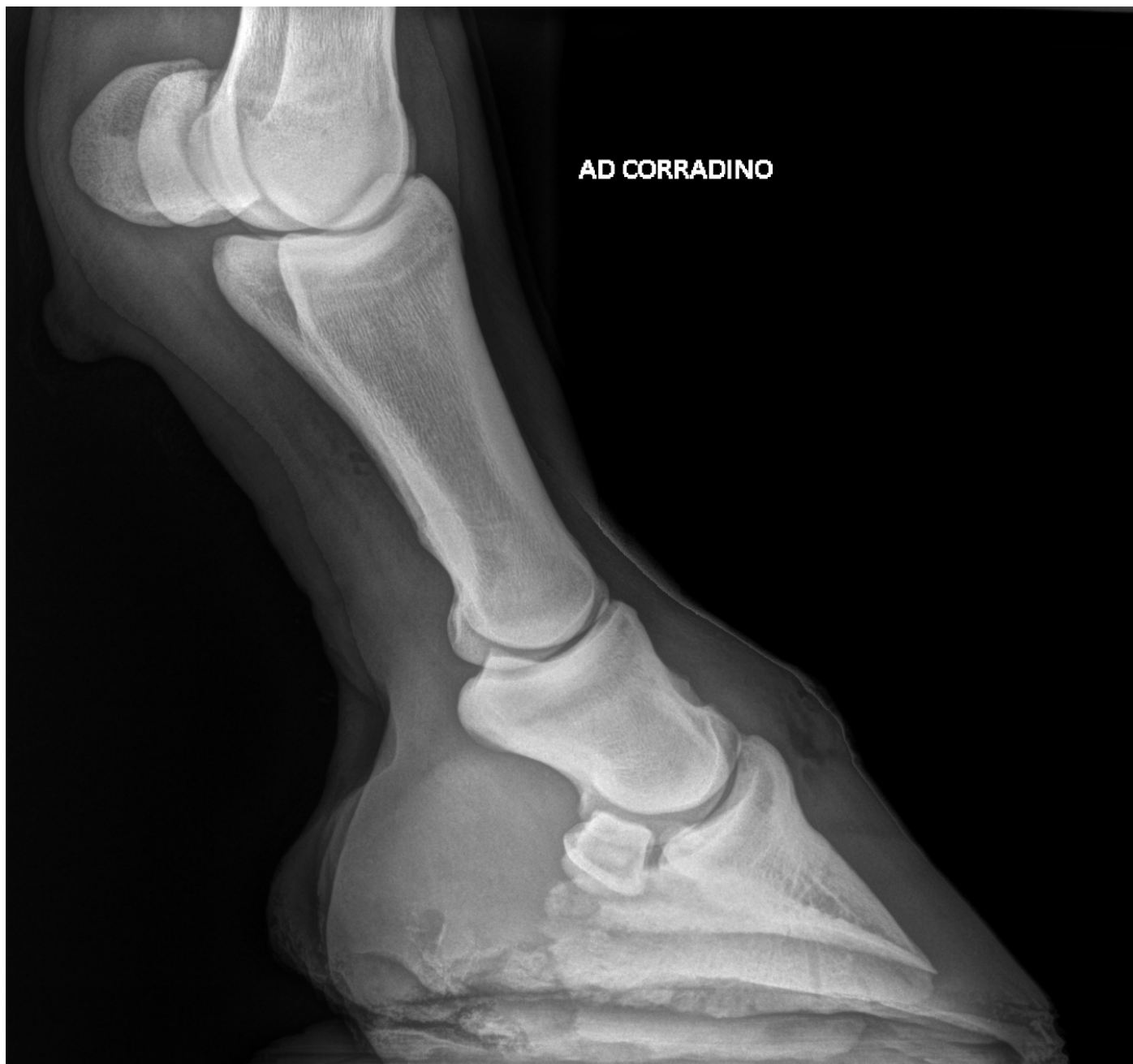

LOTE: 04

MACHO





CORRADINO TOK

INDOCTRO X OLIVIA TOK

EXAMES DE RAIO X



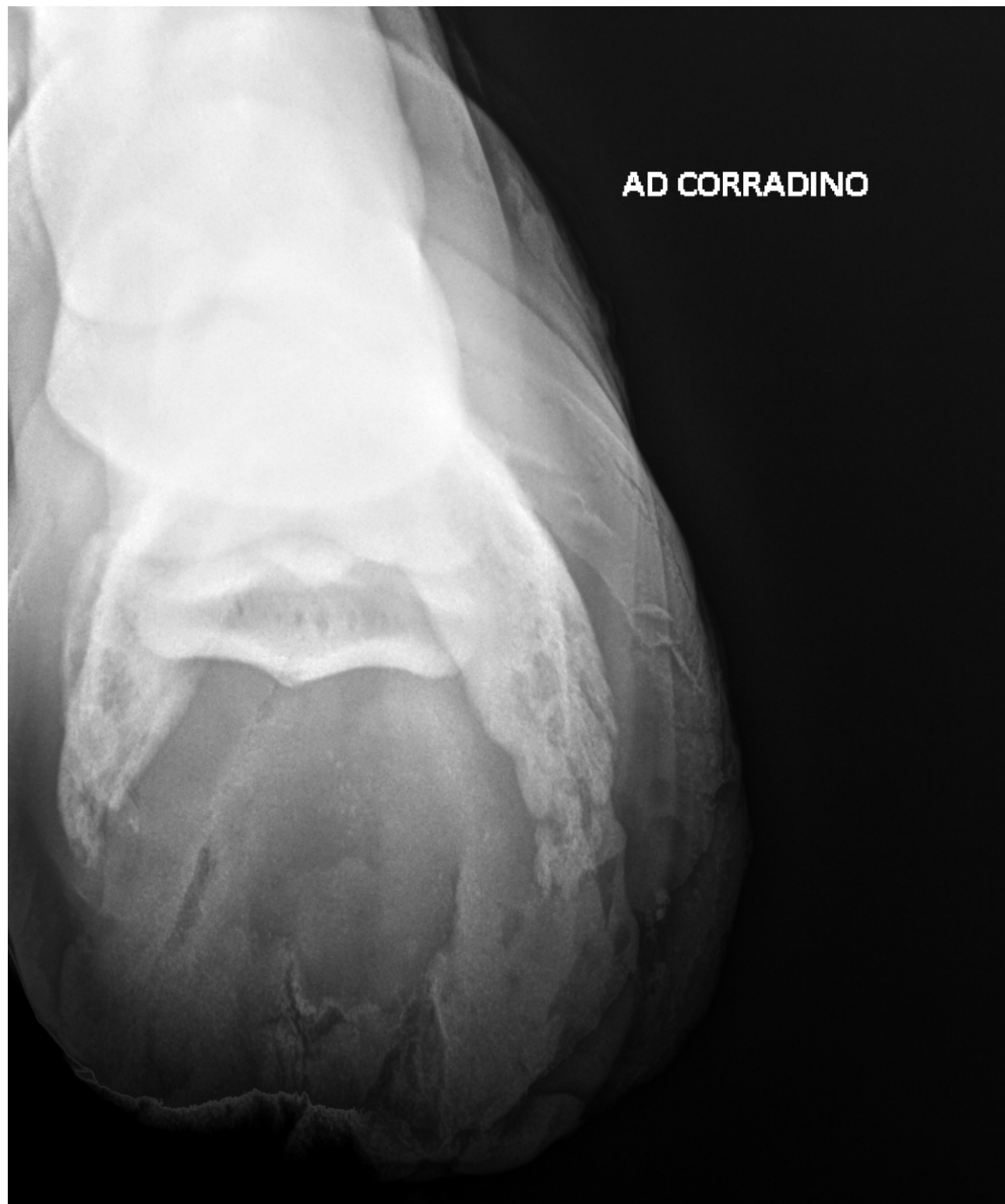

LOTE: 04

MACHO



CORRADINO TOK

INDOCTRO X OLIVIA TOK

LAUDO

Animal: Corradino Tok
Microchip: 985111001799663
Sexo: Macho
Raça: Brasileiro de Hipismo
Registro: 0025948-BH
Data do exame: 06/07/2023
Nascimento: 25/12/2020
Filiação: Indoctro x Olivia Tok (IA)

Exame clínico:

Inspeção externa: sem anormalidades.
Auscultação cardíaca e pulmonar: dentro dos padrões normais.

Avaliação ao passo: sem alterações clínicas
Avaliação ao trote: sem alterações clínicas
Avaliação na guia ao trote:
○ Círculo à direita: sem alterações clínicas
○ Círculo à esquerda: sem alterações clínicas

Conclusão: animal apresenta-se apto ao esporte na data que foi avaliado clinicamente e radiograficamente.

Avaliação do estudo radiológico:

Casco do membro torácico direito (DP, LM e Skyline)

Aumento de diâmetro mais de 4 invaginações sinoviais do sesamóide distal.

Casco do membro torácico esquerdo (DP, LM e Skyline)

Aumento de diâmetro das invaginações sinoviais do sesamóide distal.

Articulação metacarpofalangeana do membro torácico direito (DP, LM, DLPMo e DMPLo)

Discreta reação em inserção de LSO bilateral (entesopatia)

CORRADINO TOK

INDOCTRO X OLIVIA TOK

Articulação metacarpofalangeana do membro torácico esquerdo (DP, LM, DLPMo e DMPLo)

Discreta reação em inserção de LSO bilateral (entesopatia)

Articulação metatarsofalangeana do membro pélvico direito (DP, LM, DLPMo e DMPLo)

Sem alterações radiológicas significativas.

Articulação metatarsofalangeana do membro pélvico esquerdo (DP, LM, DLPMo e DMPLo)

Sem alterações radiológicas significativas.

Articulação do tarso direito (DP, LM, DLPMo e DMPLo)

Sem alterações radiológicas significativas.

Articulação do tarso esquerdo (DP, LM, DLPMo e DMPLo)

Sem alterações radiológicas significativas.

Articulação femorotibiopatelar direita (LM, CrCd)

Sem alterações radiológicas significativas.

Articulação femorotibiopatelar esquerda (LM, CrCd)

Sem alterações radiológicas significativas.

Obs: realizado exame ultrassonográfico em ligamentos sesamoideos oblíquos bilateral dos membros anteriores, ambos encontram-se com estruturas preservadas.

Priscila Z. Sampaio
CRMV - SP: 24.014

Lucas Bio Lazzari D'Almeida
CRMV - SP: 30.688

LOTE: 04

MACHO





CORRADINO TOK

INDOCTRO X OLIVIA TOK

TERMOS E CONDIÇÕES

Cada exame clínico e toda avaliação de inspeção tem resultado no momento que é realizado.

Alterações radiológicas descritas no laudo referem-se àquelas consideradas relevantes pelos veterinários responsáveis pela realização do exame. Todas as imagens encontram-se disponíveis para avaliação prévia dos médicos veterinários particulares no site oficial do leilão Next Generation.

Os animais do leilão vão estar disponíveis no local do evento (Sociedade Hípica Paulista) para avaliação clínica e radiológica complementar de todos médicos veterinários particulares que solicitarem previamente.

Este exame não é uma pesquisa que aborda as capacidades do cavalo como animal de esporte.

Também é responsabilidade exclusiva do comprador se cobrir em termos de vícios estáveis, como exemplo aerofagia, coprofagia dentre outros que eventualmente podem não existir no momento da avaliação do animal na data registrada do exame. Esse questionamento de vícios é realizado ao proprietário e divulgado juntamente ao histórico veterinário de cada animal.

O comprador deve estar ciente de que algumas doenças são sazonais, então elas podem não estar presentes no momento da inspeção.

Exame clínico não inclui avaliação reprodutiva ou avaliação de aptidão reprodutiva de machos e fêmeas.

Cada comprador terá direito ao laudo radiológico e clínico do animal adquirido, que segue anexado as imagens oferecidas pela Next Generation, assim como o acervo de imagens radiológicas que podem ser enviados por e-mail ou WhatsApp.