

LOTE: 07

FÊMEA

DAKOTA DA ARARAS

EMERALD VAN'T RUYTERSHOF X DARLING DA ARARAS

HISTÓRICO VETERINÁRIO

Prognata:	NÃO	Cirurgia de neurectomia:	NÃO
Laparotomia exploratória:	NÃO	DPOC:	NÃO
Aerofagia:	NÃO	Laminite:	NÃO
Cicatrizes:	NÃO	Prodecimento cirurgico:	NÃO

LOTE: 07

FÊMEA



DAKOTA DA ARARAS

EMERALD VAN'T RUYTERSHOF X DARLING DA ARARAS

EXAMES DE RAIO X



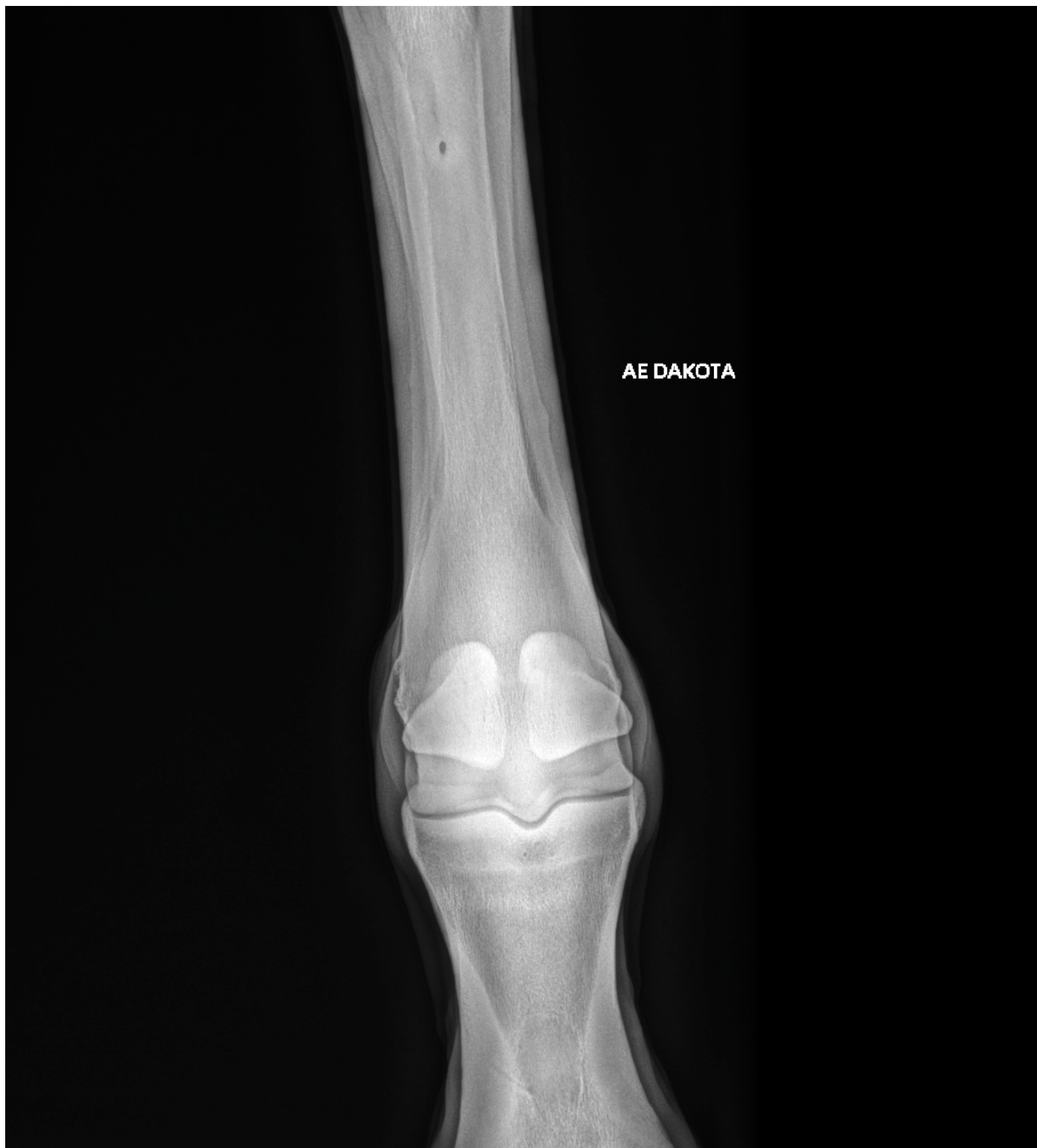

LOTE: 07

FÊMEA



DAKOTA DA ARARAS

EMERALD VAN'T RUYTERSHOF X DARLING DA ARARAS

EXAMES DE RAIOS X



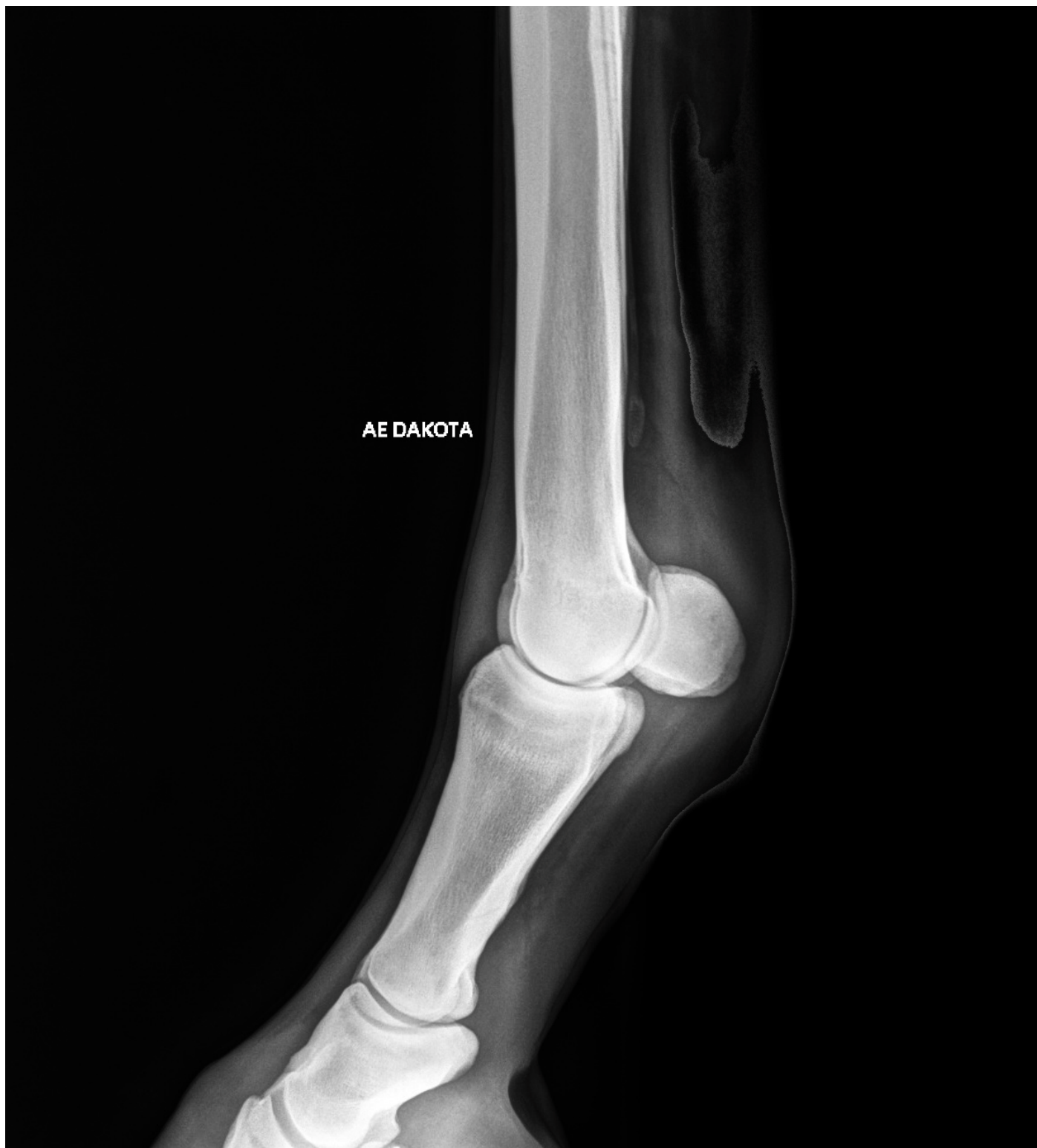

LOTE: 07

FÊMEA



DAKOTA DA ARARAS

EMERALD VAN'T RUYTERSHOF X DARLING DA ARARAS

EXAMES DE RAIO X



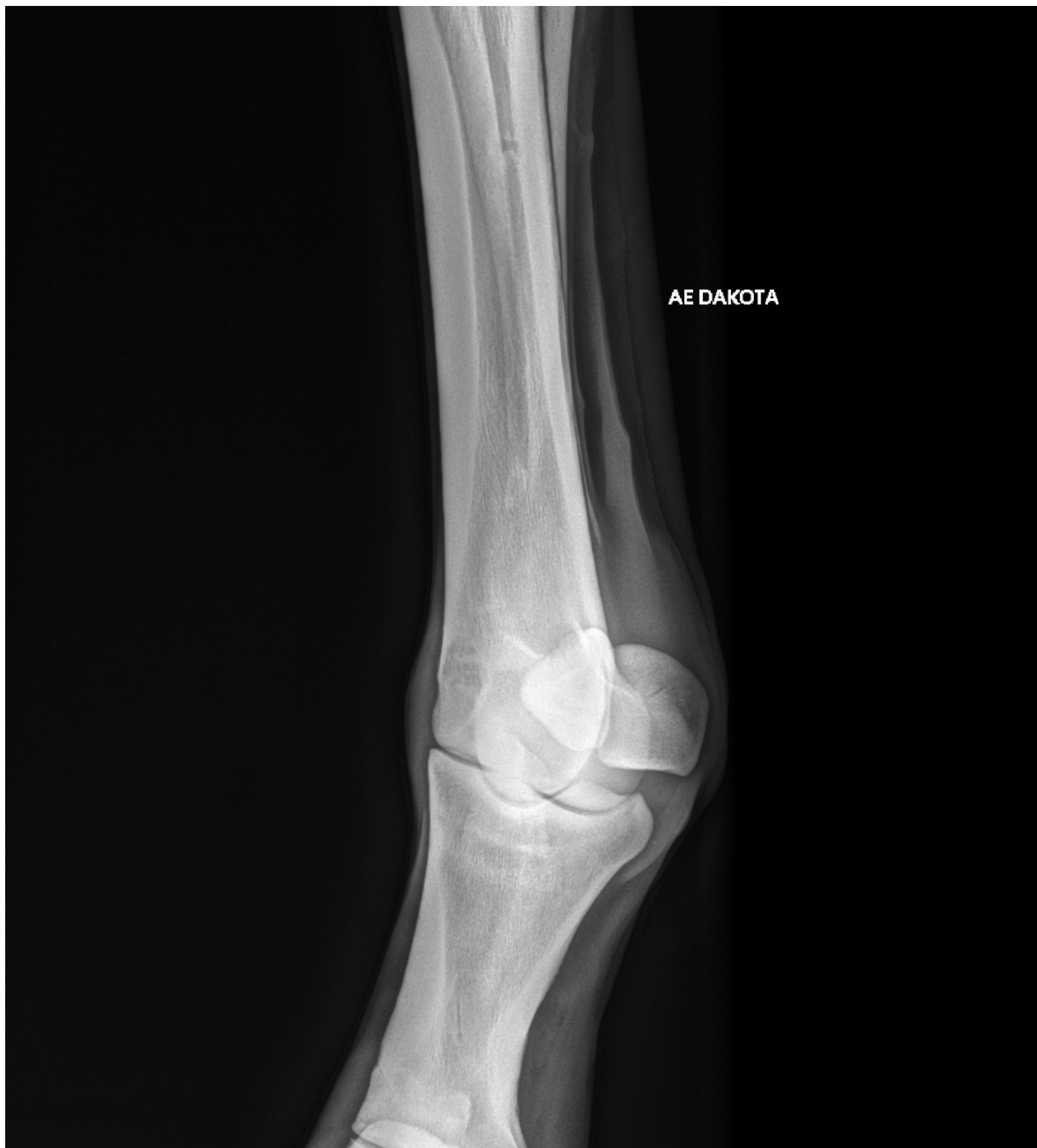

LOTE: 07

FÊMEA



DAKOTA DA ARARAS

EMERALD VAN'T RUYTERSHOF X DARLING DA ARARAS

EXAMES DE RAIO X



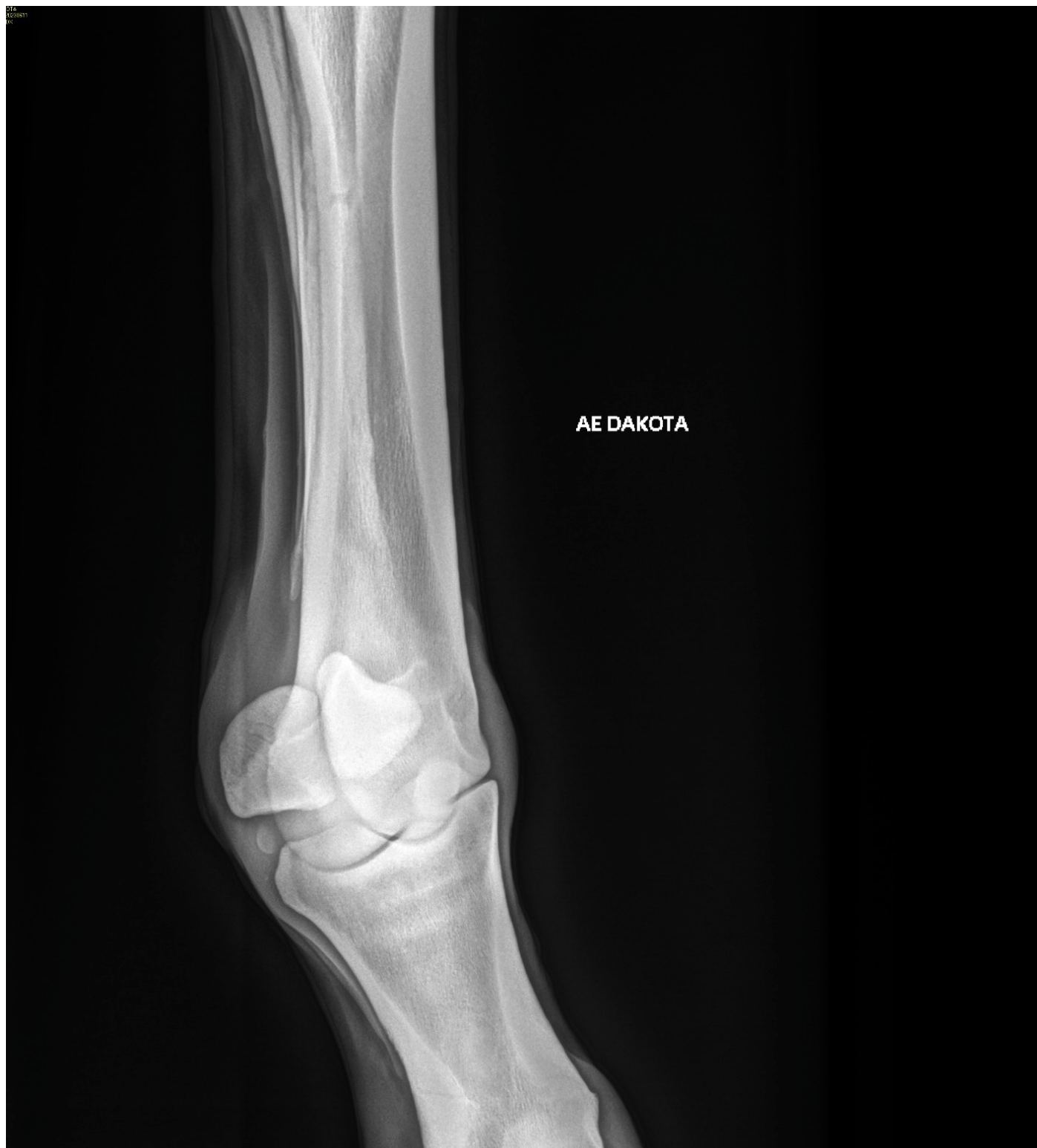

LOTE: 07

FÊMEA



DAKOTA DA ARARAS

EMERALD VAN'T RUYTERSHOF X DARLING DA ARARAS

EXAMES DE RAIO X



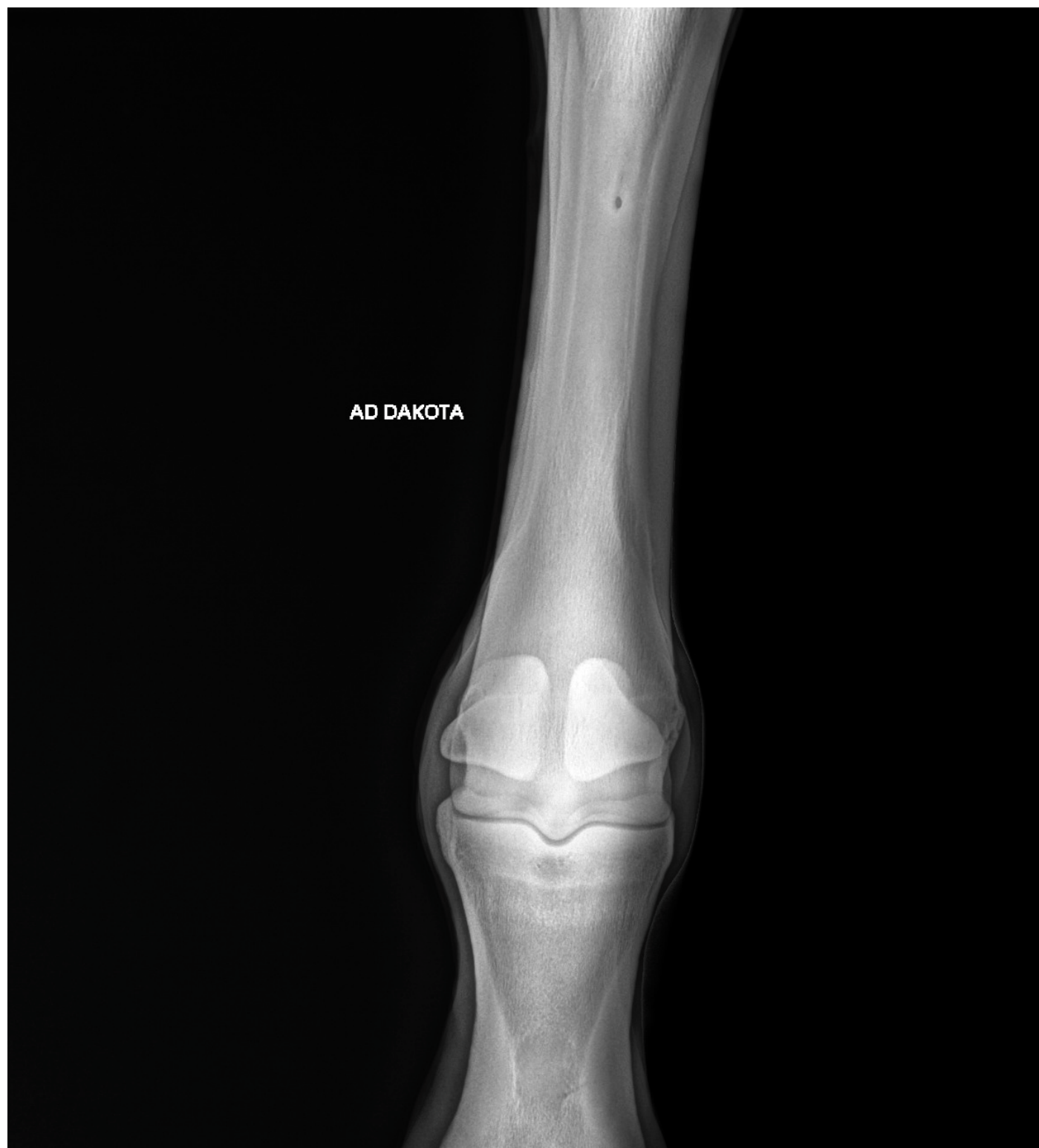

LOTE: 07

FÊMEA



DAKOTA DA ARARAS

EMERALD VAN'T RUYTERSHOF X DARLING DA ARARAS

EXAMES DE RAIO X



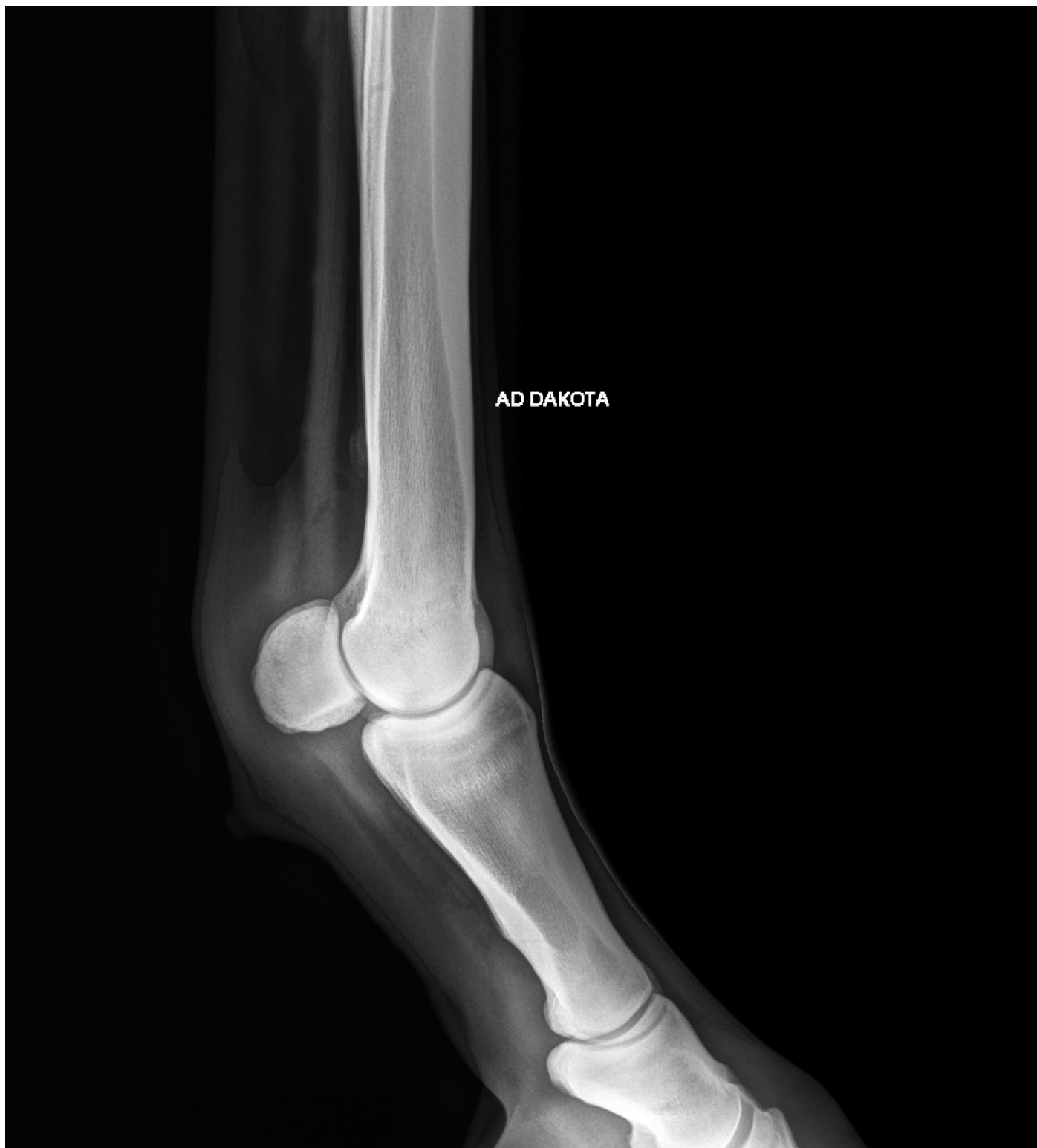

LOTE: 07

FÊMEA



DAKOTA DA ARARAS

EMERALD VAN'T RUYTERSHOF X DARLING DA ARARAS

EXAMES DE RAIO X



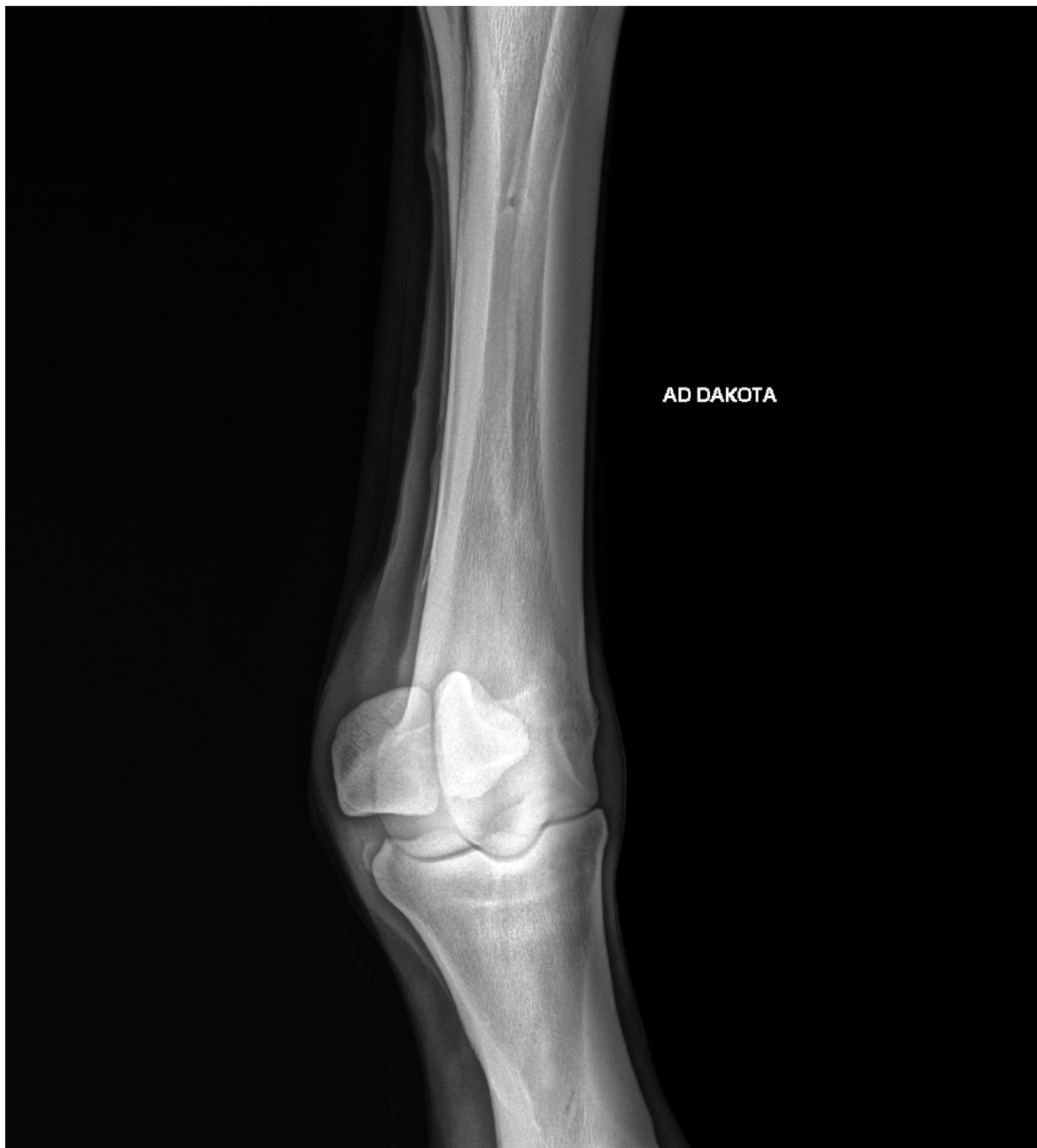

LOTE: 07

FÊMEA



DAKOTA DA ARARAS

EMERALD VAN'T RUYTERSHOF X DARLING DA ARARAS

EXAMES DE RAIO X



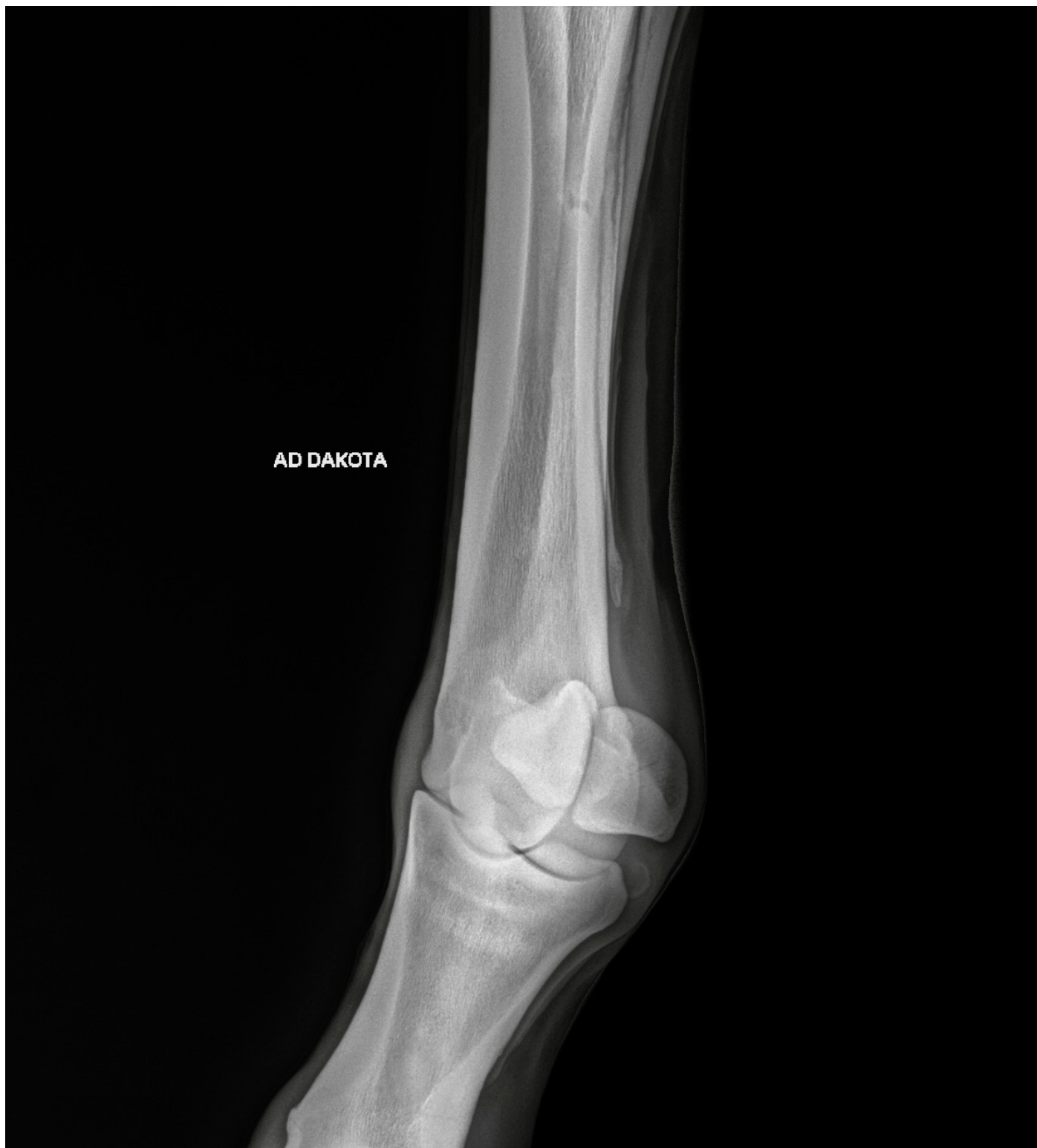

LOTE: 07

FÊMEA



DAKOTA DA ARARAS

EMERALD VAN'T RUYTERSHOF X DARLING DA ARARAS

EXAMES DE RAIO X



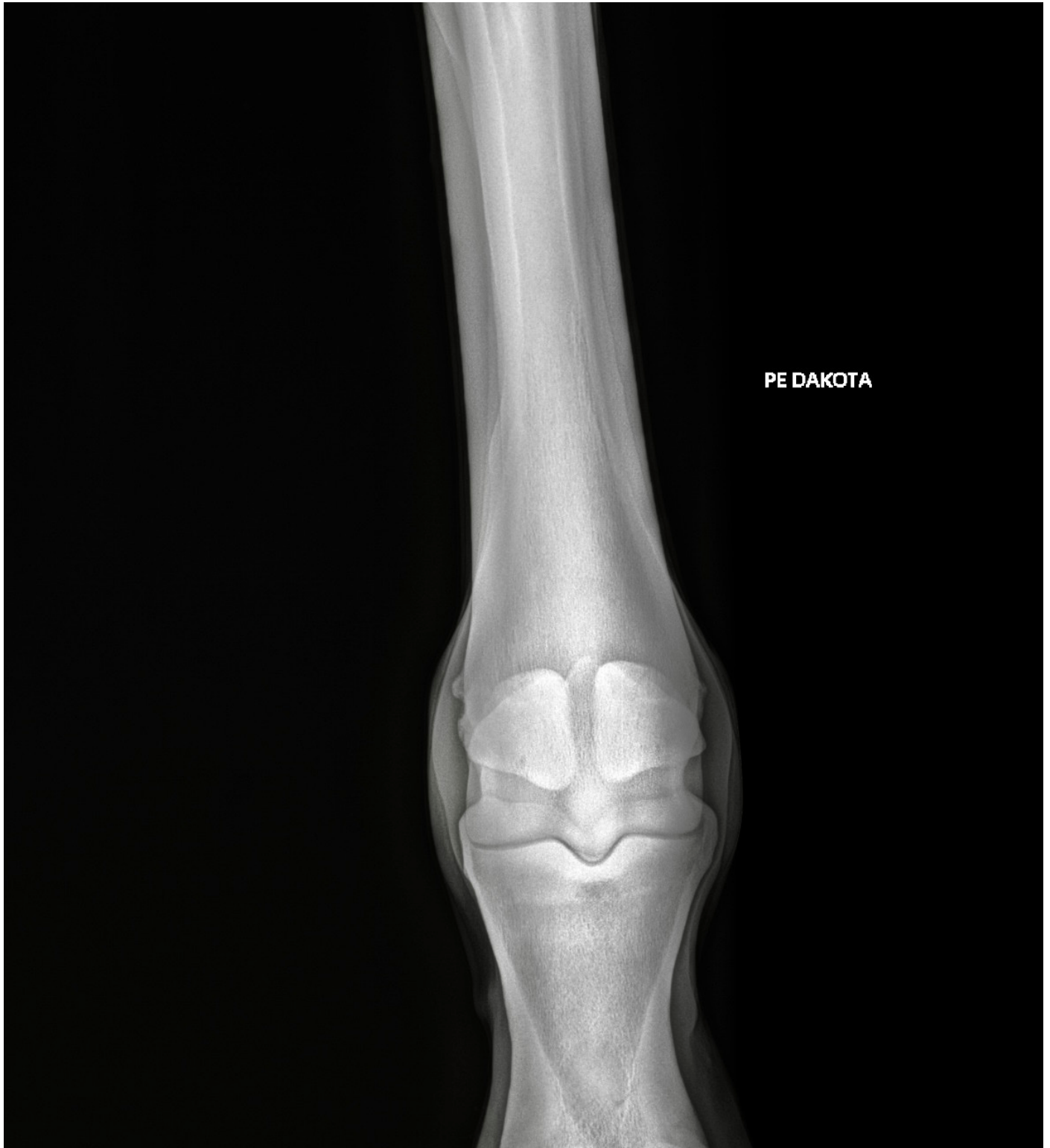

LOTE: 07

FÊMEA



DAKOTA DA ARARAS

EMERALD VAN'T RUYTERSHOF X DARLING DA ARARAS

EXAMES DE RAIO X



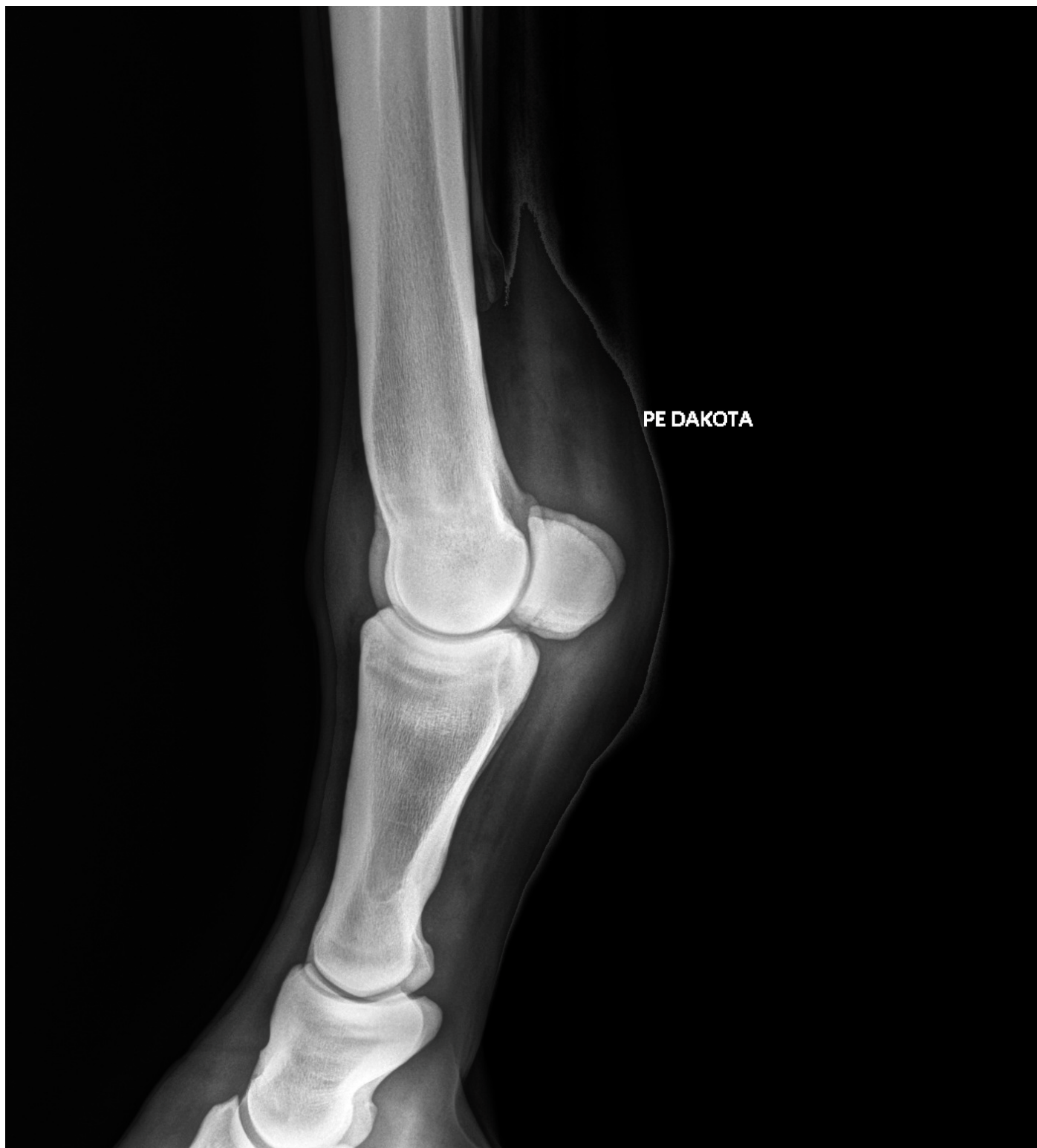

LOTE: 07

FÊMEA



DAKOTA DA ARARAS

EMERALD VAN'T RUYTERSHOF X DARLING DA ARARAS

EXAMES DE RAIO X



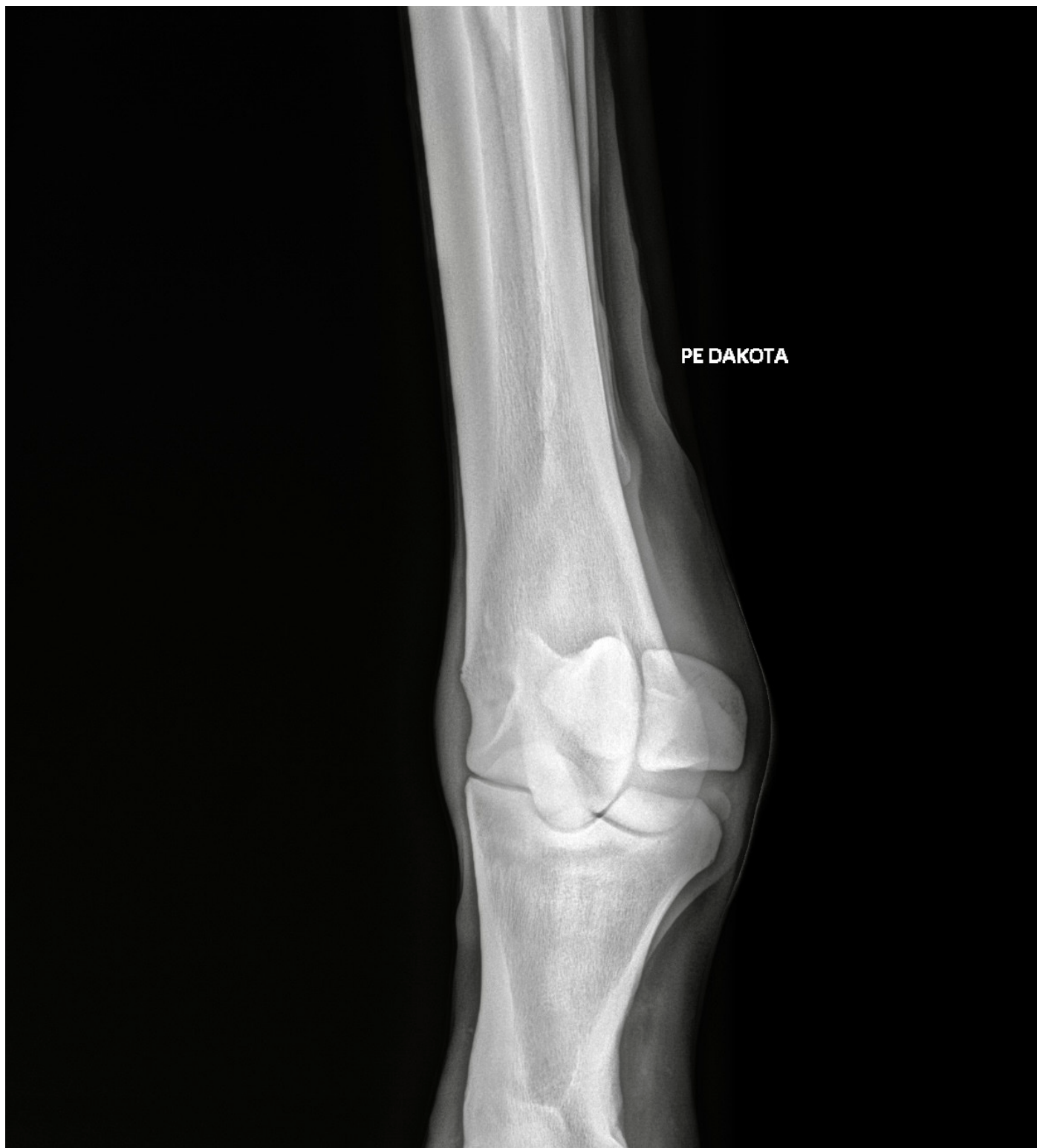

LOTE: 07

FÊMEA



DAKOTA DA ARARAS

EMERALD VAN'T RUYTERS HOF X DARLING DA ARARAS

EXAMES DE RAIO X



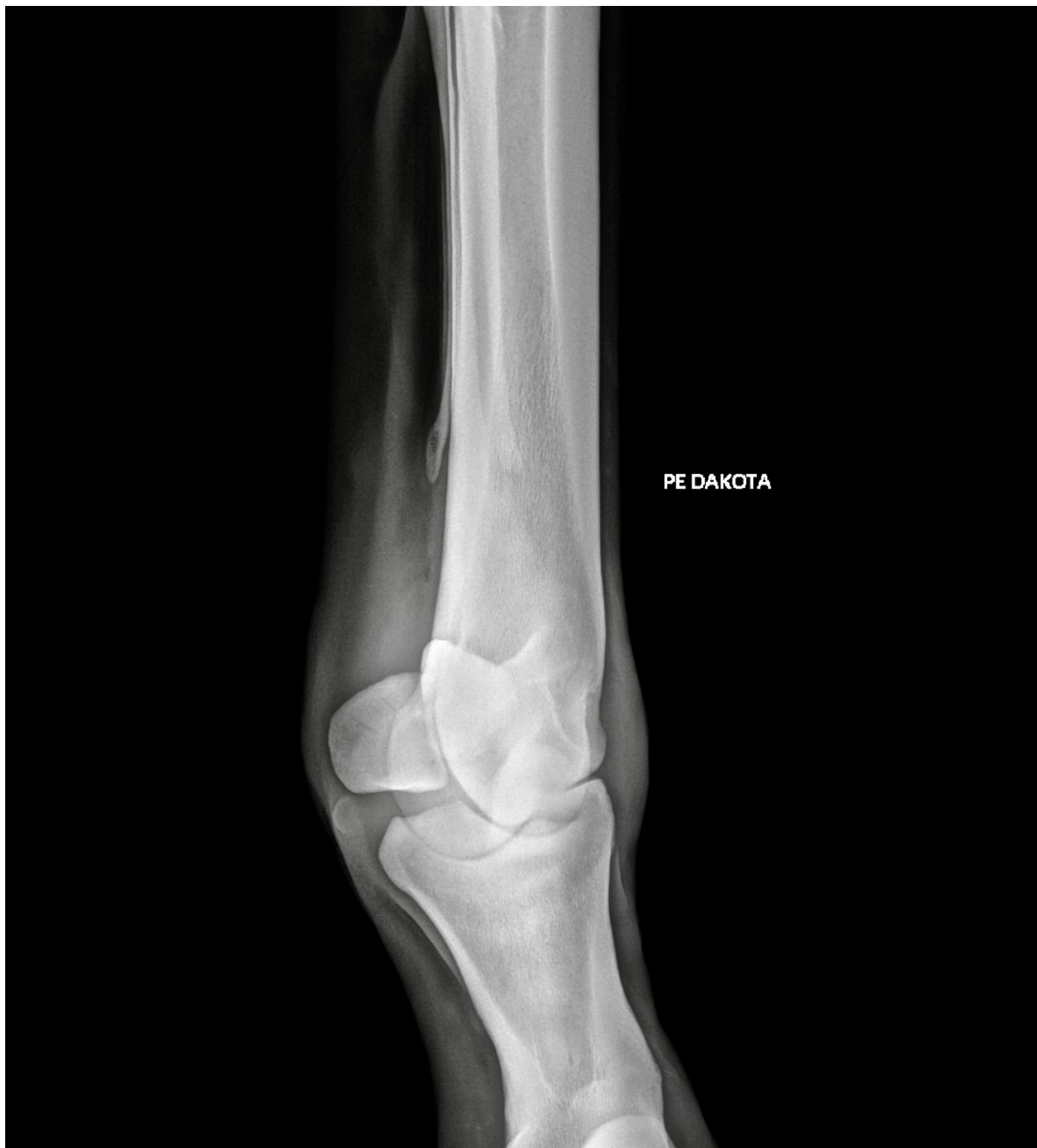

LOTE: 07

FÊMEA



DAKOTA DA ARARAS

EMERALD VAN'T RUYTERSHOF X DARLING DA ARARAS

EXAMES DE RAIO X



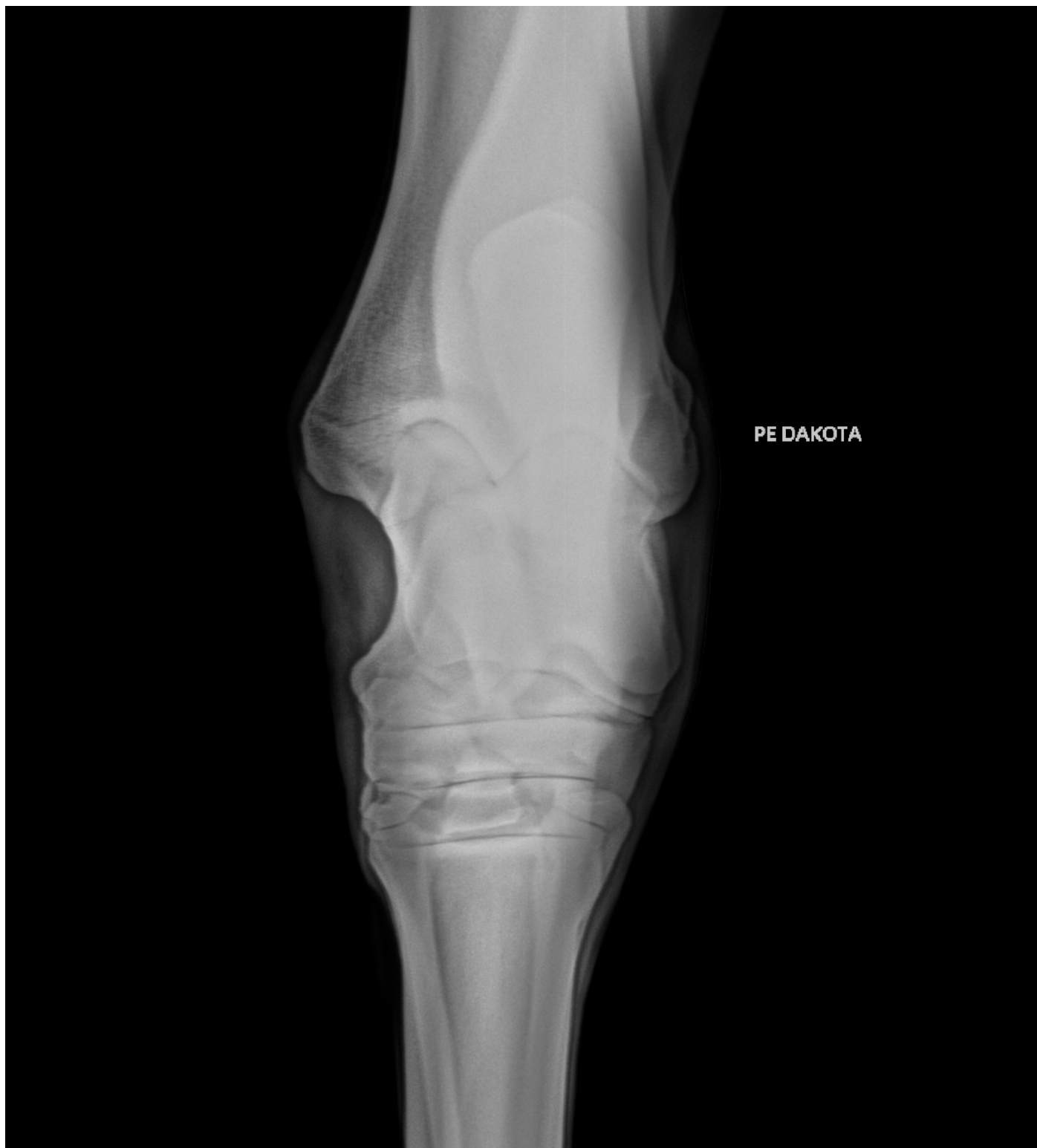

LOTE: 07

FÊMEA



DAKOTA DA ARARAS

EMERALD VAN'T RUYTERSHOF X DARLING DA ARARAS

EXAMES DE RAIO X



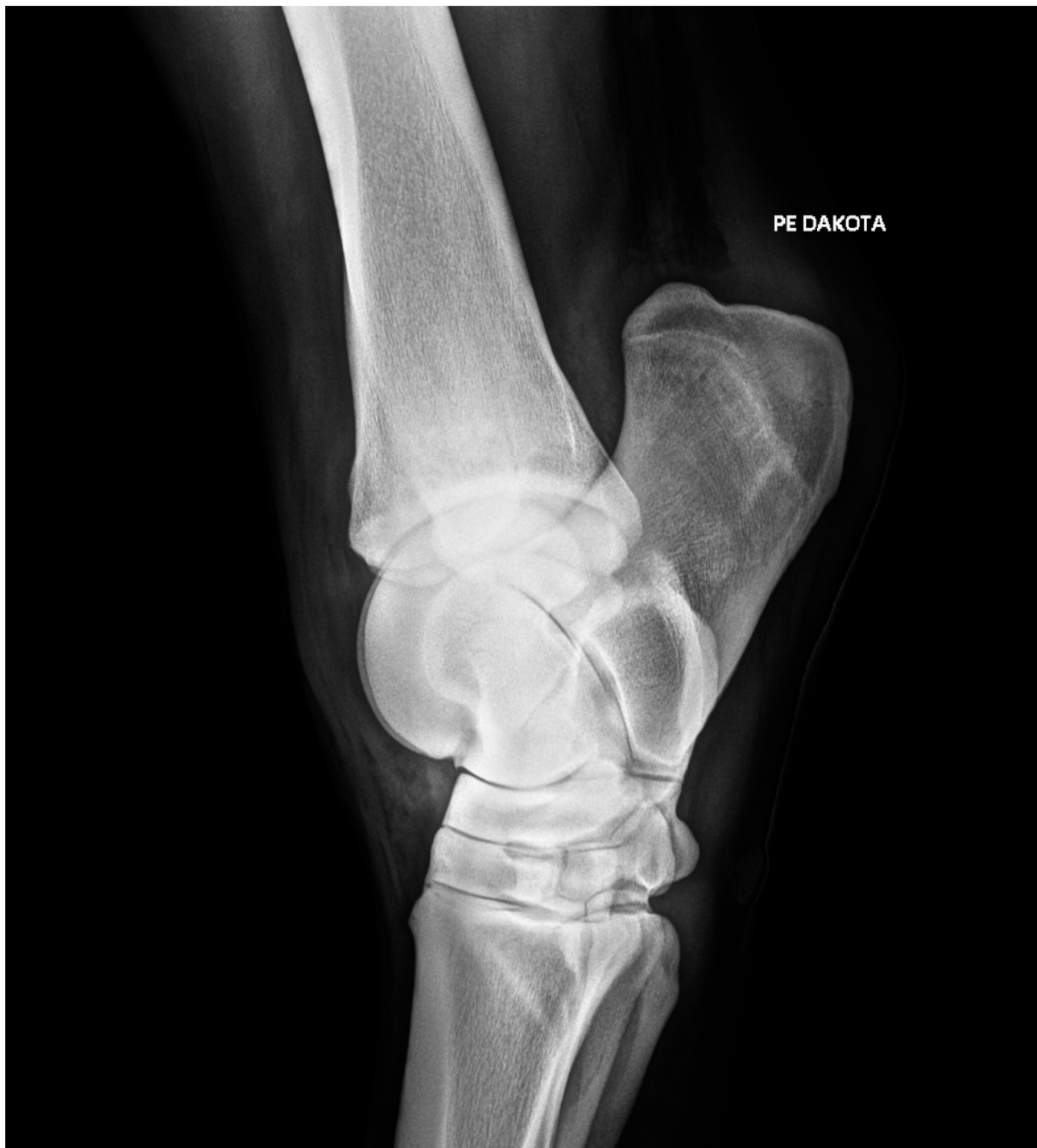

LOTE: 07

FÊMEA



DAKOTA DA ARARAS

EMERALD VAN'T RUYTERSHOF X DARLING DA ARARAS

EXAMES DE RAIO X



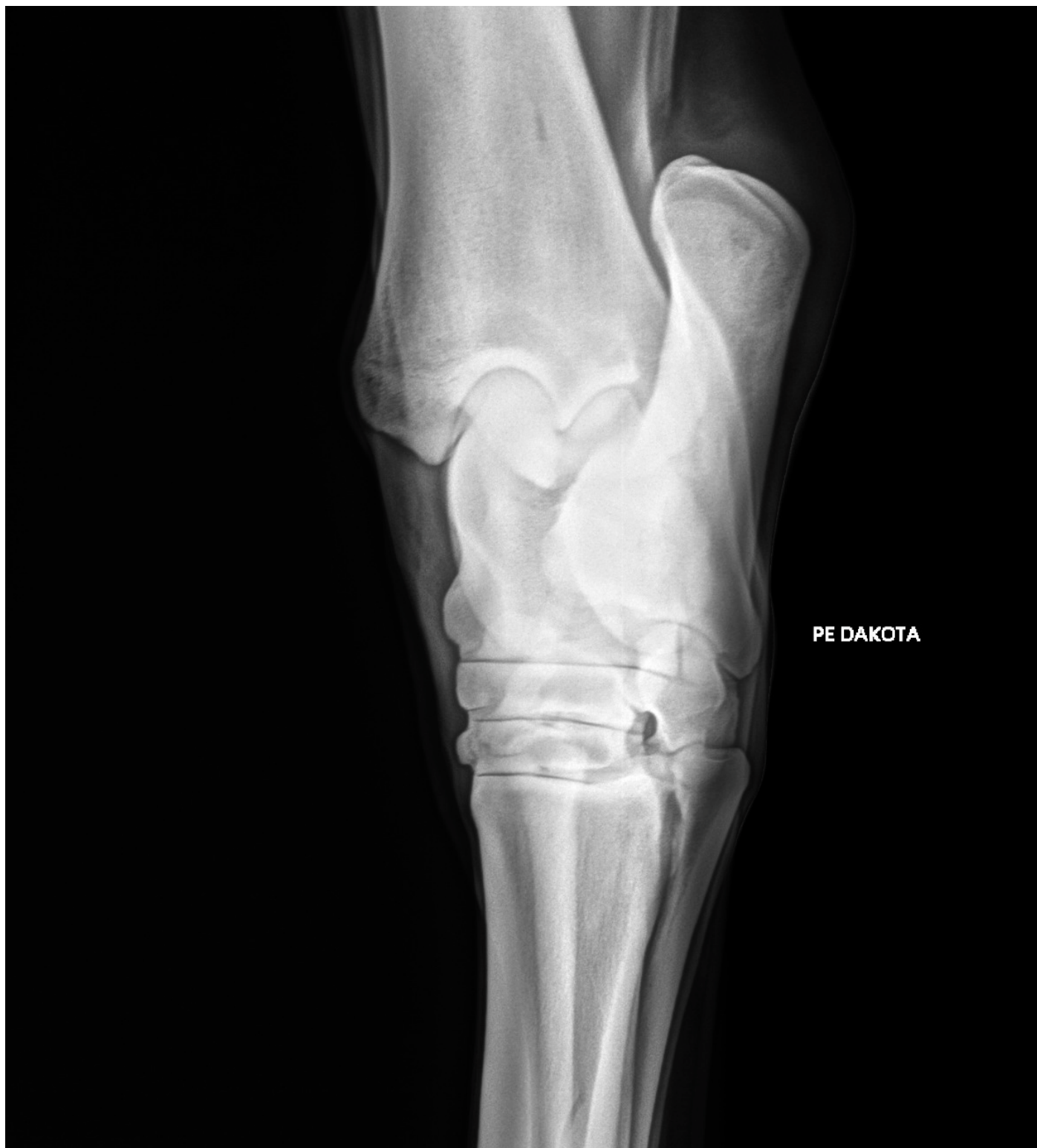

LOTE: 07

FÊMEA



DAKOTA DA ARARAS

EMERALD VAN'T RUYTERSHOF X DARLING DA ARARAS

EXAMES DE RAIOS X



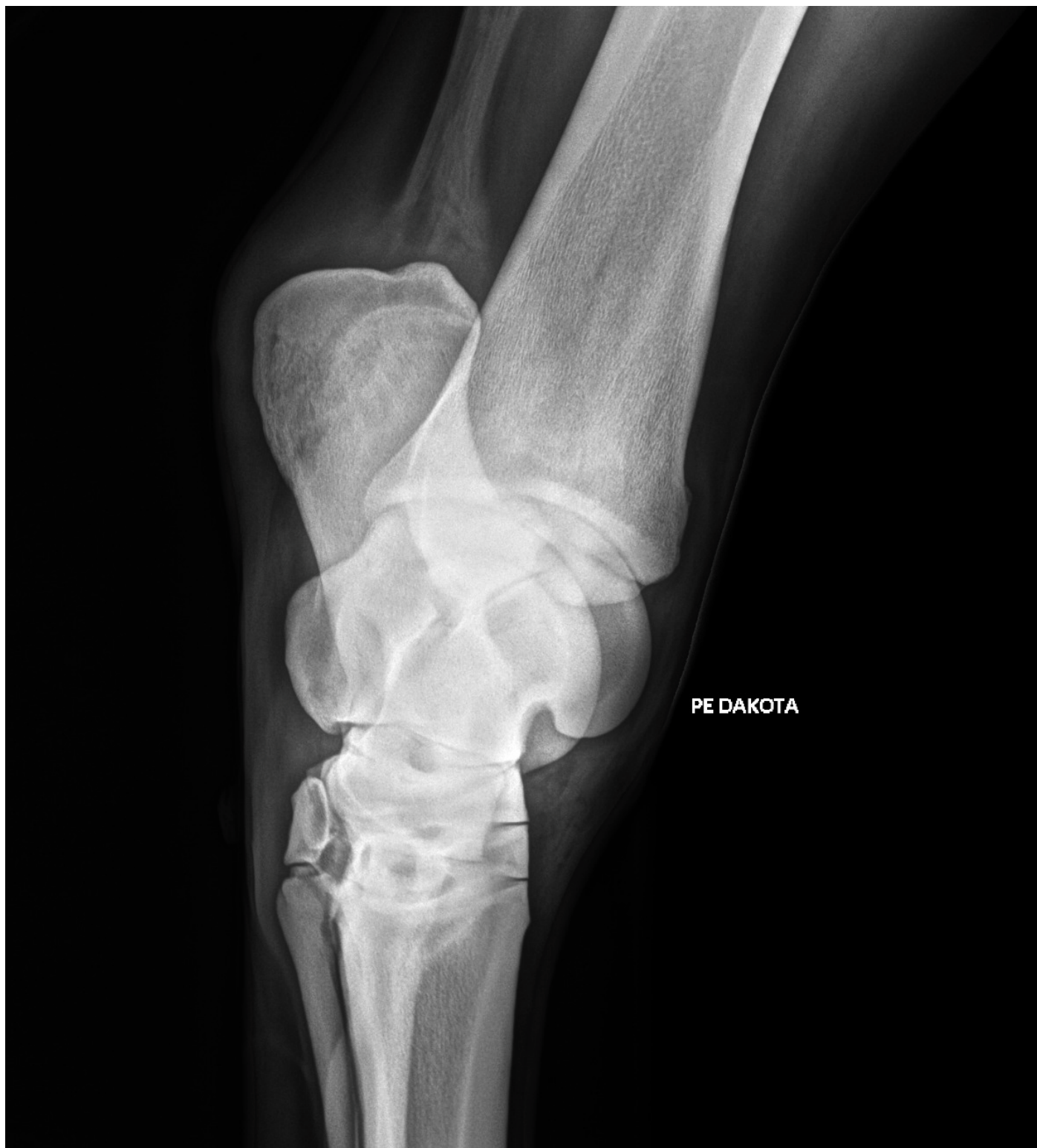

LOTE: 07

FÊMEA



DAKOTA DA ARARAS

EMERALD VAN'T RUYTershOF X DARLING DA ARARAS

EXAMES DE RAIOS X



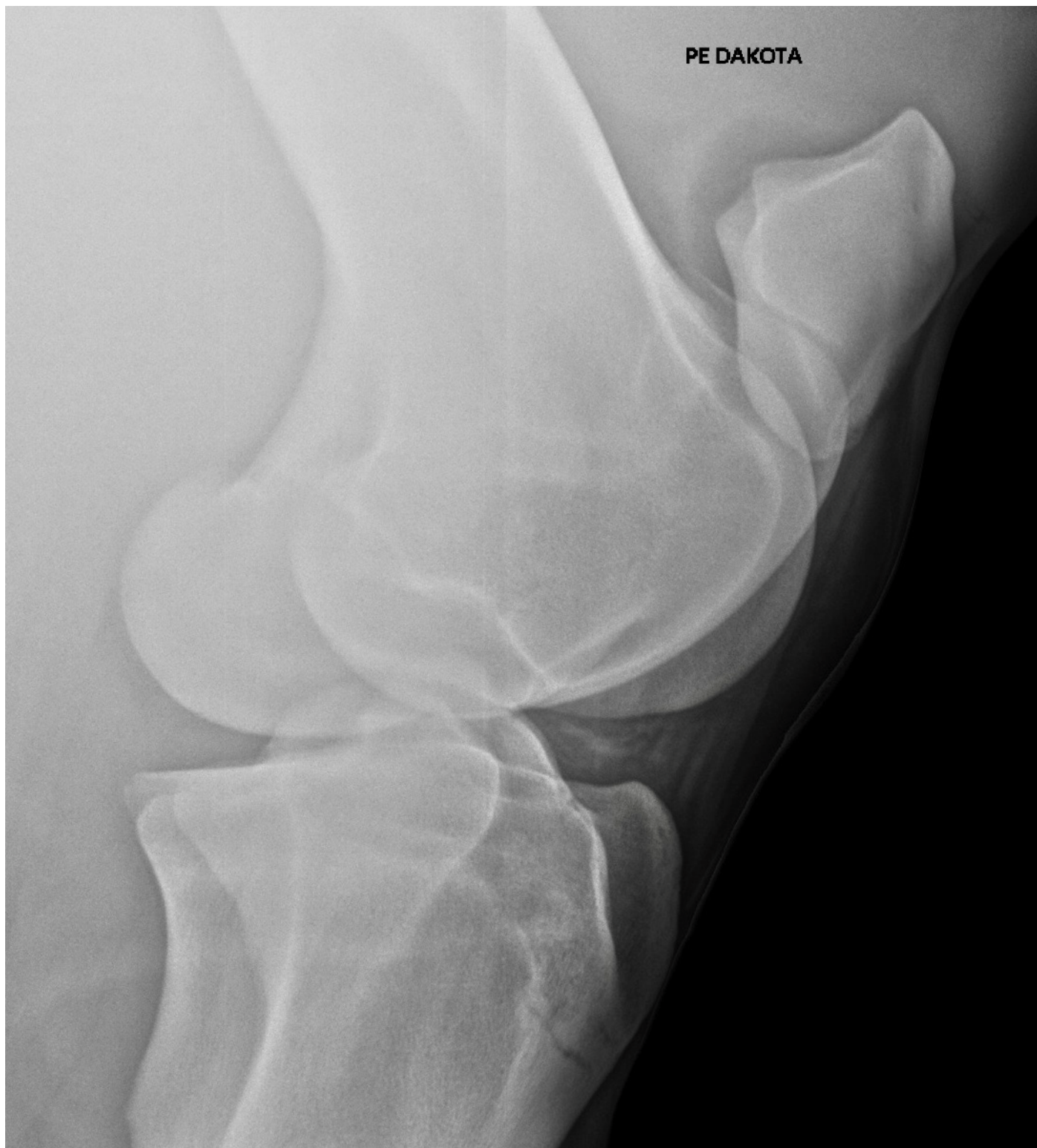

LOTE: 07

FÊMEA



DAKOTA DA ARARAS

EMERALD VAN'T RUYTERS HOF X DARLING DA ARARAS

EXAMES DE RAIOS X



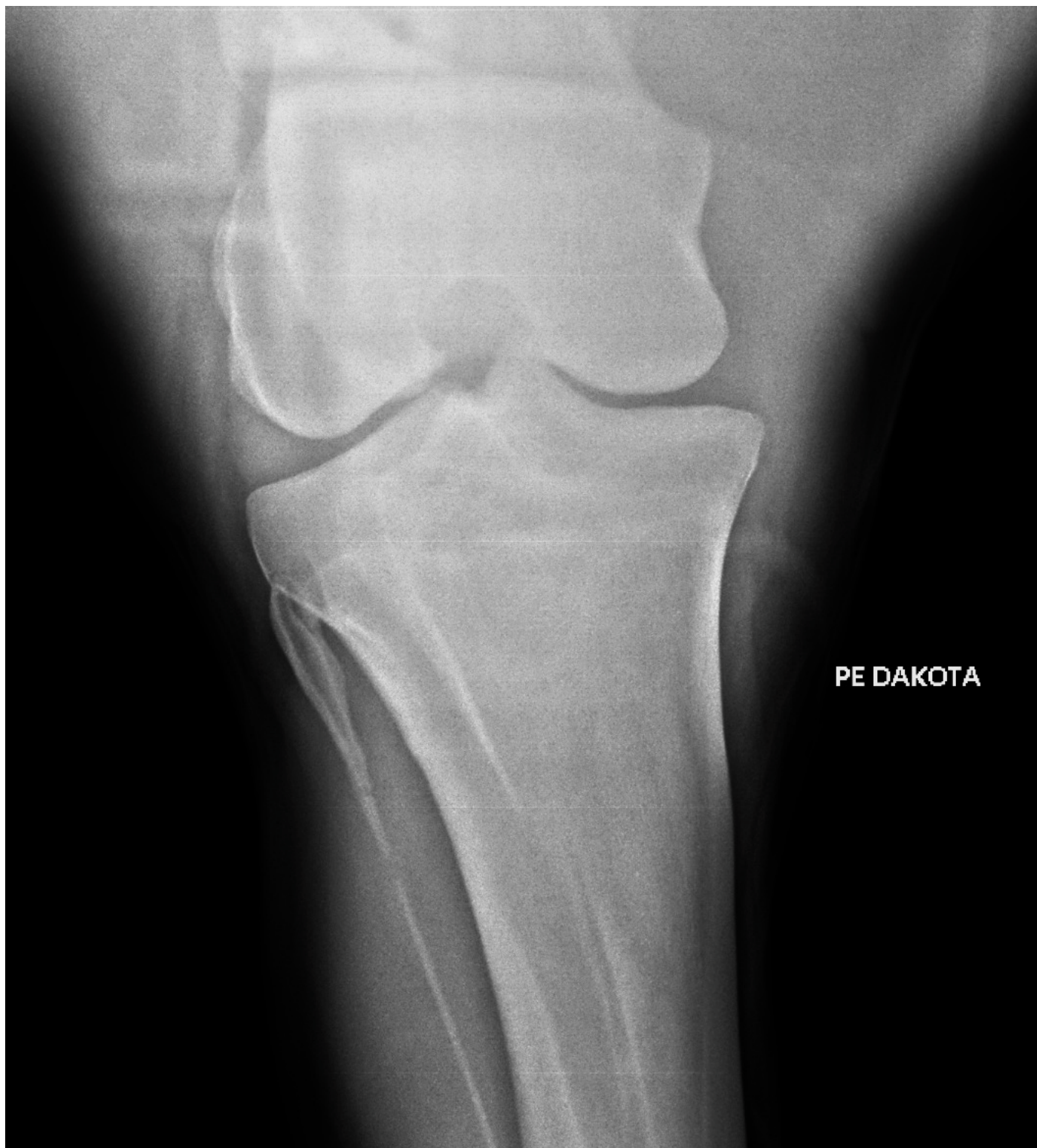

LOTE: 07

FÊMEA



DAKOTA DA ARARAS

EMERALD VAN'T RUYTERSHOF X DARLING DA ARARAS

EXAMES DE RAIO X



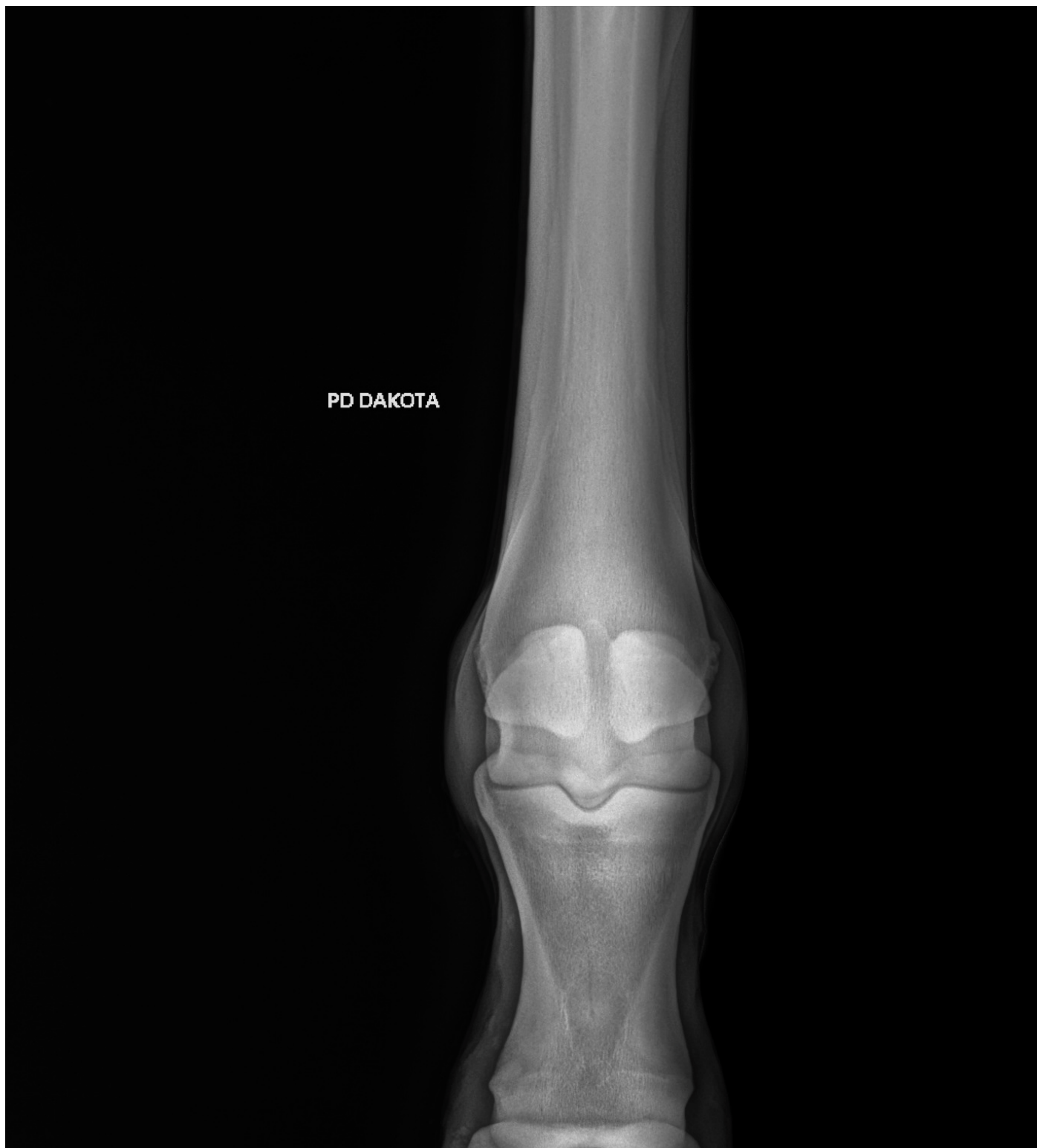

LOTE: 07

FÊMEA



DAKOTA DA ARARAS

EMERALD VAN'T RUYTERSHOF X DARLING DA ARARAS

EXAMES DE RAIOS X



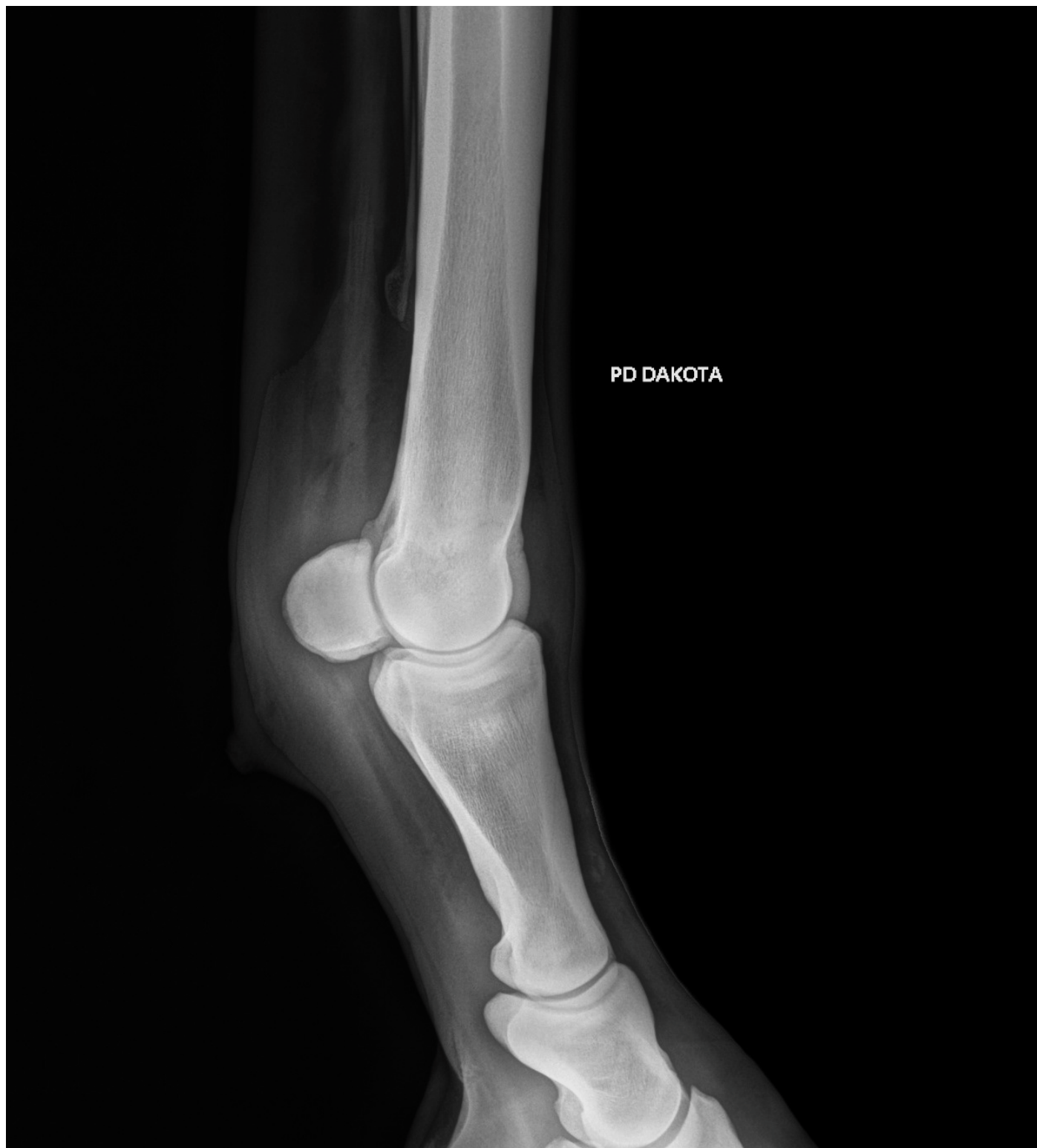

LOTE: 07

FÊMEA



DAKOTA DA ARARAS

EMERALD VAN'T RUYTERSHOF X DARLING DA ARARAS

EXAMES DE RAIO X



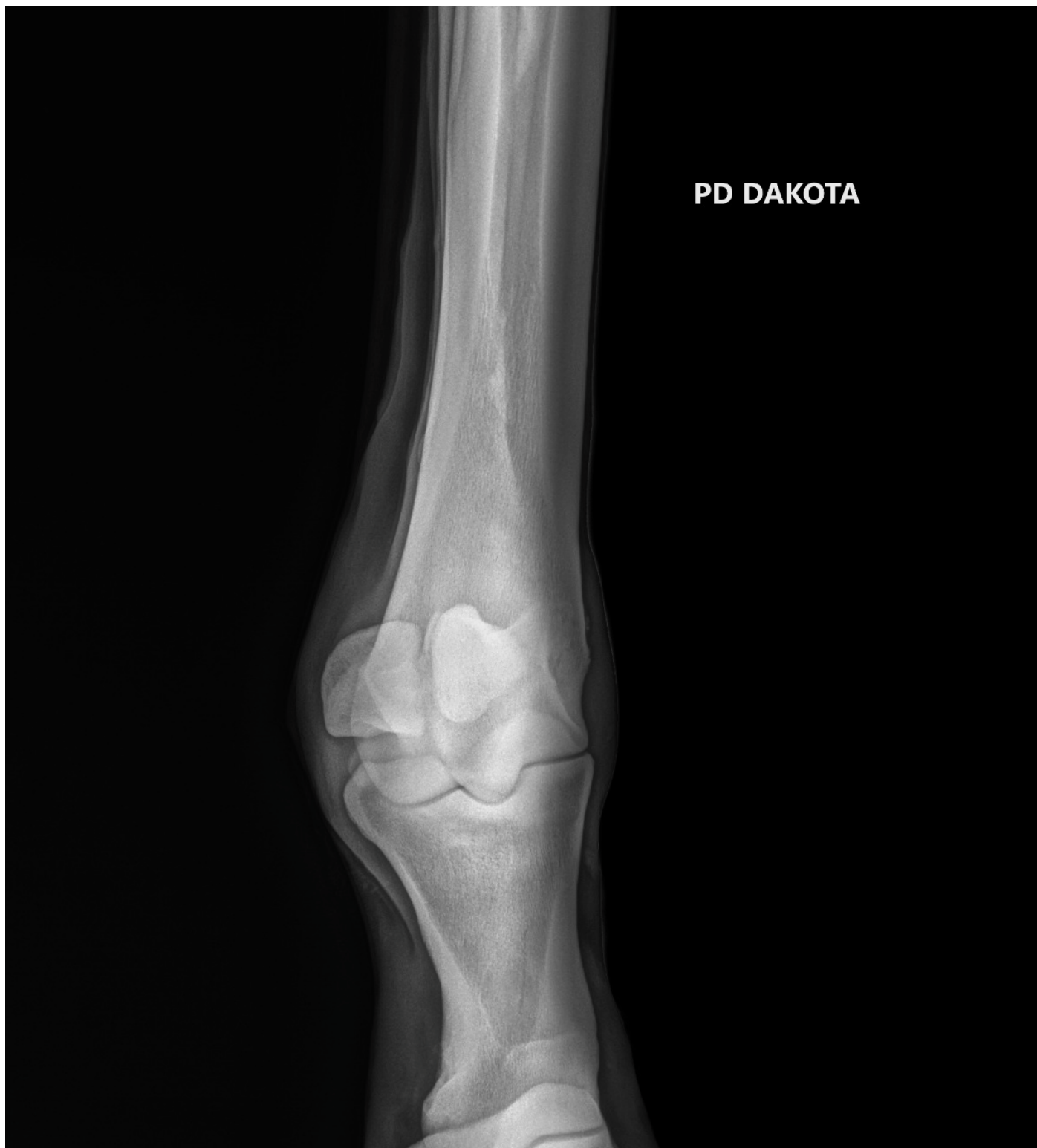

LOTE: 07

FÊMEA



DAKOTA DA ARARAS

EMERALD VAN'T RUYTERSHOF X DARLING DA ARARAS

EXAMES DE RAIO X



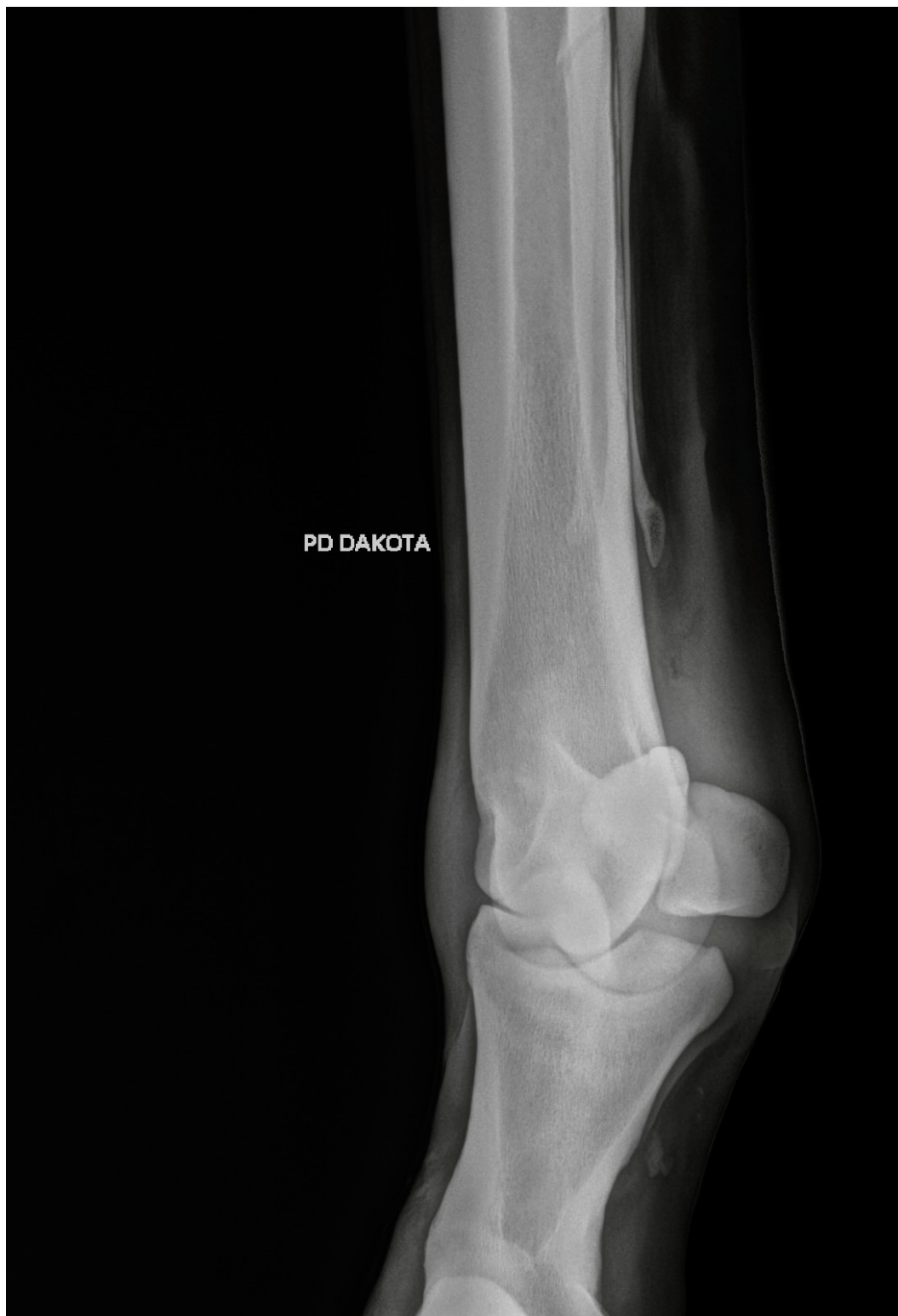

LOTE: 07

FÊMEA



DAKOTA DA ARARAS

EMERALD VAN'T RUYTERSHOF X DARLING DA ARARAS

EXAMES DE RAIO X



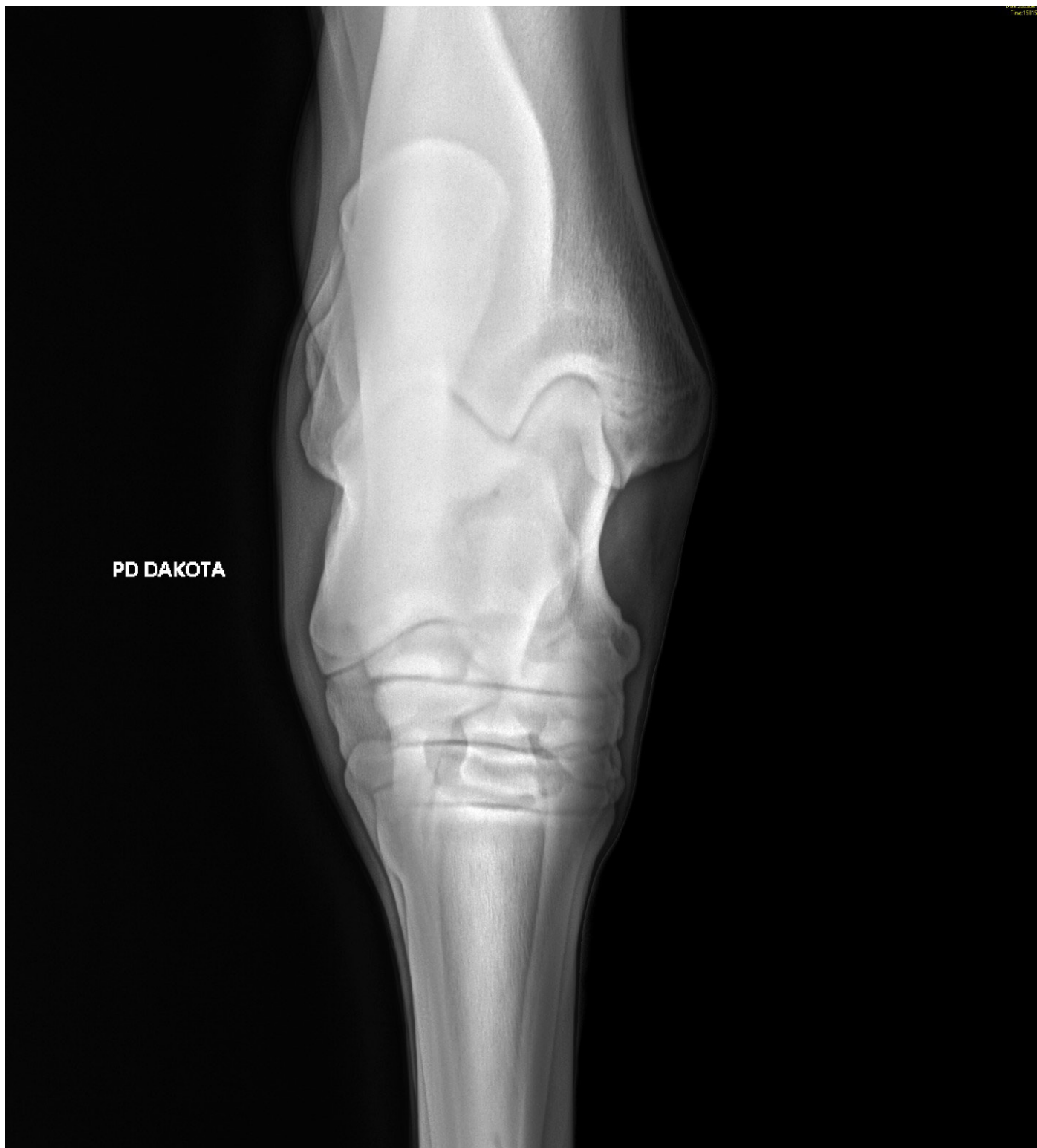

LOTE: 07

FÊMEA



DAKOTA DA ARARAS

EMERALD VAN'T RUYTERSHOF X DARLING DA ARARAS

EXAMES DE RAIO X



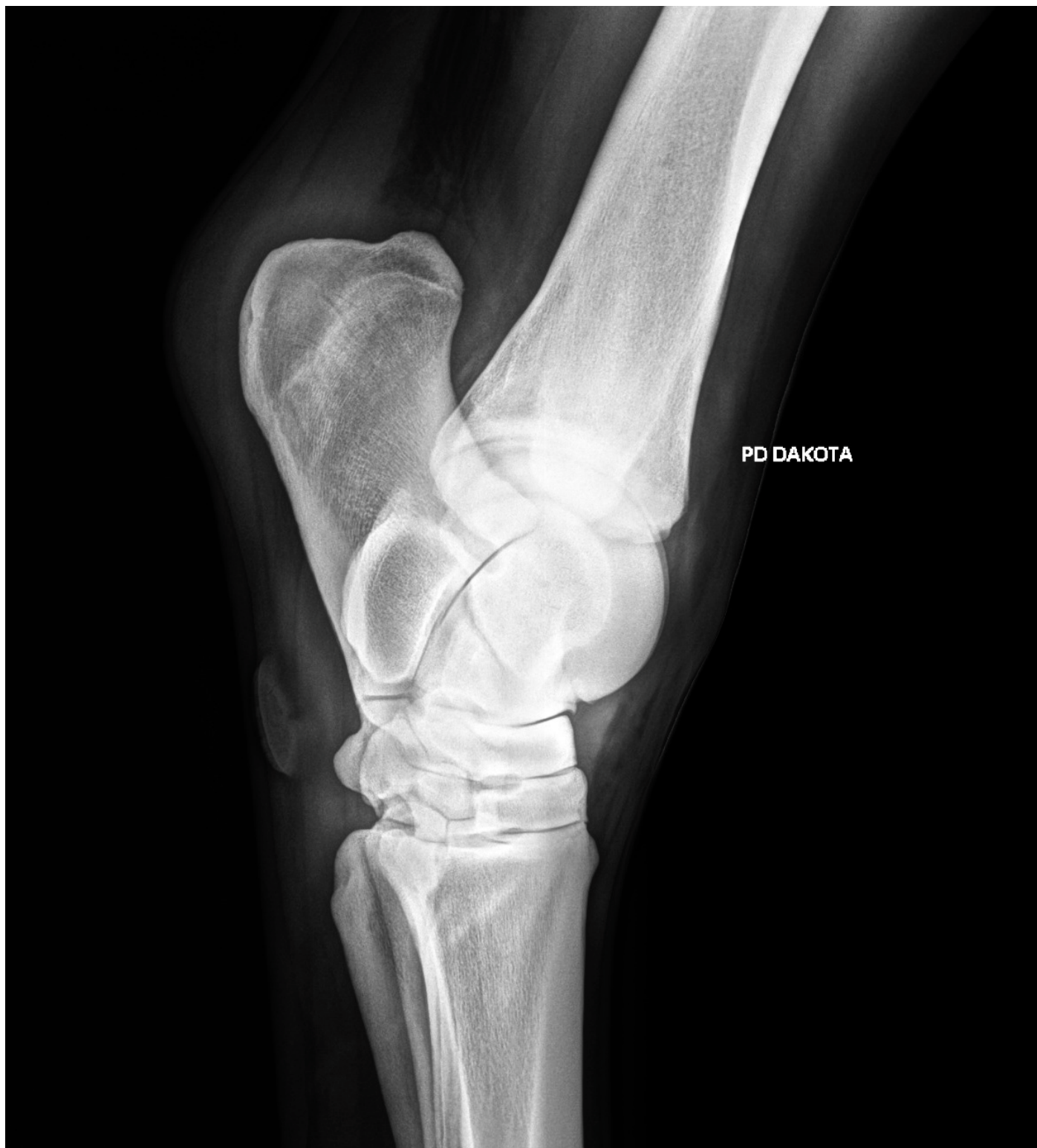

LOTE: 07

FÊMEA



DAKOTA DA ARARAS

EMERALD VAN'T RUYTERSHOF X DARLING DA ARARAS

EXAMES DE RAIO X



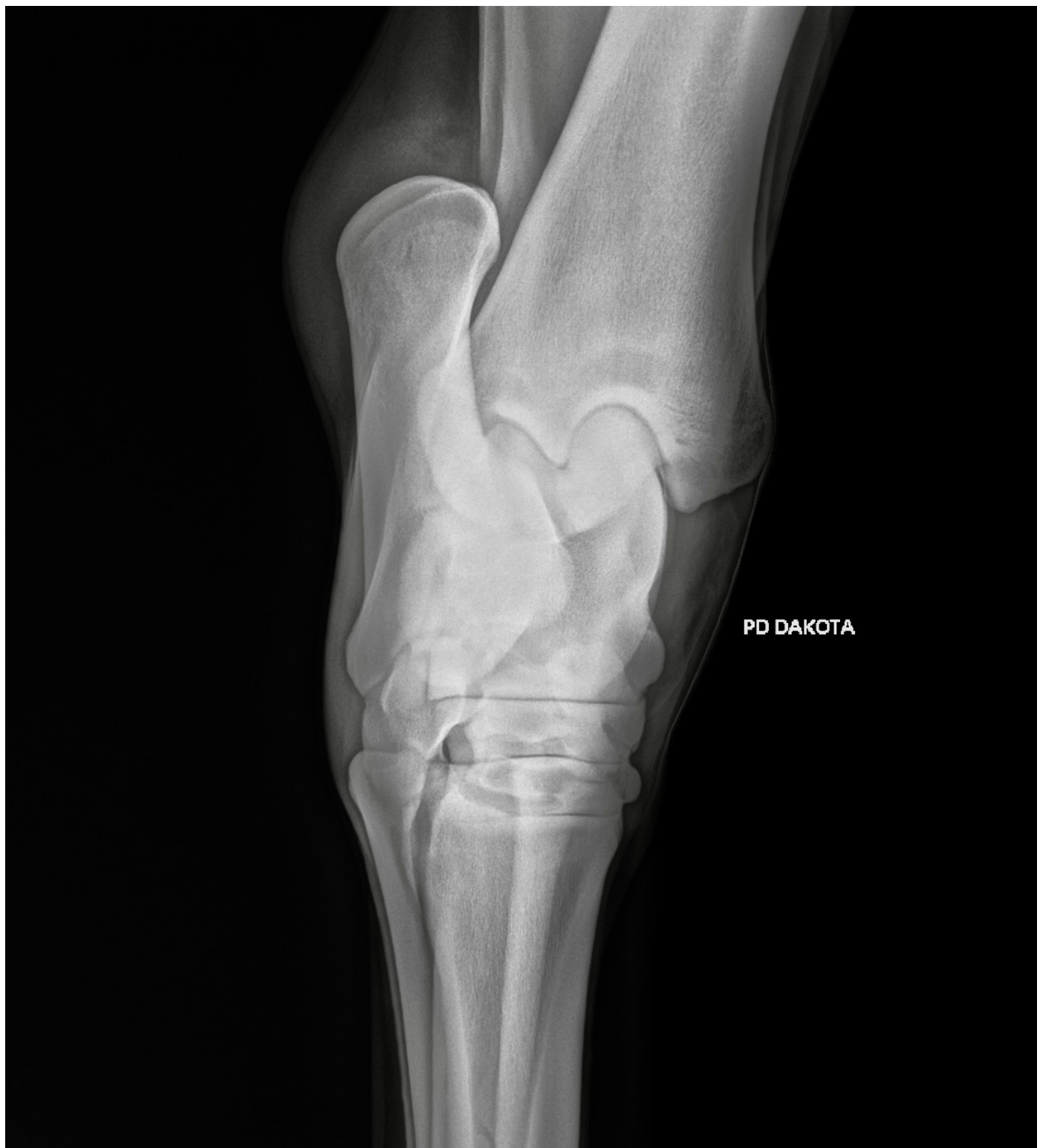

LOTE: 07

FÊMEA



DAKOTA DA ARARAS

EMERALD VAN'T RUYTERSHOF X DARLING DA ARARAS

EXAMES DE RAIO X



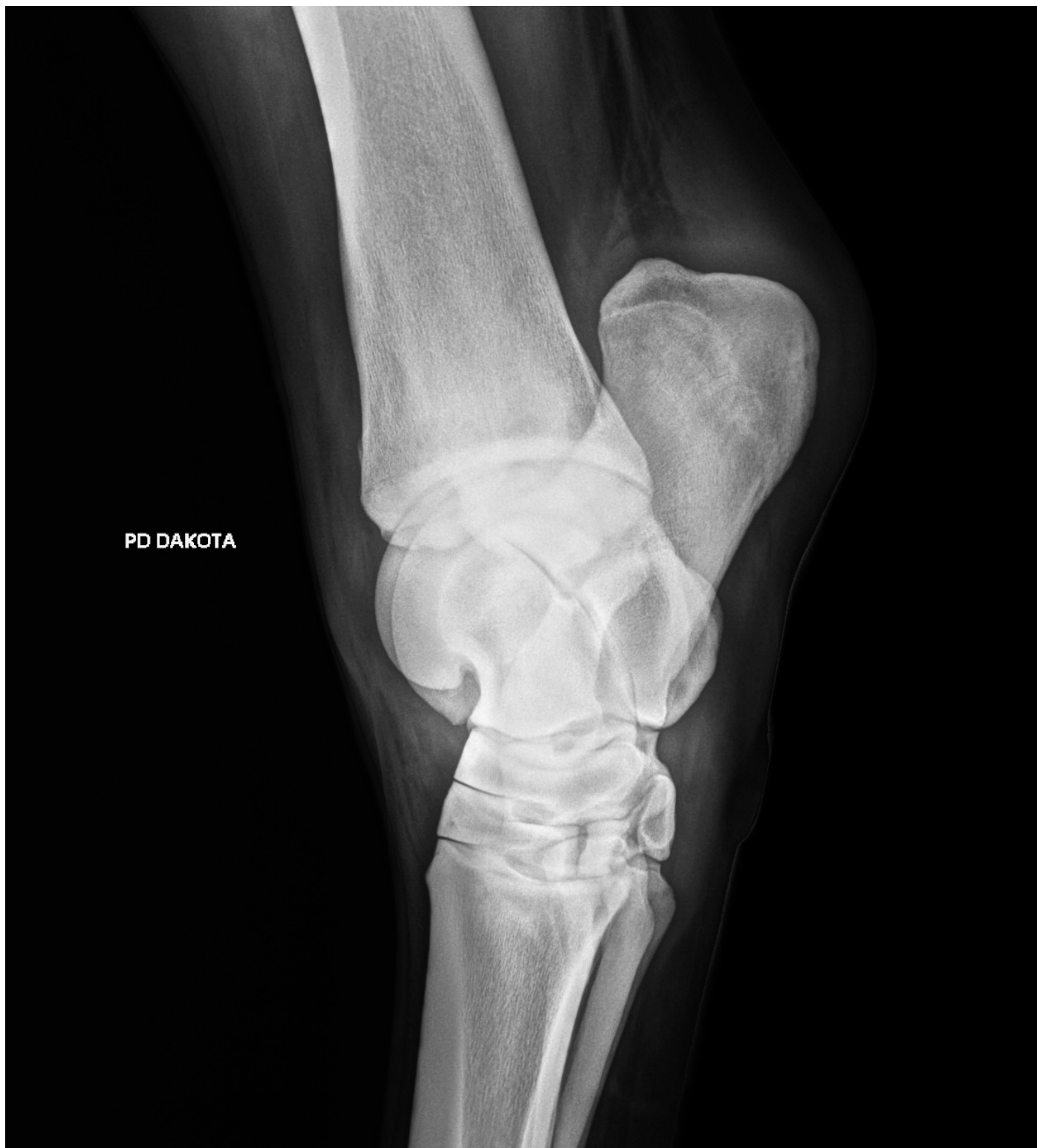

LOTE: 07

FÊMEA



DAKOTA DA ARARAS

EMERALD VAN'T RUYTERSHOF X DARLING DA ARARAS

EXAMES DE RAIOS X



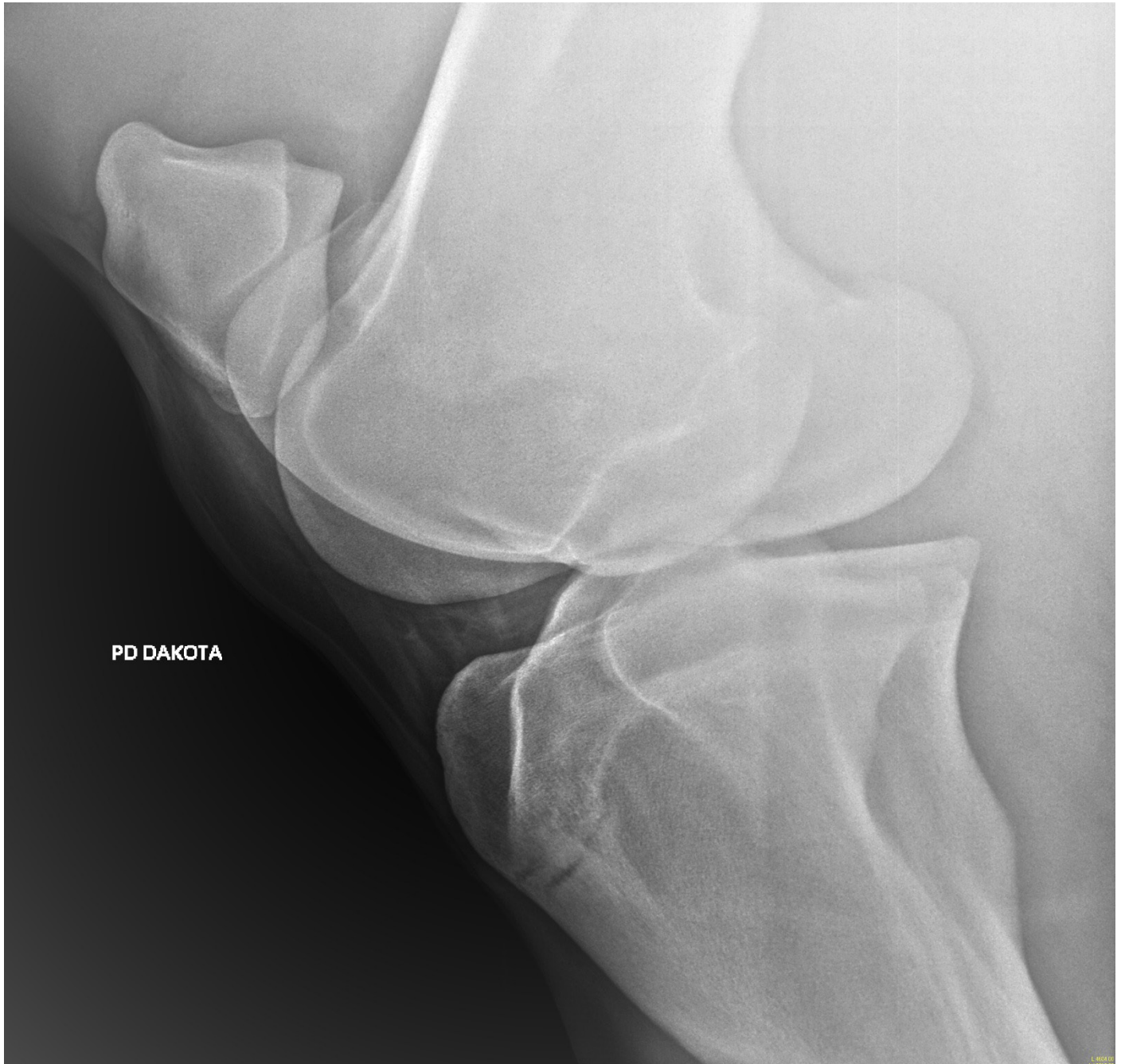

LOTE: 07

FÊMEA



DAKOTA DA ARARAS

EMERALD VAN'T RUYTERSHOF X DARLING DA ARARAS

EXAMES DE RAIOS X



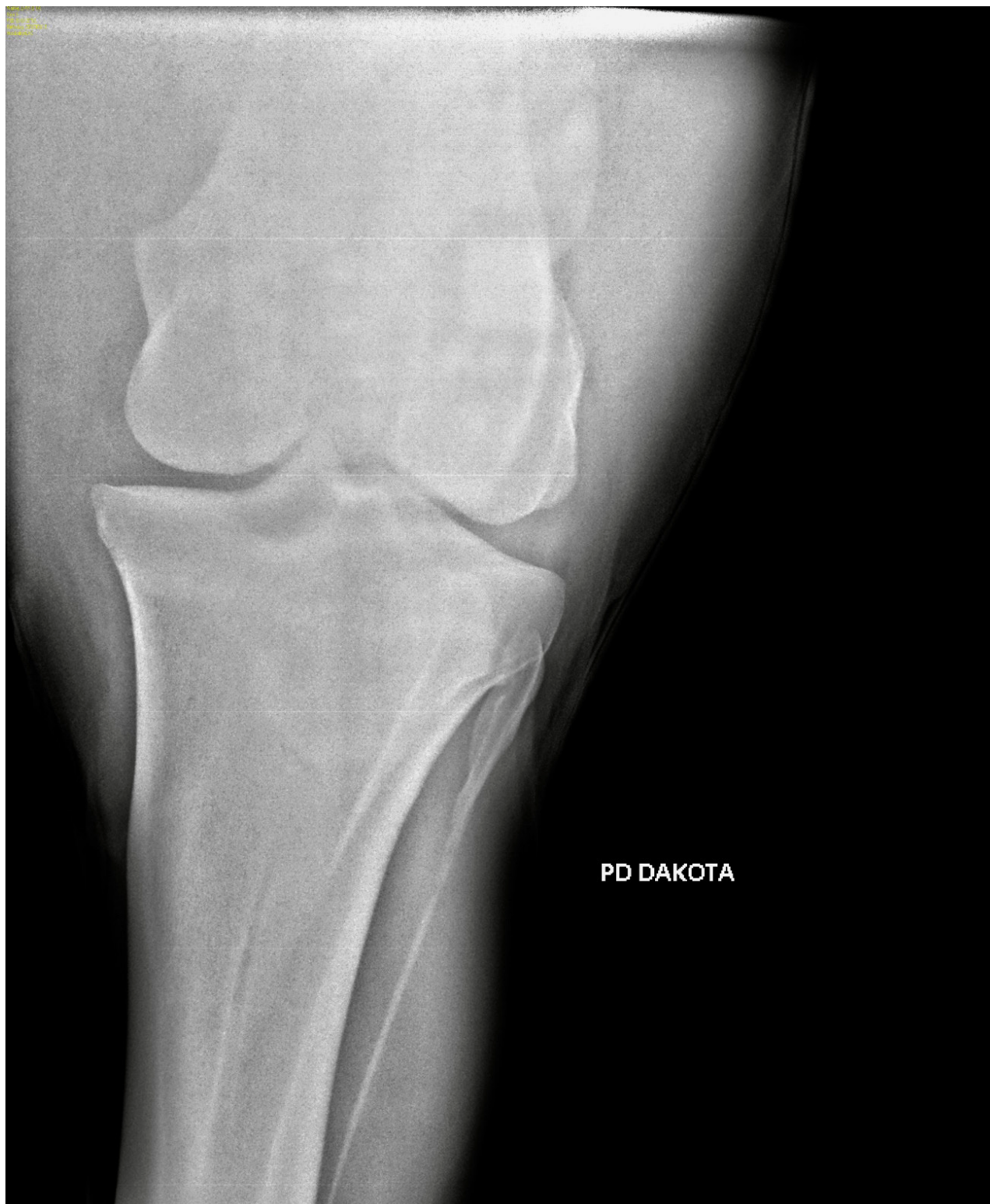

LOTE: 07

FÊMEA



DAKOTA DA ARARAS

EMERALD VAN'T RUYTERS HOF X DARLING DA ARARAS

EXAMES DE RAIO X



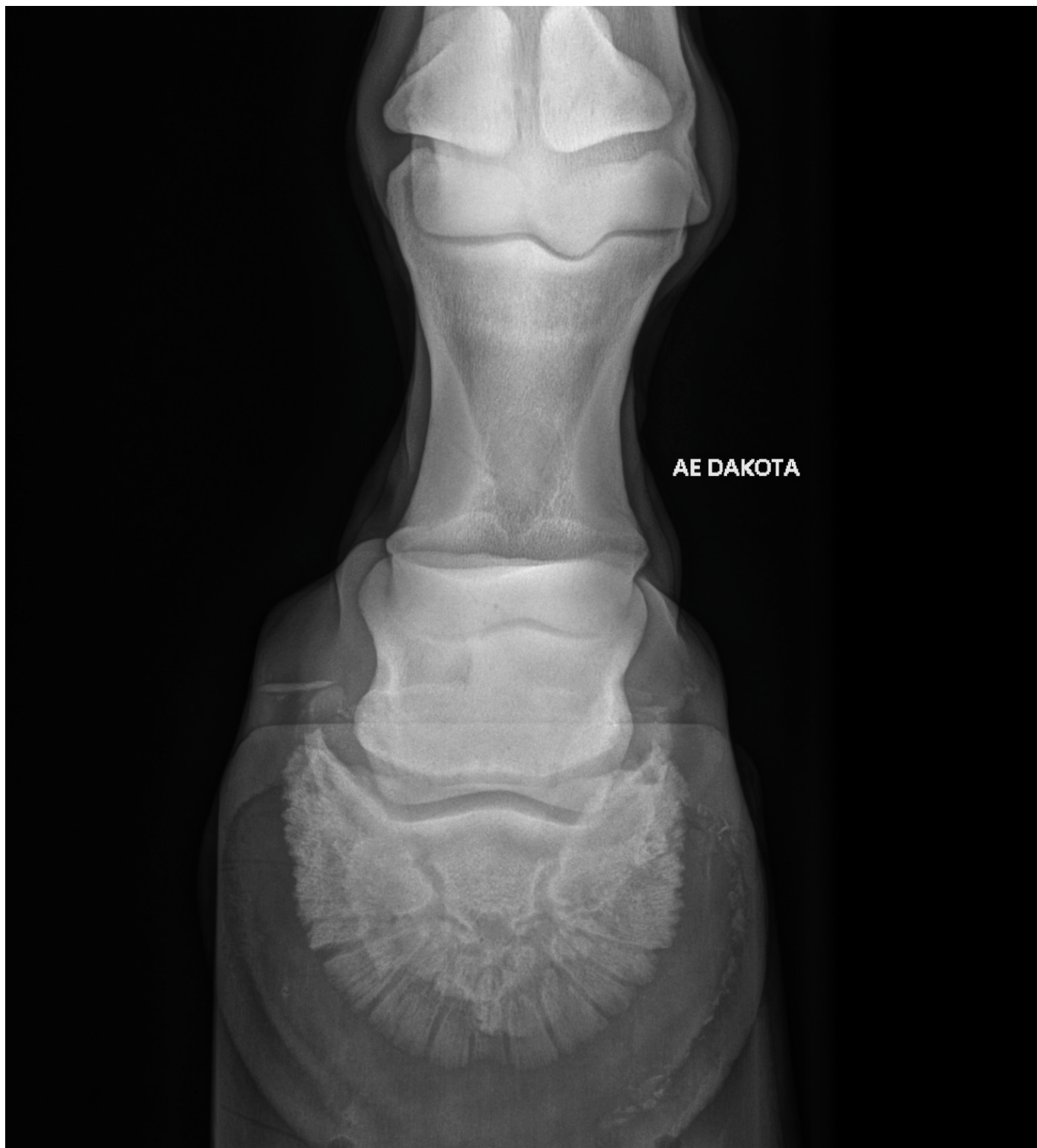

LOTE: 07

FÊMEA



DAKOTA DA ARARAS

EMERALD VAN'T RUYTERSHOF X DARLING DA ARARAS

EXAMES DE RAIO X



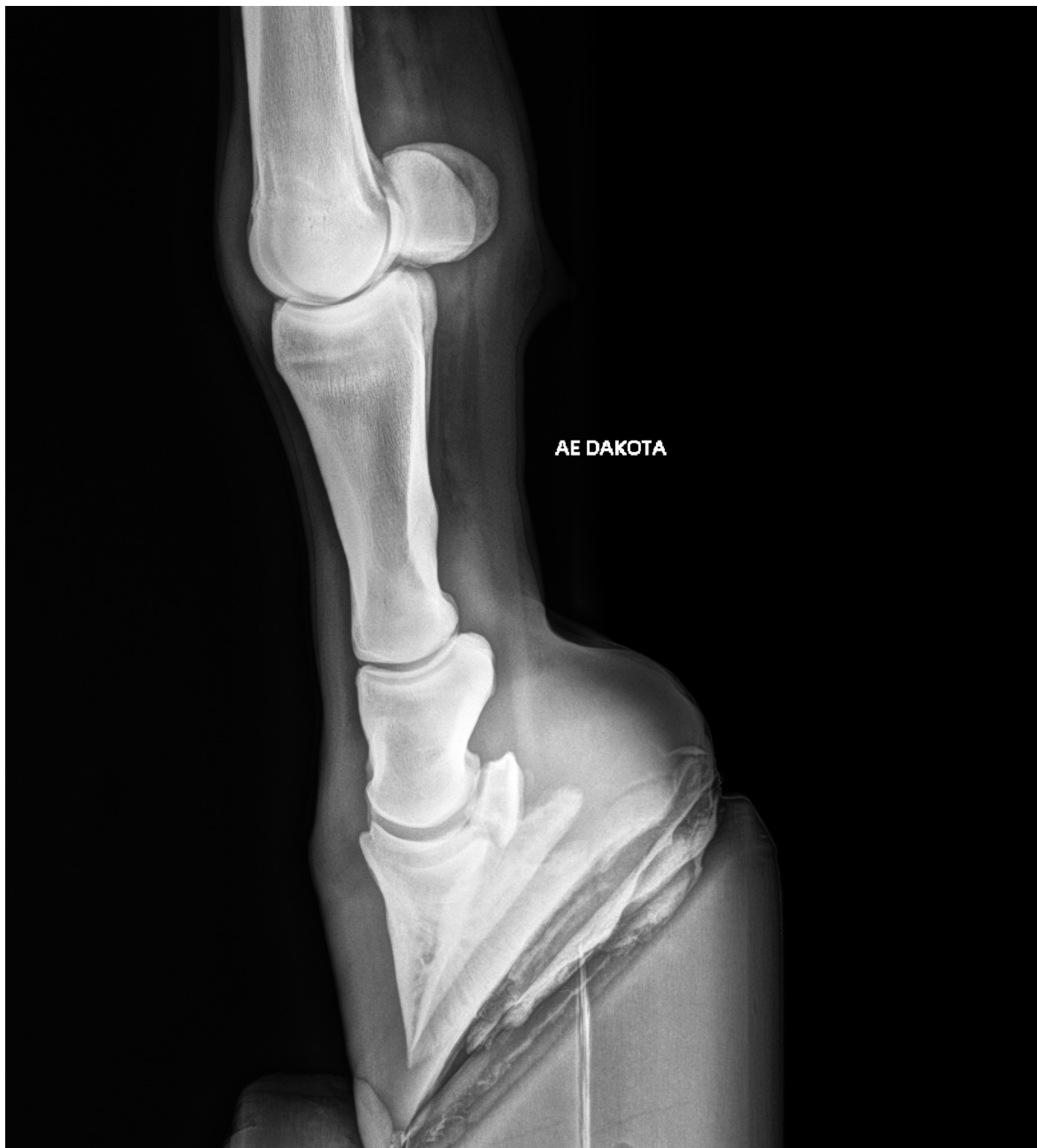

LOTE: 07

FÊMEA

DAKOTA DA ARARAS

EMERALD VAN'T RUYTERSHOF X DARLING DA ARARAS

EXAMES DE RAIO X

AE DAKOTA



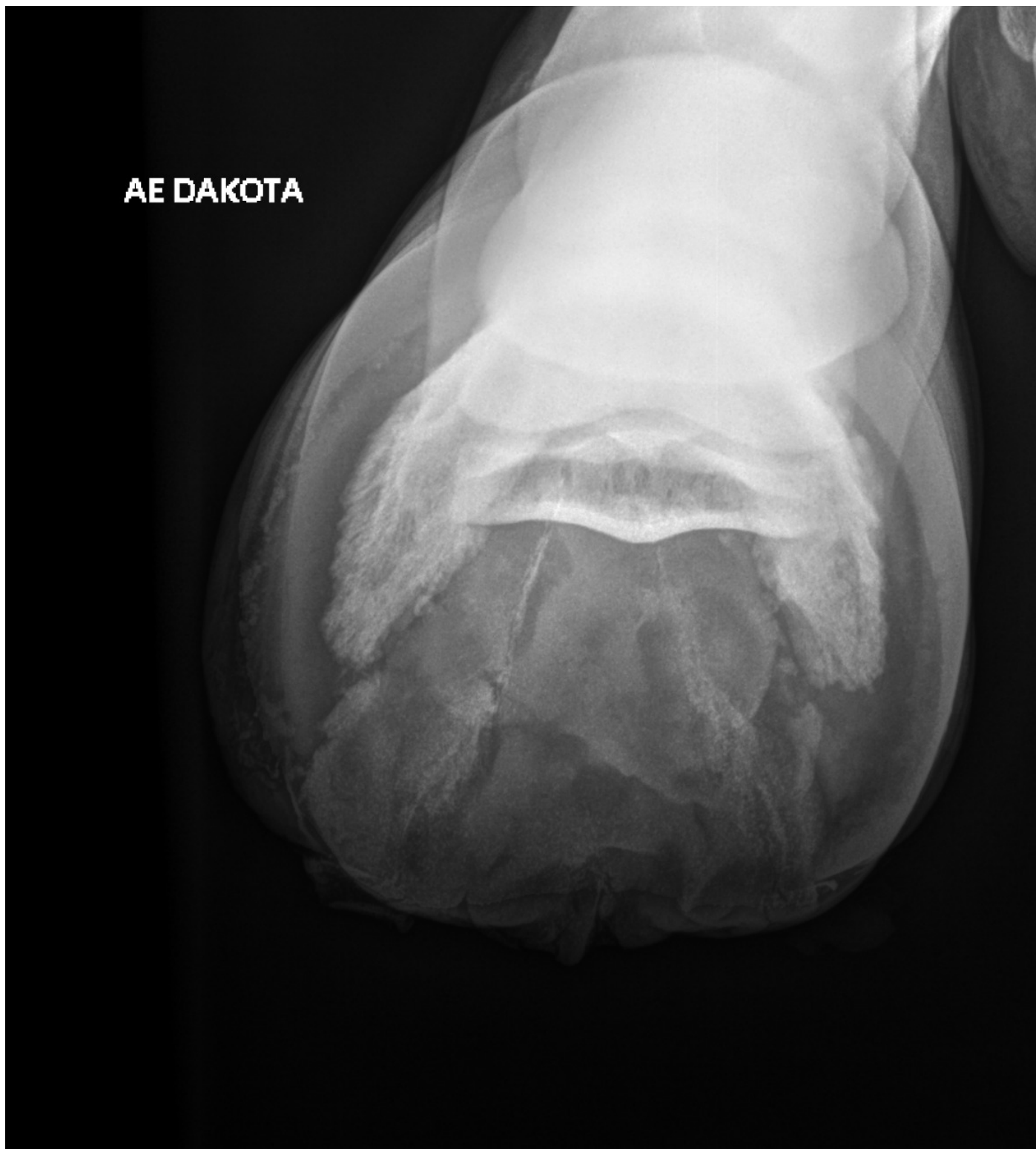

LOTE: 07

FÊMEA



DAKOTA DA ARARAS

EMERALD VAN'T RUYTERSHOF X DARLING DA ARARAS

EXAMES DE RAIO X



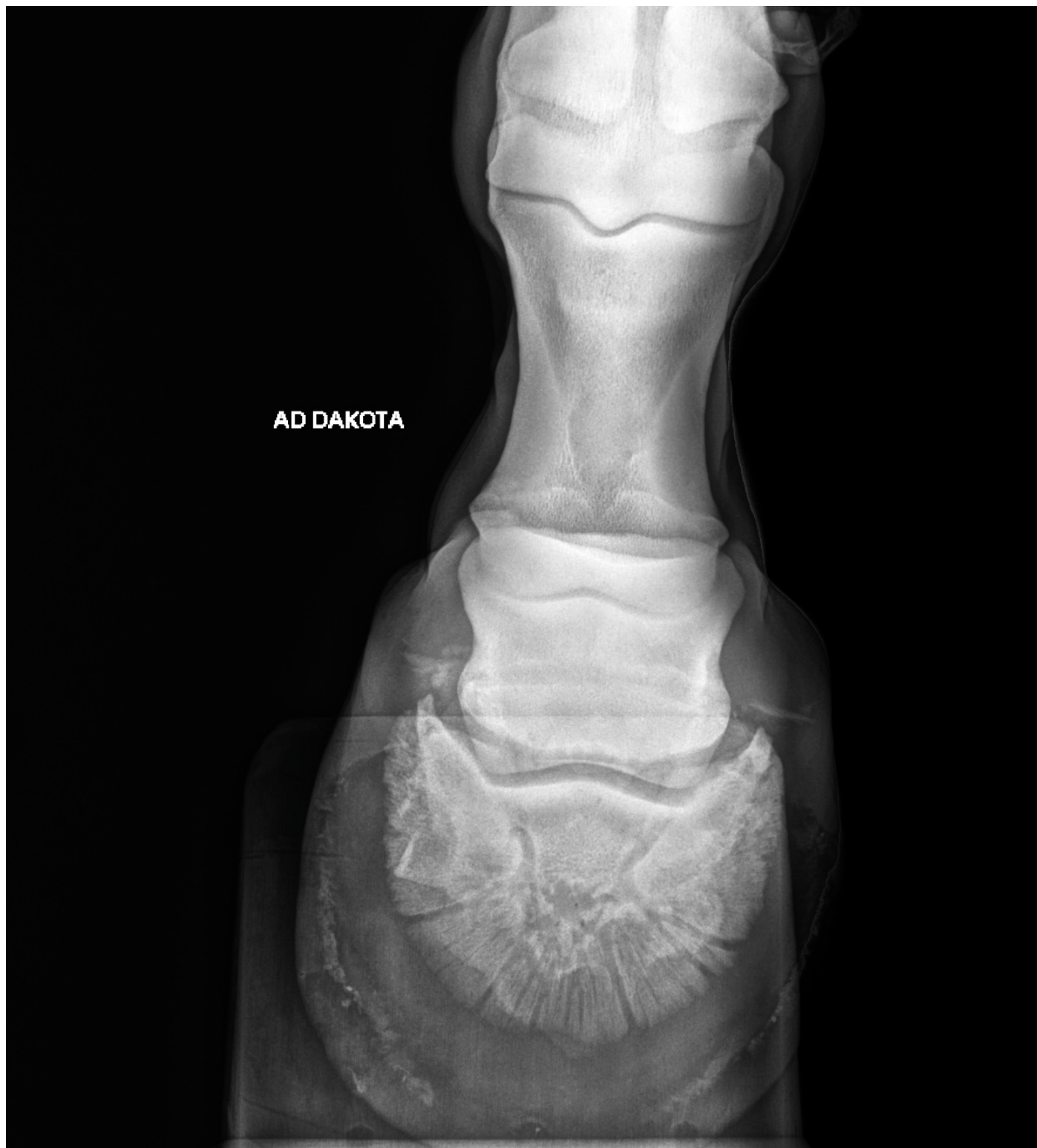

LOTE: 07

FÊMEA



DAKOTA DA ARARAS

EMERALD VAN'T RUYTERSHOF X DARLING DA ARARAS

EXAMES DE RAIO X



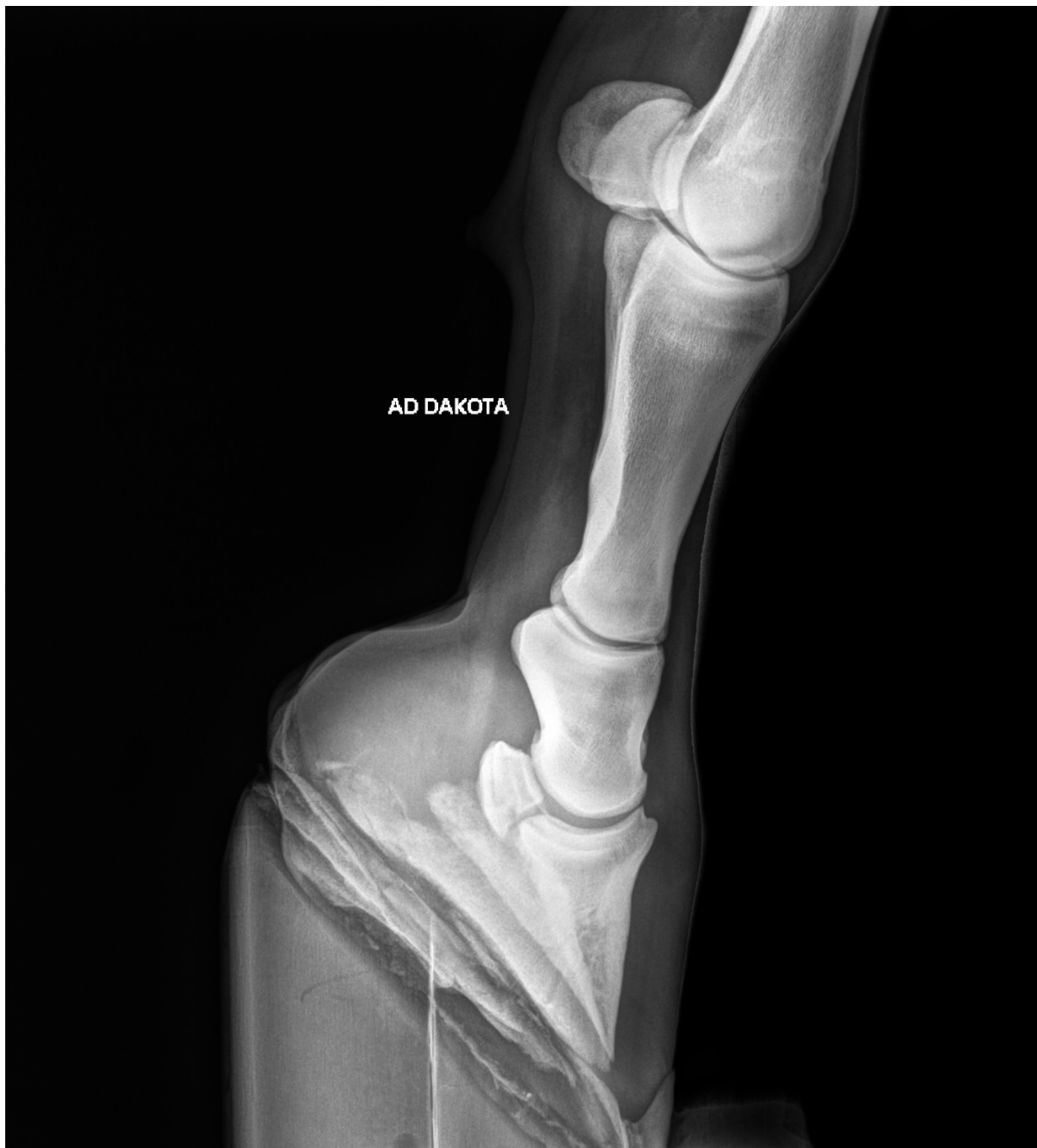

LOTE: 07

FÊMEA



DAKOTA DA ARARAS

EMERALD VAN'T RUYTERSHOF X DARLING DA ARARAS

EXAMES DE RAIO X



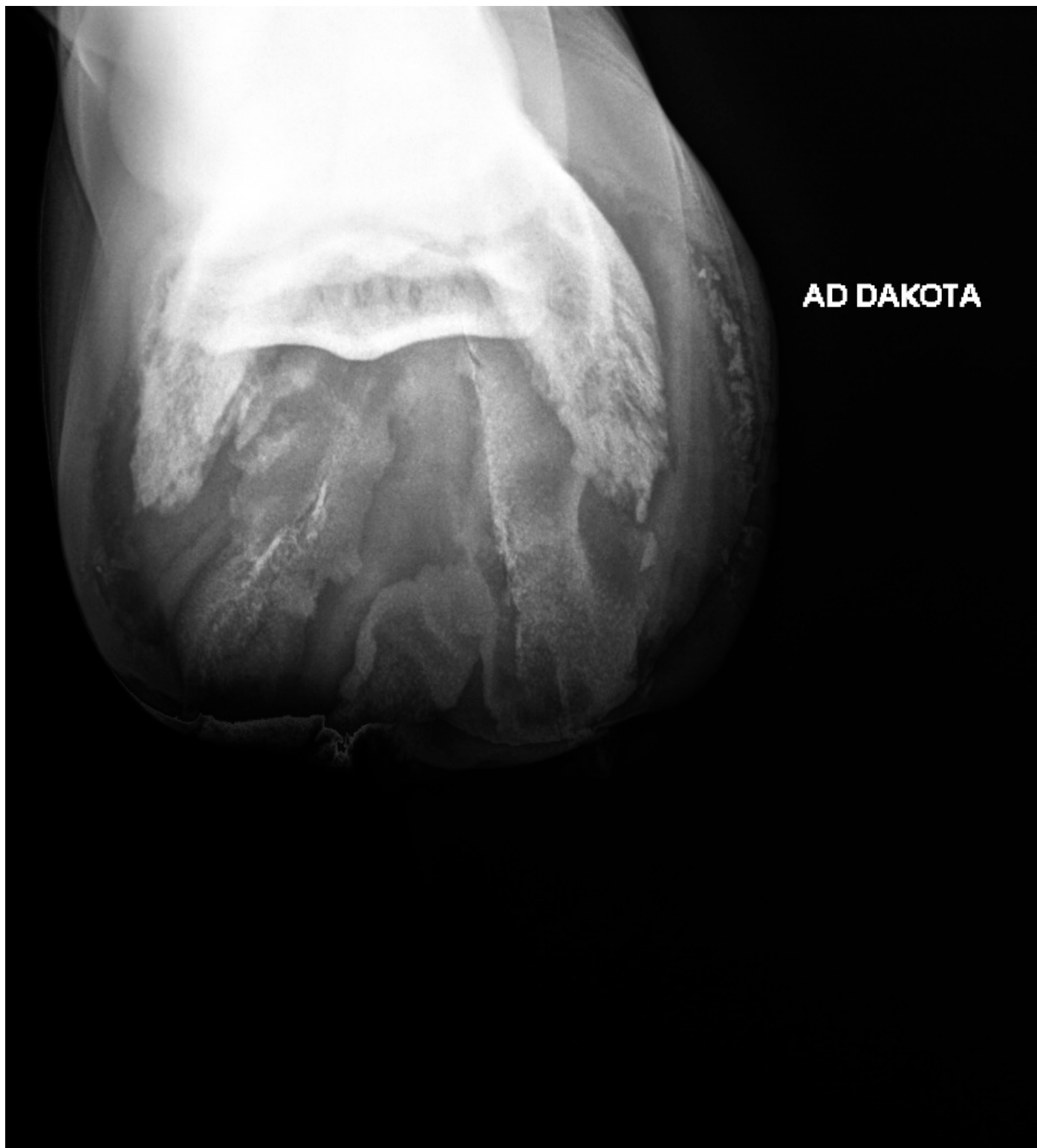

AD DAKOTA

LOTE: 07

FÊMEA



DAKOTA DA ARARAS

EMERALD VAN'T RUYTERSHOF X DARLING DA ARARAS

EXAMES DE RAIOS X



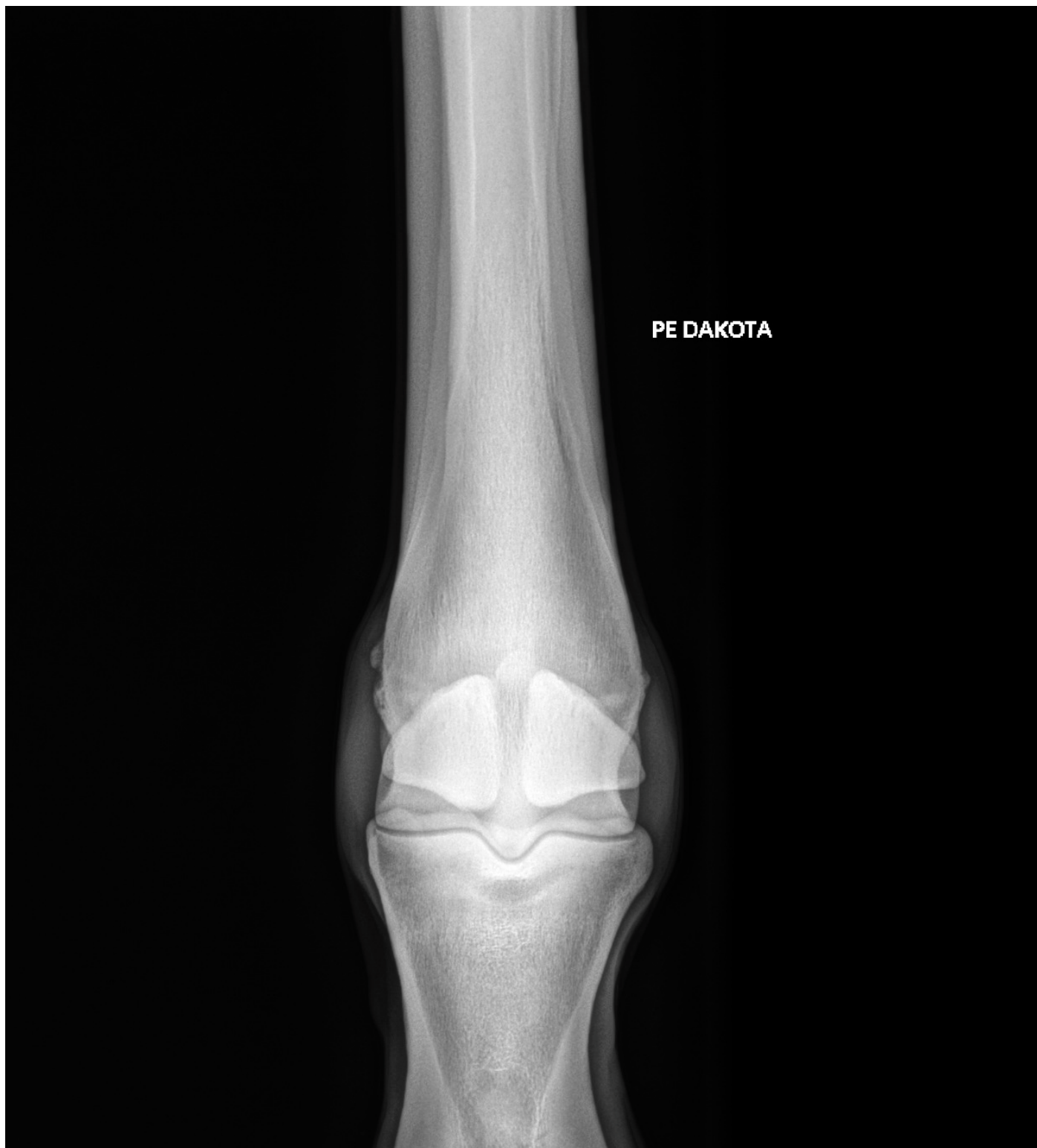

LOTE: 07

FÊMEA



DAKOTA DA ARARAS

EMERALD VAN'T RUYTERSHOF X DARLING DA ARARAS

EXAMES DE RAIO X





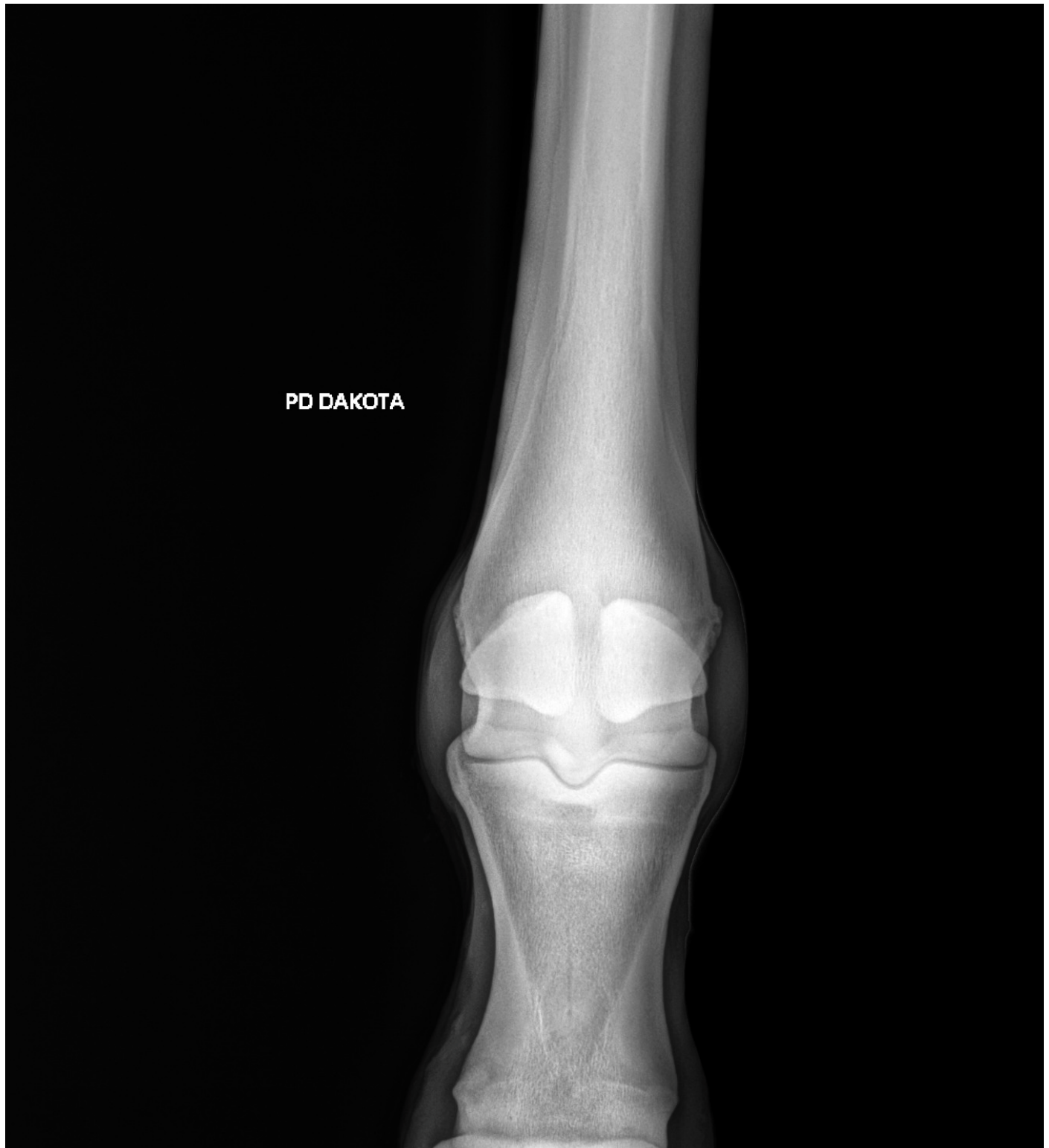

DAKOTA DA ARARAS

EMERALD VAN'T RUYTERS HOF X DARLING DA ARARAS

LAUDO

Animal: Dakota Das Araras
Microchip: 985111001599036
Sexo: Fêmea
Raça: Brasileiro de Hipismo
Registro: 0026215-BH
Data do exame: 11/06/23
Nascimento: 04/11/2020
Filiação: Emerald Van T Ruytershof x Darling Das Araras (IA)

Exame clínico:

Inspeção externa: sem anormalidades.
Auscultação cardíaca e pulmonar: dentro dos padrões normais.

Avaliação ao passo: sem alterações clínicas.
Avaliação ao trote: sem alterações clínicas.
Avaliação na guia ao trote:
○ Círculo à direita: sem alterações clínicas.
○ Círculo à esquerda: sem alterações clínicas.

Conclusão: animal apresenta-se apto ao esporte na data que foi avaliado clinicamente e radiograficamente.

Avaliação do estudo radiológico:

Casco do membro torácico direito (DP, LM e Skyline)

Aumento de diâmetro de 4 invaginações sinoviais do sesamóide distal

Casco do membro torácico esquerdo (DP, LM e Skyline)

Aumento de diâmetro de 4 invaginações sinoviais do sesamóide distal

Articulação metacarpofalangeana do membro torácico direito (DP, LM, DLPMo e DMPLo)

Sem alterações radiológicas significativas.

DAKOTA DA ARARAS

EMERALD VAN'T RUYTERSHOF X DARLING DA ARARAS

Articulação metacarpofalangeana do membro torácico esquerdo (DP, LM, DLPMo e DMPLo)

Sem alterações radiológicas significativas.

Articulação metatarsofalangeana do membro pélvico direito (DP, LM, DLPMo e DMPLo)

Imagens da região articular sem alterações radiológicas significativa. Exostose medial em terço distal do metatarso principal.

Articulação metatarsofalangeana do membro pélvico esquerdo (DP, LM, DLPMo e DMPLo)

Imagens da região articular sem alterações radiológicas significativas. Exostose medial em terço distal do metatarso principal.

Articulação do tarso direito (DP, LM, DLPMo e DMPLo)

Sem alterações radiológicas significativas.

Articulação do tarso esquerdo (DP, LM, DLPMo e DMPLo)

Sem alterações radiológicas significativas.

Articulação femorotibiopatelar direita (LM, CrCd)

Sem alterações radiológicas significativas.

Articulação femorotibiopatelar esquerda (LM, CrCd)

Sem alterações radiológicas significativas.

Priscila Z. Sampaio
CRMV - SP: 24.014

Lucas Bio Lazzari D'Almeida
CRMV - SP: 30.688

LOTE: 07

FÊMEA



DAKOTA DA ARARAS

EMERALD VAN'T RUYTERSHOF X DARLING DA ARARAS

TERMOS E CONDIÇÕES

Cada exame clínico e toda avaliação de inspeção tem resultado no momento que é realizado.

Alterações radiológicas descritas no laudo referem-se àquelas consideradas relevantes pelos veterinários responsáveis pela realização do exame. Todas as imagens encontram-se disponíveis para avaliação prévia dos médicos veterinários particulares no site oficial do leilão Next Generation.

Os animais do leilão vão estar disponíveis no local do evento (Sociedade Hípica Paulista) para avaliação clínica e radiológica complementar de todos médicos veterinários particulares que solicitarem previamente.

Este exame não é uma pesquisa que aborda as capacidades do cavalo como animal de esporte.

Também é responsabilidade exclusiva do comprador se cobrir em termos de vícios estáveis, como exemplo aerofagia, coprofagia dentre outros que eventualmente podem não existir no momento da avaliação do animal na data registrada do exame. Esse questionamento de vícios é realizado ao proprietário e divulgado juntamente ao histórico veterinário de cada animal.

O comprador deve estar ciente de que algumas doenças são sazonais, então elas podem não estar presentes no momento da inspeção.

Exame clínico não inclui avaliação reprodutiva ou avaliação de aptidão reprodutiva de machos e fêmeas.

Cada comprador terá direito ao laudo radiológico e clínico do animal adquirido, que segue anexado as imagens oferecidas pela Next Generation, assim como o acervo de imagens radiológicas que podem ser enviados por e-mail ou WhatsApp.