

LOTE: 13 **MACHO**



ESTRELO DAS UMBURANAS

EMERALD VAN T RUYTERSHOF X BELLE-DE-JOUR DA SANTA HELENA

EXAMES DE RAIOS X



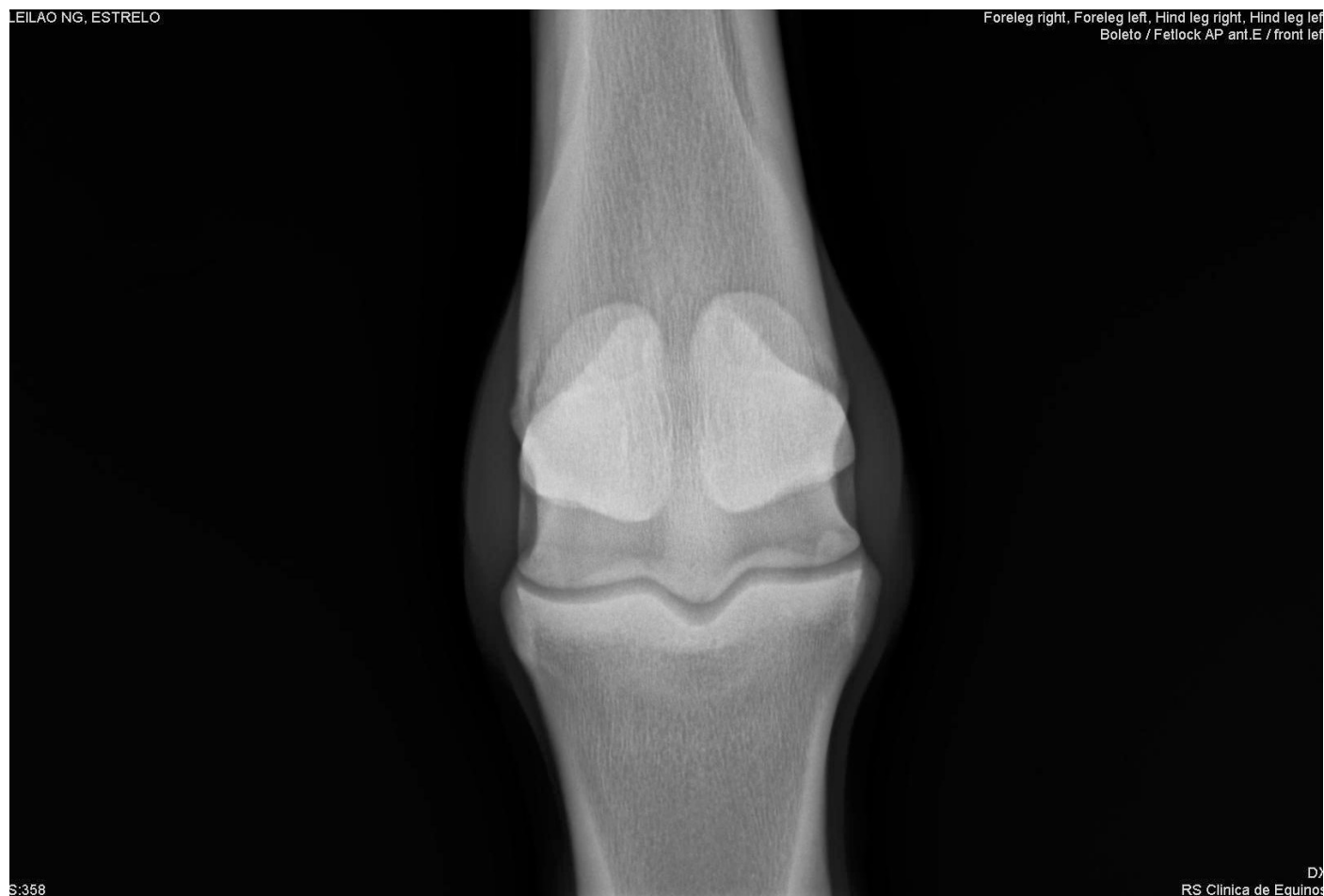

LOTE: 13 **MACHO**



ESTRELO DAS UMBURANAS

EMERALD VAN T RUYTERSHOF X BELLE-DE-JOUR DA SANTA HELENA

EXAMES DE RAIO X



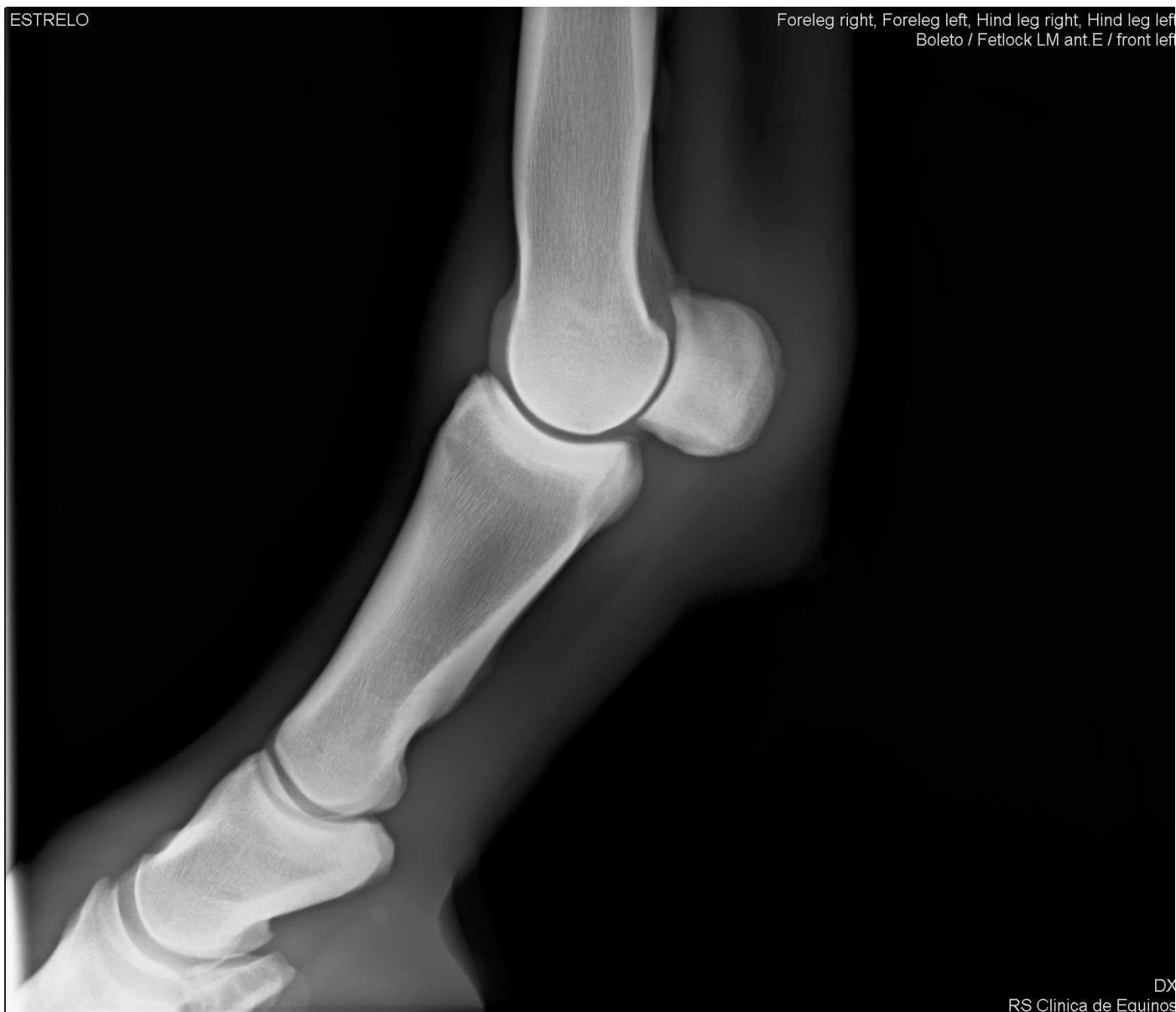

LOTE: 13 **MACHO**



ESTRELO DAS UMBURANAS

EMERALD VAN T RUYTERSHOF X BELLE-DE-JOUR DA SANTA HELENA

EXAMES DE RAIO X



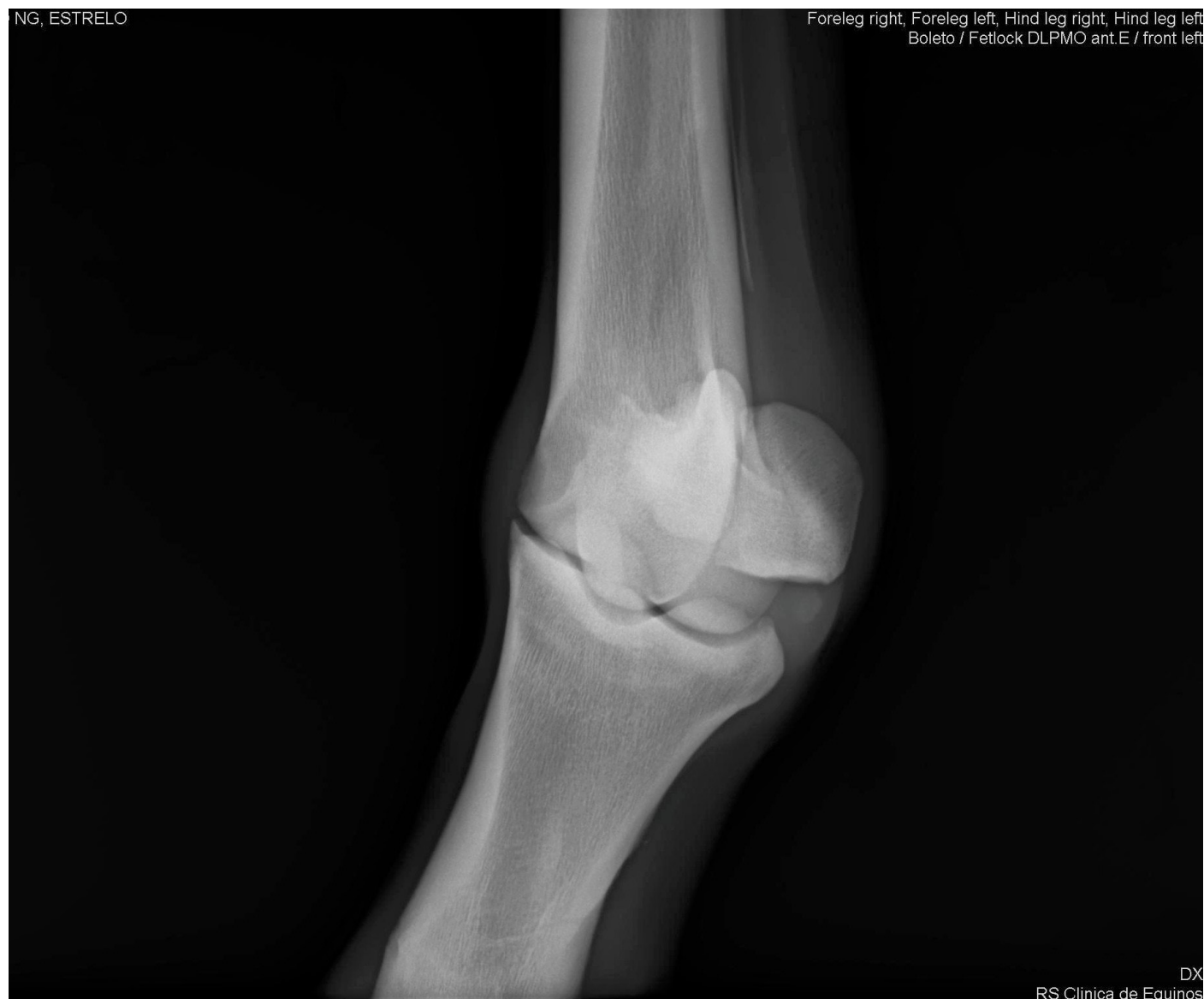

LOTE: 13 **MACHO**



ESTRELO DAS UMBURANAS

EMERALD VAN T RUYTERSHOF X BELLE-DE-JOUR DA SANTA HELENA

EXAMES DE RAIOS X

EILAO NG, ESTRELO

Foreleg right, Foreleg left, Hind leg right, Hind leg left
Boleto / Fetlock DMPLO ant.E / front left



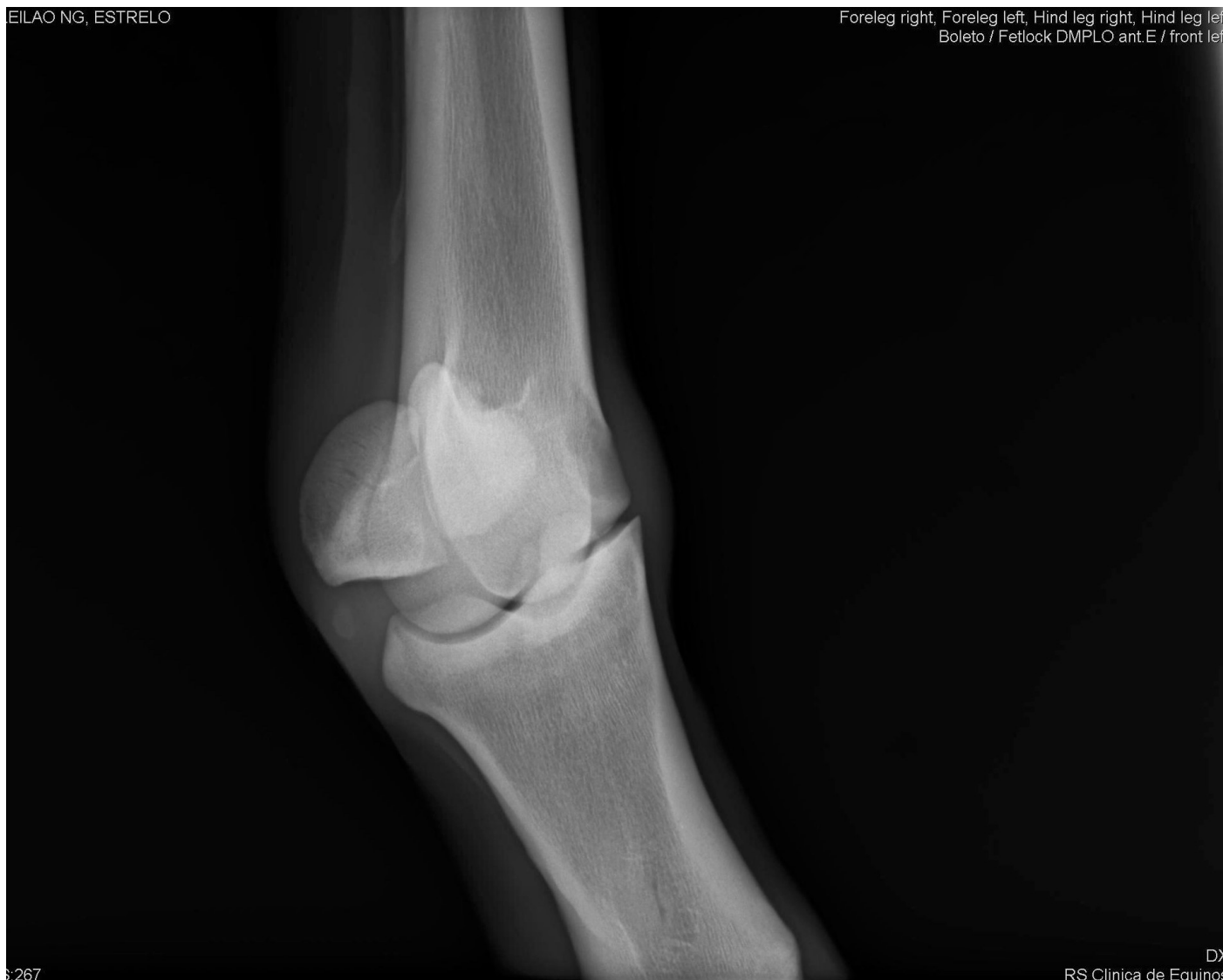

S:267

DX
RS Clínica de Equinos

LOTE: 13 **MACHO**





ESTRELO DAS UMBURANAS

EMERALD VAN T RUYTERSHOF X BELLE-DE-JOUR DA SANTA HELENA

EXAMES DE RAIOS X

LEILAO NG, ESTRELO

Foreleg right, Foreleg left, Hind leg right, Hind leg left
Boleto / Fetlock AP ant.D / front right



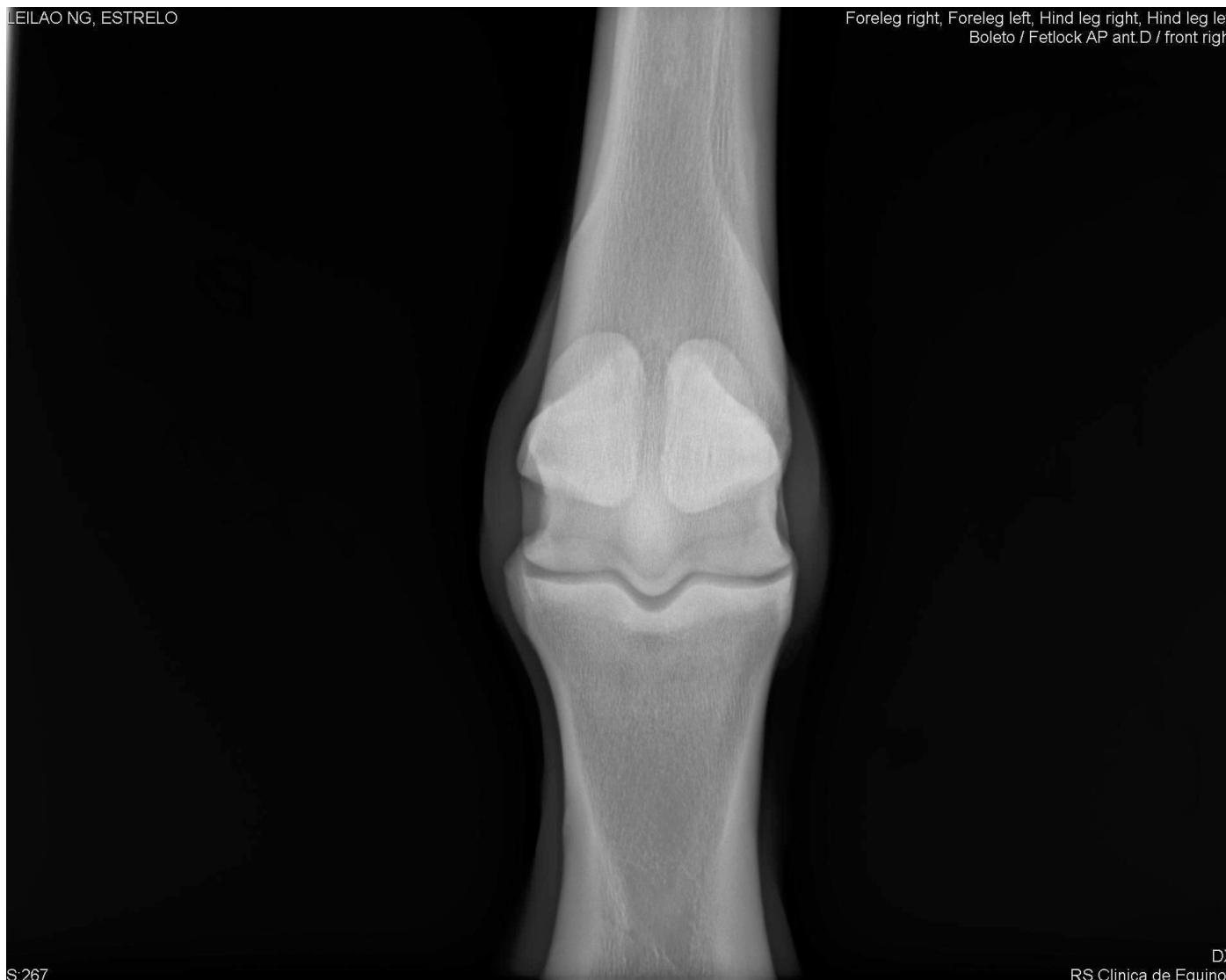

S:267

RS Clínica de Equinos

LOTE: 13 **MACHO**



ESTRELO DAS UMBURANAS

EMERALD VAN T RUYTERSHOF X BELLE-DE-JOUR DA SANTA HELENA

EXAMES DE RAIO X



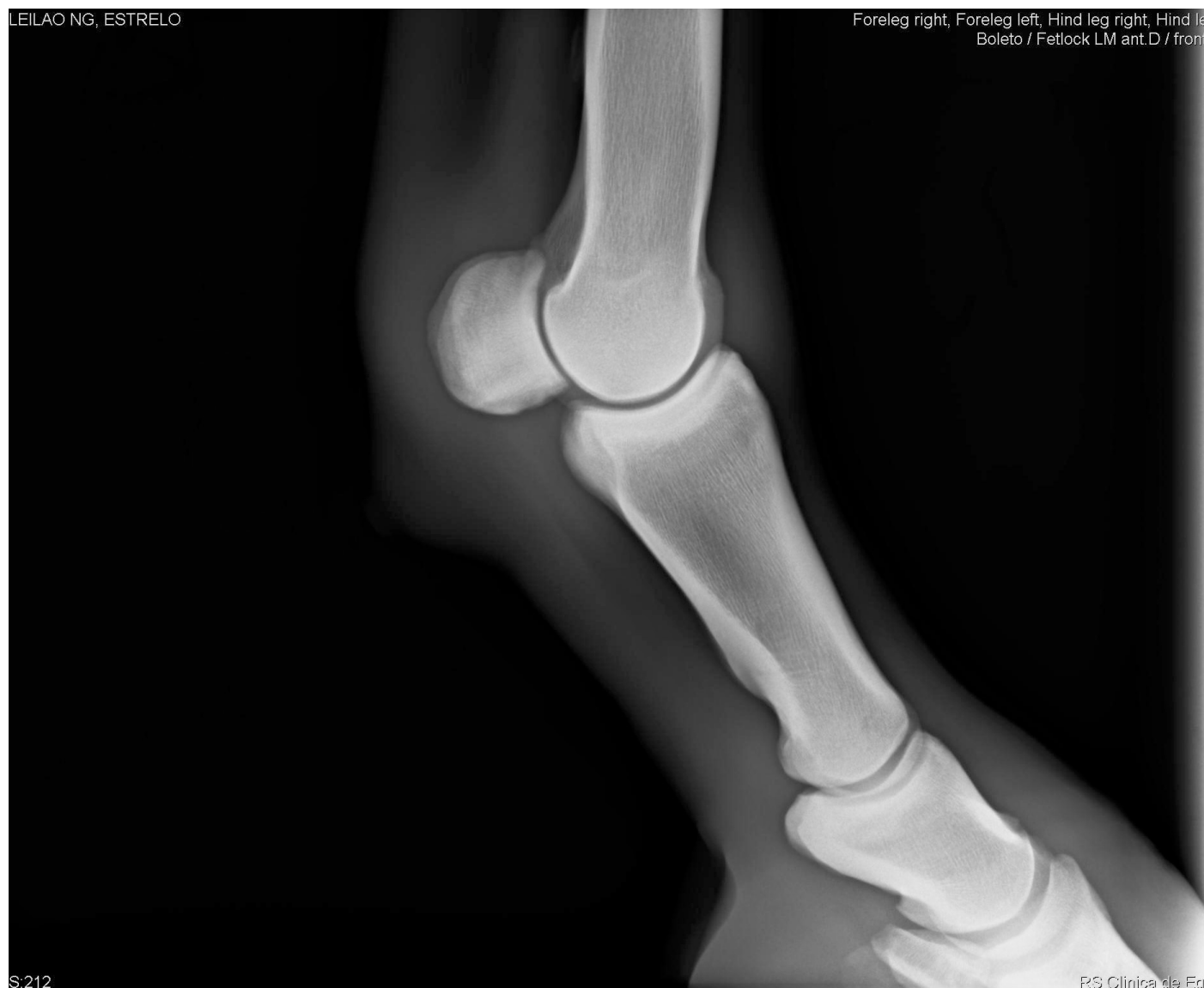

LOTE: 13 **MACHO**



ESTRELO DAS UMBURANAS

EMERALD VAN T RUYTERSHOF X BELLE-DE-JOUR DA SANTA HELENA

EXAMES DE RAIO X

NG, ESTRELO

Foreleg right, Foreleg left, Hind leg right, Hind leg left
Boleto / Fetlock DLPMO ant.D / front right



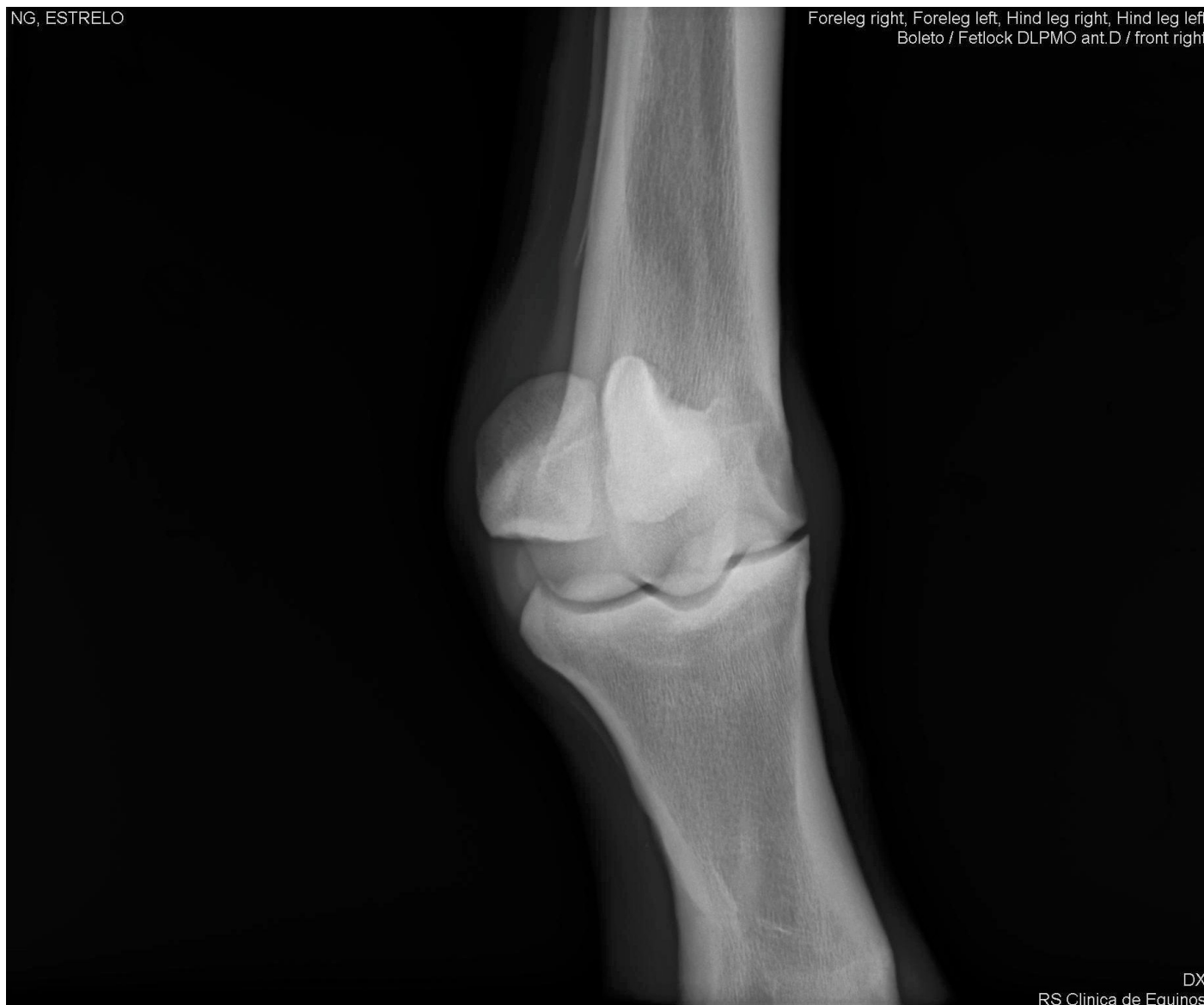

DX
RS Clinica de Equinos

LOTE: 13 **MACHO**



ESTRELO DAS UMBURANAS

EMERALD VAN T RUYTERSHOF X BELLE-DE-JOUR DA SANTA HELENA

EXAMES DE RAIO X



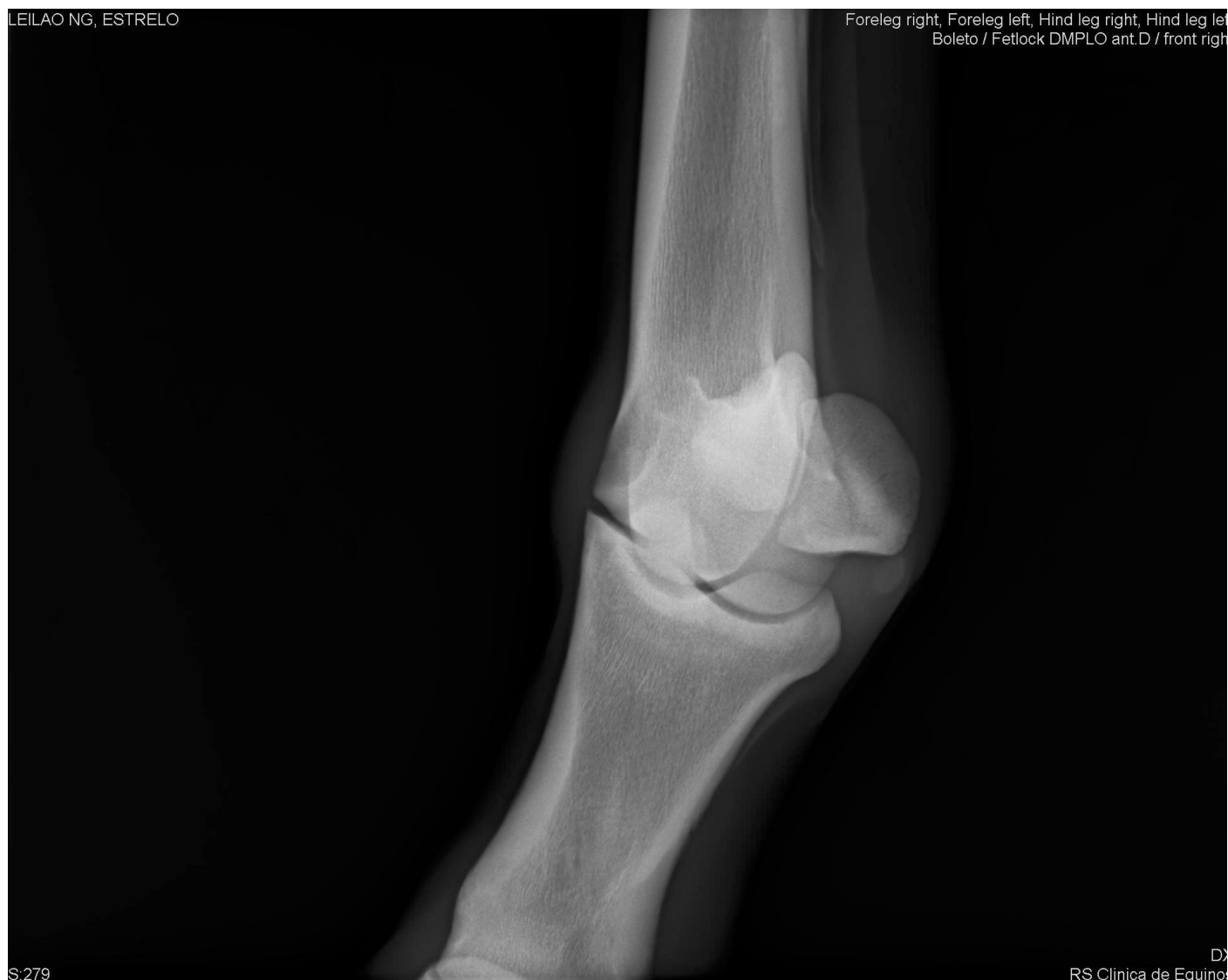

LOTE: 13 **MACHO**



ESTRELO DAS UMBURANAS

EMERALD VAN T RUYTERSHOF X BELLE-DE-JOUR DA SANTA HELENA

EXAMES DE RAIO X

EILAO NG, ESTRELO

Foreleg right, Foreleg left, Hind leg right, Hind leg left
Casco / Foot AP ant.E / front left



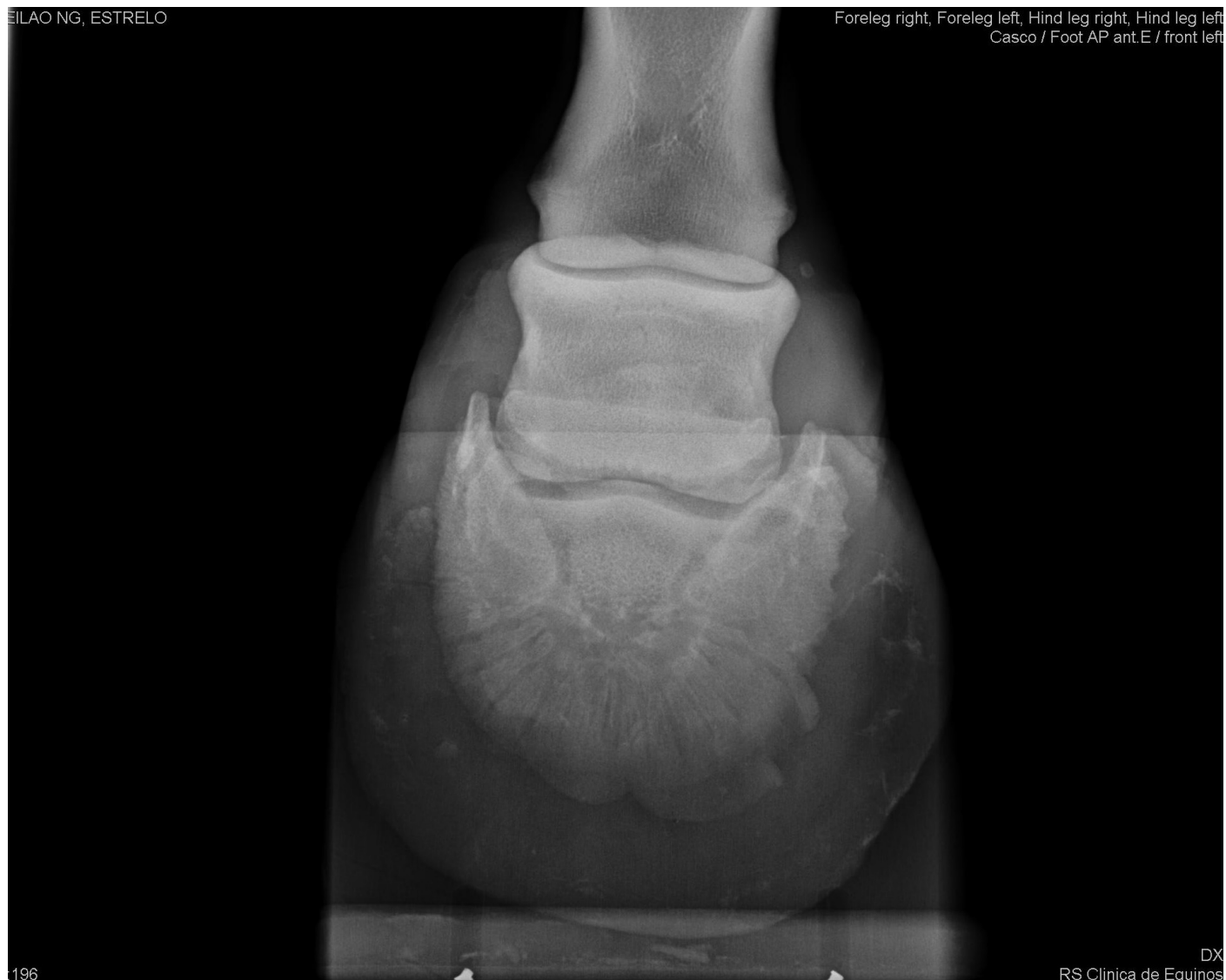

196

DX
RS Clínica de Equinos

LOTE: 13 **MACHO**



ESTRELO DAS UMBURANAS

EMERALD VAN T RUYTERSHOF X BELLE-DE-JOUR DA SANTA HELENA

EXAMES DE RAIO X



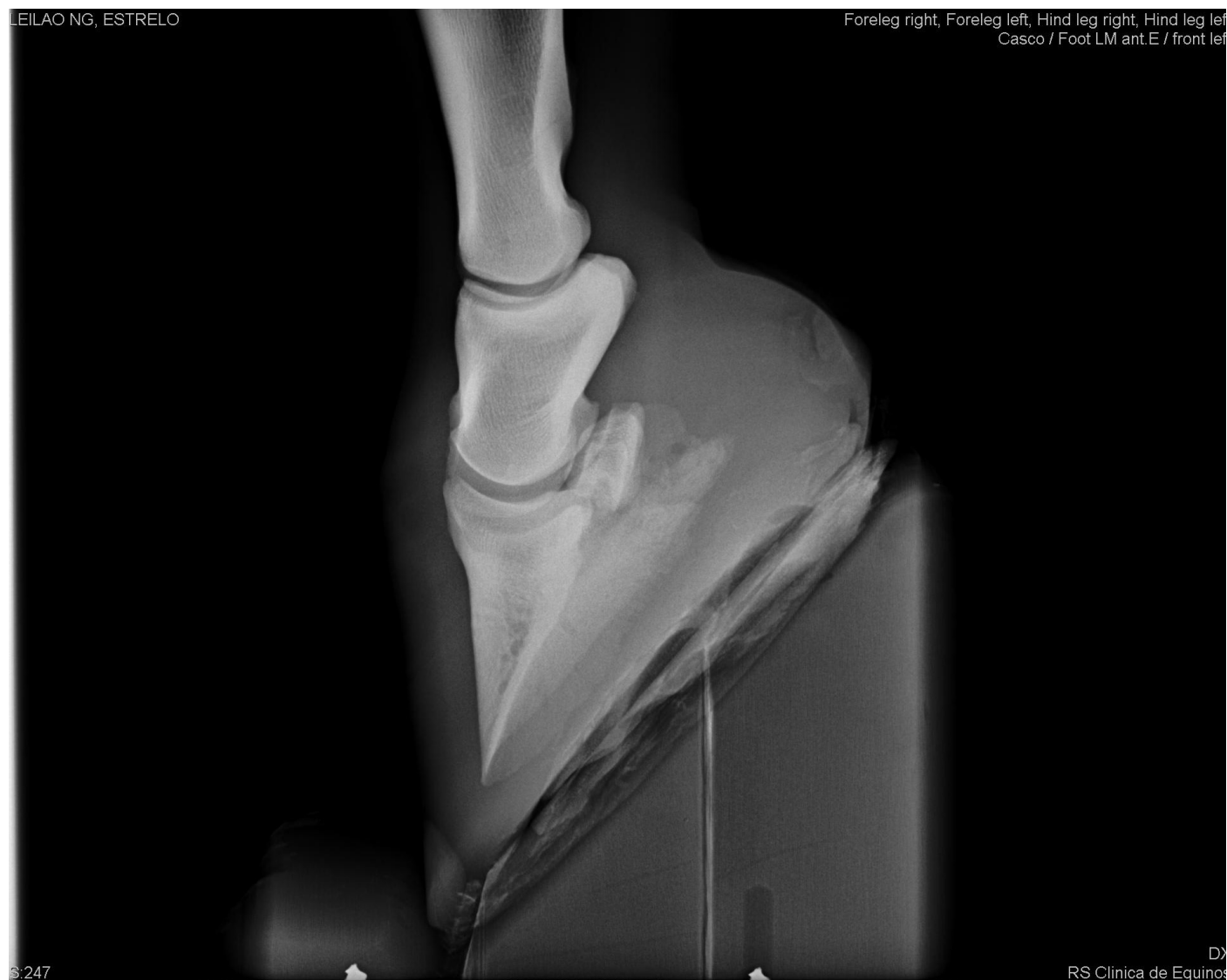

LOTE: 13 **MACHO**



ESTRELO DAS UMBURANAS

EMERALD VAN T RUYTERSHOF X BELLE-DE-JOUR DA SANTA HELENA

EXAMES DE RAIO X



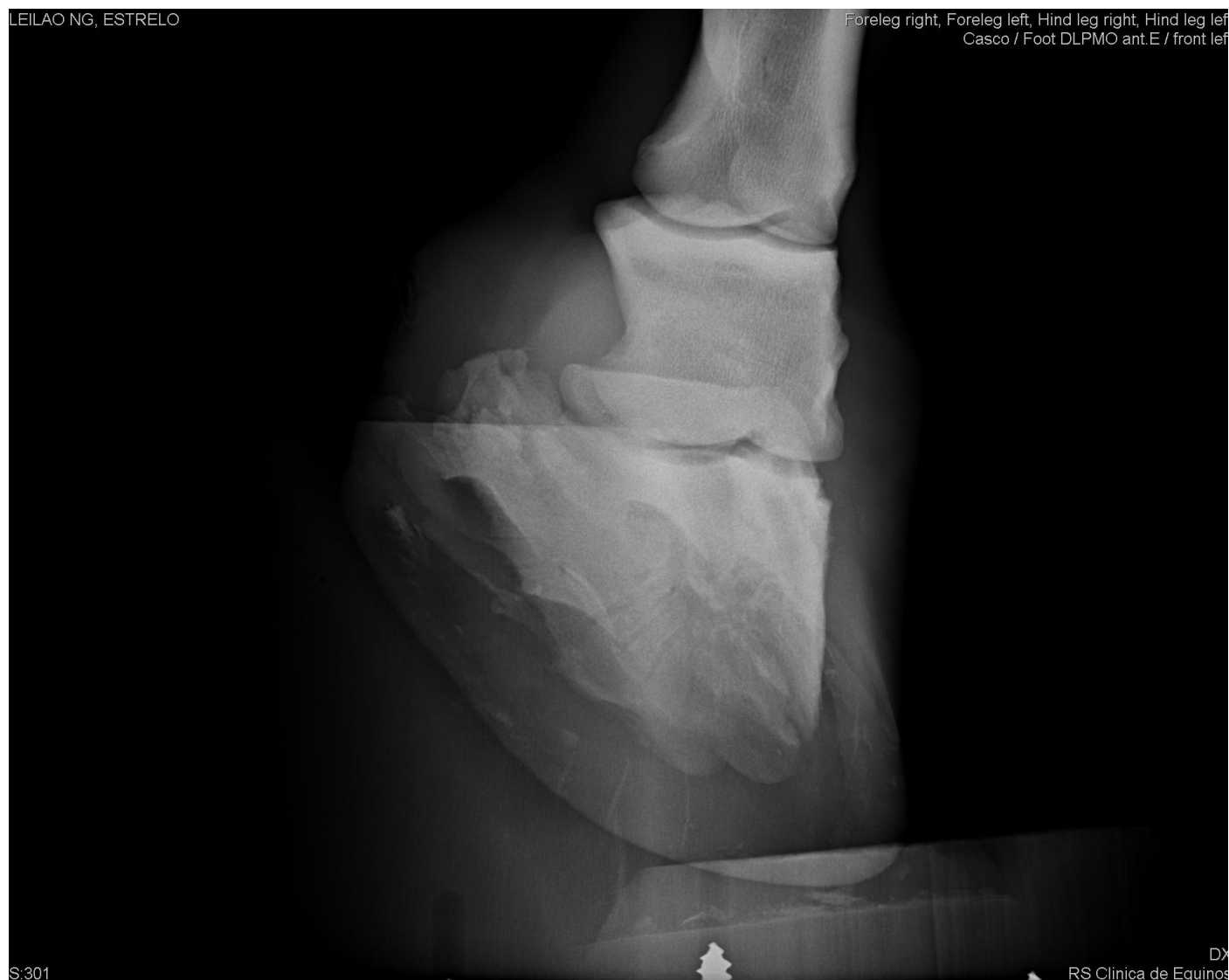

LOTE: 13 **MACHO**



ESTRELO DAS UMBURANAS

EMERALD VAN T RUYTERSHOF X BELLE-DE-JOUR DA SANTA HELENA

EXAMES DE RAIO X



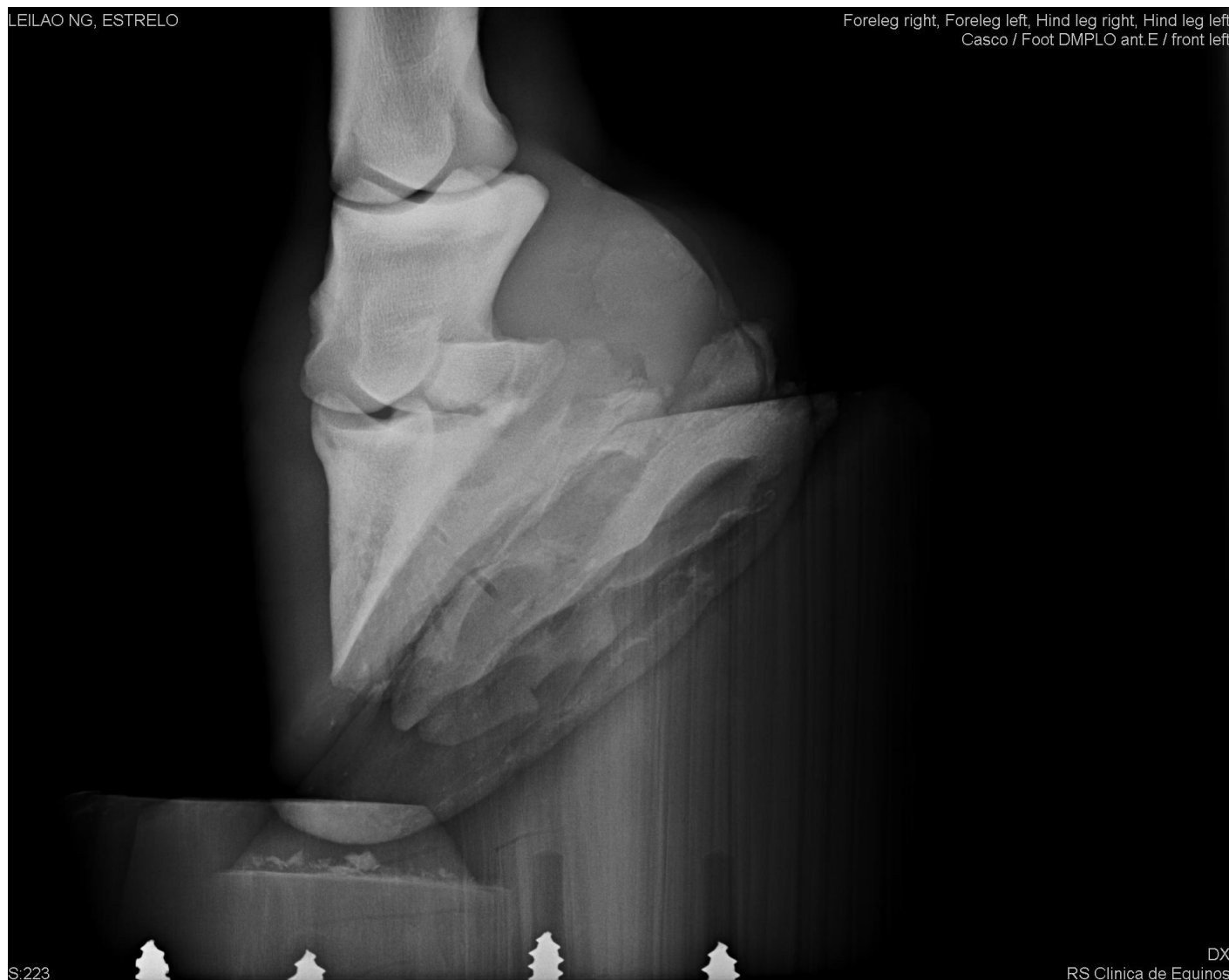

LOTE: 13 **MACHO**



ESTRELO DAS UMBURANAS

EMERALD VAN T RUYTERSHOF X BELLE-DE-JOUR DA SANTA HELENA

EXAMES DE RAIO X



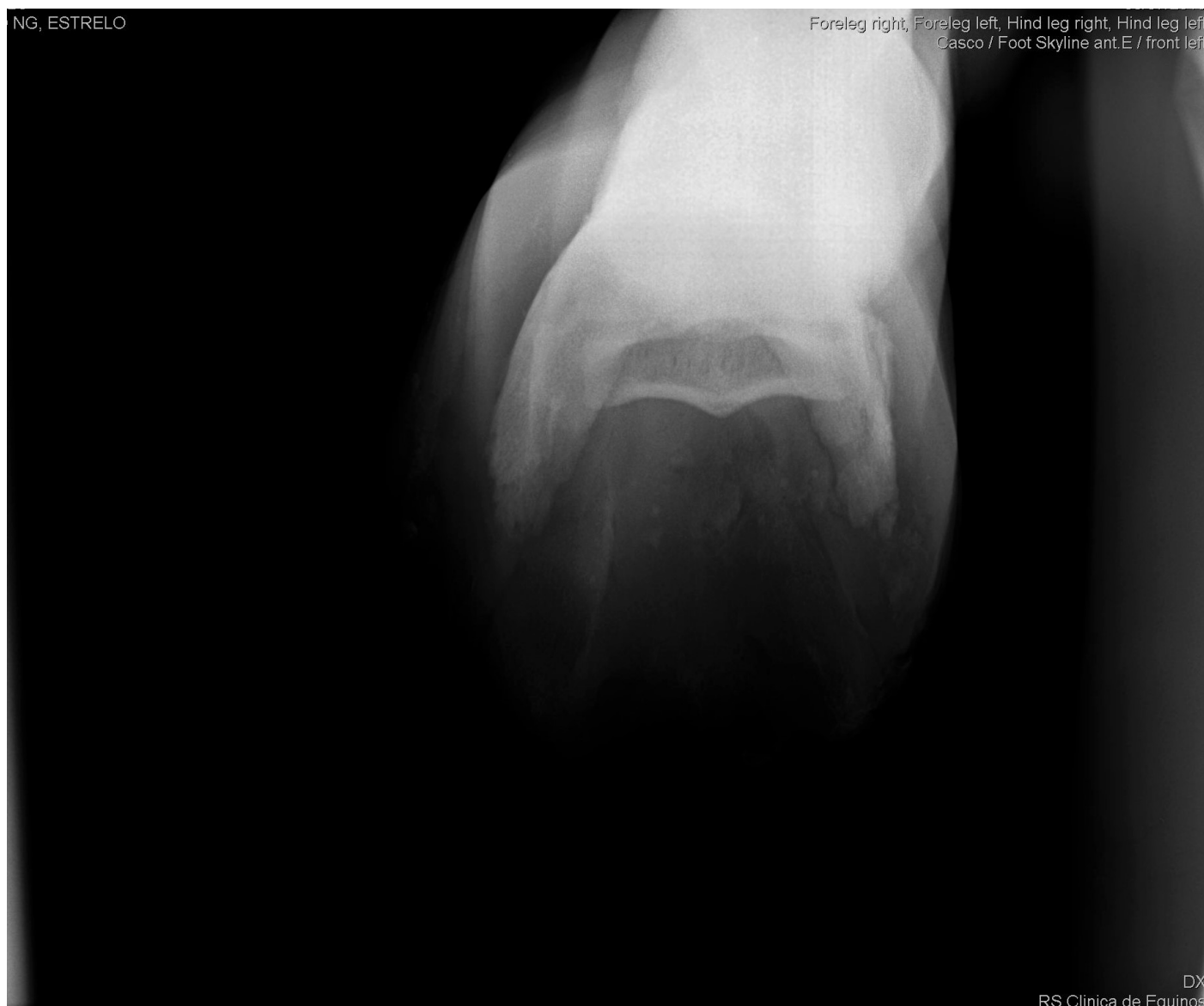

DX
RS Clínica de Equinos

LOTE: 13 **MACHO**





ESTRELO DAS UMBURANAS

EMERALD VAN T RUYTERSHOF X BELLE-DE-JOUR DA SANTA HELENA

EXAMES DE RAIO X



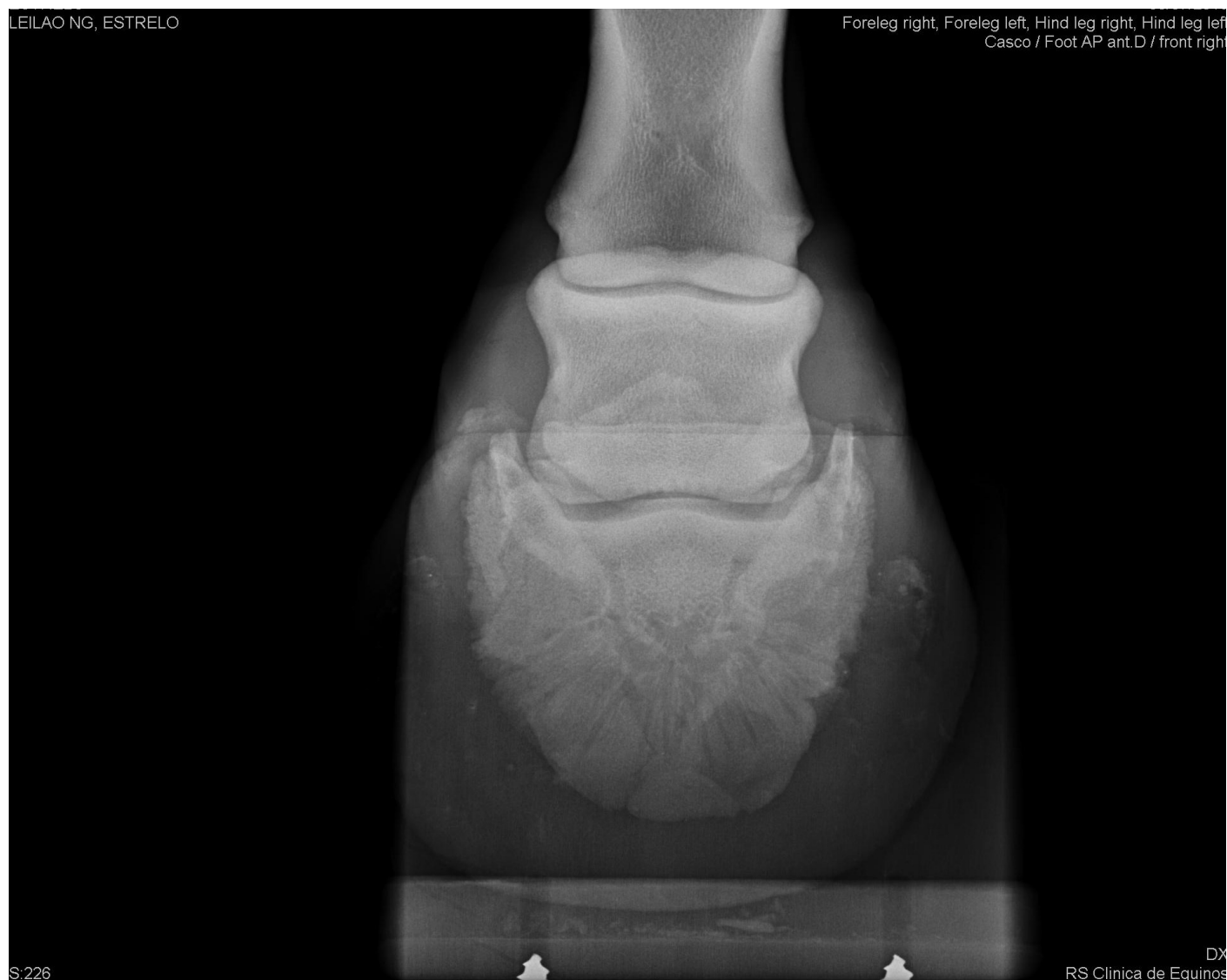

LOTE: 13 **MACHO**





ESTRELO DAS UMBURANAS

EMERALD VAN T RUYTERSHOF X BELLE-DE-JOUR DA SANTA HELENA

EXAMES DE RAIO X



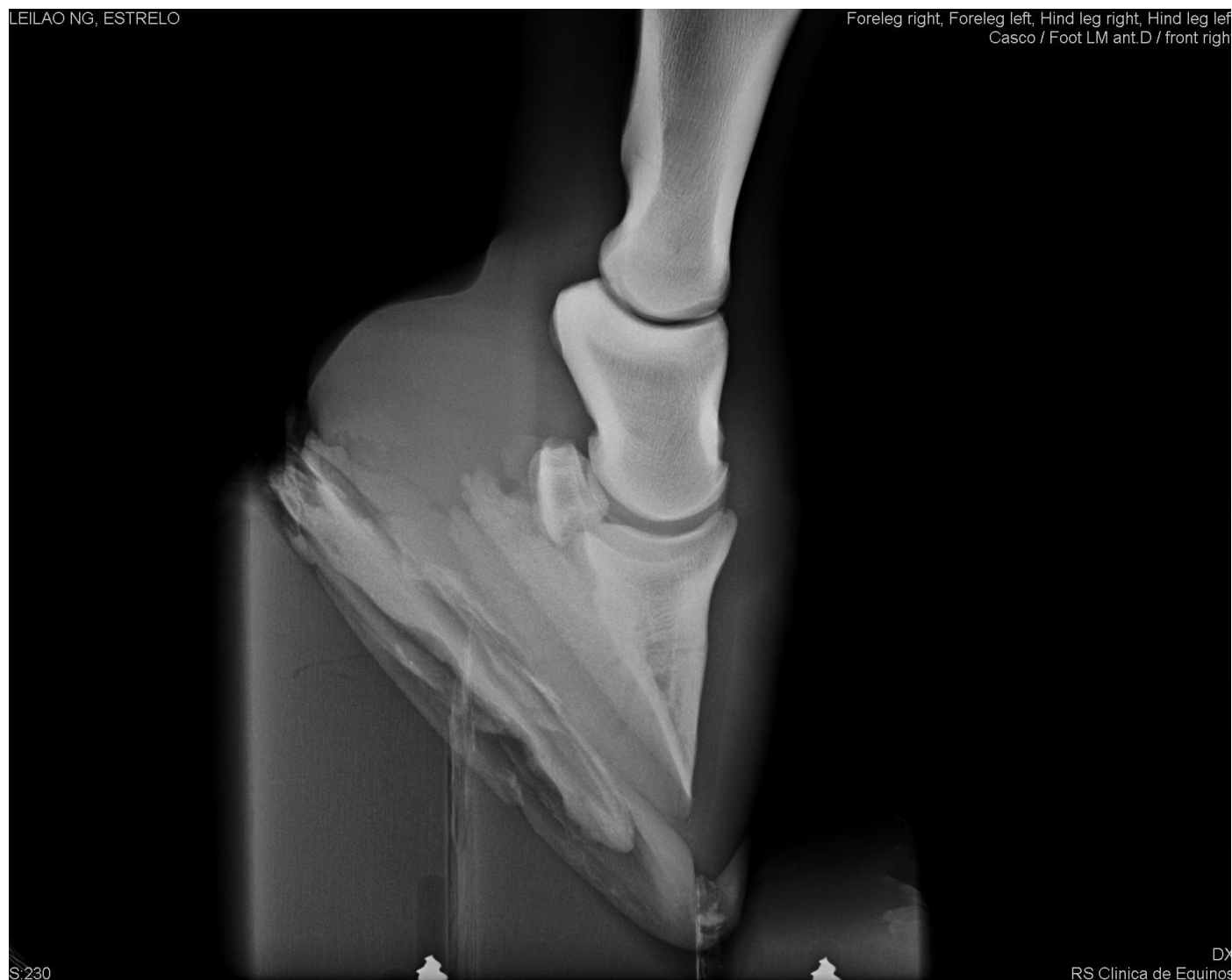

LOTE: 13 **MACHO**





ESTRELO DAS UMBURANAS

EMERALD VAN T RUYTERSHOF X BELLE-DE-JOUR DA SANTA HELENA

EXAMES DE RAIO X

NG, ESTRELO

Foreleg right, Foreleg left, Hind leg right, Hind leg left
Casco / Foot DLPMO ant.D / front right



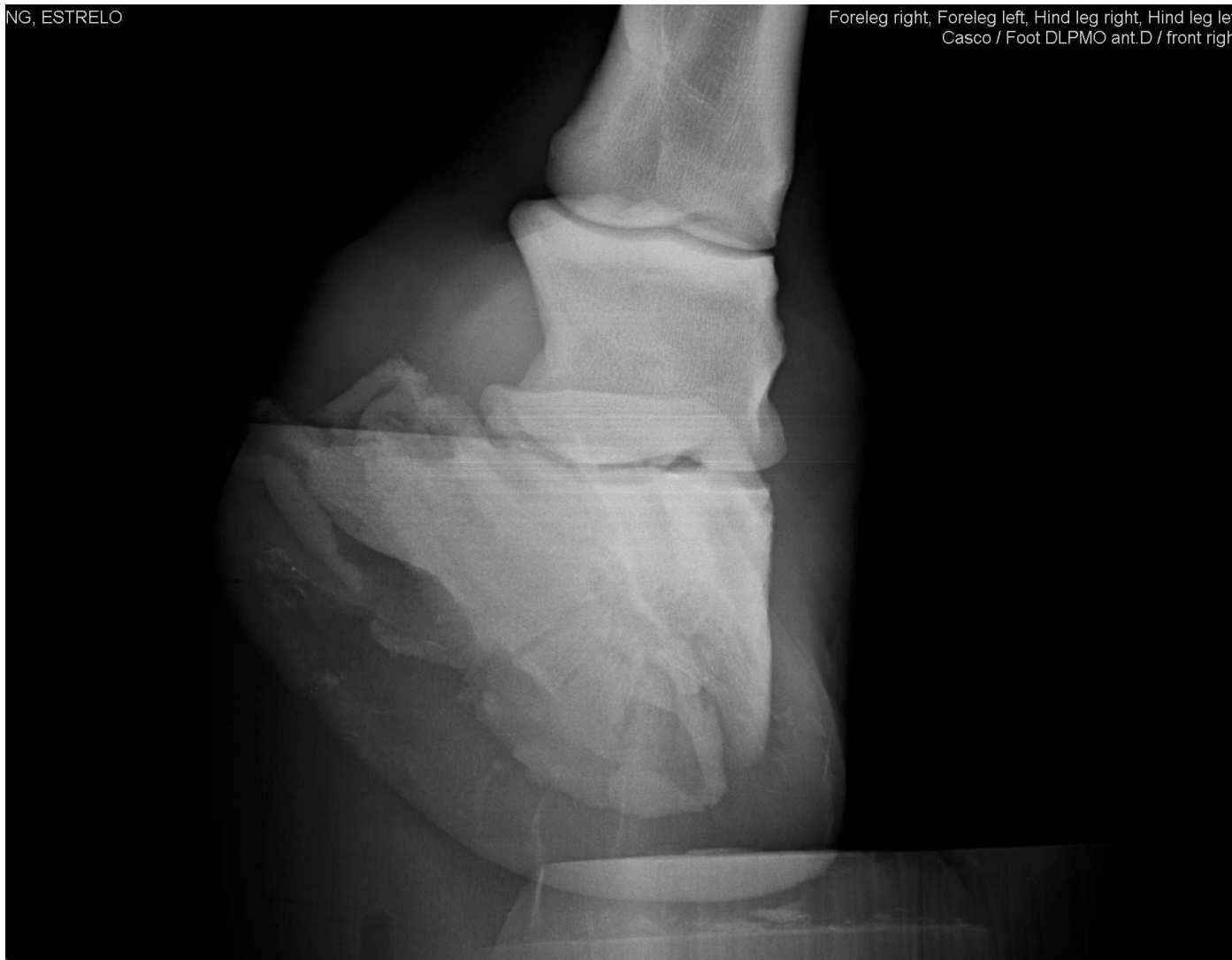

LOTE: 13 **MACHO**





ESTRELO DAS UMBURANAS

EMERALD VAN T RUYTERSHOF X BELLE-DE-JOUR DA SANTA HELENA

EXAMES DE RAIO X

LEILAO NG, ESTRELO

Foreleg right, Foreleg left, Hind leg right, Hind leg left
Casco / Foot DMPLO ant.D / front right



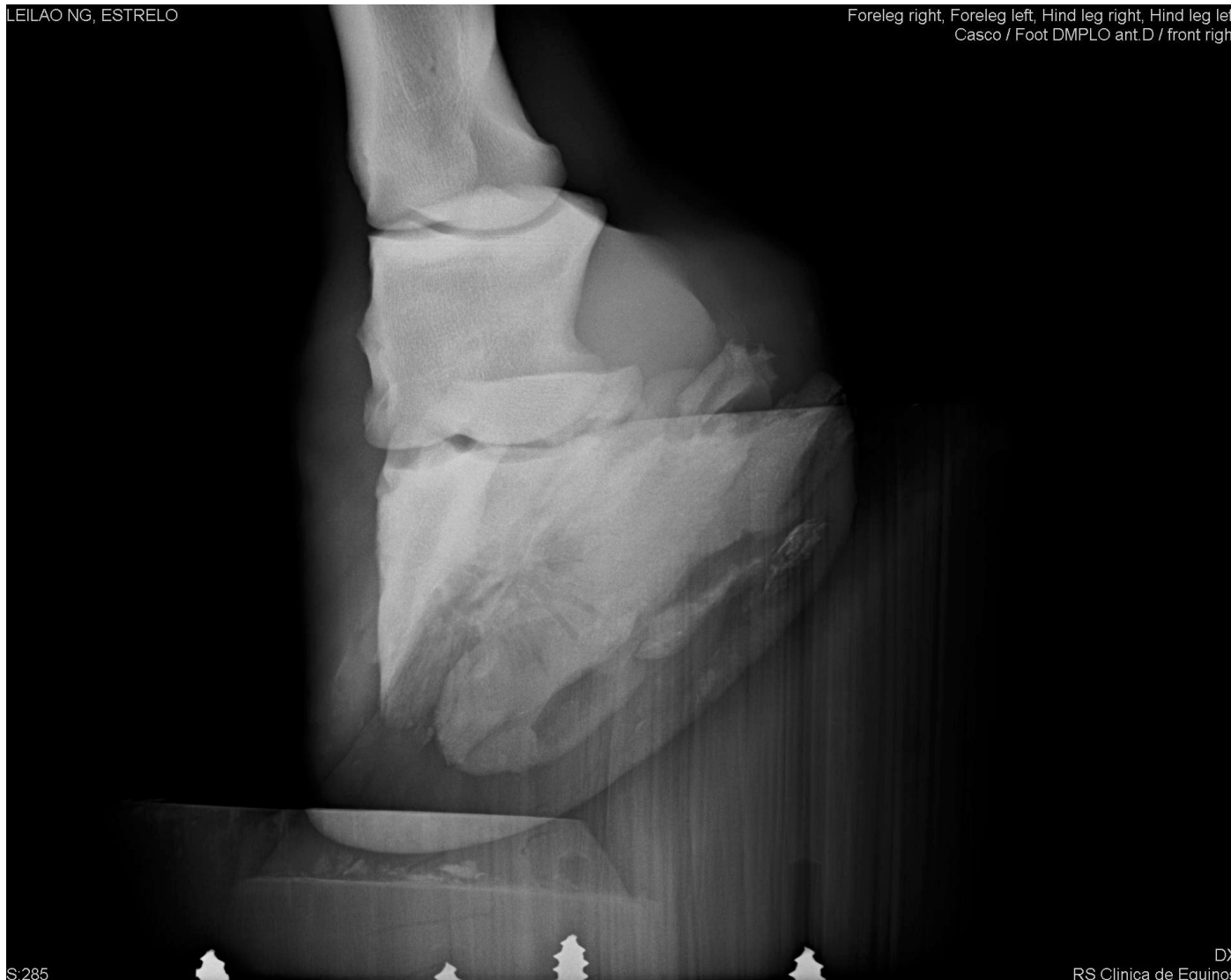

S:285

DX
RS Clinica de Equinos

LOTE: 13 **MACHO**





ESTRELO DAS UMBURANAS

EMERALD VAN T RUYTERSHOF X BELLE-DE-JOUR DA SANTA HELENA

EXAMES DE RAIO X



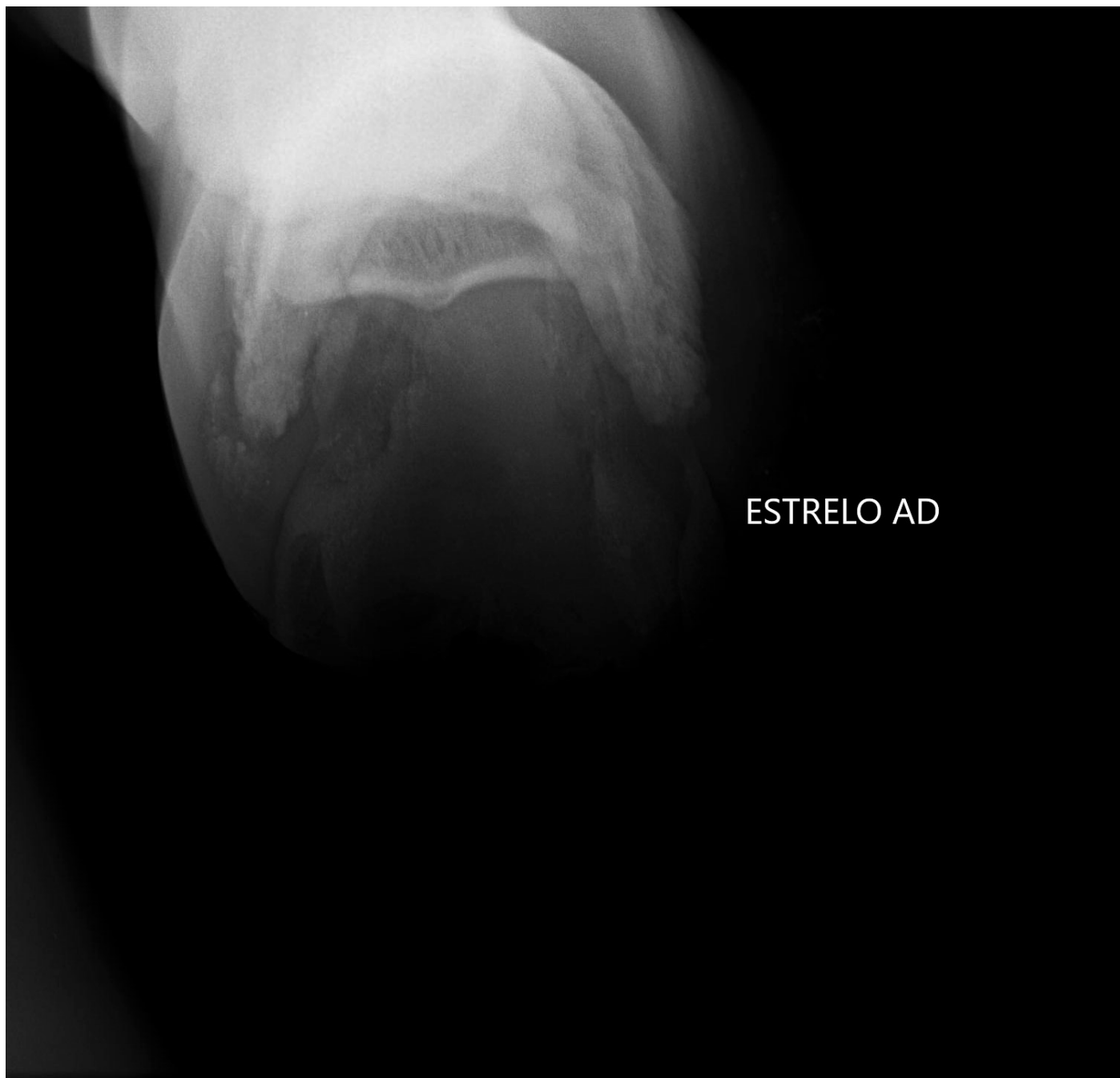

LOTE: 13 **MACHO**





ESTRELO DAS UMBURANAS

EMERALD VAN T RUYTERSHOF X BELLE-DE-JOUR DA SANTA HELENA

EXAMES DE RAIO X



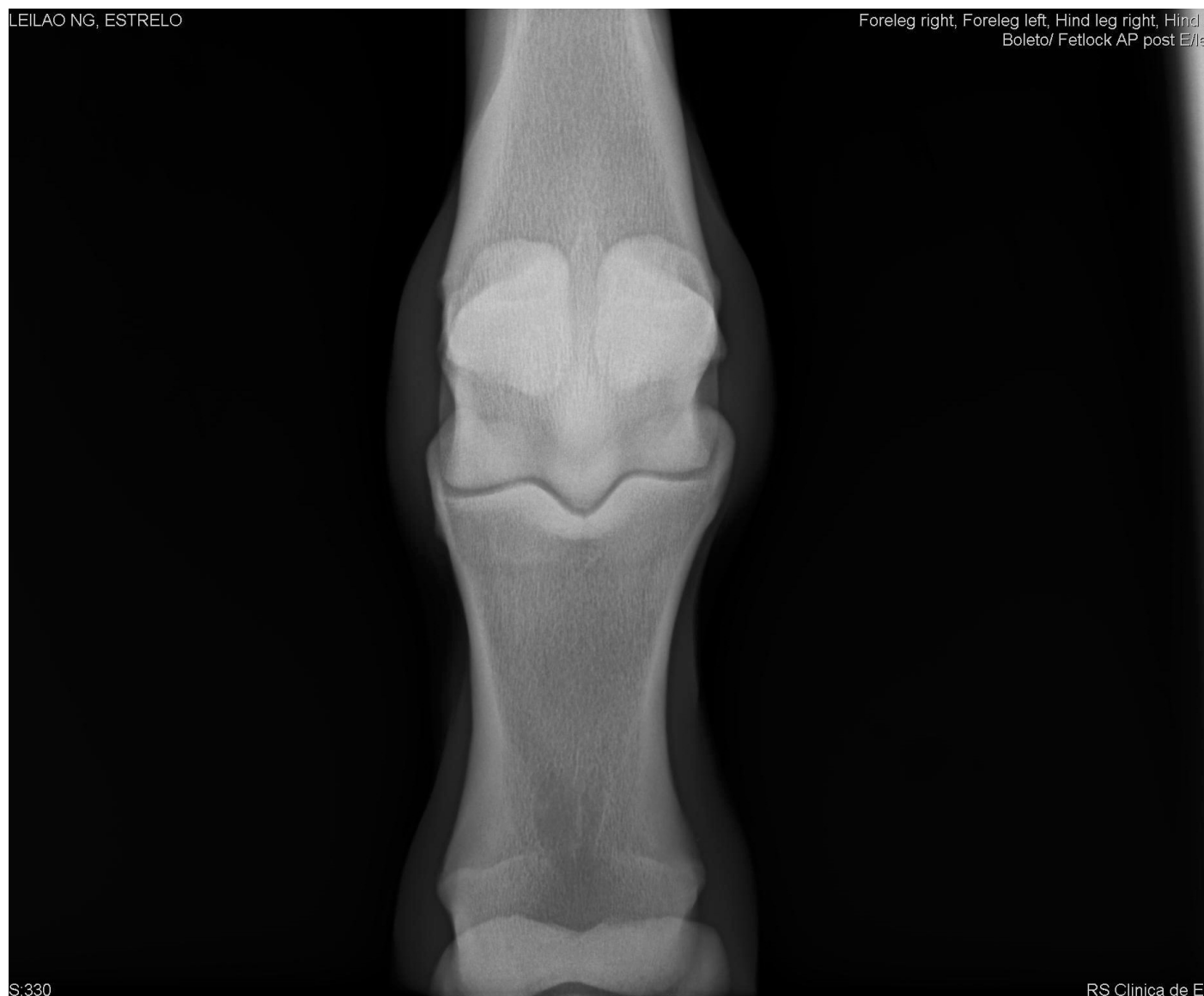

LOTE: 13 **MACHO**





ESTRELO DAS UMBURANAS

EMERALD VAN T RUYTERSHOF X BELLE-DE-JOUR DA SANTA HELENA

EXAMES DE RAIO X

NG, ESTRELO

Foreleg right, Foreleg left, Hind leg right, Hind leg left
Boleto/ Fetlock LM post E/left hind



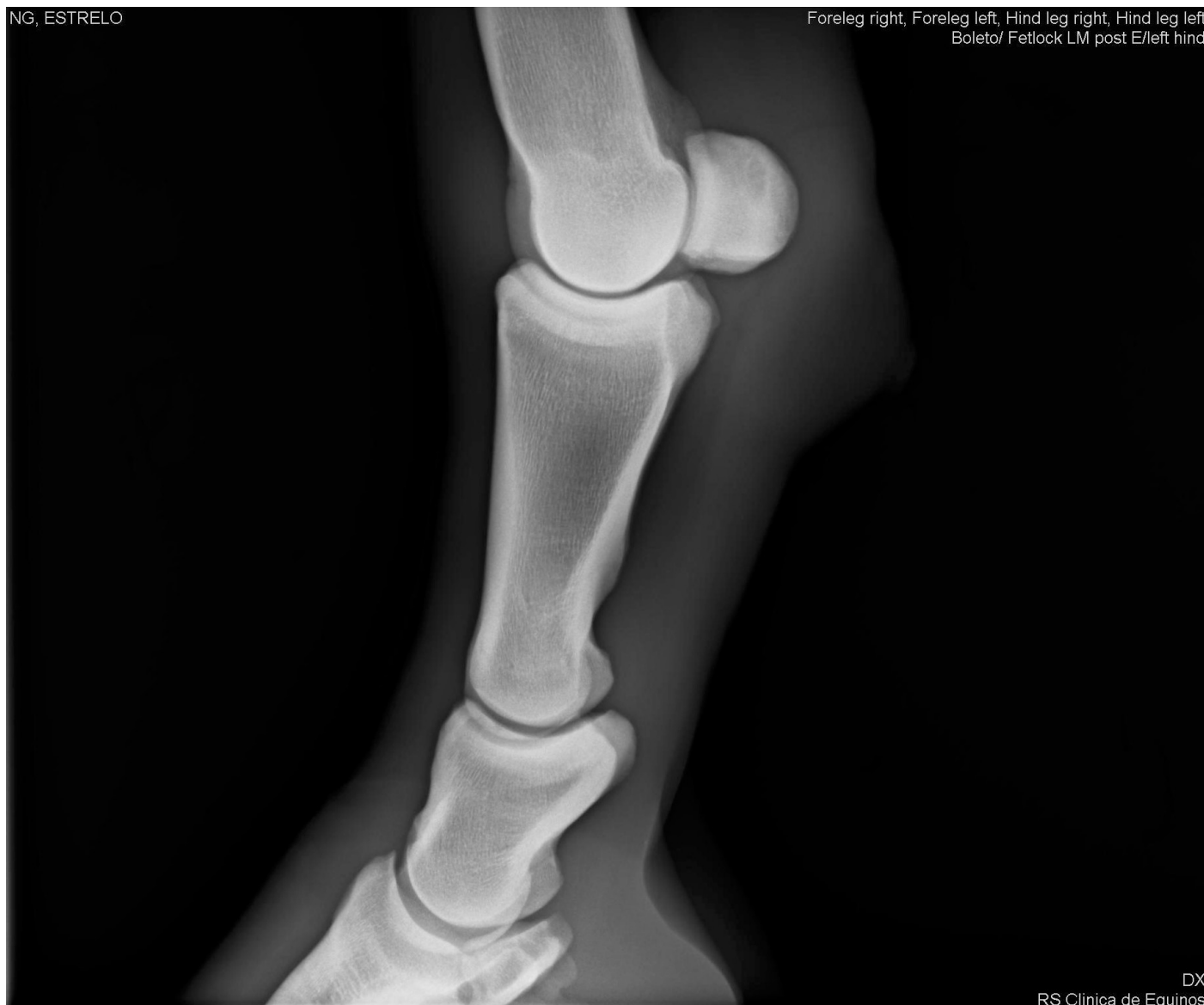

DX
RS Clínica de Equinos

LOTE: 13 **MACHO**





ESTRELO DAS UMBURANAS

EMERALD VAN T RUYTERSHOF X BELLE-DE-JOUR DA SANTA HELENA

EXAMES DE RAIO X

LEILAO NG, ESTRELO

Foreleg right, Foreleg left, Hind leg right, Hind leg left
Boleto/ Fetlock DLPMO post E/left hind



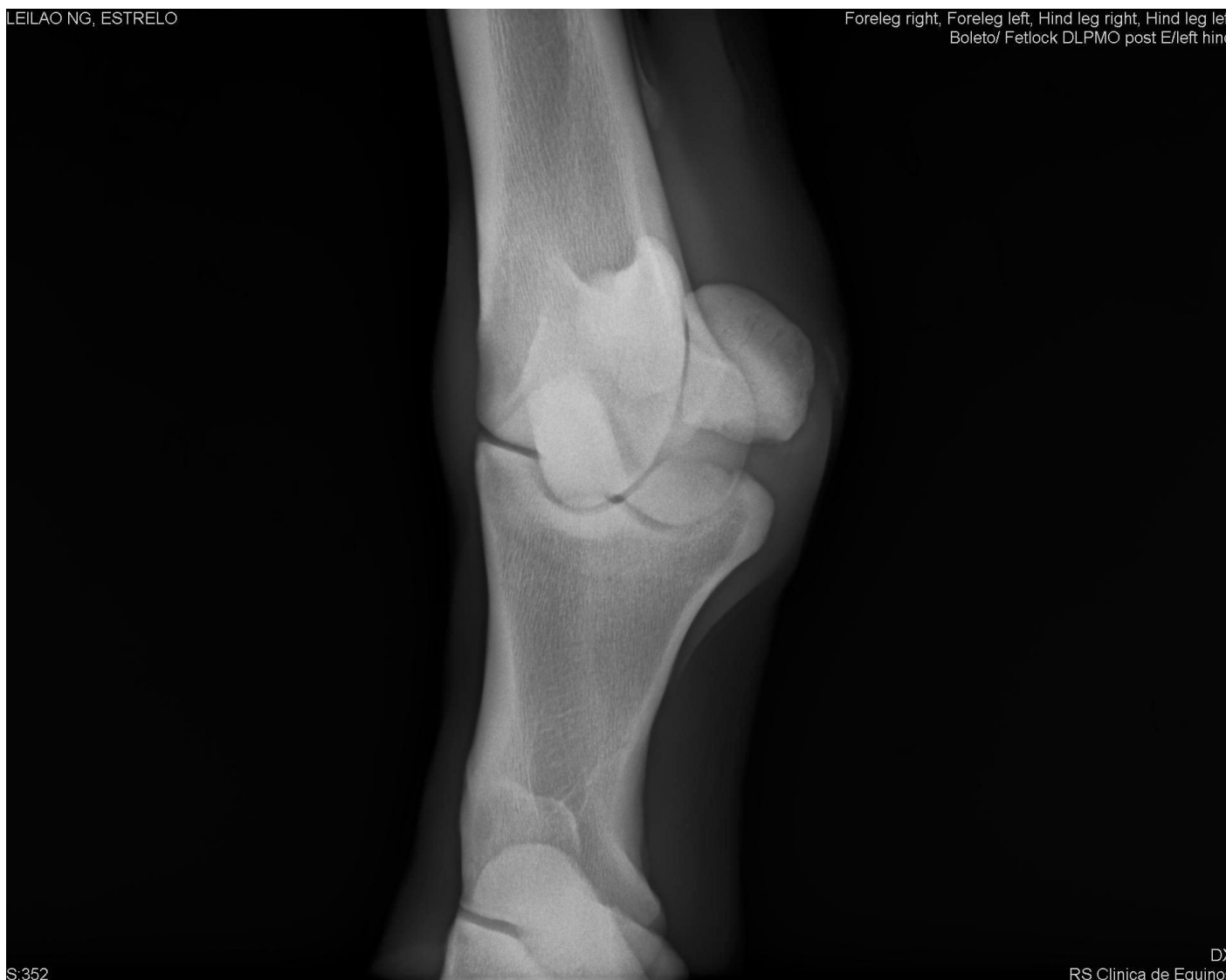

S:352

DX
RS Clínica de Equinos

LOTE: 13 **MACHO**





ESTRELO DAS UMBURANAS

EMERALD VAN T RUYTERSHOF X BELLE-DE-JOUR DA SANTA HELENA

EXAMES DE RAIO X

LEILAO NG, ESTRELO

Foreleg right, Foreleg left, Hind leg right, Hind leg left
Boleto/ Fetlock DMPLO post E/left hind



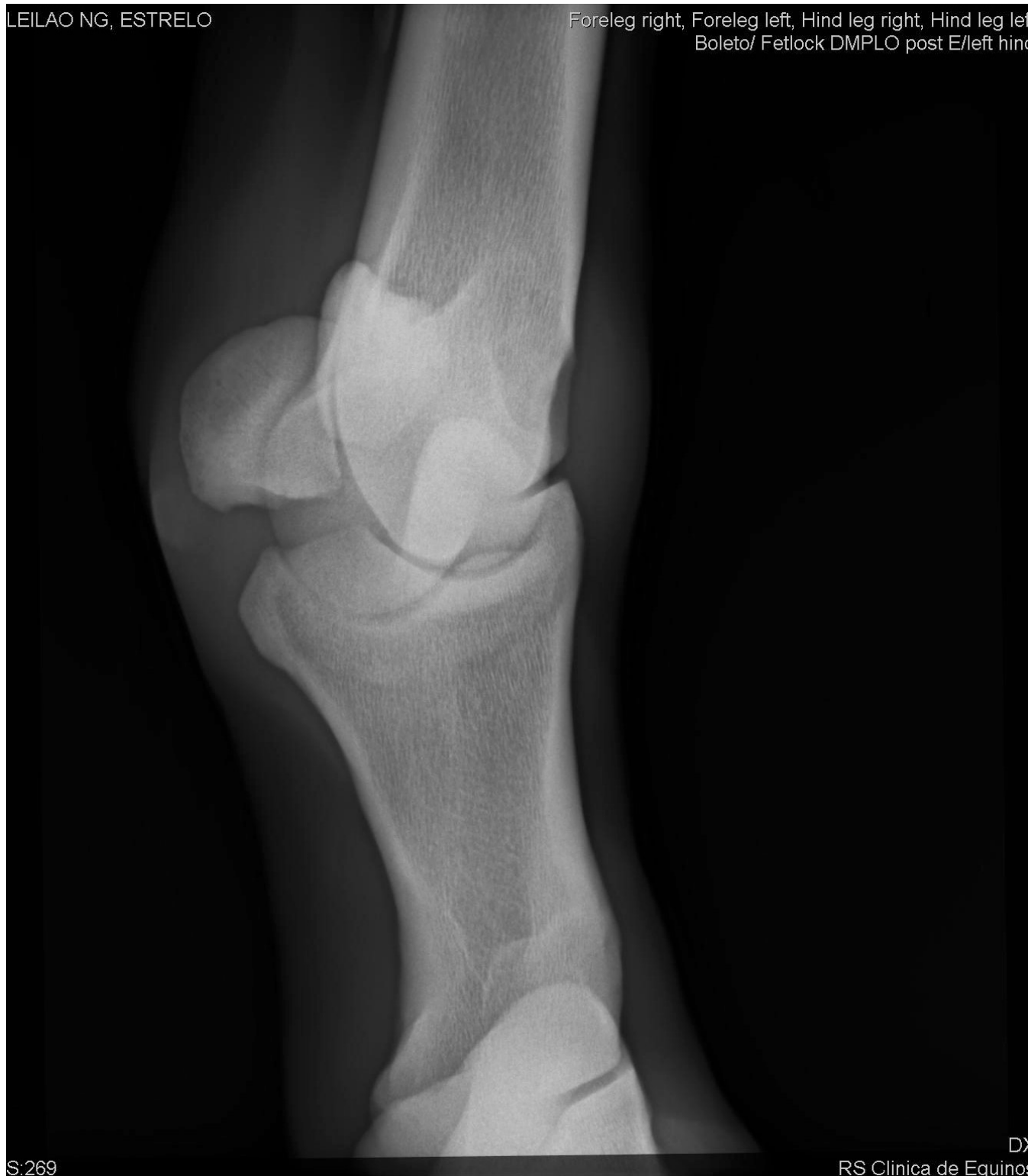

S:269

DX
RS Clínica de Equinos

LOTE: 13 **MACHO**



ESTRELO DAS UMBURANAS

EMERALD VAN T RUYTERSHOF X BELLE-DE-JOUR DA SANTA HELENA

EXAMES DE RAIOS X



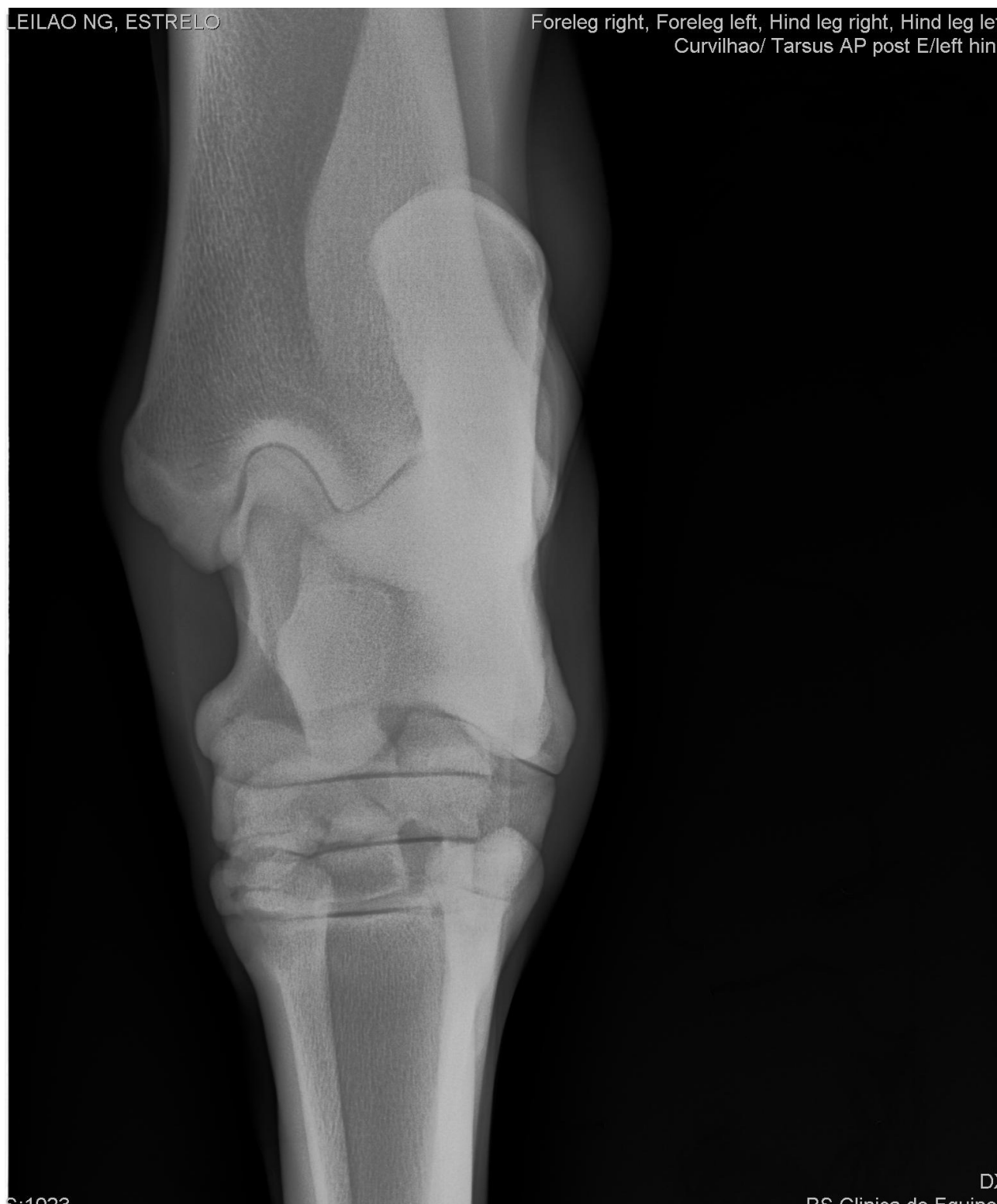

S:1023

BS Clínica de Equinos

LOTE: 13 **MACHO**



ESTRELO DAS UMBURANAS

EMERALD VAN T RUYTERSHOF X BELLE-DE-JOUR DA SANTA HELENA

EXAMES DE RAIO X



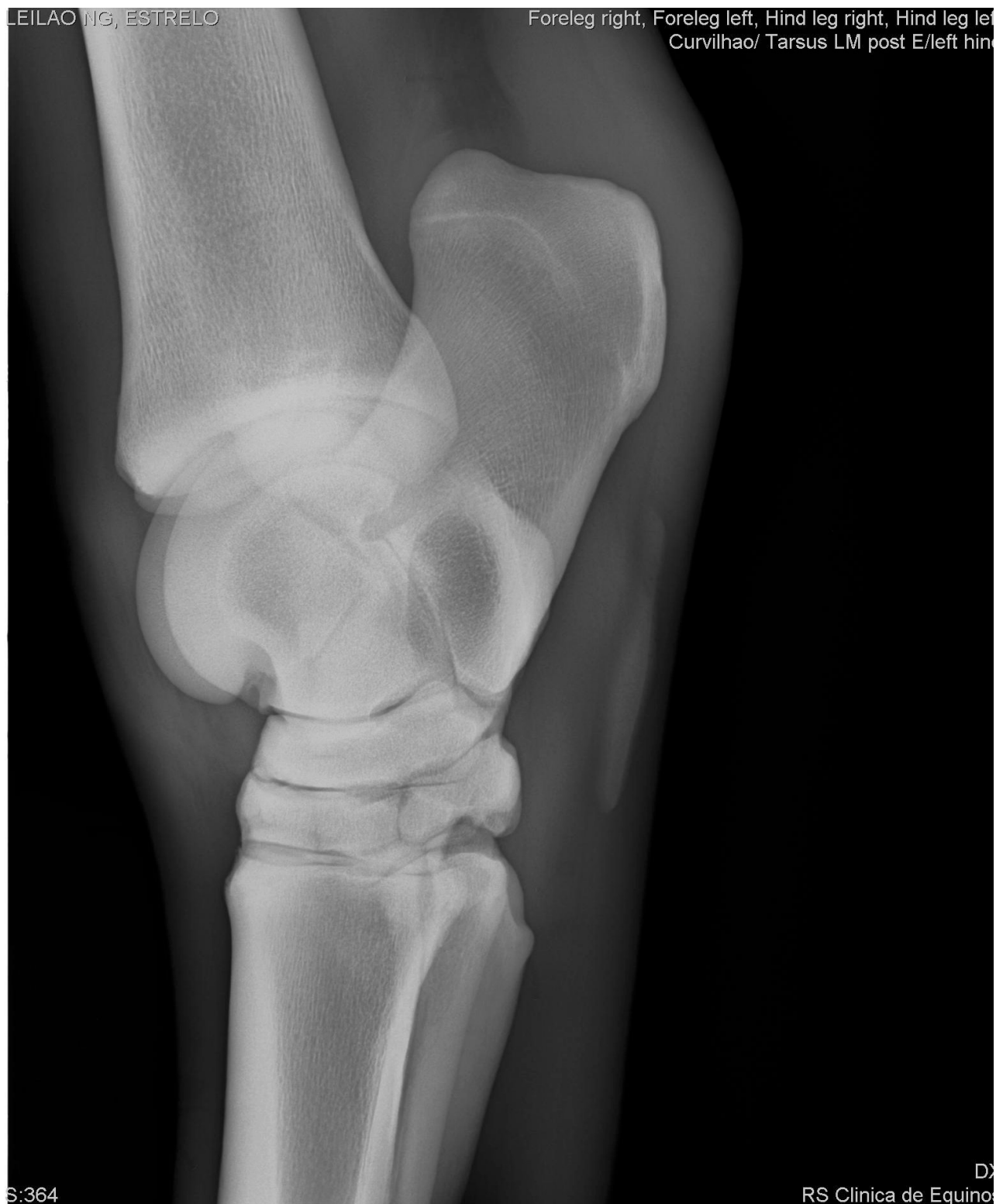

LOTE: 13 **MACHO**



ESTRELO DAS UMBURANAS

EMERALD VAN T RUYTERSHOF X BELLE-DE-JOUR DA SANTA HELENA

EXAMES DE RAIO X

LEILAO NG, ESTRELO

Foreleg right, Foreleg left, Hind leg right, Hind leg left
Curvilhao/ Tarsus DLPMO post E/left hind



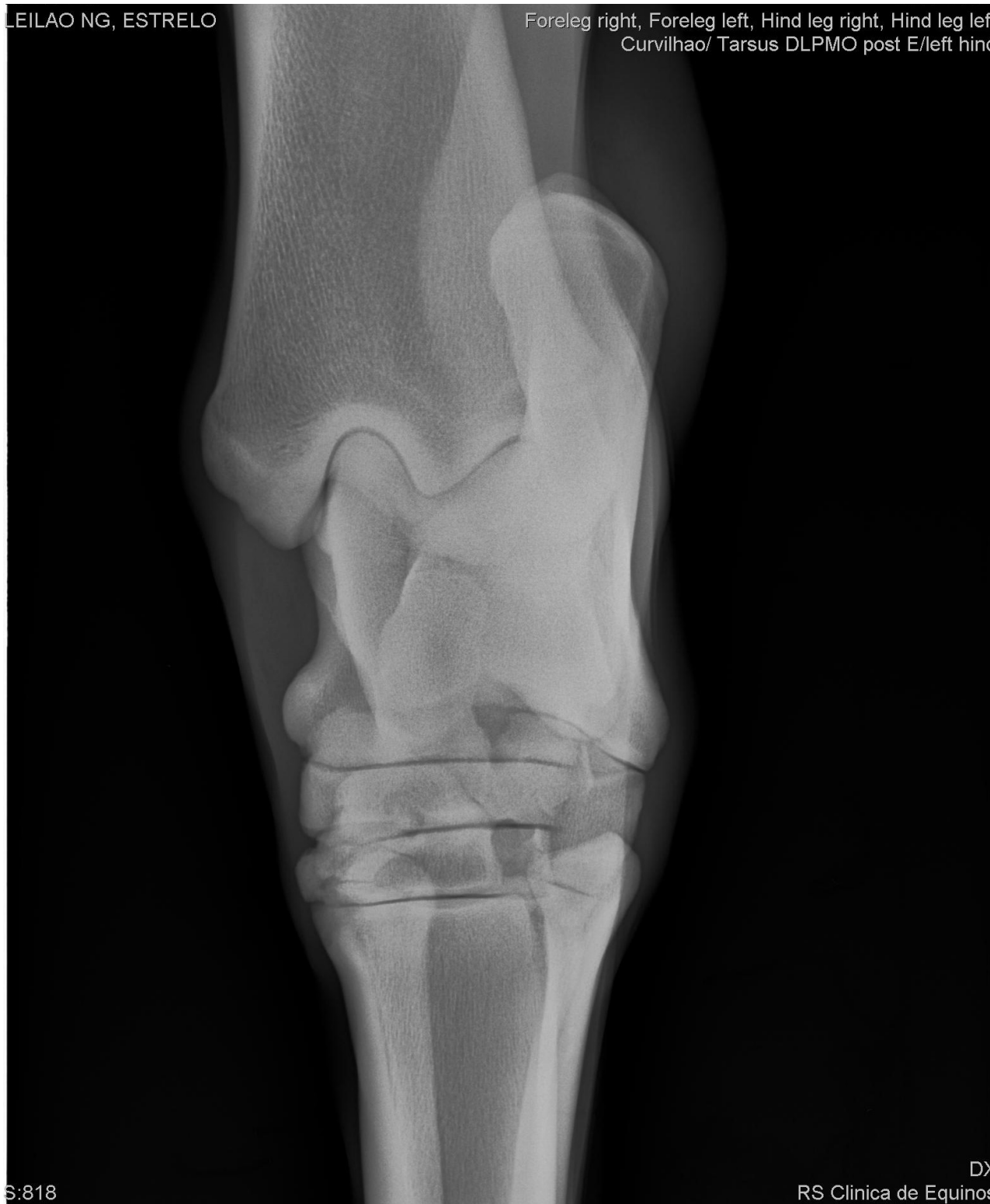

S:818

DX
RS Clinica de Equinos

LOTE: 13 **MACHO**





ESTRELO DAS UMBURANAS

EMERALD VAN T RUYTERSHOF X BELLE-DE-JOUR DA SANTA HELENA

EXAMES DE RAIO X

LEILAO NG, ESTRELO

Foreleg right, Foreleg left, Hind leg right, Hind leg left
Curvilhao/ Tarsus DMPLO post E/left hind



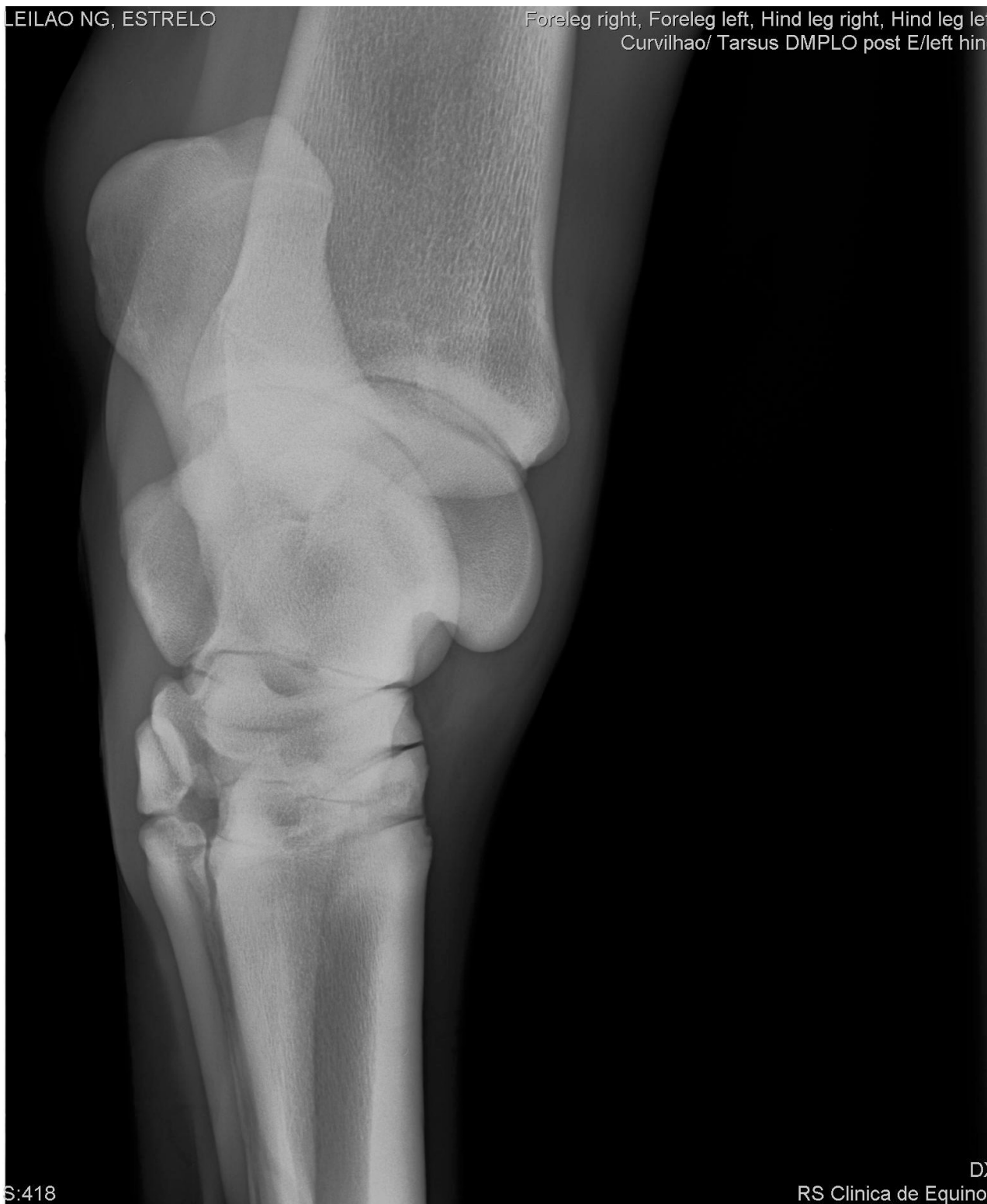

S:418

DX
RS Clinica de Equinos

LOTE: 13 **MACHO**





ESTRELO DAS UMBURANAS

EMERALD VAN T RUYTERSHOF X BELLE-DE-JOUR DA SANTA HELENA

EXAMES DE RAIO X



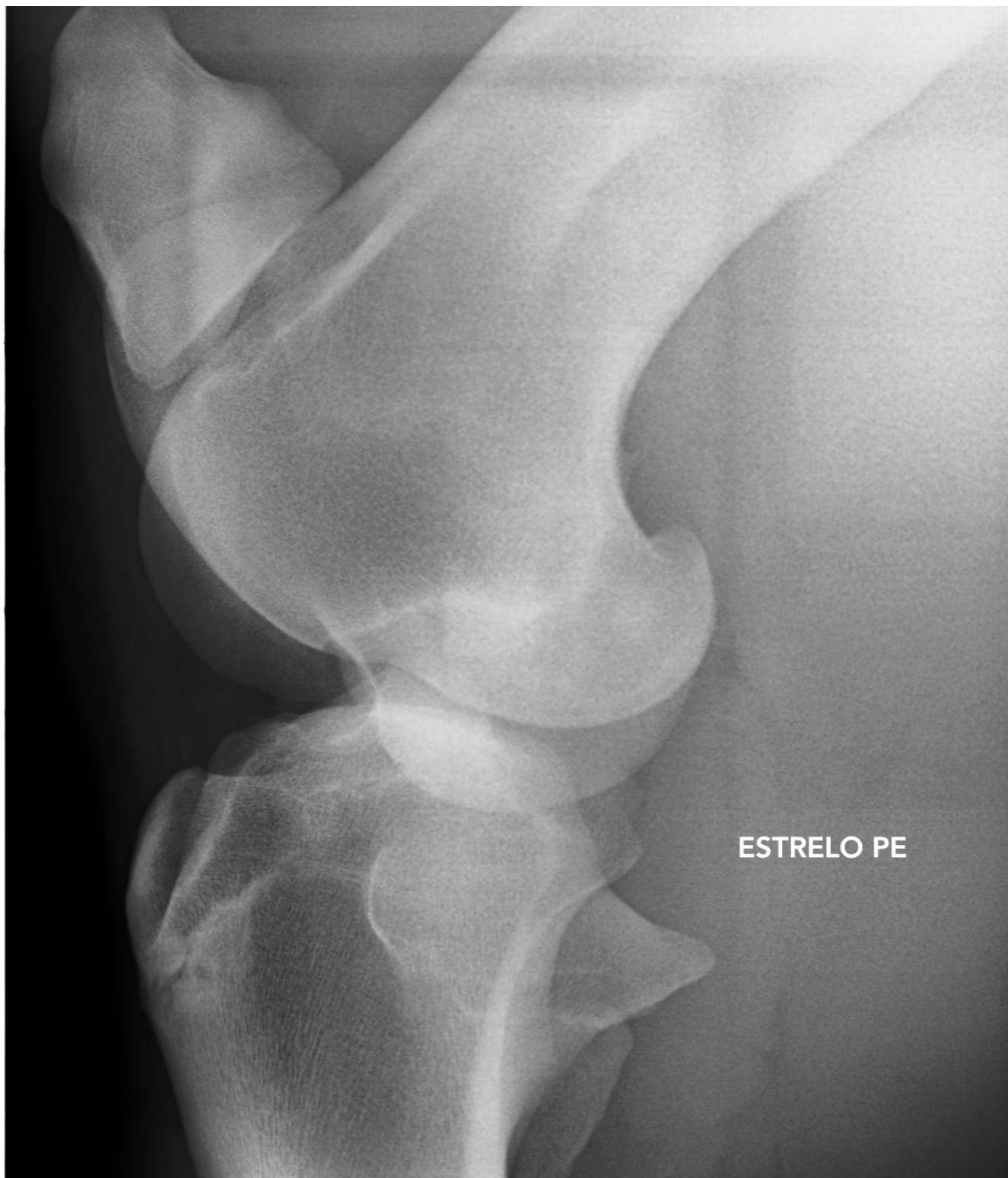

ESTRELO PE

LOTE: 13 **MACHO**





ESTRELO DAS UMBURANAS

EMERALD VAN T RUYTERSHOF X BELLE-DE-JOUR DA SANTA HELENA

EXAMES DE RAIO X



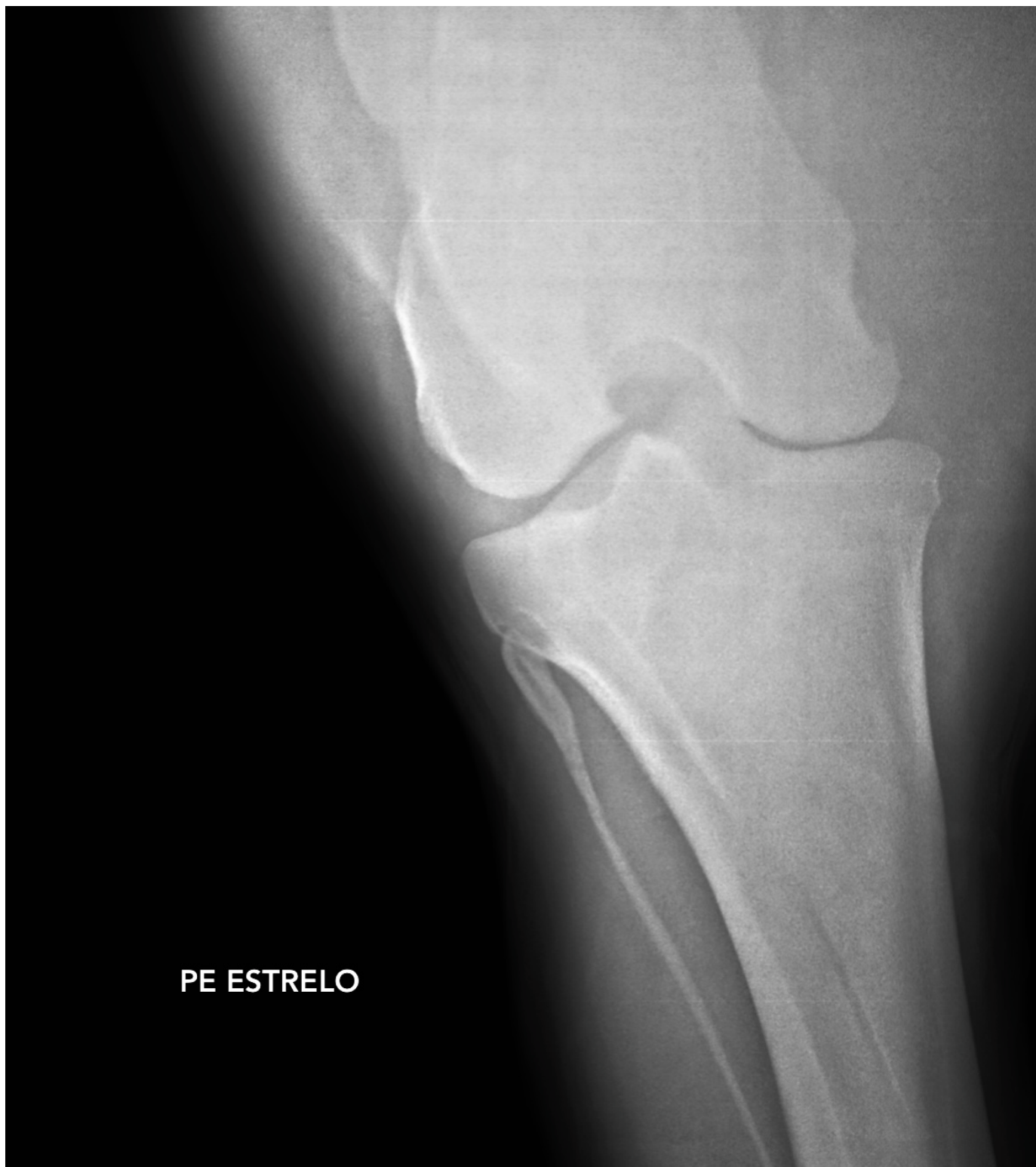

PE ESTRELO

LOTE: 13 **MACHO**





ESTRELO DAS UMBURANAS

EMERALD VAN T RUYTERSHOF X BELLE-DE-JOUR DA SANTA HELENA

EXAMES DE RAIO X



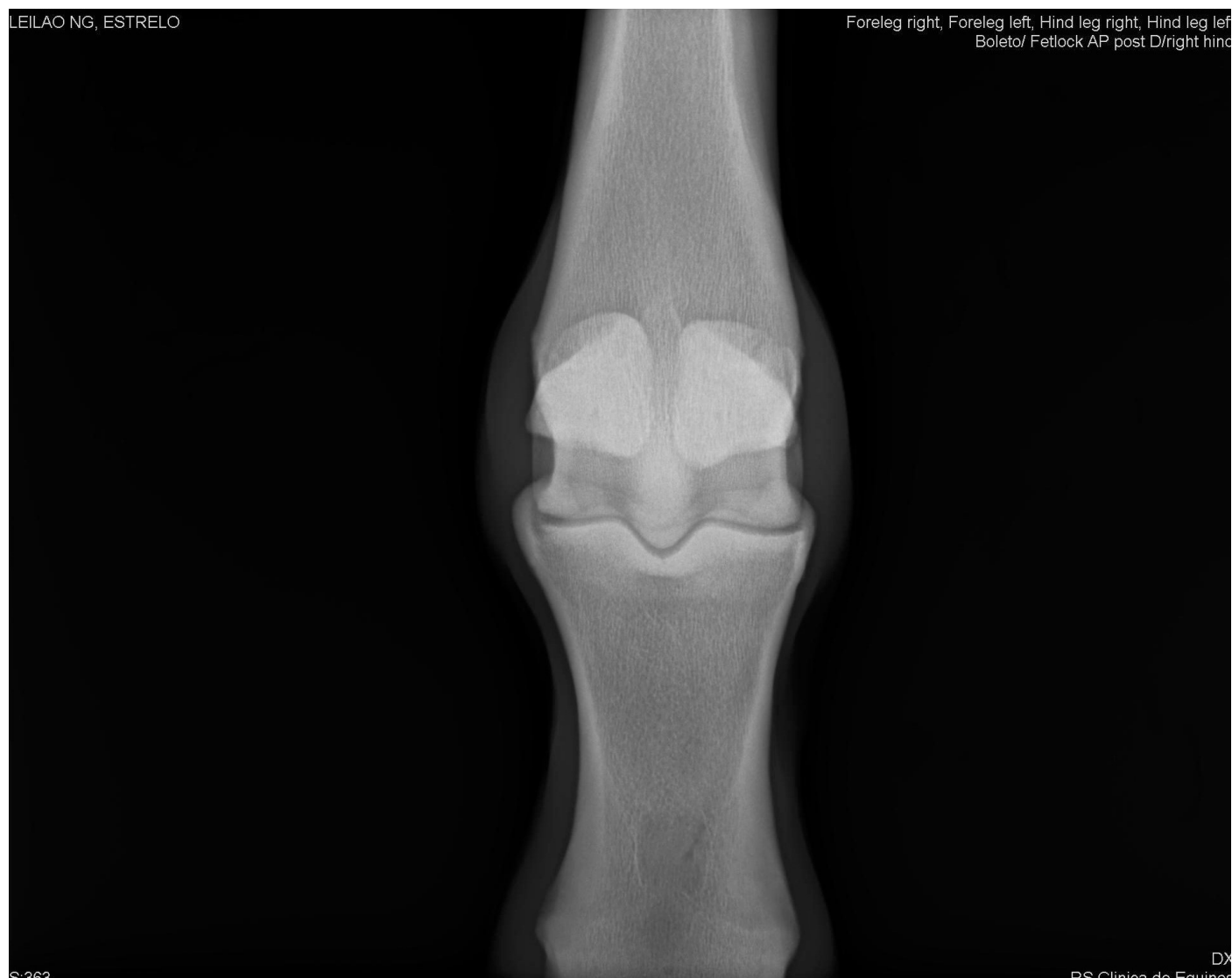

LOTE: 13 **MACHO**





ESTRELO DAS UMBURANAS

EMERALD VAN T RUYTERSHOF X BELLE-DE-JOUR DA SANTA HELENA

EXAMES DE RAIO X



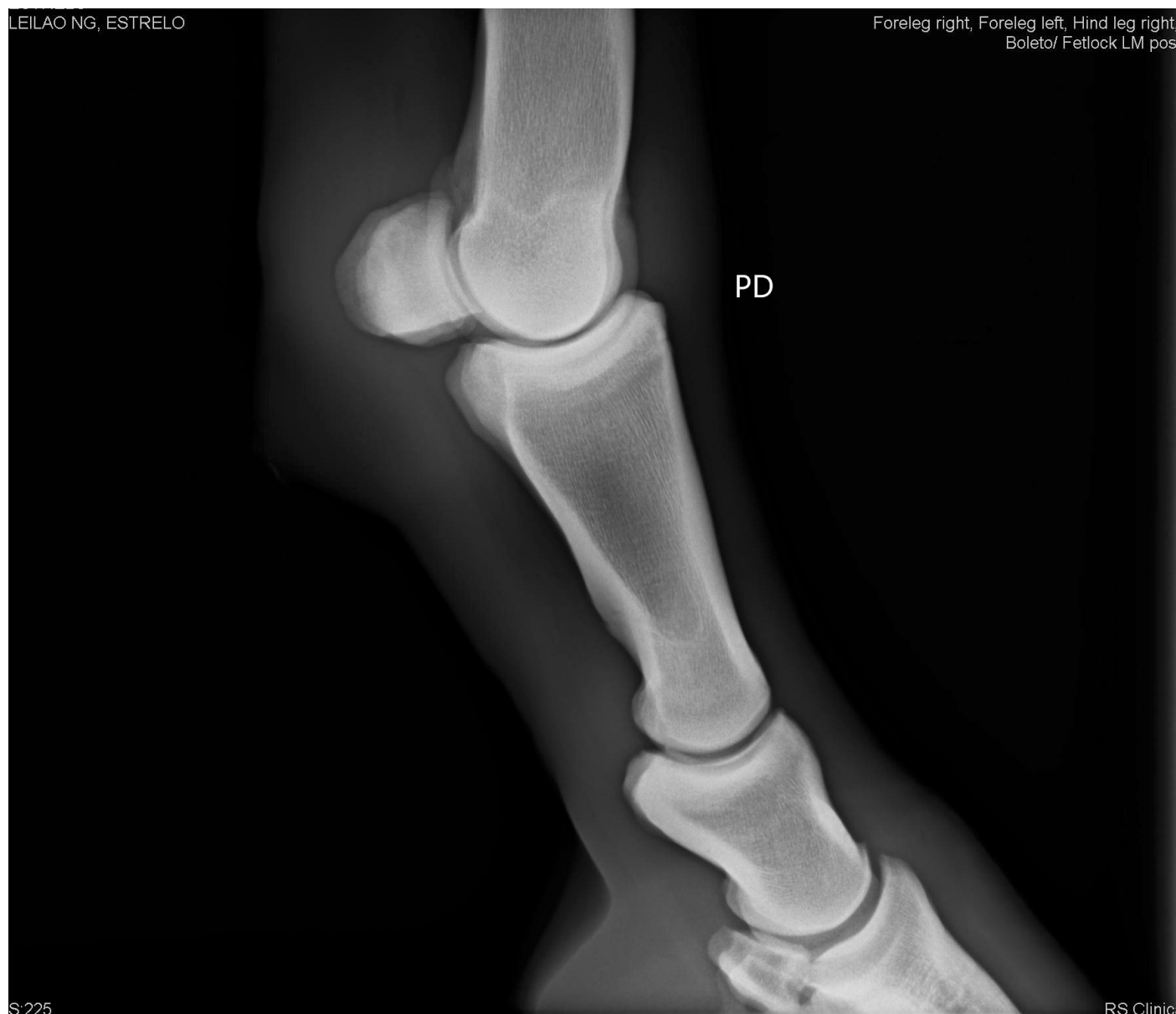

LOTE: 13 **MACHO**





ESTRELO DAS UMBURANAS

EMERALD VAN T RUYTERSHOF X BELLE-DE-JOUR DA SANTA HELENA

EXAMES DE RAIO X

LEILAO NG, ESTRELO

Foreleg right, Foreleg left, Hind leg right, Hind leg left
Boleto/ Fetlock DLPMO post D/right hind



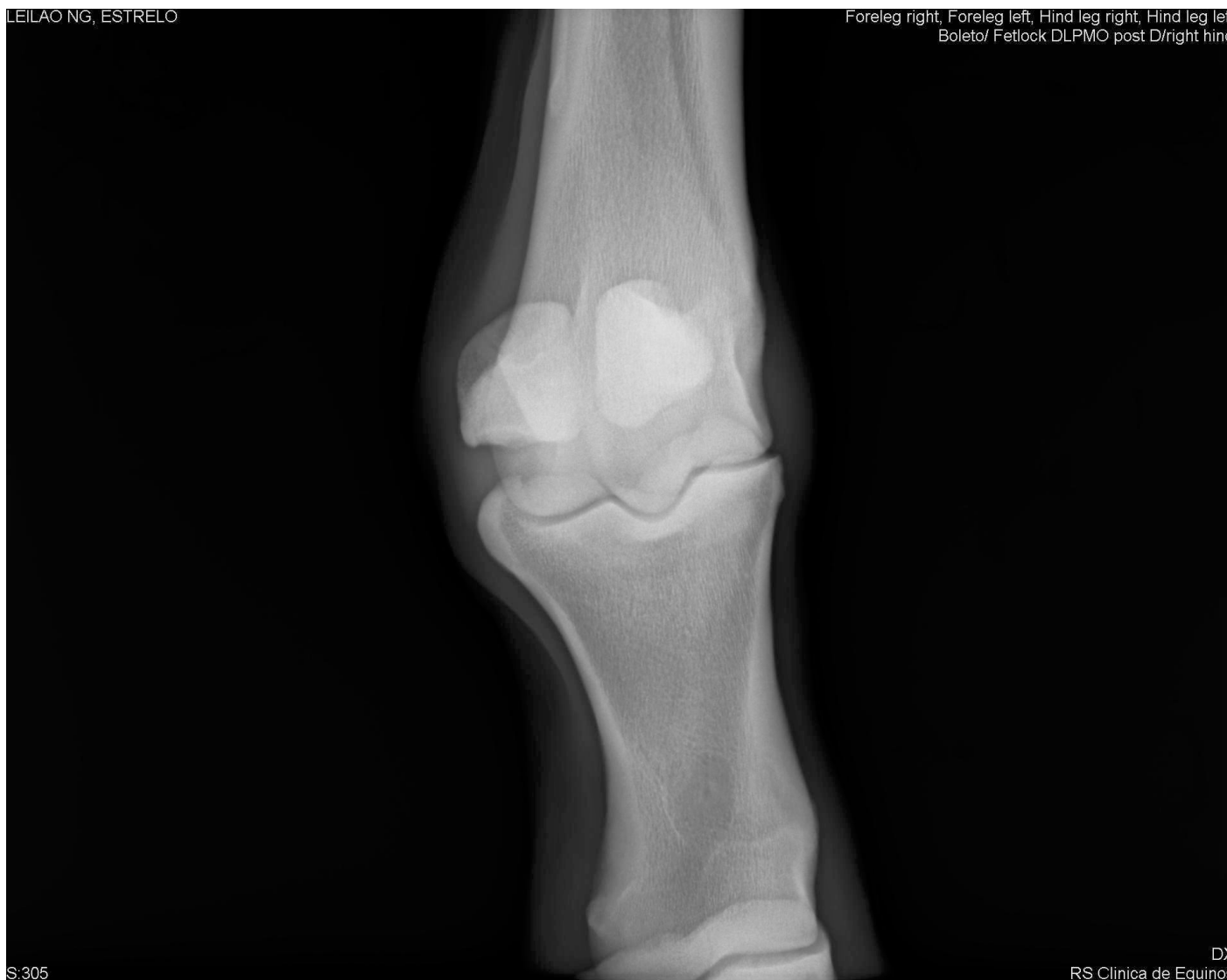

S:305

DX
RS Clínica de Equinos

LOTE: 13 **MACHO**





ESTRELO DAS UMBURANAS

EMERALD VAN T RUYTERSHOF X BELLE-DE-JOUR DA SANTA HELENA

EXAMES DE RAIO X

ESTRELO

Foreleg right, Foreleg left, Hind leg right, Hind leg left
Boleto/ Fetlock DMPLO post D/right hind



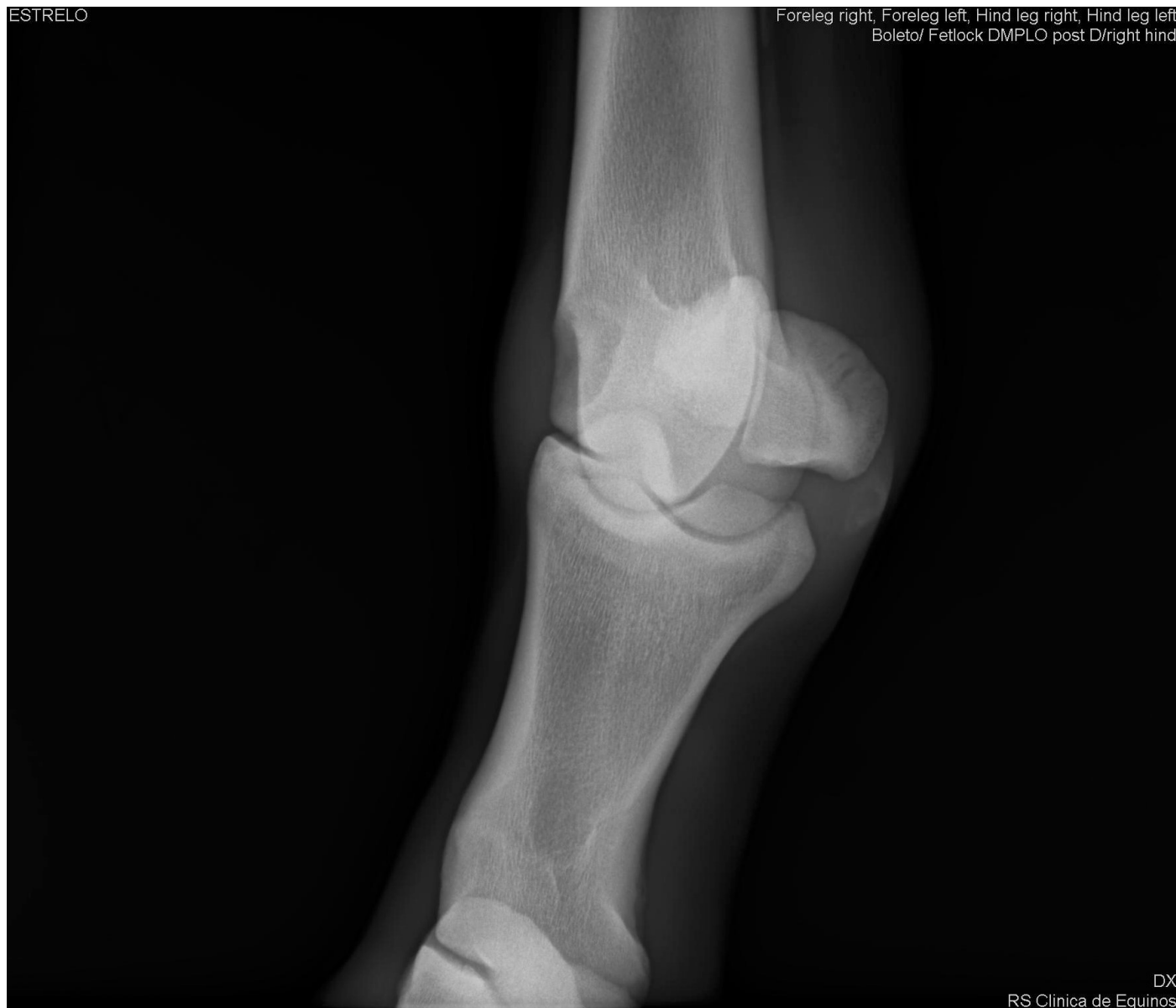

DX
RS Clinica de Equinos

LOTE: 13 **MACHO**





ESTRELO DAS UMBURANAS

EMERALD VAN T RUYTERSHOF X BELLE-DE-JOUR DA SANTA HELENA

EXAMES DE RAIO X

LEILAO NG, ESTRELO

Foreleg right, Foreleg left, Hind leg right, Hind leg left
Curvilhao/ Tarsus AP post D/right hind



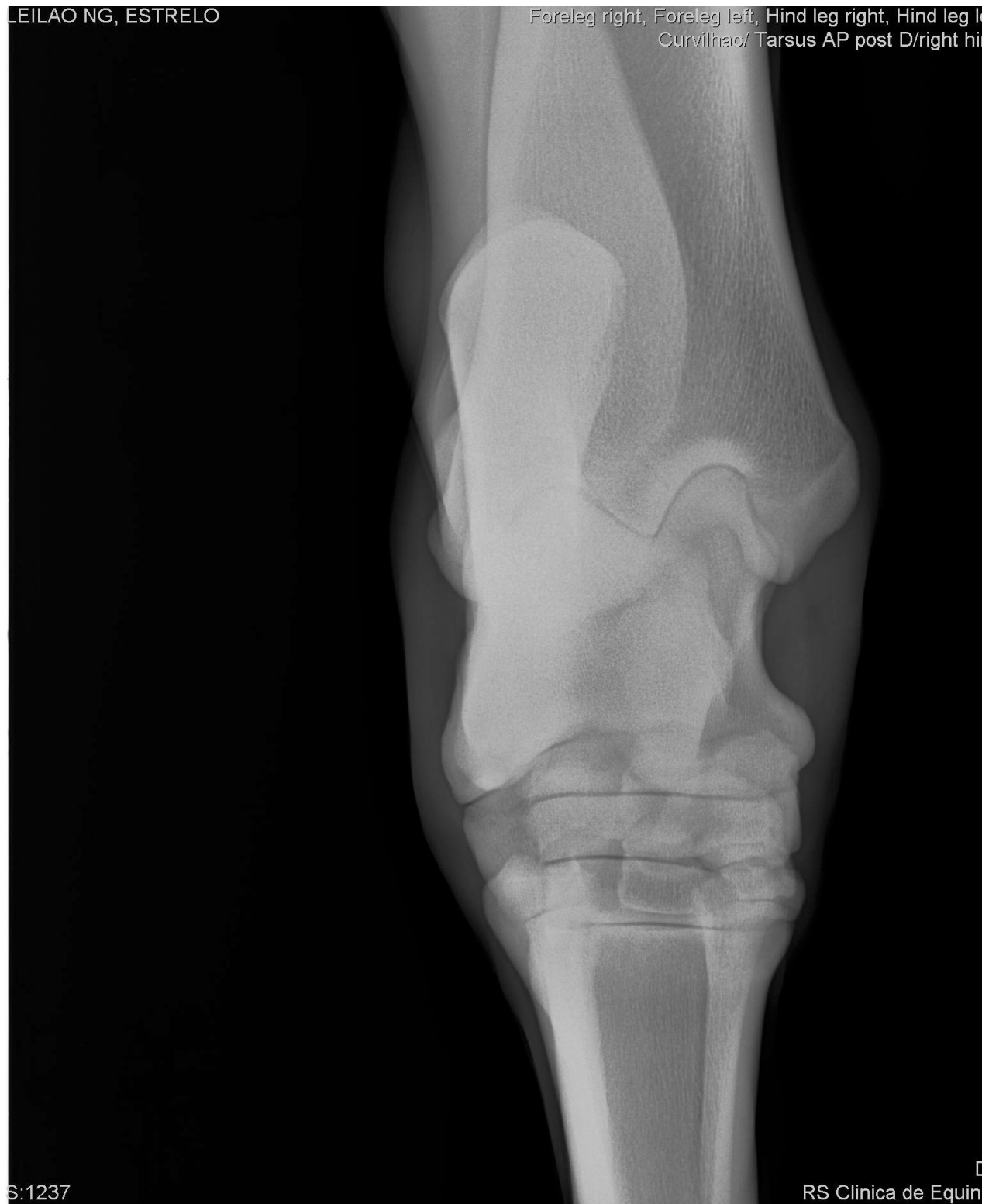

S:1237

RS Clinica de Equino

LOTE: 13 **MACHO**





ESTRELO DAS UMBURANAS

EMERALD VAN T RUYTERSHOF X BELLE-DE-JOUR DA SANTA HELENA

EXAMES DE RAIO X

LEILAO NG, ESTRELO

Foreleg right, Foreleg left, Hind leg right, Hind leg left
Curvilhao/ Tarsus LM post D/right hind



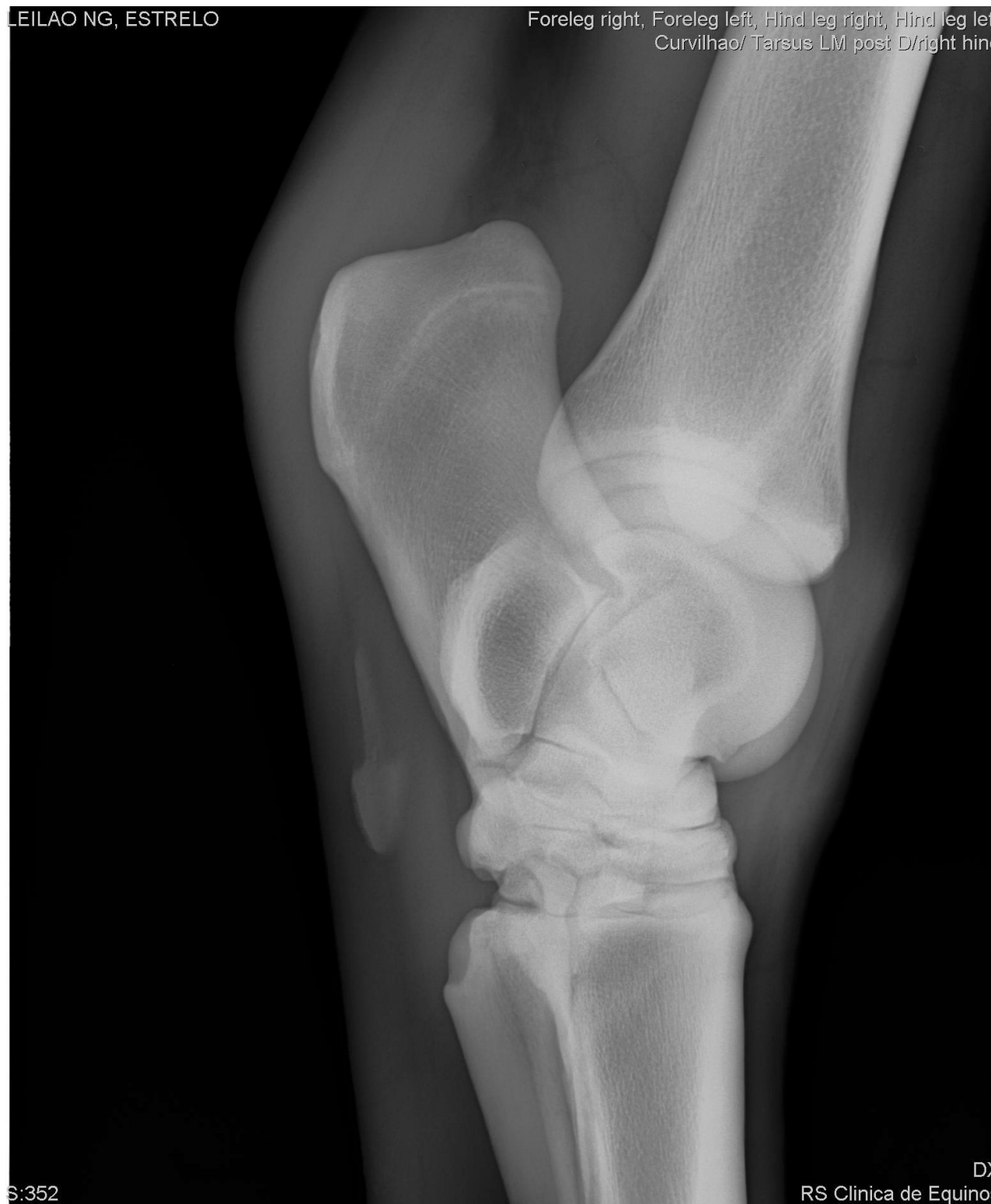

S:352

DX
RS Clinica de Equinos

LOTE: 13 **MACHO**



ESTRELO DAS UMBURANAS

EMERALD VAN T RUYTERSHOF X BELLE-DE-JOUR DA SANTA HELENA

EXAMES DE RAIO X

LEILAO NG, ESTRELO

Foreleg right, Foreleg left, Hind leg right, Hind leg left
Curvilhao/ Tarsus DLPMO post D/right hind



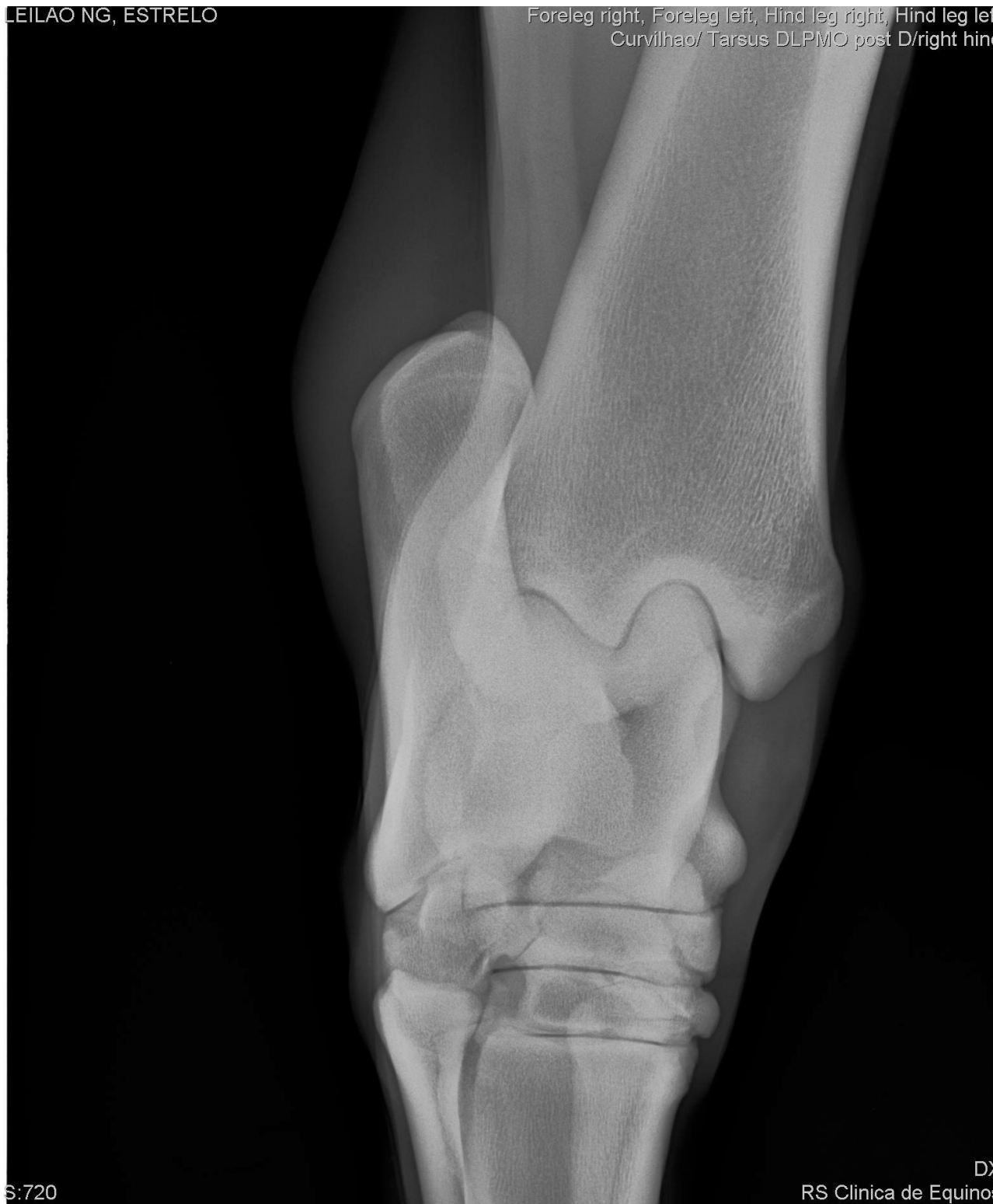

S:720

DX

RS Clinica de Equinos

LOTE: 13 **MACHO**





ESTRELO DAS UMBURANAS

EMERALD VAN T RUYTERSHOF X BELLE-DE-JOUR DA SANTA HELENA

EXAMES DE RAIO X



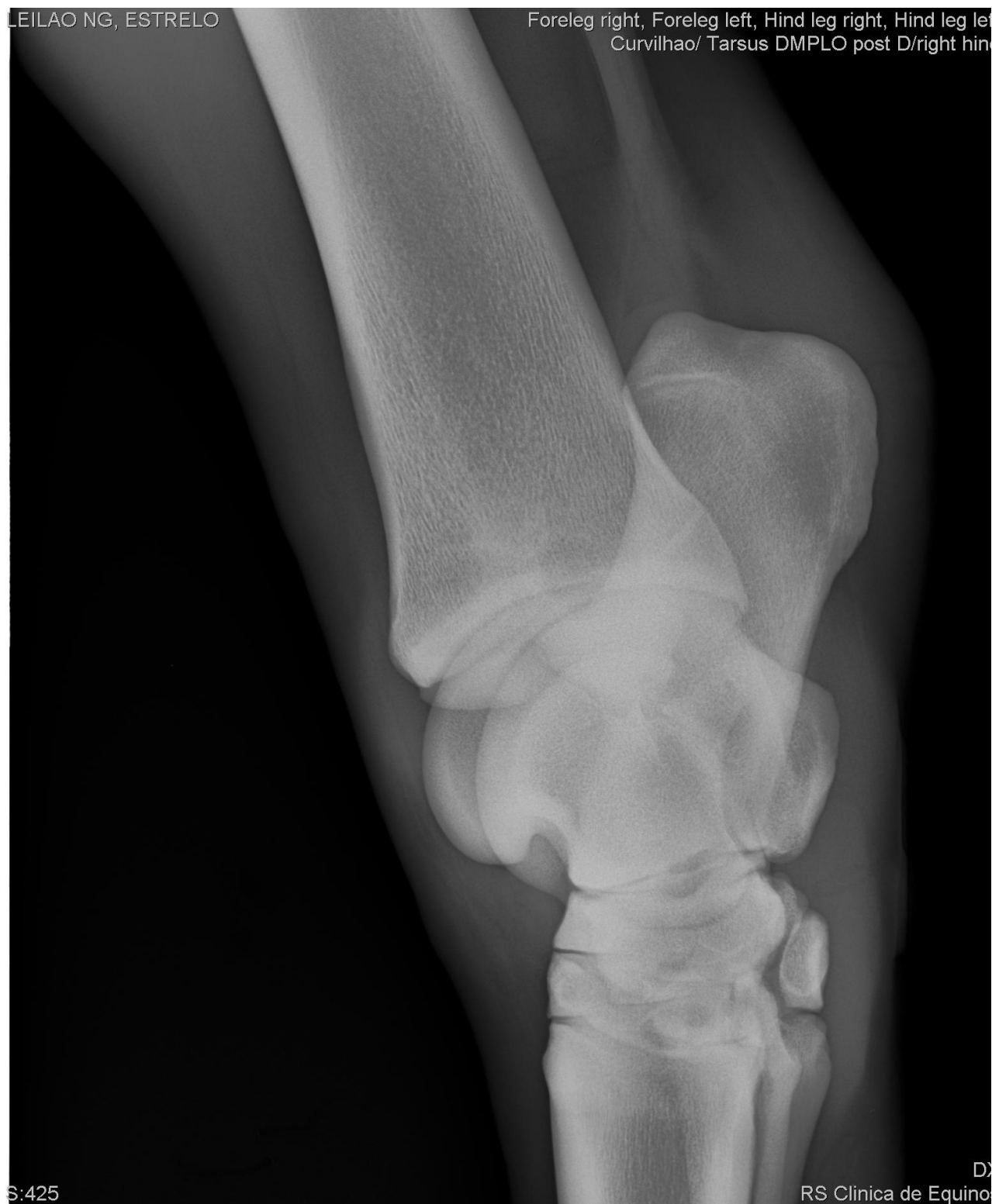

LOTE: 13 **MACHO**





ESTRELO DAS UMBURANAS

EMERALD VAN T RUYTERSHOF X BELLE-DE-JOUR DA SANTA HELENA

EXAMES DE RAIO X



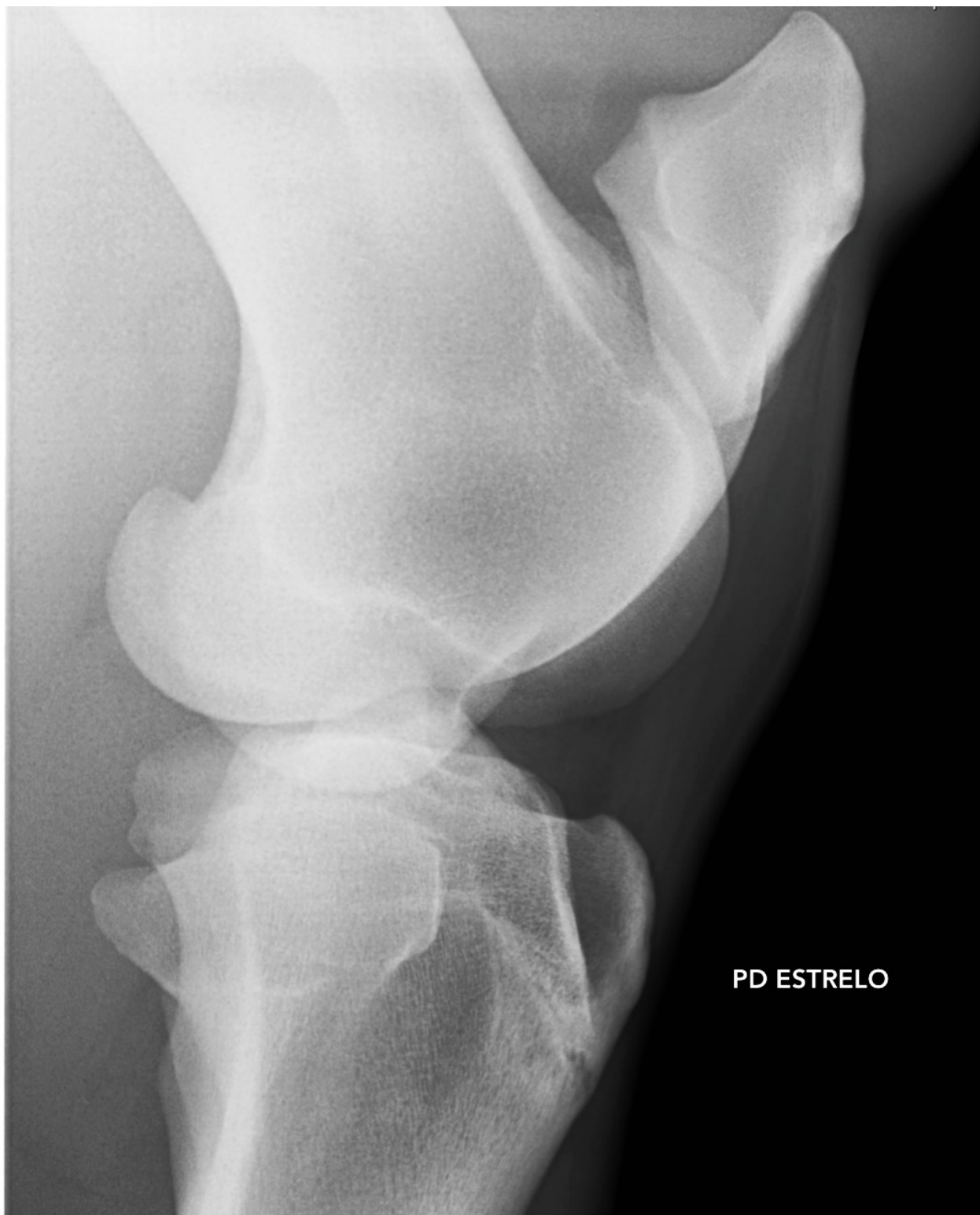

LOTE: 13 **MACHO**





ESTRELO DAS UMBURANAS

EMERALD VAN T RUYTERSHOF X BELLE-DE-JOUR DA SANTA HELENA

EXAMES DE RAIO X



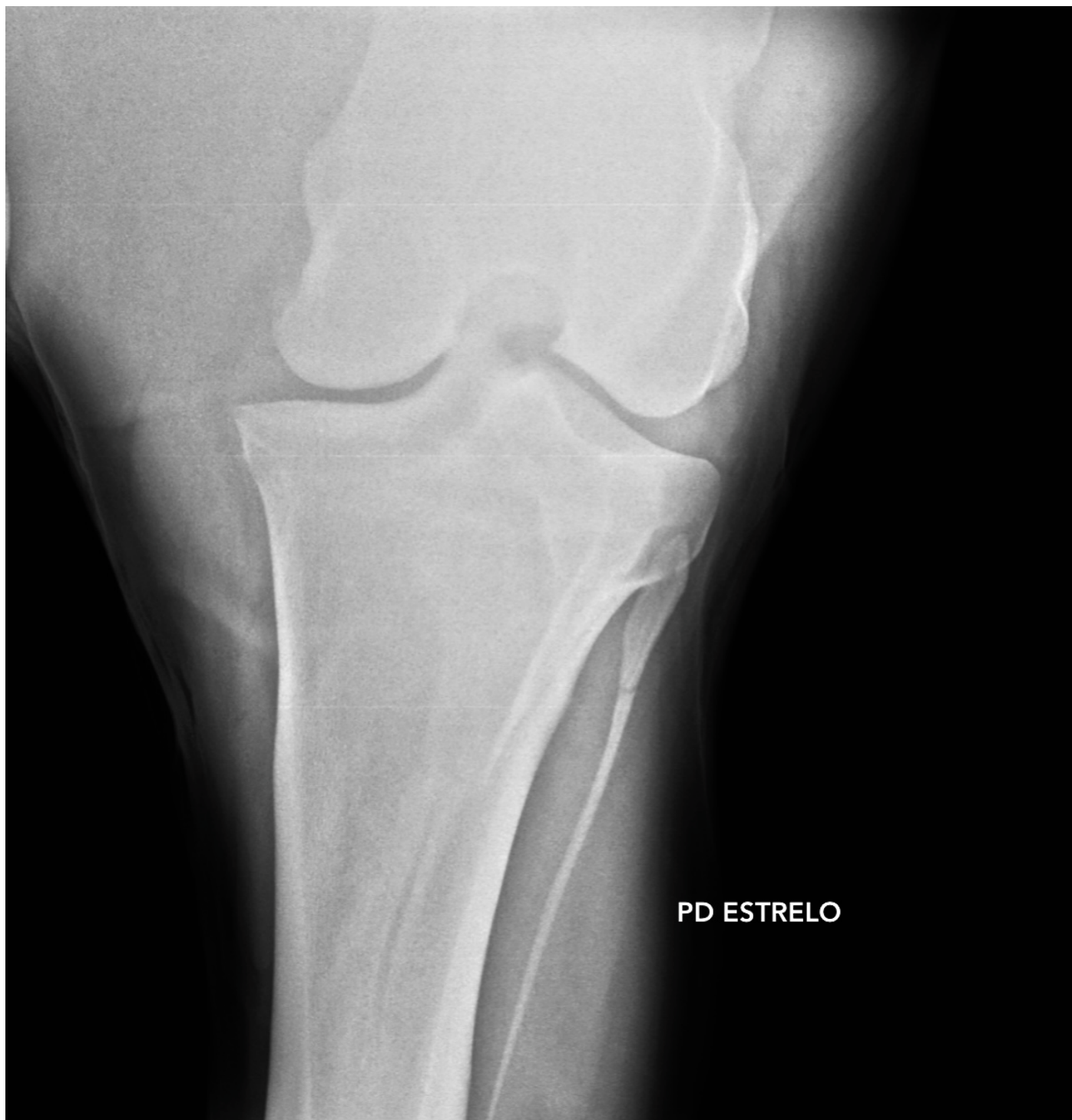

PD ESTRELO

LOTE: 13 MACHO



ESTRELO DAS UMBURANAS

EMERALD VAN T RUYTERSHOF X BELLE-DE-JOUR DA SANTA HELENA

LAUDO

Animal: ESTRELO DAS UMBURANAS (TE)
Microchip: 985111002007365
Sexo: Macho
Raça: Brasileiro de Hipismo
Registro: 0026873-BH
Data do exame: 18/06/24
Nascimento: 29/08/2021
DNA: LGEV151239
Filiação: EMERALD VAN T RUYTERSHOF X BELLE-DE-JOUR
DA SANTA HELENA (IA)

Exame clínico:

Inspeção externa: sem anormalidades.
Auscultação cardíaca e pulmonar: dentro dos padrões normais.

Avaliação ao passo: sem alterações clínicas.
Avaliação ao trote: sem alterações clínicas.
Avaliação na guia ao trote:
○ Círculo à direita: sem alterações clínicas.
○ Círculo à esquerda: sem alterações clínicas.

Conclusão: animal apresenta-se apto ao esporte na data que foi avaliado clinicamente e radiograficamente.

Avaliação do estudo radiológico:

Casco do membro torácico direito (DP, LM, DLPMo, DMPLo e Skyline)

Aumento de diâmetro de 3 invaginações sinovial do sesamóide distal.

Casco do membro torácico esquerdo (DP, LM, DLPMo, DMPLo e Skyline)

Aumento de diâmetro de 3 invaginações sinovial do sesamóide distal. Discreto centro de separação de ossificação do processo palmar.

Articulação metacarpofalangeana do membro torácico direito (DP, LM, DLPMo e DMPLo)

Osteófito em primeira falange.

Articulação metacarpofalangeana do membro torácico esquerdo (DP, LM, DLPMo e DMPLo)

Osteófito em primeira falange.

LOTE: 13 **MACHO**



ESTRELO DAS UMBURANAS

EMERALD VAN T RUYTERSHOF X BELLE-DE-JOUR DA SANTA HELENA

Articulação metatarsofalangeana do membro pélvico direito (DP, LM, DLPMo e DMPLo)

Discreta irregularidade em sesamóide proximal. Discreta área radioluscente em primeira falange em seu aspecto dorsoplantar.

Articulação metatarsofalangeana do membro pélvico esquerdo (DP, LM, DLPMo e DMPLo)

Discreto osteófito em primeira falange. Discreta área radioluscente em primeira falange em seu aspecto dorsoplantar.

Articulação do tarso direito (DP, LM, DLPMo e DMPLo)

Sem alterações radiológicas significativas.

Articulação do tarso esquerdo (DP, LM, DLPMo e DMPLo)

Área radioluscente em aspecto dorsomedial em metatarso principal.

Articulação femorotibiopatelar direita (LM, CrCd)

Sem alterações radiológicas significativas.

Articulação femorotibiopatelar esquerda (LM, CrCd)

Discreta entesopatia.

Priscila Z. Sampaio
CRMV - SP: 24.014

LOTE: 13 **MACHO**



ESTRELO DAS UMBURANAS

EMERALD VAN T RUYTERSHOF X BELLE-DE-JOUR DA SANTA HELENA

TERMOS E CONDIÇÕES

Cada exame clínico e toda avaliação de inspeção tem resultado no momento que é realizado. Alterações radiológicas descritas no laudo referem-se àquelas consideradas relevantes pelos veterinários responsáveis pela realização do exame. Todas imagens estão disponíveis para avaliação prévia dos médicos veterinários particulares.

Os animais do leilão vão estar disponíveis no local do evento (Sociedade Hípica Paulista) para avaliação clínica e radiológica complementar de todos médicos veterinários particulares.

Este exame não é uma pesquisa que aborda as capacidades do cavalo como animal de esporte. Também é responsabilidade exclusiva do comprador se cobrir em termos de vícios estáveis, como exemplo aerofagia, coprofagia dentre outros que eventualmente podem não existir no momento da avaliação do animal na data registrada do exame.

Esse questionamento é realizado ao proprietário e divulgado juntamente ao histórico veterinário. O comprador deve estar ciente de que algumas doenças são sazonais, podendo não estar presente no momento da inspeção.

Exame clínico não inclui avaliação reprodutiva ou avaliação de aptidão reprodutiva de machos e fêmeas.

Cada comprador terá direito ao laudo radiológico e clínico do animal adquirido, que segue anexado as imagens oferecidas pela Next Generation, assim como o acervo de imagens radiológicas que podem ser enviados por e-mail ou WhatsApp

LOTE: 13 **MACHO**

ESTRELO DAS UMBURANAS

EMERALD VAN T RUYTERSHOF X BELLE-DE-JOUR DA SANTA HELENA

HISTÓRICO VETERINÁRIO

Laparotomia exploratória:	NÃO	DPOC:	NÃO
Cicatrizes:	NÃO	Laminite:	NÃO
Cirurgia de neurectomia:	NÃO	Procedimento cirurgico:	NÃO