

LOTE: 16 **MACHO**



NÚMERO 10 DAS UMBURANAS

NUMERO UNO X KASIA POLANA

EXAMES DE RAIO X



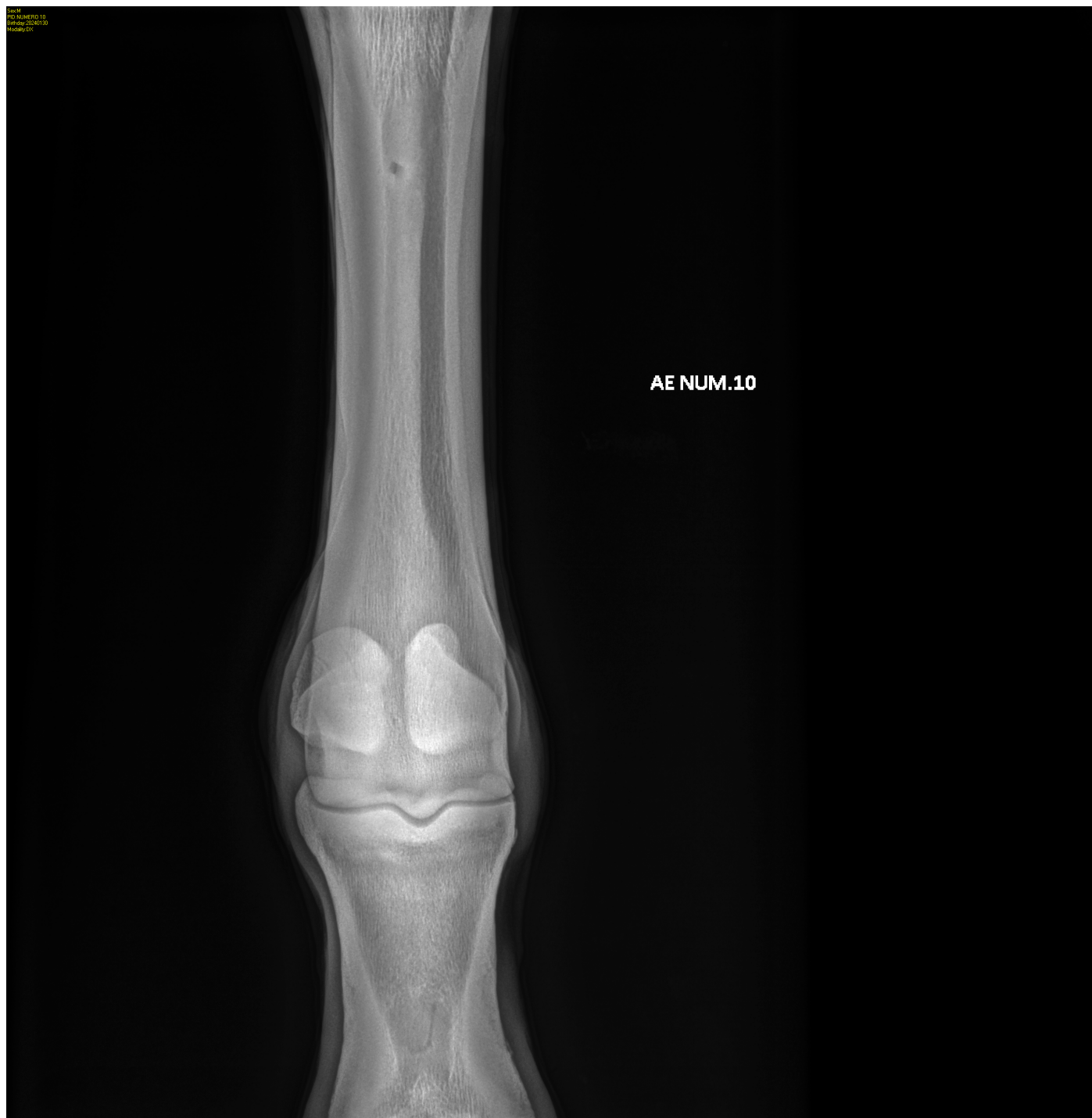

LOTE: 16 **MACHO**



NÚMERO 10 DAS UMBURANAS

NUMERO UNO X KASIA POLANA

EXAMES DE RAIO X



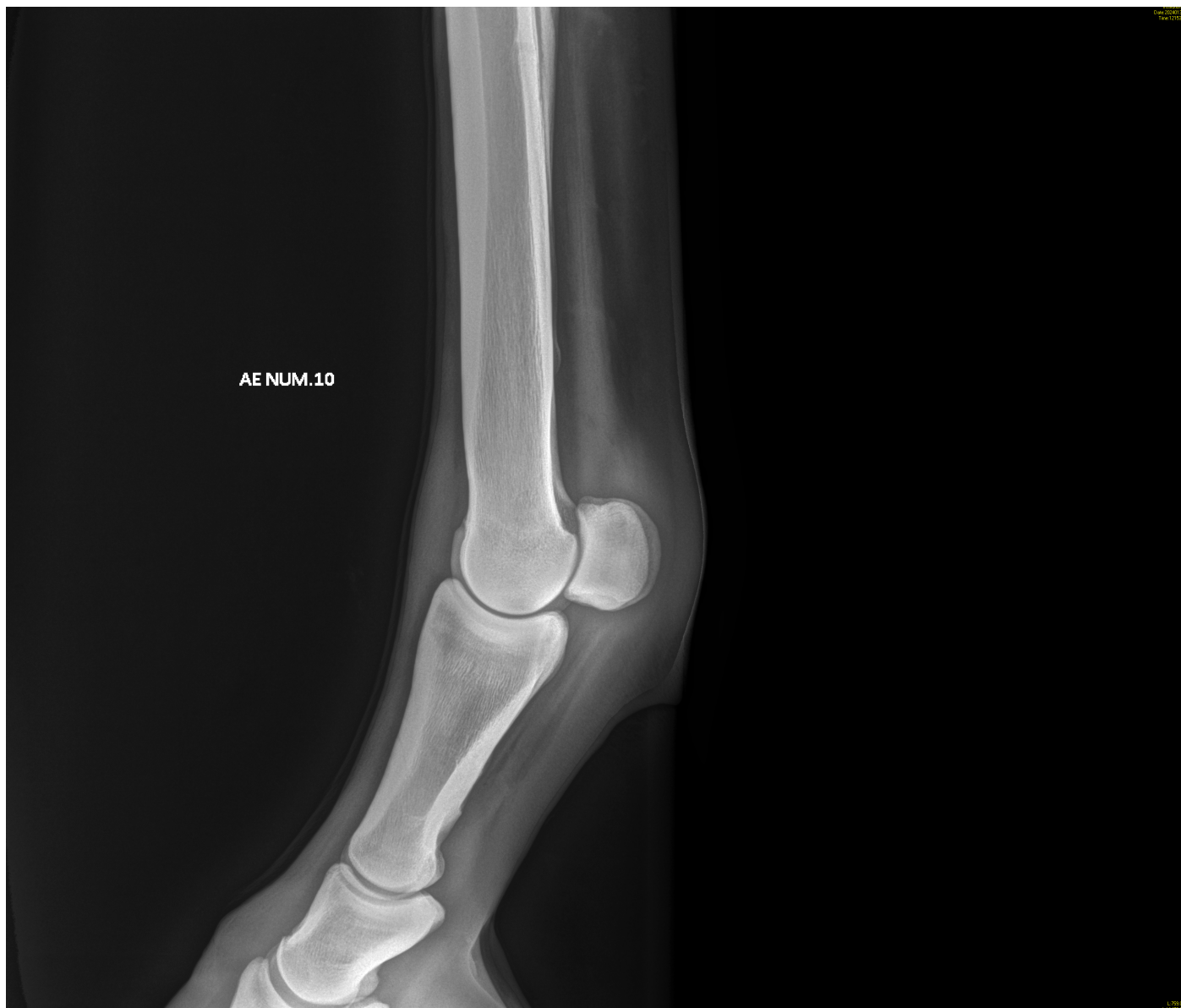

LOTE: 16 **MACHO**





NÚMERO 10 DAS UMBURANAS

NUMERO UNO X KASIA POLANA

EXAMES DE RAIO X



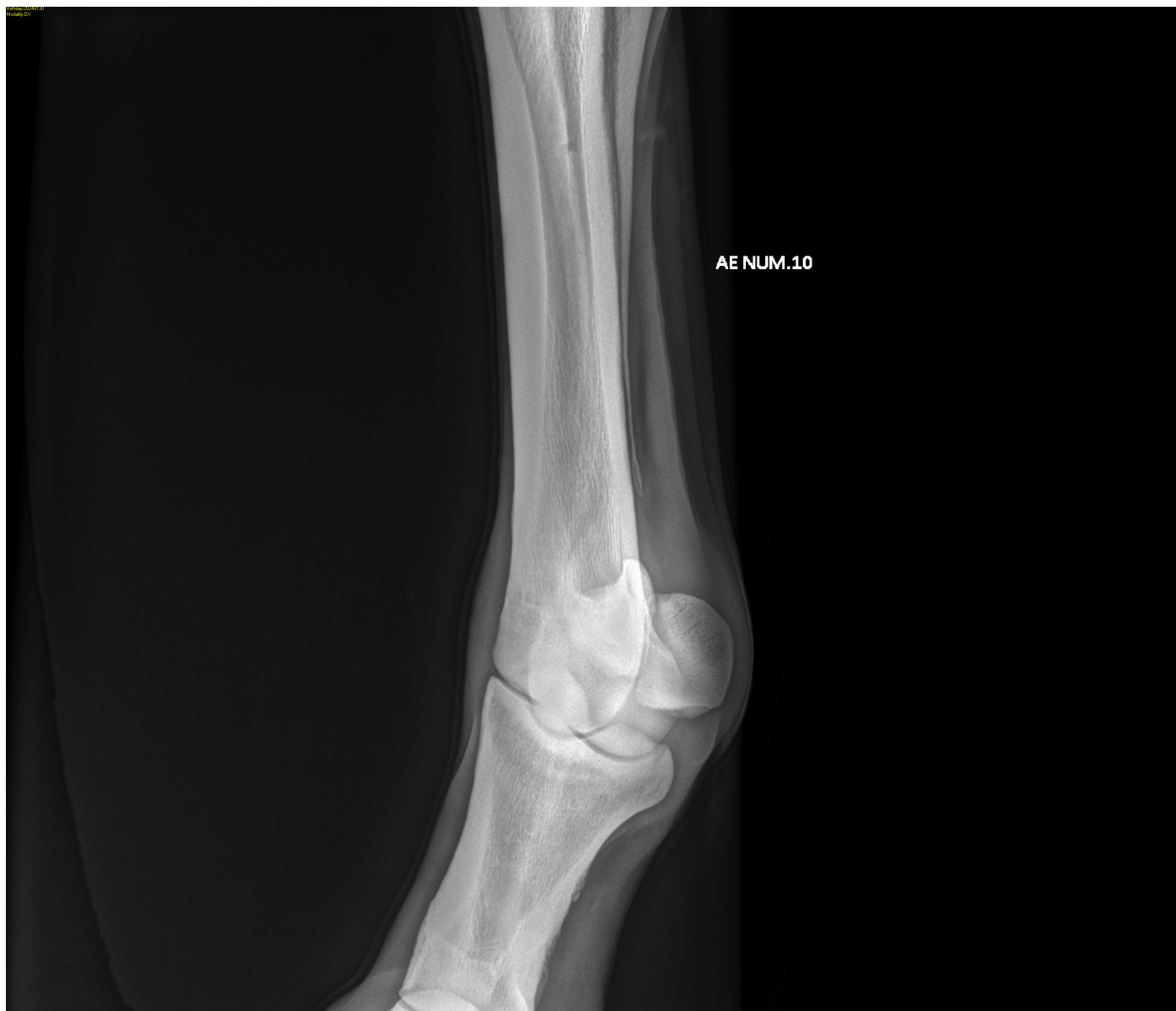

LOTE: 16 MACHO





NÚMERO 10 DAS UMBURANAS

NUMERO UNO X KASIA POLANA

EXAMES DE RAIO X



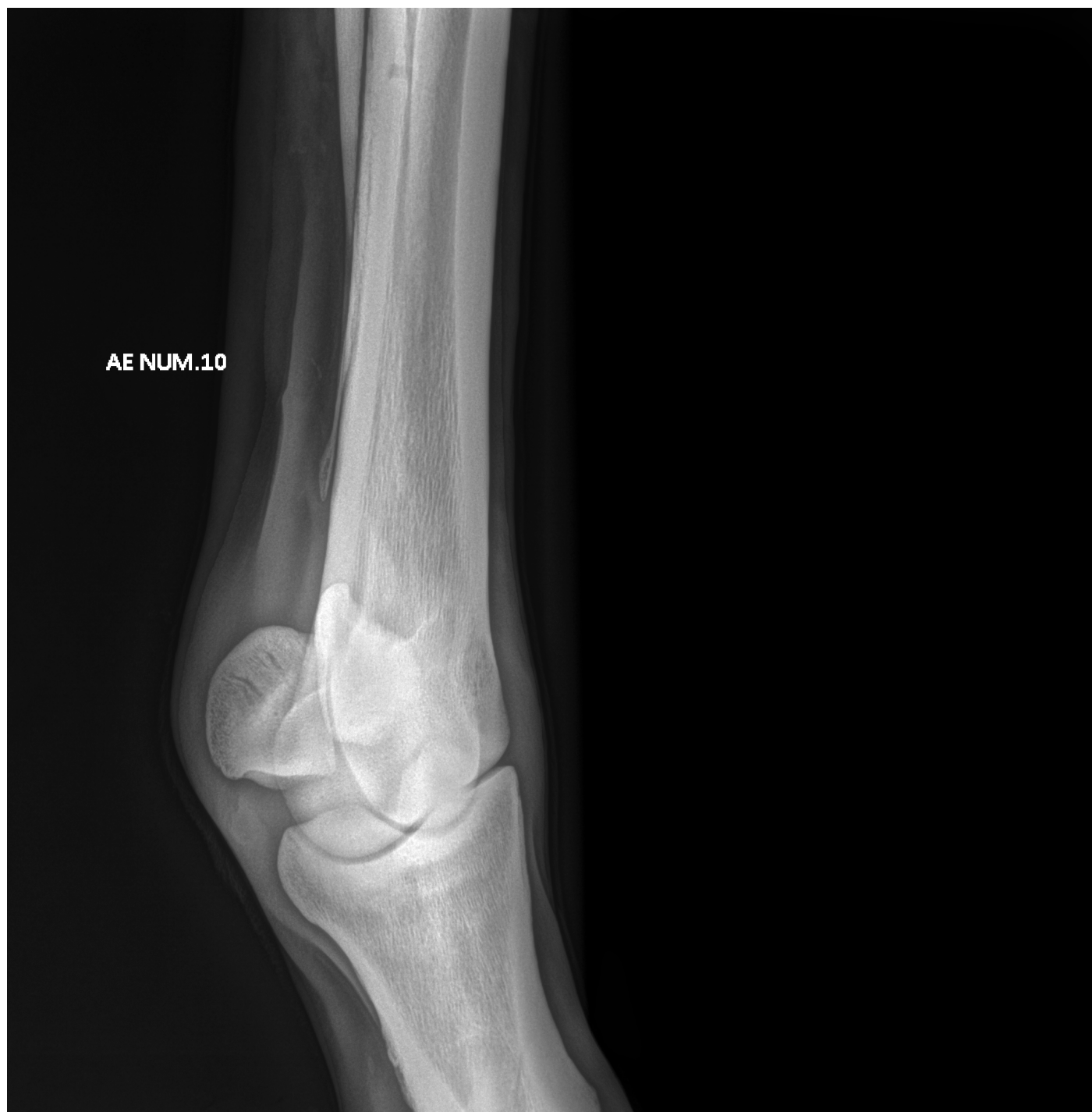

LOTE: 16 **MACHO**

NÚMERO 10 DAS UMBURANAS



NUMERO UNO X KASIA POLANA

EXAMES DE RAO X



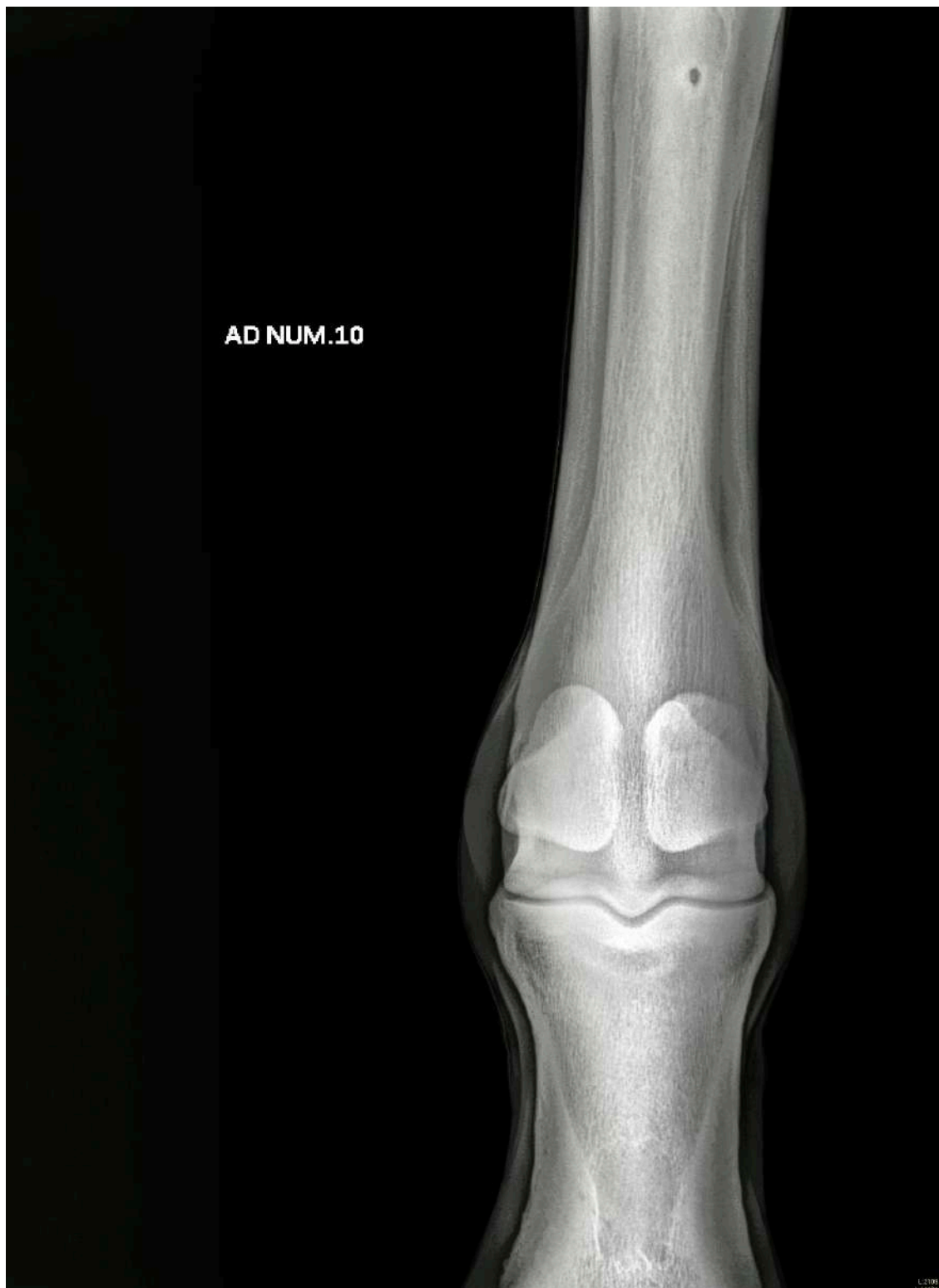

LOTE: 16 MACHO

NÚMERO 10 DAS UMBURANAS



NUMERO UNO X KASIA POLANA

EXAMES DE RAIO X



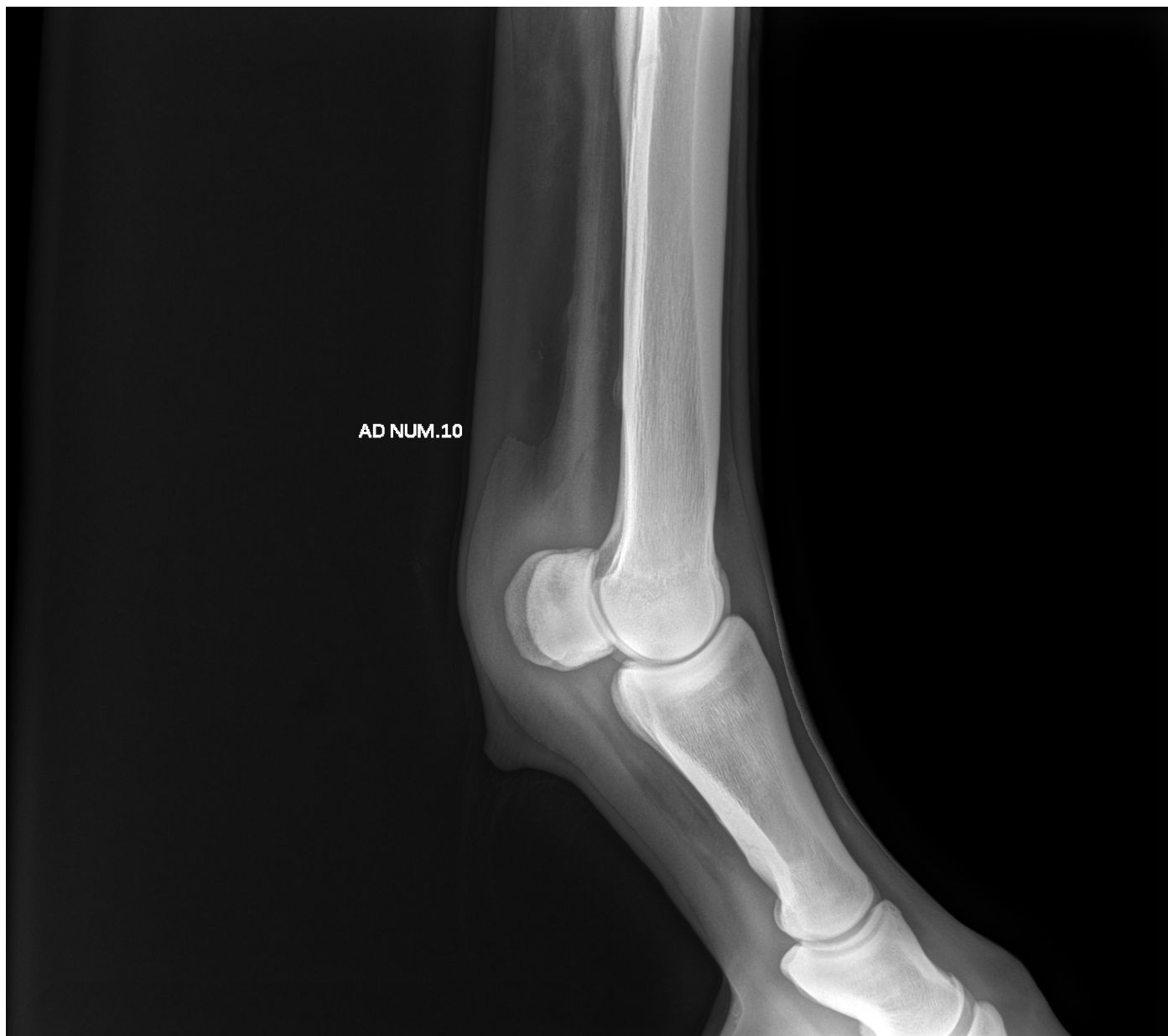

LOTE: 16 **MACHO**

NÚMERO 10 DAS UMBURANAS



NUMERO UNO X KASIA POLANA

EXAMES DE RAIO X



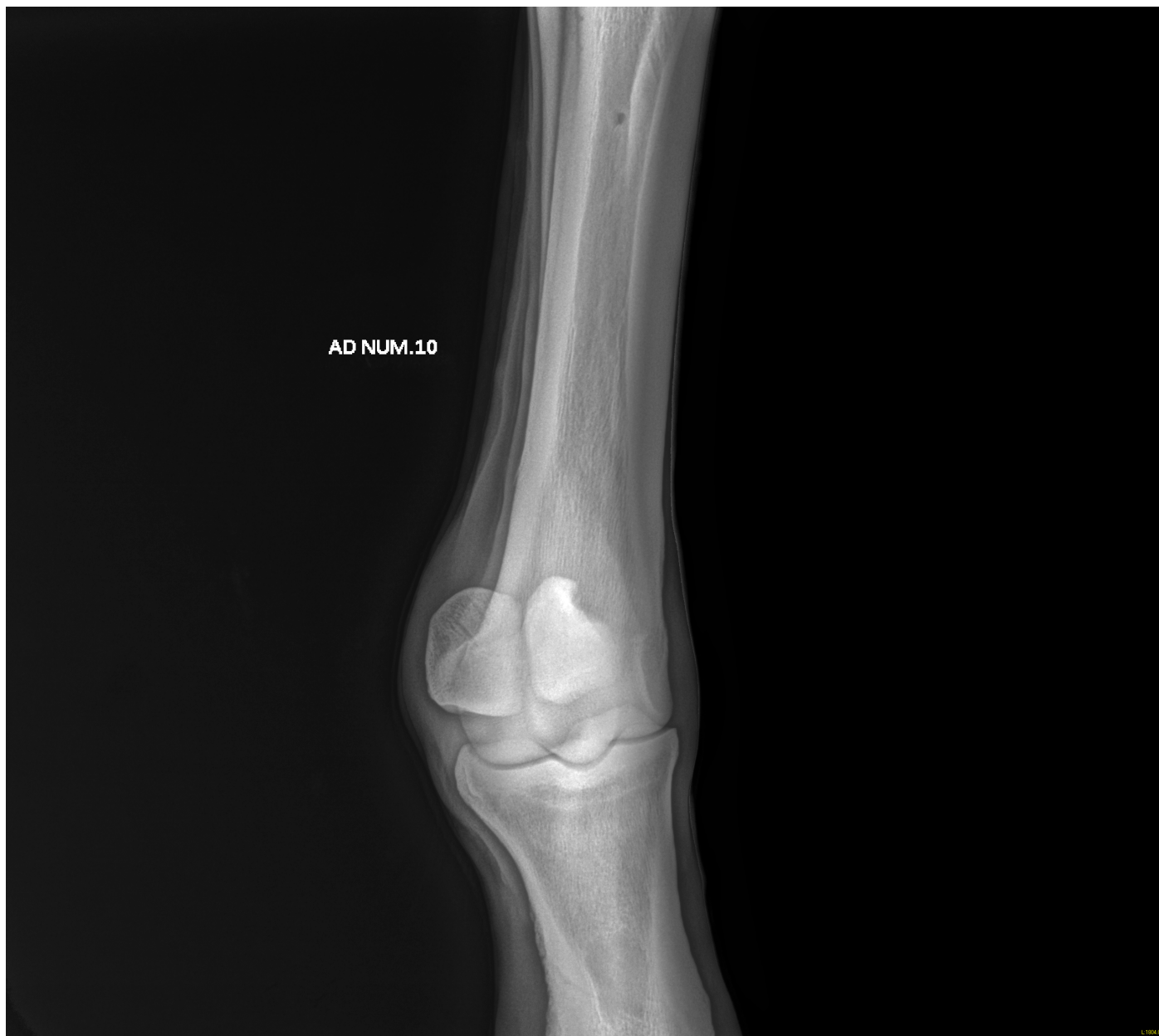

LOTE: 16 MACHO





NÚMERO 10 DAS UMBURANAS

NUMERO UNO X KASIA POLANA

EXAMES DE RAIO X



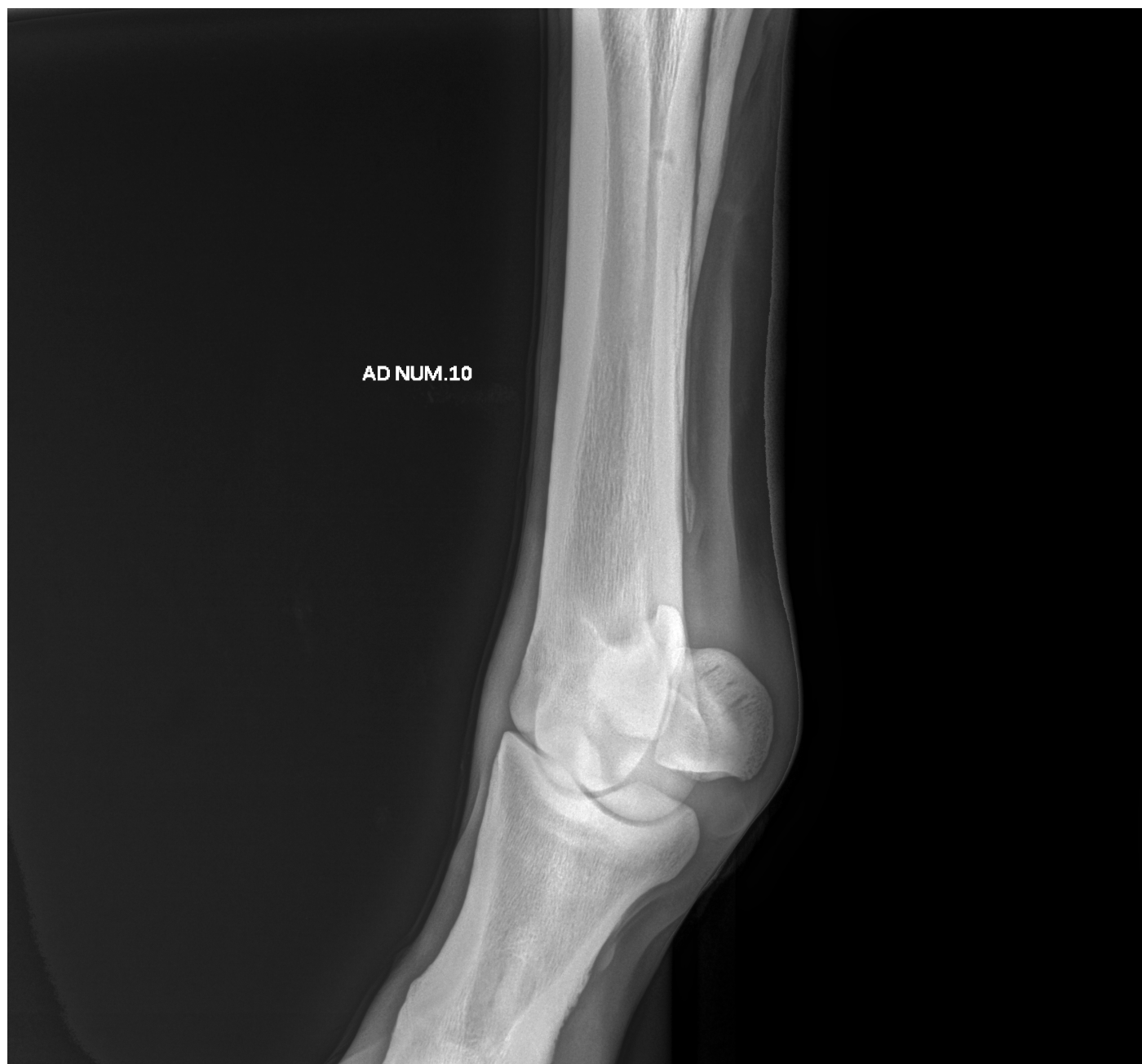

LOTE: 16 MACHO





NÚMERO 10 DAS UMBURANAS

NUMERO UNO X KASIA POLANA

EXAMES DE RAIO X



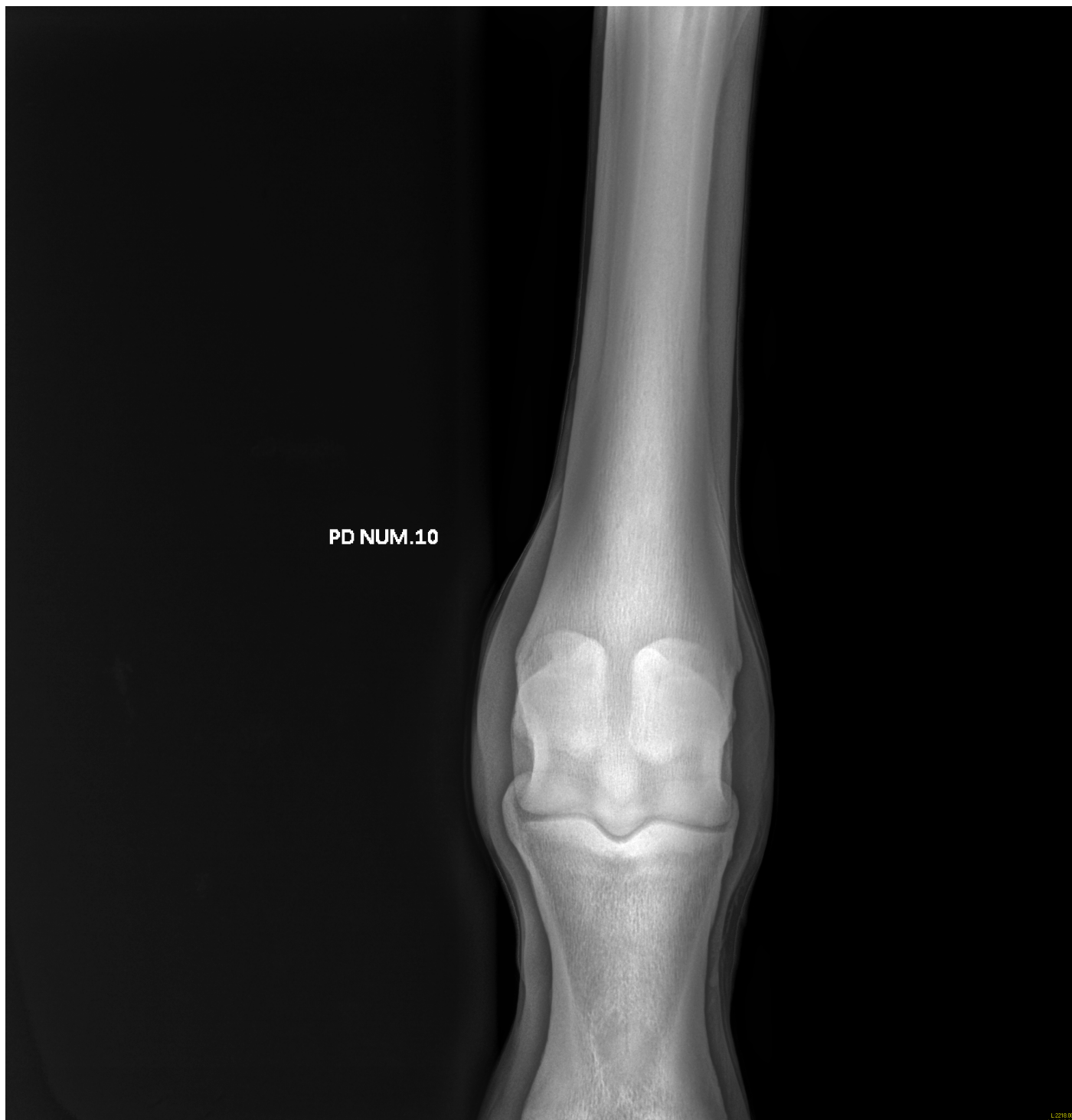

LOTE: 16 MACHO



NÚMERO 10 DAS UMBURANAS

NUMERO UNO X KASIA POLANA

EXAMES DE RAIO X



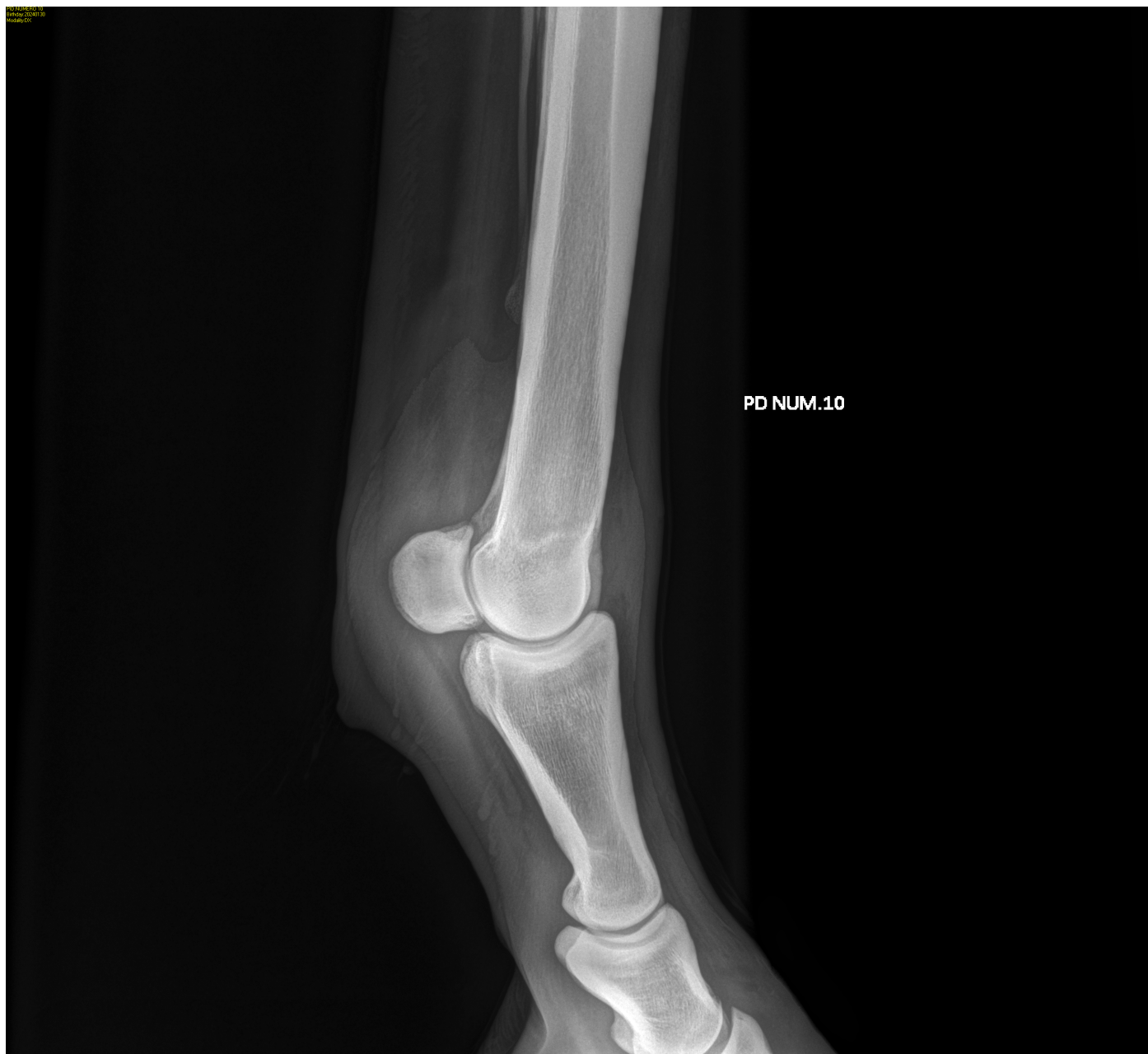

LOTE: 16 **MACHO**

NÚMERO 10 DAS UMBURANAS





NUMERO UNO X KASIA POLANA

EXAMES DE RAIO X



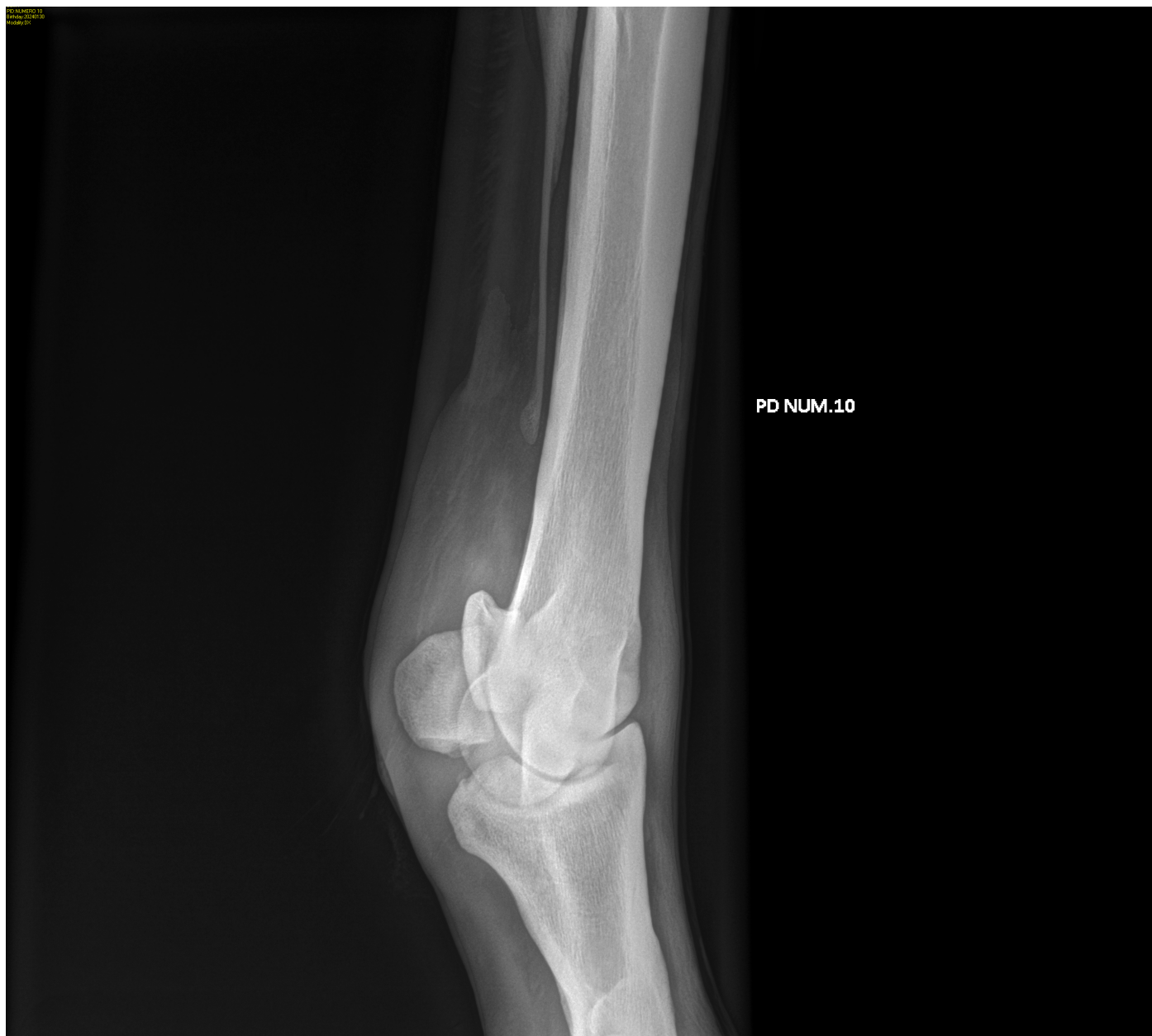

LOTE: 16 **MACHO**





NÚMERO 10 DAS UMBURANAS

NUMERO UNO X KASIA POLANA

EXAMES DE RAIO X



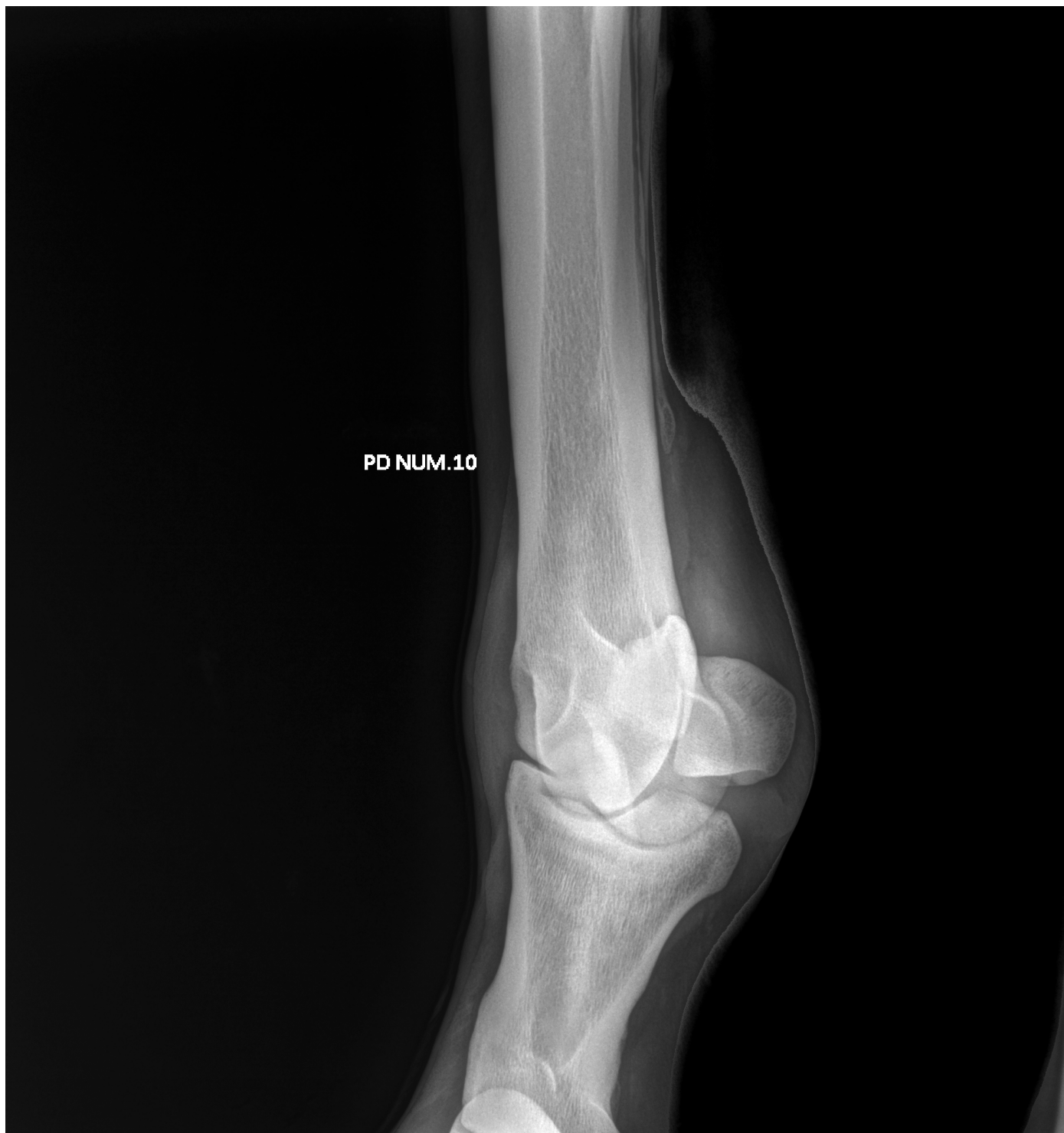

LOTE: 16 MACHO

NÚMERO 10 DAS UMBURANAS



NUMERO UNO X KASIA POLANA

EXAMES DE RAIO X



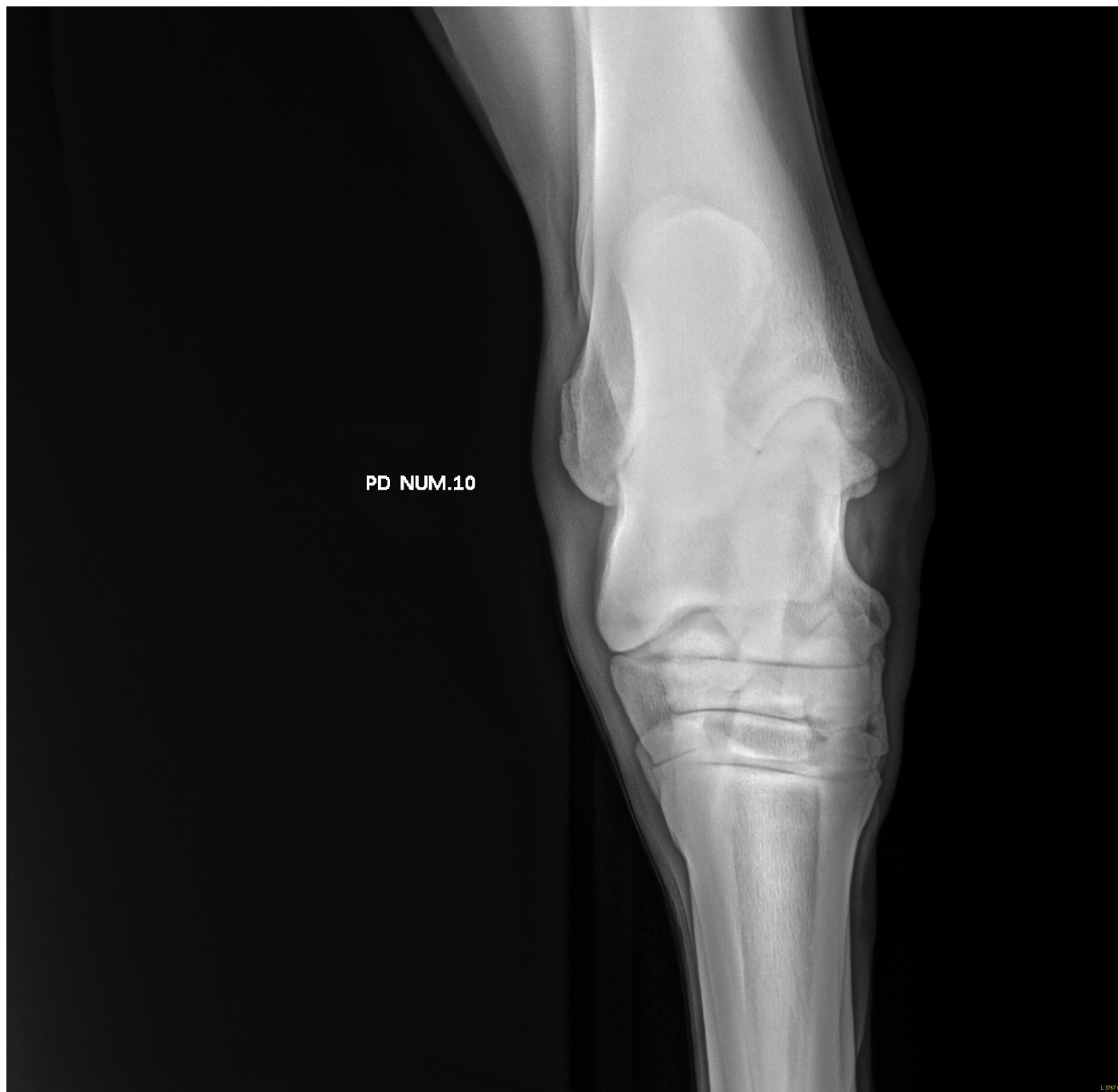

LOTE: 16 **MACHO**





NÚMERO 10 DAS UMBURANAS

NUMERO UNO X KASIA POLANA

EXAMES DE RAIO X



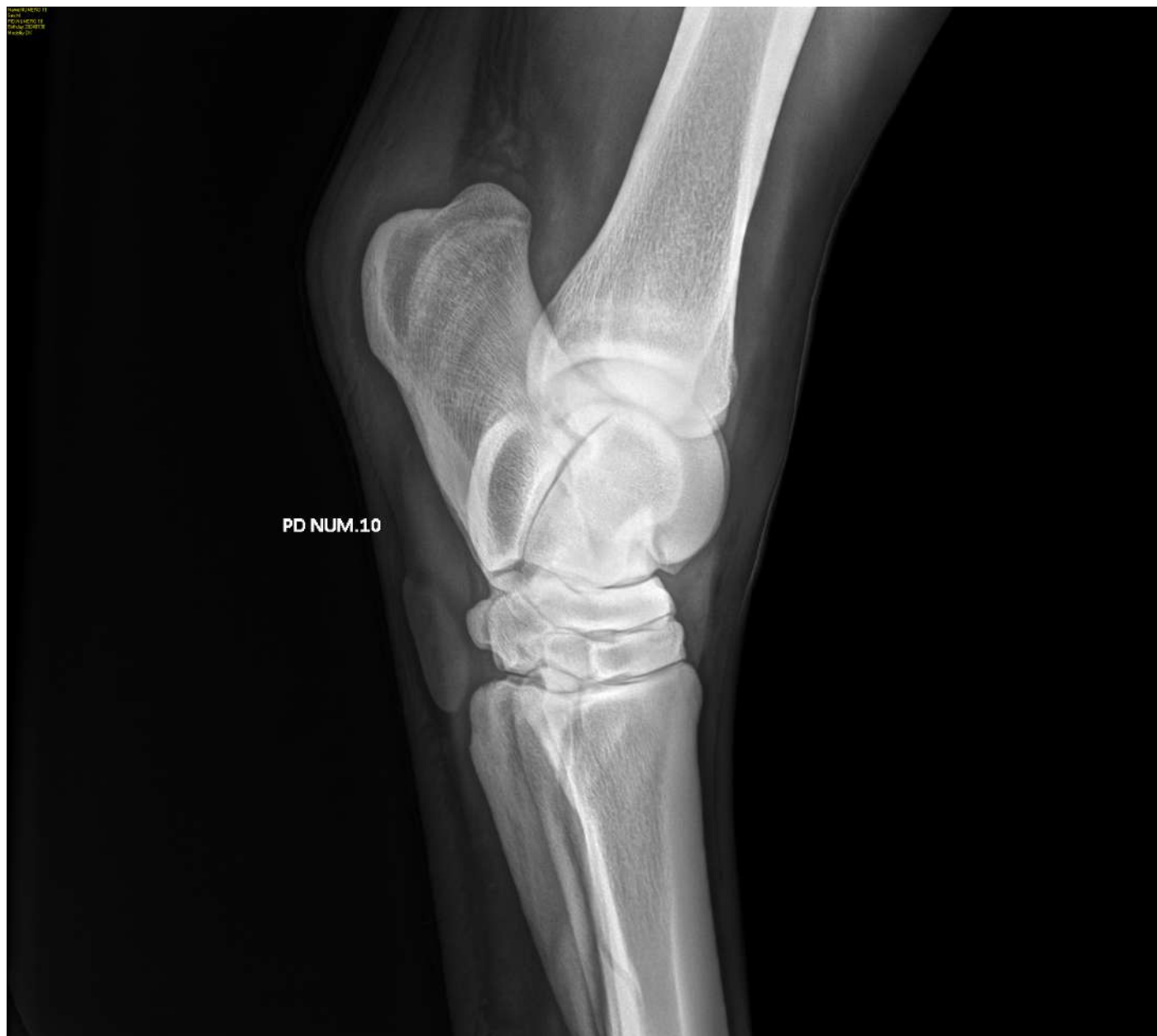

LOTE: 16 **MACHO**





NÚMERO 10 DAS UMBURANAS

NUMERO UNO X KASIA POLANA

EXAMES DE RAIO X



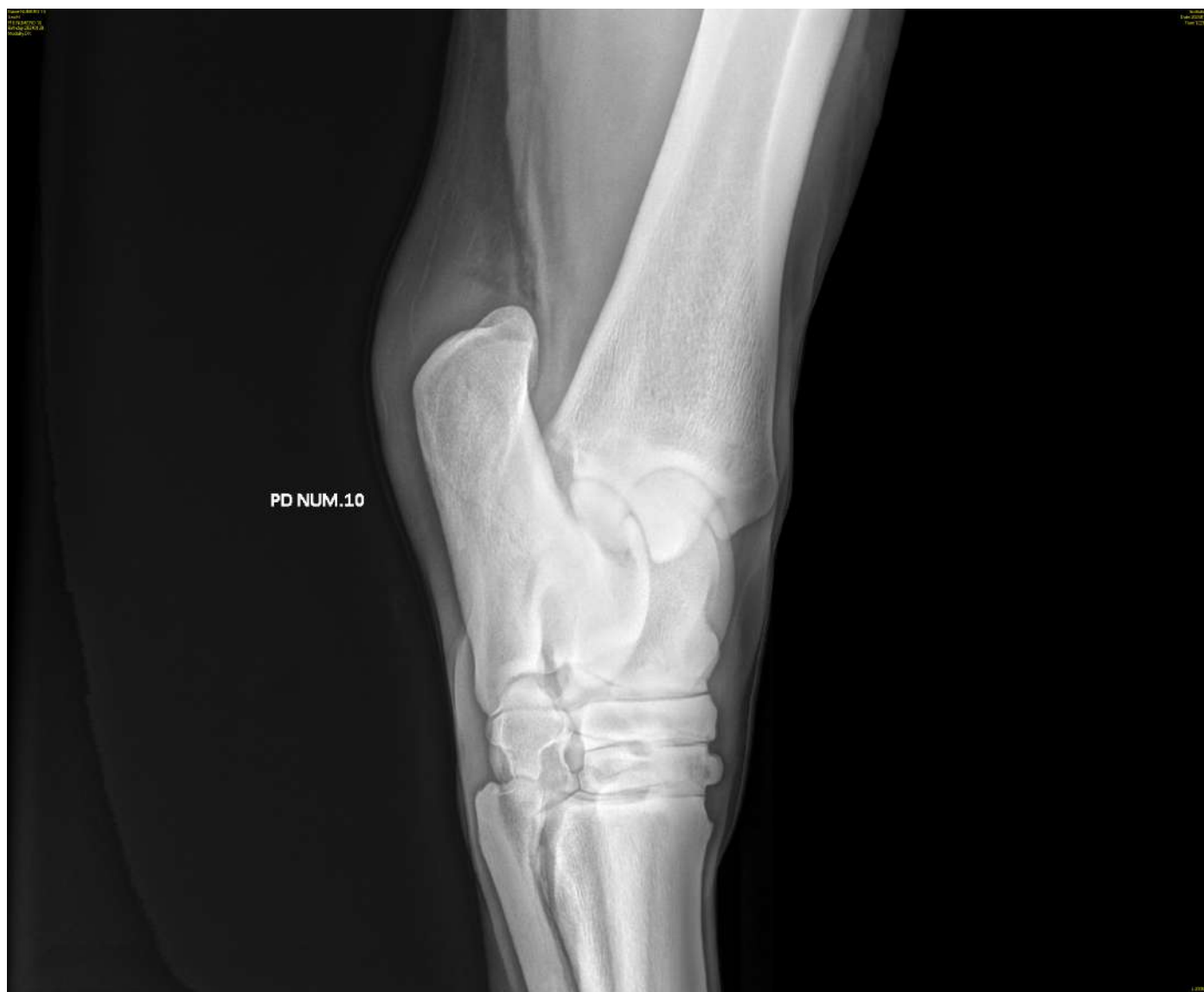

LOTE: 16 MACHO



NÚMERO 10 DAS UMBURANAS

NUMERO UNO X KASIA POLANA

EXAMES DE RAIO X



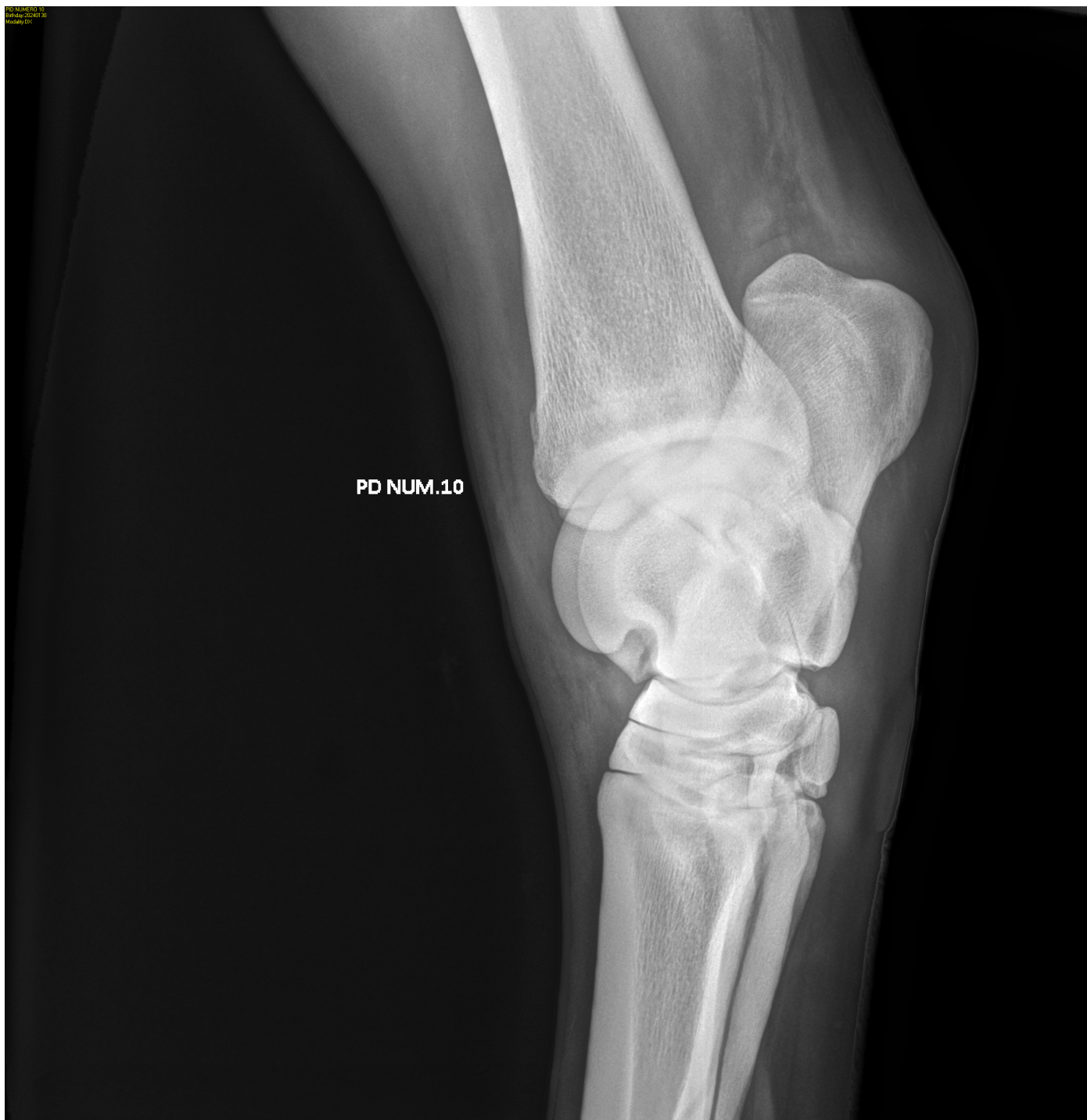

LOTE: 16 **MACHO**





NÚMERO 10 DAS UMBURANAS

NUMERO UNO X KASIA POLANA

EXAMES DE RAIO X



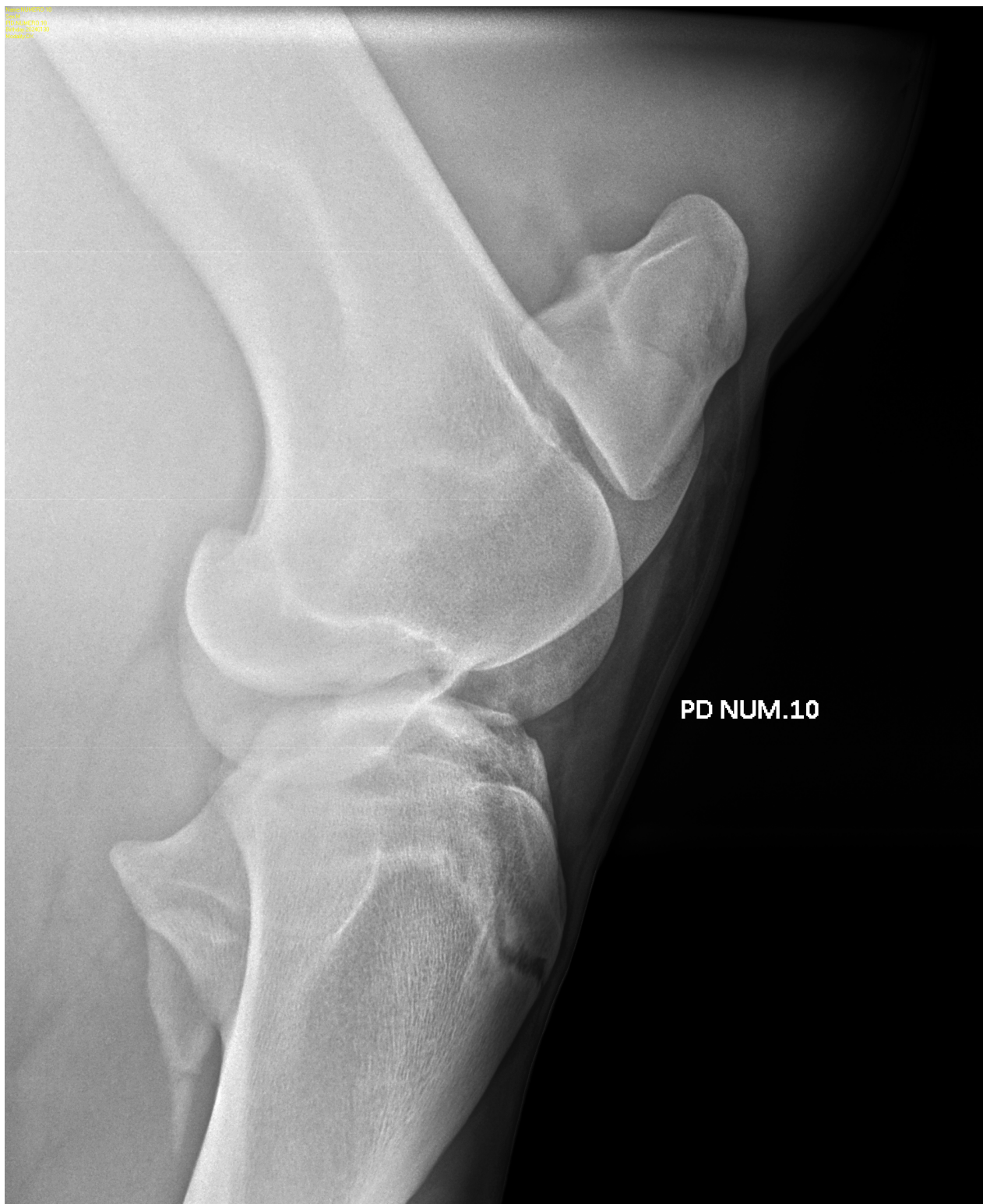

LOTE: 16 **MACHO**





NÚMERO 10 DAS UMBURANAS

NUMERO UNO X KASIA POLANA

EXAMES DE RAIO X



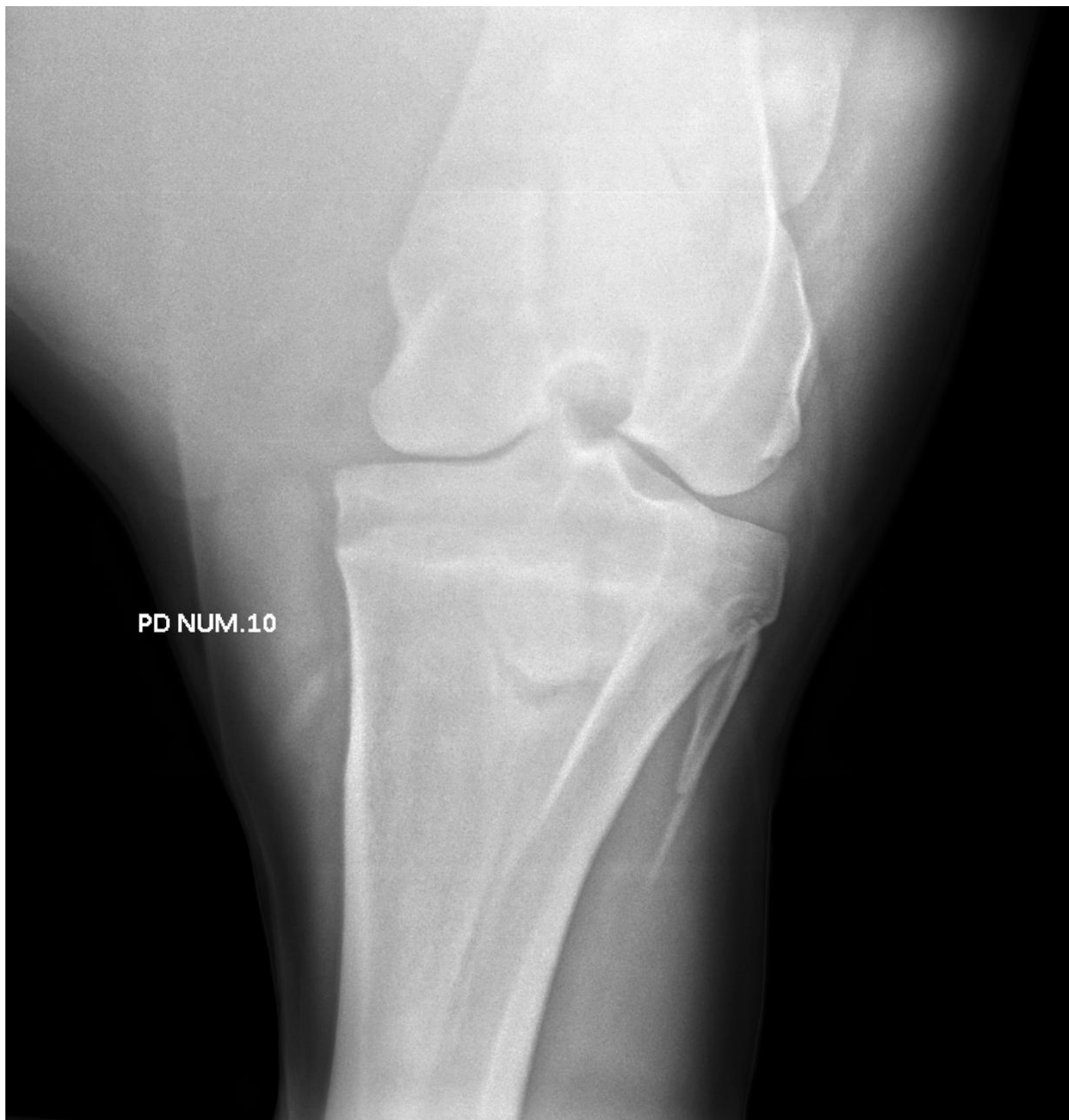

LOTE: 16 **MACHO**





NÚMERO 10 DAS UMBURANAS

NUMERO UNO X KASIA POLANA

EXAMES DE RAIO X



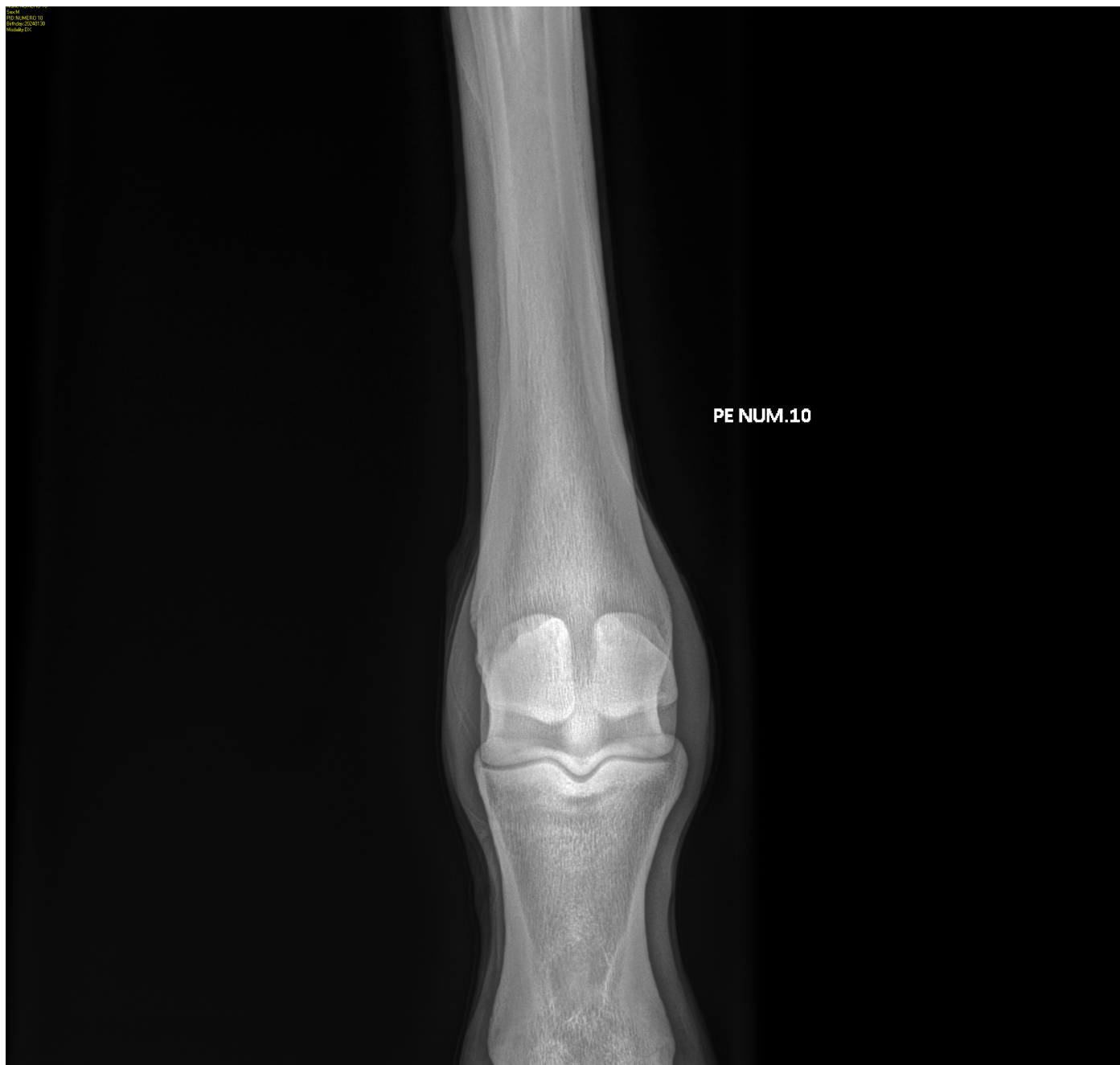

LOTE: 16 MACHO

NÚMERO 10 DAS UMBURANAS





NUMERO UNO X KASIA POLANA

EXAMES DE RAIO X



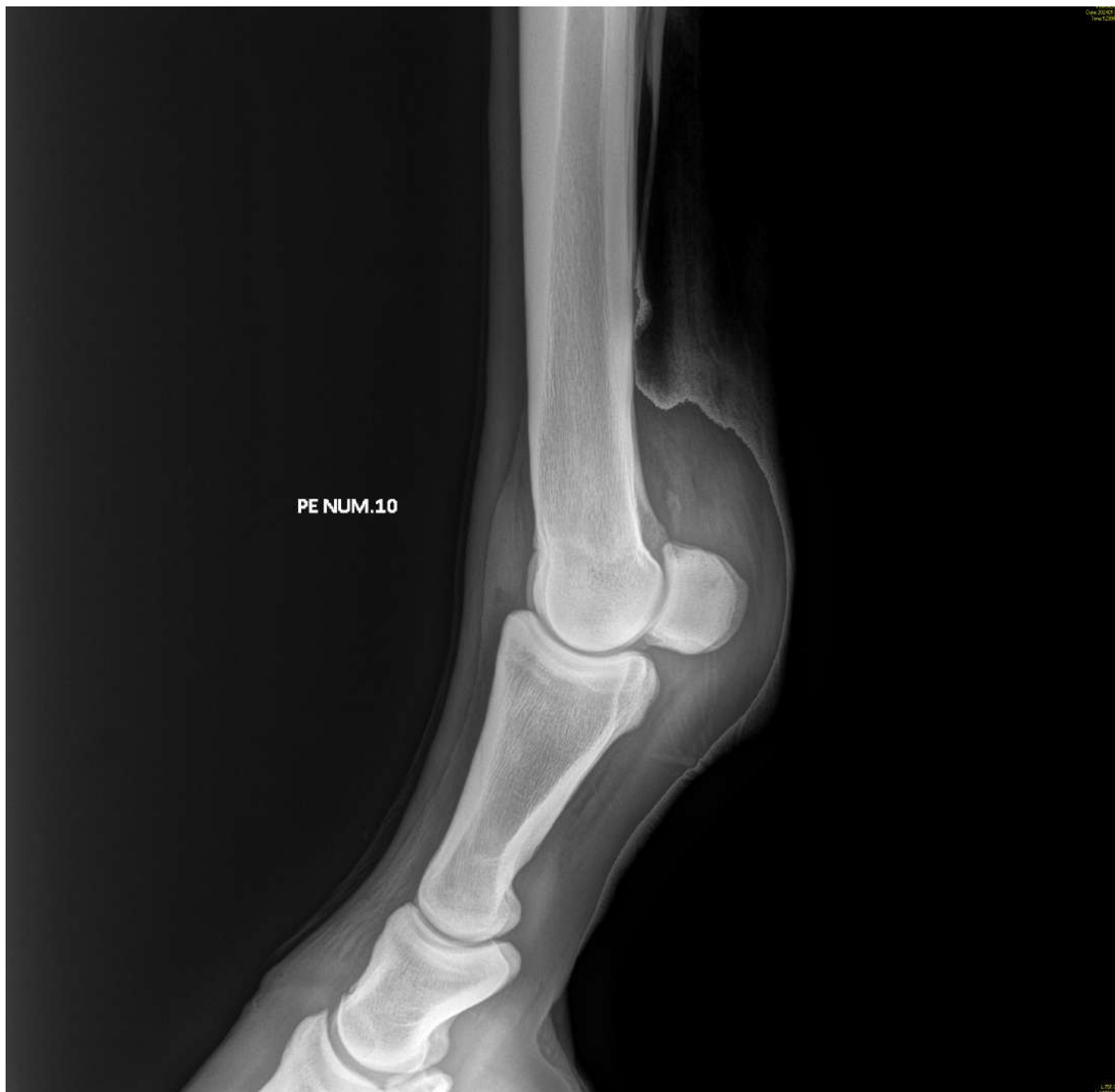

LOTE: 16 **MACHO**





NÚMERO 10 DAS UMBURANAS

NUMERO UNO X KASIA POLANA

EXAMES DE RAIO X



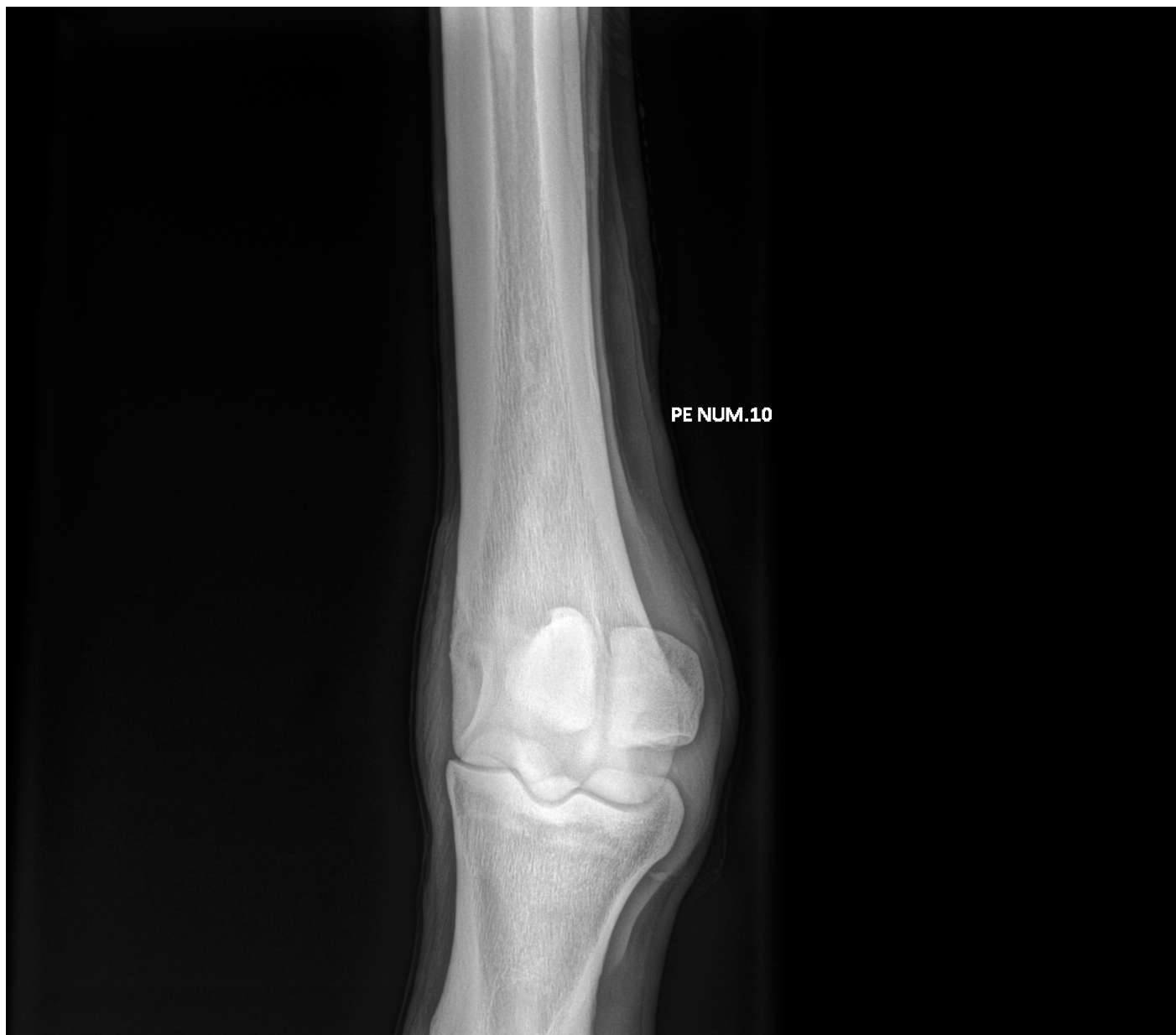

LOTE: 16 **MACHO**



NÚMERO 10 DAS UMBURANAS

NUMERO UNO X KASIA POLANA

EXAMES DE RAIO X



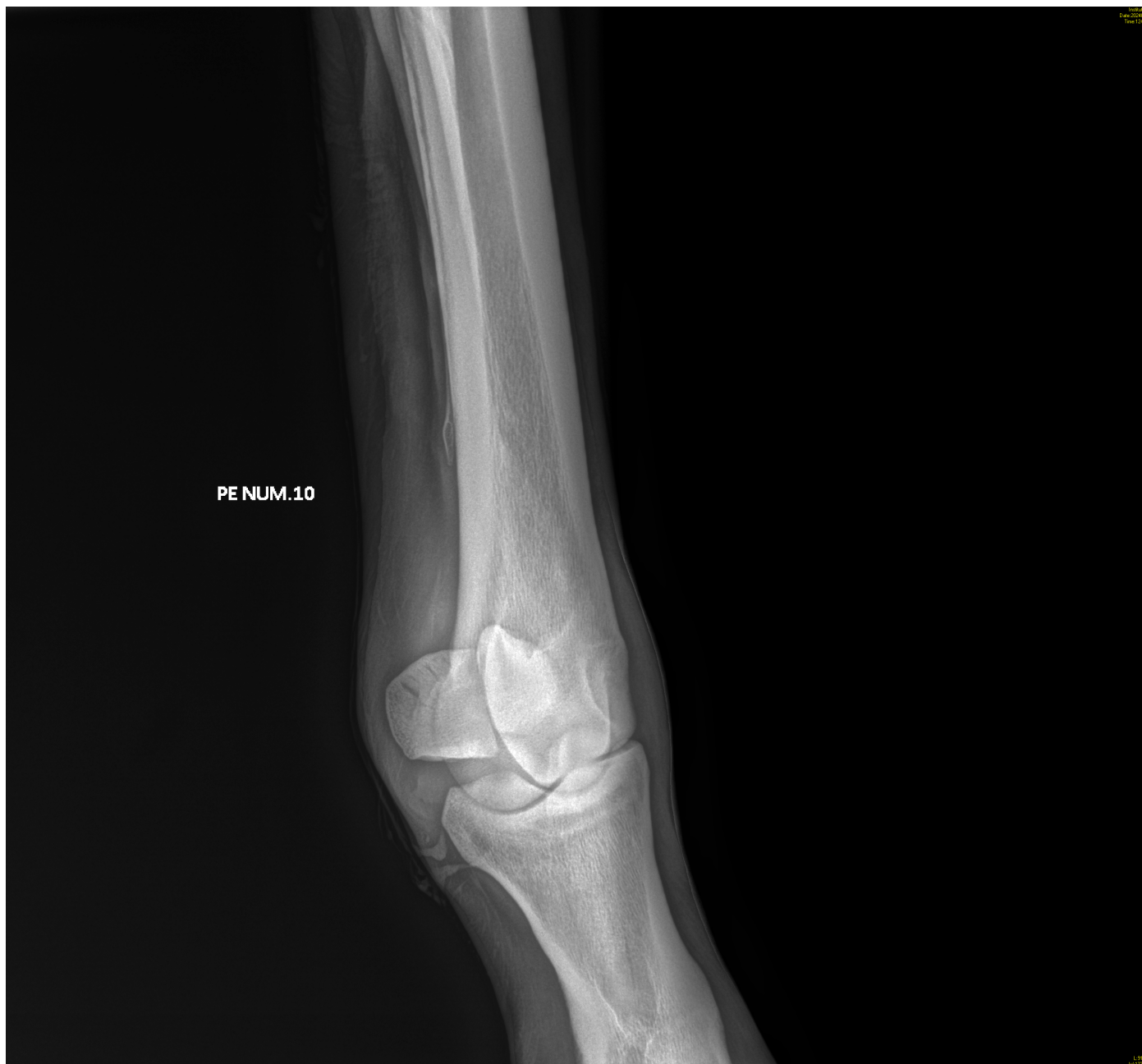

LOTE: 16 **MACHO**





NÚMERO 10 DAS UMBURANAS

NUMERO UNO X KASIA POLANA

EXAMES DE RAIO X



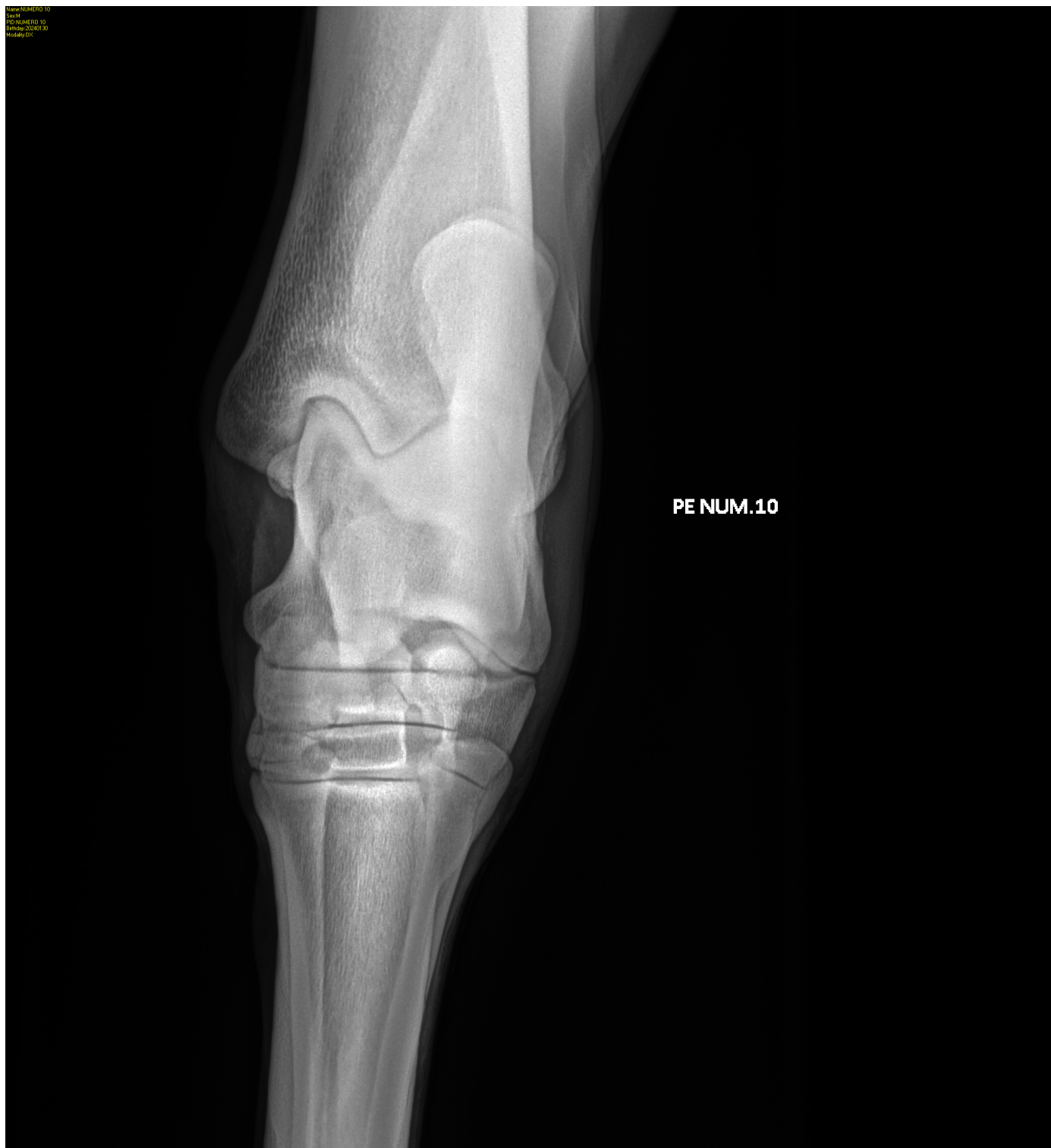

LOTE: 16 **MACHO**





NÚMERO 10 DAS UMBURANAS

NUMERO UNO X KASIA POLANA

EXAMES DE RAIO X



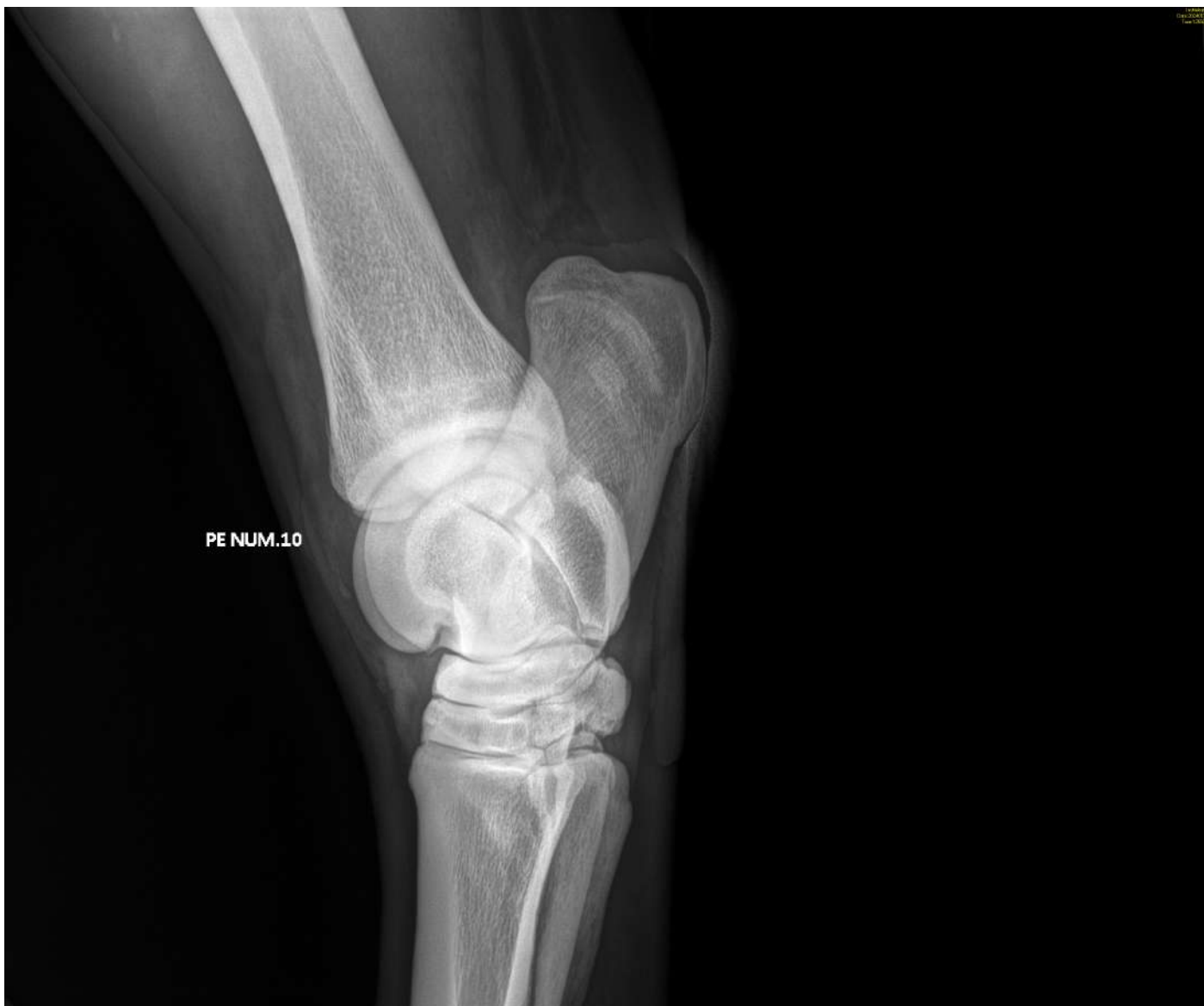

LOTE: 16 **MACHO**





NÚMERO 10 DAS UMBURANAS

NUMERO UNO X KASIA POLANA

EXAMES DE RAIO X



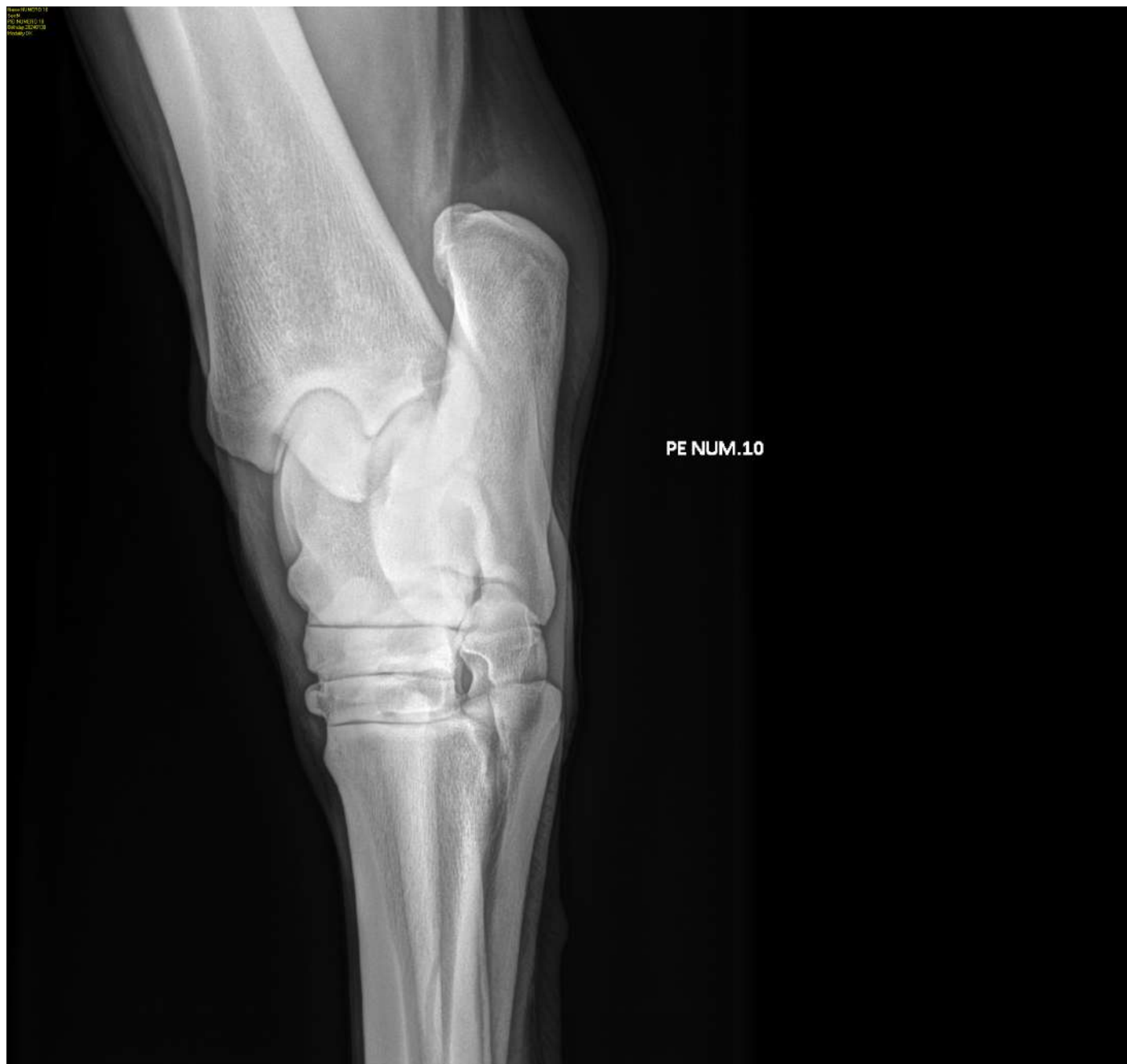

LOTE: 16 **MACHO**





NÚMERO 10 DAS UMBURANAS

NUMERO UNO X KASIA POLANA

EXAMES DE RAIO X



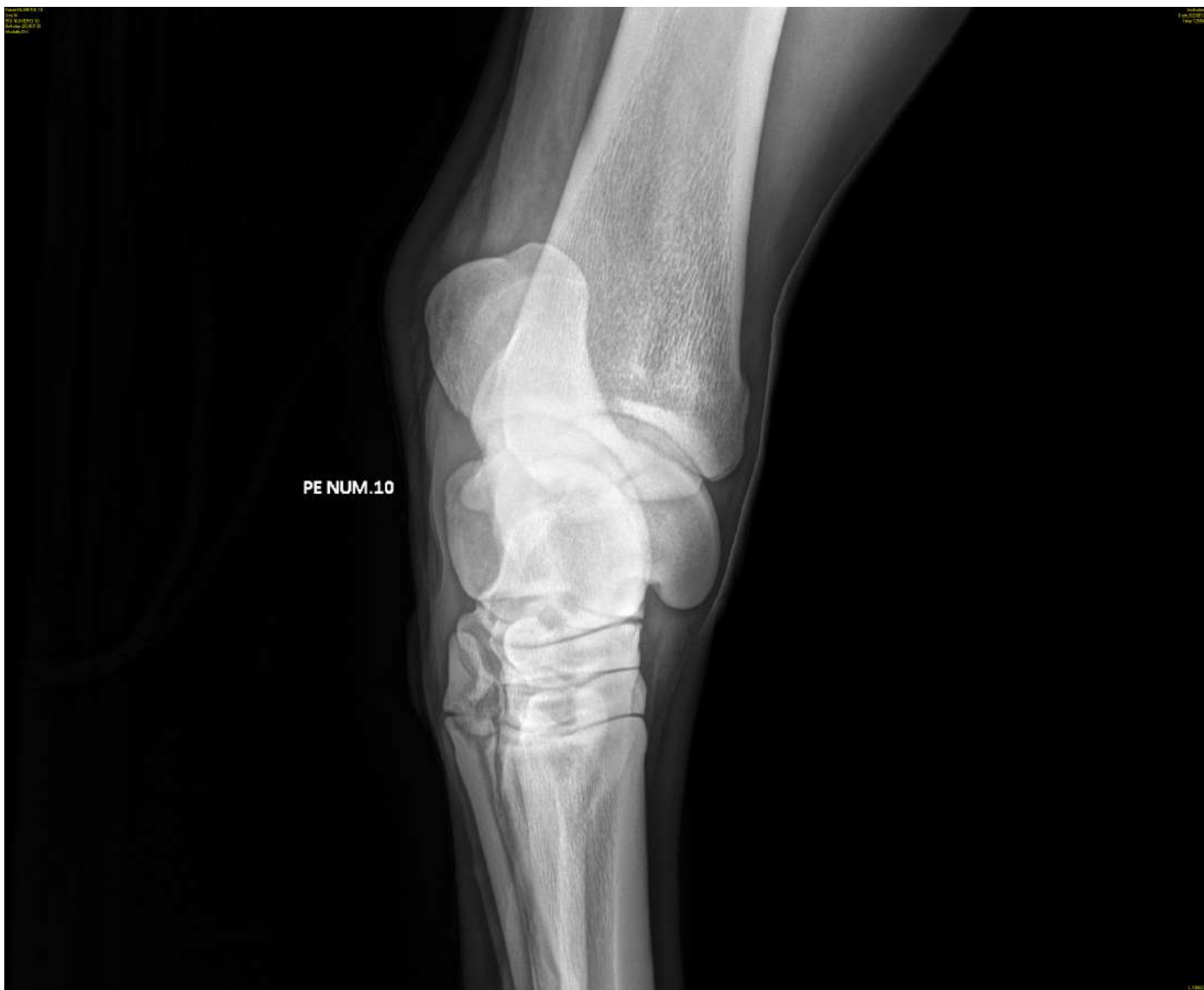

LOTE: 16 **MACHO**

NÚMERO 10 DAS UMBURANAS





NUMERO UNO X KASIA POLANA

EXAMES DE RAIO X



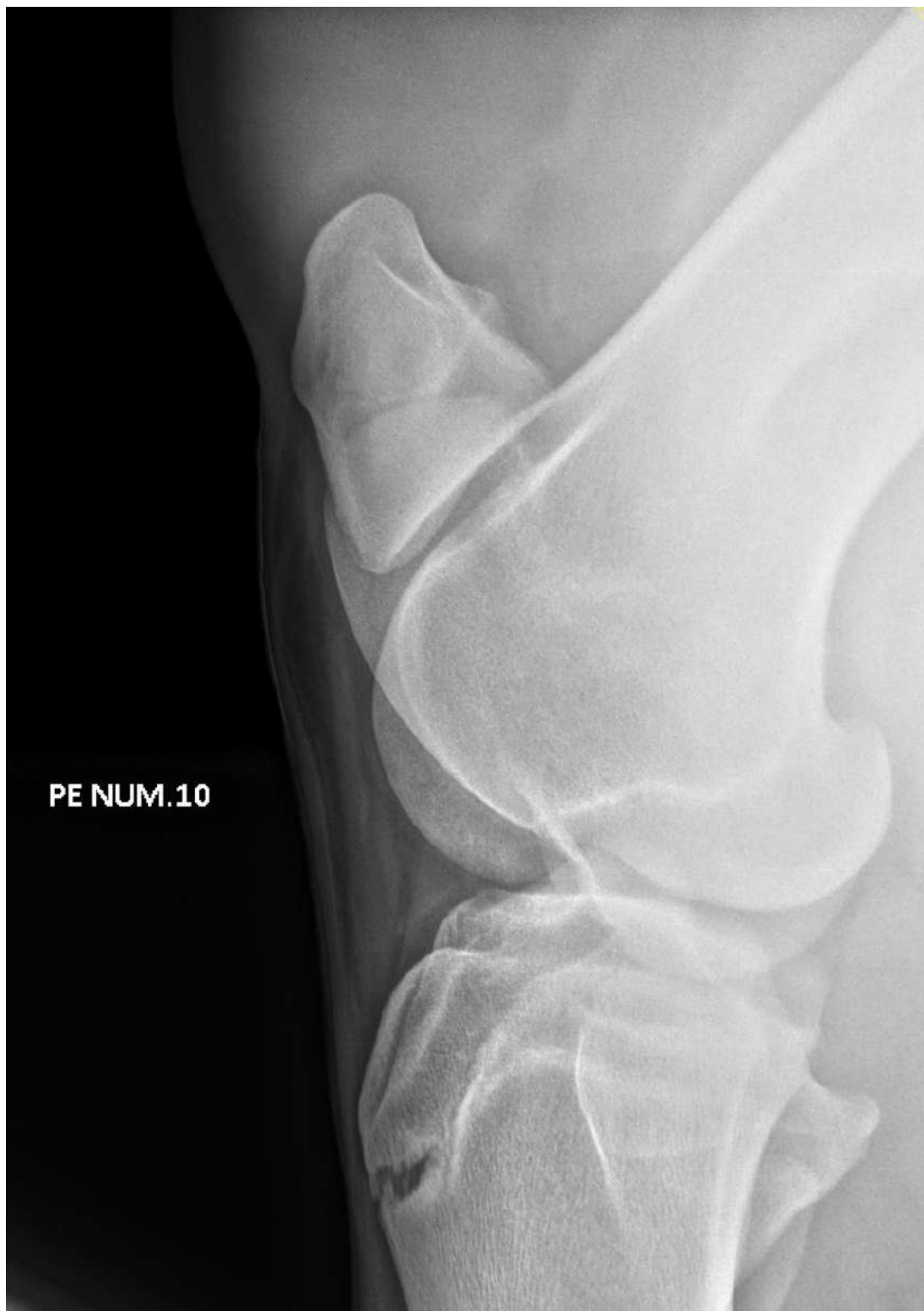

LOTE: 16 **MACHO**





NÚMERO 10 DAS UMBURANAS

NUMERO UNO X KASIA POLANA

EXAMES DE RAIO X



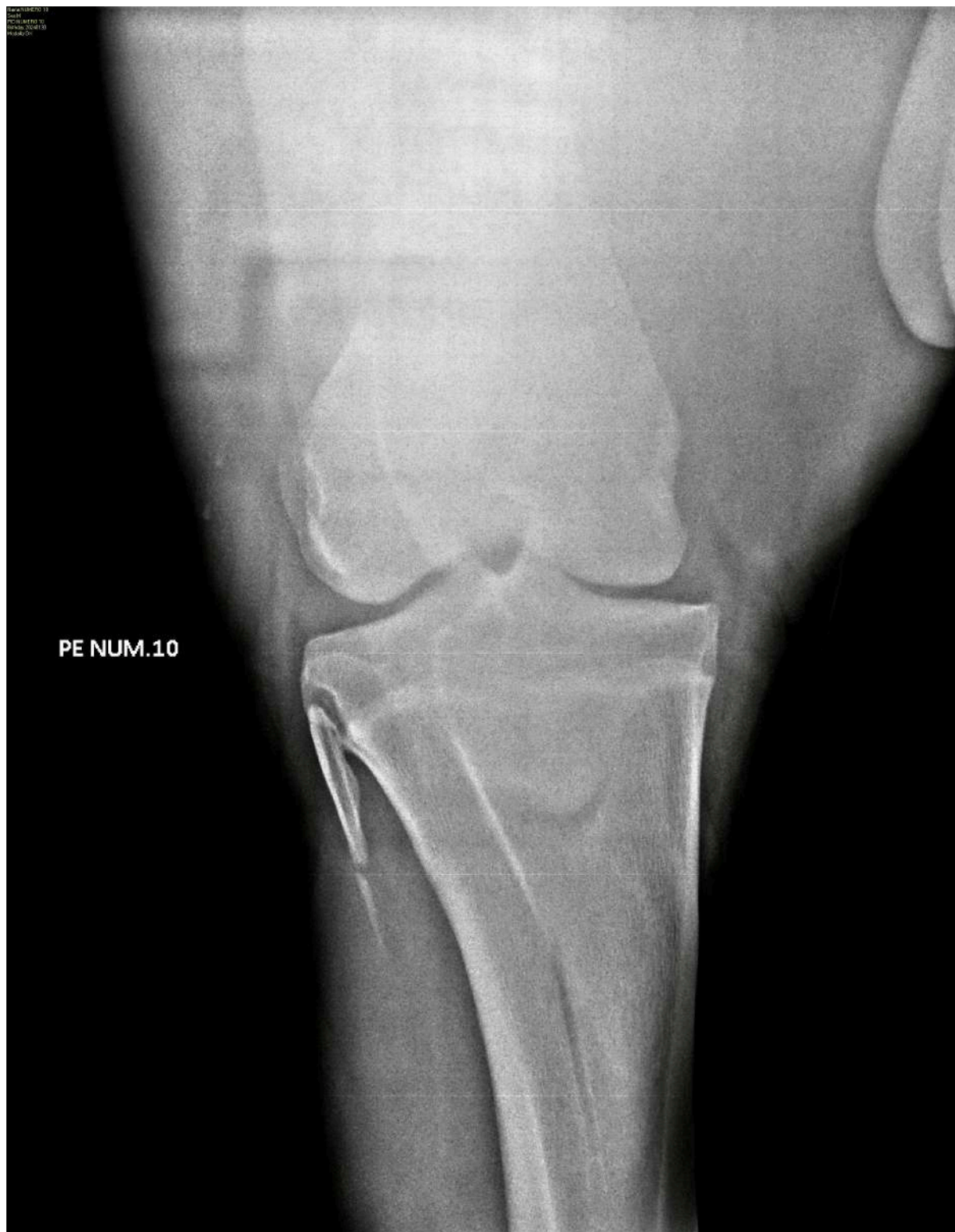

LOTE: 16 **MACHO**

NÚMERO 10 DAS UMBURANAS



NUMERO UNO X KASIA POLANA

EXAMES DE RAIO X



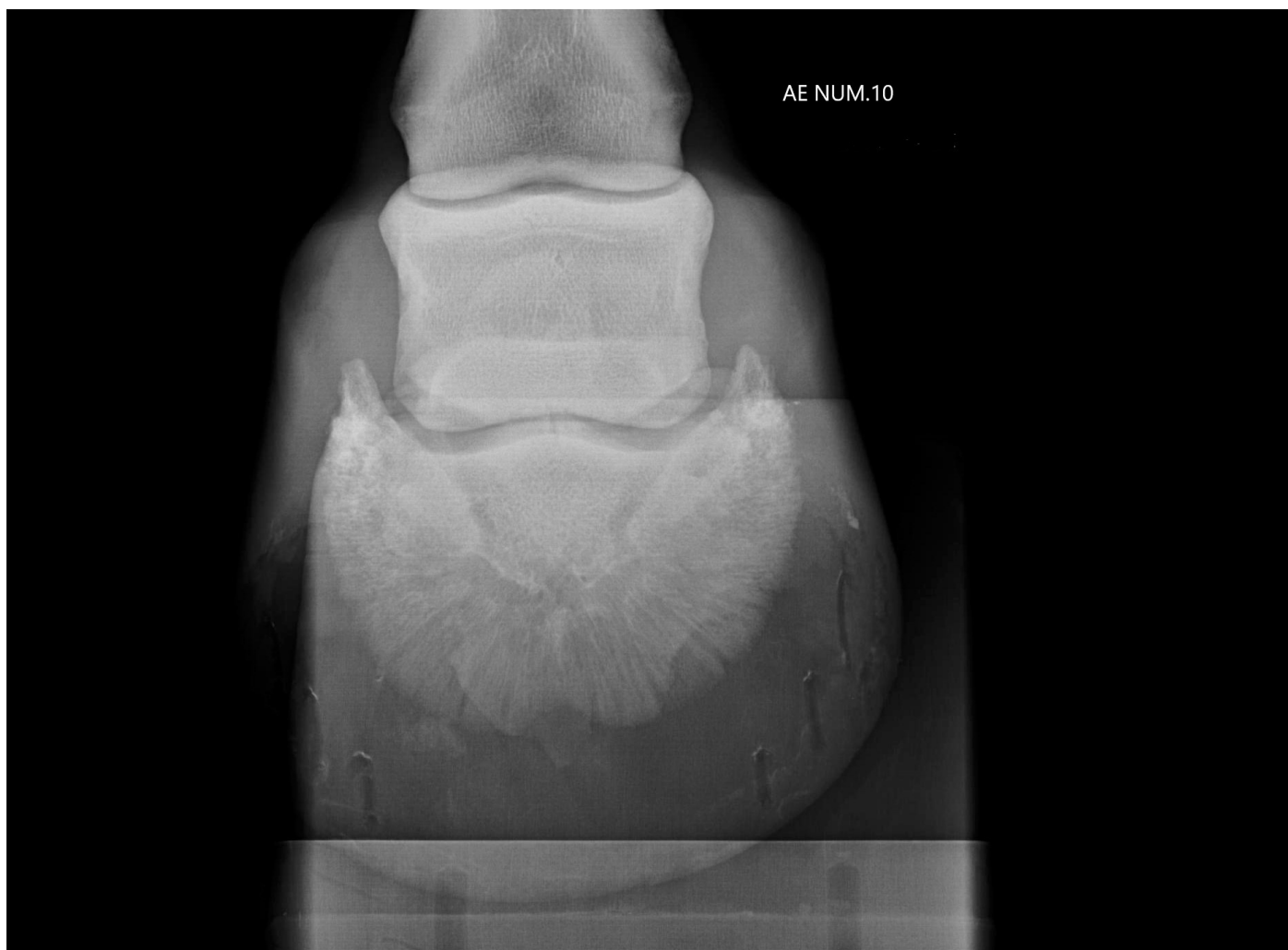

LOTE: 16 **MACHO**





NÚMERO 10 DAS UMBURANAS

NUMERO UNO X KASIA POLANA

EXAMES DE RAIO X



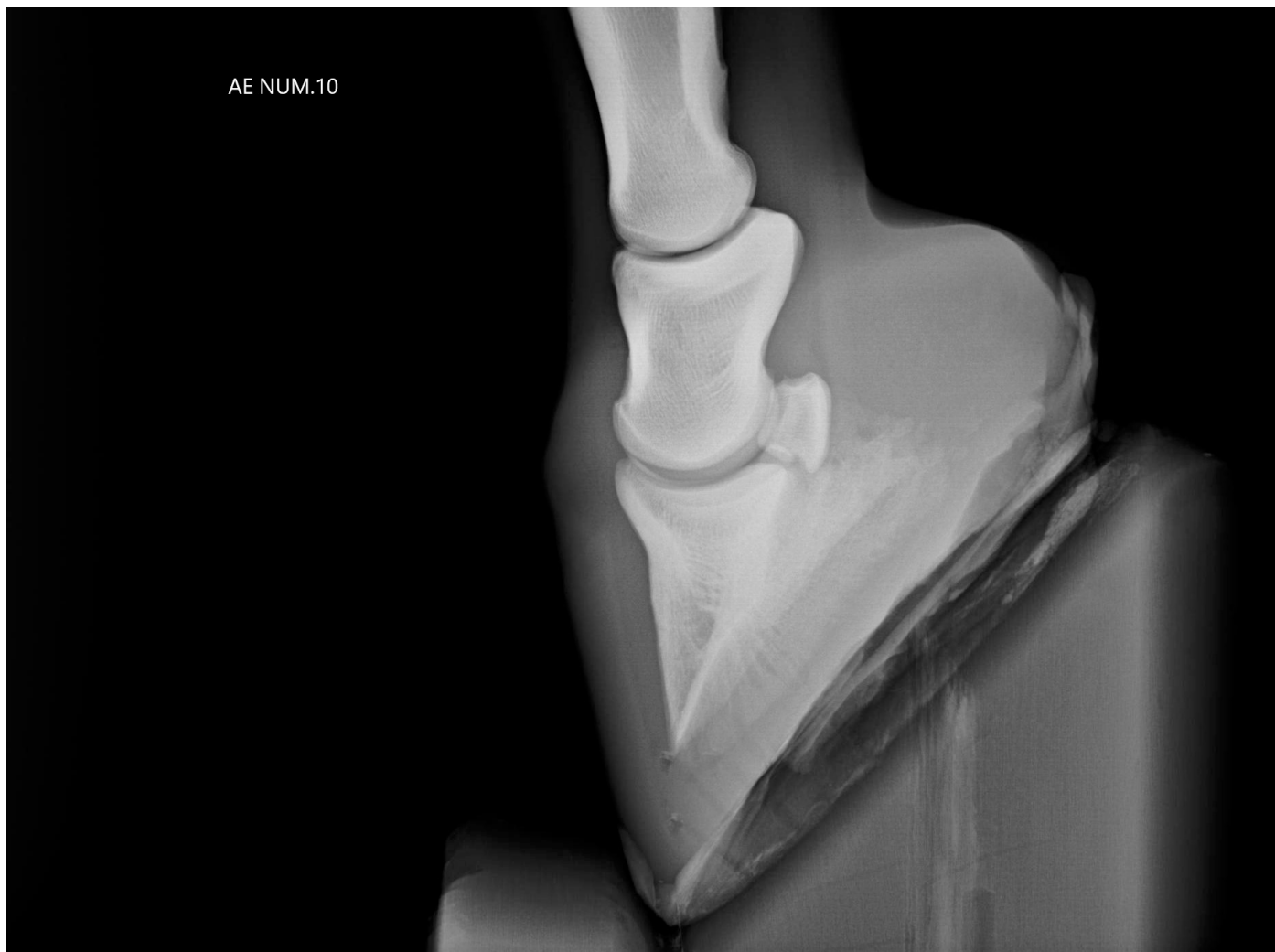

LOTE: 16 MACHO

NÚMERO 10 DAS UMBURANAS





NUMERO UNO X KASIA POLANA

EXAMES DE RAIO X



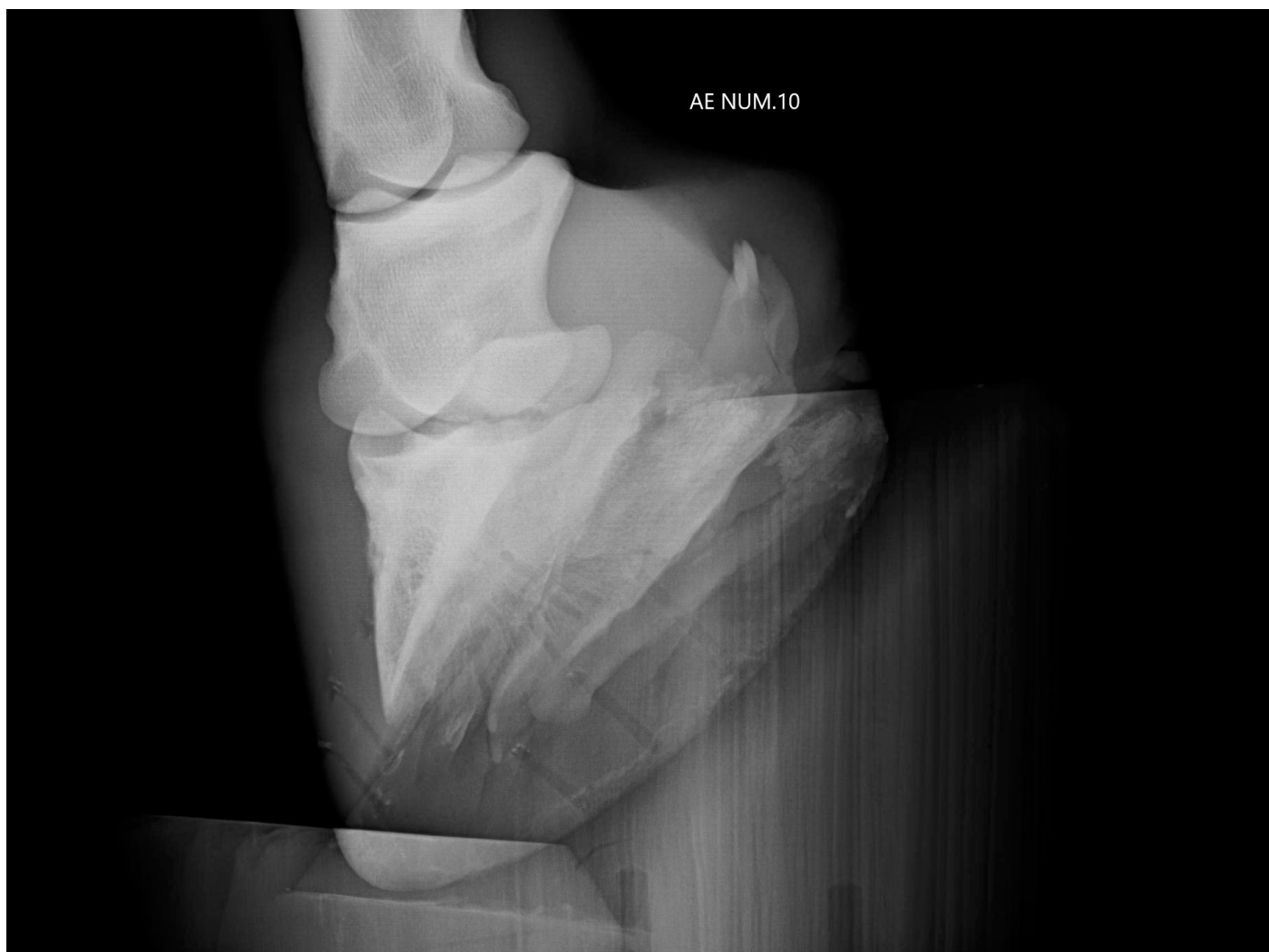

LOTE: 16 MACHO

NÚMERO 10 DAS UMBURANAS





NUMERO UNO X KASIA POLANA

EXAMES DE RAIO X



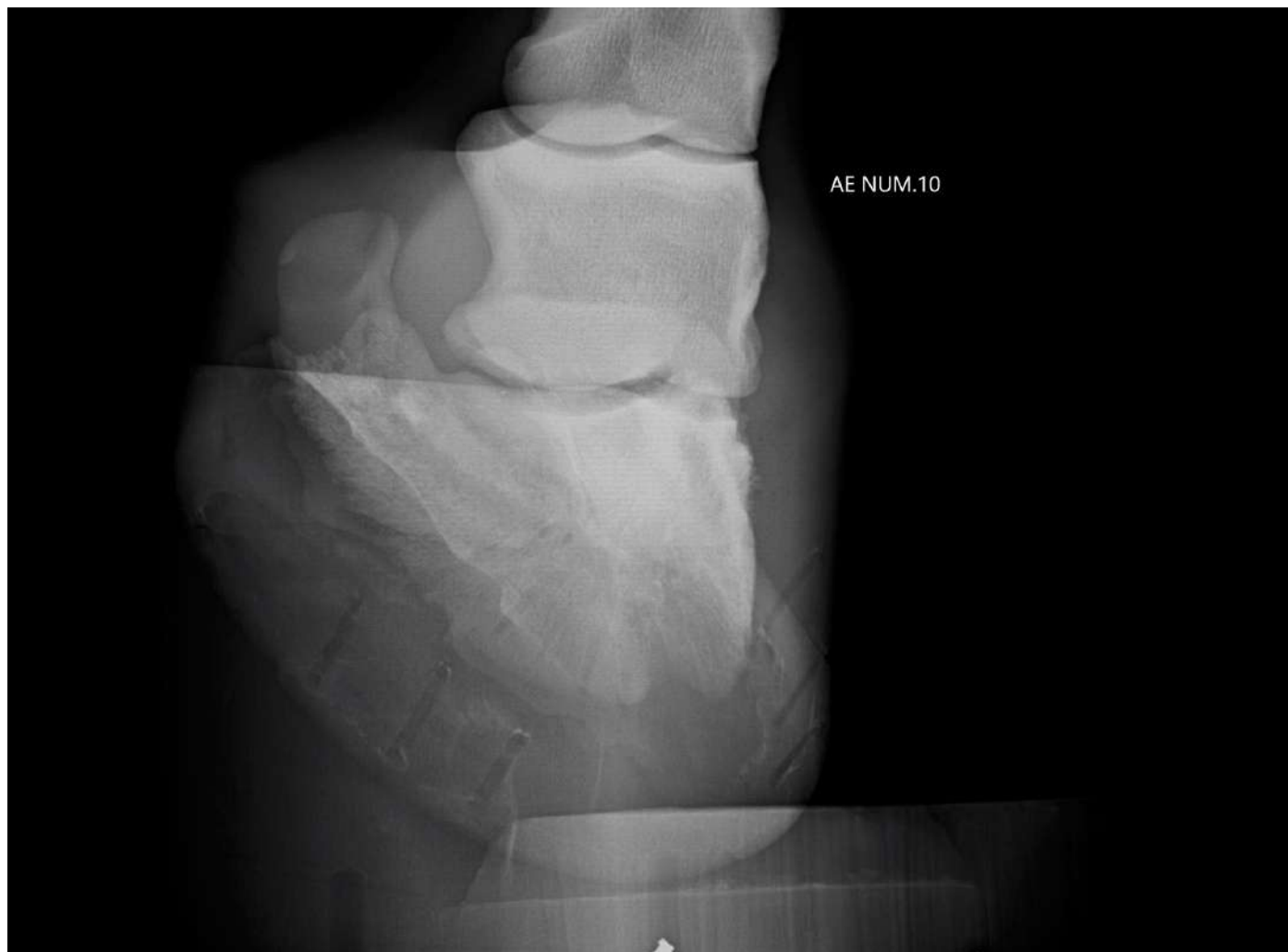

LOTE: 16 **MACHO**

NÚMERO 10 DAS UMBURANAS





NUMERO UNO X KASIA POLANA

EXAMES DE RAIO X

AE NUM.10



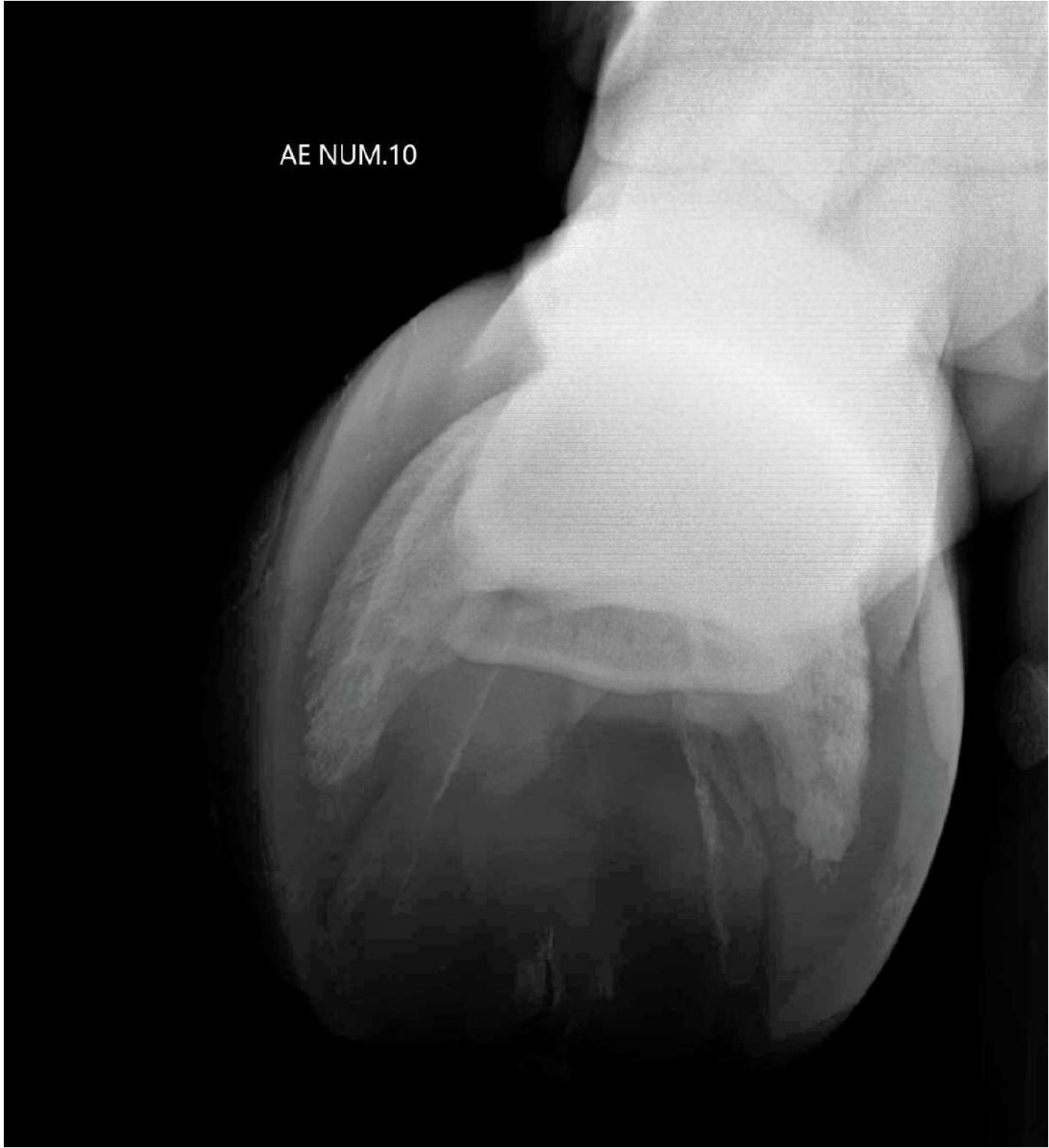

LOTE: 16 MACHO

NÚMERO 10 DAS UMBURANAS





NUMERO UNO X KASIA POLANA

EXAMES DE RAIO X



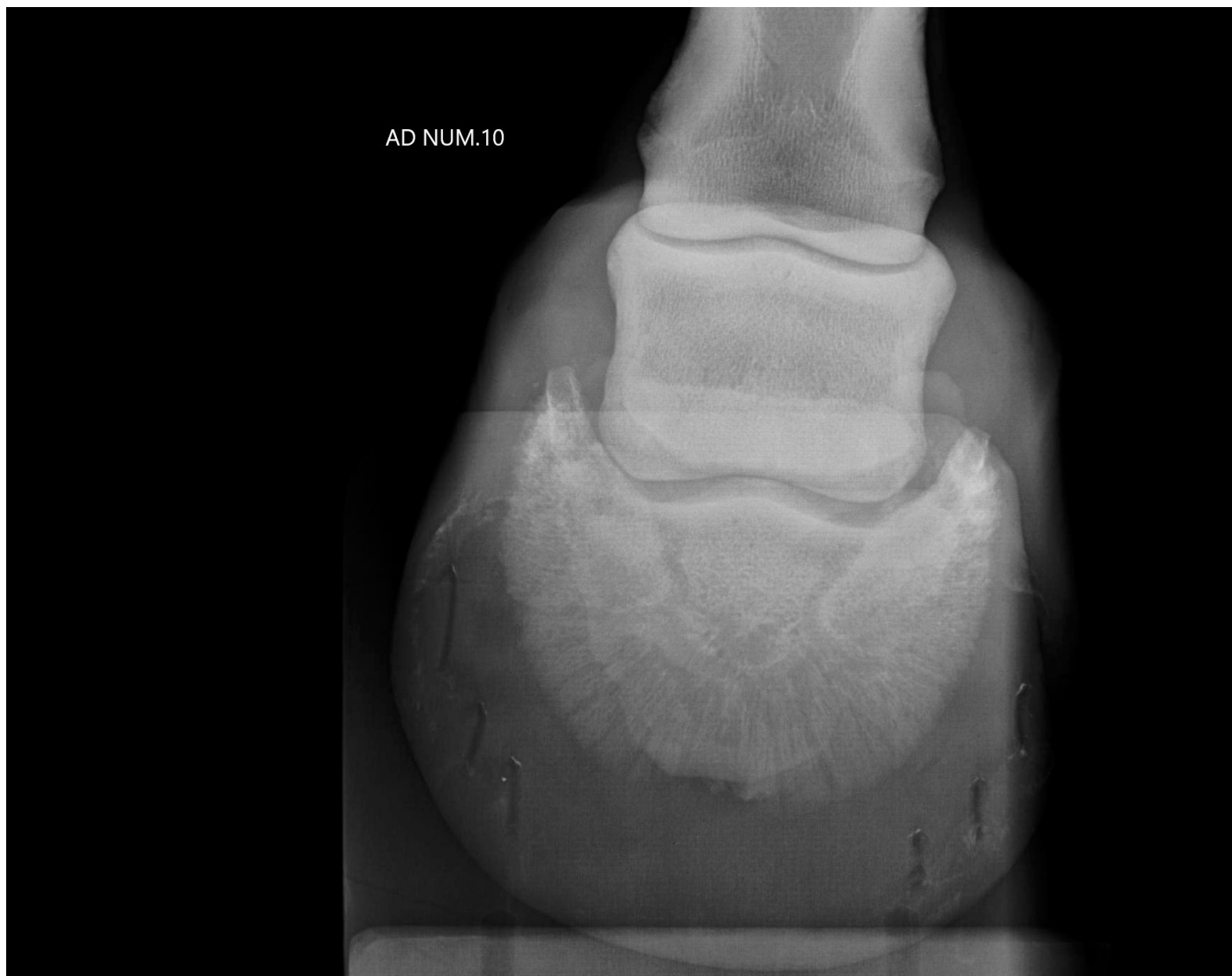

LOTE: 16 MACHO

NÚMERO 10 DAS UMBURANAS





NUMERO UNO X KASIA POLANA

EXAMES DE RAIO X



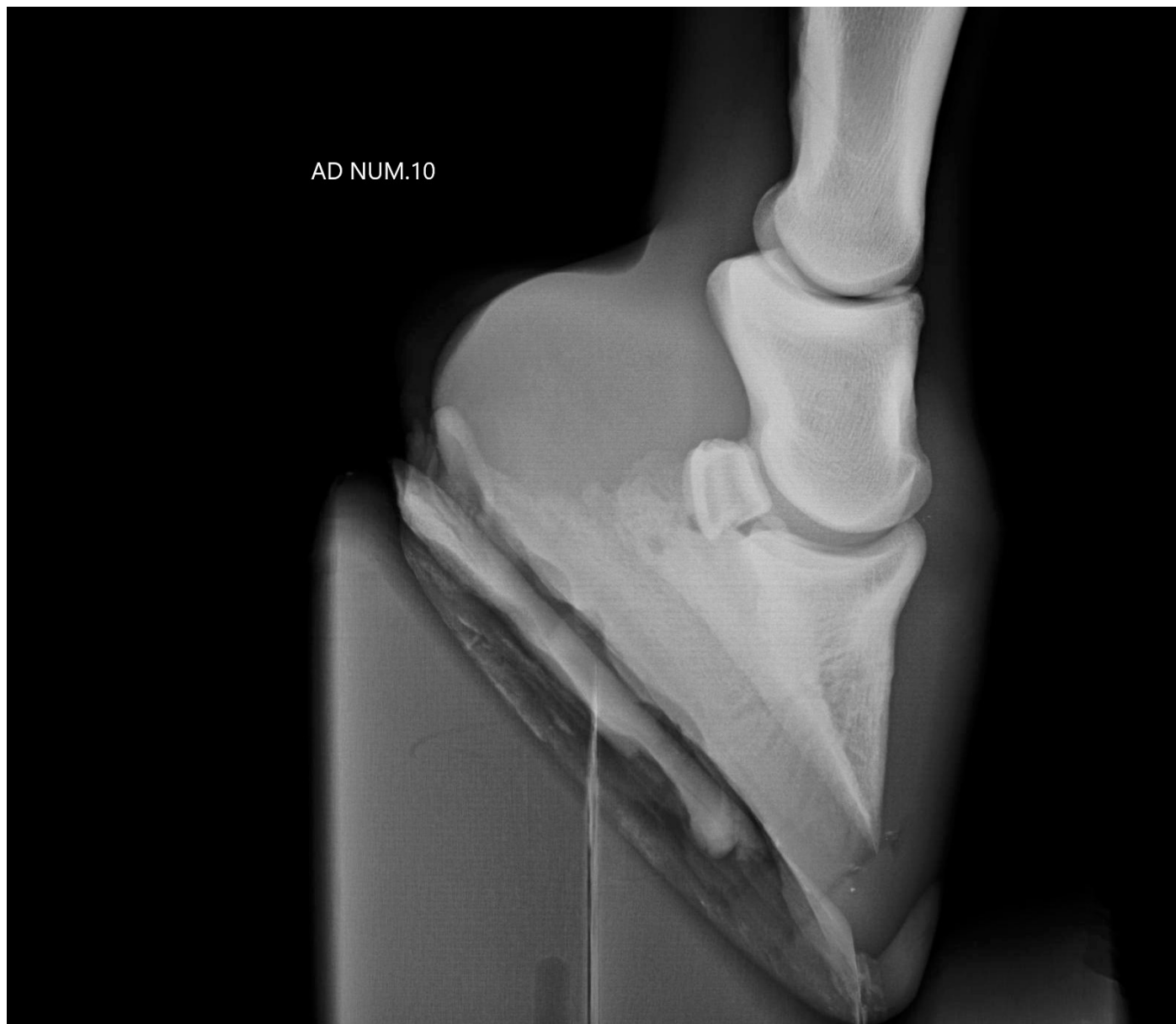

LOTE: 16 **MACHO**

NÚMERO 10 DAS UMBURANAS





NUMERO UNO X KASIA POLANA

EXAMES DE RAIO X



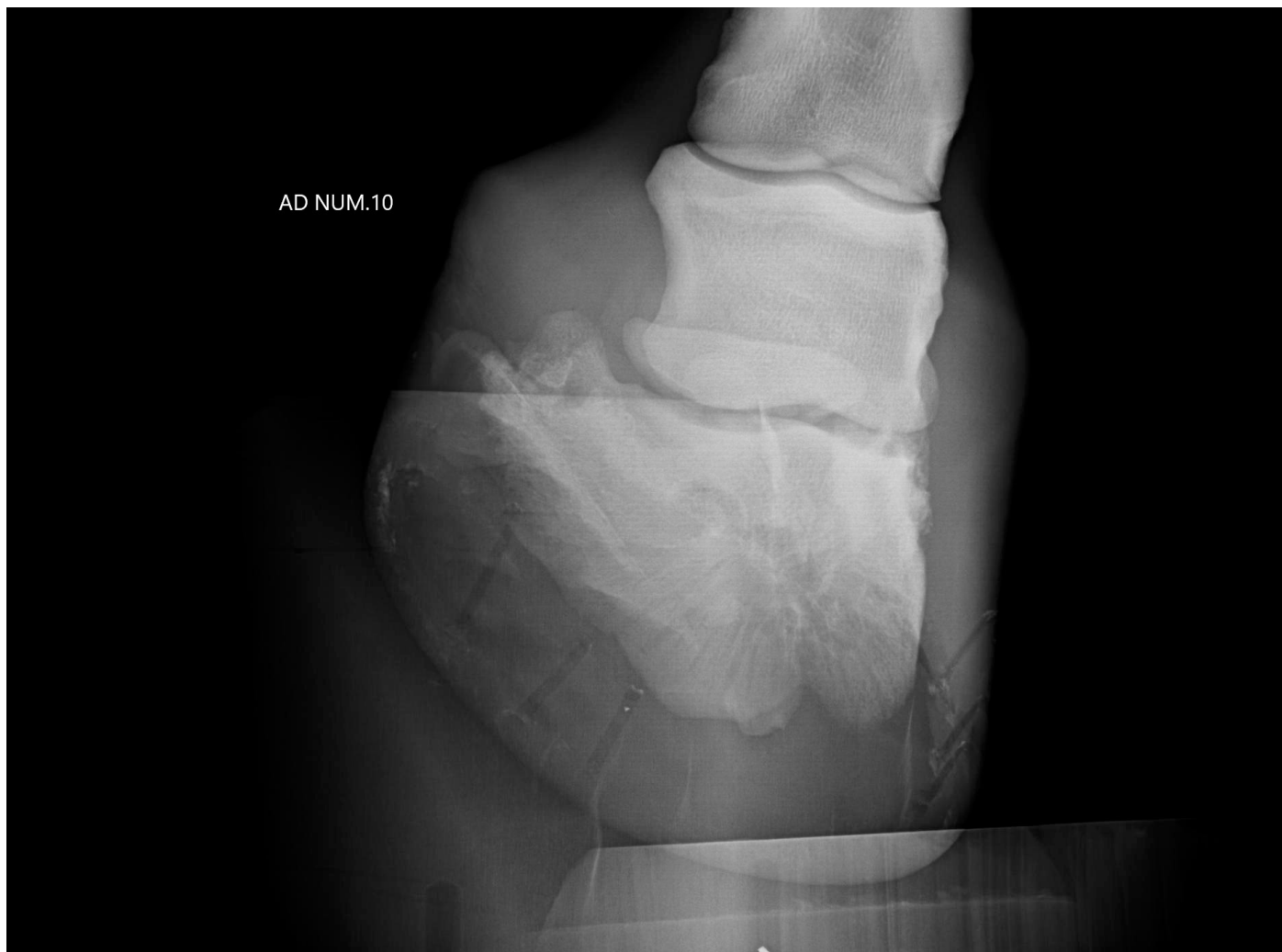

LOTE: 16 **MACHO**

NÚMERO 10 DAS UMBURANAS





NUMERO UNO X KASIA POLANA

EXAMES DE RAIO X



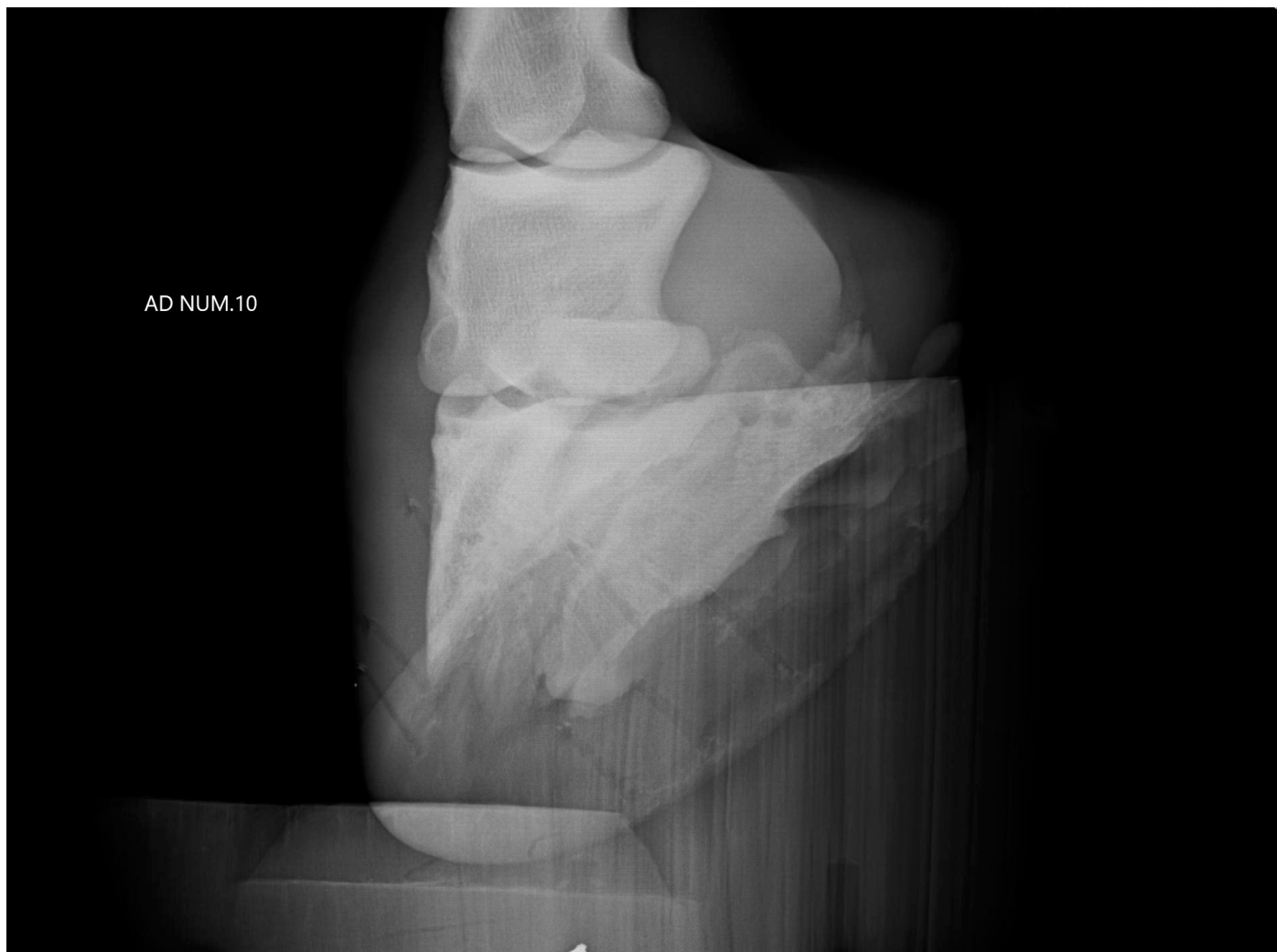

LOTE: 16 **MACHO**

NÚMERO 10 DAS UMBURANAS





NUMERO UNO X KASIA POLANA

EXAMES DE RAIO X



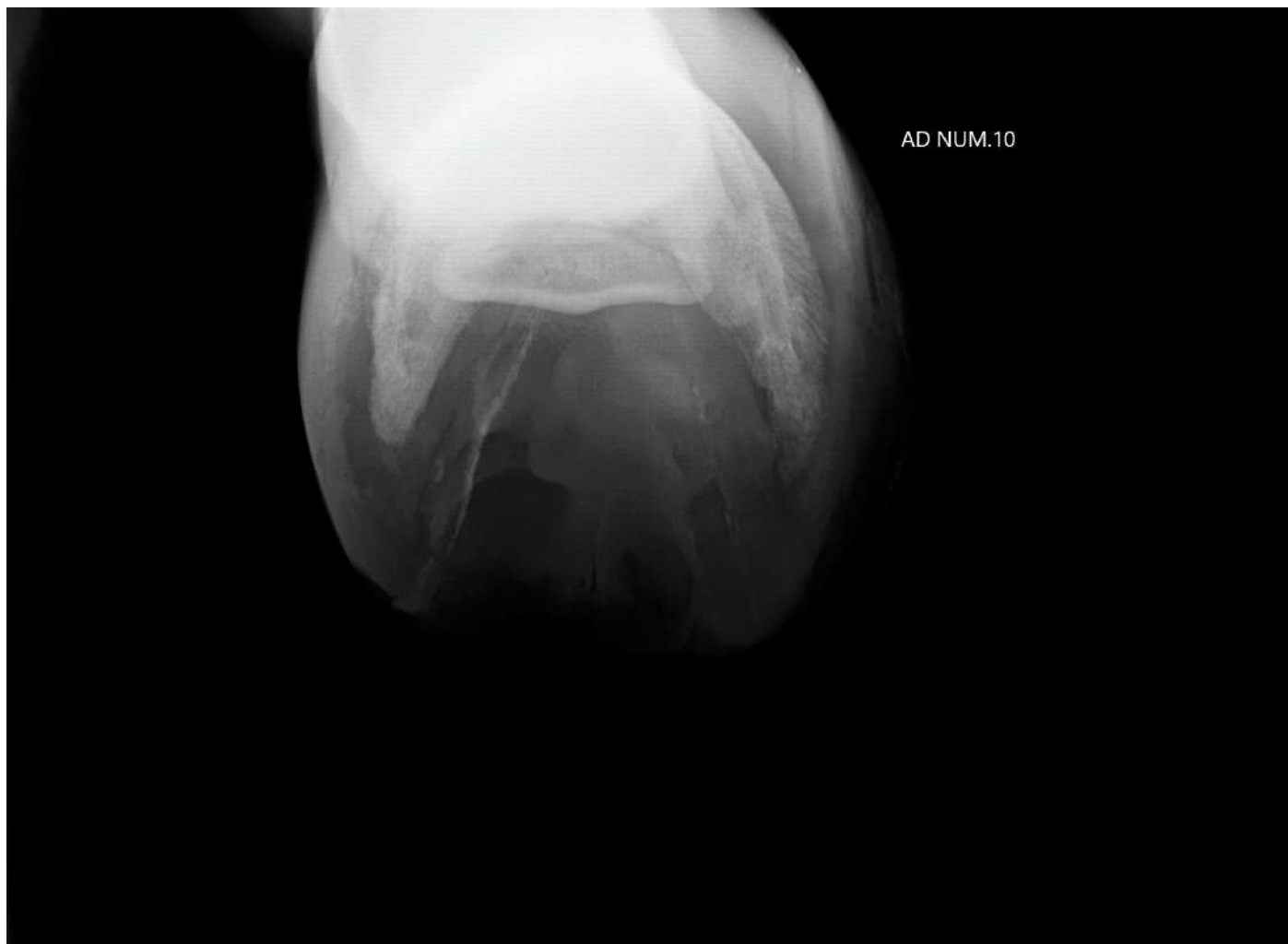

LOTE: 16 **MACHO**

NÚMERO 10 DAS UMBURANAS



NUMERO UNO X KASIA POLANA

LAUDO

Animal: NÚMERO 10 DAS UMBURANAS (TE)
Microchip: 985111002007332
Sexo: Macho
Raça: Brasileiro de Hipismo
Registro: 0026599-BH
Data do exame: 27/06/24
Nascimento: 19/09/2021
DNA: LGEV147354
Filiação: NUMERO UNO X KASIA POLANA (TE)

Exame clínico:

Inspeção externa: sem anormalidades.
Auscultação cardíaca e pulmonar: dentro dos padrões normais.

Avaliação ao passo: sem alterações clínicas
Avaliação ao trote: sem alterações clínicas
Avaliação na guia ao trote:
○ Círculo à direita: sem alterações clínicas
○ Círculo à esquerda: sem alterações clínicas

Conclusão: animal apresenta-se apto ao esporte na data que foi avaliado clinicamente e radiograficamente.

Avaliação do estudo radiológico:

Casco do membro torácico direito (DP, LM, DLPMo, DMPLo e Skyline)

Aumento de diâmetro de 1 invaginação sinovial do sesamóide distal.
Discreta irregularidade no bordo solear da terceira falange - osteíte podal.

Casco do membro torácico esquerdo (DP, LM, DLPMo, DMPLo e Skyline)

Sem alterações radiológicas significativas.

Articulação metacarpofalangeana do membro torácico direito (DP, LM, DLPMo e DMPLo)

Discreta área linear em sesamóides proximais. Irregularidade óssea em face dorsolateral e medial em primeira falange.

Articulação metacarpofalangeana do membro torácico esquerdo (DP, LM, DLPMo e DMPLo)

LOTE: 16 MACHO

NÚMERO 10 DAS UMBURANAS



NUMERO UNO X KASIA POLANA

Discreta área linear em sesamóides proximais. Irregularidade óssea em face dorsolateral e medial em primeira falange

Articulação metatarsofalangeana do membro pélvico direito (DP, LM, DLPMo e DMPLo)

Discreta irregularidade óssea em processo palmar da primeira falange.

Articulação metatarsofalangeana do membro pélvico esquerdo (DP, LM, DLPMo e DMPLo)

Discreta área linear em sesamóide proximal.

Articulação do tarso direito (DP, LM, DLPMo e DMPLo)

Sem alterações radiológicas significativas.

Articulação do tarso esquerdo (DP, LM, DLPMo e DMPLo)

Sem alterações radiológicas significativas.

Articulação femorotibiopatelar direita (LM, CrCd)

Sem alterações radiológicas significativas.

Articulação femorotibiopatelar esquerda (LM, CrCd)

Sem alterações radiológicas significativas.

Priscila Z. Sampaio
CRMV - SP: 24.014

LOTE: 16 **MACHO**

NÚMERO 10 DAS UMBURANAS





NUMERO UNO X KASIA POLANA

TERMOS E CONDIÇÕES

Cada exame clínico e toda avaliação de inspeção tem resultado no momento que é realizado. Alterações radiológicas descritas no laudo referem-se àquelas consideradas relevantes pelos veterinários responsáveis pela realização do exame. Todas imagens estão disponíveis para avaliação prévia dos médicos veterinários particulares.

Os animais do leilão vão estar disponíveis no local do evento (Sociedade Hípica Paulista) para avaliação clínica e radiológica complementar de todos médicos veterinários particulares.

Este exame não é uma pesquisa que aborda as capacidades do cavalo como animal de esporte. Também é responsabilidade exclusiva do comprador se cobrir em termos de vícios estáveis, como exemplo aerofagia, coprofagia dentre outros que eventualmente podem não existir no momento da avaliação do animal na data registrada do exame. Esse questionamento é realizado ao proprietário e divulgado juntamente ao histórico veterinário.

O comprador deve estar ciente de que algumas doenças são sazonais, podendo não estar presente no momento da inspeção.

Exame clínico não inclui avaliação reprodutiva ou avaliação de aptidão reprodutiva de machos e fêmeas.

Cada comprador terá direito ao laudo radiológico e clínico do animal adquirido, que segue anexado as imagens oferecidas pela Next Generation, assim como o acervo de imagens radiológicas que podem ser enviados por e-mail ou WhatsApp

LOTE: 16 **MACHO**

NÚMERO 10 DAS UMBURANAS

NUMERO UNO X KASIA POLANA

HISTÓRICO VETERINÁRIO

Laparotomia exploratória:	NÃO	DPOC:	NÃO
Cicatrizes:	NÃO	Laminite:	NÃO
Cirurgia de neurectomia:	NÃO	Procedimento cirurgico:	NÃO