

LOTE: 08 FÊMEA



CHEERS IHB

CHACCO BLUE X WIDOBÁ

EXAMES DE RAIO X

CHEERS IHB
O
DX000057
ABDOMEN:HIP V-D

XXHospital
2025-01-20
3:20:34
6338.00

AD DP

ms:50.00



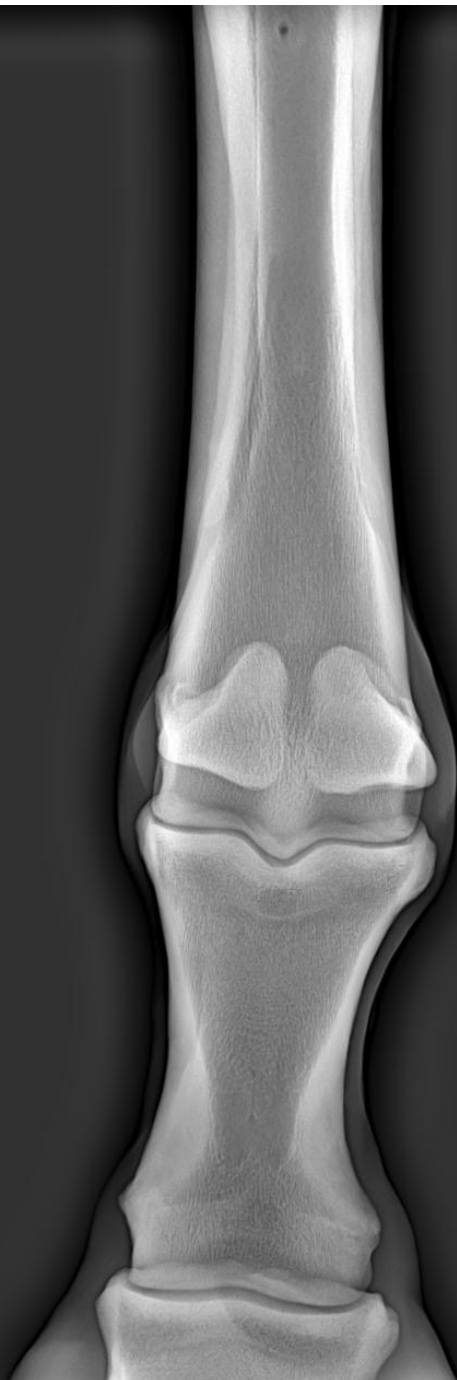

LOTE: 08 FÊMEA



CHEERS IHB

CHACCO BLUE X WIDOBÁ

EXAMES DE RAIO X

CHEERS IHB
O
DX000057
ABDOMEN:HIP V-D

XXHospital
2025-01-20
3:26:26
8185.00

AD LM



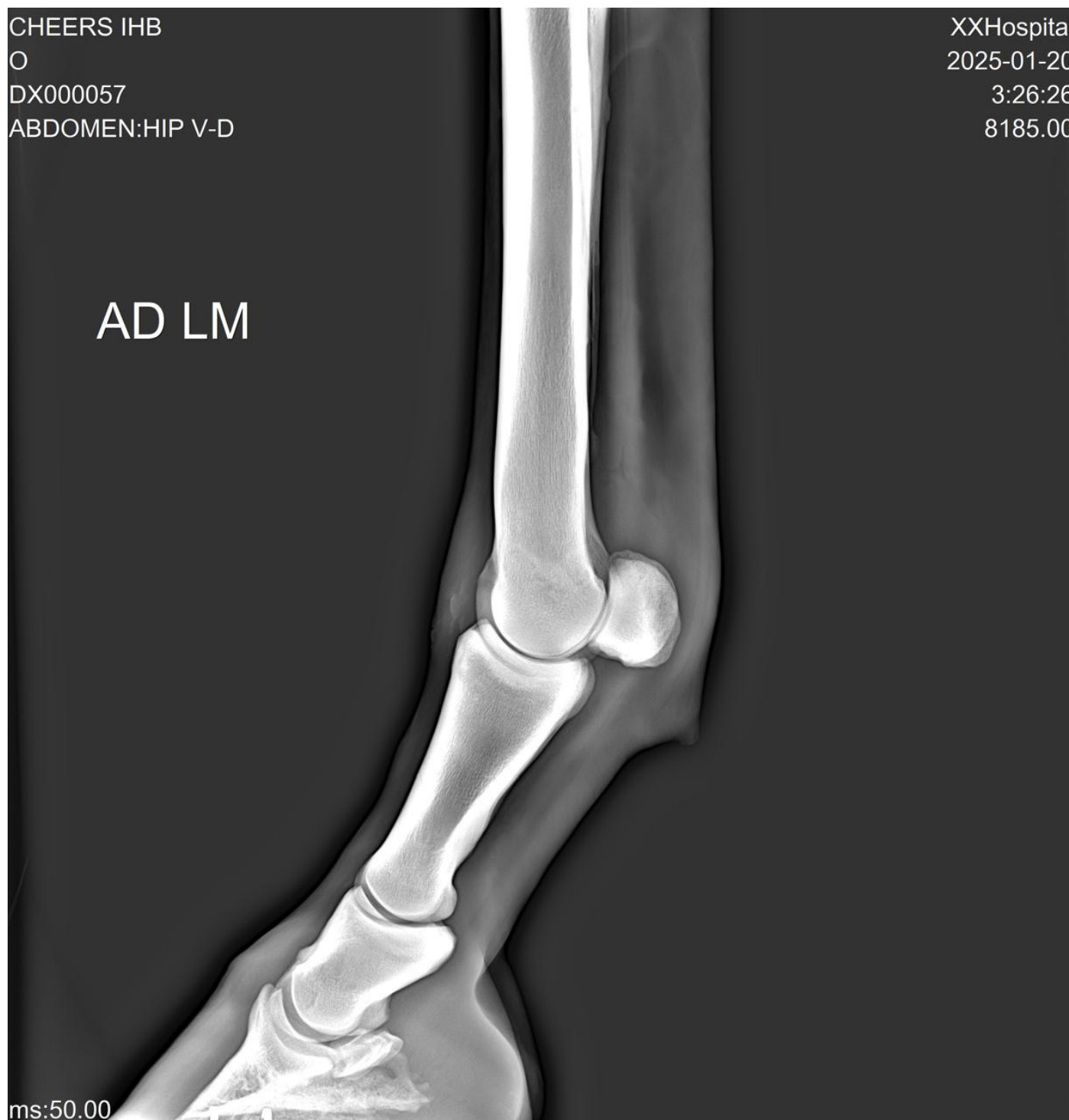

ms:50.00

LOTE: 08 FÊMEA



CHEERS IHB

CHACCO BLUE X WIDوبا

EXAMES DE RAIO X

CHEERS IHB
O
DX000057
ABDOMEN:HIP V-D

XXHospital
2025-01-20
3:27:16
8413.00

AD DMPL



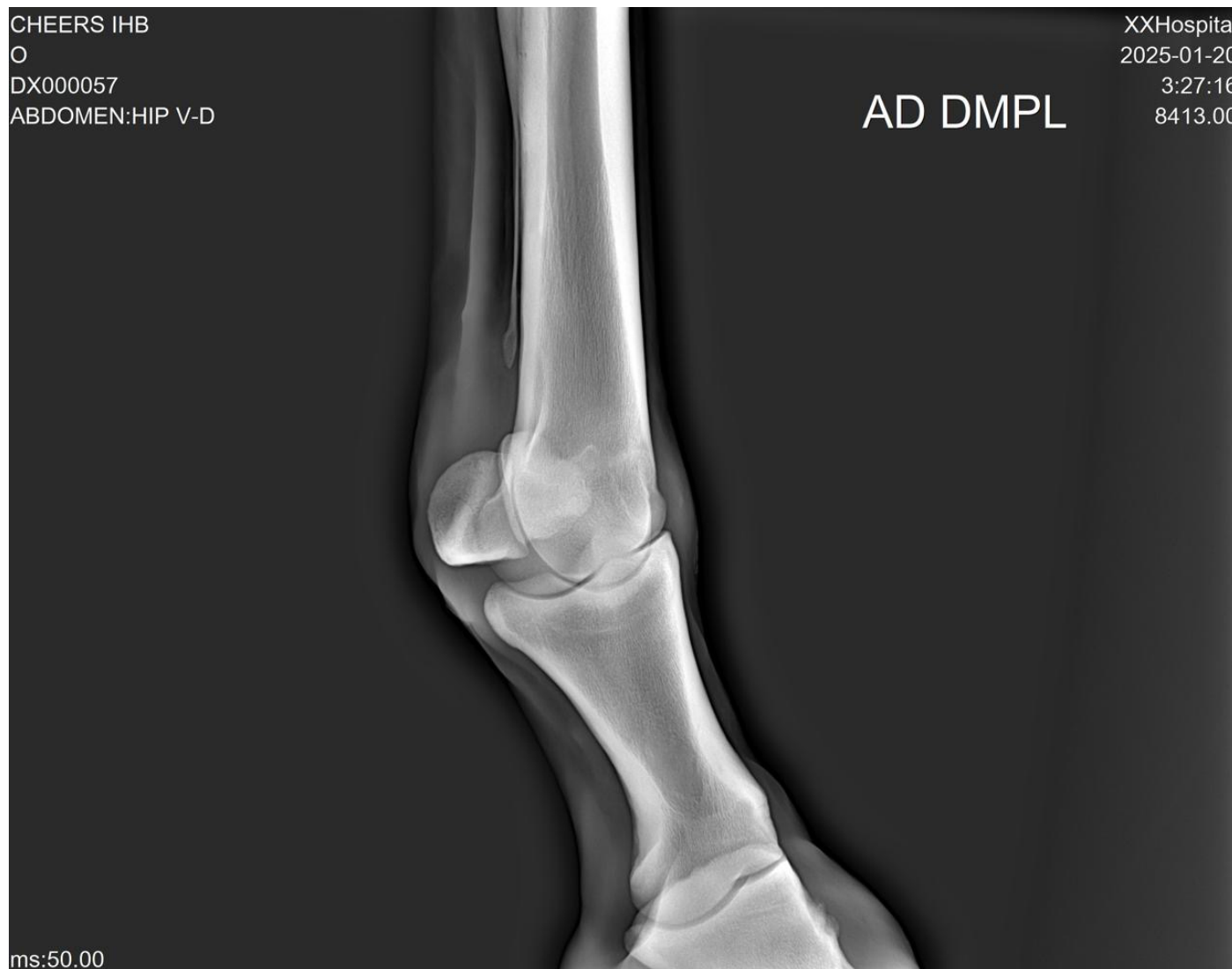

ms:50.00

LOTE: 08 FÊMEA



CHEERS IHB

CHACCO BLUE X WIDوبا

EXAMES DE RAIO X

CHEERS IHB

X000062

BDOMEN:HIP V-D

XXHospital

2025-01-21

7:09:34

6325.00

AD DLPM

s:50.00



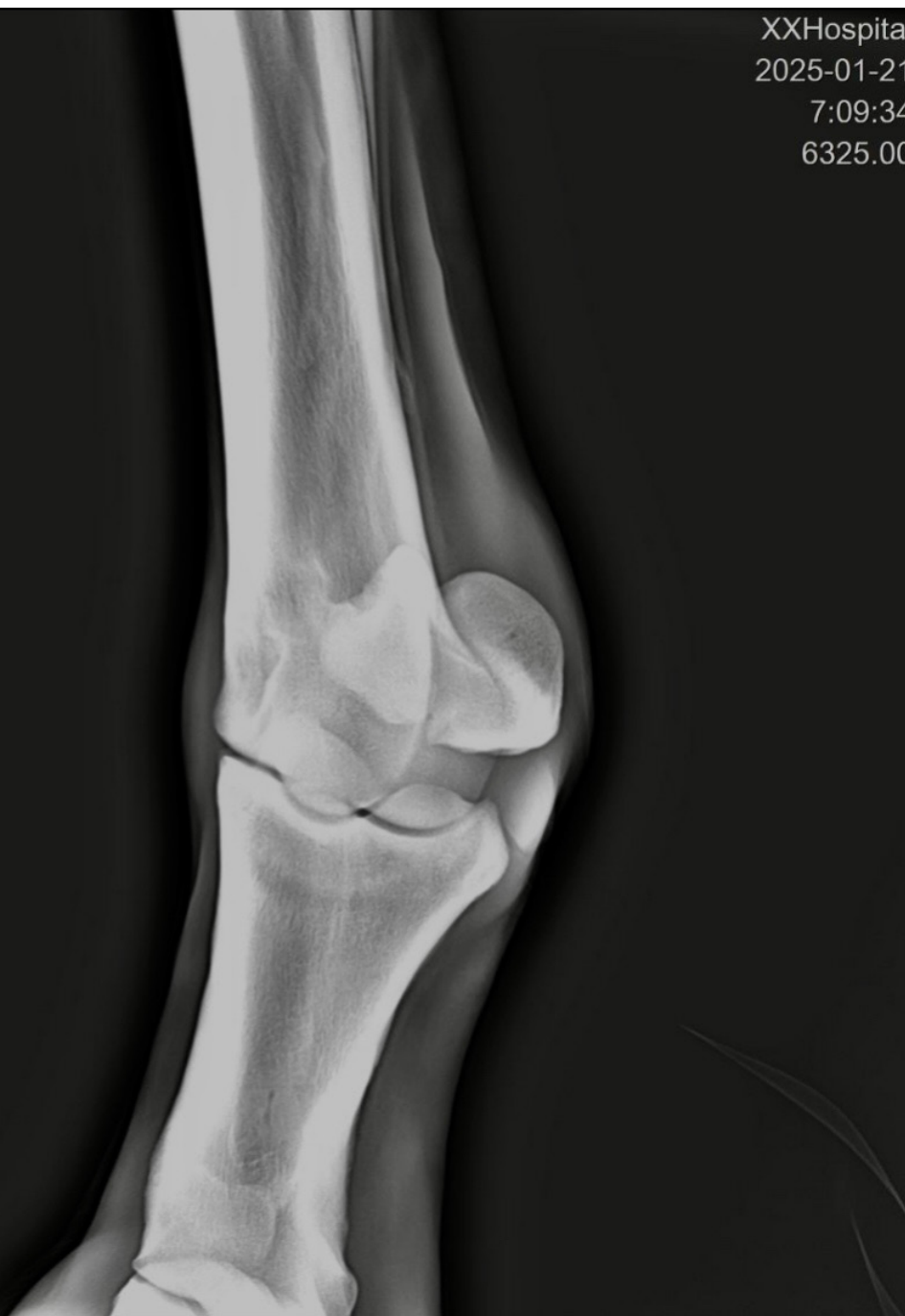

LOTE: 08 FÊMEA



CHEERS IHB

CHACCO BLUE X WIDOBÁ

EXAMES DE RAIO X



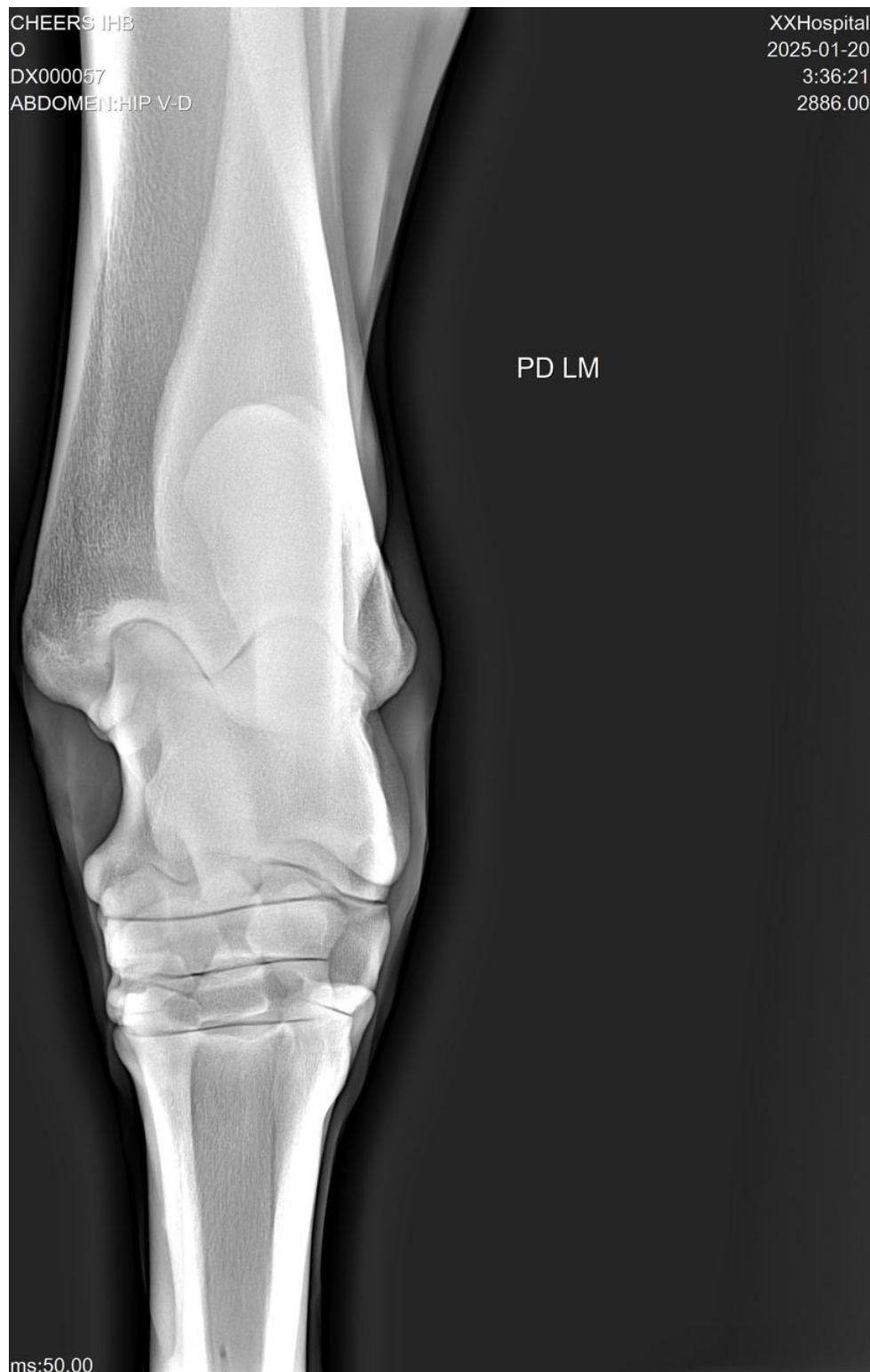

LOTE: 08 FÊMEA



CHEERS IHB

CHACCO BLUE X WIDوبا

EXAMES DE RAIO X

CHEERS IHB
O
DX000057
ABDOMEN:HIP V-D

XXHospital
2025-01-20
3:37:07
9129.00

PD LM



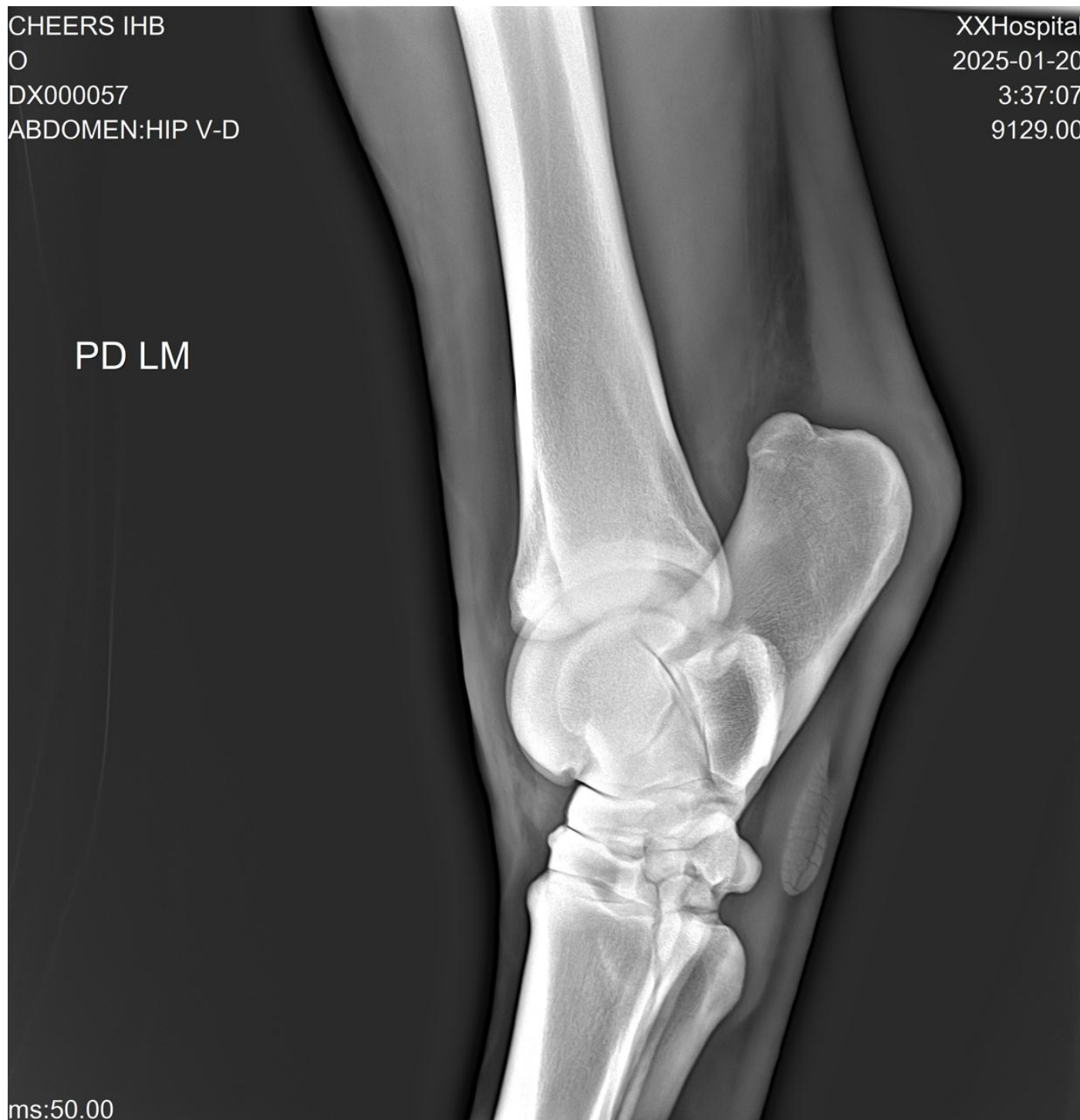

ms:50.00

LOTE: 08 FÊMEA



CHEERS IHB

CHACCO BLUE X WIDOBÁ

EXAMES DE RAIO X

CHEERS IHB
O
DX000057
ABDOMEN:HIP V-D

XXHospital
2025-01-20
3:37:47
3820.00

PD DLPM

ms:50.00



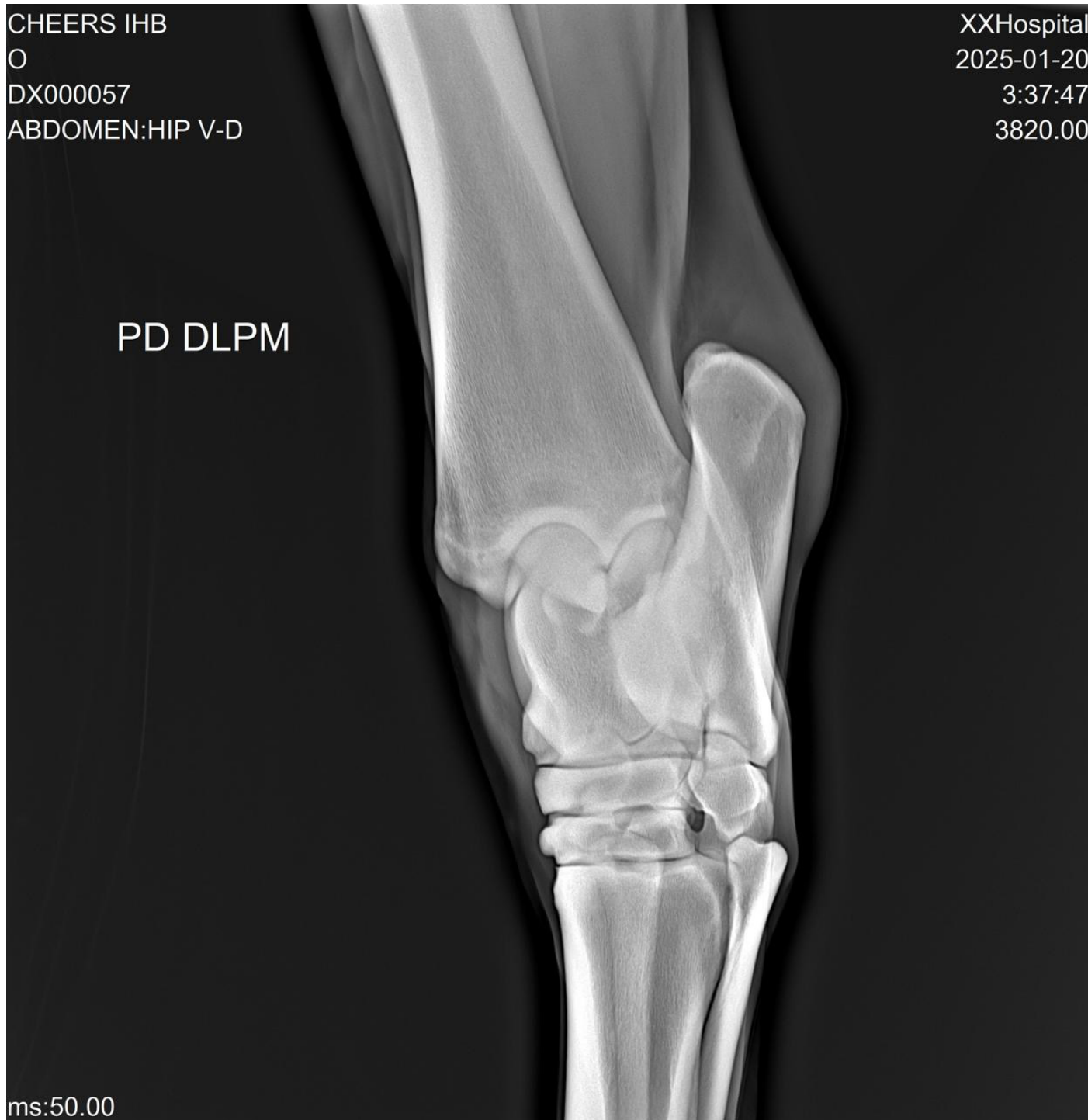

LOTE: 08 FÊMEA



CHEERS IHB

CHACCO BLUE X WIDوبا

EXAMES DE RAIO X

CHEERS IHB
O
DX000057
ABDOMEN:HIP V-D

XXHospital
2025-01-20
3:35:48
5528.00

PD DMPL

ms:50.00



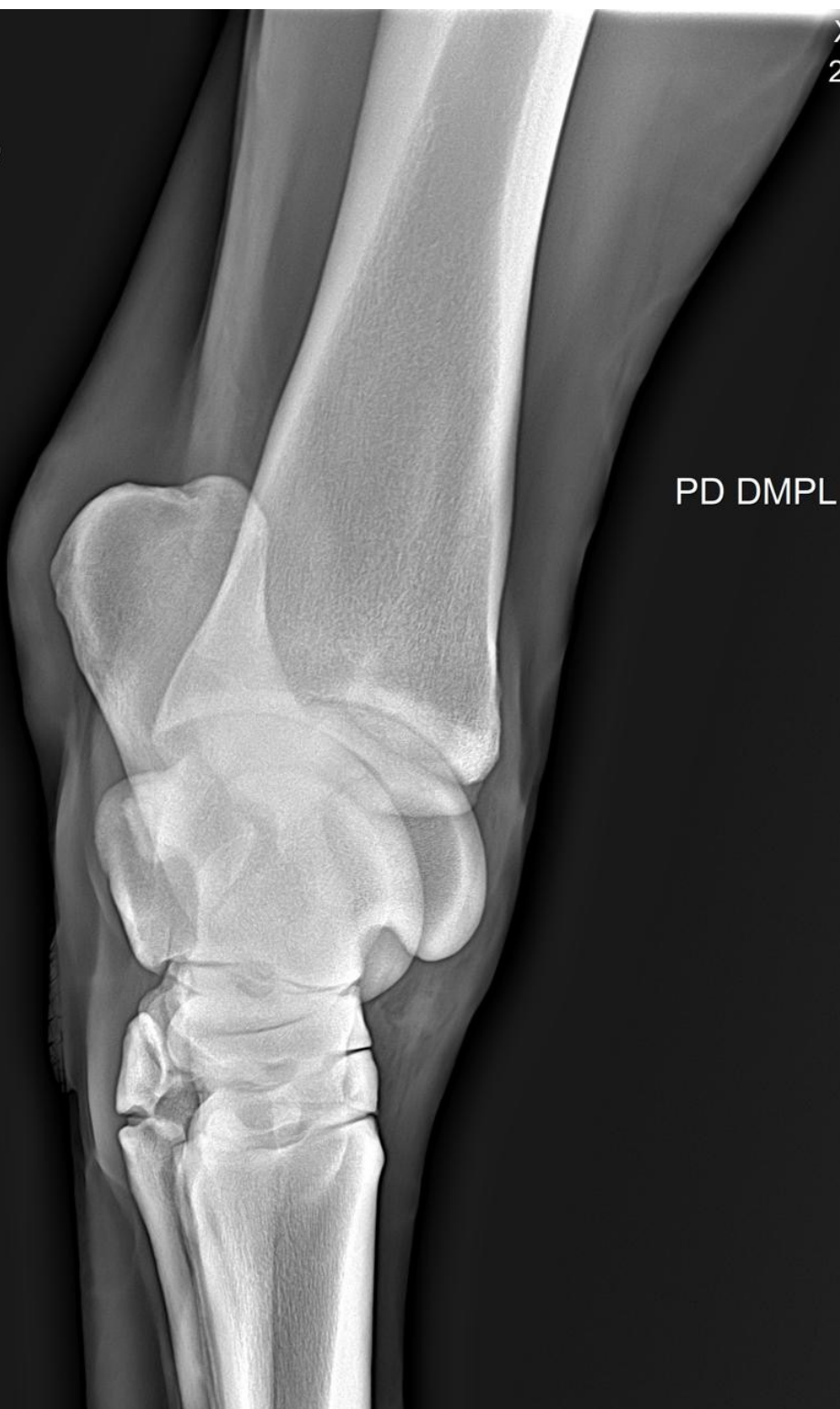

LOTE: 08 FÊMEA



CHEERS IHB

CHACCO BLUE X WIDوبا

EXAMES DE RAIO X

CHEERS IHB
O
DX000057
ABDOMEN:HIP V-D

XXHospital
2025-01-20
3:42:34
2583.00



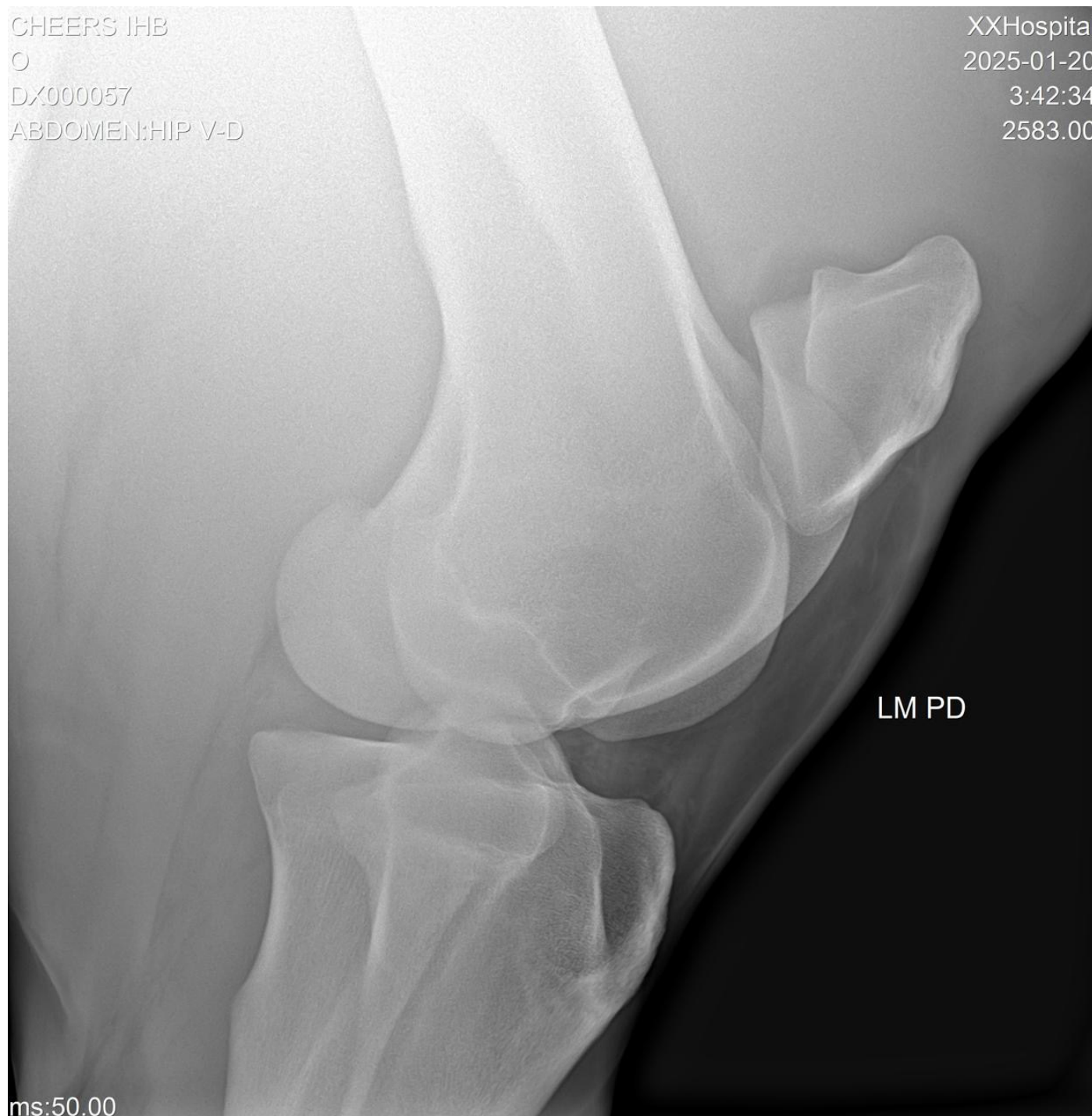

ms:50.00

LOTE: 08 FÊMEA



CHEERS IHB

CHACCO BLUE X WIDOBÁ

EXAMES DE RAIO X

CHEERS IHB
O
DX000057
ABDOMEN:HIP V-D

XXHospital
2025-01-20
3:44:11
1134.00

DP PD

ms:50.00



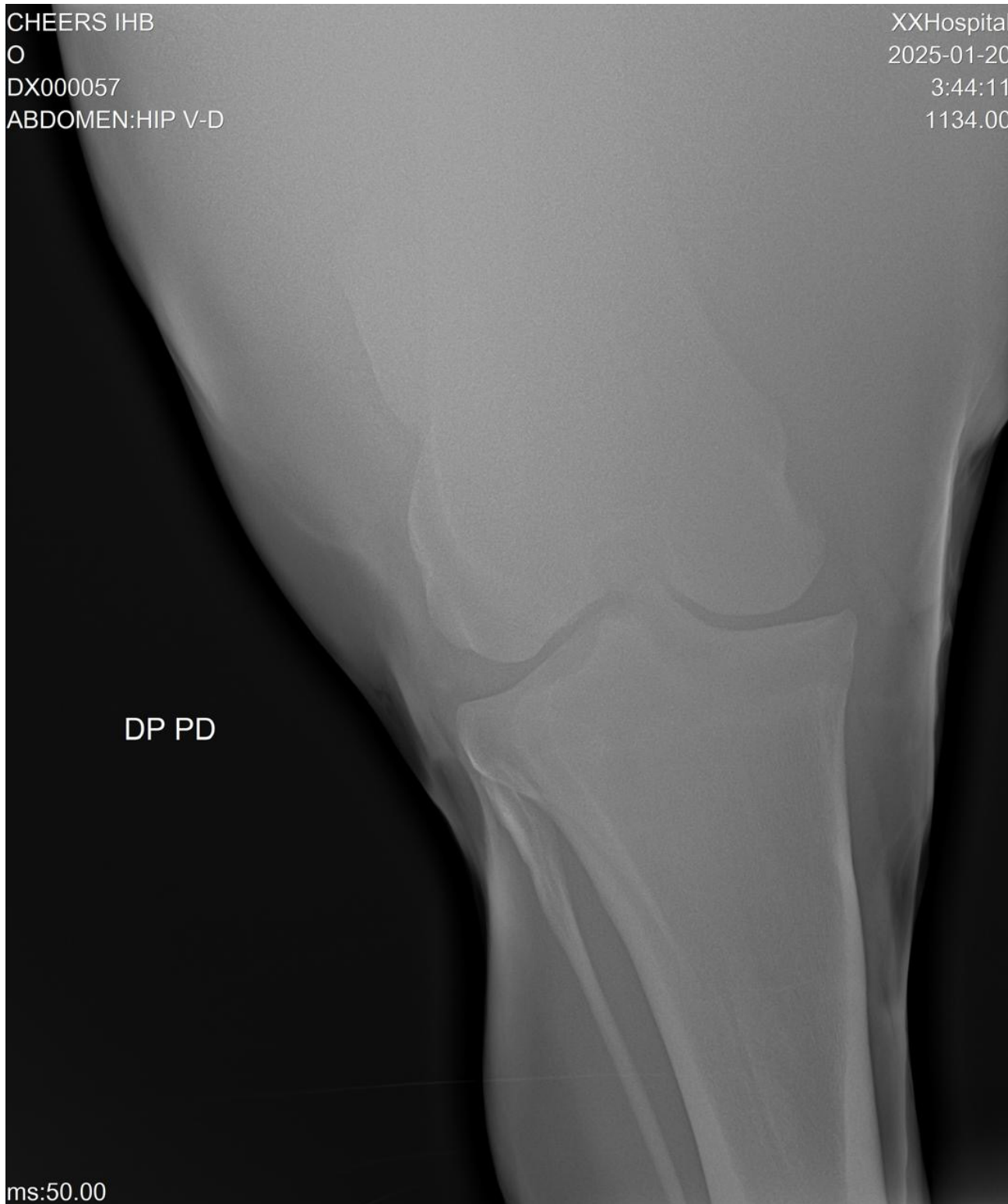

LOTE: 08 FÊMEA



CHEERS IHB

CHACCO BLUE X WIDوبا

EXAMES DE RAIO X

CHEERS IHB
O
DX000057
ABDOMEN:HIP V-D

XXHospital
2025-01-20
3:48:14
3349.00

PE LM

ms:50.00



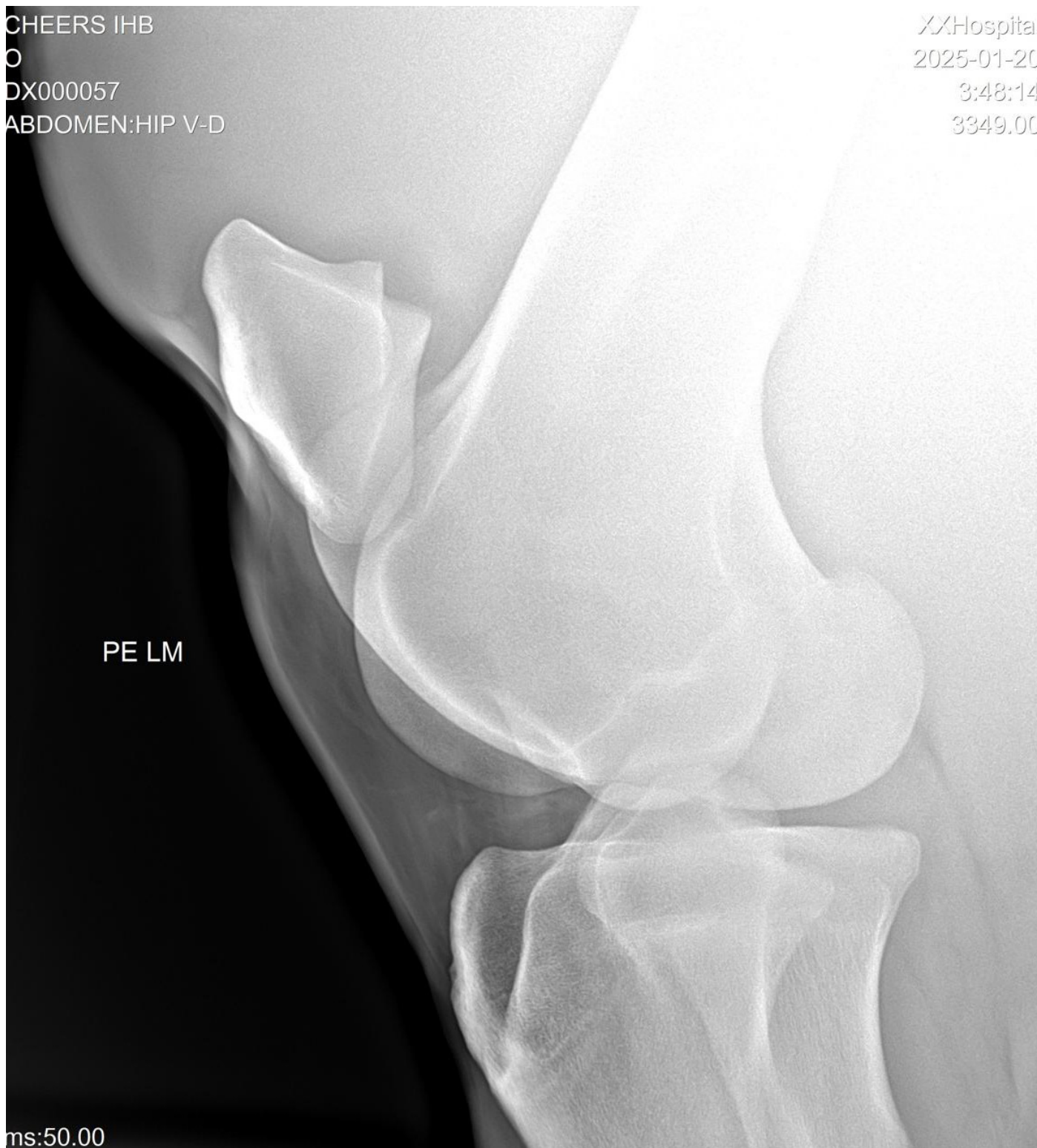

LOTE: 08 FÊMEA



CHEERS IHB

CHACCO BLUE X WIDOBÁ

EXAMES DE RAIO X

CHEERS IHB
O
DX000057
ABDOMEN:HIP V-D

XXHospital
2025-01-20
3:50:49
1214.00



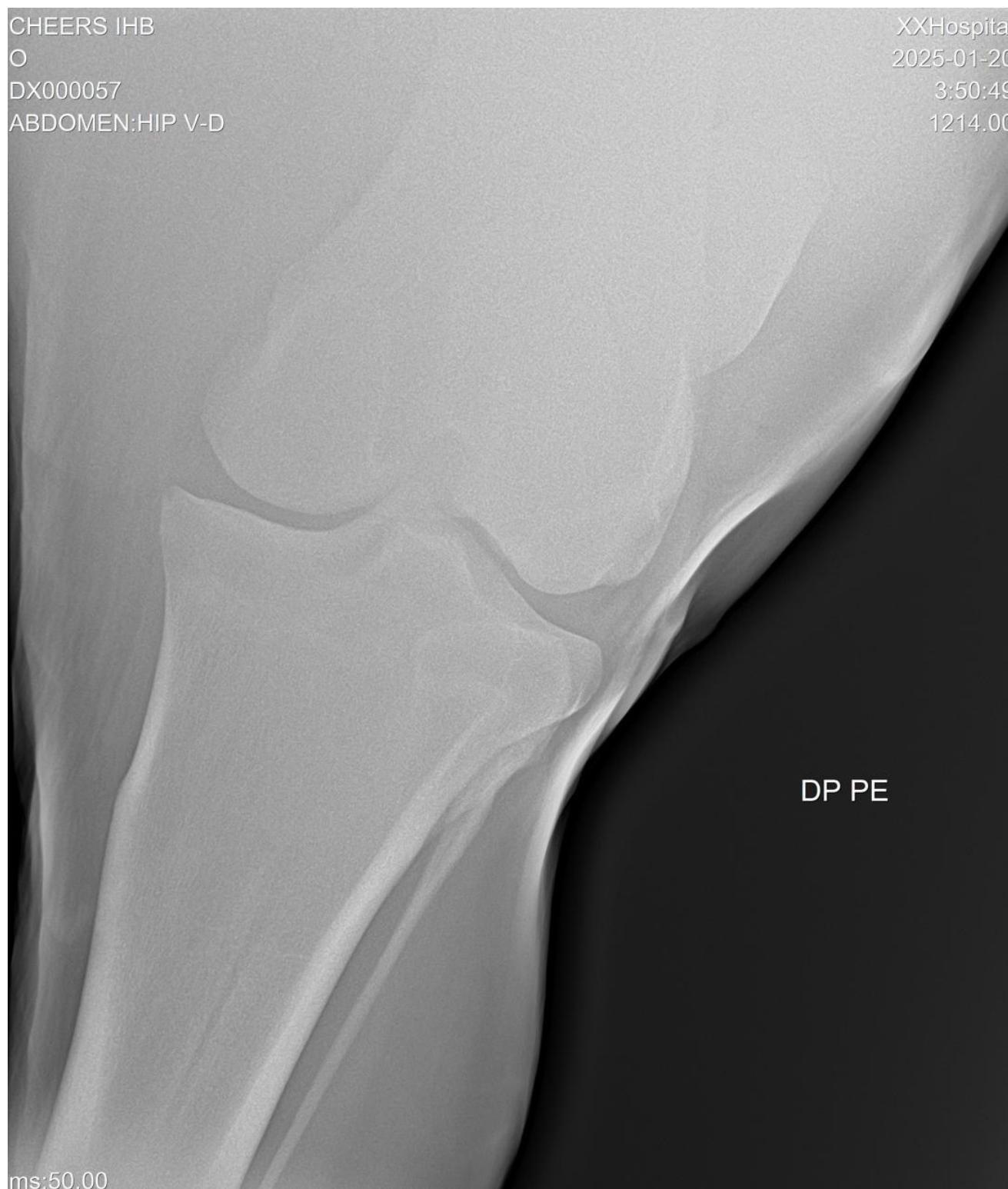

ms:50.00

LOTE: 08 FÊMEA



CHEERS IHB

CHACCO BLUE X WIDOBÁ

EXAMES DE RAIO X

CHEERS IHB

O

DX000057

ABDOMEN:HIP V-D

DP PE

XXHospital

2025-01-20

3:52:30

5199.00



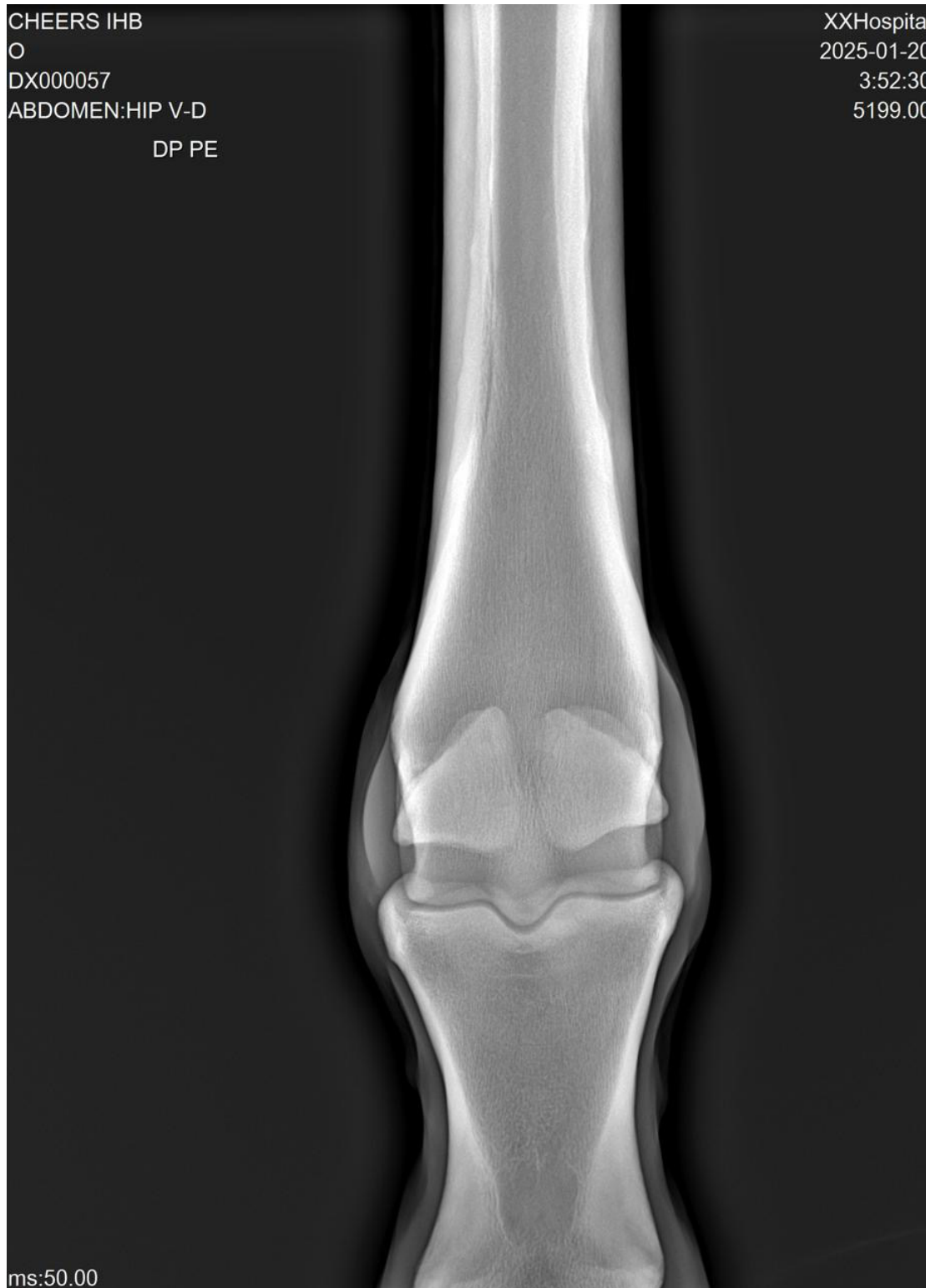

ms:50.00

LOTE: 08 FÊMEA



CHEERS IHB

CHACCO BLUE X WIDOBÁ

EXAMES DE RAIO X



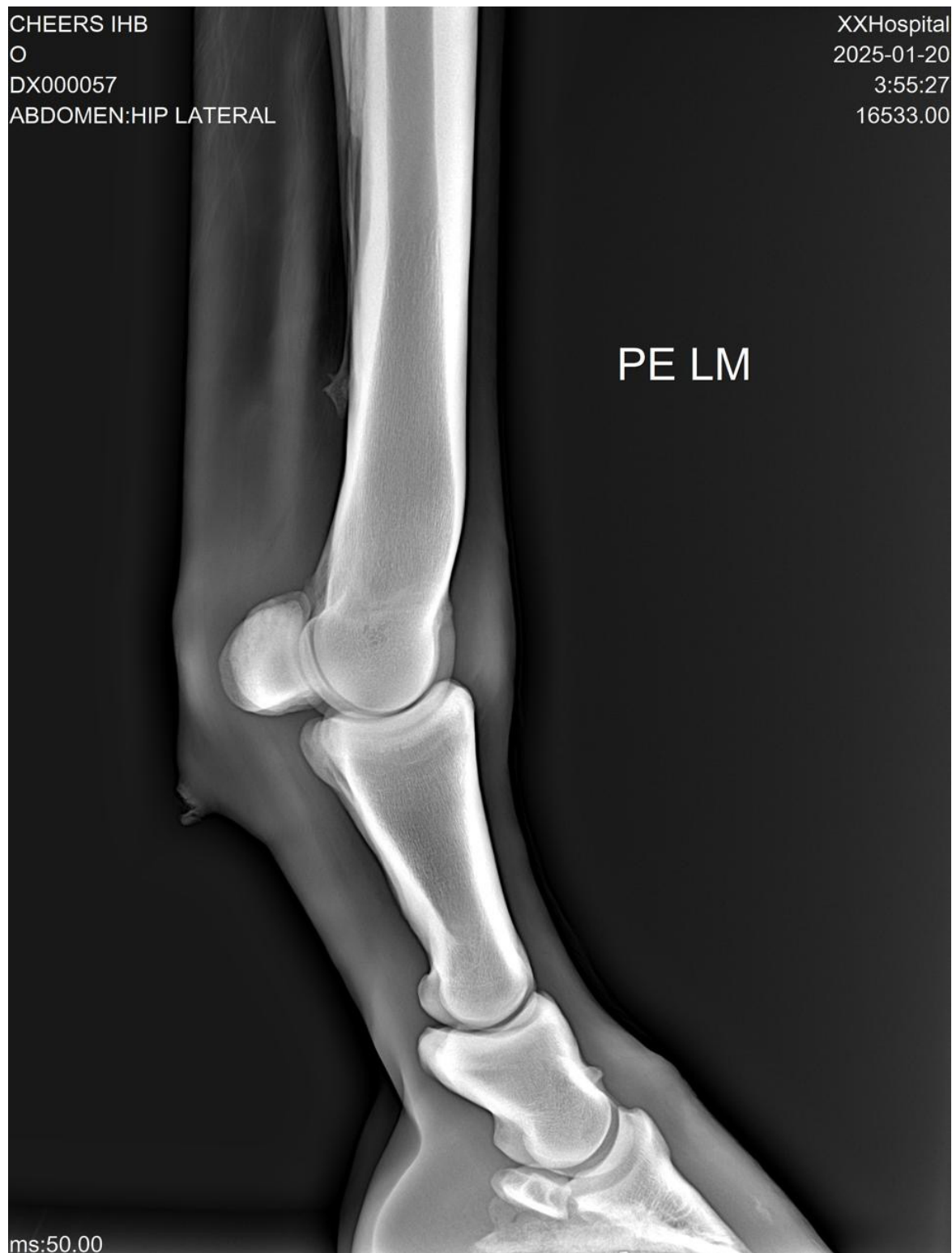

LOTE: 08 FÊMEA



CHEERS IHB

CHACCO BLUE X WIDOBÁ

EXAMES DE RAIO X

CHEERS IHB
O
DX000057
ABDOMEN:HIP V-D

XXHospital
2025-01-20
3:56:08
5773.00

PE DLPM



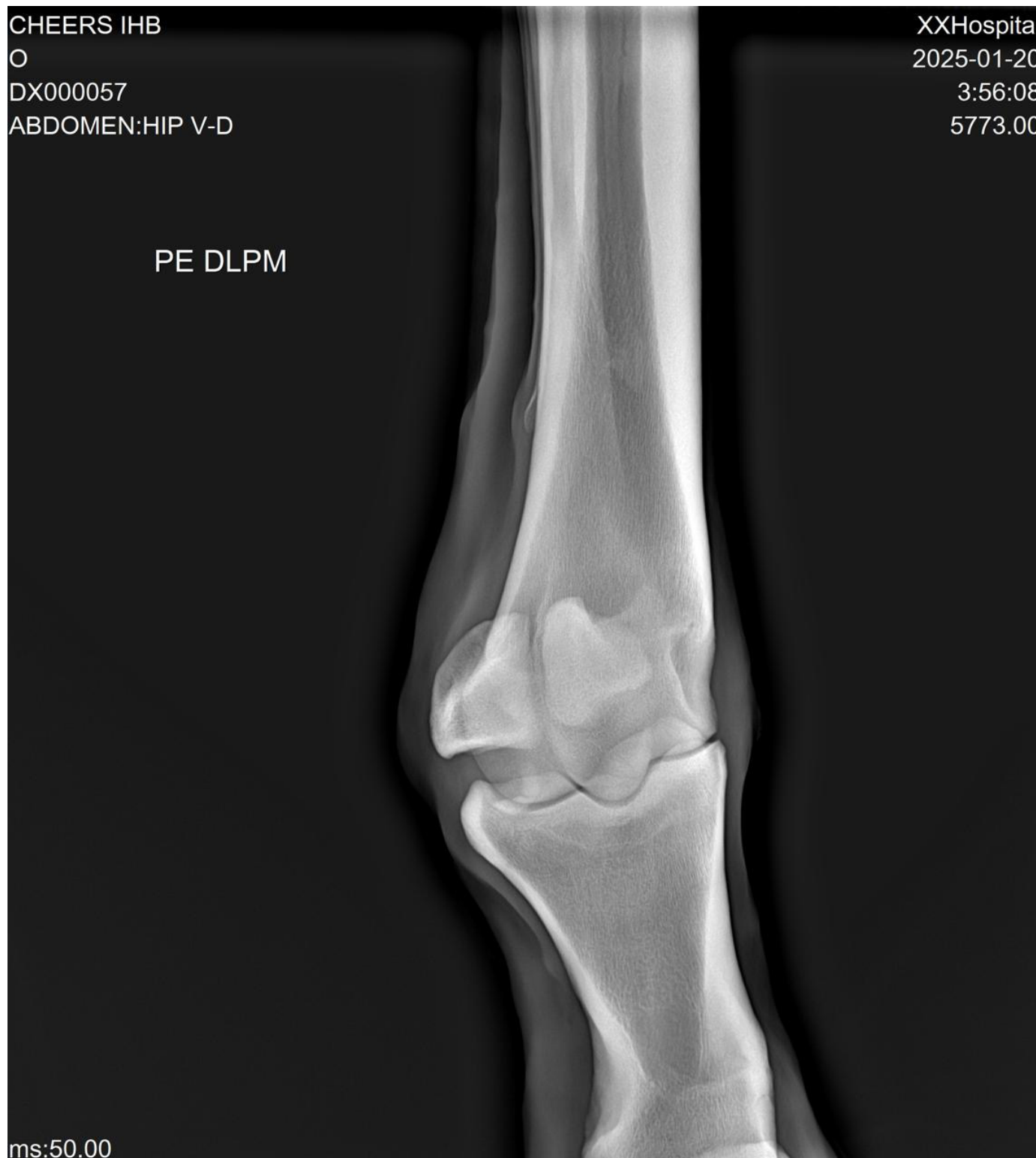

ms:50.00

LOTE: 08 FÊMEA



CHEERS IHB

CHACCO BLUE X WIDOBÁ

EXAMES DE RAIO X

CHEERS IHB

O

DX000057

ABDOMEN:HIP LATERAL

XXHospital

2025-01-20

3:56:24

7303.00

PE DMPL

ms:50.00



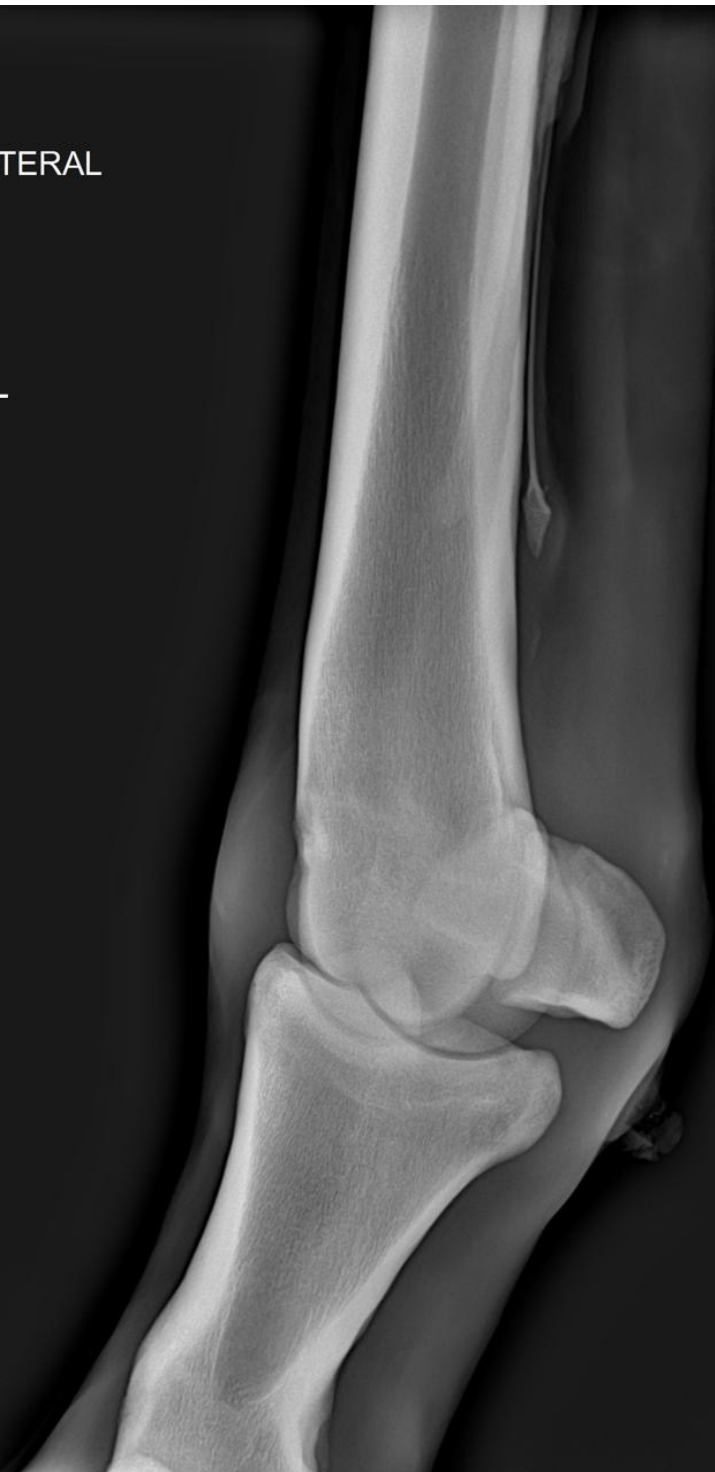

LOTE: 08 FÊMEA



CHEERS IHB

CHACCO BLUE X WIDOBÁ

EXAMES DE RAIO X

CHEERS IHB
O
DX000057
ABDOMEN:HIP LATERAL

XXHospital
2025-01-20
4:01:24
2476.00

DP PE



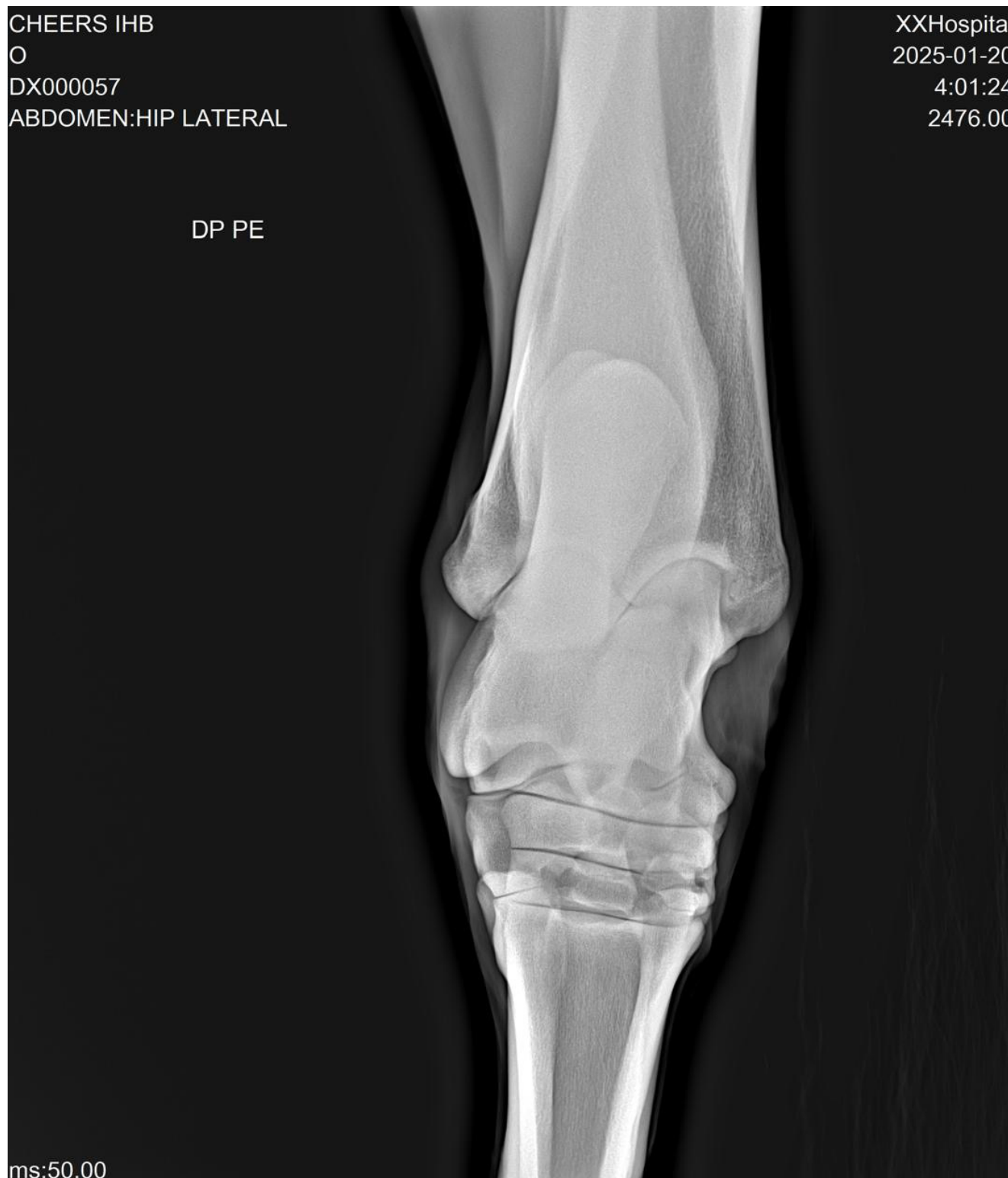

ms:50.00

LOTE: 08 FÊMEA



CHEERS IHB

CHACCO BLUE X WIDOBÁ

EXAMES DE RAIO X

CHEERS IHB

O

DX000057

ABDOMEN:HIP V-D

XXHospital

2025-01-20

4:04:41

9448.00

LM PE

ms:50.00



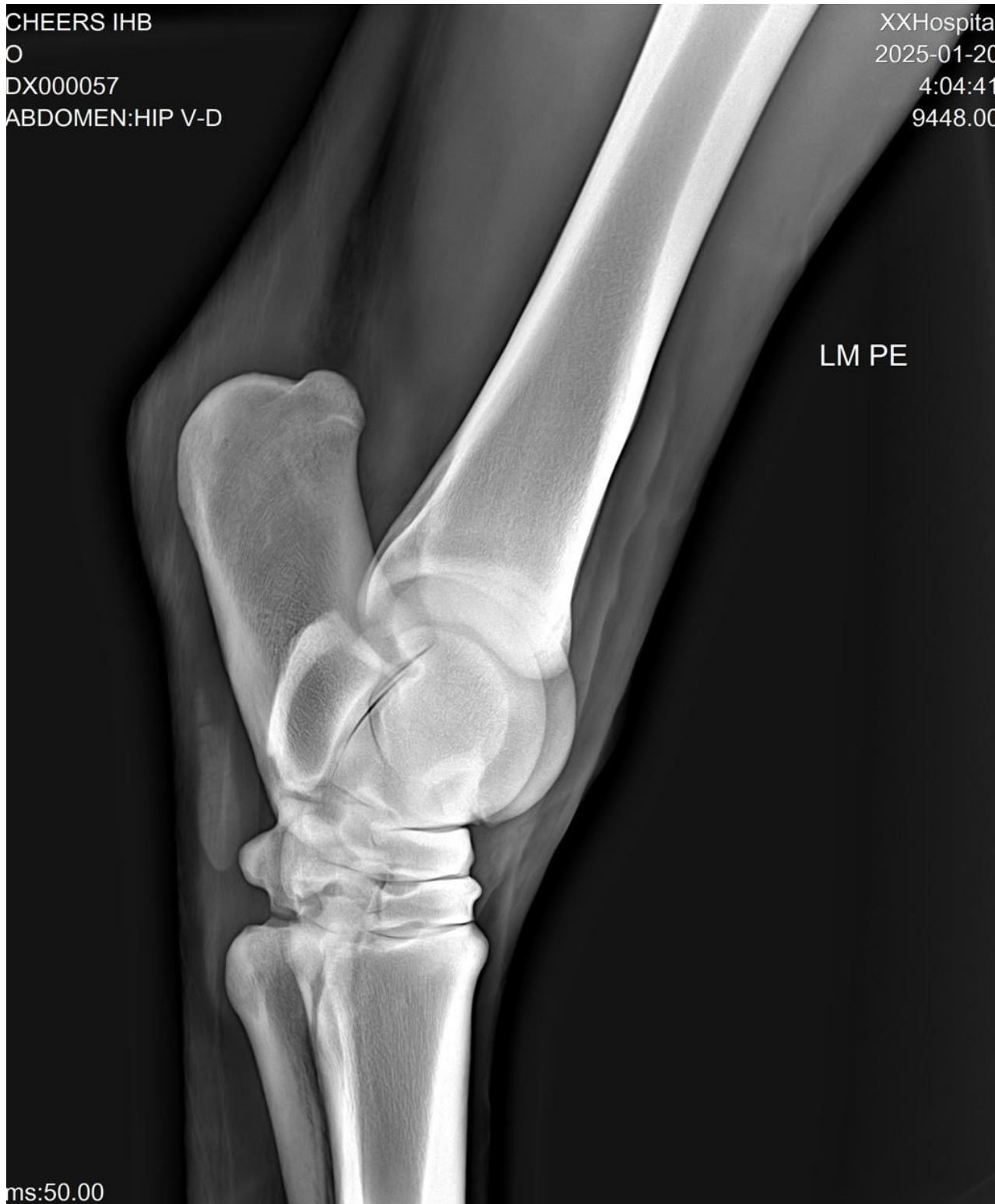

LOTE: 08 FÊMEA



CHEERS IHB

CHACCO BLUE X WIDوبا

EXAMES DE RAIO X

CHEERS IHB

O

DX000057

ABDOMEN:HIP LATERAL

XXHospital

2025-01-20

4:03:04

4871.00

PE DLPM

ms:50.00



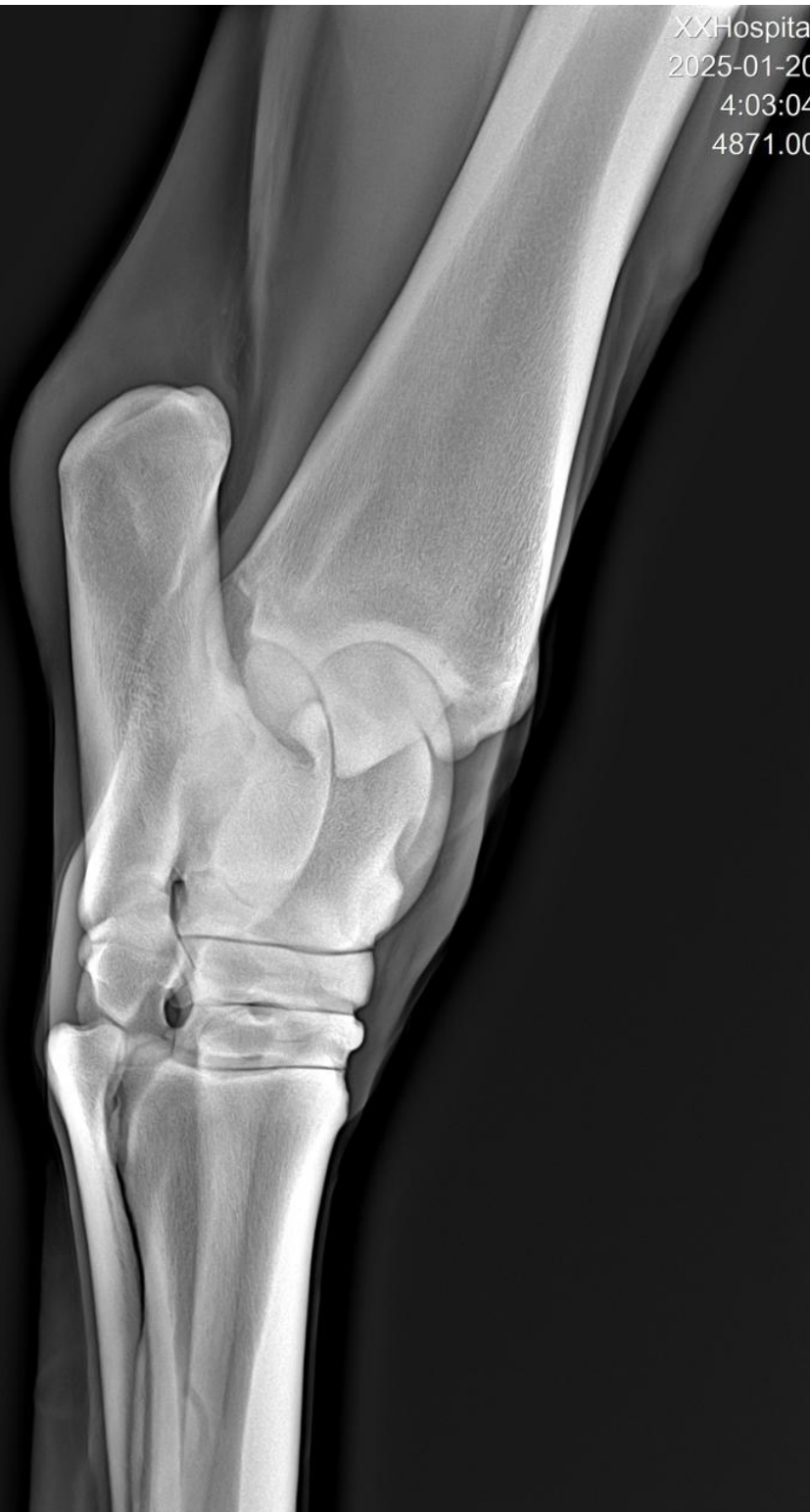

LOTE: 08 FÊMEA



CHEERS IHB

CHACCO BLUE X WIDOBÁ

EXAMES DE RAIO X

CHEERS IHB
O
DX000057
ABDOMEN:HIP V-D

XXHospital
2025-01-20
4:01:00
5652.00

PE DMPL

ms:50.00



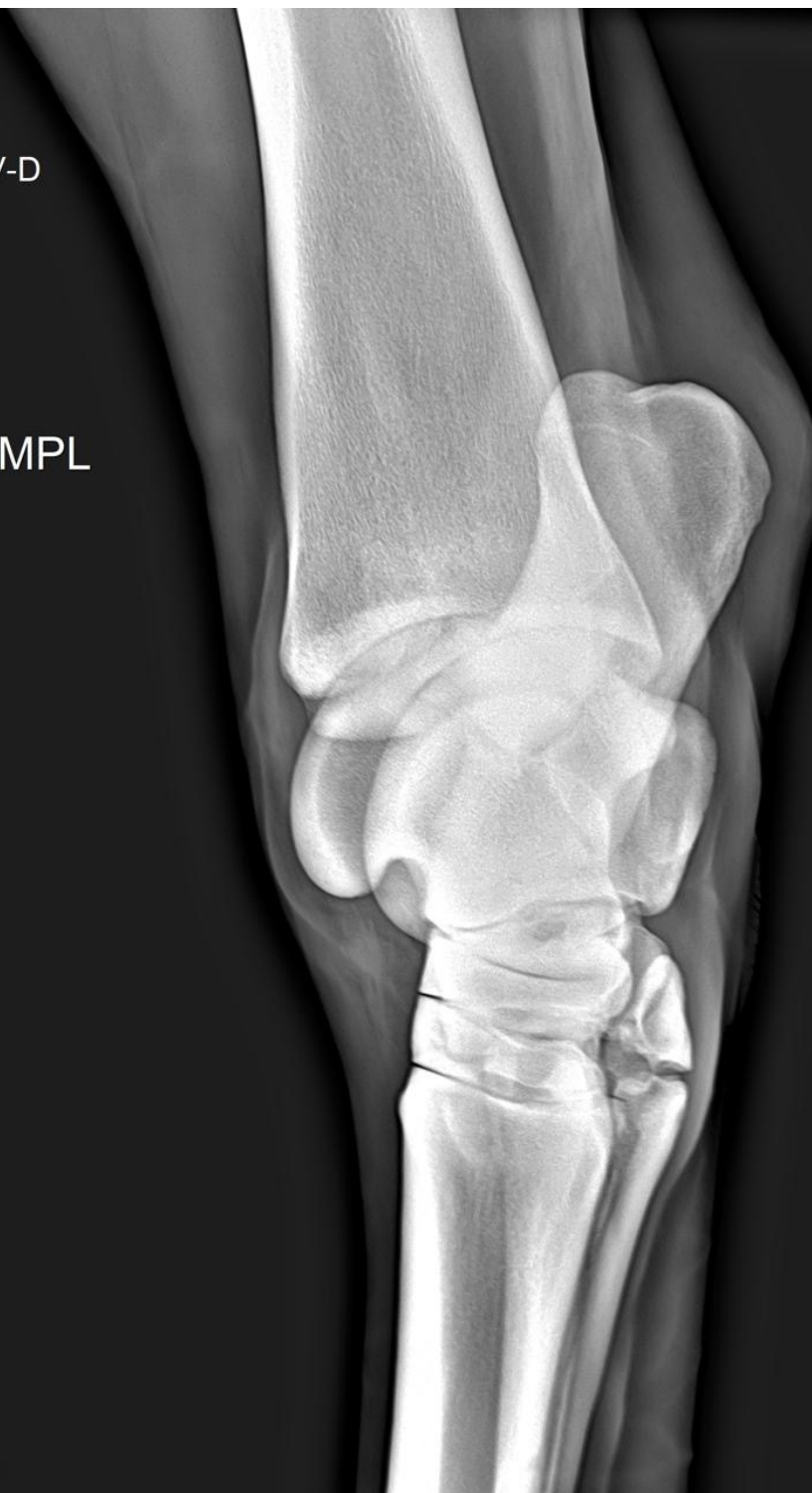

LOTE: 08 FÊMEA



CHEERS IHB

CHACCO BLUE X WIDOBÁ

EXAMES DE RAIOS X



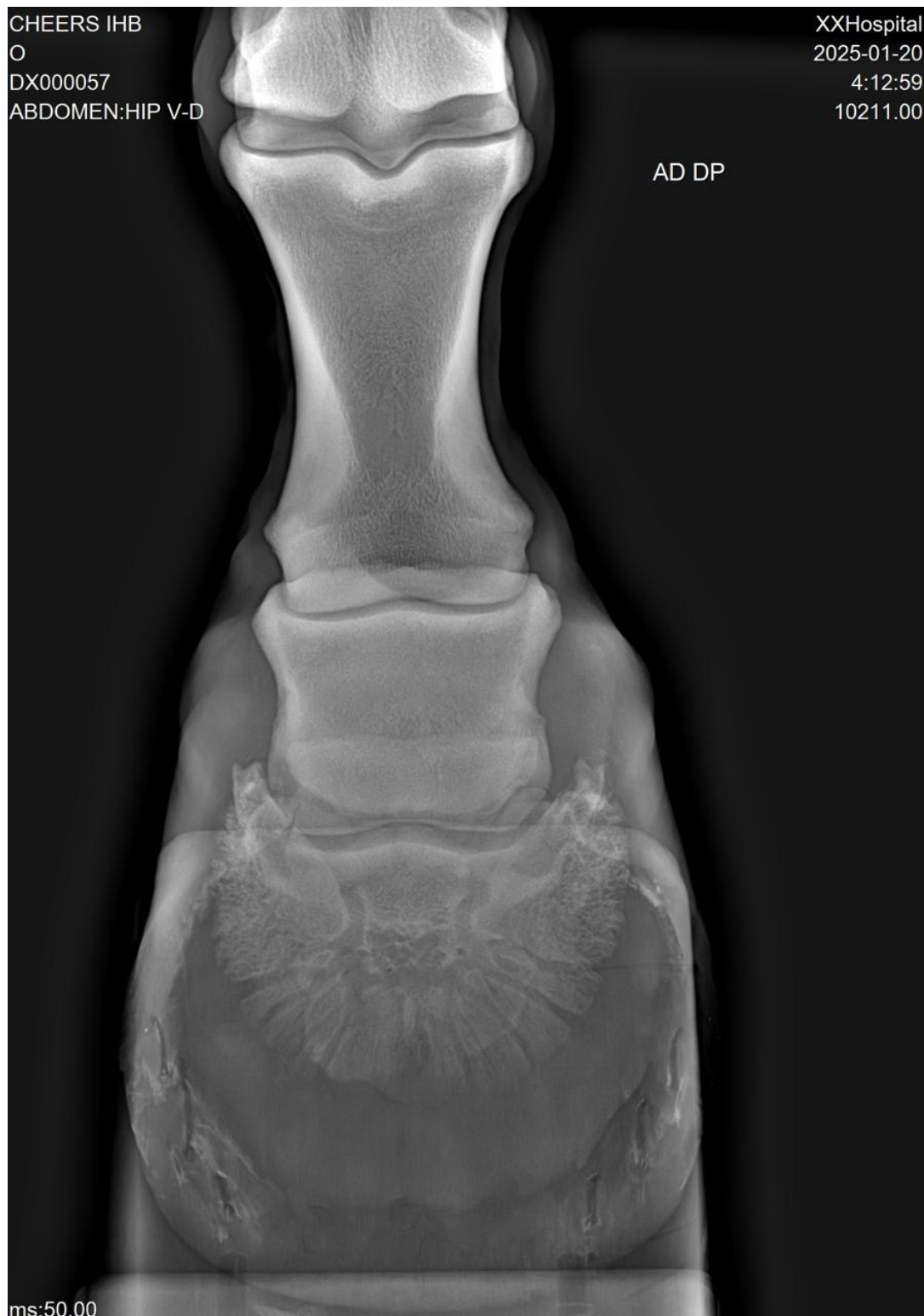

LOTE: 08

FÊMEA



CHEERS IHB

CHACCO BLUE X WIDOBÁ

EXAMES DE RAIO X

CHEERS IHB

O

DX000057

ABDOMEN:HIP LATERAL

XXHospital

2025-01-20

4:13:19

11021.00

AD LM

ms:50.00



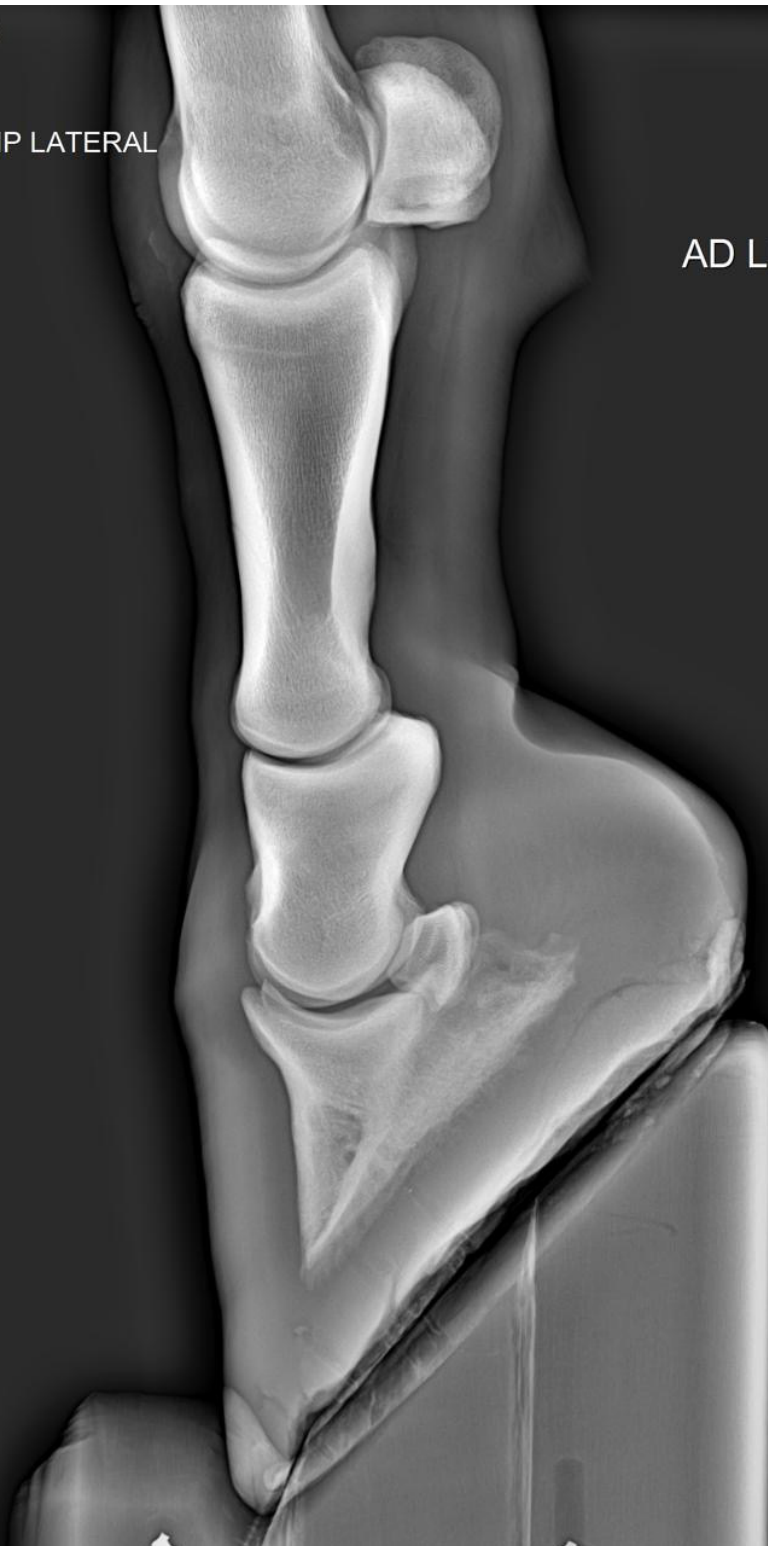

LOTE: 08 FÊMEA



CHEERS IHB

CHACCO BLUE X WIDOBÁ

EXAMES DE RAIO X

CHEERS IHB

O

DX000057

ABDOMEN:HIP LATERAL

XXHospital

2025-01-20

4:14:26

9134.00

AD DMPL

ms:50.00



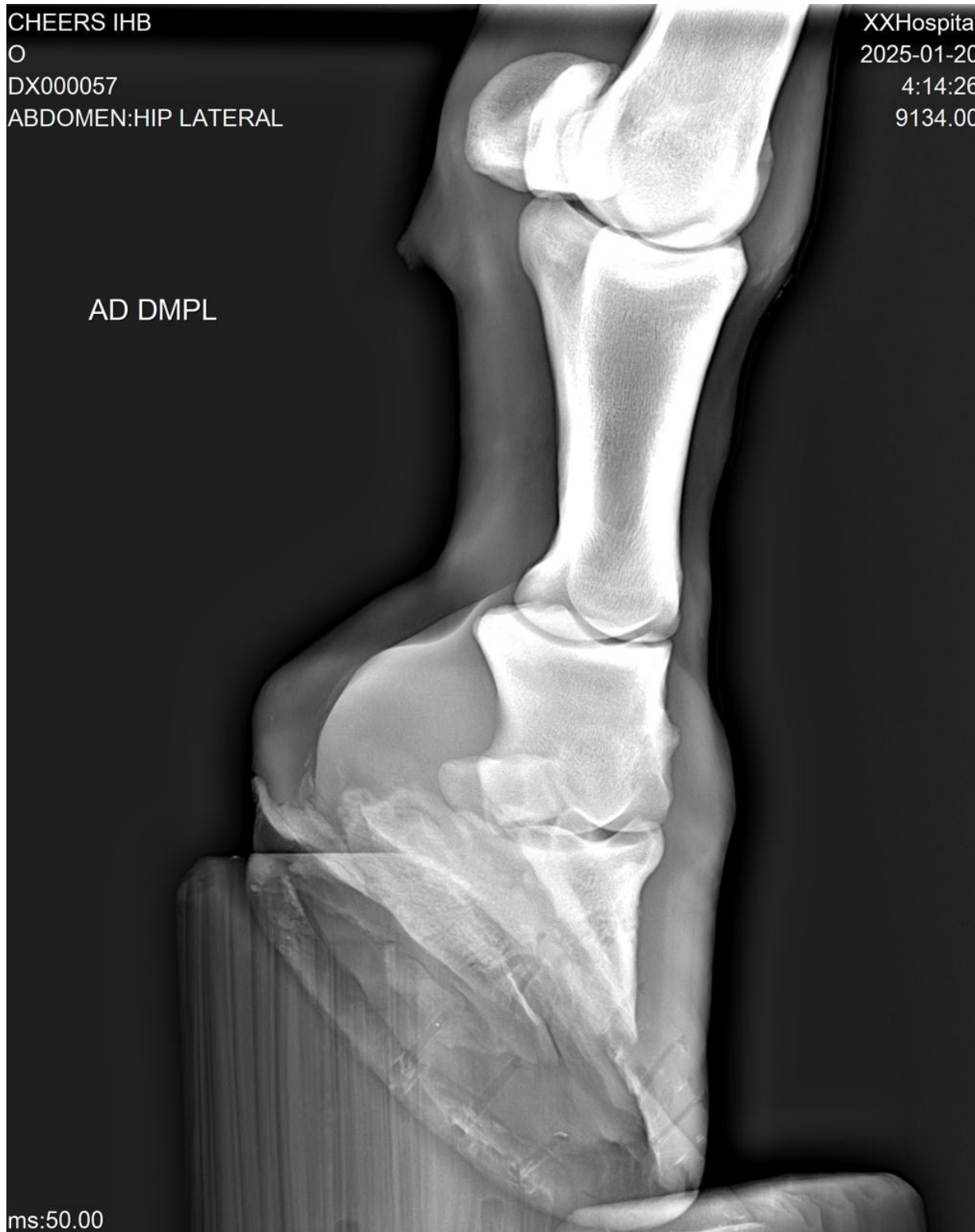

LOTE: 08 FÊMEA



CHEERS IHB

CHACCO BLUE X WIDOBÁ

EXAMES DE RAIOS X



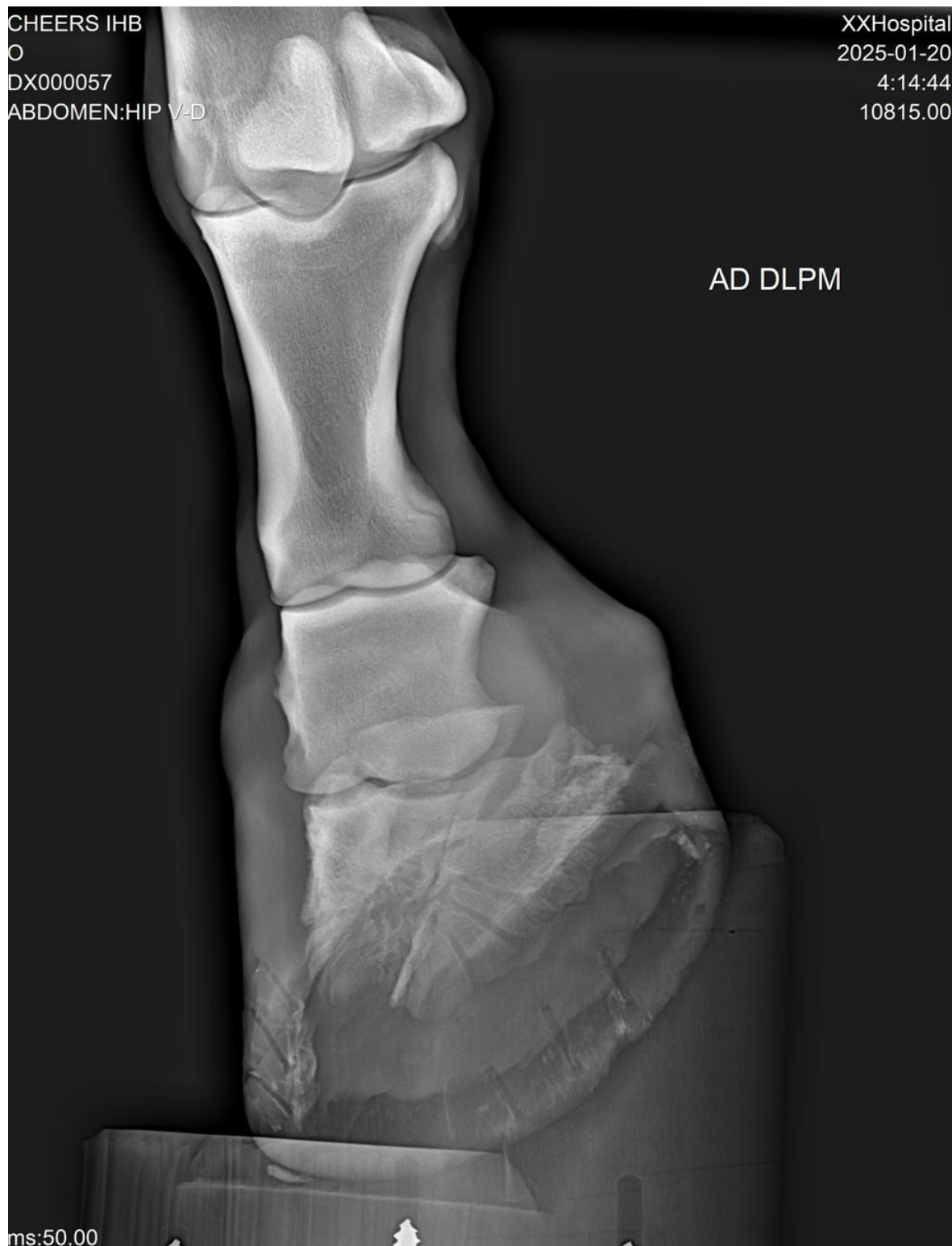

LOTE: 08 FÊMEA



CHEERS IHB

CHACCO BLUE X WIDOBÁ

EXAMES DE RAIO X

CHEERS IHB
O
DX000057
ABDOMEN:HIP LATERAL
AD SKYLINE

XXHospital
2025-01-20
4:15:24
10003.00



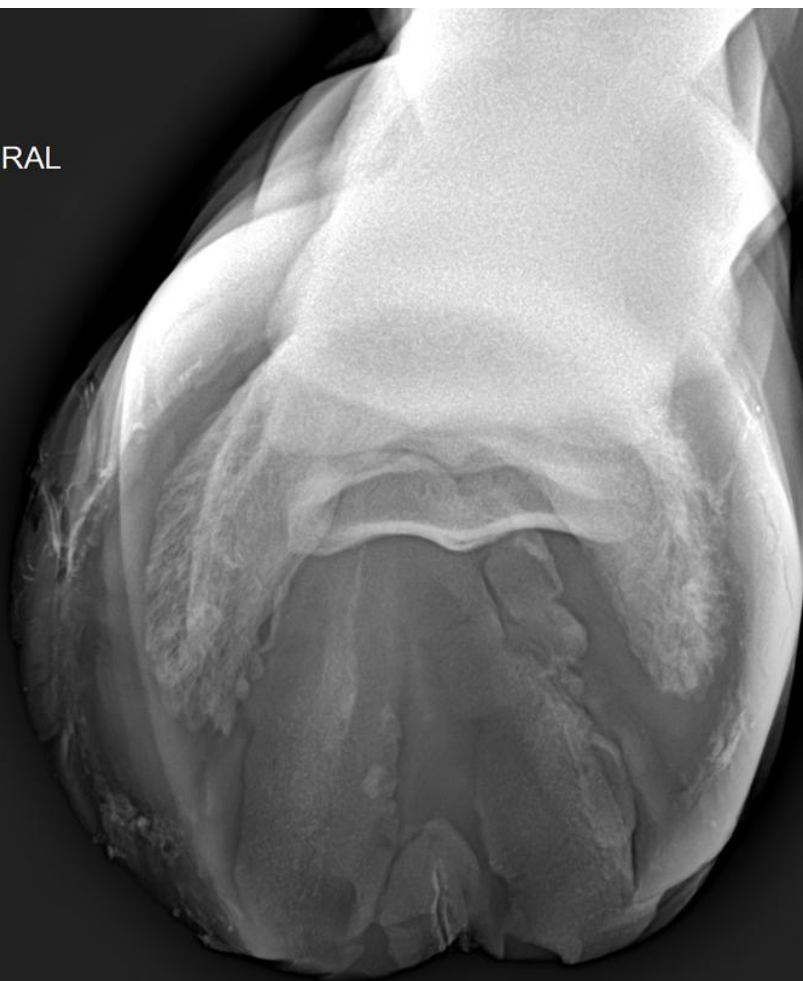

ms:50.00

LOTE: 08 **FÊMEA**



CHEERS IHB

CHACCO BLUE X WIDوبا

EXAMES DE RAIO X

CHEERS IHB

O

DX000057

ABDOMEN:HIP LATERAL

XXHospital

2025-01-20

4:07:28

9487.00

AE DP

ms:50.00



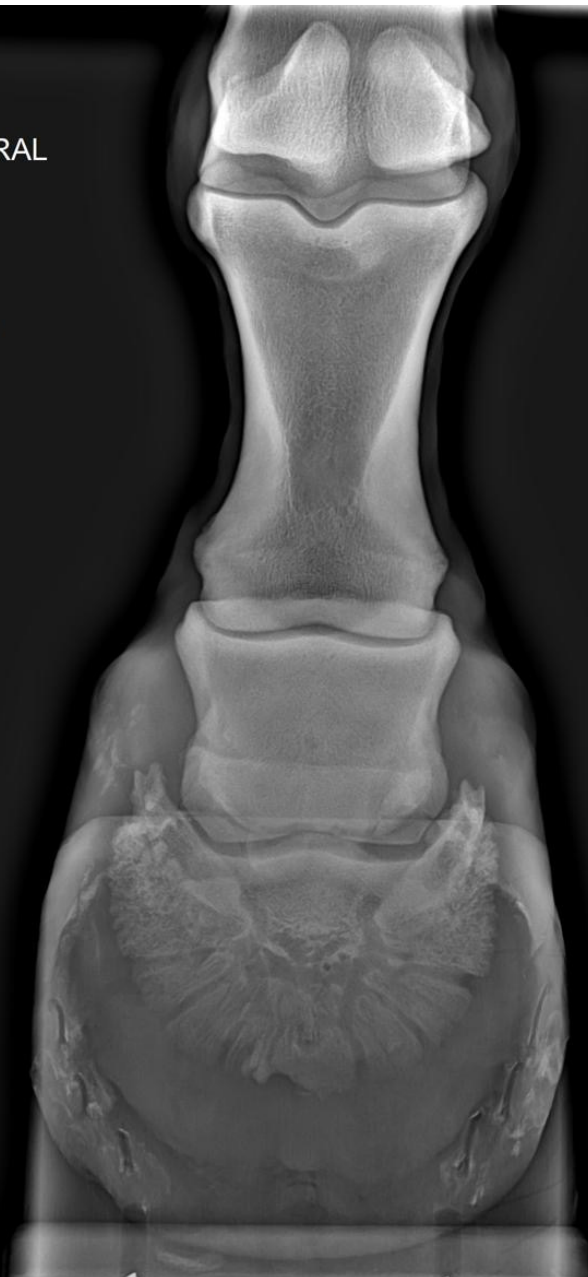

LOTE: 08 FÊMEA



CHEERS IHB

CHACCO BLUE X WIDوبا

EXAMES DE RAIO X

CHEERS IHB

O

DX000057

ABDOMEN:HIP V-D

XXHospital

2025-01-20

4:07:49

10464.00

AE LM

ms:50.00



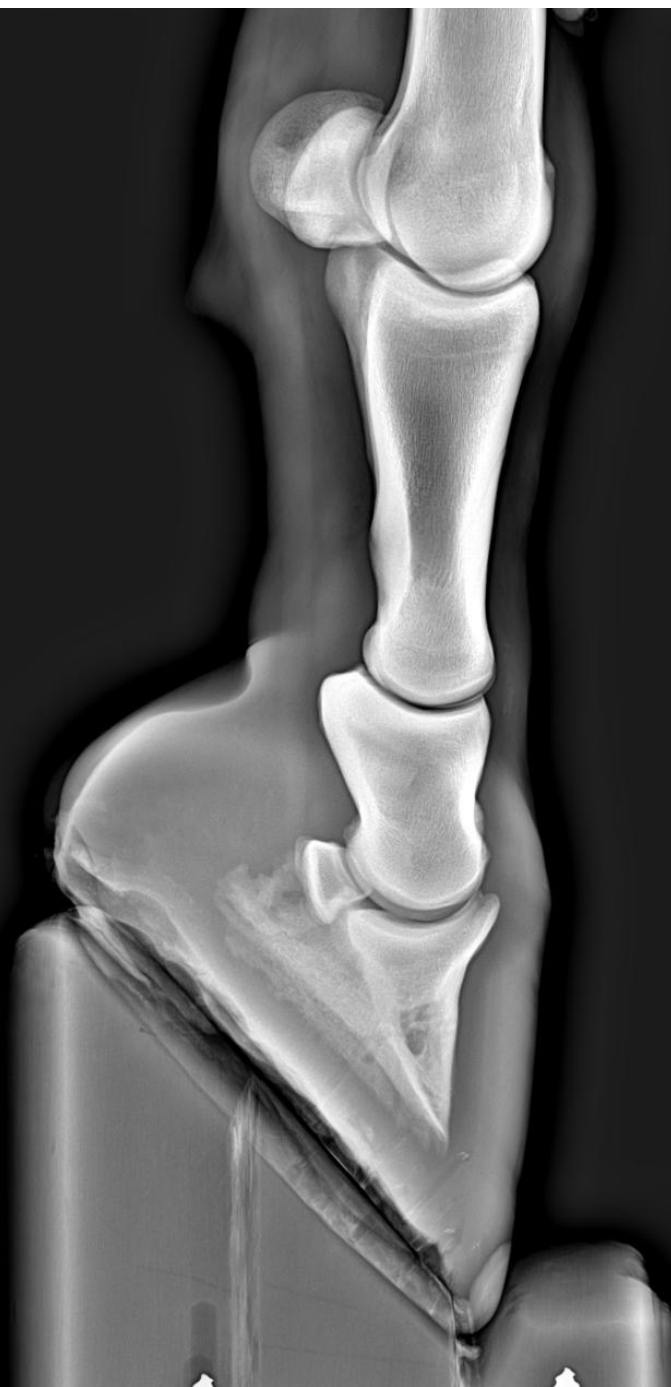

LOTE: 08 FÊMEA



CHEERS IHB

CHACCO BLUE X WIDOBÁ

EXAMES DE RAIO X

CHEERS IHB

O

DX000057

ABDOMEN:HIP LATERAL
AE DLPM

XXHospital

2025-01-20

4:08:20

9547.00



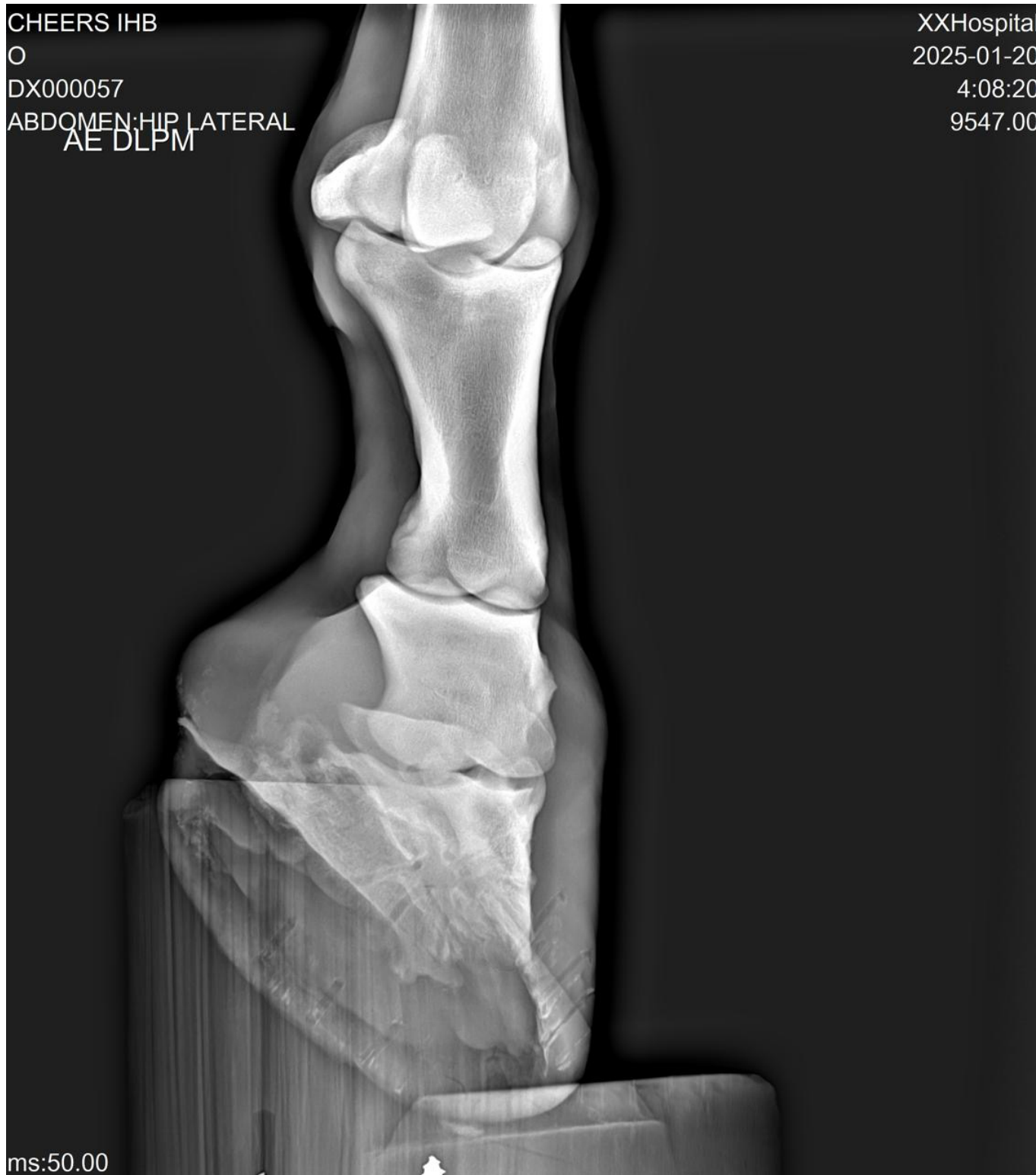

ms:50.00

LOTE: 08

FÊMEA



CHEERS IHB

CHACCO BLUE X WIDOBÁ

EXAMES DE RAIOS X



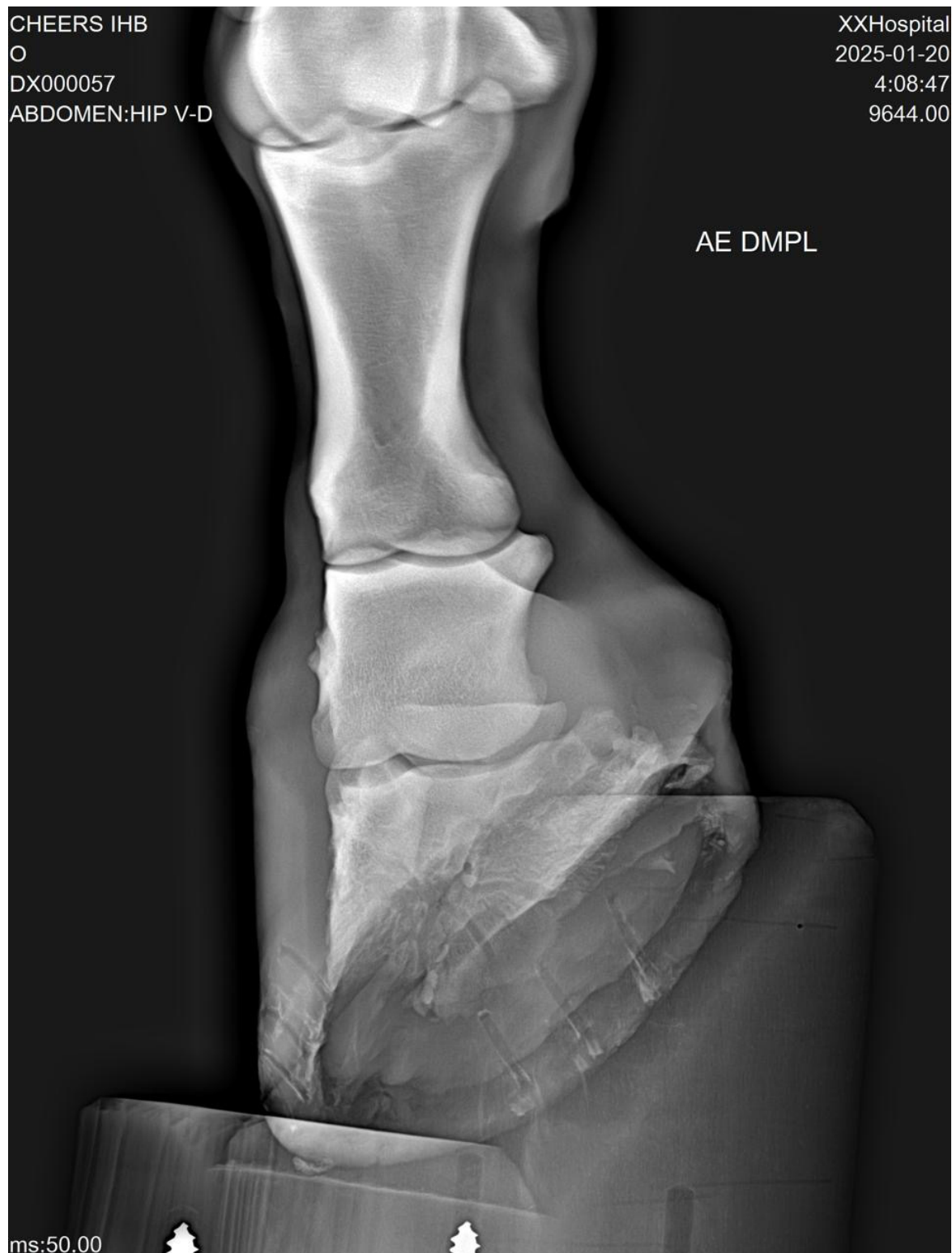

LOTE: 08 FÊMEA



CHEERS IHB

CHACCO BLUE X WIDوبا

EXAMES DE RAIO X



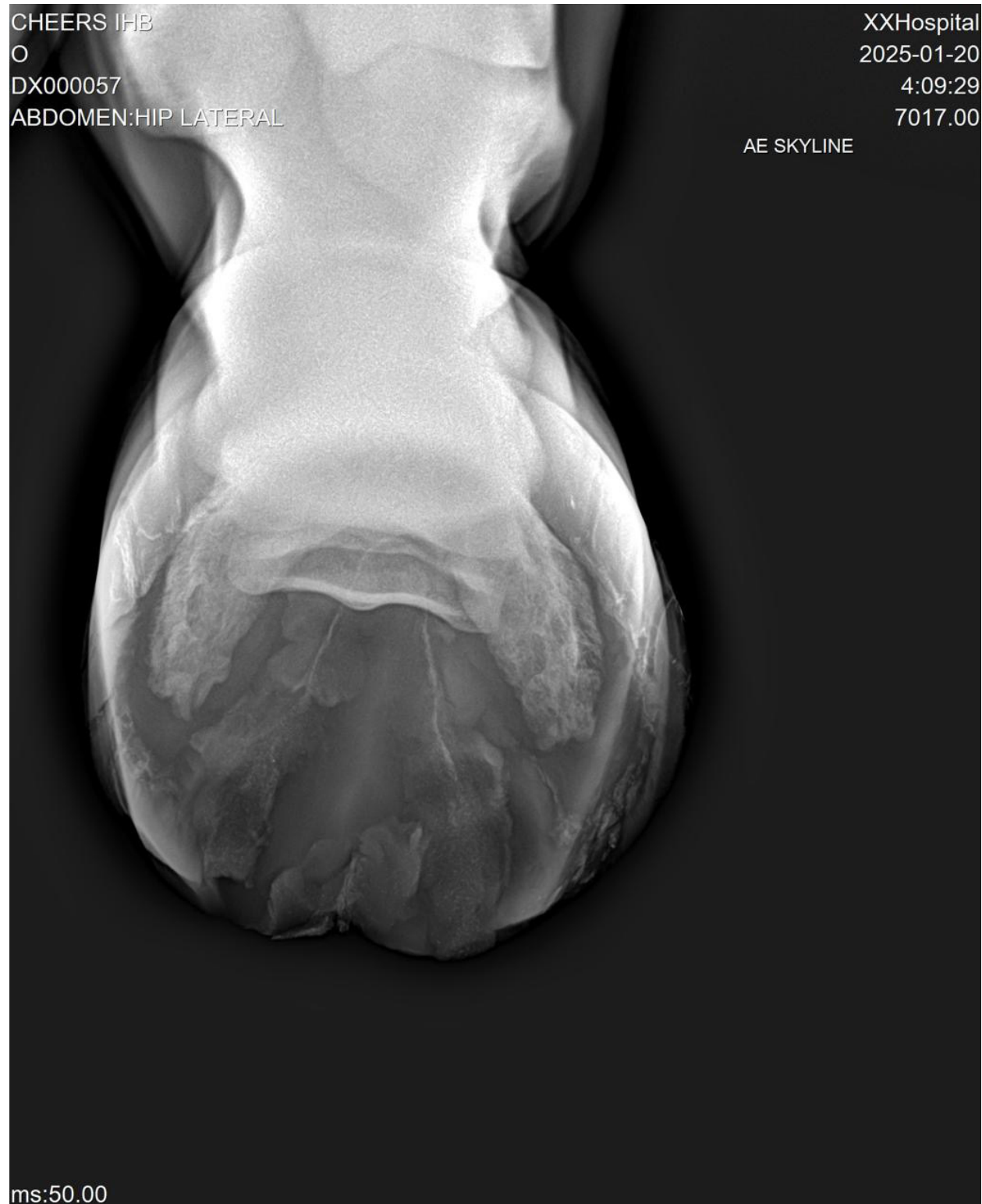

LOTE: 08 FÊMEA



CHEERS IHB

CHACCO BLUE X WIDوبا

EXAMES DE RAIO X

CHEERS IHB

O

DX000057

ABDOMEN:HIP V-D

AE DP

XXHospital

2025-01-20

3:30:22

6854.00

ms:50.00



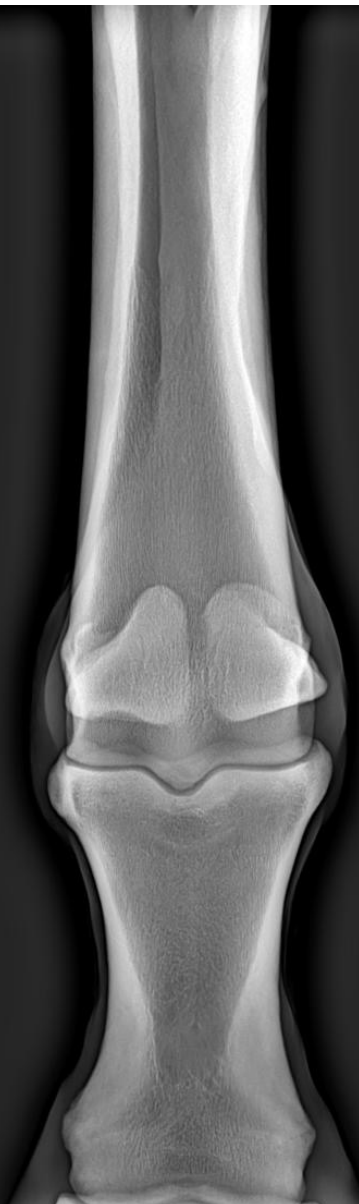

LOTE: 08 FÊMEA



CHEERS IHB

CHACCO BLUE X WIDوبا

EXAMES DE RAIO X



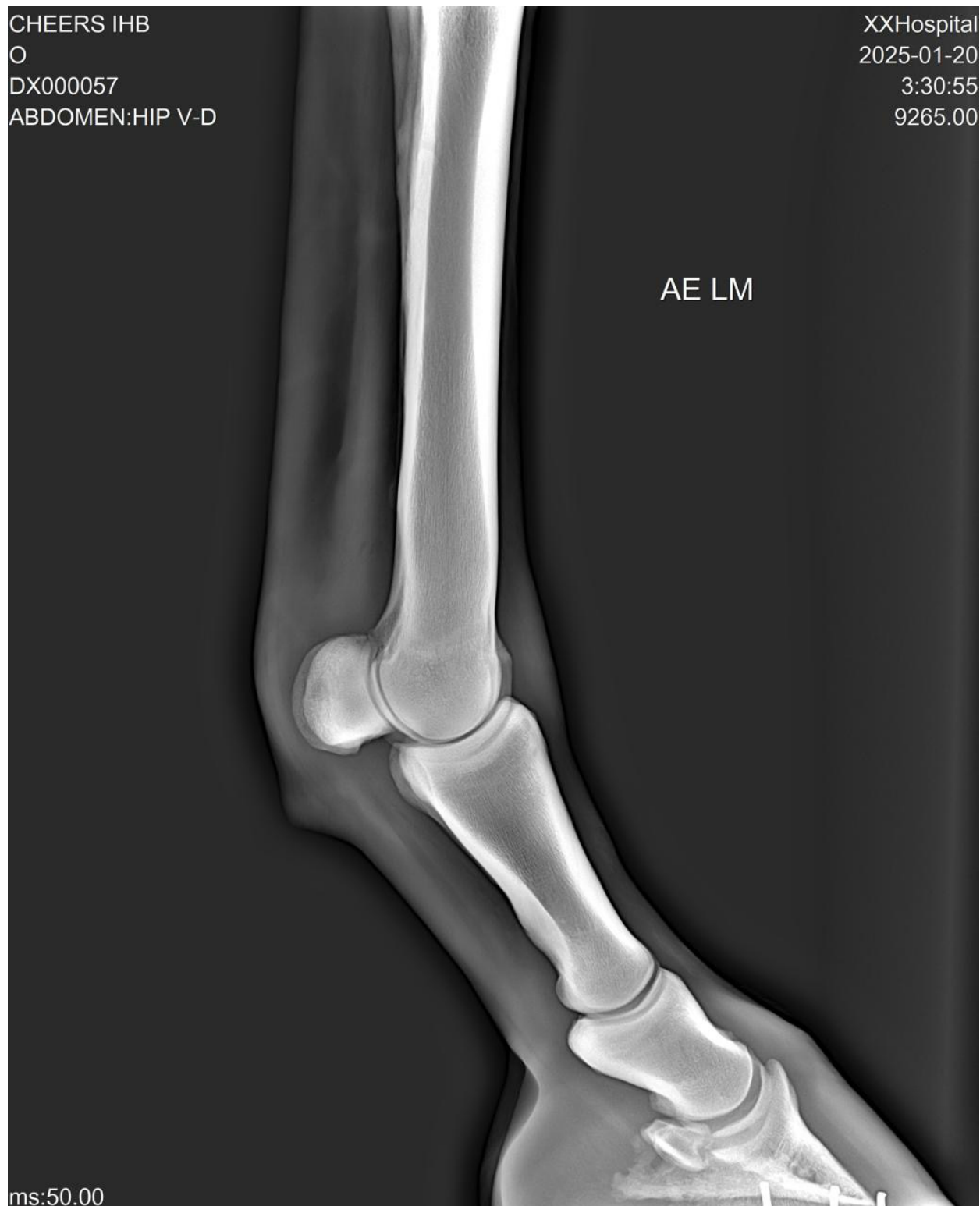

LOTE: 08 FÊMEA



CHEERS IHB

CHACCO BLUE X WIDوبا

EXAMES DE RAIO X

CHEERS IHB

O

DX000057

ABDOMEN:HIP V-D

AE DLPM

XXHospital

2025-01-20

3:31:29

7715.00



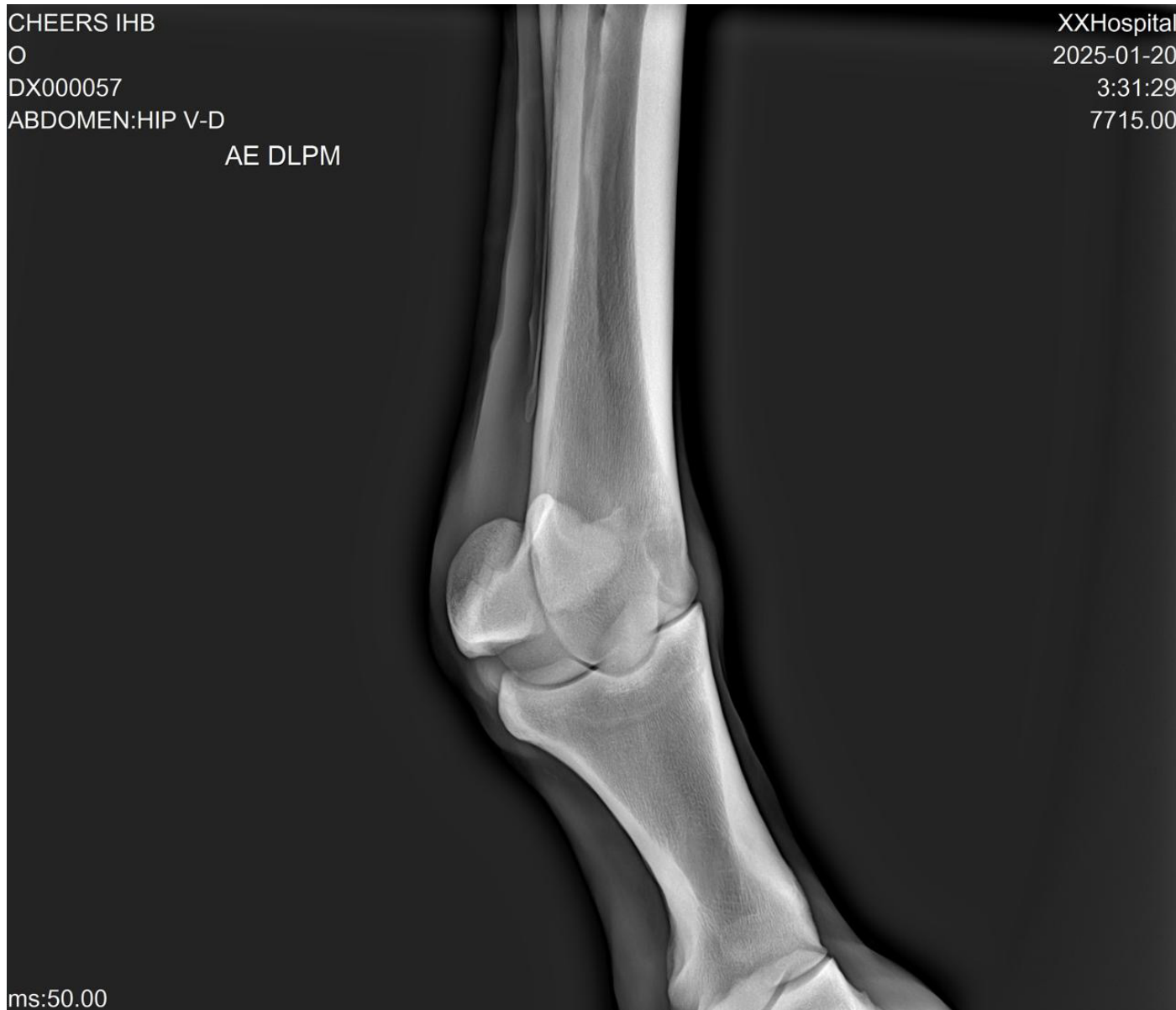

ms:50.00

LOTE: 08 FÊMEA



CHEERS IHB

CHACCO BLUE X WIDوبا

EXAMES DE RAIO X

CHEERS IHB

O

DX000057

ABDOMEN:HIP V-D

AE DMPL

XXHospital

2025-01-20

3:31:41

7795.00

ms:50.00



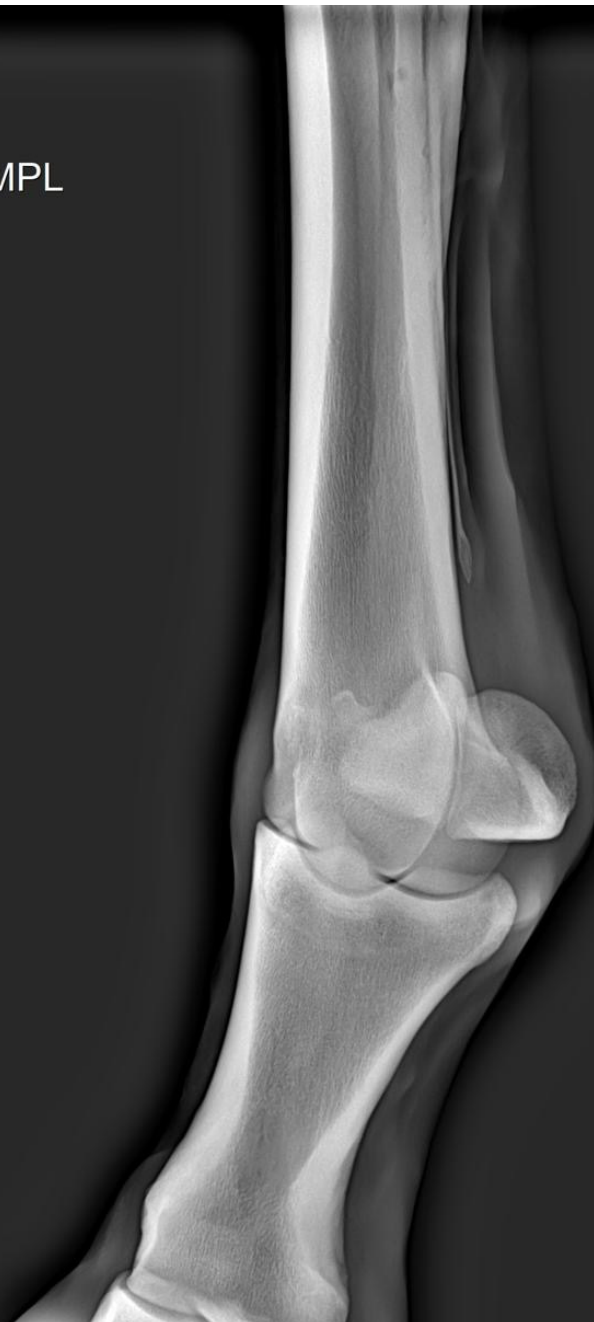

LOTE: 08 FÊMEA



CHEERS IHB

CHACCO BLUE X WIDOBÁ

EXAMES DE RAIO X



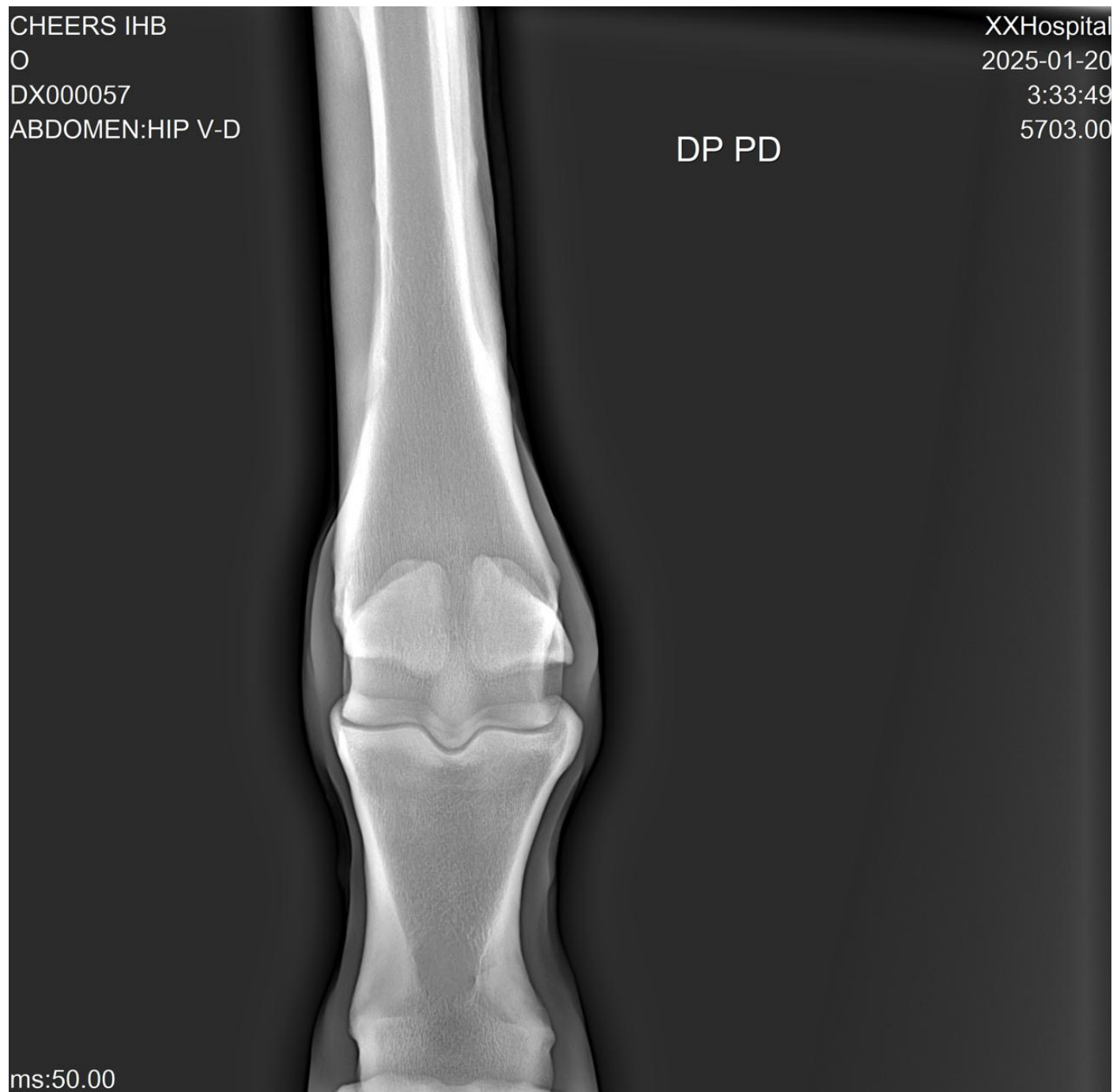

LOTE: 08 FÊMEA



CHEERS IHB

CHACCO BLUE X WIDوبا

EXAMES DE RAIO X



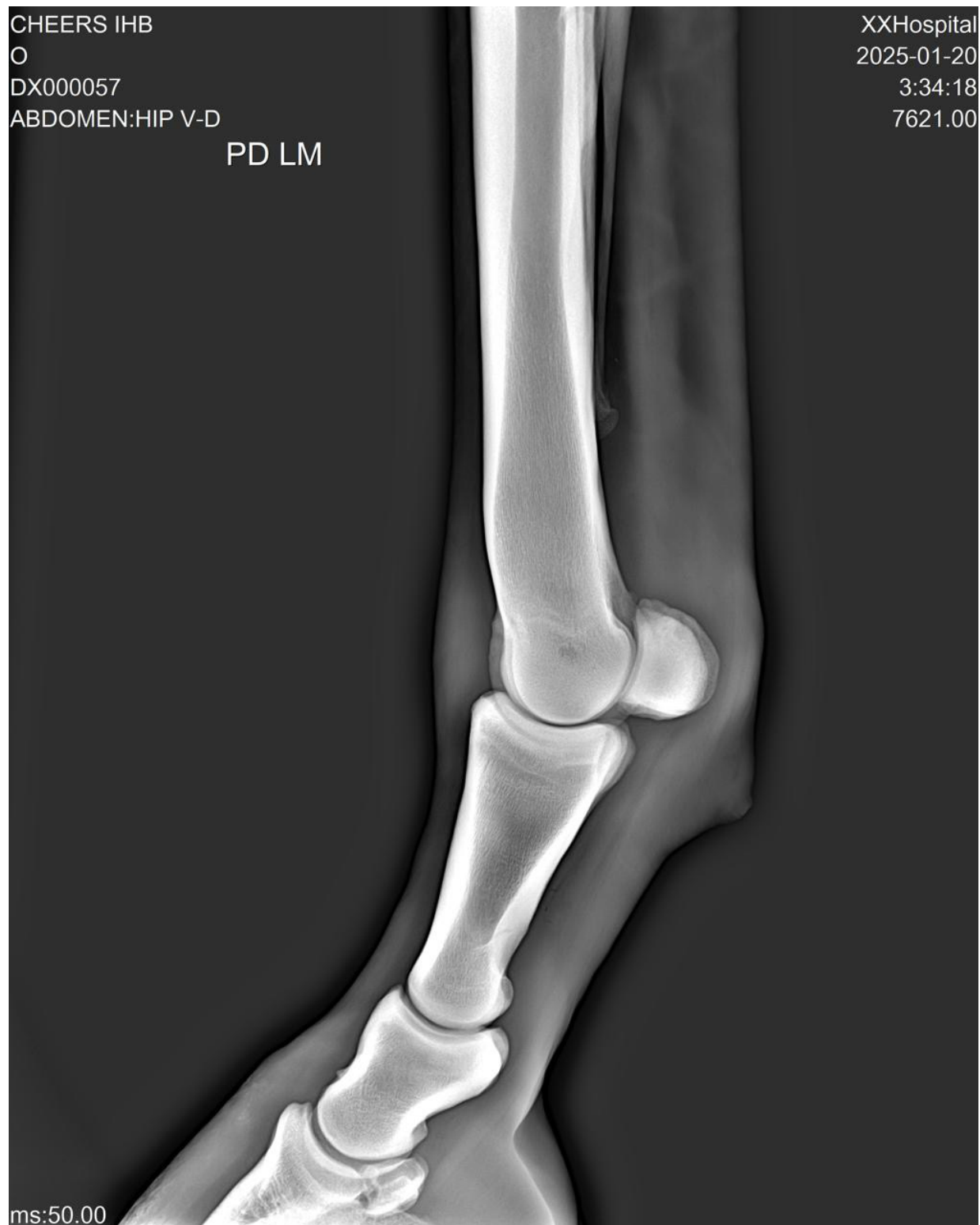

LOTE: 08 FÊMEA



CHEERS IHB

CHACCO BLUE X WIDوبا

EXAMES DE RAIO X

CHEERS IHB

O

DX000057

ABDOMEN:HIP V-D

PD DLPM

XXHospital

2025-01-20

3:34:47

6283.00

ms:50.00



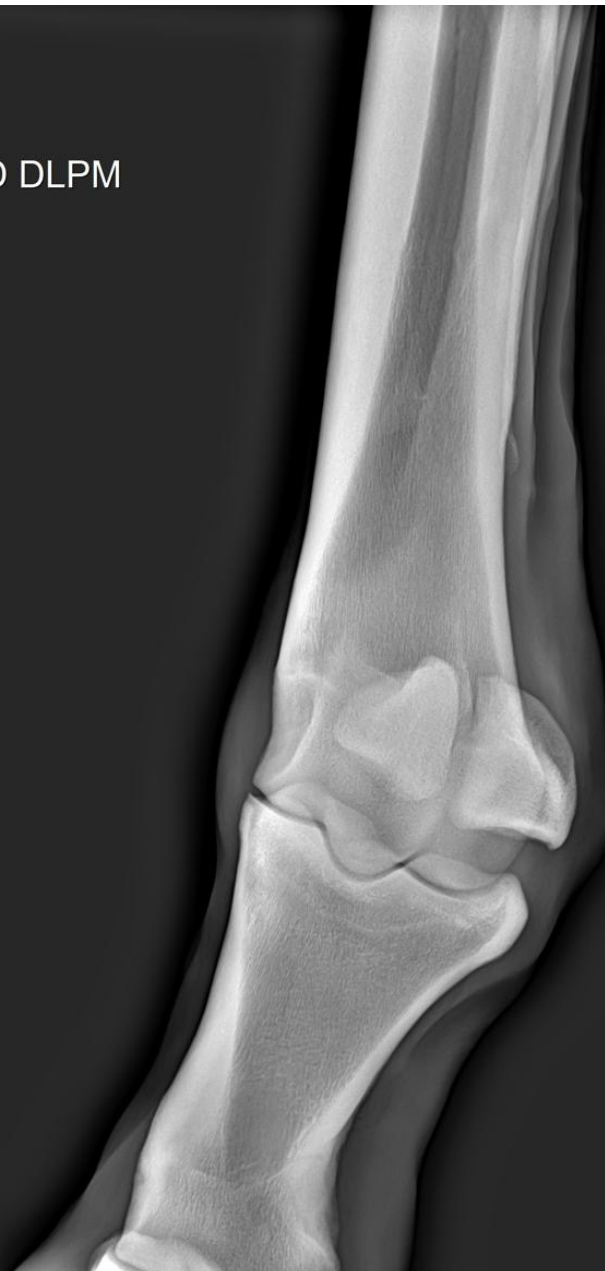

LOTE: 08 FÊMEA



CHEERS IHB

CHACCO BLUE X WIDوبا

EXAMES DE RAIO X

CHEERS IHB

O

DX000057

ABDOMEN:HIP V-D

XXHospital

2025-01-20

3:35:26

7672.00

PD DMPL

ms:50.00



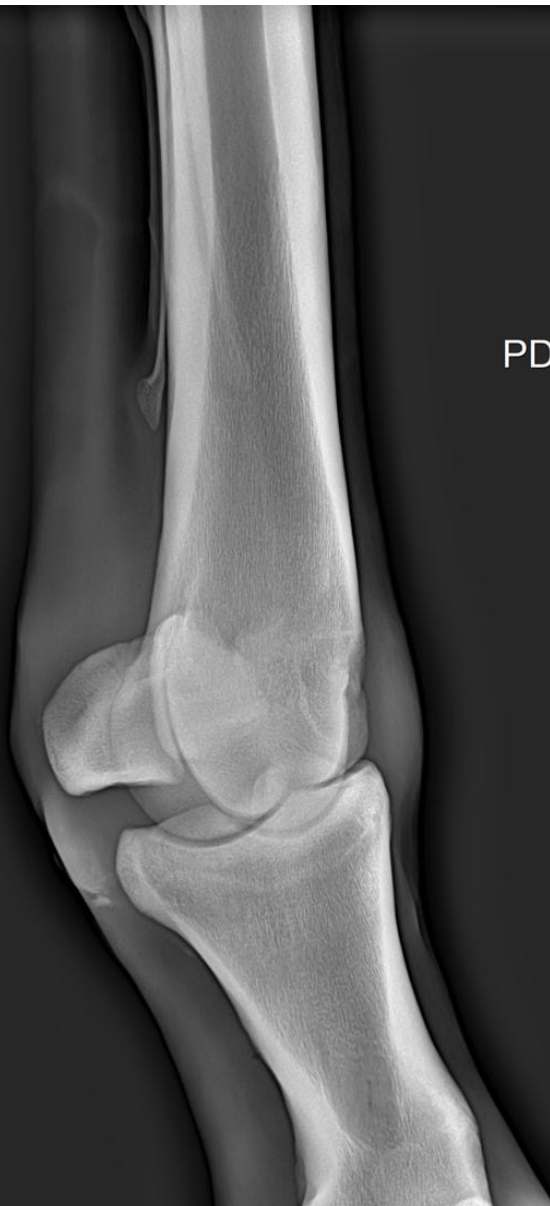

LOTE: 08 FÊMEA



CHEERS IHB

CHACCO BLUE X WIDOBÁ

LAUDO

Animal: CHEERS IHB (TE)
Microchip: 985111002368506
Sexo: Fêmea
Raça: Brasileiro de Hipismo
Registro: 0026790-BH
Data do exame: 20/01/25
Nascimento: 31/10/2021
DNA: LGEV150182
Filiação: CHACCO BLUE X WIDOBÁ

Exame clínico:

Inspeção externa: sem anormalidades.
Auscultação cardíaca e pulmonar: dentro dos padrões normais.

Avaliação ao passo: sem alterações clínicas.
Avaliação ao trote: sem alterações clínicas.
Avaliação na guia ao trote:
○ Círculo à direita: sem alterações clínicas.
○ Círculo à esquerda: sem alterações clínicas.

Conclusão: animal apresenta-se apto ao esporte na data que foi avaliado clinicamente e radiograficamente.

Avaliação do estudo radiológico:

Casco do membro torácico direito (DP, LM, DLPMo, DMPLo e Skyline)

Discreta mineralização em processo palmar na terceira falange, região de cartilagem alar.
Aumento de diâmetro mais de 3 invaginações sinoviais do sesamóide distal.

Casco do membro torácico esquerdo (DP, LM, DLPMo, DMPLo e Skyline)

Discreta mineralização em processo palmar na terceira falange, região de cartilagem alar.

Articulação metacarpofalangeana do membro torácico direito (DP, LM, DLPMo e DMPLo)

Sem alterações radiológicas significativas.

Articulação metacarpofalangeana do membro torácico esquerdo (DP, LM, DLPMo e DMPLo)

Sem alterações radiológicas significativas.

LOTE: 08 FÊMEA



CHEERS IHB

CHACCO BLUE X WIDOBÁ

Articulação metatarsofalangeana do membro pélvico direito (DP, LM, DLPMo e DMPLo)

Sem alterações radiológicas significativas.

Articulação metatarsofalangeana do membro pélvico esquerdo (DP, LM, DLPMo e DMPLo)

Sem alterações radiológicas significativas.

Articulação do tarso direito (DP, LM, DLPMo e DMPLo)

Sem alterações radiológicas significativas.

Articulação do tarso esquerdo (DP, LM, DLPMo e DMPLo)

Sem alterações radiológicas significativas.

Articulação femorotibiopatelar direita (LM, CrCd)

Sem alterações radiológicas significativas.

Articulação femorotibiopatelar esquerda (LM, CrCd)

Sem alterações radiológicas significativas.

Priscila Z. Sampaio
CRMV - SP: 24.014

LOTE: 08 **FÊMEA**



CHEERS IHB

CHACCO BLUE X WIDOBÁ

TERMOS E CONDIÇÕES

Cada exame clínico e toda avaliação de inspeção tem resultado no momento que é realizado. Alterações radiológicas descritas no laudo referem-se àquelas consideradas relevantes pelos veterinários responsáveis pela realização do exame. Todas imagens estão disponíveis para avaliação prévia dos médicos veterinários particulares.

Os animais do leilão vão estar disponíveis no local do evento (Sociedade Hípica Paulista) para avaliação clínica e radiológica complementar de todos médicos veterinários particulares.

Este exame não é uma pesquisa que aborda as capacidades do cavalo como animal de esporte. Também é responsabilidade exclusiva do comprador se cobrir em termos de vícios estáveis, como exemplo aerofagia, coprofagia dentre outros que eventualmente podem não existir no momento da avaliação do animal na data registrada do exame.

Esse questionamento é realizado ao proprietário e divulgado juntamente ao histórico veterinário. O comprador deve estar ciente de que algumas doenças são sazonais, podendo não estar presente no momento da inspeção.

Exame clínico não inclui avaliação reprodutiva ou avaliação de aptidão reprodutiva de machos e fêmeas.

Cada comprador terá direito ao laudo radiológico e clínico do animal adquirido, que segue anexado as imagens oferecidas pela Next Generation, assim como o acervo de imagens radiológicas que podem ser enviados por e-mail ou WhatsApp

LOTE: 08 **FÊMEA**

CHEERS IHB

CHACCO BLUE X WIDOBÁ

HISTÓRICO VETERINÁRIO

Laparotomia exploratória:	NÃO	DPOC:	NÃO
Cicatrizes:	NÃO	Laminite:	NÃO
Cirurgia de neurectomia:	NÃO	Procedimento cirurgico:	NÃO