



APRESENTA



LOTE: 01 **FÊMEA**

BELLE AUBET SM

BALOUBET DU ROUET X ENDARCOTA LOAR

HISTÓRICO VETERINÁRIO

Laparotomia exploratória:	NÃO	DPOC:	NÃO
Cicatrizes:	SIM	Laminite:	NÃO
Cirurgia de neurectomia:	NÃO	Procedimento cirurgico:	NÃO

LOTE: 01 **FÊMEA**



BELLE AUBET SM

BALOUBET DU ROUET X ENDARCOTA LOAR

EXAMES DE RAOIO X

Belle Aubet SM
F
20190826
HsUmburanas
CASCOANTERIORD DP

VetDyagnostik - (11) 95772-2478

kVp : 1 mA : 1 mAs : 1
29/04/2025 10:14:17

ExamVue duo

El: 724
Zoom:100%



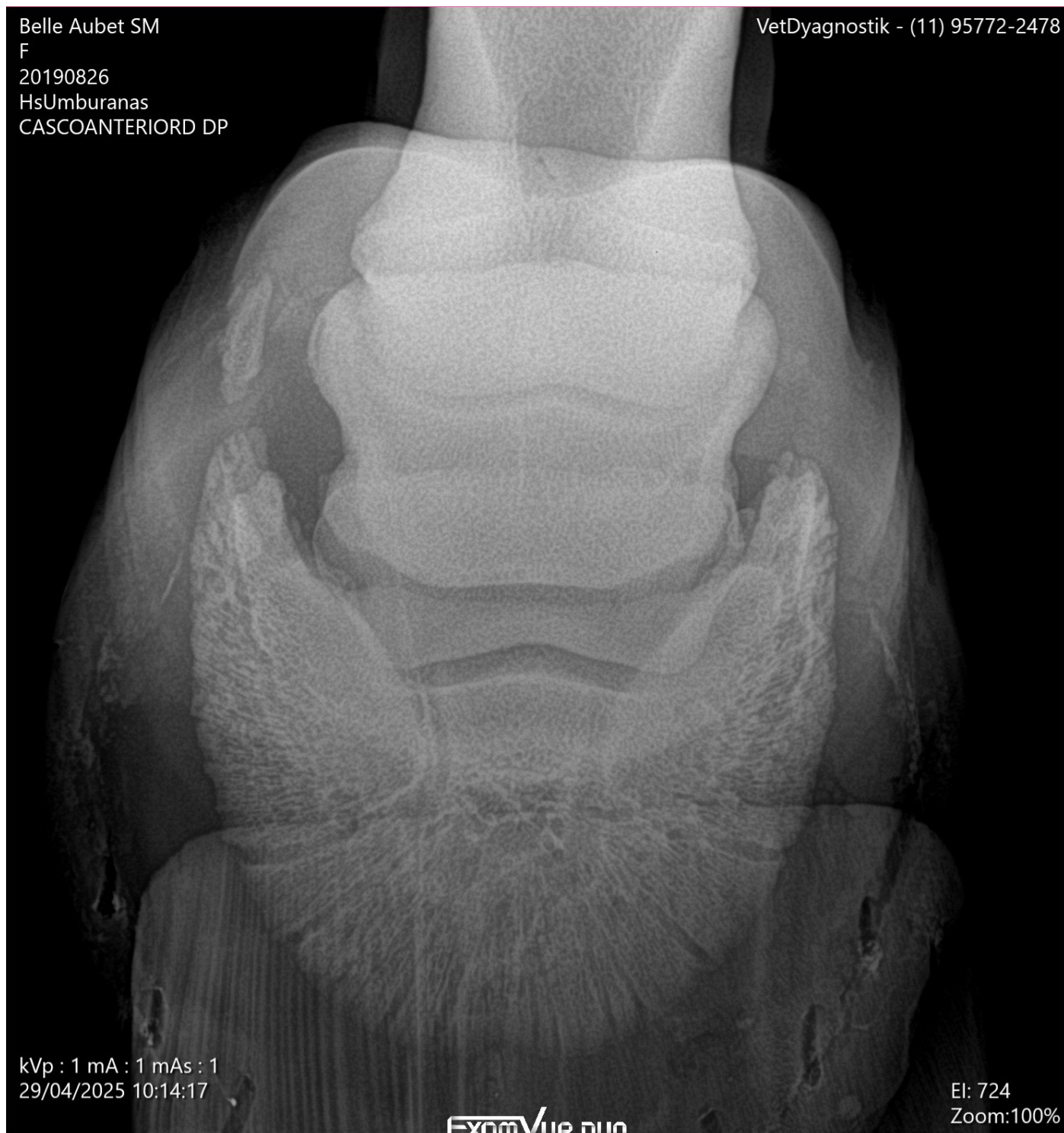

LOTE: 01 **FÊMEA**



BELLE AUBET SM

BALOUBET DU ROUET X ENDARCOTA LOAR

EXAMES DE RAIO X

Belle Aubet SM
F
20190826
HsUmburanas
CASCOANTERIORD LM

VetDyagnostik - (11) 95772-2478

kVp : 1 mA : 1 mAs : 1
29/04/2025 10:14:38

EXAMVue duo

El: 617
Zoom:125%



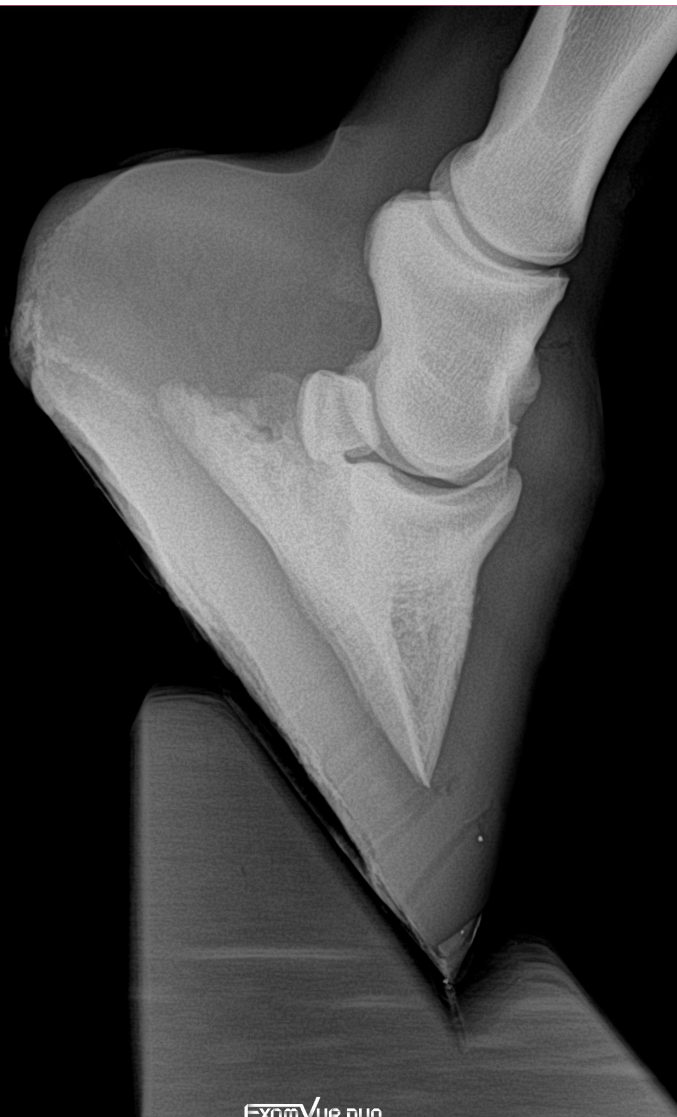

LOTE: 01 FÊMEA



BELLE AUBET SM

BALOUBET DU ROUET X ENDARCOTA LOAR

EXAMES DE RAIO X

Belle Aubet SM
F
20190826
HsUmburanas
CASCOANTERIORD SKYLINE

VetDyagnostik - (11) 95772-2478

kVp : 1 mA : 1 mAs : 1
29/04/2025 10:15:28

EXAMVue DUO

El: 4626
Zoom:100%



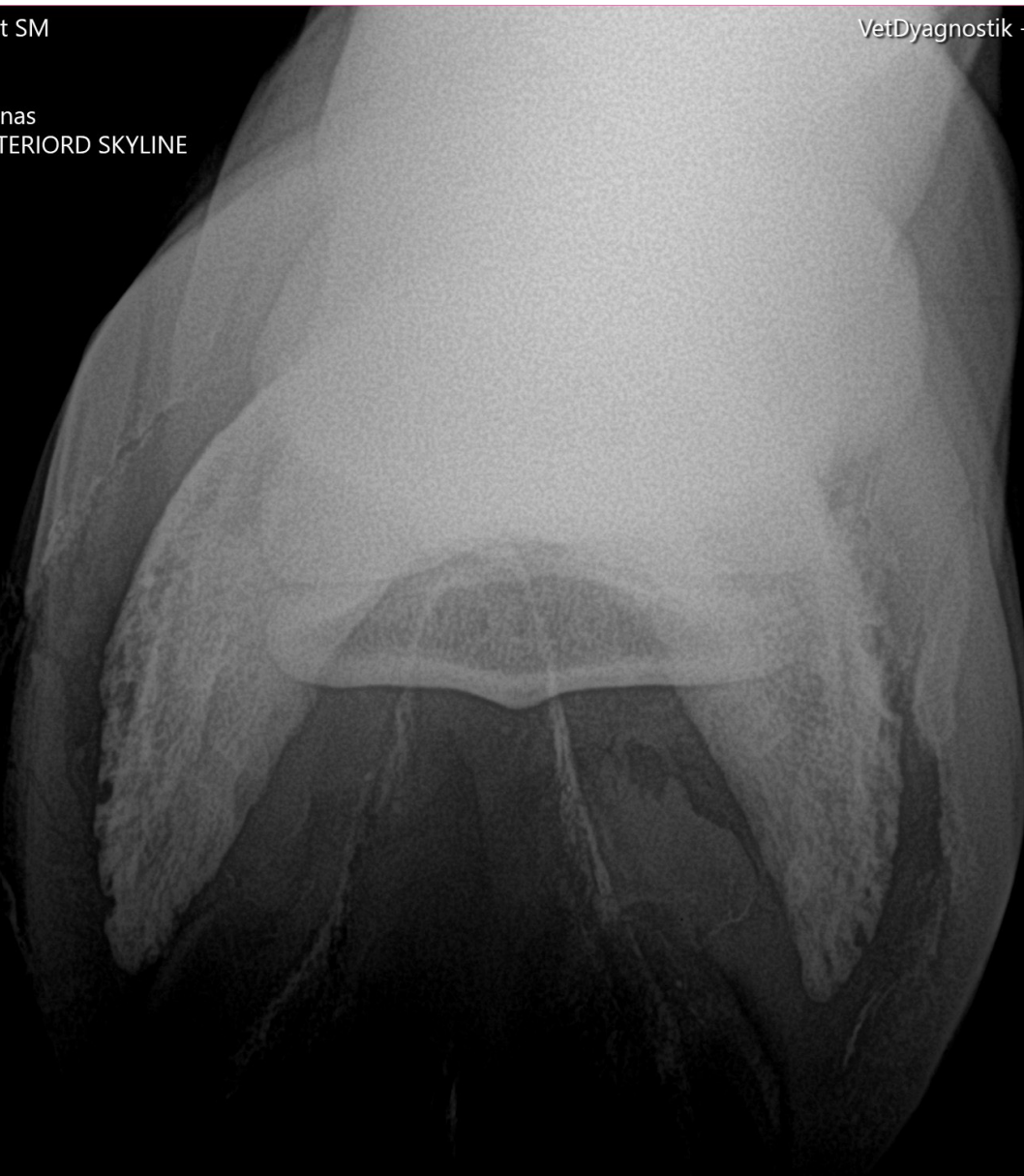

LOTE: 01 FÊMEA



BELLE AUBET SM

BALOUBET DU ROUET X ENDARCOTA LOAR

EXAMES DE RAO X

Belle Aubet SM
F
20190826
HsUmburanas
CASCOANTERIORE DP

VetDyagnostik - (11) 95772-2478

kVp : 1 mA : 1 mAs : 1
29/04/2025 10:16:17

ExamVue duo

El: 683
Zoom:100%



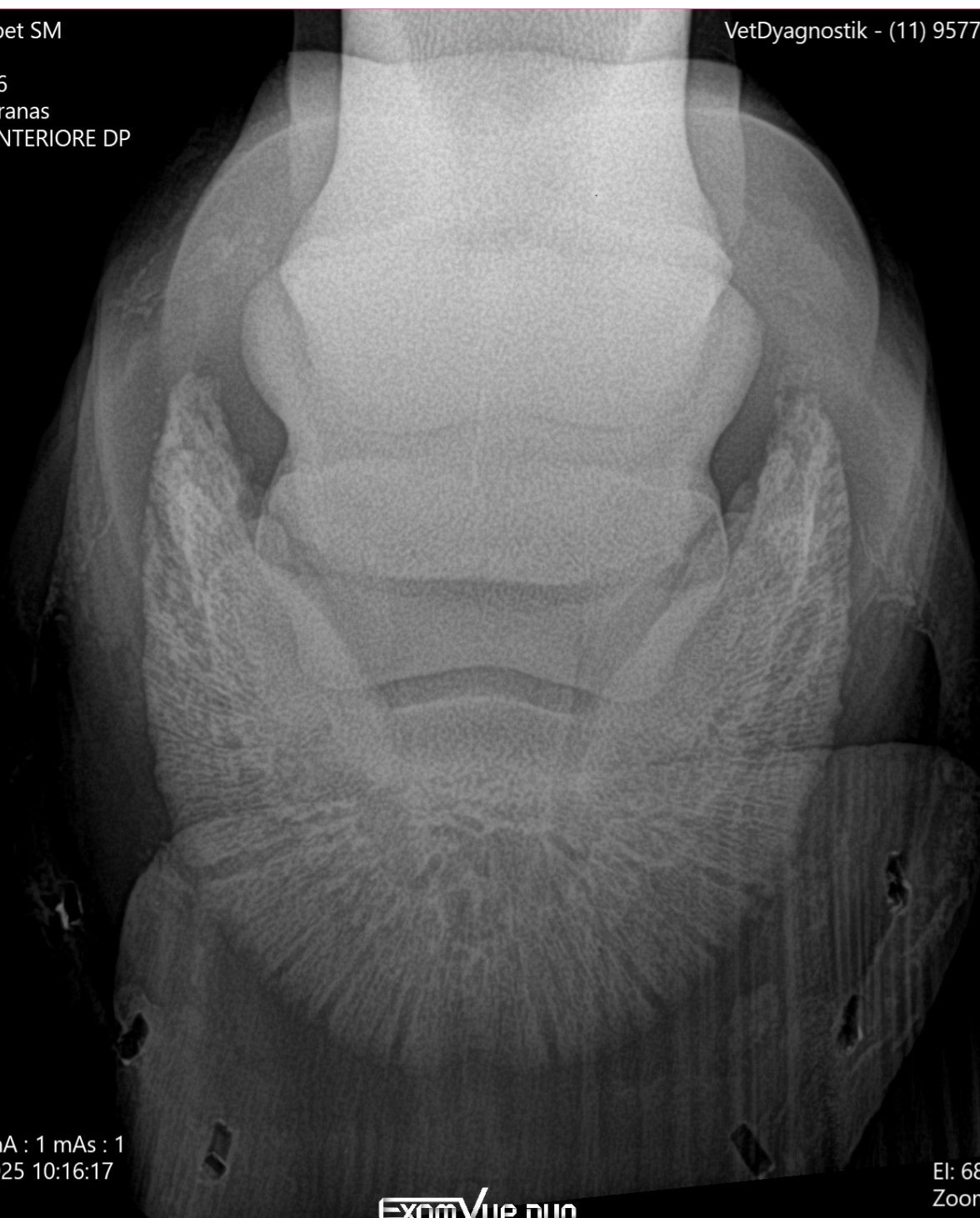

LOTE: 01 FÊMEA



BELLE AUBET SM

BALOUBET DU ROUET X ENDARCOTA LOAR

EXAMES DE RAIO X



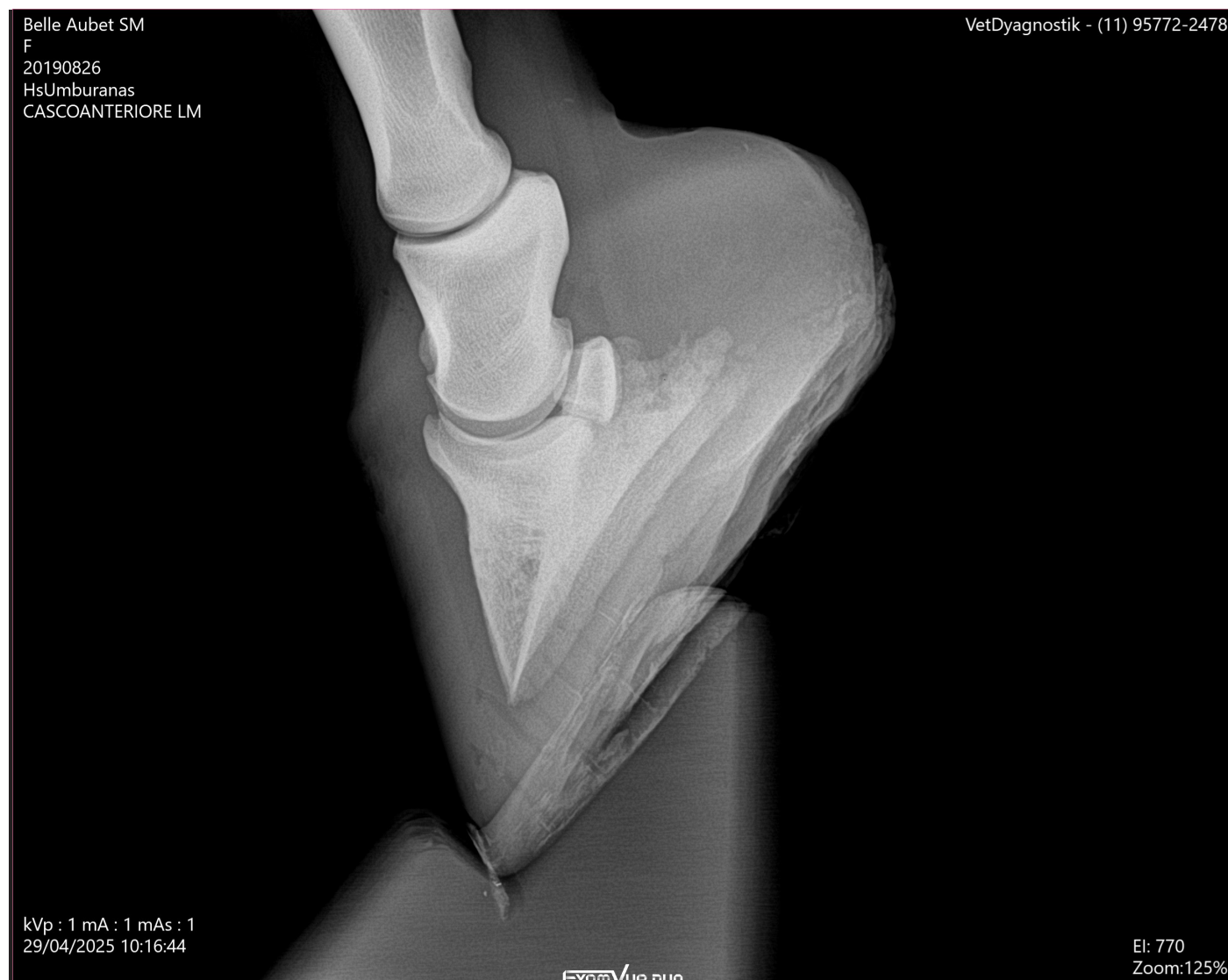

LOTE: 01 **FÊMEA**





BELLE AUBET SM

BALOUBET DU ROUET X ENDARCOTA LOAR

EXAMES DE RAO X



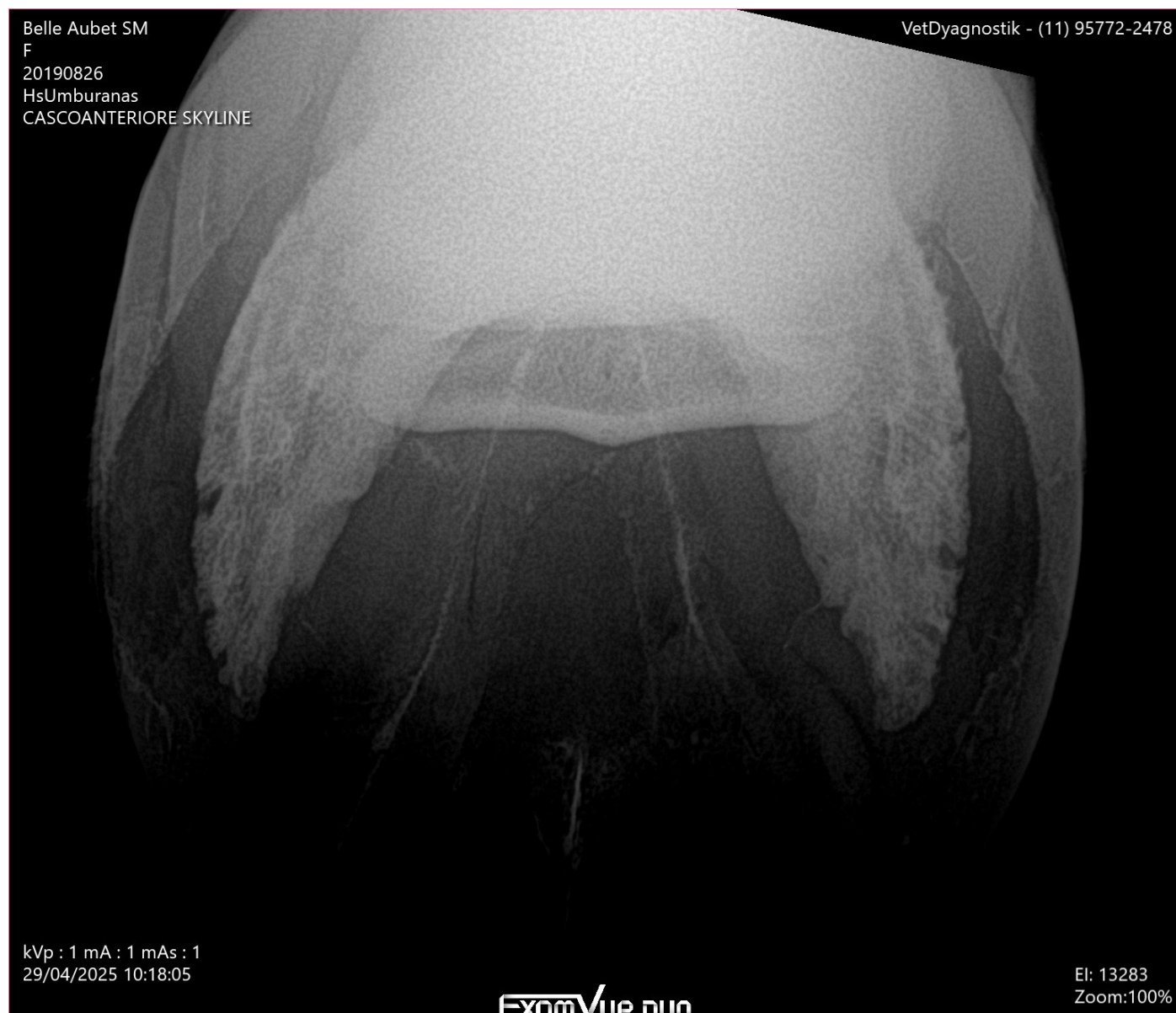

LOTE: 01 FÊMEA



BELLE AUBET SM

BALOUBET DU ROUET X ENDARCOTA LOAR

EXAMES DE RAIO X



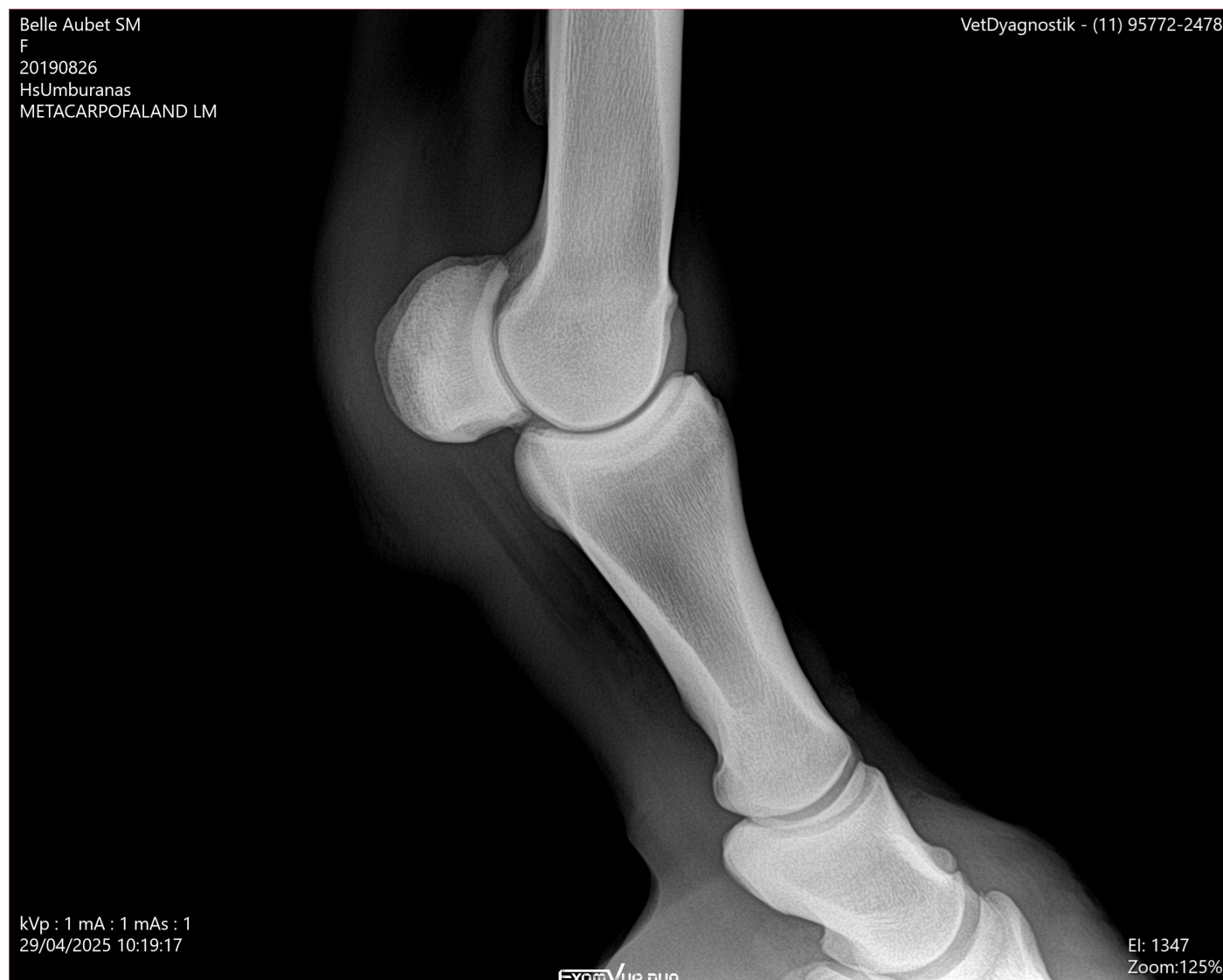

LOTE: 01 **FÊMEA**



BELLE AUBET SM

BALOUBET DU ROUET X ENDARCOTA LOAR

EXAMES DE RAIO X

Belle Aubet SM
F
20190826
HsUmburanas
METACARPOFALAND DLPMO

VetDyagnostik - (11) 95772-2478

kVp : 1 mA : 1 mAs : 1
29/04/2025 10:19:37

ExamVue duo

El: 805
Zoom:125%



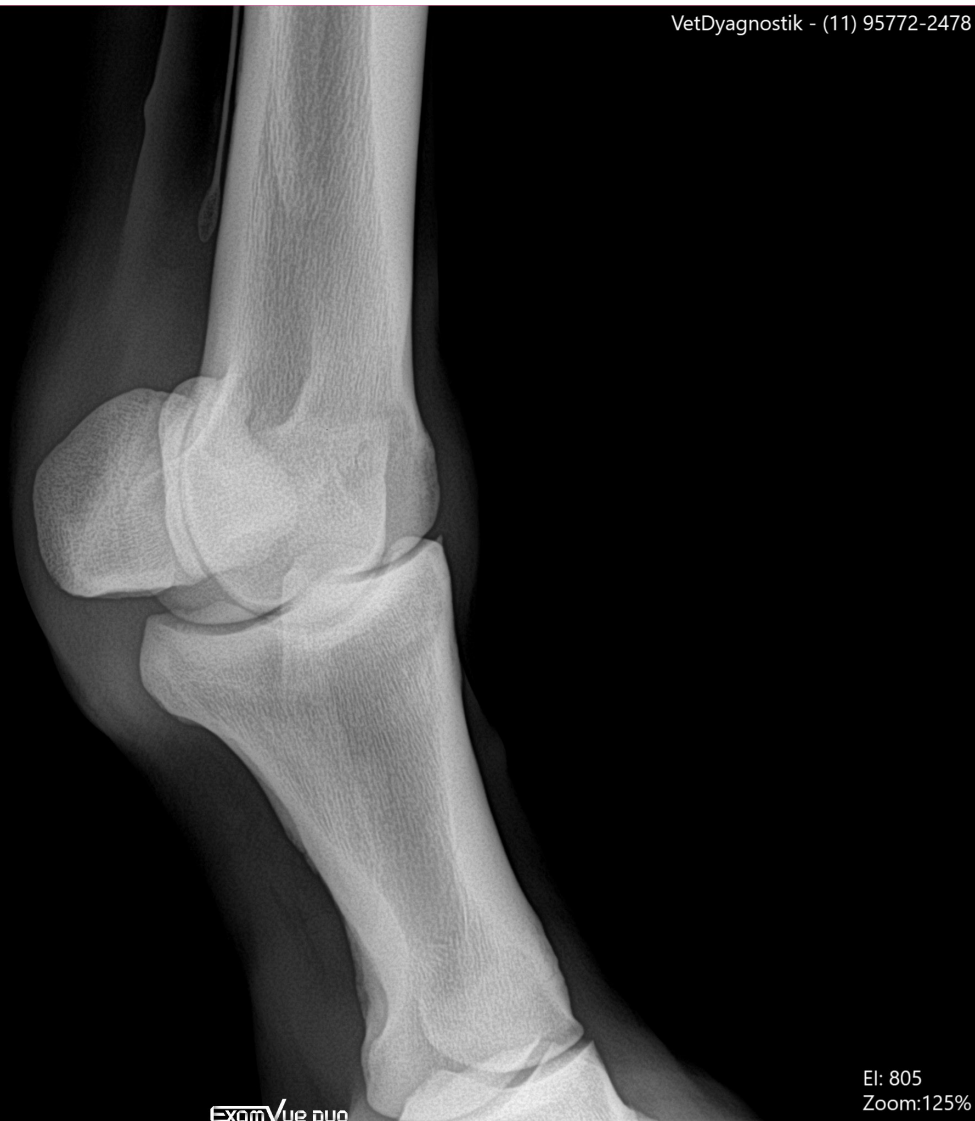

LOTE: 01 FÊMEA



BELLE AUBET SM

BALOUBET DU ROUET X ENDARCOTA LOAR

EXAMES DE RAIO X

Belle Aubet SM
F
20190826
HsUmburanas
METACARPOFALAND DMPLO

VetDyagnostik - (11) 95772-2478

kVp : 1 mA : 1 mAs : 1
29/04/2025 10:19:55

EXAMVUE DUO

El: 696
Zoom:125%



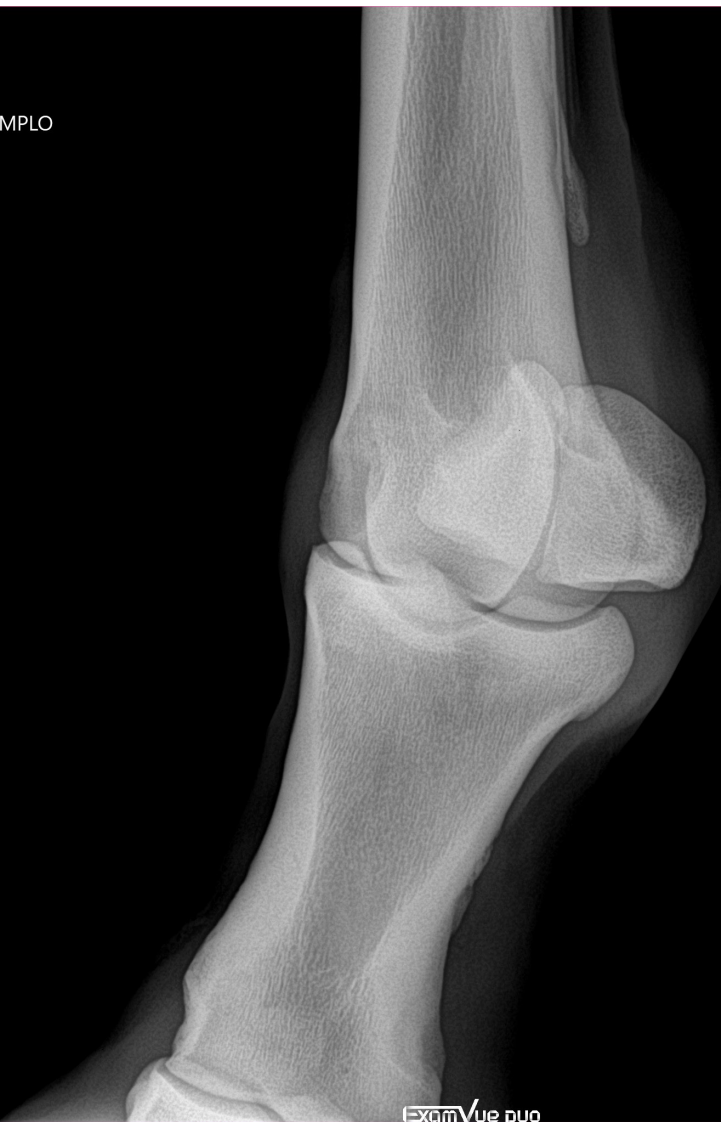

LOTE: 01 FÊMEA





BELLE AUBET SM

BALOUBET DU ROUET X ENDARCOTA LOAR

EXAMES DE RAO X



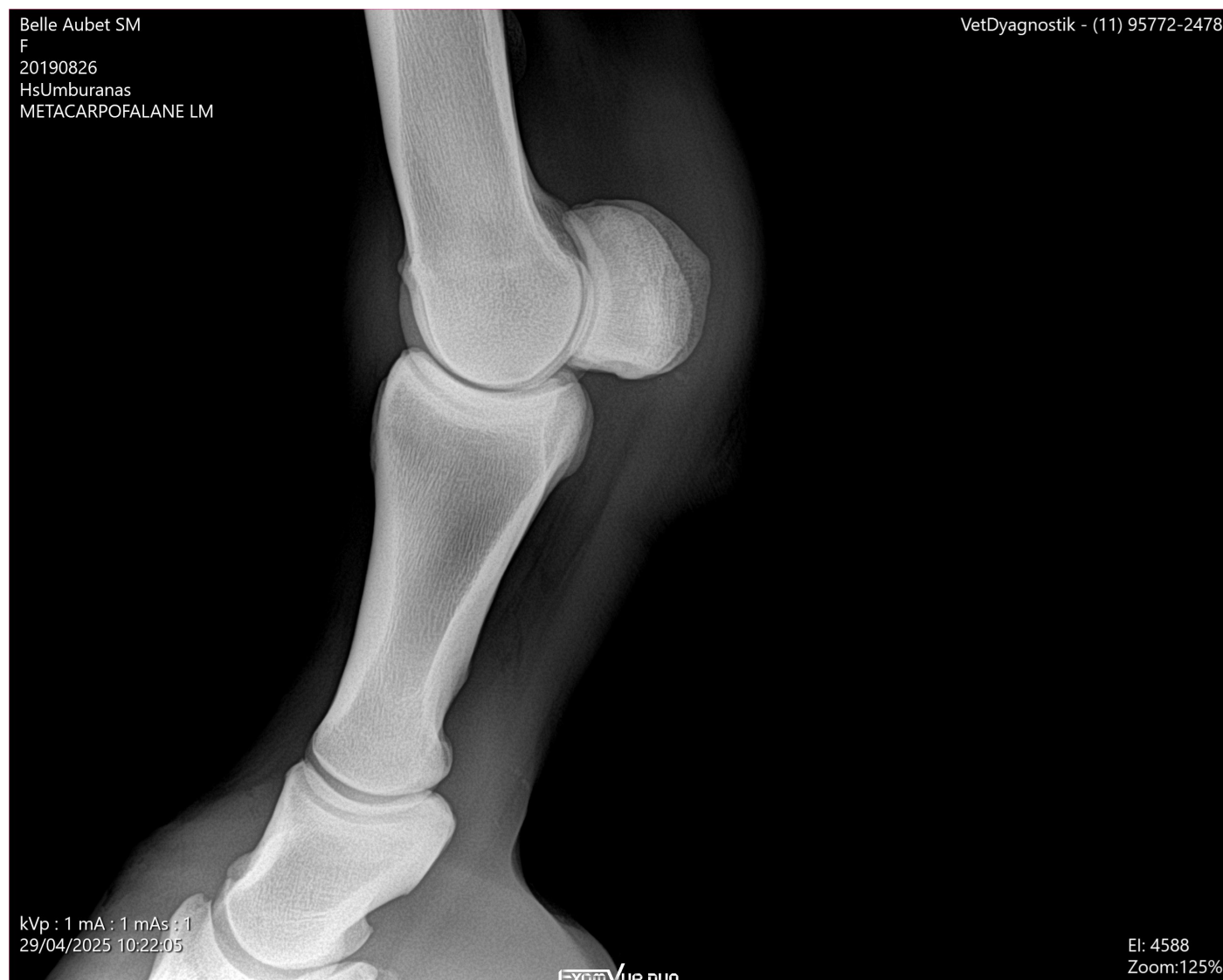

LOTE: 01 FÊMEA





BELLE AUBET SM

BALOUBET DU ROUET X ENDARCOTA LOAR

EXAMES DE RAIO X

Belle Aubet SM
F
20190826
HsUmburanas
METACARPOFALANE DLPMO

VetDyagnostik - (11) 95772-2478

kVp : 1 mA : 1 mAs : 1
29/04/2025 10:22:29

ExamVue duo

El: 1023
Zoom:125%



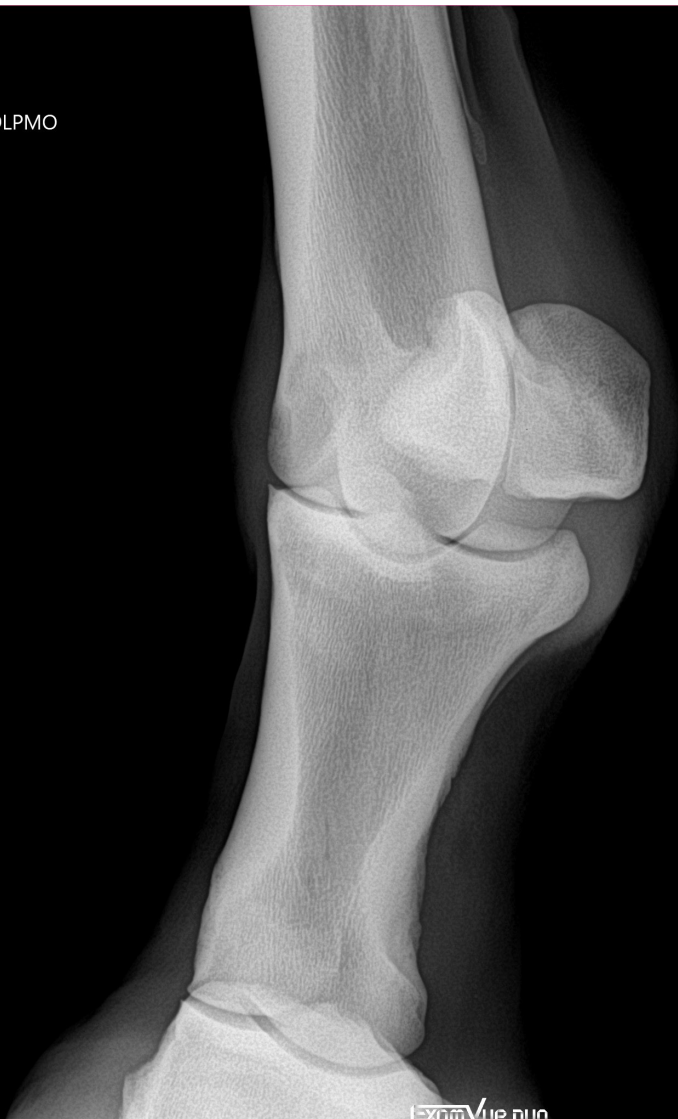

LOTE: 01 FÊMEA





BELLE AUBET SM

BALOUBET DU ROUET X ENDARCOTA LOAR

EXAMES DE RAIO X

Belle Aubet SM
F
20190826
HsUmburanas
METACARPOFALANE DMPLO

VetDyagnostik - (11) 95772-2478

kVp : 1 mA : 1 mAs : 1
29/04/2025 10:23:03

El: 832
Zoom:125%



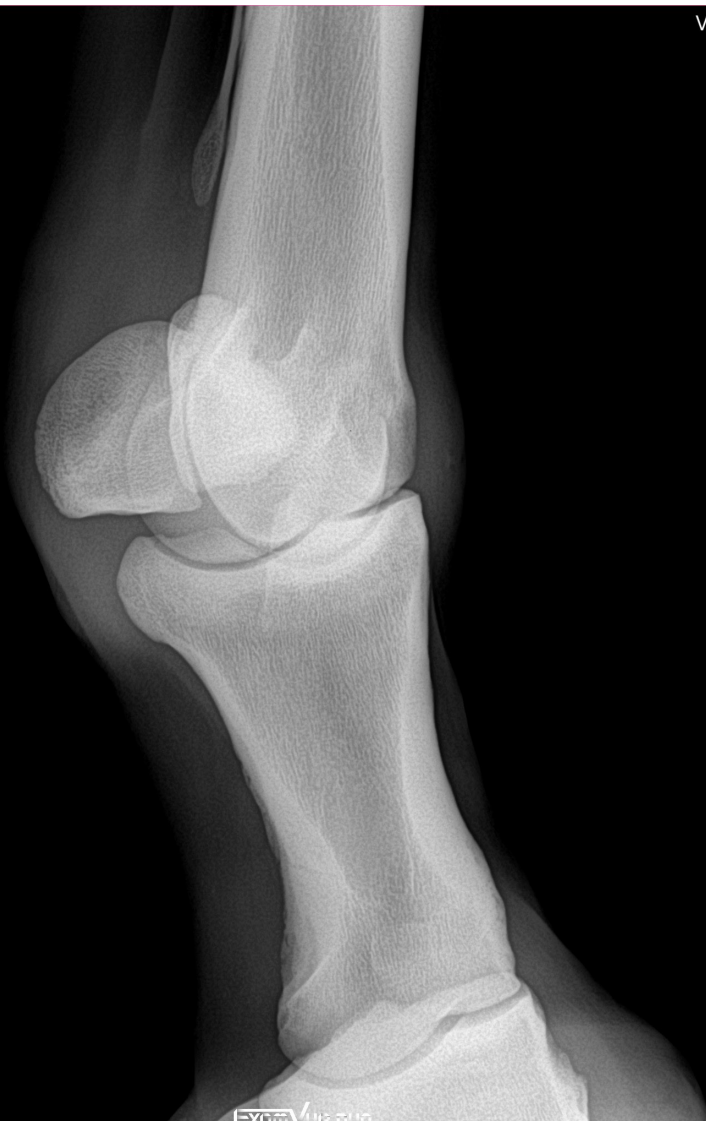

EXTRA 412 72 125

LOTE: 01 FÊMEA





BELLE AUBET SM

BALOUBET DU ROUET X ENDARCOTA LOAR

EXAMES DE RAIO X



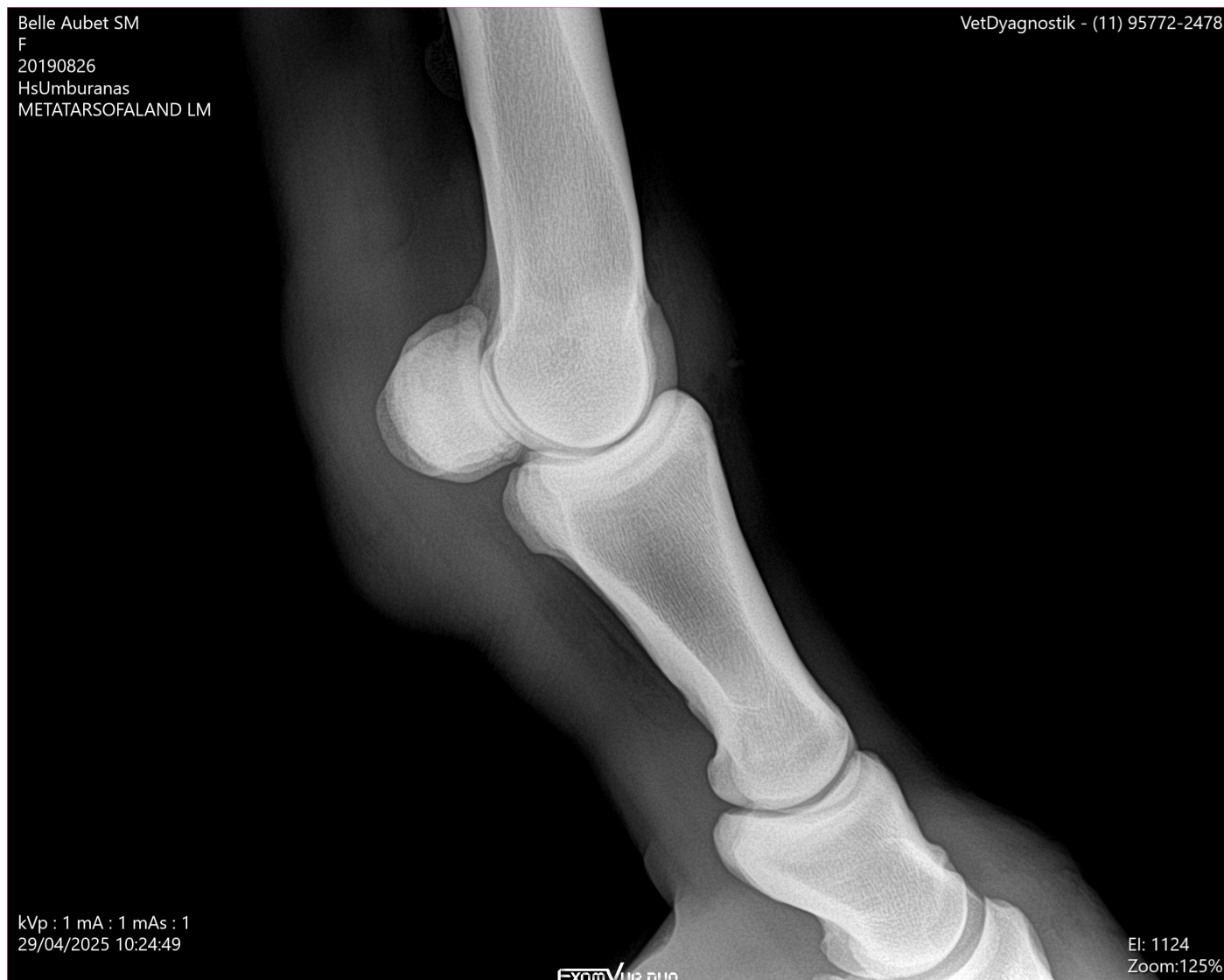

LOTE: 01 FÊMEA





BELLE AUBET SM

BALOUBET DU ROUET X ENDARCOTA LOAR

EXAMES DE RAIO X

Belle Aubet SM
F
20190826
HsUmburanas
METATARSOFALAND DLPMO

VetDyagnostik - (11) 95772-2478

kVp : 1 mA : 1 mAs : 1
29/04/2025 10:25:10

EXAMVIEW PLUS

El: 679
Zoom:125%



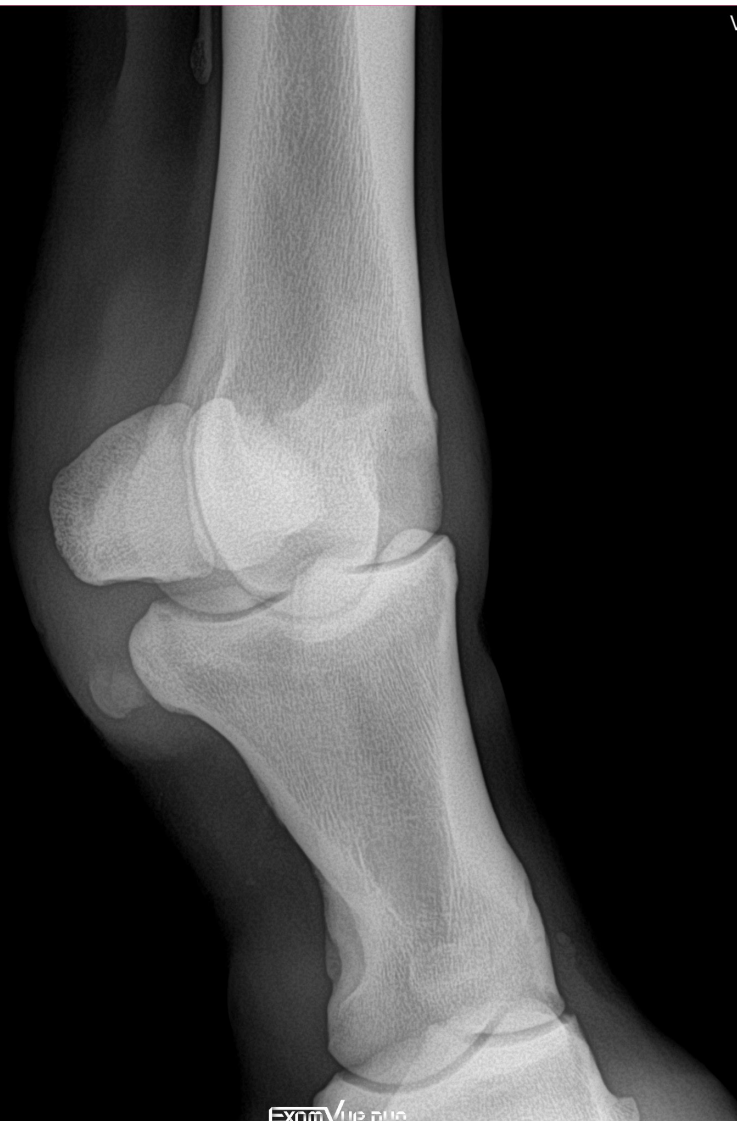

LOTE: 01 FÊMEA





BELLE AUBET SM

BALOUBET DU ROUET X ENDARCOTA LOAR

EXAMES DE RAIO X

Belle Aubet SM
F
20190826
HsUmburanas
METATARSOFALAND DMPLO

VetDyagnostik - (11) 95772-2478



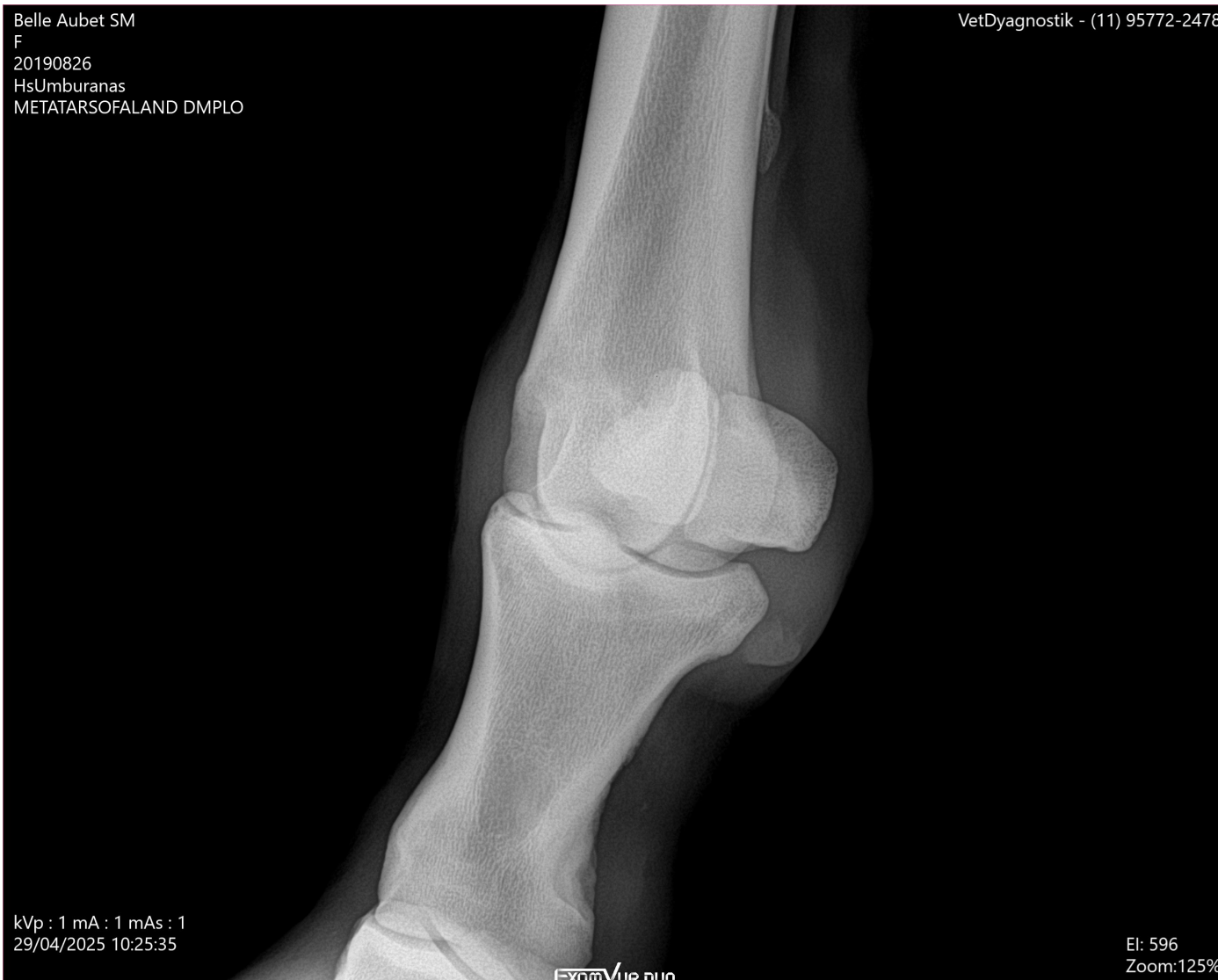

kVp : 1 mA : 1 mAs : 1
29/04/2025 10:25:35

ExamVue duo

El: 596
Zoom:125%

LOTE: 01 FÊMEA



BELLE AUBET SM

BALOUBET DU ROUET X ENDARCOTA LOAR

EXAMES DE RAIO X



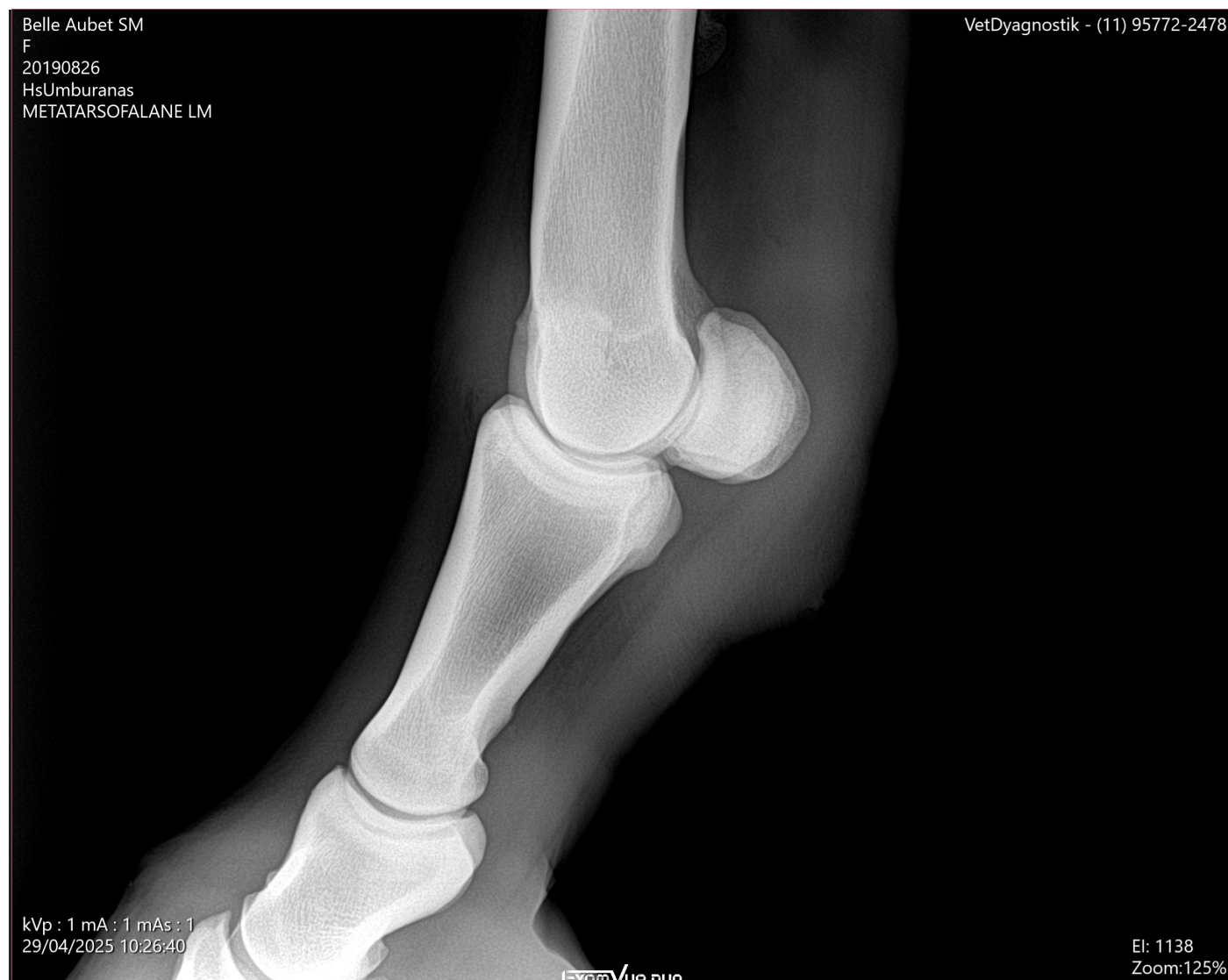

LOTE: 01 FÊMEA





BELLE AUBET SM

BALOUBET DU ROUET X ENDARCOTA LOAR

EXAMES DE RAIO X



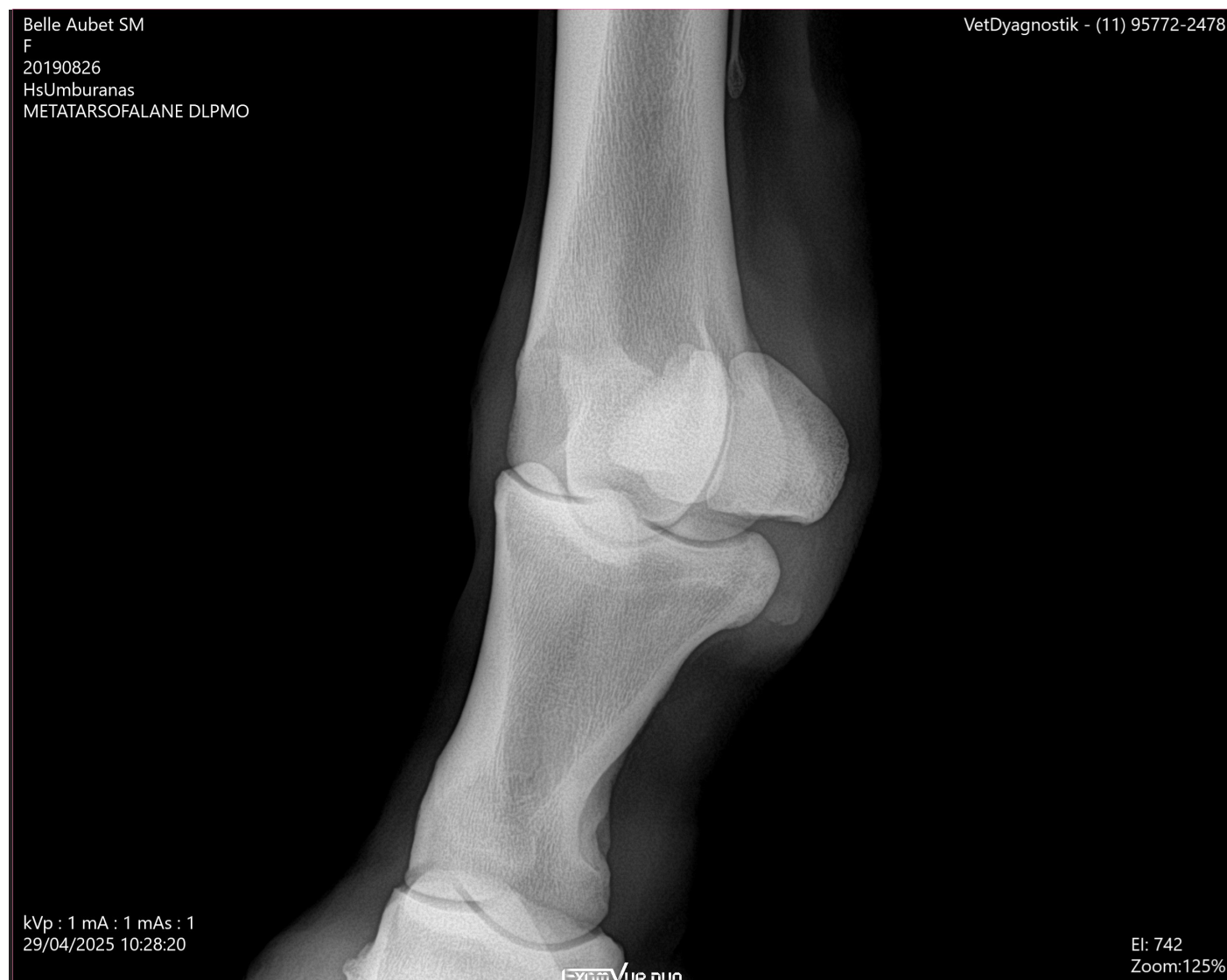

LOTE: 01 FÊMEA



BELLE AUBET SM

BALOUBET DU ROUET X ENDARCOTA LOAR

EXAMES DE RAIO X

Belle Aubet SM
F
20190826
HsUmburanas
METATARSOFALANE DMPLO

VetDyagnostik - (11) 95772-2478

kVp : 1 mA : 1 mAs : 1
29/04/2025 10:28:36

ExamVue duo

El: 742
Zoom:125%



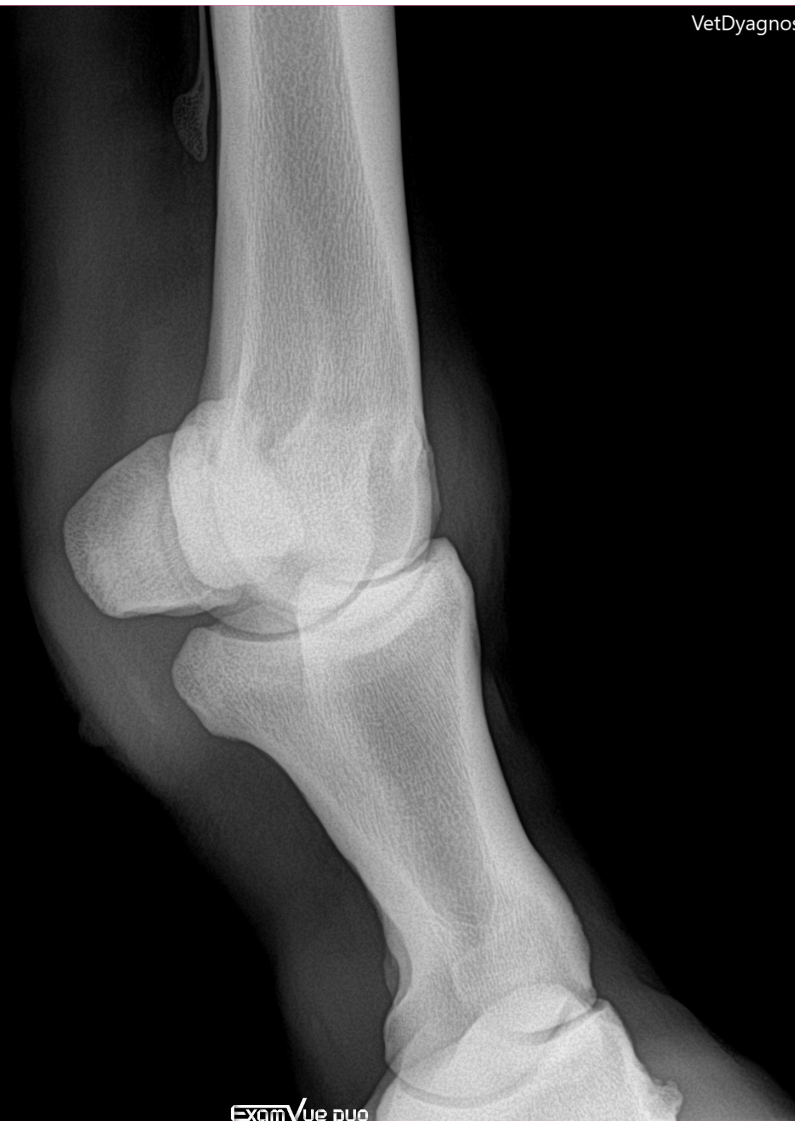

LOTE: 01 FÊMEA



BELLE AUBET SM

BALOUBET DU ROUET X ENDARCOTA LOAR

EXAMES DE RAO X

Belle Aubet SM
F
20190826
HsUmburanas
TARSOD DP

VetDyagnostik - (11) 95772-2478



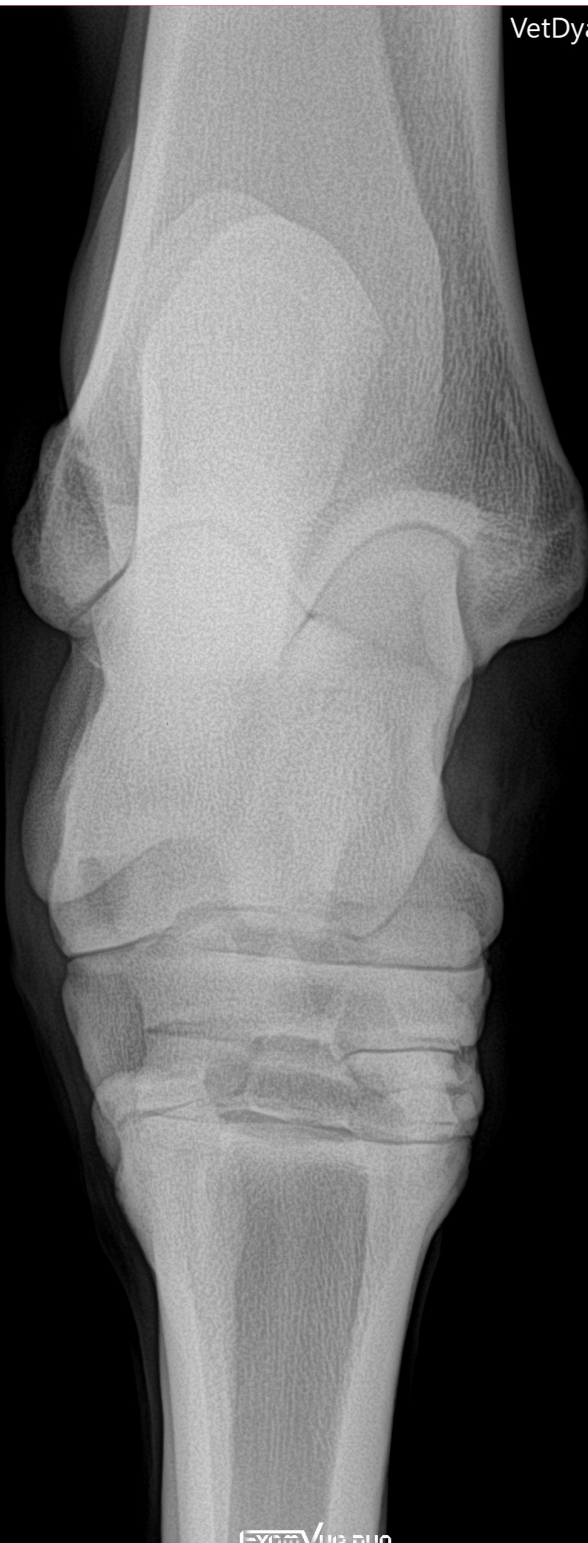

kVp : 1 mA : 1 mAs : 1
29/04/2025 10:43:35

El: 320
Zoom:100%

EXAM VUE DUO

LOTE: 01 FÊMEA



BELLE AUBET SM

BALOUBET DU ROUET X ENDARCOTA LOAR

EXAMES DE RAIO X

Belle Aubet SM
F
20190826
HsUmburanas
TARSOD LM

VetDyagnostik - (11) 95772-2478

kVp : 1 mA : 1 mAs : 1
29/04/2025 10:29:33

El: 716
Zoom:100%

EXAMVIEW DUO

LOTE: 01 FÊMEA



BELLE AUBET SM

BALOUBET DU ROUET X ENDARCOTA LOAR

EXAMES DE RAO X

Belle Aubet SM
F
20190826
HsUmburanas
TARSOD DLPMO

VetDyagnostik - (11) 95772-2478

kVp : 1 mA : 1 mAs : 1
29/04/2025 10:30:03

EI: 396
Zoom:100%

EXAMVUE DUO

LOTE: 01 FÊMEA





BELLE AUBET SM

BALOUBET DU ROUET X ENDARCOTA LOAR

EXAMES DE RAO X

Belle Aubet SM
F
20190826
HsUmburanas
TARSOD DMPLO

VetDyagnostik - (11) 95772-2478



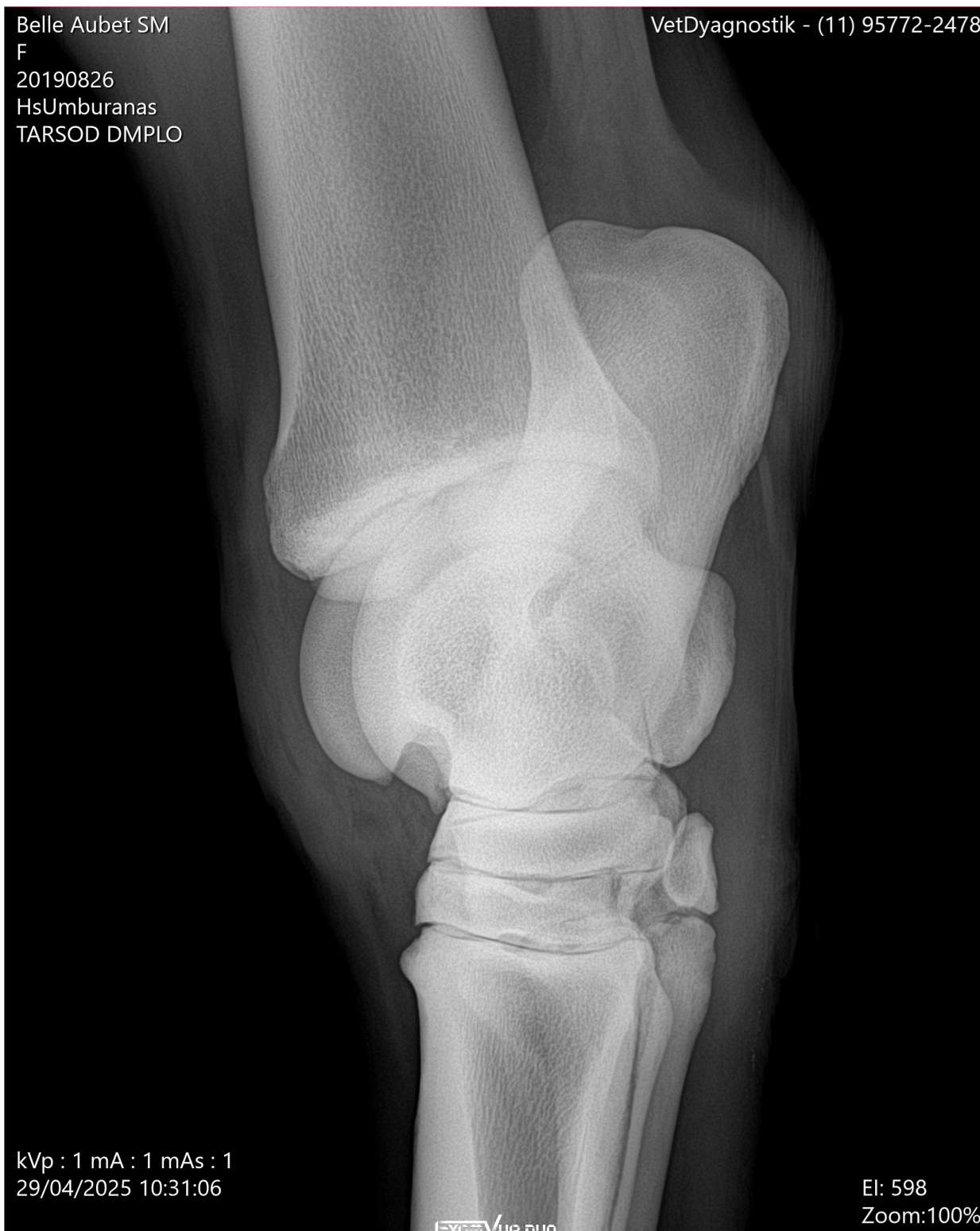

kVp : 1 mA : 1 mAs : 1
29/04/2025 10:31:06

El: 598
Zoom:100%

EXTRA Vue duo

LOTE: 01 FÊMEA





BELLE AUBET SM

BALOUBET DU ROUET X ENDARCOTA LOAR

EXAMES DE RAO X

Belle Aubet SM
F
20190826
HsUmburanas
TARSOE DP

VetDyagnostik - (11) 95772-2478



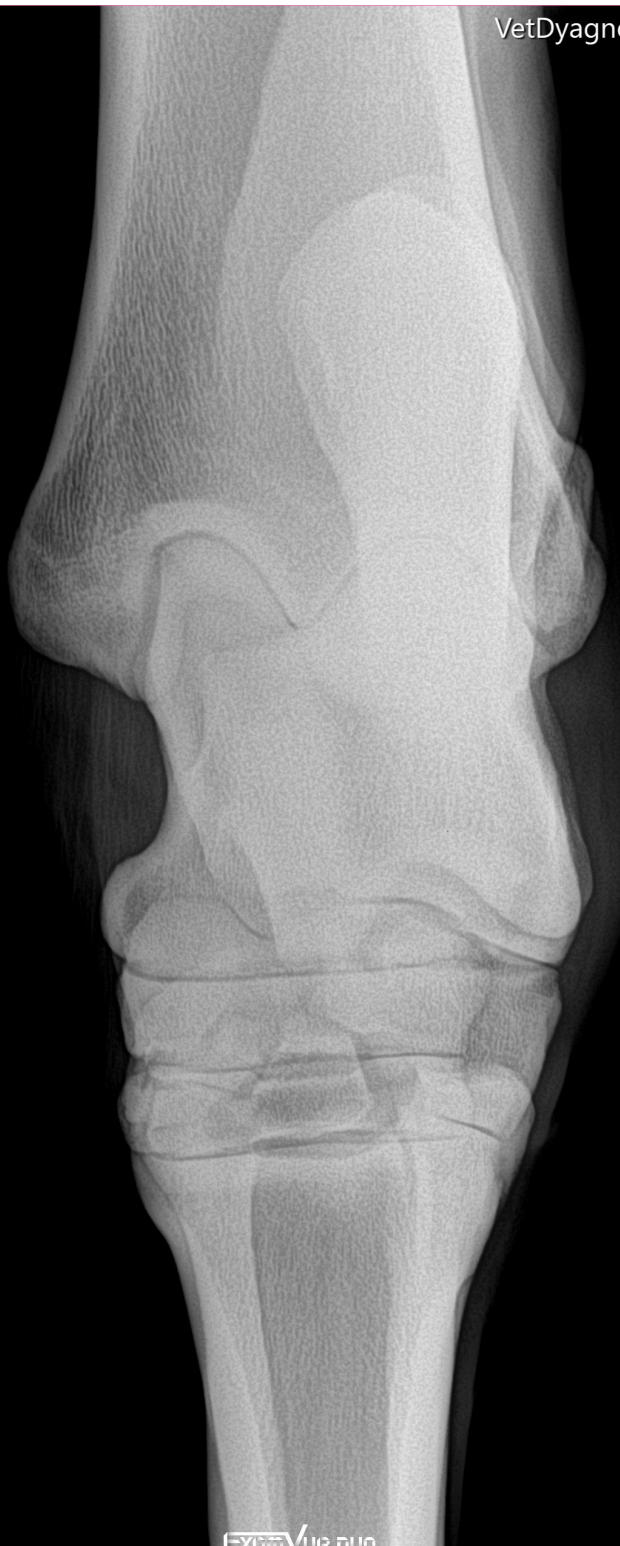

kVp : 1 mA : 1 mAs : 1
29/04/2025 10:31:34

EXAMVue duo

El: 468
Zoom:100%

LOTE: 01 FÊMEA





BELLE AUBET SM

BALOUBET DU ROUET X ENDARCOTA LOAR

EXAMES DE RAIO X



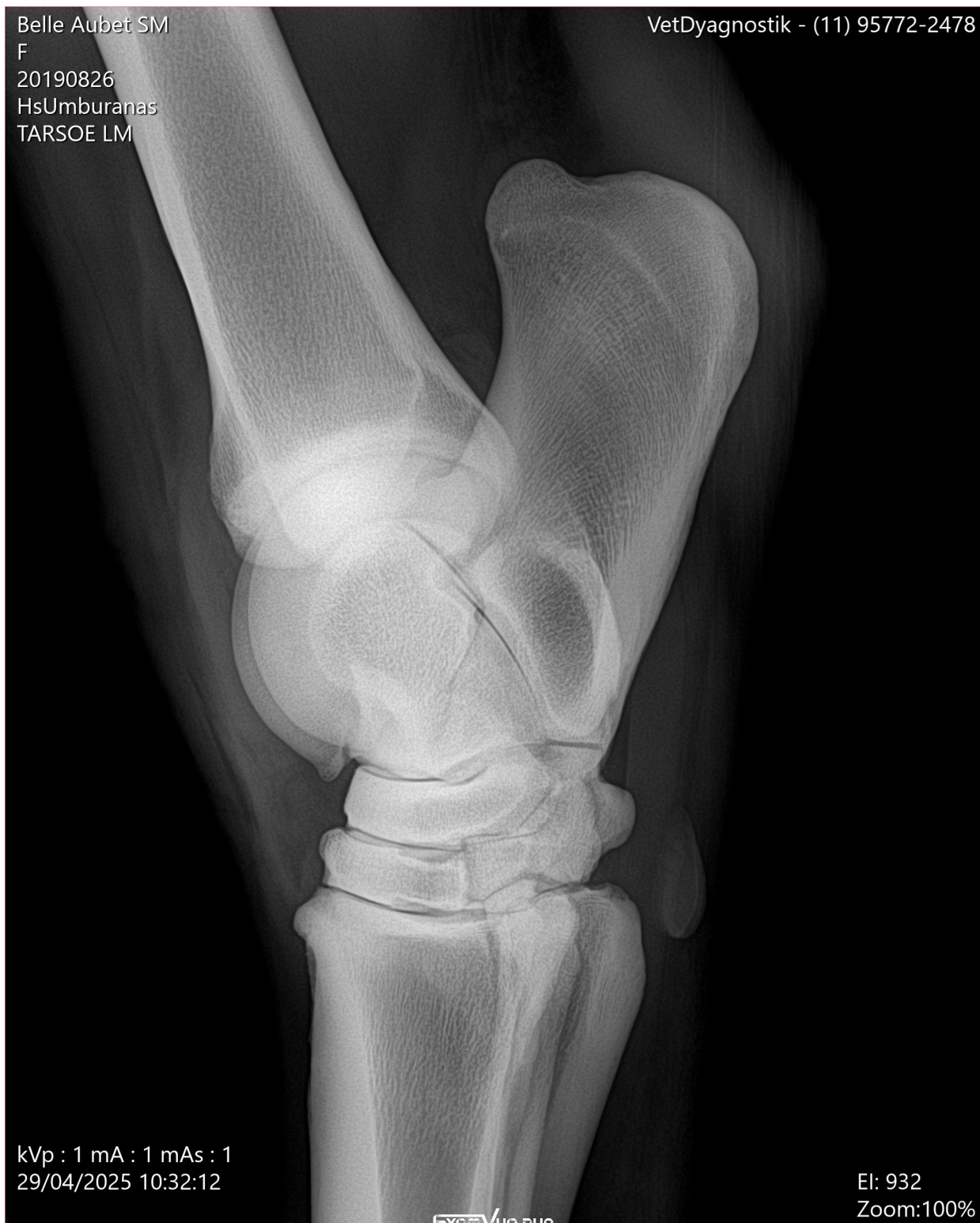

LOTE: 01 FÊMEA



BELLE AUBET SM

BALOUBET DU ROUET X ENDARCOTA LOAR

EXAMES DE RAO X

Belle Aubet SM
F
20190826
HsUmburanas
TARSOE DLPMO

VetDyagnostik - (11) 95772-2478



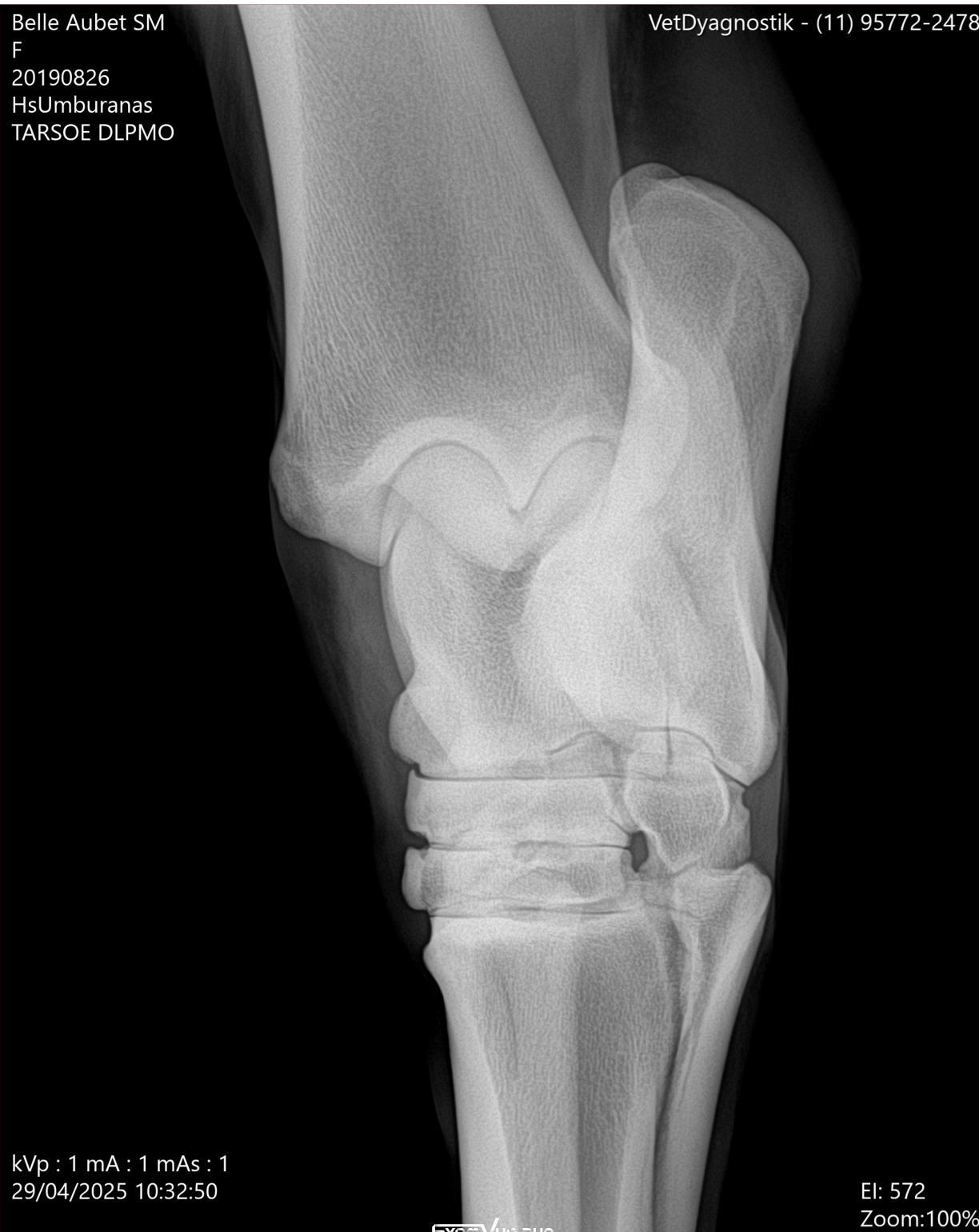

kVp : 1 mA : 1 mAs : 1
29/04/2025 10:32:50

El: 572
Zoom:100%

LOTE: 01 FÊMEA



BELLE AUBET SM

BALOUBET DU ROUET X ENDARCOTA LOAR

EXAMES DE RAOIO X



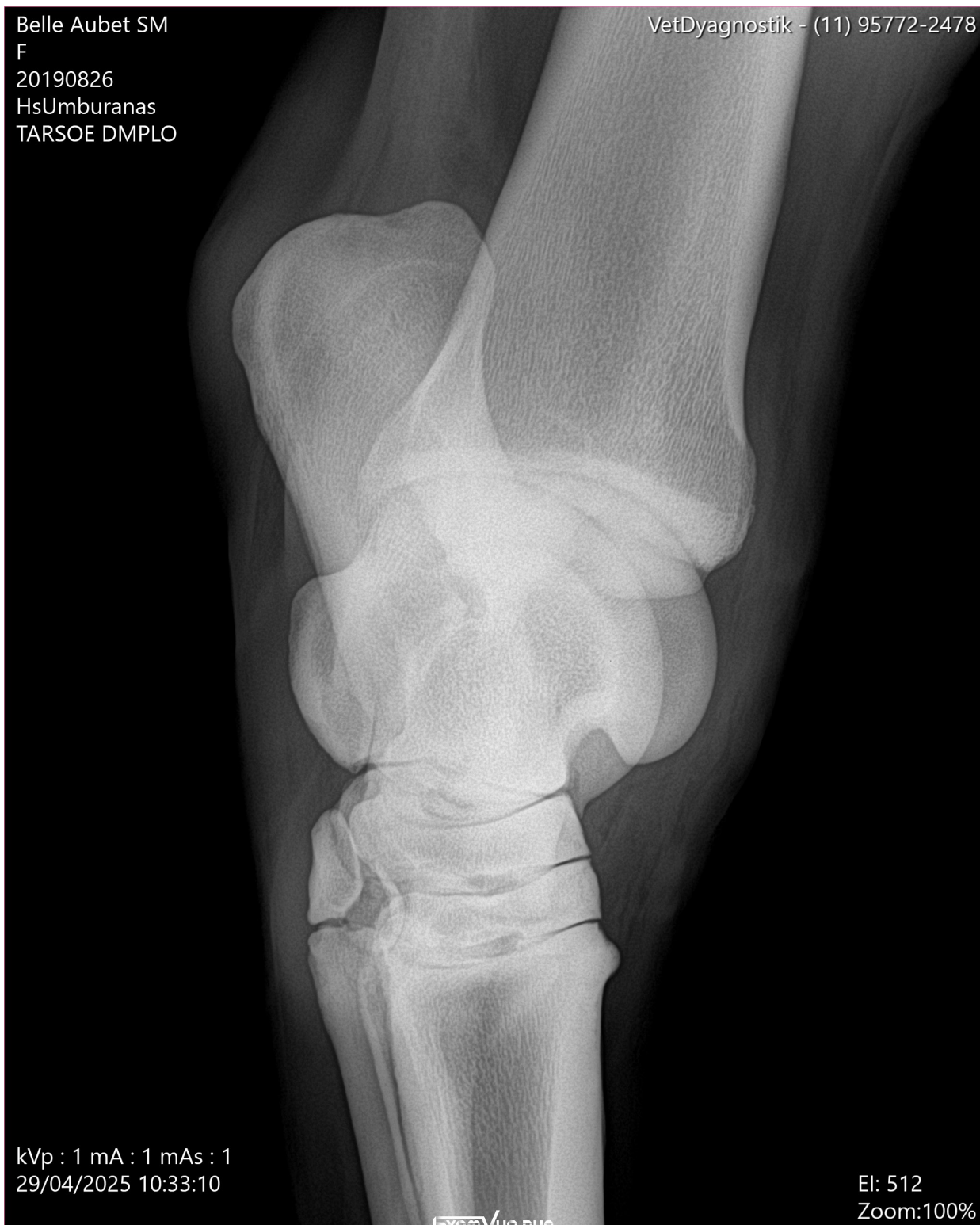

LOTE: 01 FÊMEA





BELLE AUBET SM

BALOUBET DU ROUET X ENDARCOTA LOAR

EXAMES DE RAIO X



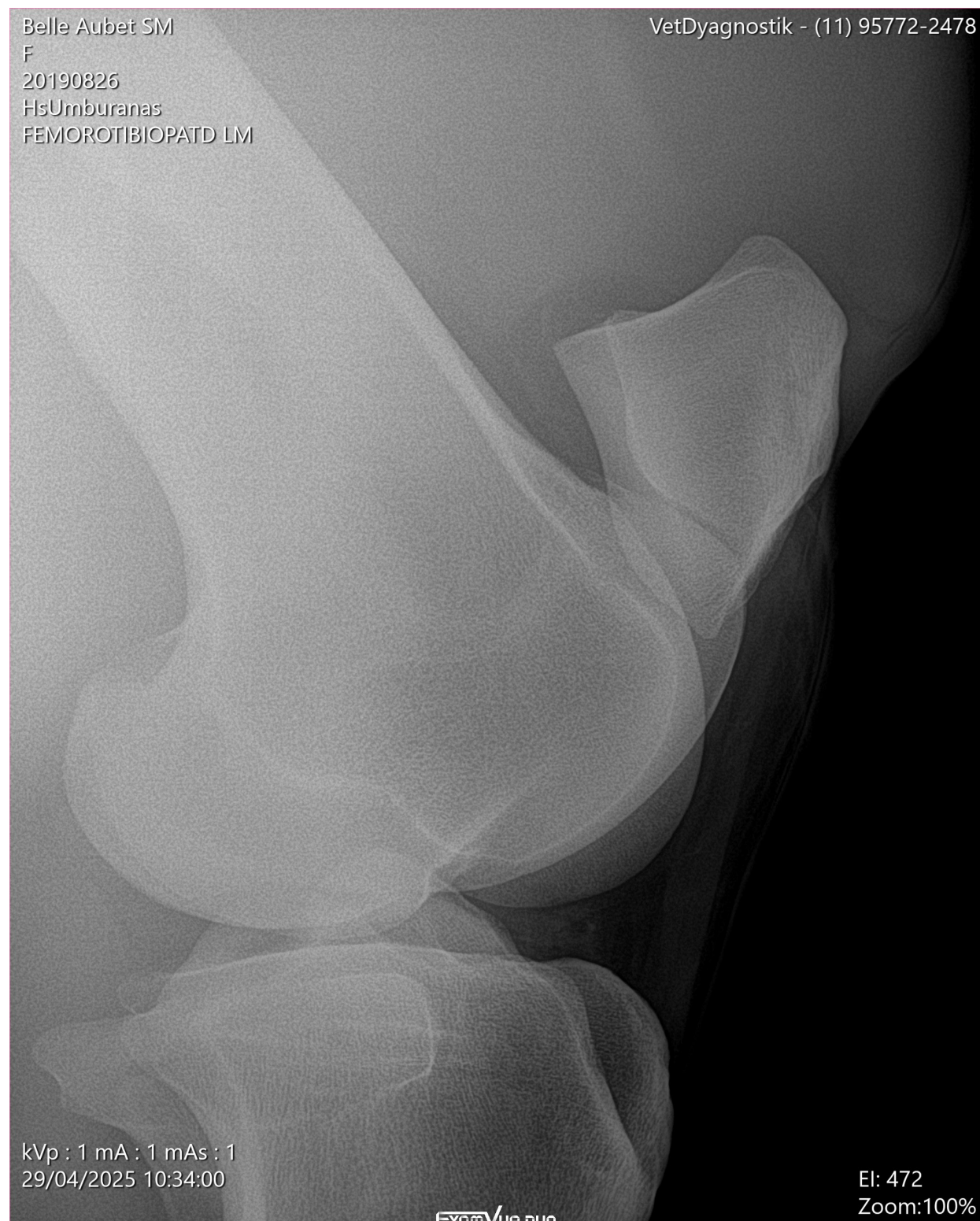

LOTE: 01 FÊMEA





BELLE AUBET SM

BALOUBET DU ROUET X ENDARCOTA LOAR

EXAMES DE RAIO X

Belle Aubet SM
F
20190826
HsUmburanas
FEMOROTIBIOPATE LM

VetDyagnostik - (11) 95772-2478

kVp : 1 mA : 1 mAs : 1
29/04/2025 10:34:58

ExamVue duo

EI: 508
Zoom:100%



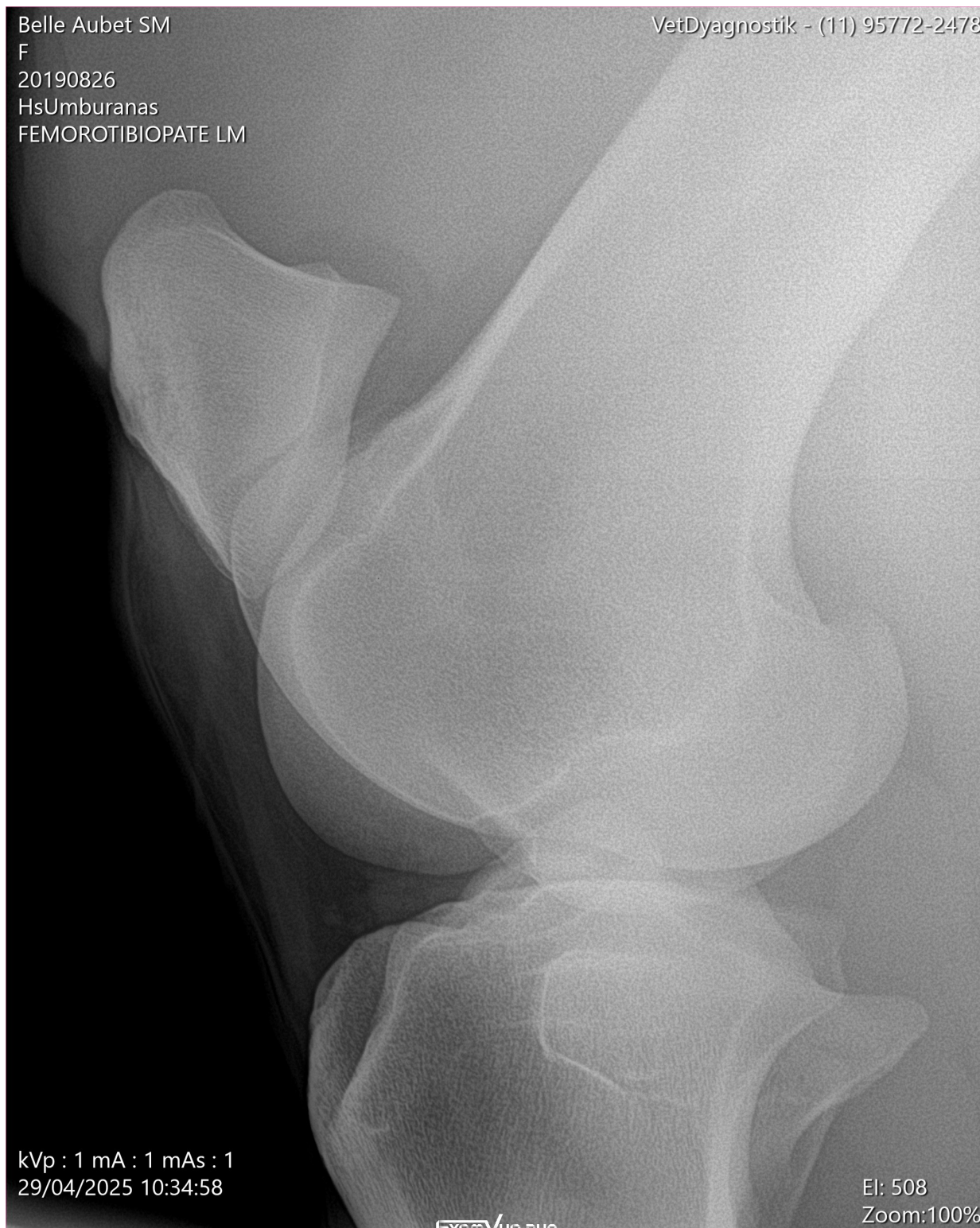

LOTE: 01 FÊMEA





BELLE AUBET SM

BALOUBET DU ROUET X ENDARCOTA LOAR

EXAMES DE RAO X

Belle Aubet SM
F
20190826
HsUmburanas
FEMOROTIBIOPATD CDCR

VetDyagnostik - (11) 95772-2478

kVp : 1 mA : 1 mAs : 1
29/04/2025 10:36:13

ExamVue duo

El: 264
Zoom:100%

LOTE: 01 FÊMEA





BELLE AUBET SM

BALOUBET DU ROUET X ENDARCOTA LOAR

EXAMES DE RAO X

Belle Aubet SM
F
20190826
HsUmburanas
FEMOROTIBIOPATE CDCR

VetDyagnostik - (11) 95772-2478

kVp : 1 mA : 1 mAs : 1
29/04/2025 10:37:04

El: 232
Zoom:100%

ExamVue duo

BELLE AUBET SM

BALOUBET DU ROUET X ENDARCOTA LOAR

Laudor Radiográfico

Animal: Belle Aubet SM **Idade:** 26/08/2019 **Sexo:** Feminino
Espécie: Equina **Local:** Hs Umburanas **Raça:** BH
Interessado: Hs Umburanas **Data:** 29/04/2025

Casco do membro torácico direito (DP, LM e Skyline)

- Discreta área de aumento de radiopacidade em topografia de cartilagem alar lateral e medial, com área de aumento de radiopacidade adjacente à região proximal da cartilagem alar lateral – Mineralização de cartilagem alar bilateral com centro secundário de mineralização na cartilagem alar lateral;
- Pequena área de aumento de radiopacidade, de bordos bem definidos, medial à cartilagem alar medial – Centro de mineralização secundária da cartilagem alar;
- Discreta irregularidade e aumento de canais do bordo solear da 3ª falange – Osteíte podal;
- Discreto aumento de diâmetro e radiotransparência de 4 invaginações sinoviais da região medular do sesamoide distal – Sesamoidite.

Casco do membro torácico esquerdo (DP, LM e Skyline)

- Discreta a moderada área de aumento de radiopacidade em topografia de cartilagem alar lateral e medial – Mineralização de cartilagem alar bilateral;
- Discreta irregularidade e aumento de canais do bordo solear da 3ª falange – Osteíte podal;
- Discreto aumento de diâmetro e radiotransparência de 4 invaginações sinoviais da região medular do sesamoide distal – Sesamoidite.

Articulação metacarpofalangeana do membro torácico direito (LM, DLPMo e DMPLo)

- Discreta proliferação osteofítica periarticular na face dorsomedial, epífise proximal da 1ª falange – Degeneração articular.

Articulação metacarpofalangeana do membro torácico esquerdo (LM, DLPMo e DMPLo)

- Discreta proliferação osteofítica periarticular na face dorsomedial, epífise proximal da 1ª falange – Degeneração articular.

Articulação metatarsofalangeana do membro pélvico direito (LM, DLPMo e DMPLo)

- Imagens dentro dos limites da normalidade radiográfica.

BELLE AUBET SM

BALOUBET DU ROUET X ENDARCOTA LOAR

Articulação metatarsofalangeana do membro pélvico esquerdo (LM, DLPMo e DMPLo)

- Imagens dentro dos limites da normalidade radiográfica.

Articulação do tarso direito (DP, LM, DLPMo e DMPLo)

- Discreta proliferação osteofítica periarticular na face dorsomedial, epífise proximal do central do tarso – Degeneração articular;
- Discreta reação periosteal de bordos regulares na face dorsal, da metáfise proximal até a diáfise proximal do metatarsiano principal – Periostite.

Articulação do tarso esquerdo (DP, LM, DLPMo e DMPLo)

- Discreta proliferação osteofítica periarticular na face dorsomedial, epífise proximal do central do tarso – Degeneração articular;

Articulação femorotibiopatelar direita (LM e CdCr)

- Imagens dentro dos limites da normalidade radiográfica.

Articulação femorotibiopatelar esquerda (LM e CdCr)

- Imagens dentro dos limites da normalidade radiográfica.

São Paulo, 29 de abril de 2025




Guilherme Kubo
Médico Veterinário
CRMV-SP 15804

LOTE: 01 **FÊMEA**





BELLE AUBET SM

BALOUBET DU ROUET X ENDARCOTA LOAR

TERMOS E CONDIÇÕES

Cada exame clínico e toda avaliação de inspeção tem resultado no momento que é realizado. Alterações radiológicas descritas no laudo referem-se àquelas consideradas relevantes pelos veterinários responsáveis pela realização do exame. Todas imagens estão disponíveis para avaliação prévia dos médicos veterinários particulares.

Os animais do leilão que acontecerá na Sociedade Hípica Brasileira - Rio de Janeiro, vão estar disponíveis para avaliação veterinária mediante agendamento no Haras Catherine em São Roque até o dia 15/06/2025.

Este exame não é uma pesquisa que aborda as capacidades do cavalo como animal de esporte. Também é responsabilidade exclusiva do comprador se cobrir em termos de vícios estáveis, como exemplo aerofagia, coprofagia dentre outros que eventualmente podem não existir no momento da avaliação do animal na data registrada do exame.

Esse questionamento é realizado ao proprietário e divulgado juntamente ao histórico veterinário. O comprador deve estar ciente de que algumas doenças são sazonais, podendo não estar presente no momento da inspeção.

Exame clínico não inclui avaliação reprodutiva ou avaliação de aptidão reprodutiva de machos e fêmeas.

Cada comprador terá direito ao laudo radiológico e clínico do animal adquirido, que segue anexado as imagens oferecidas pela Next Generation, assim como o acervo de imagens radiológicas que podem ser enviados por e-mail ou WhatsApp.



APRESENTA



Haras
Umburanas