



APRESENTA



LOTE: 04 **MACHO**

NAHORN BR

NIXON VAN T MEULENHOF X OLANDA

HISTÓRICO VETERINÁRIO

Laparotomia exploratória:	NÃO	DPOC:	NÃO
Cicatrizes:	NÃO	Laminite:	NÃO
Cirurgia de neurectomia:	NÃO	Procedimento cirurgico:	NÃO
Castrado:	SIM		

LOTE: 04 MACHO



NAHORN BR

NIXON VAN T MEULENHOF X OLANDA

EXAMES DE RAIIO X

Nahorn BR
M
20191119
HsUmburanas
CASCOANTERIORD DP

VetDyagnostik - (11) 95772-2478

kVp : 1 mA : 1 mAs : 1
28/04/2025 17:56:37

EXAMVue DUO

EI: 824
Zoom:100%



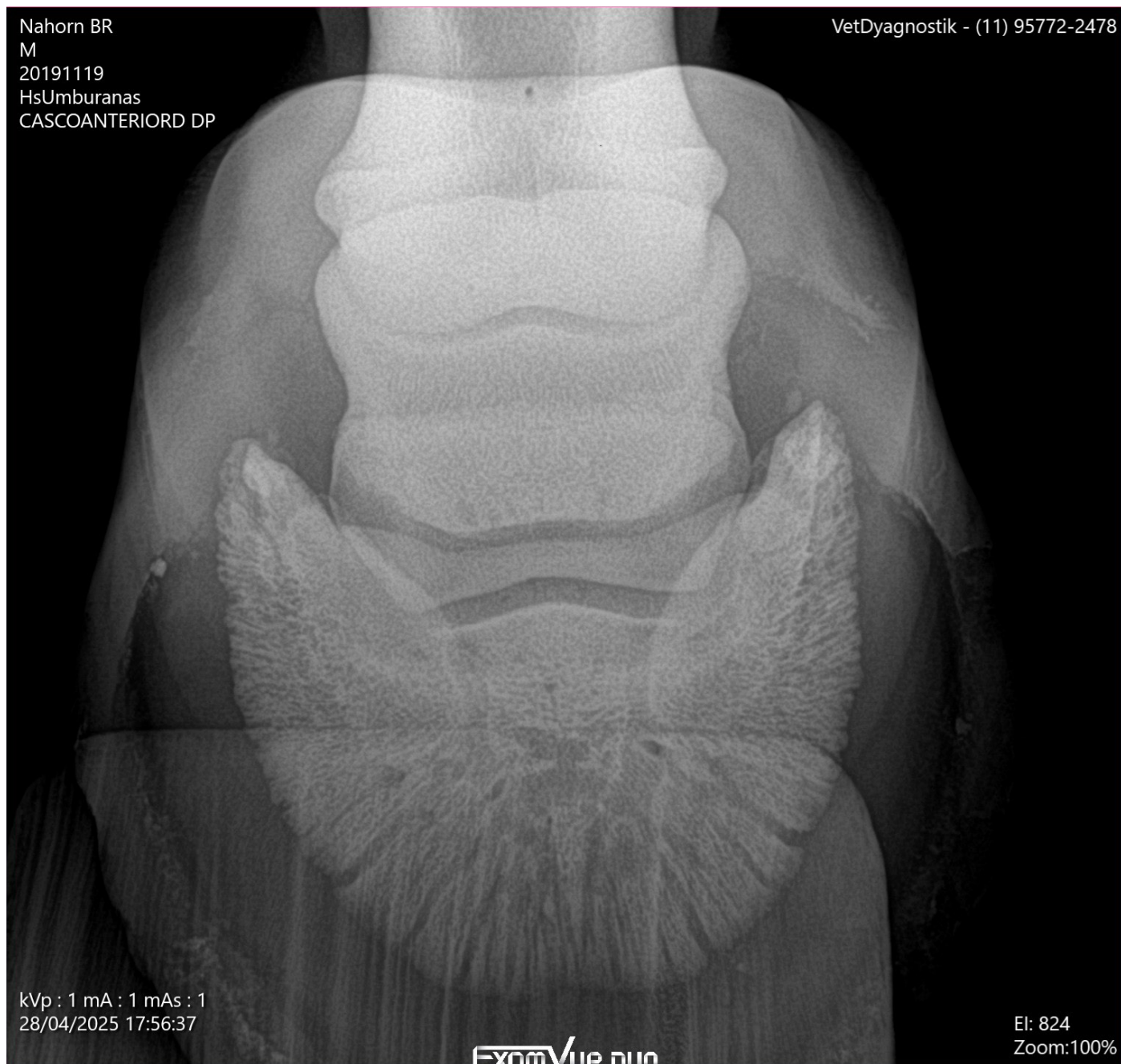

LOTE: 04 MACHO



NAHORN BR

NIXON VAN T MEULENHOF X OLANDA

EXAMES DE RAIO X

Nahorn BR
M
20191119
HsUmburanas
CASCOANTERIORD LM

VetDyagnostik - (11) 95772-2478

kVp : 1 mA : 1 mAs : 1
28/04/2025 17:56:59

EXAMVue duo

El: 651
Zoom:125%



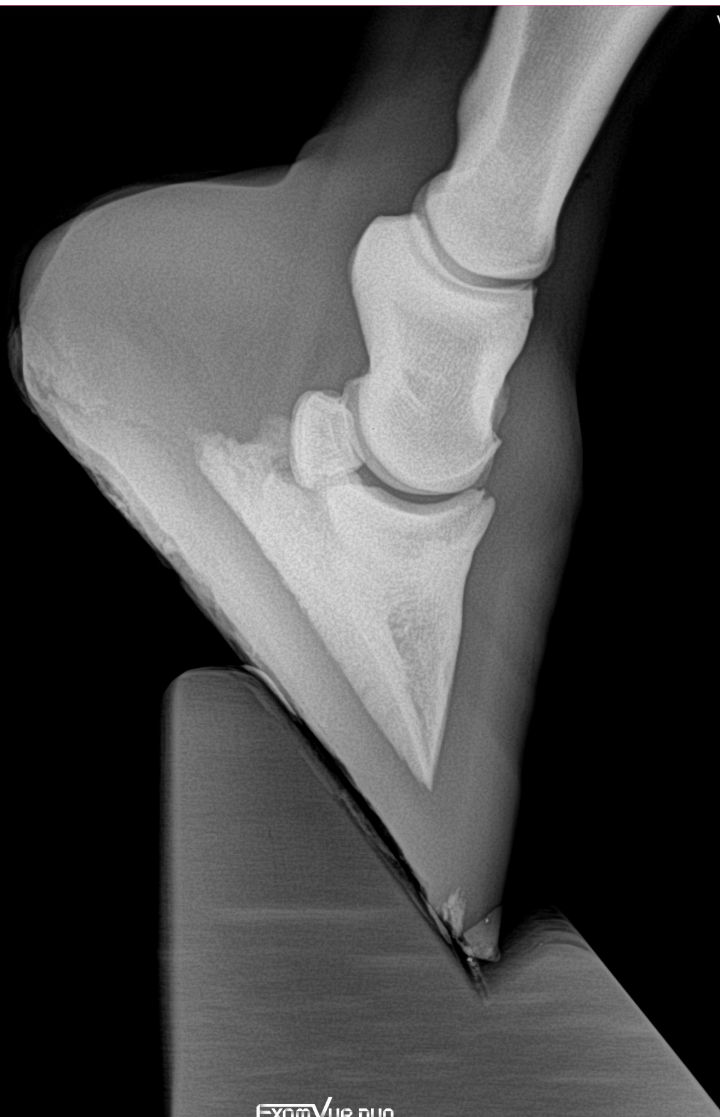

LOTE: 04 MACHO



NAHORN BR

NIXON VAN T MEULENHOF X OLANDA

EXAMES DE RAIO X

Nahorn BR
M
20191119
HsUmburanas
CASCOANTERIORD SKYLINE

VetDyagnostik - (11) 95772-2478



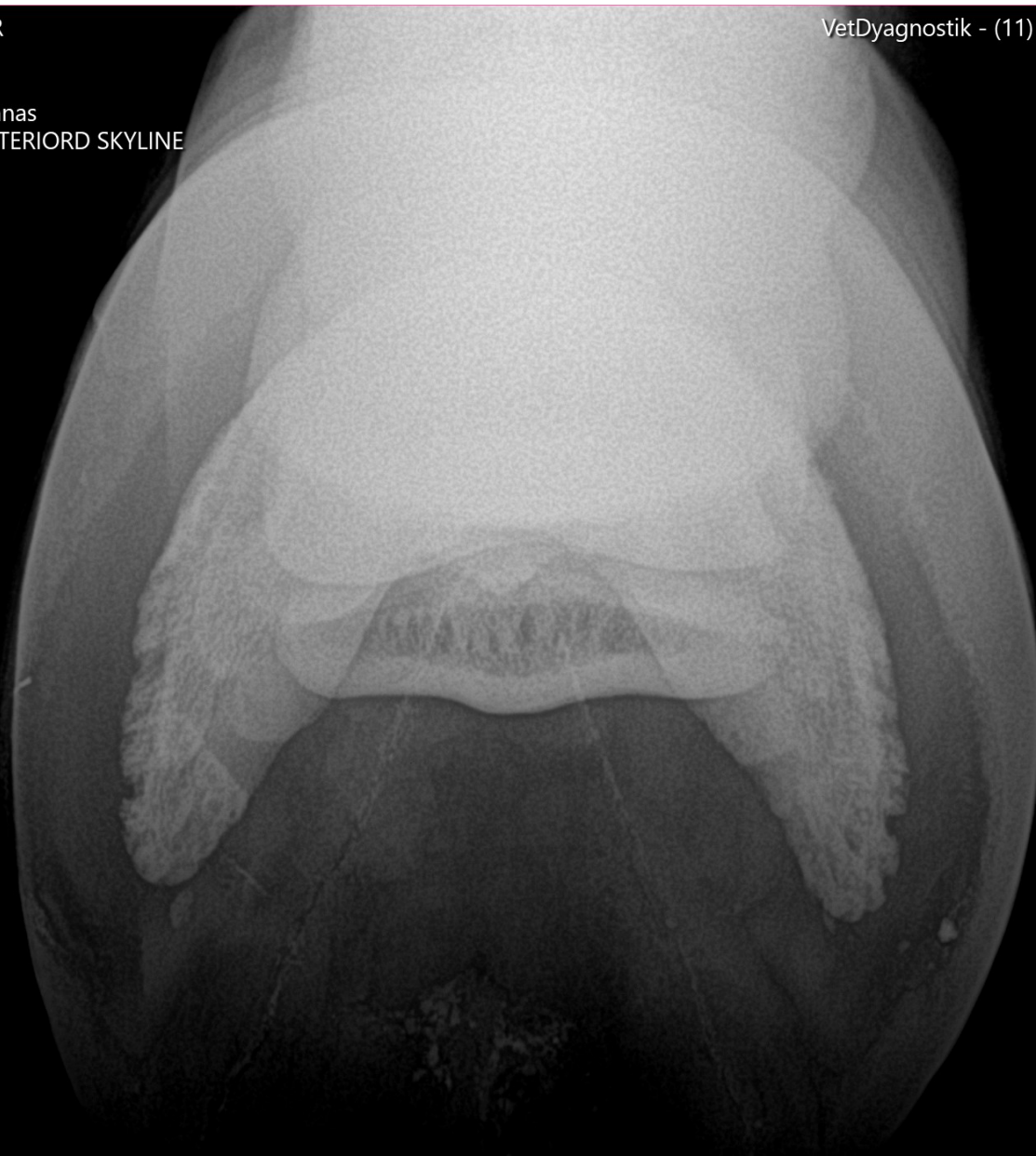

kVp : 1 mA : 1 mAs : 1
28/04/2025 17:57:50

EXAMVue DUO

EI: 6701
Zoom:100%

LOTE: 04 **MACHO**



NAHORN BR

NIXON VAN T MEULENHOF X OLANDA

EXAMES DE RAIO X

Nahorn BR
M
20191119
HsUmburanas
CASCOANTERIORE DP

VetDyagnostik - (11) 95772-2478

kVp : 1 mA : 1 mAs : 1
28/04/2025 17:58:33

ExamVue duo

El: 1367
Zoom:100%



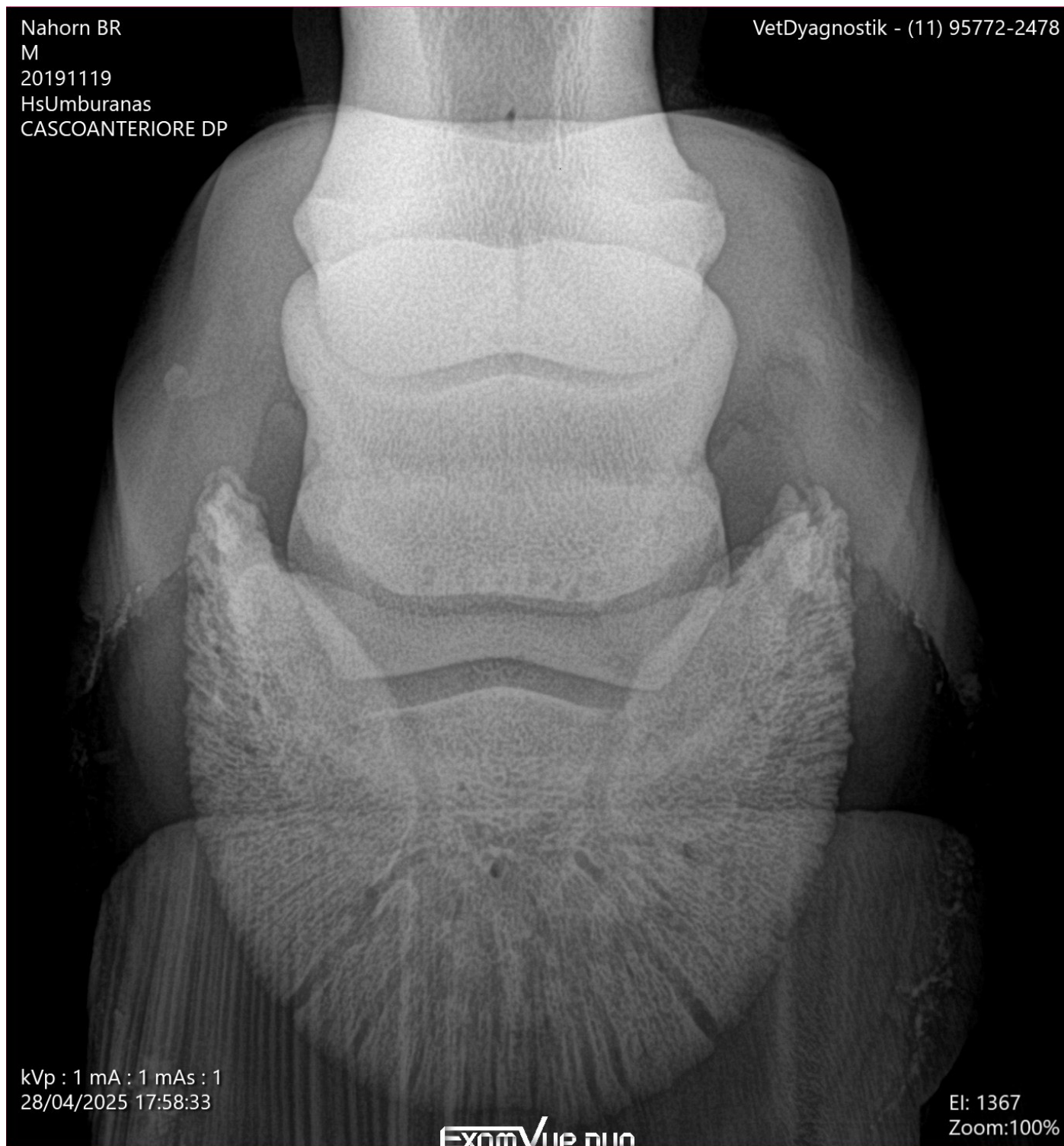

LOTE: 04 MACHO



NAHORN BR

NIXON VAN T MEULENHOF X OLANDA

EXAMES DE RAIO X

Nahorn BR
M
20191119
HsUmburanas
CASCOANTERIORE LM

VetDyagnostik - (11) 95772-2478

kVp : 1 mA : 1 mAs : 1
28/04/2025 17:59:46

EXAMVUE DUO

EI: 570
Zoom:125%



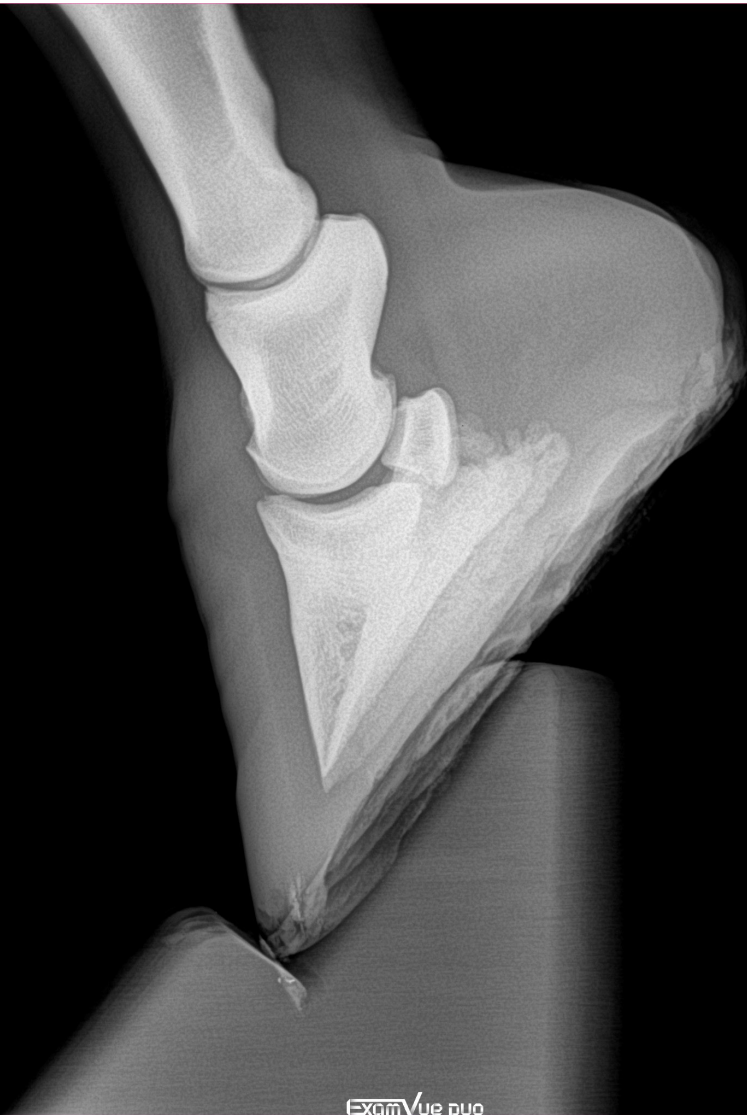

LOTE: 04 MACHO



NAHORN BR

NIXON VAN T MEULENHOF X OLANDA

EXAMES DE RAIO X

Nahorn BR
M
20191119
HsUmburanas
CASCOANTERIORE SKYLINE

VetDyagnostik - (11) 95772-2478



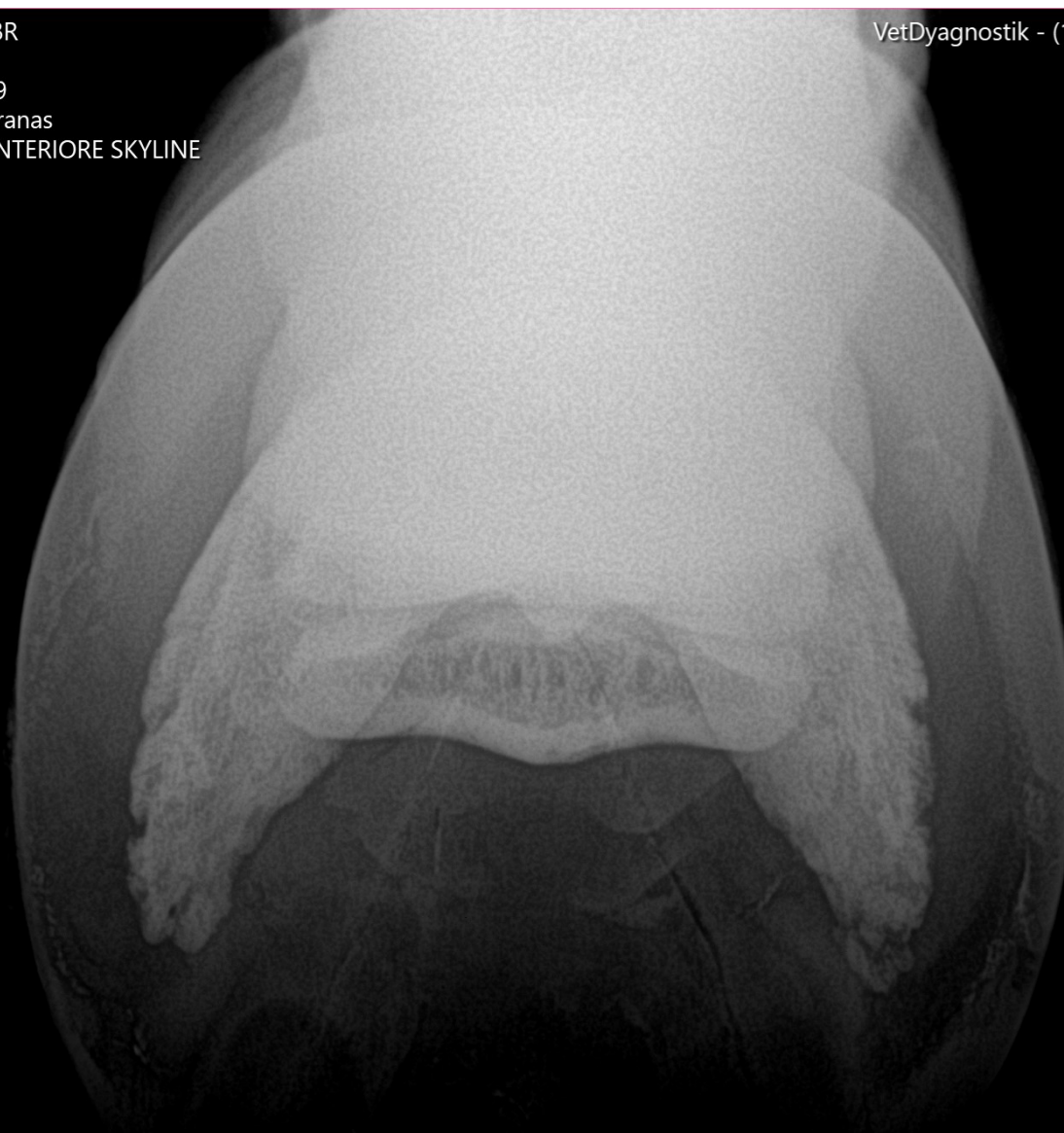

kVp : 1 mA : 1 mAs : 1
28/04/2025 18:00:40

ExamVue duo

EI: 10013
Zoom:100%

LOTE: 04 **MACHO**



NAHORN BR

NIXON VAN T MEULENHOF X OLANDA

EXAMES DE RAIOS X

Nahorn BR
M
20191119
HsUmburanas
METACARPOFALAND LM

VetDyagnostik - (11) 95772-2478

kVp : 1 mA : 1 mAs : 1
28/04/2025 18:01:28

ExamVue duo

El: 1648
Zoom:125%



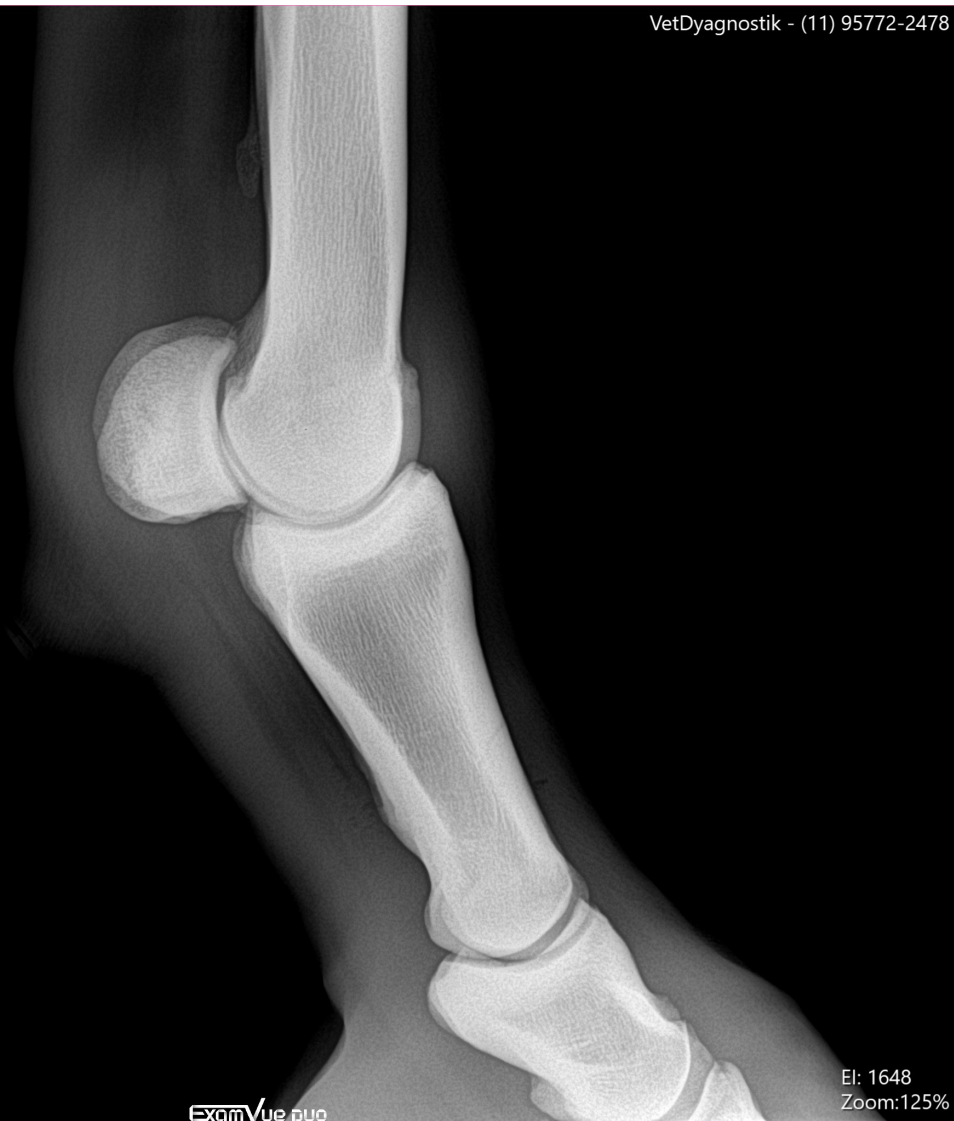

LOTE: 04 MACHO



NAHORN BR

NIXON VAN T MEULENHOF X OLANDA

EXAMES DE RAIO X

Nahorn BR
M
20191119
HsUmburanas
METACARPOFALAND DLP MO

VetDyagnostik - (11) 95772-2478

kVp : 1 mA : 1 mAs : 1
28/04/2025 18:01:46

ExamVue DUE

El: 717
Zoom:125%



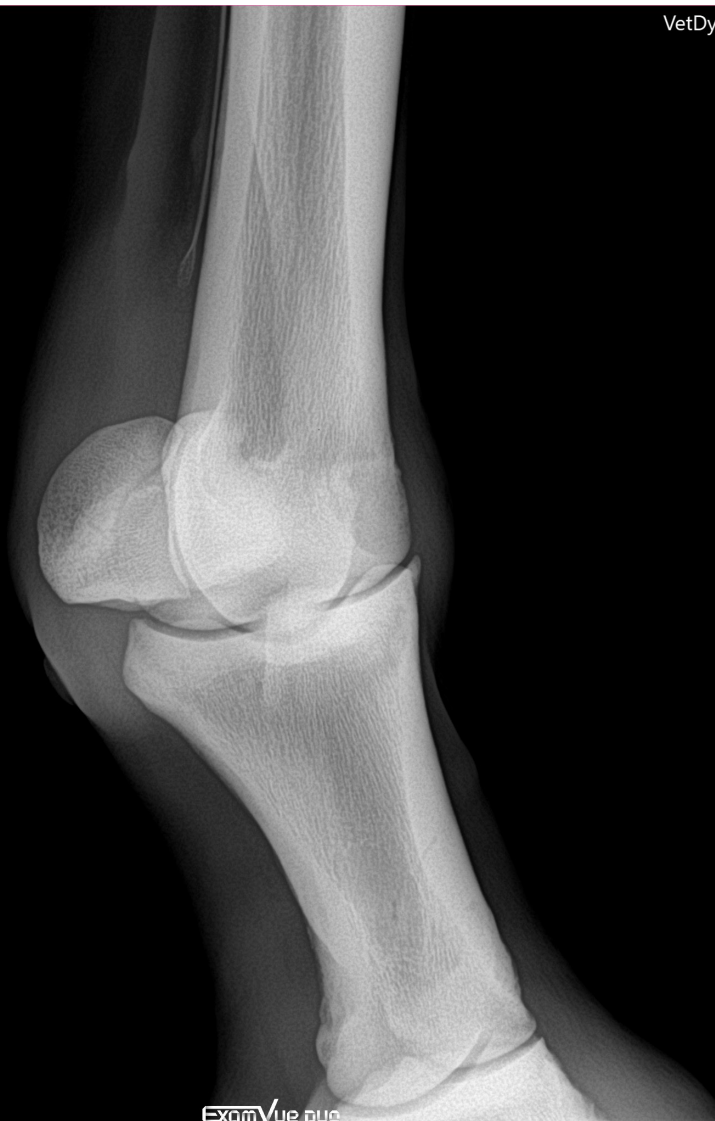

LOTE: 04 MACHO



NAHORN BR

NIXON VAN T MEULENHOF X OLANDA

EXAMES DE RAO X

Nahorn BR
M
20191119
HsUmburanas
METACARPOFALAND DMPLO

VetDyagnostik - (11) 95772-2478

kVp : 1 mA : 1 mAs : 1
28/04/2025 18:02:18

ExamVue duo

El: 889
Zoom:125%



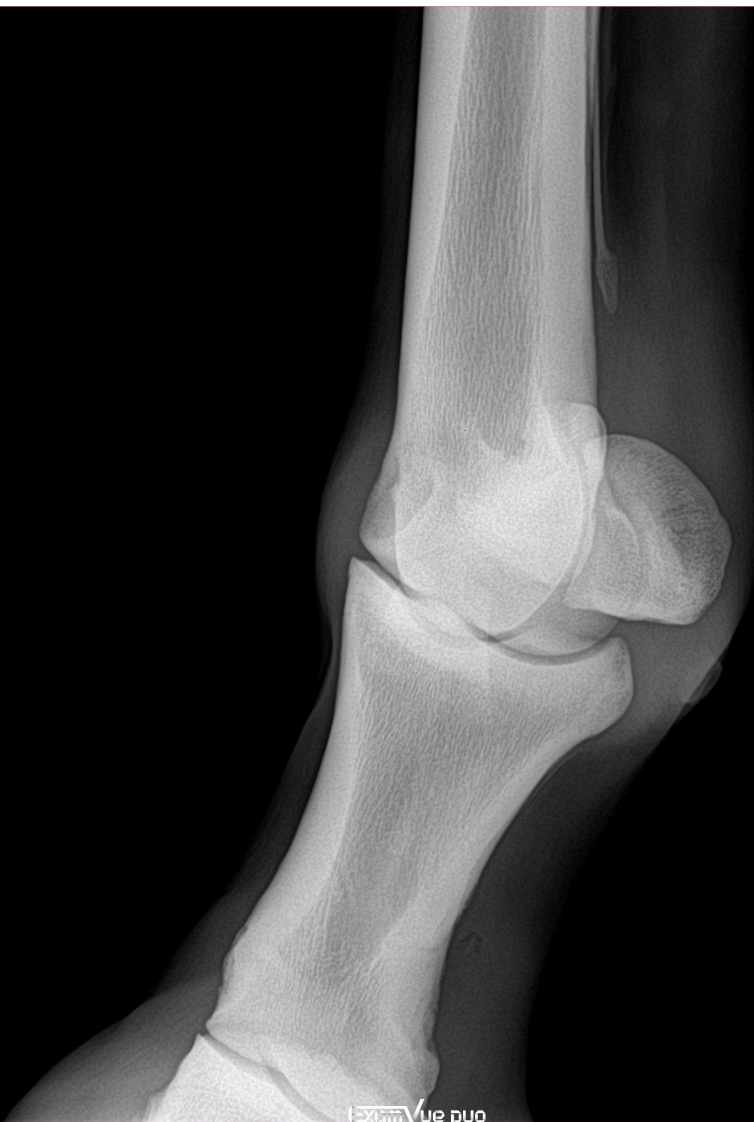

LOTE: 04 MACHO



NAHORN BR

NIXON VAN T MEULENHOF X OLANDA

EXAMES DE RAIO X



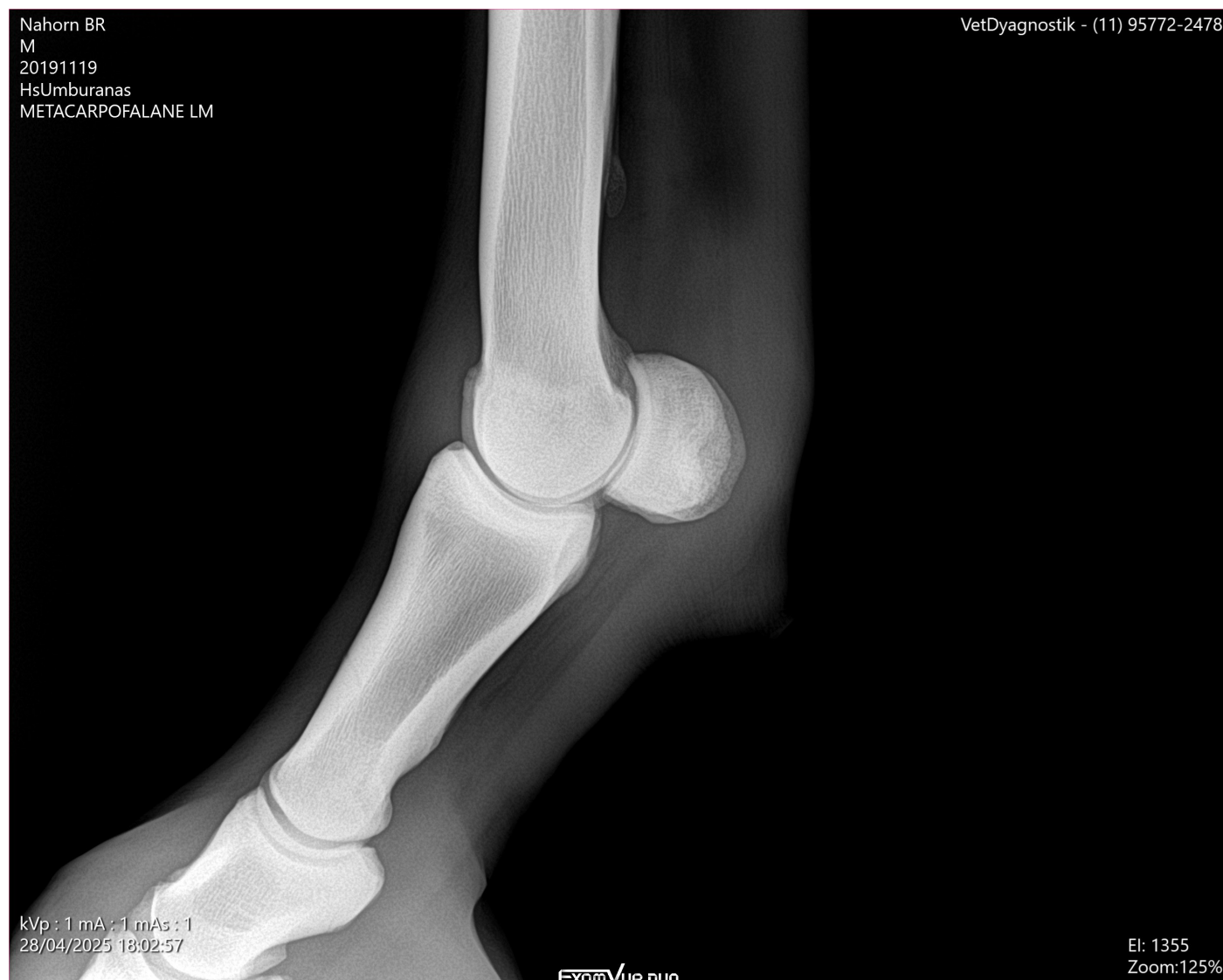

LOTE: 04 MACHO



NAHORN BR

NIXON VAN T MEULENHOF X OLANDA

EXAMES DE RAIO X

Nahorn BR
M
20191119
HsUmburanas
METACARPOFALANE DLPMO

VetDyagnostik - (11) 95772-2478

kVp : 1 mA : 1 mAs : 1
28/04/2025 18:03:48

ExamVue duo

El: 839
Zoom:125%



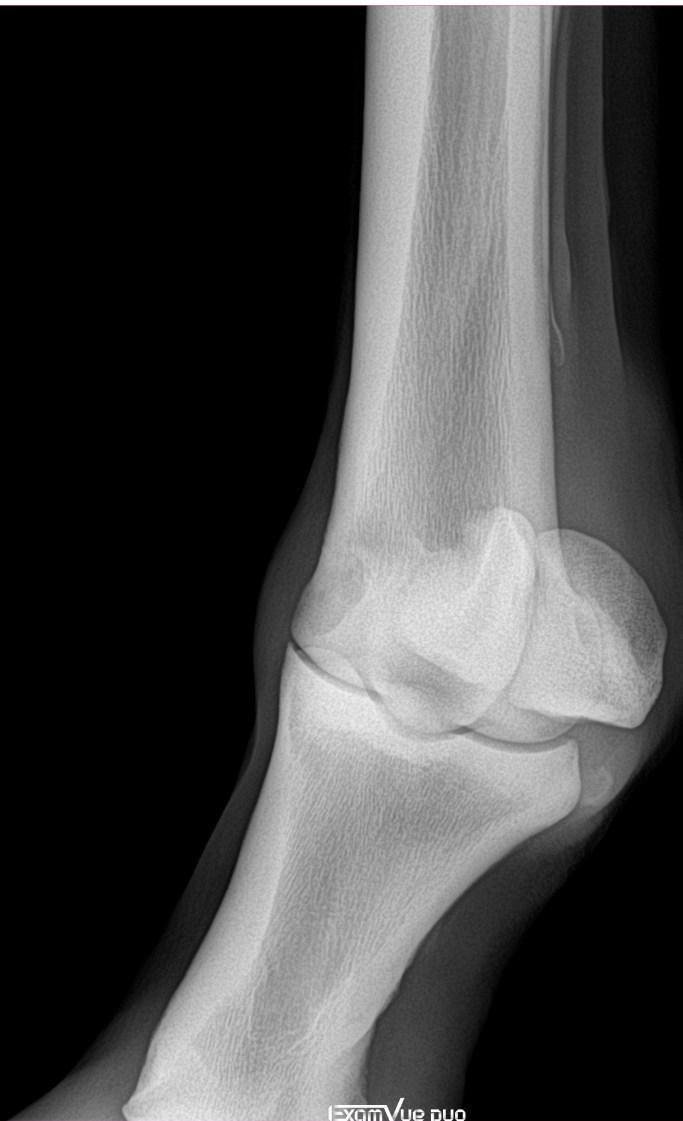

LOTE: 04 MACHO



NAHORN BR

NIXON VAN T MEULENHOF X OLANDA

EXAMES DE RAIO X



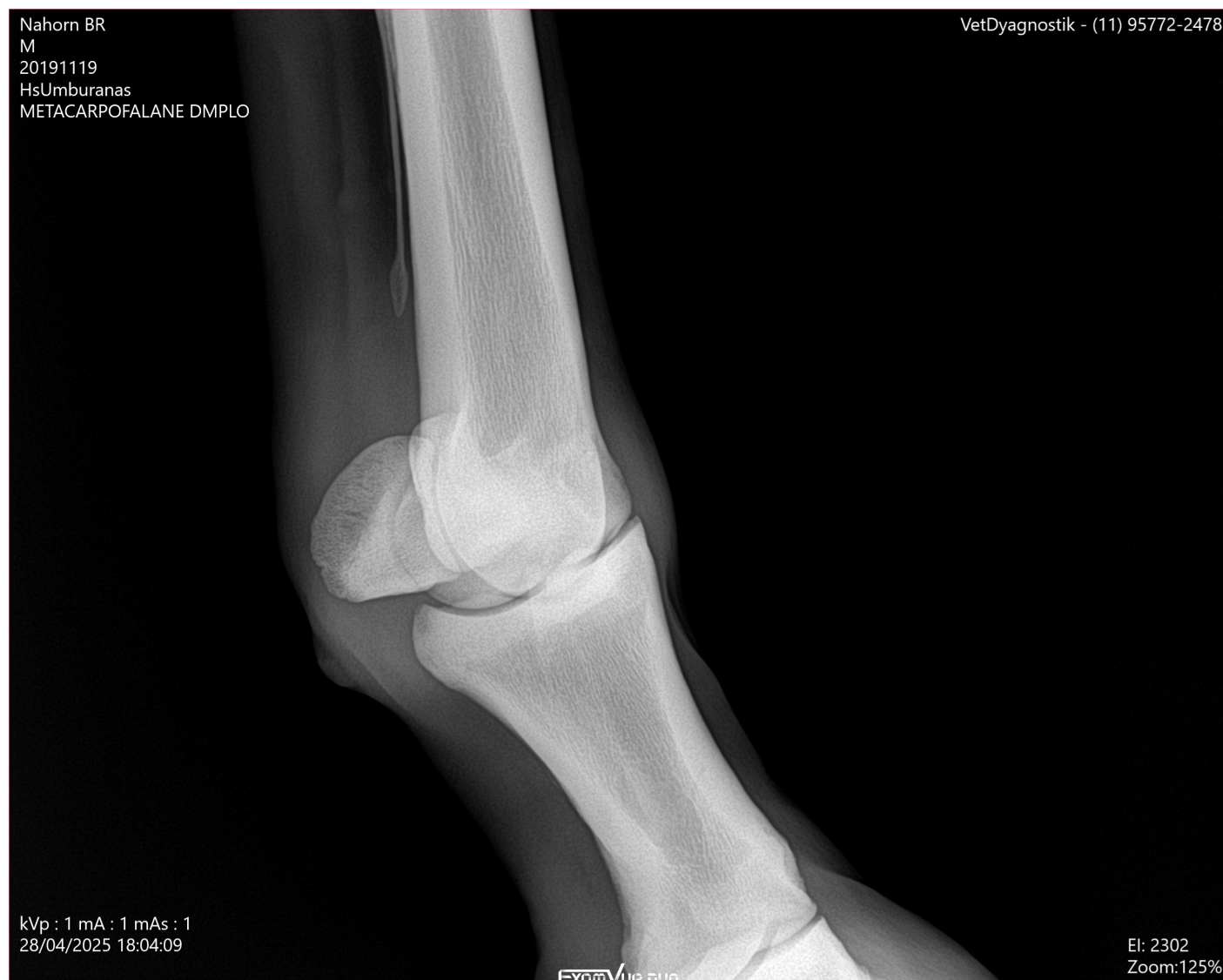

LOTE: 04 MACHO



NAHORN BR

NIXON VAN T MEULENHOF X OLANDA

EXAMES DE RAIO X



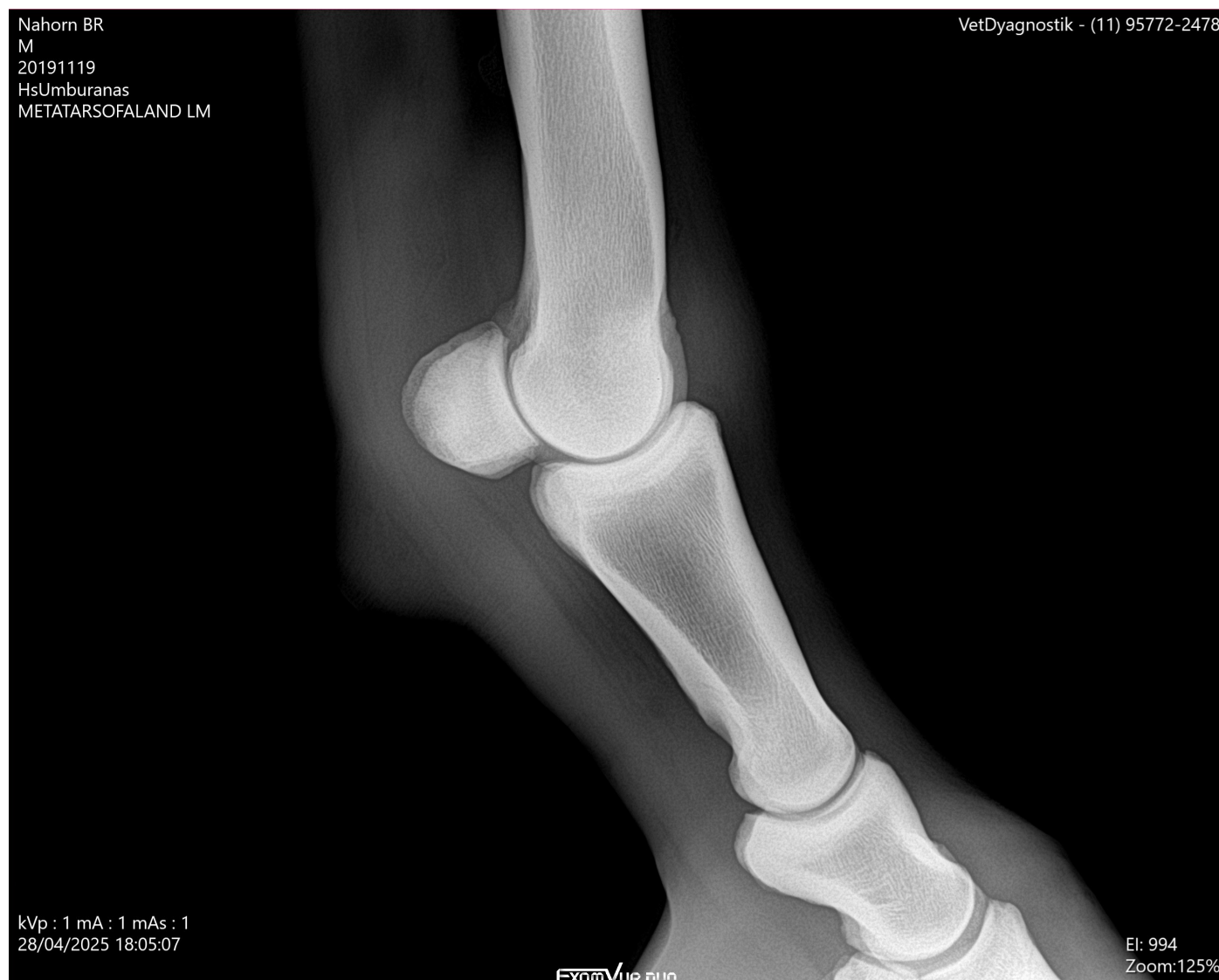

LOTE: 04 MACHO



NAHORN BR

NIXON VAN T MEULENHOF X OLANDA

EXAMES DE RAIO X

Nahorn BR
M
20191119
HsUmburanas
METATARSOFALAND DLPMO

VetDyagnostik - (11) 95772-2478

kVp : 1 mA : 1 mAs : 1
28/04/2025 18:05:35

ExamVue Plus

El: 901
Zoom:125%



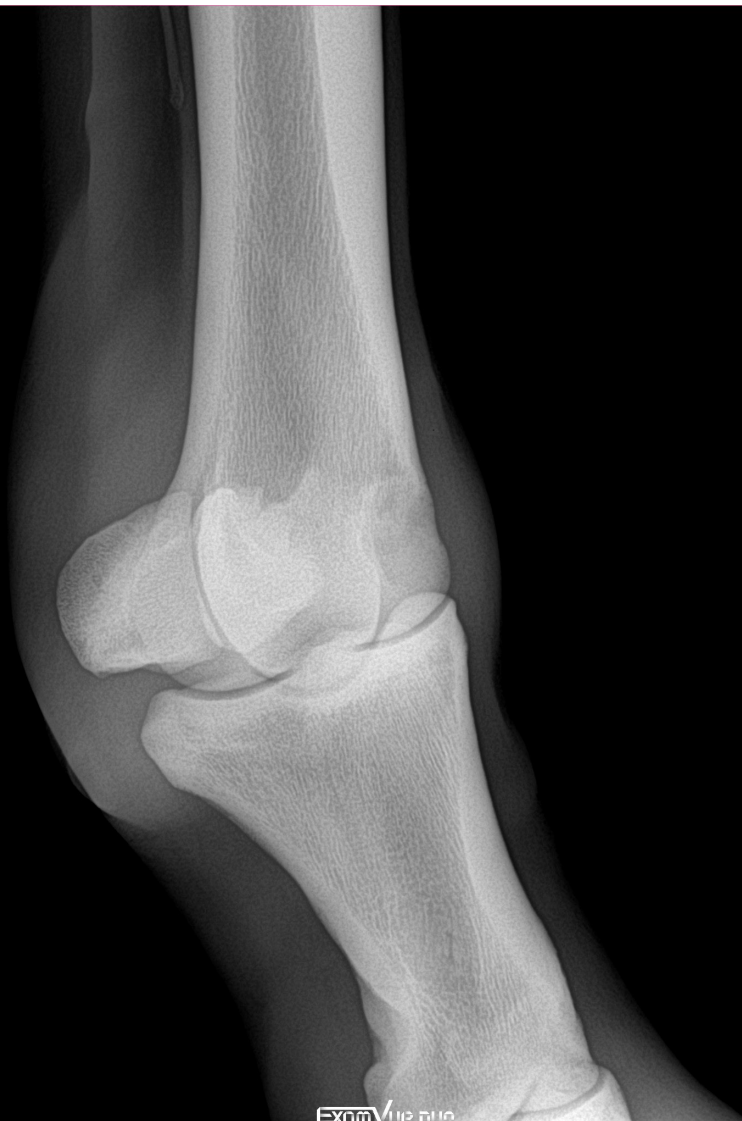

LOTE: 04 **MACHO**



NAHORN BR

NIXON VAN T MEULENHOF X OLANDA

EXAMES DE RAIO X

Nahorn BR
M
20191119
HsUmburanas
METATARSO FALAND DMPLO

VetDyagnostik - (11) 95772-2478

kVp : 1 mA : 1 mAs : 1
28/04/2025 18:06:02

ExamVue duo

El: 712
Zoom:125%



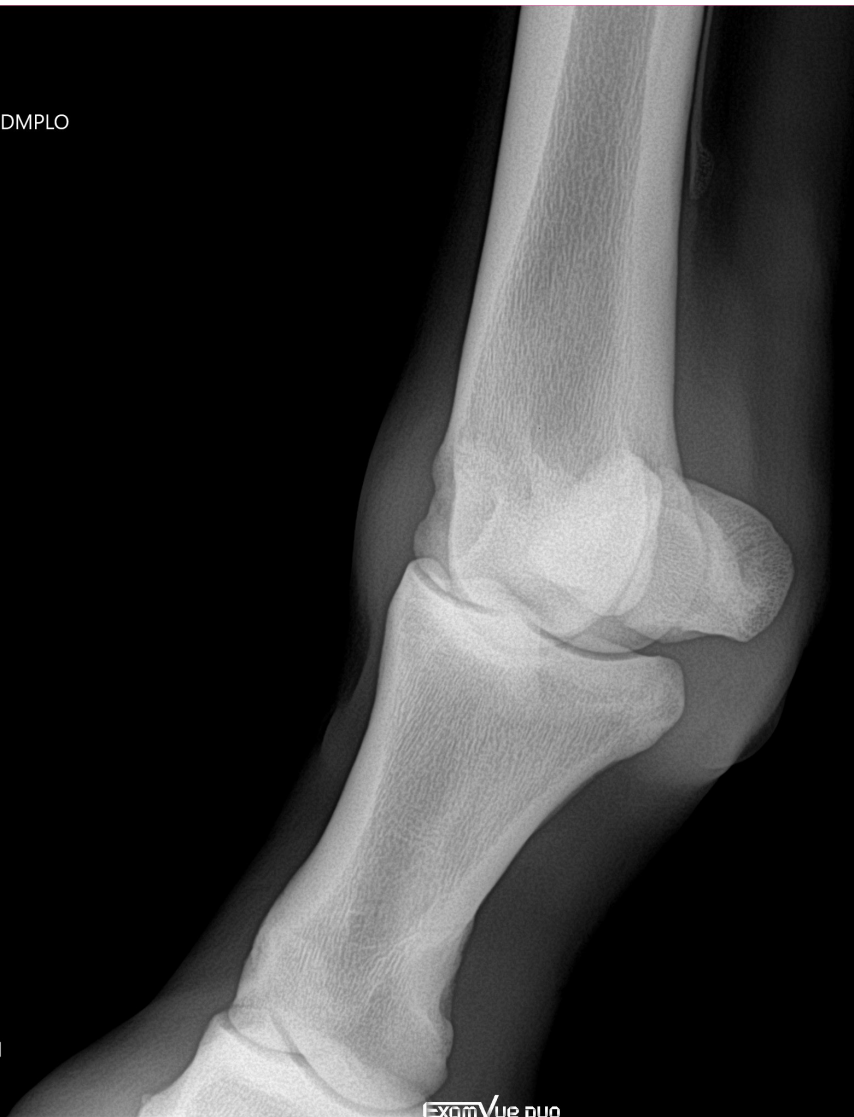

LOTE: 04 **MACHO**



NAHORN BR

NIXON VAN T MEULENHOF X OLANDA

EXAMES DE RAIO X



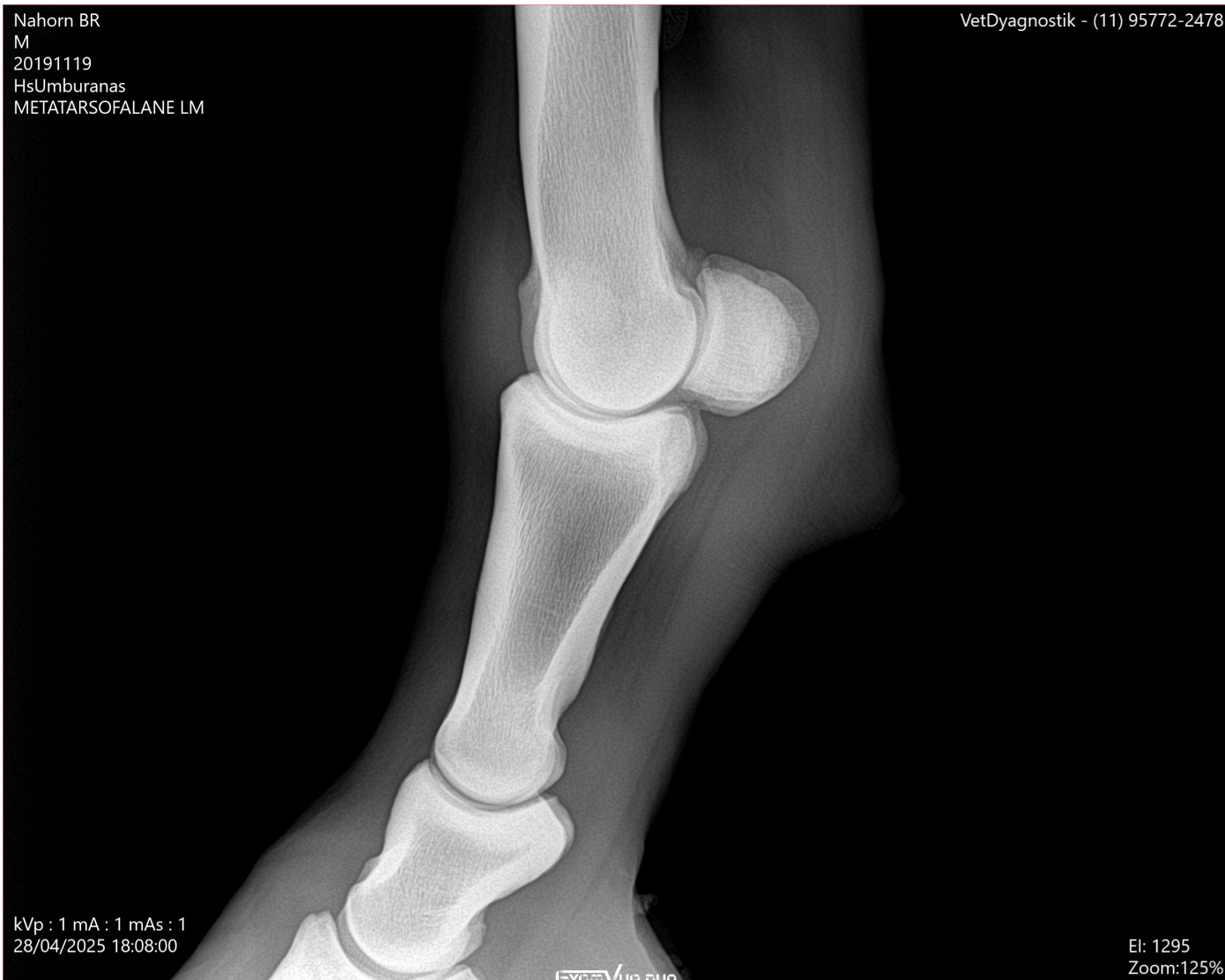

LOTE: 04 MACHO



NAHORN BR

NIXON VAN T MEULENHOF X OLANDA

EXAMES DE RAIO X

Nahorn BR
M
20191119
HsUmburanas
METATARSOFALE DLP MO

VetDyagnostik - (11) 95772-2478

kVp : 1 mA : 1 mAs : 1
28/04/2025 18:08:26

ExamVue duo

EI: 839
Zoom:125%



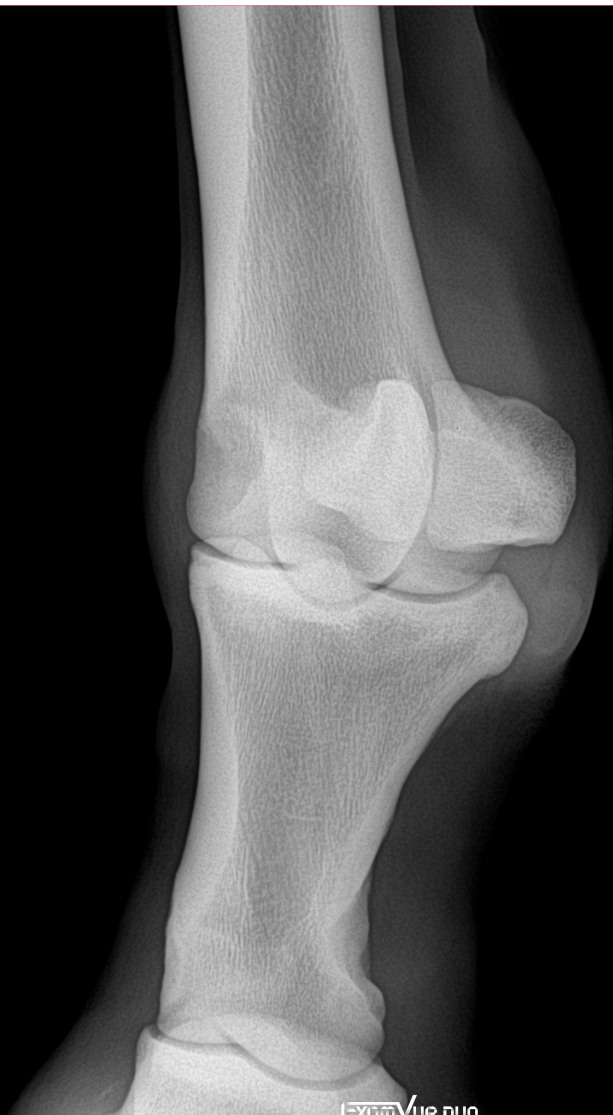

LOTE: 04 MACHO



NAHORN BR

NIXON VAN T MEULENHOF X OLANDA

EXAMES DE RAIO X

Nahorn BR
M
20191119
HsUmburanas
METATARSOFALANE DMPLO

VetDyagnostik - (11) 95772-2478

kVp : 1 mA : 1 mAs : 1
28/04/2025 18:08:41

ExamVue duo

El: 706
Zoom:125%



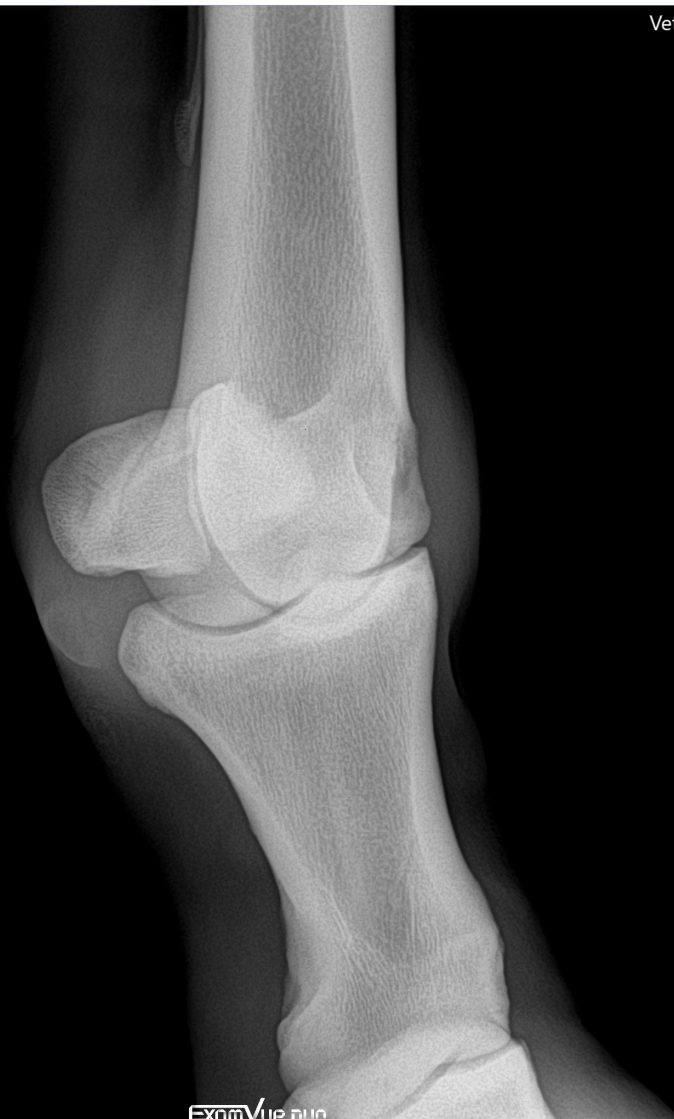

LOTE: 04 MACHO



NAHORN BR

NIXON VAN T MEULENHOF X OLANDA

EXAMES DE RAIO X

Nahorn BR
M
20191119
HsUmburanas
TARSOD DP

VetDyagnostik - (11) 95772-2478



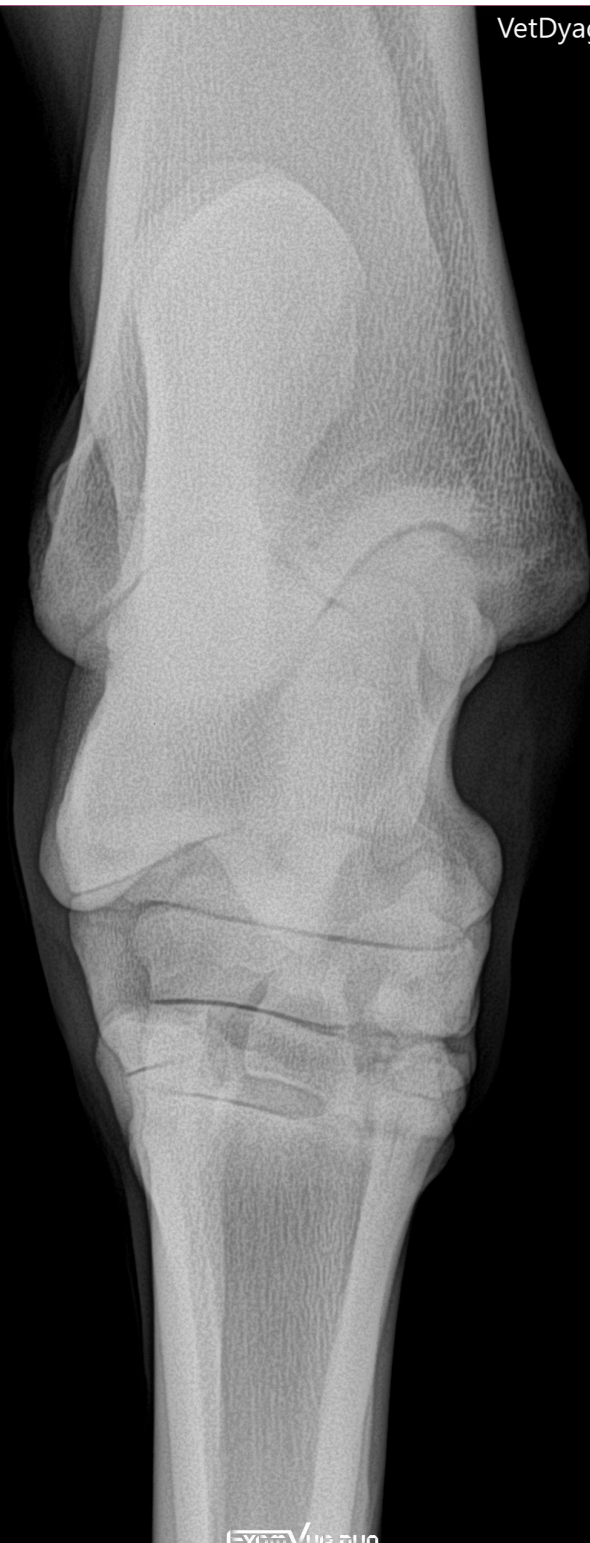

kVp : 1 mA : 1 mAs : 1
28/04/2025 18:09:27

El: 253
Zoom:100%

EXAMINAR

LOTE: 04 MACHO



NAHORN BR

NIXON VAN T MEULENHOF X OLANDA

EXAMES DE RAIO X

Nahorn BR
M
20191119
HsUmburanas
TARSOD LM

VetDyagnostik - (11) 95772-2478

kVp : 1 mA : 1 mAs : 1
28/04/2025 18:09:57

EI: 545
Zoom:100%

EXAMVUE PLUS

LOTE: 04 MACHO



NAHORN BR

NIXON VAN T MEULENHOF X OLANDA

EXAMES DE RAIO X

Nahorn BR
M
20191119
HsUmburanas
TARSOD DLPMO

VetDyagnostik - (11) 95772-2478



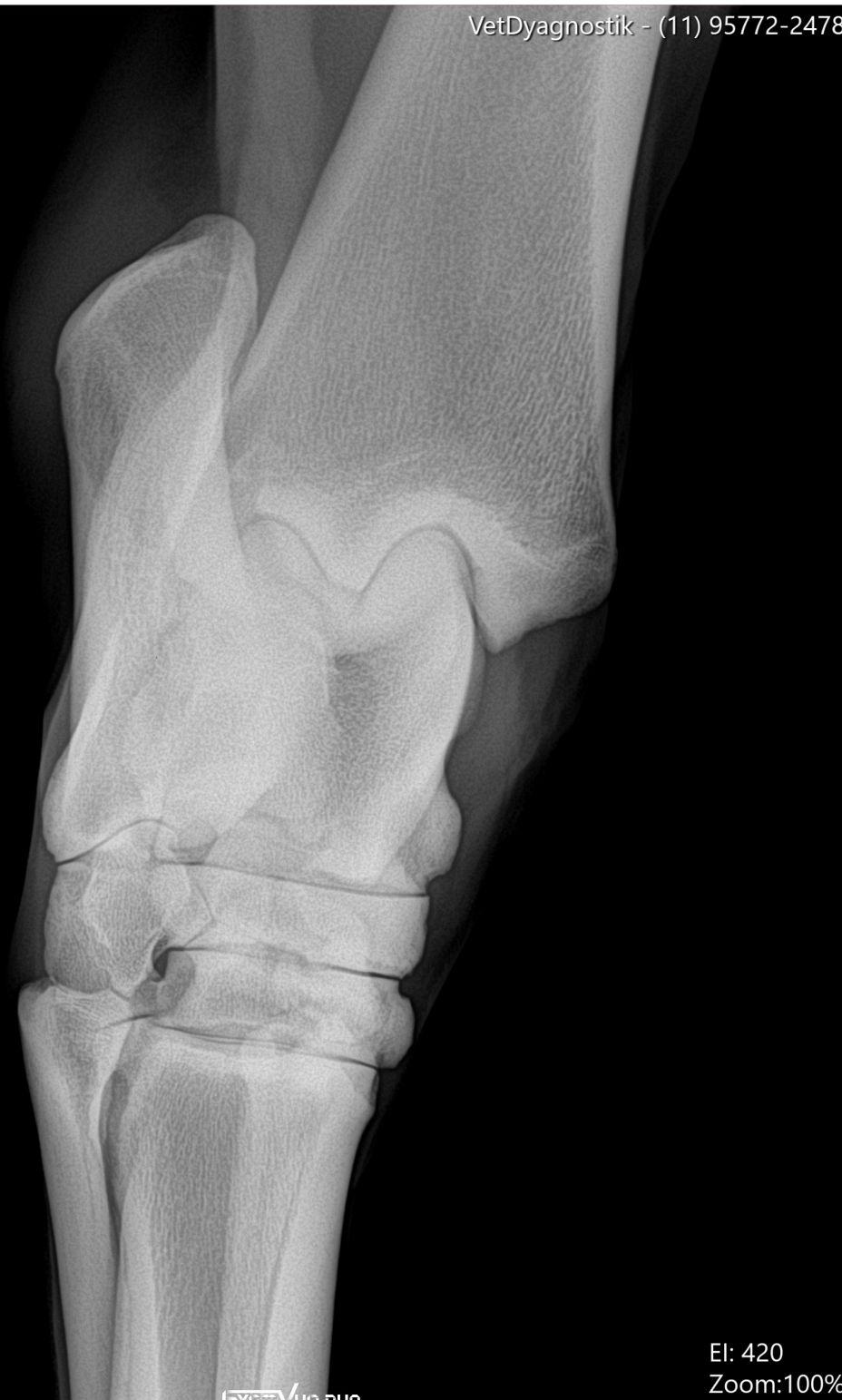

kVp : 1 mA : 1 mAs : 1
28/04/2025 18:10:37

EXTRA VIEW DUO

EI: 420
Zoom:100%

LOTE: 04 MACHO



NAHORN BR

NIXON VAN T MEULENHOF X OLANDA

EXAMES DE RAIO X

Nahorn BR
M
20191119
HsUmburanas
TARSOD DMPLO

VetDyagnostik - (11) 95772-2478

kVp : 1 mA : 1 mAs : 1
28/04/2025 18:11:33

El: 651
Zoom:100%

ExonVet

LOTE: 04 MACHO



NAHORN BR

NIXON VAN T MEULENHOF X OLANDA

EXAMES DE RAIO X

Nahorn BR
M
20191119
HsUmburanas
TARSOE DP

VetDyagnostik - (11) 95772-2478



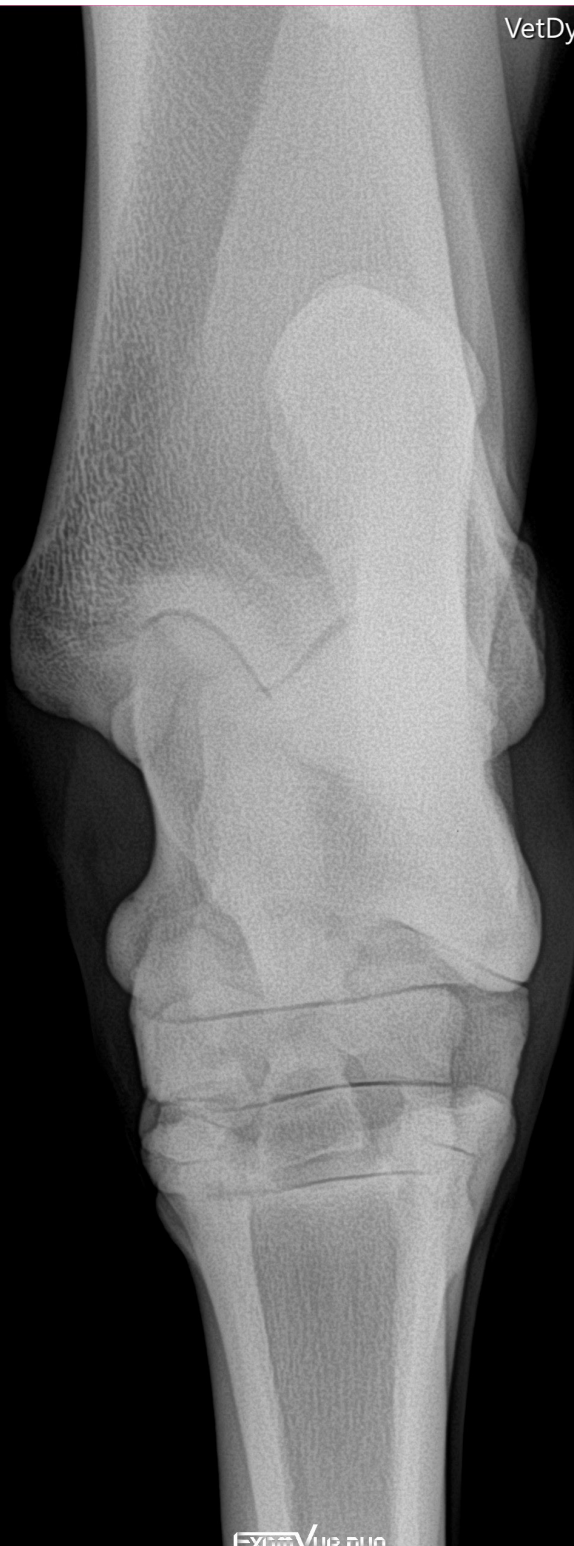

kVp : 1 mA : 1 mAs : 1
28/04/2025 18:12:04

EXAMView duo

El: 224
Zoom:100%

LOTE: 04 MACHO



NAHORN BR

NIXON VAN T MEULENHOF X OLANDA

EXAMES DE RAIO X



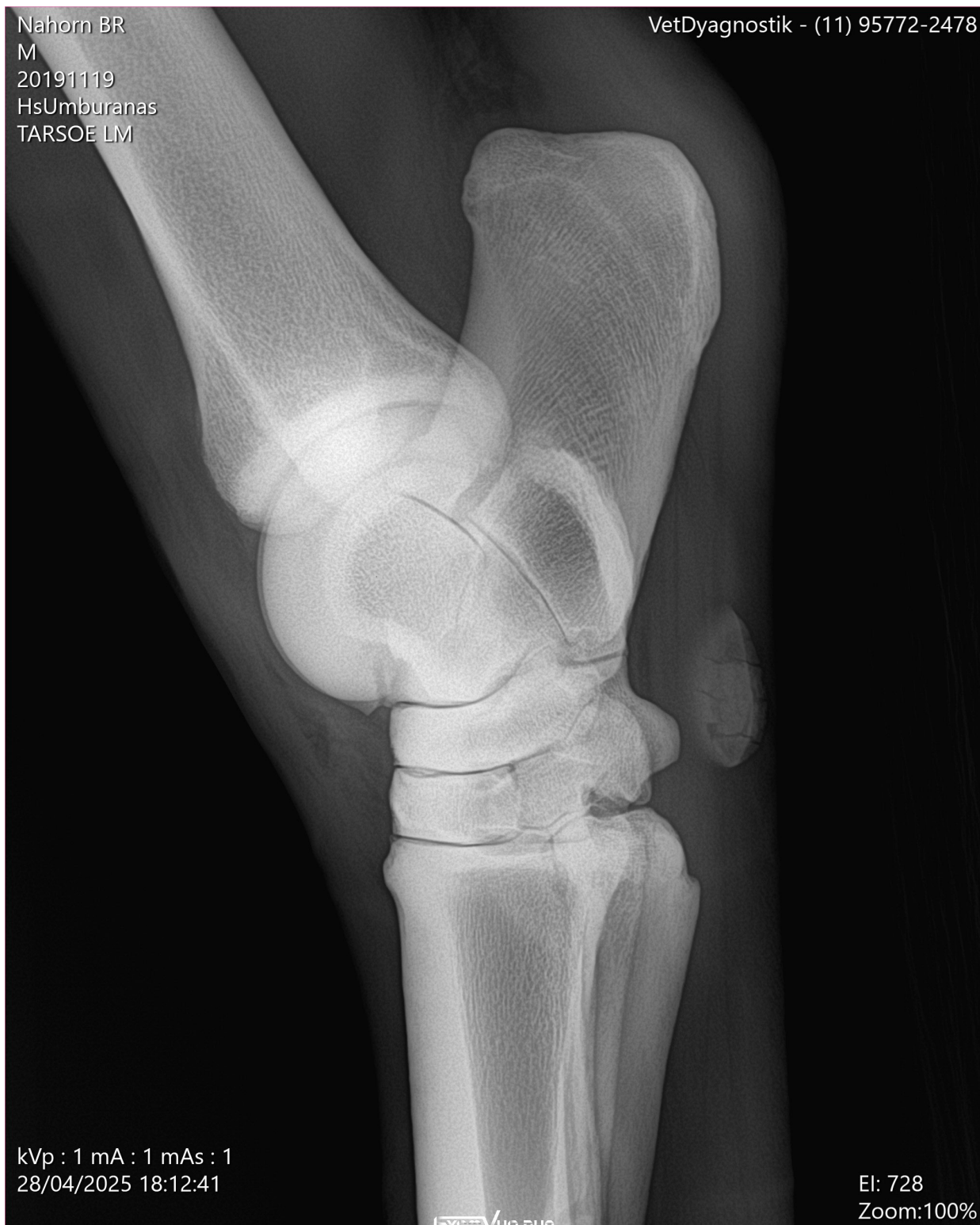

LOTE: 04 MACHO



NAHORN BR

NIXON VAN T MEULENHOF X OLANDA

EXAMES DE RAIO X

Nahorn BR
M
20191119
HsUmburanas
TARSOE DLPMO

VetDyagnostik - (11) 95772-2478

kVp : 1 mA : 1 mAs : 1
28/04/2025 18:13:11

EI: 445
Zoom:100%

EXAMVUE DUO

LOTE: 04 MACHO



NAHORN BR

NIXON VAN T MEULENHOF X OLANDA

EXAMES DE RAIO X

Nahorn BR
M
20191119
HsUmburanas
TARSOE DMPLO

VetDyagnostik - (11) 95772-2478

kVp : 1 mA : 1 mAs : 1
28/04/2025 18:14:21

EI: 619
Zoom:100%

ExamView Duo

LOTE: 04 MACHO



NAHORN BR

NIXON VAN T MEULENHOF X OLANDA

EXAMES DE RAIO X

Nahorn BR
M
20191119
HsUmburanas
FEMOROTIBIOPATD LM

VetDyagnostik - (11) 95772-2478

kVp : 1 mA : 1 mAs : 1
28/04/2025 18:19:16

El: 499
Zoom:100%

EXAMVue DUO

LOTE: 04 MACHO



NAHORN BR

NIXON VAN T MEULENHOF X OLANDA

EXAMES DE RAIO X

Nahorn BR
M
20191119
HsUmburanas
FEMOROTIBIOPATE LM

VetDyagnostik - (11) 95772-2478

kVp : 1 mA : 1 mAs : 1
28/04/2025 18:19:48

EI: 474
Zoom:100%

EXAMVIEW

LOTE: 04 MACHO



NAHORN BR

NIXON VAN T MEULENHOF X OLANDA

EXAMES DE RAIO X

Nahorn BR
M
20191119
HsUmburanas
FEMOROTIBIOPATD CDCR

VetDyagnostik - (11) 95772-2478

kVp : 1 mA : 1 mAs : 1
28/04/2025 18:21:12

ExamVue duo

EI: 571
Zoom:100%

LOTE: 04 **MACHO**



NAHORN BR

NIXON VAN T MEULENHOF X OLANDA

EXAMES DE RAIO X

Nahorn BR
M
20191119
HsUmburanas
FEMOROTIBIOPATE CDCR

VetDyagnostik - (11) 95772-2478

kVp : 1 mA : 1 mAs : 1
28/04/2025 18:22:12

El: 756
Zoom:100%

EXAM VUE DUO

NAHORN BR

NIXON VAN T MEULENHOF X OLANDA

Laudo Radiográfico

Animal: Nahorn BR **Idade:** 04/02/2020 **Sexo:** Masculino
Espécie: Equina **Local:** Hs Umburanas **Raça:** BH
Interessado: Hs Umburanas **Data:** 28/04/2025

Casco do membro torácico direito (DP, LM e Skyline)

- Discreta área de aumento de radiopacidade em topografia de cartilagem alar lateral e medial – Mineralização de cartilagem alar bilateral;
- Discreta irregularidade e aumento de canais do bordo solear da 3ª falange – Osteíte podal;
- Evidente aumento de diâmetro e radiotransparência de 7 invaginações sinoviais e discreto a moderado aumento de diâmetro e radiotransparência de 2 invaginações sinoviais da região medular do sesamoide distal – Sesamoidite.

Casco do membro torácico esquerdo (DP, LM e Skyline)

- Discreta área de aumento de radiopacidade em topografia de cartilagem alar lateral e medial – Mineralização de cartilagem alar bilateral;
- Discreta irregularidade e aumento de canais do bordo solear da 3ª falange – Osteíte podal;
- Evidente aumento de diâmetro e radiotransparência de 7 invaginações sinoviais e moderado aumento de diâmetro e radiotransparência de 1 invaginação sinovial da região medular do sesamoide distal – Sesamoidite.

Articulação metacarpofalangeana do membro torácico direito (LM, DLPMo e DMPLo)

- Proliferação osteofítica periarticular na face dorsomedial, epífise proximal da 1ª falange – Degeneração articular;
- Áreas lineares de aumento de radiotransparência na região abaxial e apical dos sesamoides proximais – Sesamoidite.

Articulação metacarpofalangeana do membro torácico esquerdo (LM, DLPMo e DMPLo)

- Áreas lineares de aumento de radiotransparência na região abaxial e apical, e irregularidade do bordo abaxial do sesamoide proximal medial – Sesamoidite.

NAHORN BR

NIXON VAN T MEULENHOF X OLANDA

Articulação metatarsofalangeana do membro pélvico direito (LM, DLPMo e DMPLo)

- Áreas lineares de aumento de radiotransparência na região abaxial e apical do sesamoide proximal medial – Sesamoidite.

Articulação metatarsofalangeana do membro pélvico esquerdo (LM, DLPMo e DMPLo)

- Áreas lineares de aumento de radiotransparência na região abaxial e apical do sesamoide proximal medial – Sesamoidite.

Articulação do tarso direito (DP, LM, DLPMo e DMPLo)

- Imagens dentro dos limites da normalidade radiográfica.

Articulação do tarso esquerdo (DP, LM, DLPMo e DMPLo)

- Imagens dentro dos limites da normalidade radiográfica.

Articulação femorotibiopatelar direita (LM e CdCr)

- Imagens dentro dos limites da normalidade radiográfica.

Articulação femorotibiopatelar esquerda (LM e CdCr)

- Imagens dentro dos limites da normalidade radiográfica.

São Paulo, 29 de abril de 2025




Guilherme Kubo
Médico Veterinário
CRMV-SP 15804

LOTE: 04 MACHO



NAHORN BR

NIXON VAN T MEULENHOF X OLANDA

TERMOS E CONDIÇÕES

Cada exame clínico e toda avaliação de inspeção tem resultado no momento que é realizado. Alterações radiológicas descritas no laudo referem-se àquelas consideradas relevantes pelos veterinários responsáveis pela realização do exame. Todas imagens estão disponíveis para avaliação prévia dos médicos veterinários particulares.

Os animais do leilão que acontecerá na Sociedade Hípica Brasileira - Rio de Janeiro, vão estar disponíveis para avaliação veterinária mediante agendamento no Haras Catherine em São Roque até o dia 15/06/2025.

Este exame não é uma pesquisa que aborda as capacidades do cavalo como animal de esporte. Também é responsabilidade exclusiva do comprador se cobrir em termos de vícios estáveis, como exemplo aerofagia, coprofagia dentre outros que eventualmente podem não existir no momento da avaliação do animal na data registrada do exame.

Esse questionamento é realizado ao proprietário e divulgado juntamente ao histórico veterinário. O comprador deve estar ciente de que algumas doenças são sazonais, podendo não estar presente no momento da inspeção.

Exame clínico não inclui avaliação reprodutiva ou avaliação de aptidão reprodutiva de machos e fêmeas.

Cada comprador terá direito ao laudo radiológico e clínico do animal adquirido, que segue anexado as imagens oferecidas pela Next Generation, assim como o acervo de imagens radiológicas que podem ser enviados por e-mail ou WhatsApp.



APRESENTA



Haras
Umburanas