



APRESENTA

  Haras
Umburanas

LOTE: 05 **MACHO**

CORNÉLIO REC DES FLANDRES

CORNET OBOLENSKY X SIMONE METODO

HISTÓRICO VETERINÁRIO

Laparotomia exploratória:	NÃO	DPOC:	NÃO
Cicatrizes:	NÃO	Laminite:	NÃO
Cirurgia de neurectomia:	NÃO	Procedimento cirurgico:	NÃO
Castrado:	SIM		

LOTE: 05 MACHO



CORNÉLIO REC DES FLANDRES

CORNET OBOLENSKY X SIMONE METODO

EXAMES DE RAIOS X

Cornelio Rec des Flandres
M
20191205
TherezaTourinho
CASCOANTERIORD DP

VetDyagnostik - (11) 95772-2478



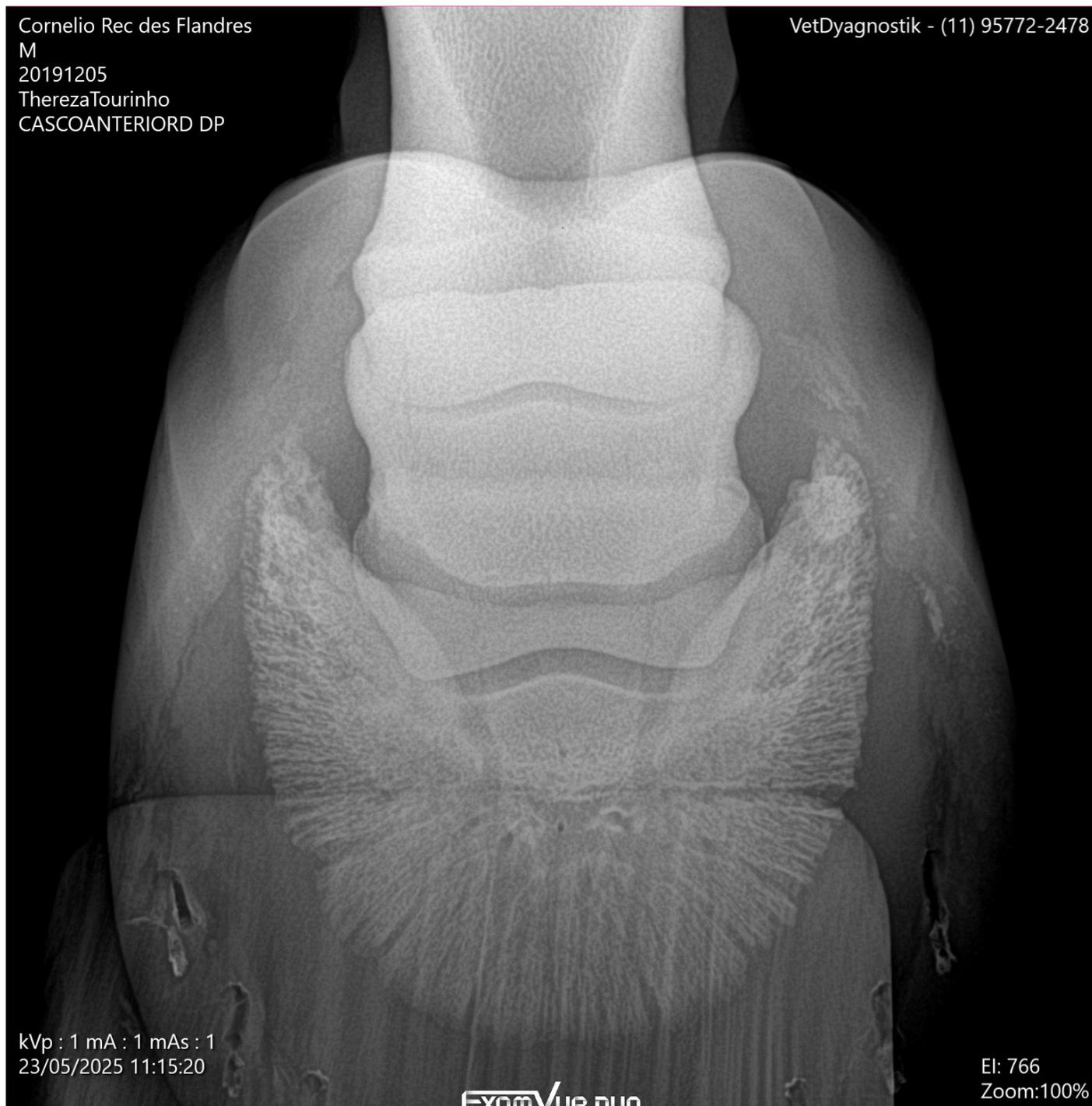

kVp : 1 mA : 1 mAs : 1
23/05/2025 11:15:20

ExamVue duo

EI: 766
Zoom:100%

LOTE: 05 MACHO



CORNÉLIO REC DES FLANDRES

CORNET OBOLENSKY X SIMONE METODO

EXAMES DE RAIIO X

Cornelio Rec des Flandres
M
20191205
TherezaTourinho
CASCOANTERIORD LM

VetDyagnostik - (11) 95772-2478



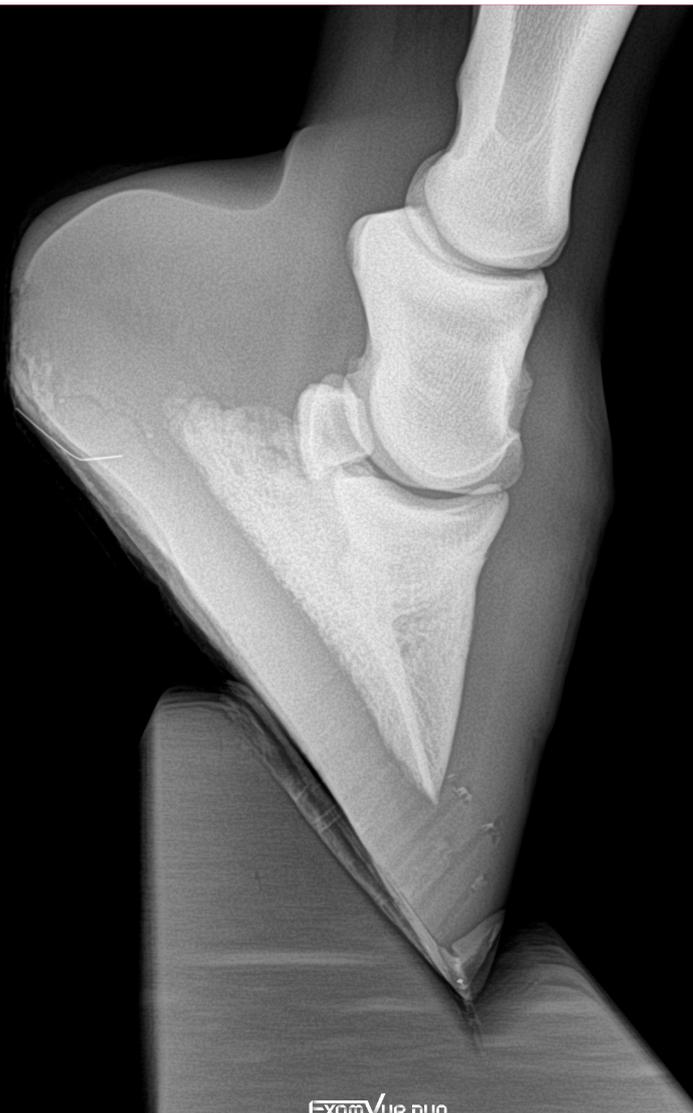

kVp : 1 mA : 1 mAs : 1
23/05/2025 10:46:27

EXAMVUE DIG

El: 704
Zoom:125%

LOTE: 05 MACHO



CORNÉLIO REC DES FLANDRES

CORNET OBOLENSKY X SIMONE METODO

EXAMES DE RAIIO X



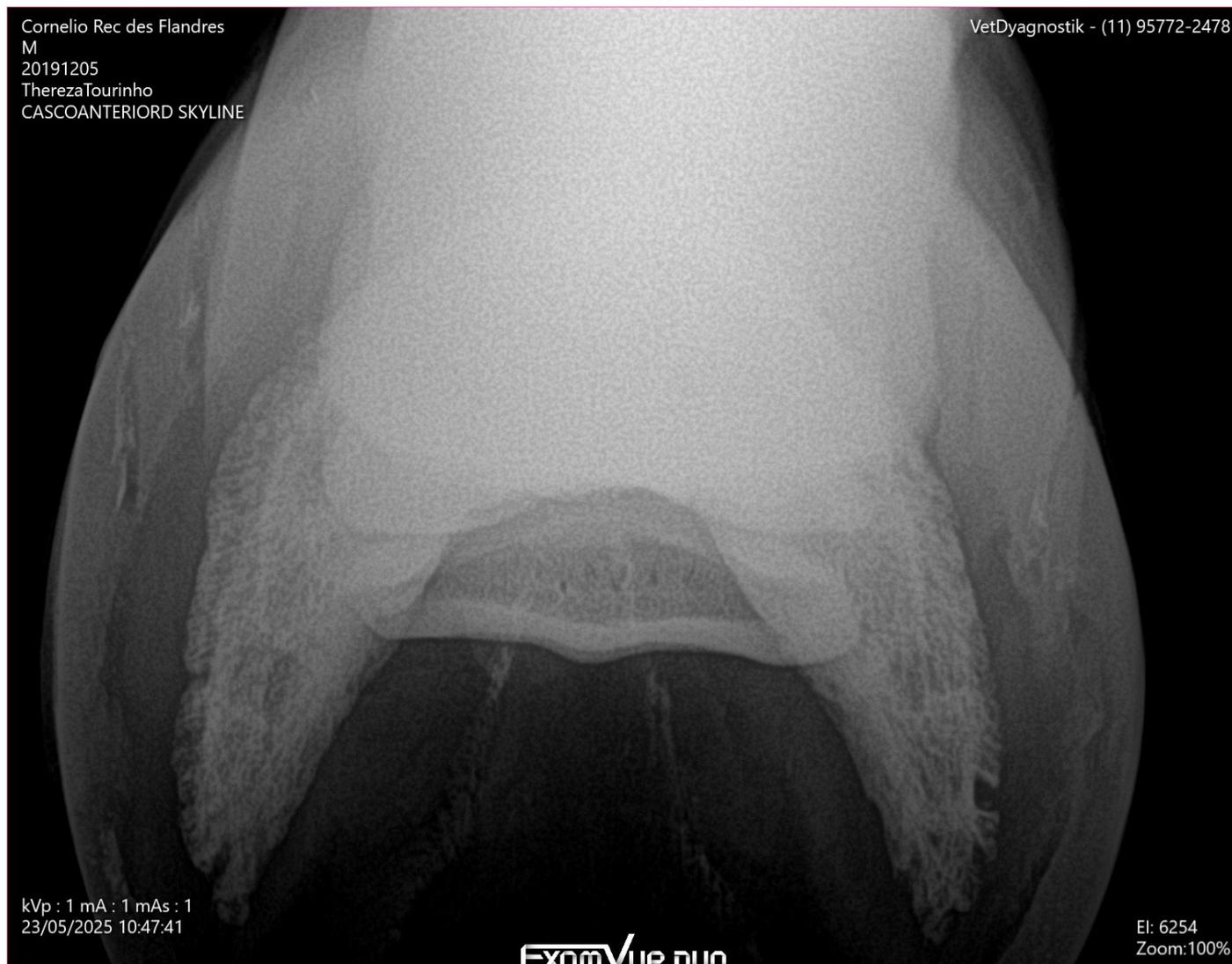

LOTE: 05 MACHO



CORNÉLIO REC DES FLANDRES

CORNET OBOLENSKY X SIMONE METODO

EXAMES DE RAIOS X

Cornelio Rec des Flandres
M
20191205
TherezaTourinho
CASCOANTERIORE DP

VetDyagnostik - (11) 95772-2478



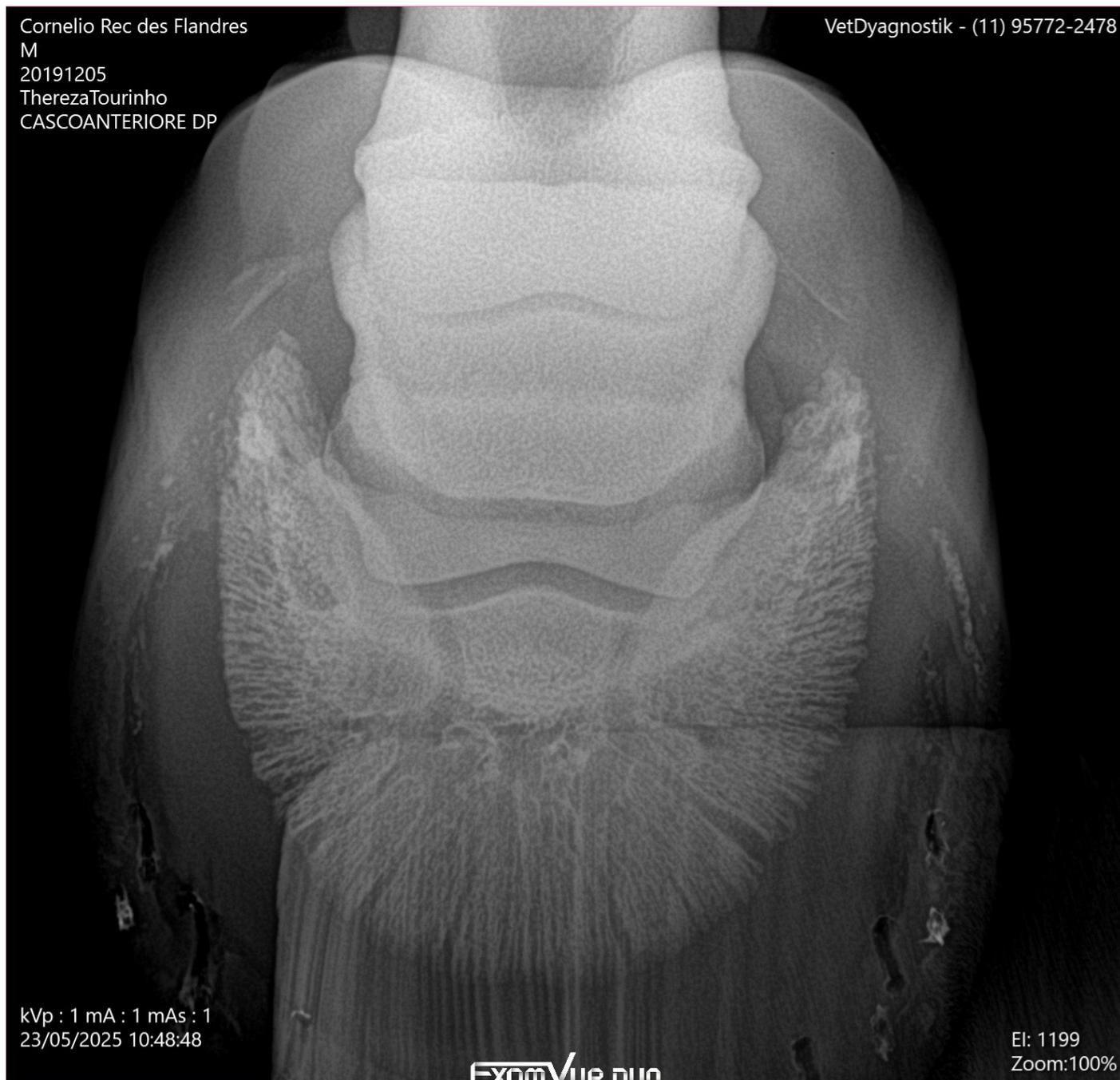

kVp : 1 mA : 1 mAs : 1
23/05/2025 10:48:48

ExamVue duo

EI: 1199
Zoom:100%

LOTE: 05 MACHO



CORNÉLIO REC DES FLANDRES

CORNET OBOLENSKY X SIMONE METODO

EXAMES DE RAIIO X

Cornelio Rec des Flandres
M
20191205
TherezaTourinho
CASCOANTERIORE LM

VetDyagnostik - (11) 95772-2478



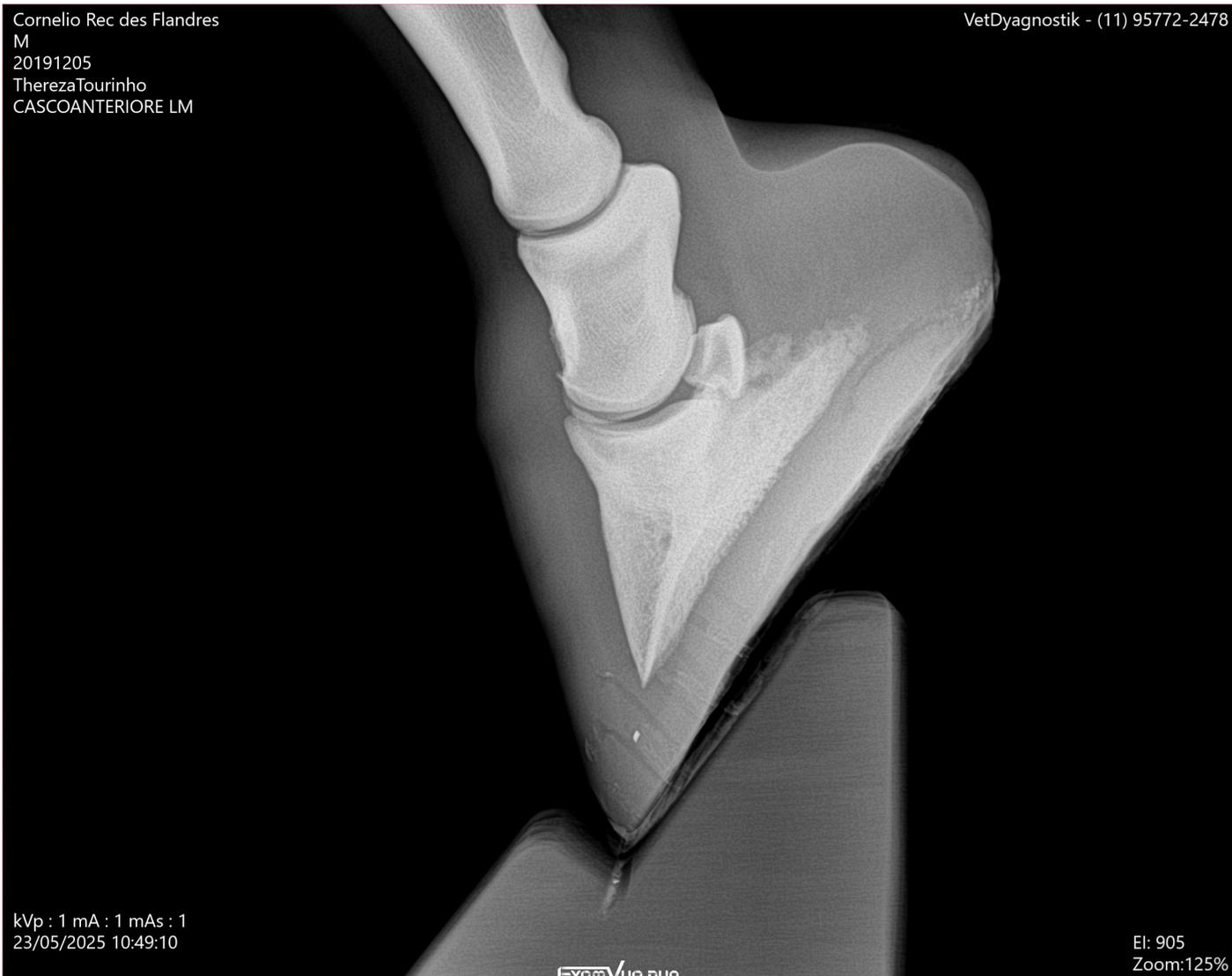

kVp : 1 mA : 1 mAs : 1
23/05/2025 10:49:10

EI: 905
Zoom:125%

EXAMVUE DUO

LOTE: 05 MACHO



CORNÉLIO REC DES FLANDRES

CORNET OBOLENSKY X SIMONE METODO

EXAMES DE RAIOS X



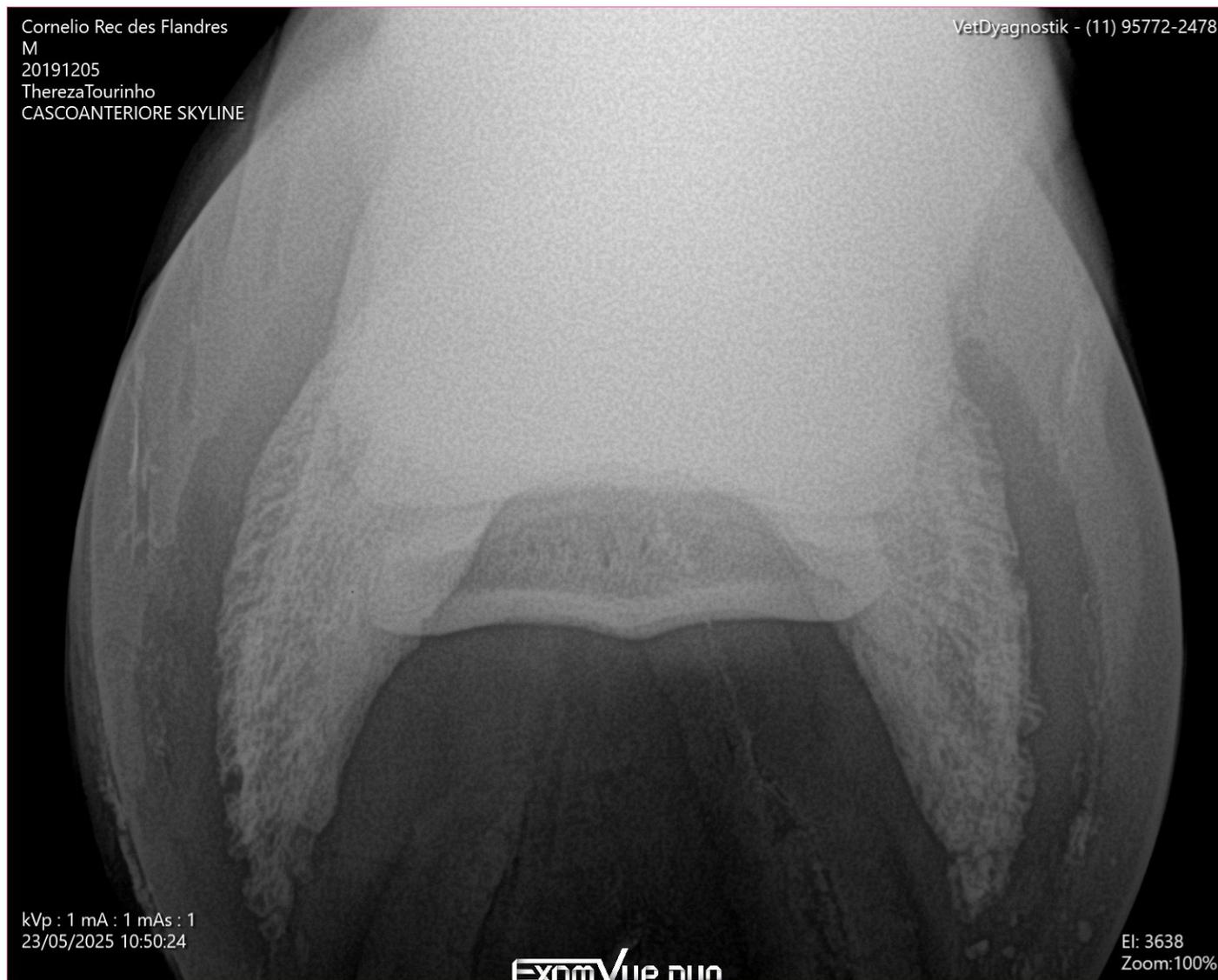

LOTE: 05 MACHO



CORNÉLIO REC DES FLANDRES

CORNET OBOLENSKY X SIMONE METODO

EXAMES DE RAIOS X

Cornelio Rec des Flandres
M
20191205
TherezaTourinho
METACARPOFALAND LM

VetDyagnostik - (11) 95772-2478

kVp : 1 mA : 1 mAs : 1
23/05/2025 10:52:00

El: 3899
Zoom:125%



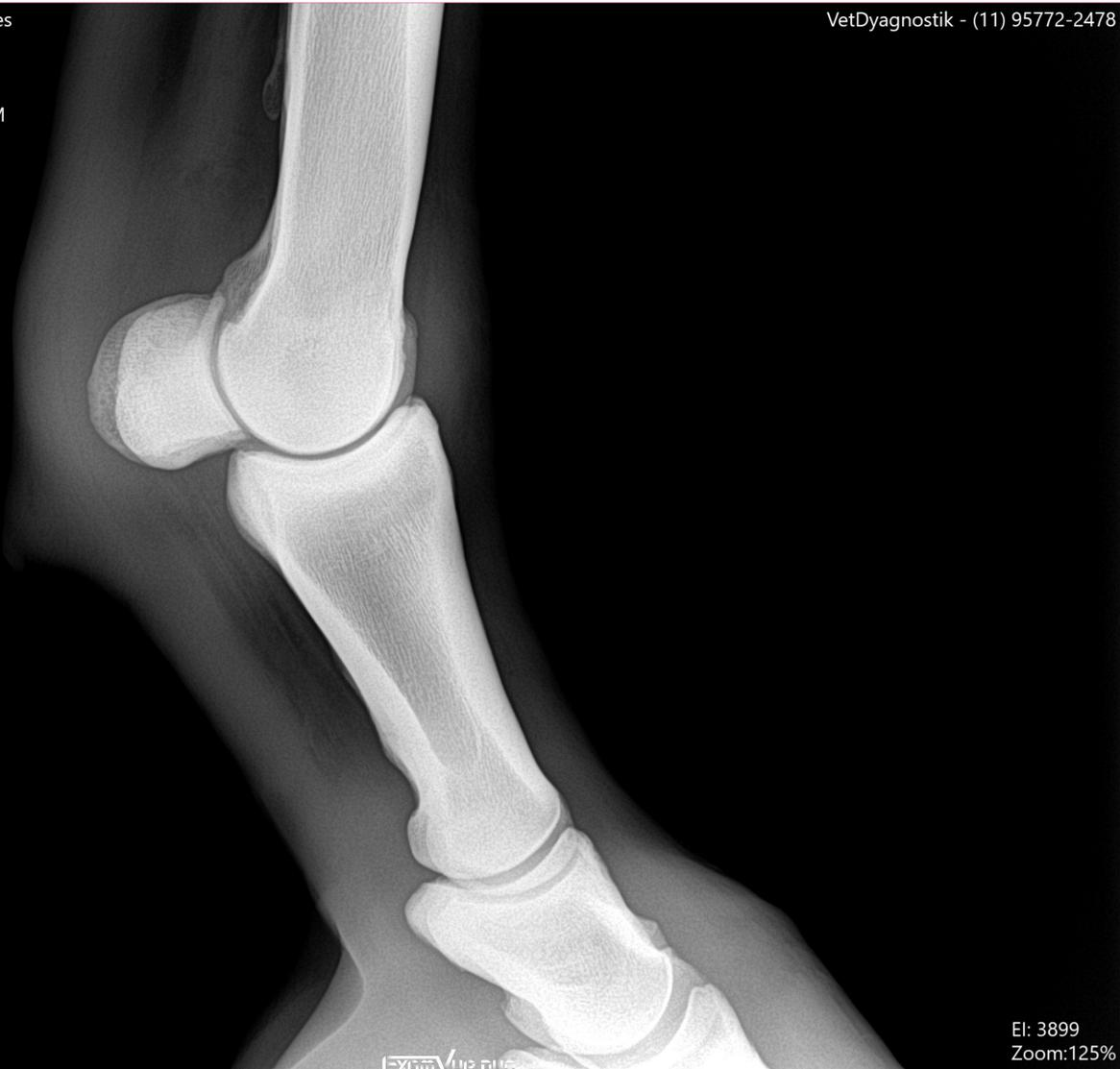

LOTE: 05 MACHO



CORNÉLIO REC DES FLANDRES

CORNET OBOLENSKY X SIMONE METODO

EXAMES DE RAIOS X

Cornelio Rec des Flandres
M
20191205
TherezaTourinho
METACARPOFALAND DLPMO

VetDyagnostik - (11) 95772-2478

kVp : 1 mA : 1 mAs : 1
23/05/2025 10:52:24

EI: 849
Zoom:125%

ExamVue PLUS



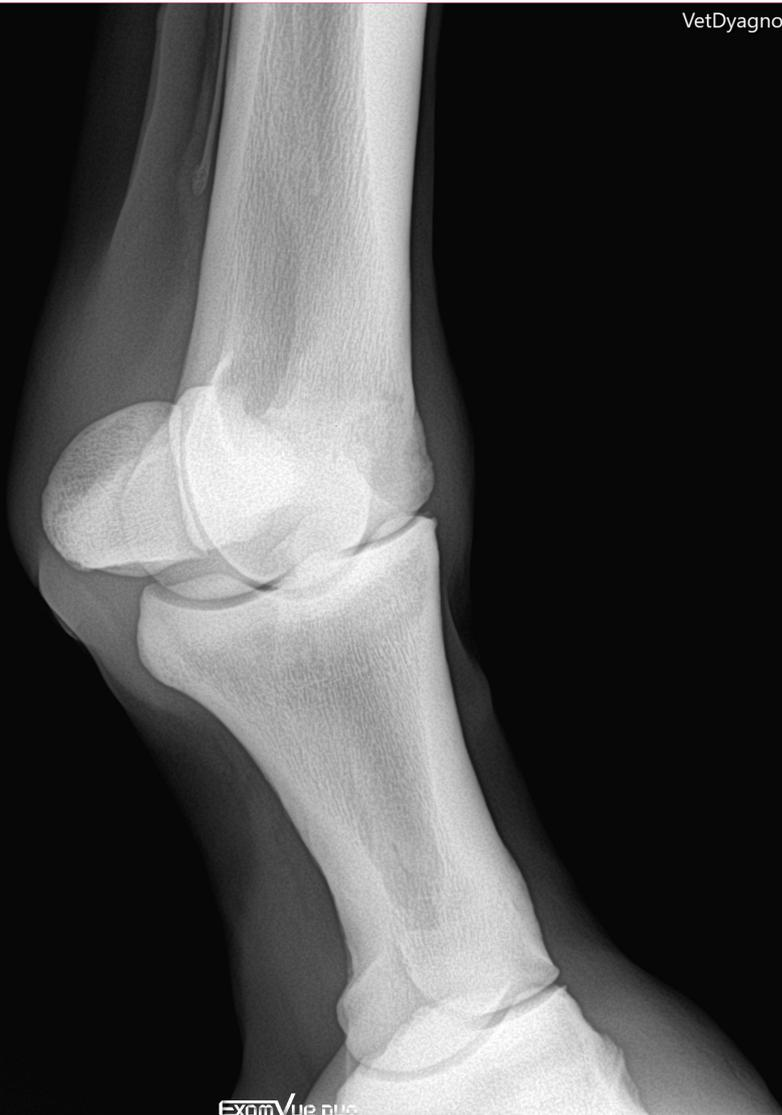

LOTE: 05 MACHO



CORNÉLIO REC DES FLANDRES

CORNET OBOLENSKY X SIMONE METODO

EXAMES DE RAIIO X

Cornelio Rec des Flandres
M
20191205
TherezaTourinho
METACARPOFALAND DMPLO

VetDyagnostik - (11) 95772-2478

kVp : 1 mA : 1 mAs : 1
23/05/2025 10:52:44

El: 789
Zoom:125%



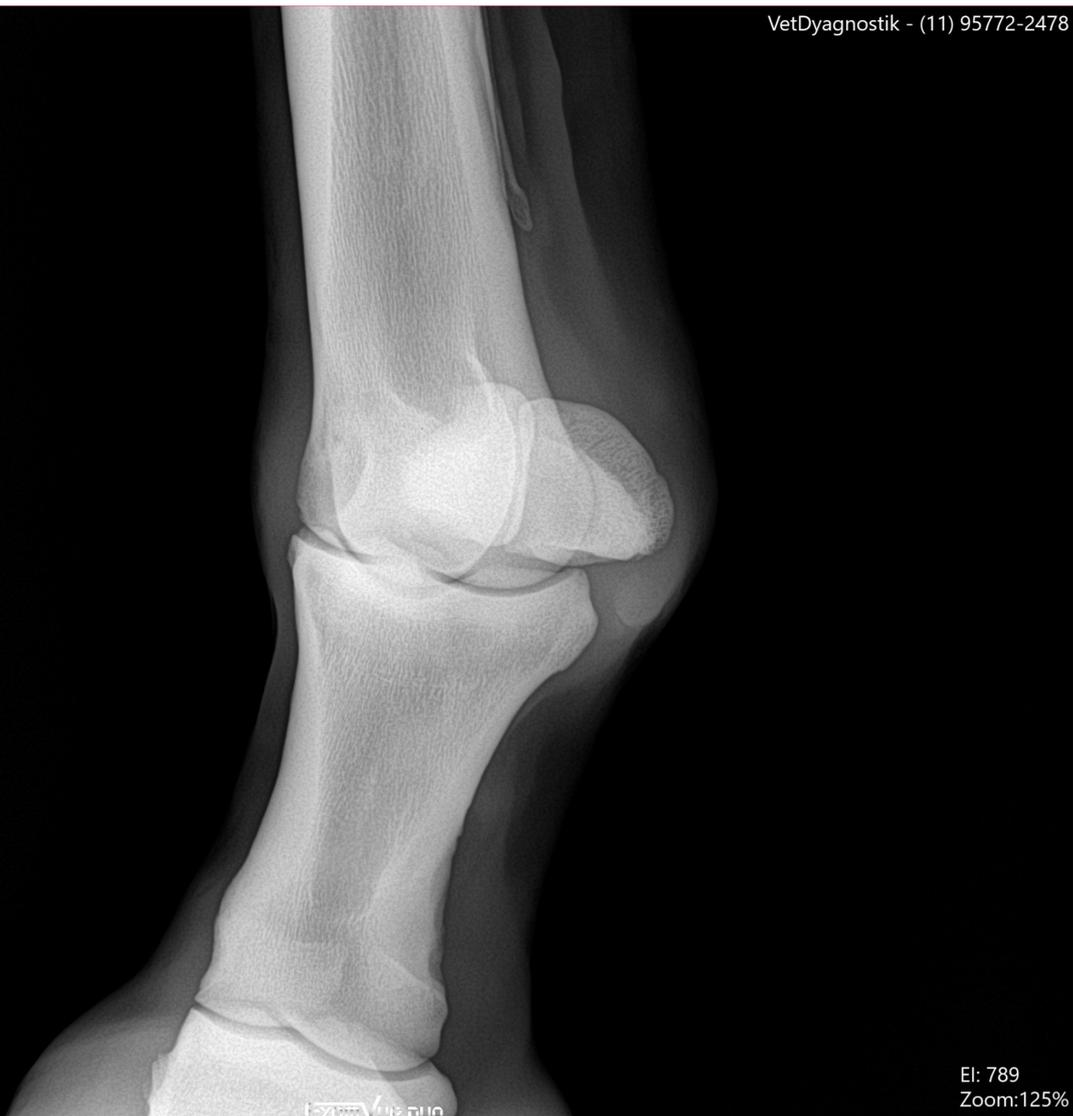

LOTE: 05 MACHO



CORNÉLIO REC DES FLANDRES

CORNET OBOLENSKY X SIMONE METODO

EXAMES DE RAIOS X

Cornelio Rec des Flandres
M
20191205
TherezaTourinho
METACARPOFALANE LM

VetDyagnostik - (11) 95772-2478

kVp : 1 mA : 1 mAs : 1
23/05/2025 10:53:55

ExamVue Plus

El: 1967
Zoom:125%



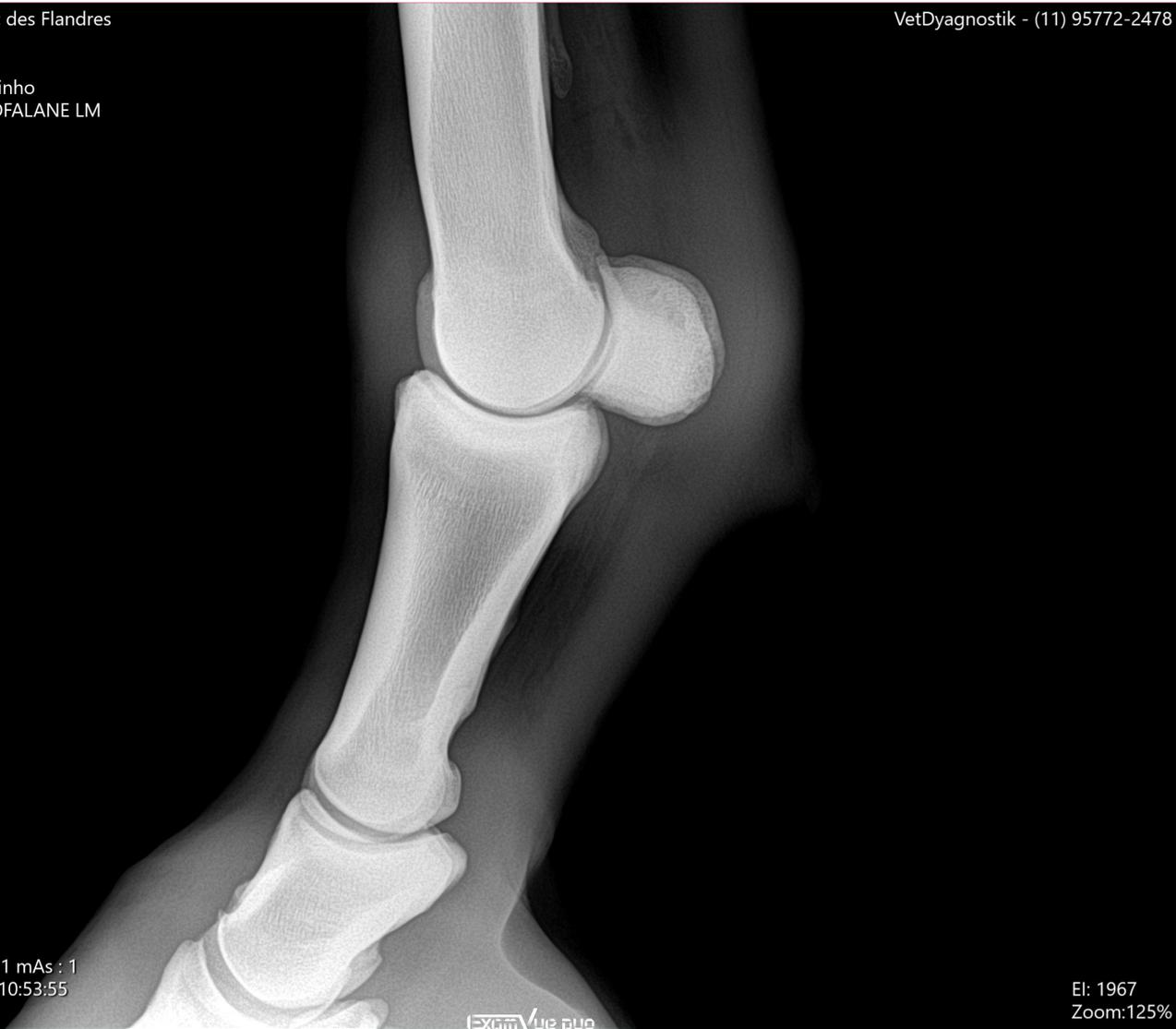

LOTE: 05 MACHO



CORNÉLIO REC DES FLANDRES

CORNET OBOLENSKY X SIMONE METODO

EXAMES DE RAIOS X

Cornelio Rec des Flandres
M
20191205
TherezaTourinho
METACARPOFALANE DLPMO

VetDyagnostik - (11) 95772-2478

kVp : 1 mA : 1 mAs : 1
23/05/2025 10:54:31

ExamVue DUO

El: 746
Zoom:125%



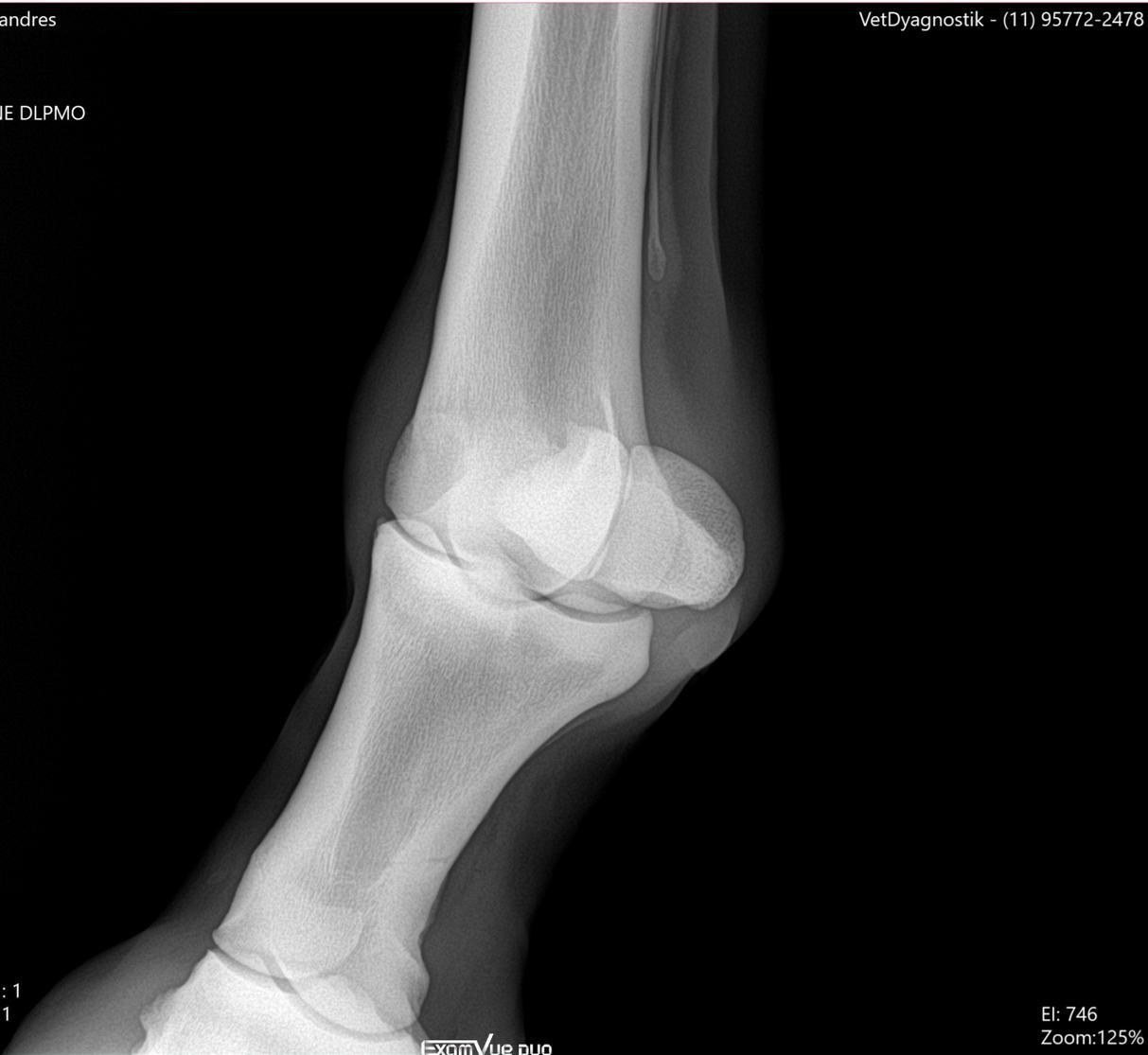

LOTE: 05 MACHO



CORNÉLIO REC DES FLANDRES

CORNET OBOLENSKY X SIMONE METODO

EXAMES DE RAIIO X

Cornelio Rec des Flandres
M
20191205
TherezaTourinho
METACARPOFALANE DMPLO

VetDyagnostik - (11) 95772-2478

kVp : 1 mA : 1 mAs : 1
23/05/2025 11:17:53

El: 924
Zoom:125%



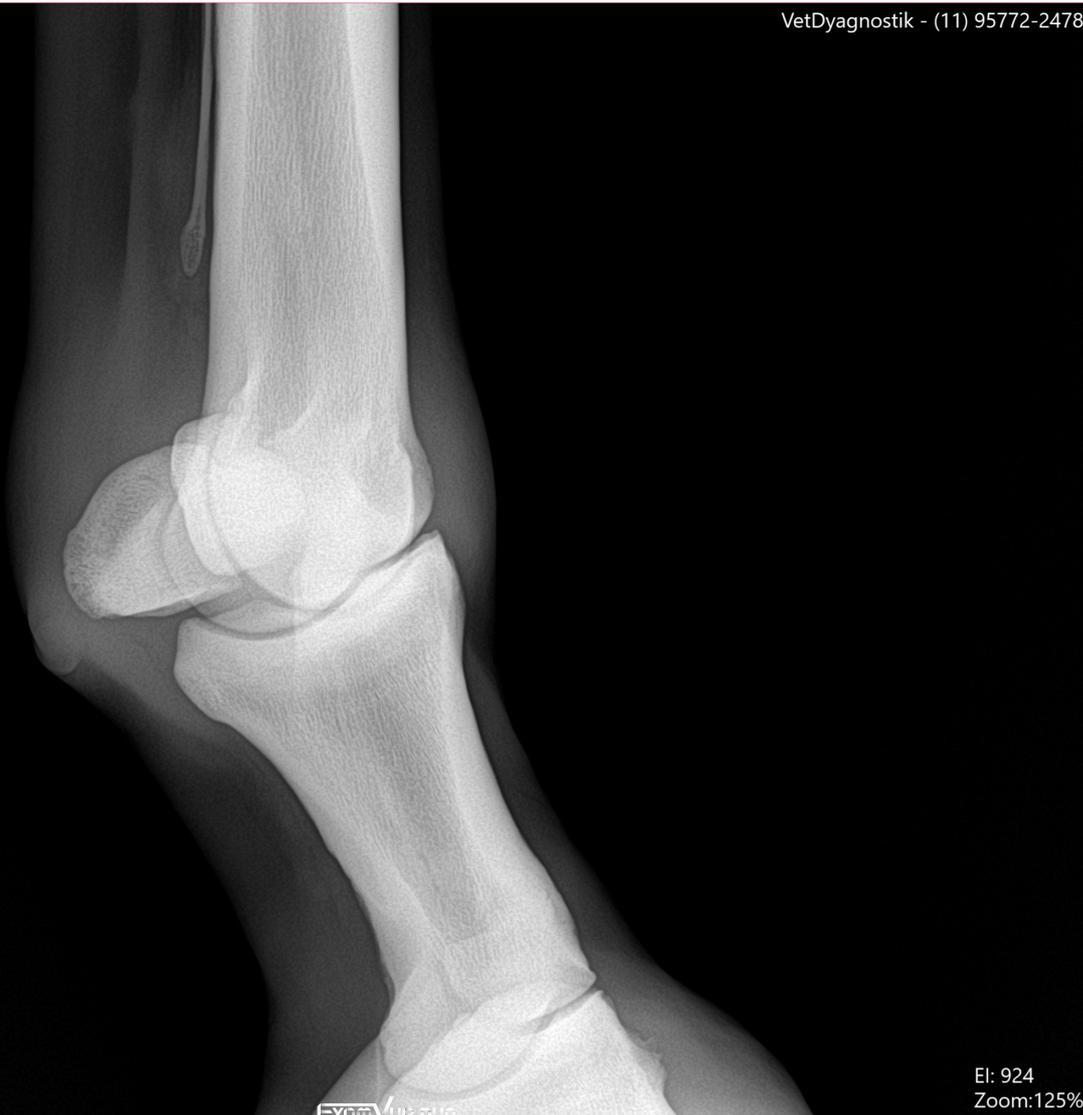

LOTE: 05 MACHO



CORNÉLIO REC DES FLANDRES

CORNET OBOLENSKY X SIMONE METODO

EXAMES DE RAIIO X

Cornelio Rec des Flandres
M
20191205
TherezaTourinho
METATARSOFLAND LM

VetDyagnostik - (11) 95772-2478

kVp : 1 mA : 1 mAs : 1
23/05/2025 10:57:00

EI: 2009
Zoom:125%

EXAMVUE



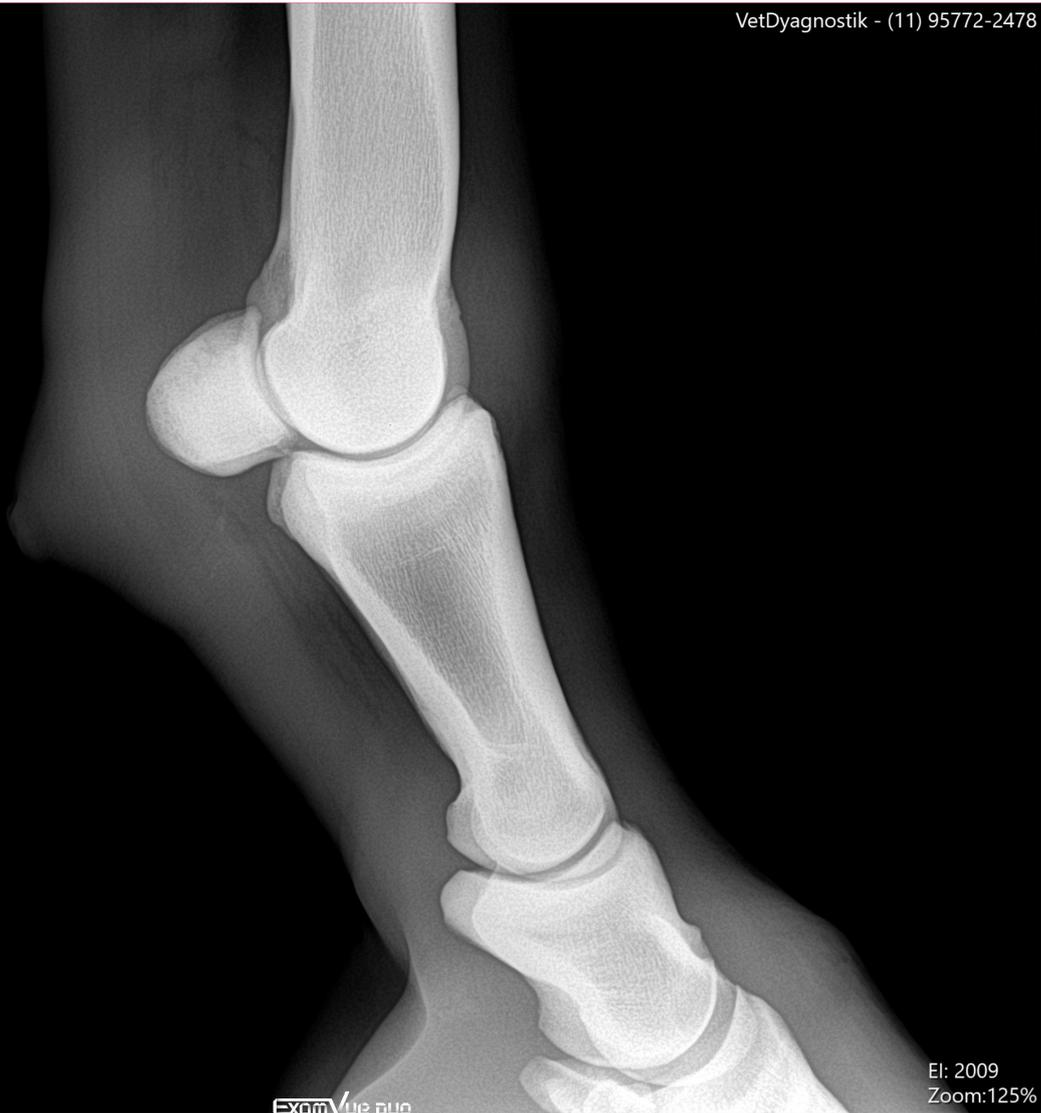

LOTE: 05 MACHO



CORNÉLIO REC DES FLANDRES

CORNET OBOLENSKY X SIMONE METODO

EXAMES DE RAIOS X

Cornelio Rec des Flandres
M
20191205
TherezaTourinho
METATARSOFALAND DLPMO

VetDyagnostik - (11) 95772-2478



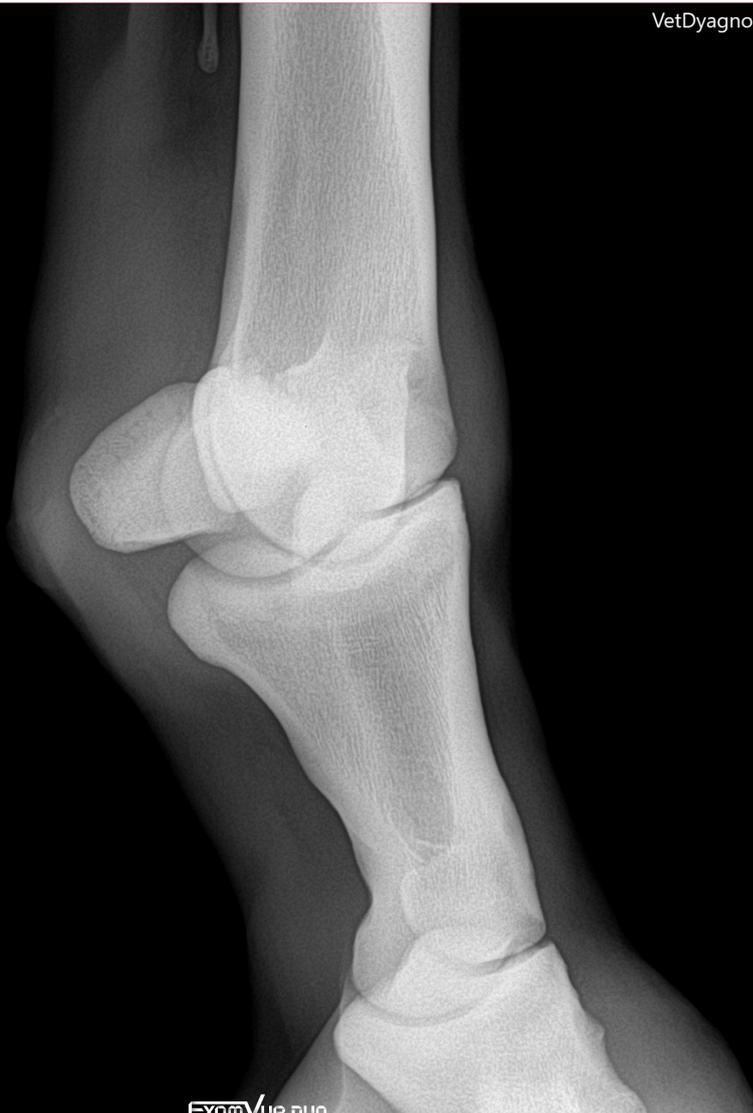

kVp : 1 mA : 1 mAs : 1
23/05/2025 10:57:35

ExamView Plus

El: 896
Zoom:125%

LOTE: 05 MACHO



CORNÉLIO REC DES FLANDRES

CORNET OBOLENSKY X SIMONE METODO

EXAMES DE RAIIO X

Cornelio Rec des Flandres
M
20191205
TherezaTourinho
METATARSOFALAND DMPLO

VetDyagnostik - (11) 95772-2478

kVp : 1 mA : 1 mAs : 1
23/05/2025 10:58:33

El: 717
Zoom:125%



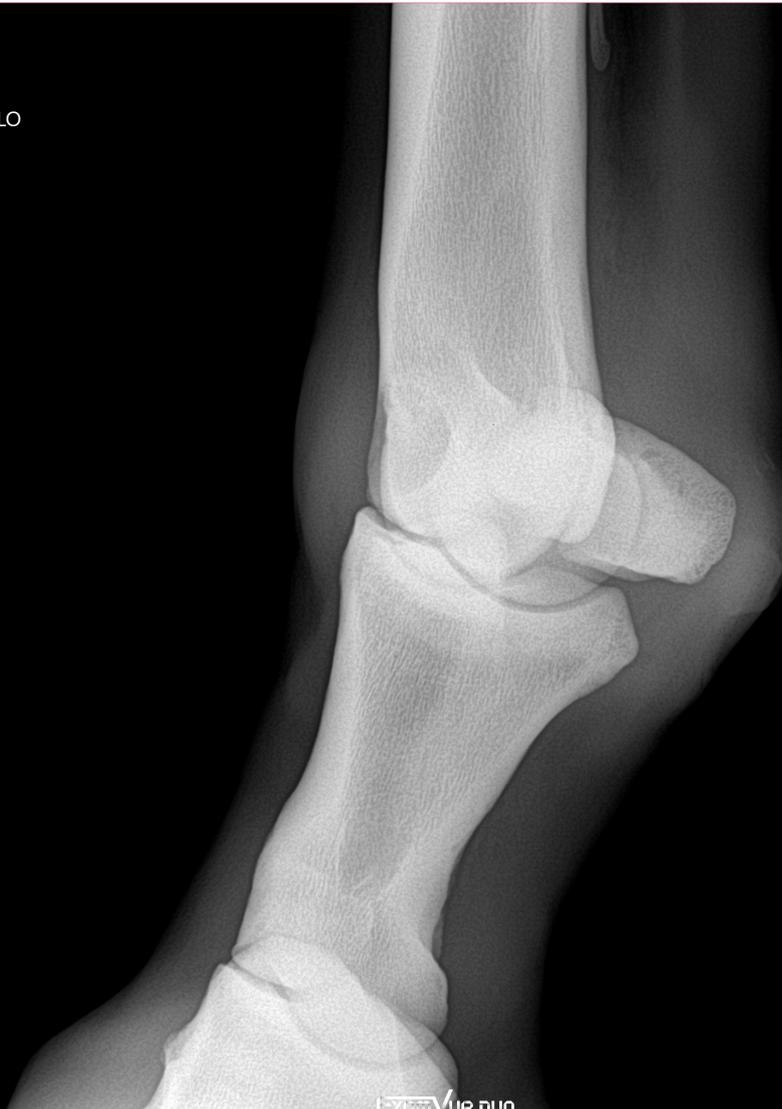

EXAMINAR

LOTE: 05 MACHO



CORNÉLIO REC DES FLANDRES

CORNET OBOLENSKY X SIMONE METODO

EXAMES DE RAIIO X

Cornelio Rec des Flandres
M
20191205
TherezaTourinho
METATARSOFALANE LM

VetDyagnostik - (11) 95772-2478

kVp : 1 mA : 1 mAs : 1
23/05/2025 11:02:17

El: 1403
Zoom:125%



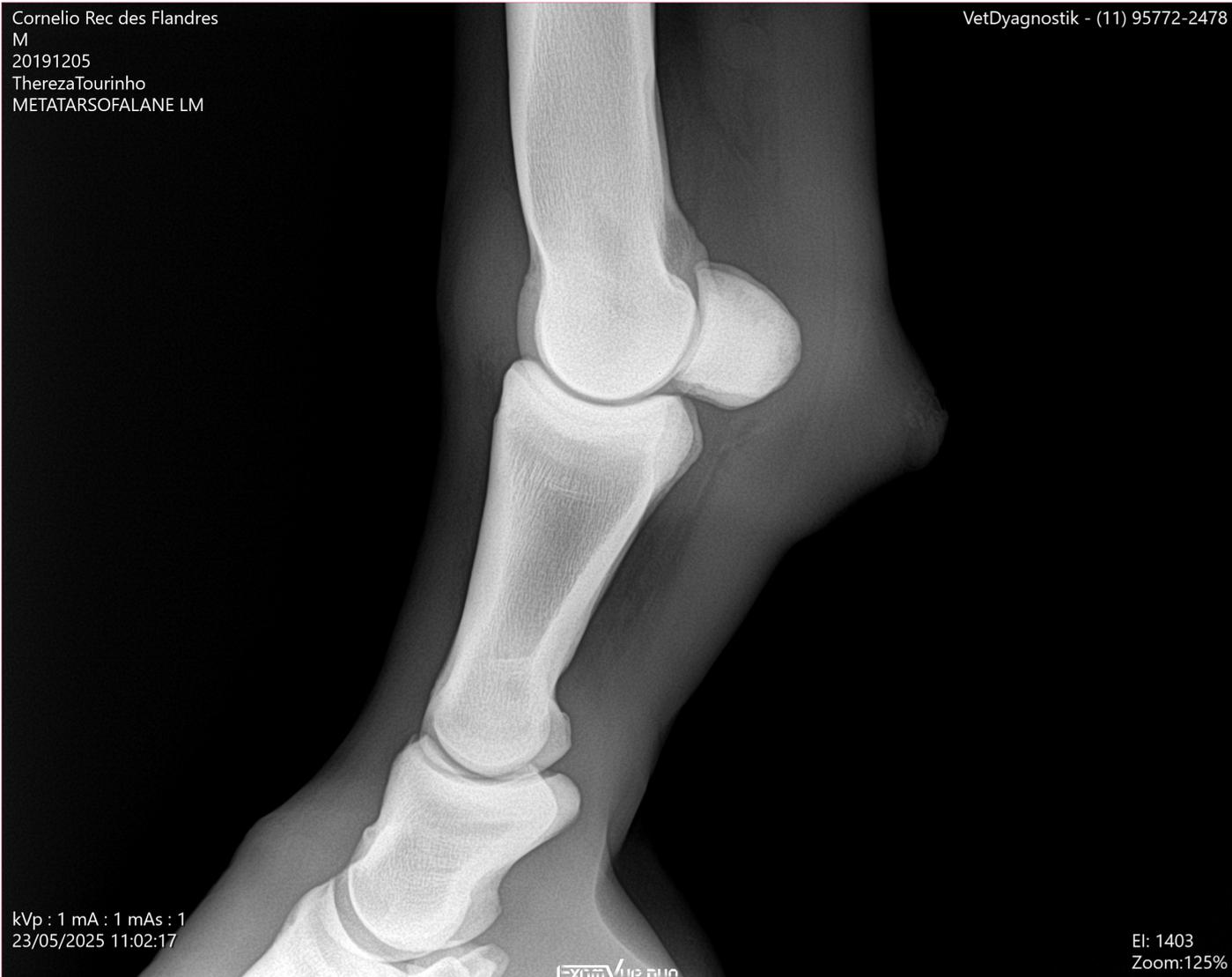

LOTE: 05 MACHO



CORNÉLIO REC DES FLANDRES

CORNET OBOLENSKY X SIMONE METODO

EXAMES DE RAIIO X

Cornelio Rec des Flandres
M
20191205
TherezaTourinho
METATARSOFALANE DLPMO

VetDyagnostik - (11) 95772-2478

kVp : 1 mA : 1 mAs : 1
23/05/2025 11:02:36

ExamVue duo

EI: 868
Zoom:125%



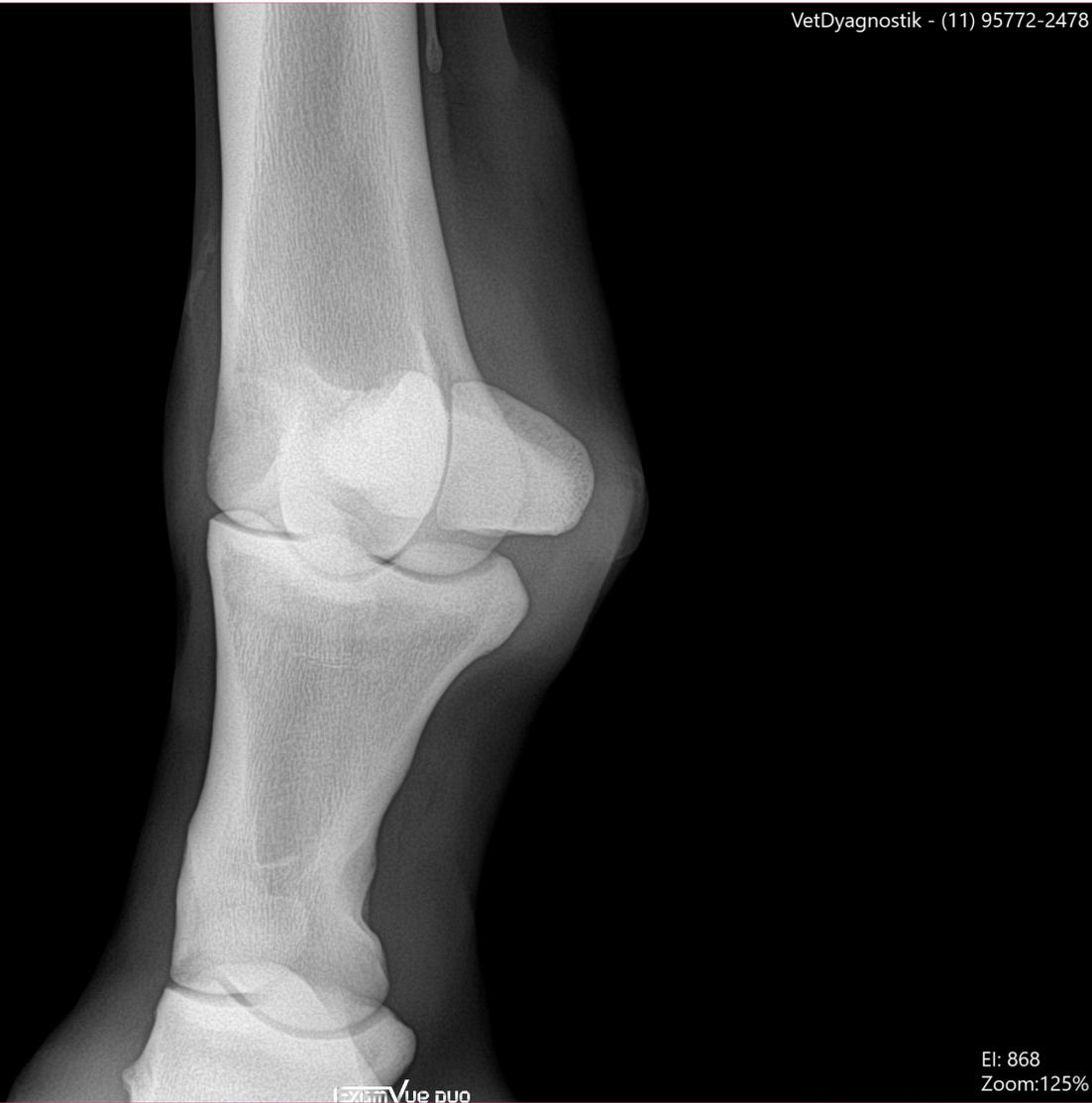

LOTE: 05 MACHO



CORNÉLIO REC DES FLANDRES

CORNET OBOLENSKY X SIMONE METODO

EXAMES DE RAIOS X

Cornelio Rec des Flandres
M
20191205
TherezaTourinho
METATARSOFALANE DMPLO

VetDyagnostik - (11) 95772-2478



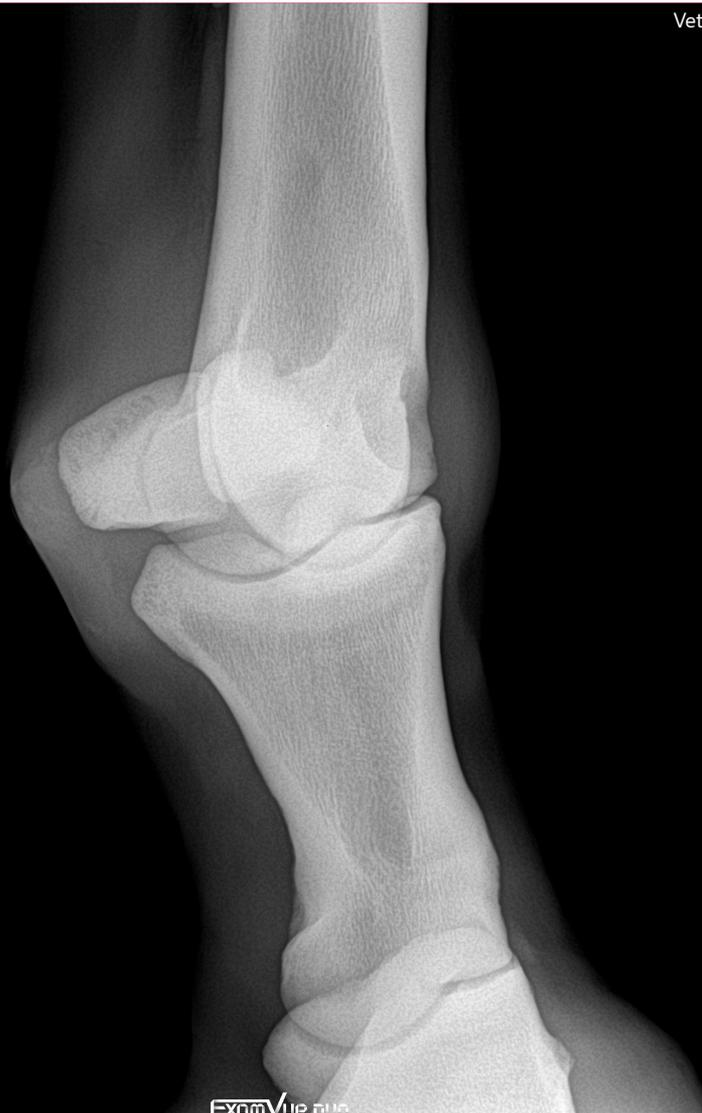

kVp : 1 mA : 1 mAs : 1
23/05/2025 11:03:15

ExamVue plus

El: 803
Zoom:125%

LOTE: 05 MACHO



CORNÉLIO REC DES FLANDRES

CORNET OBOLENSKY X SIMONE METODO

EXAMES DE RAIIO X

Cornelio Rec des Flandres
M
20191205
TherezaTourinho
TARSOD DP

VetDyagnostik - (11) 95772-2478



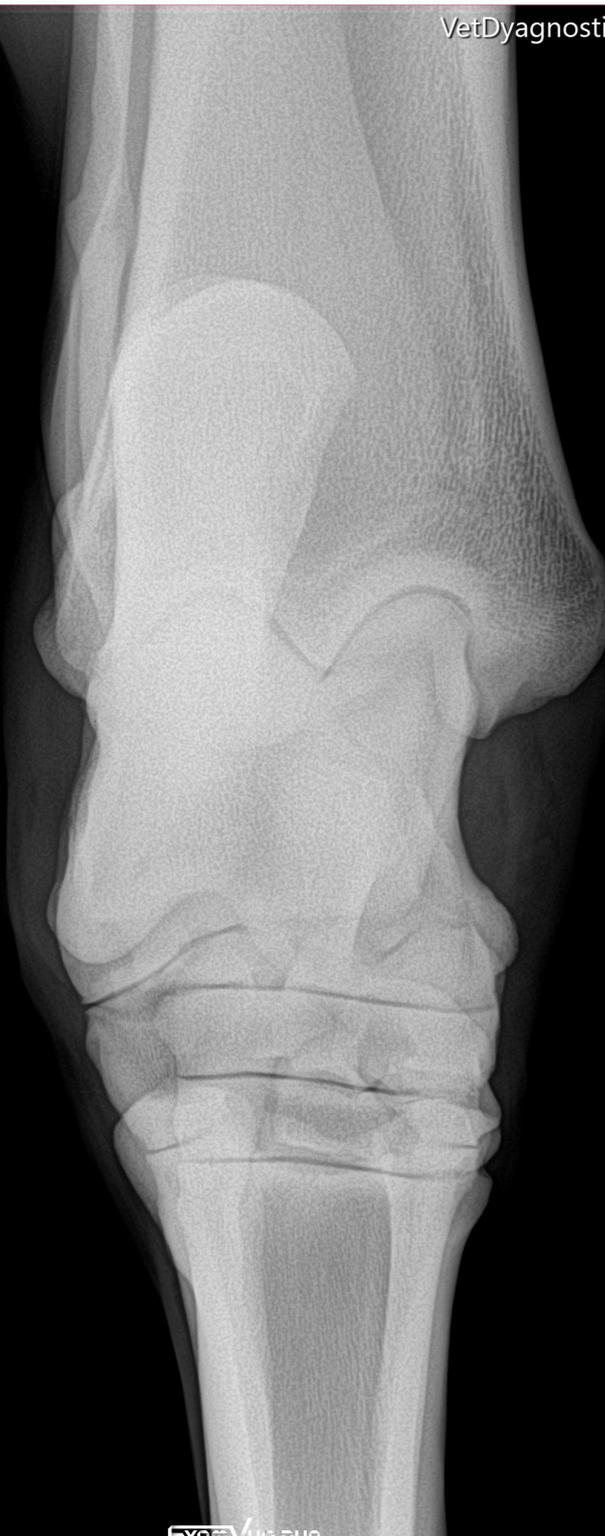

kVp : 1 mA : 1 mAs : 1
23/05/2025 11:03:56

EI: 227
Zoom:100%

LOTE: 05 MACHO



CORNÉLIO REC DES FLANDRES

CORNET OBOLENSKY X SIMONE METODO

EXAMES DE RAIOS X

Cornelio Rec des Flandres
M
20191205
TherezaTourinho
TARSOD LM

VetDyagnostik - (11) 95772-2478

kVp : 1 mA : 1 mAs : 1
23/05/2025 11:04:46

EI: 763
Zoom:100%

EXAMINAR



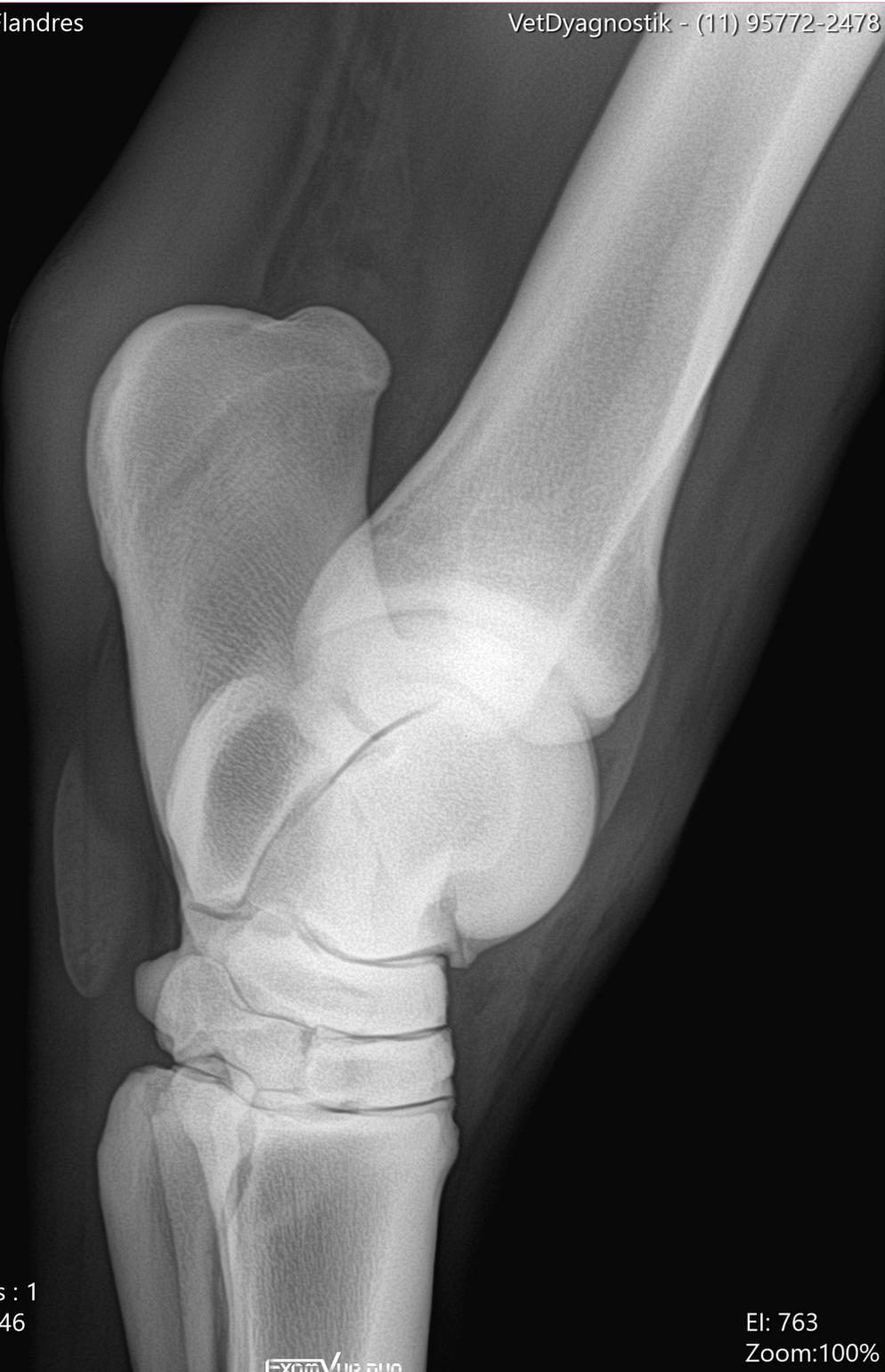

LOTE: 05 MACHO



CORNÉLIO REC DES FLANDRES

CORNET OBOLENSKY X SIMONE METODO

EXAMES DE RAIOS X

Cornelio Rec des Flandres

M

20191205

TherezaTourinho

TARSOD DLPMO

VetDyagnostik - (11) 95772-2478



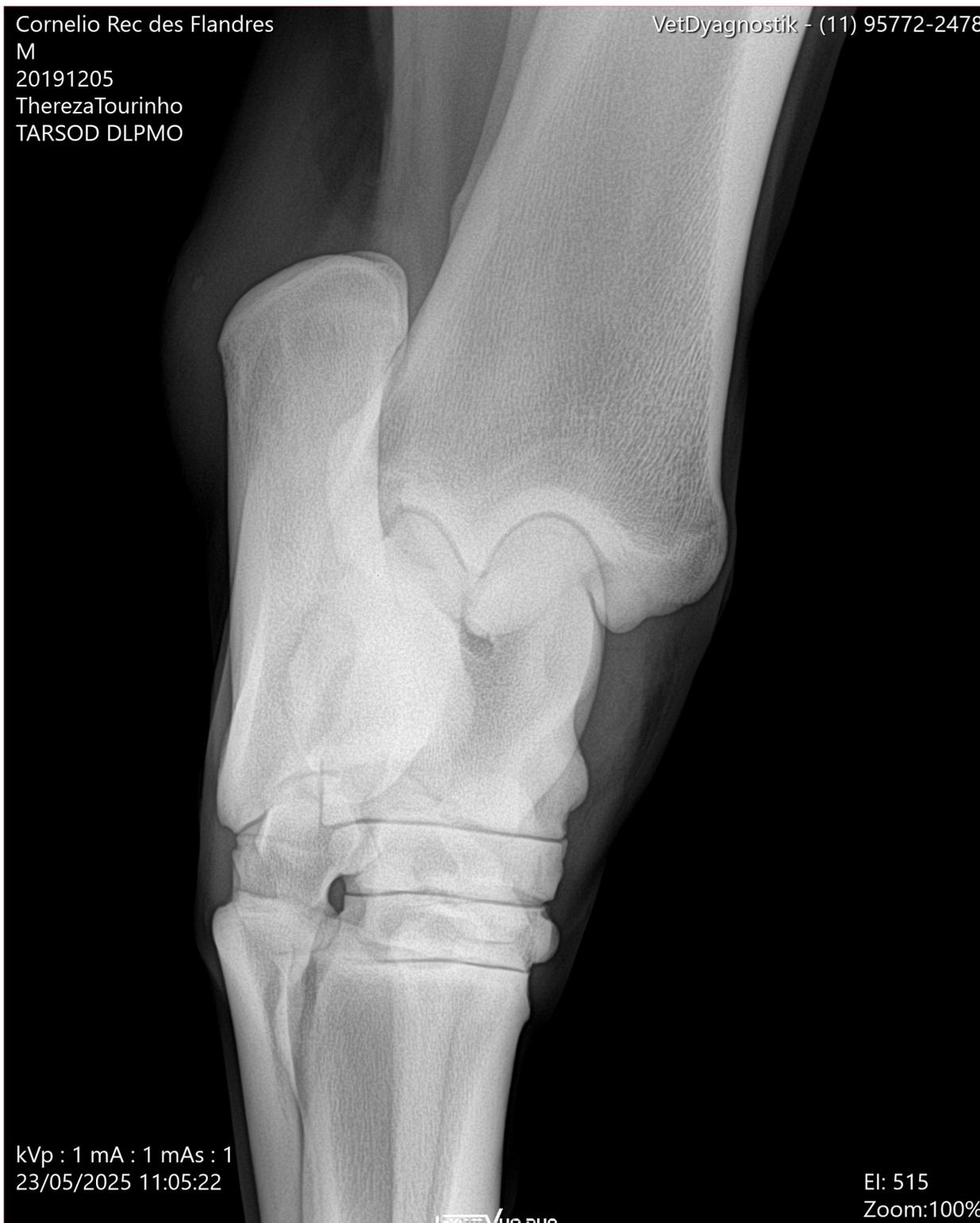

kVp : 1 mA : 1 mAs : 1
23/05/2025 11:05:22

EI: 515
Zoom:100%

LOTE: 05 MACHO



CORNÉLIO REC DES FLANDRES

CORNET OBOLENSKY X SIMONE METODO

EXAMES DE RAIOS X

Cornelio Rec des Flandres

M

20191205

TherezaTourinho

TARSOD DMPLO

VetDyagnostik - (11) 95772-2478



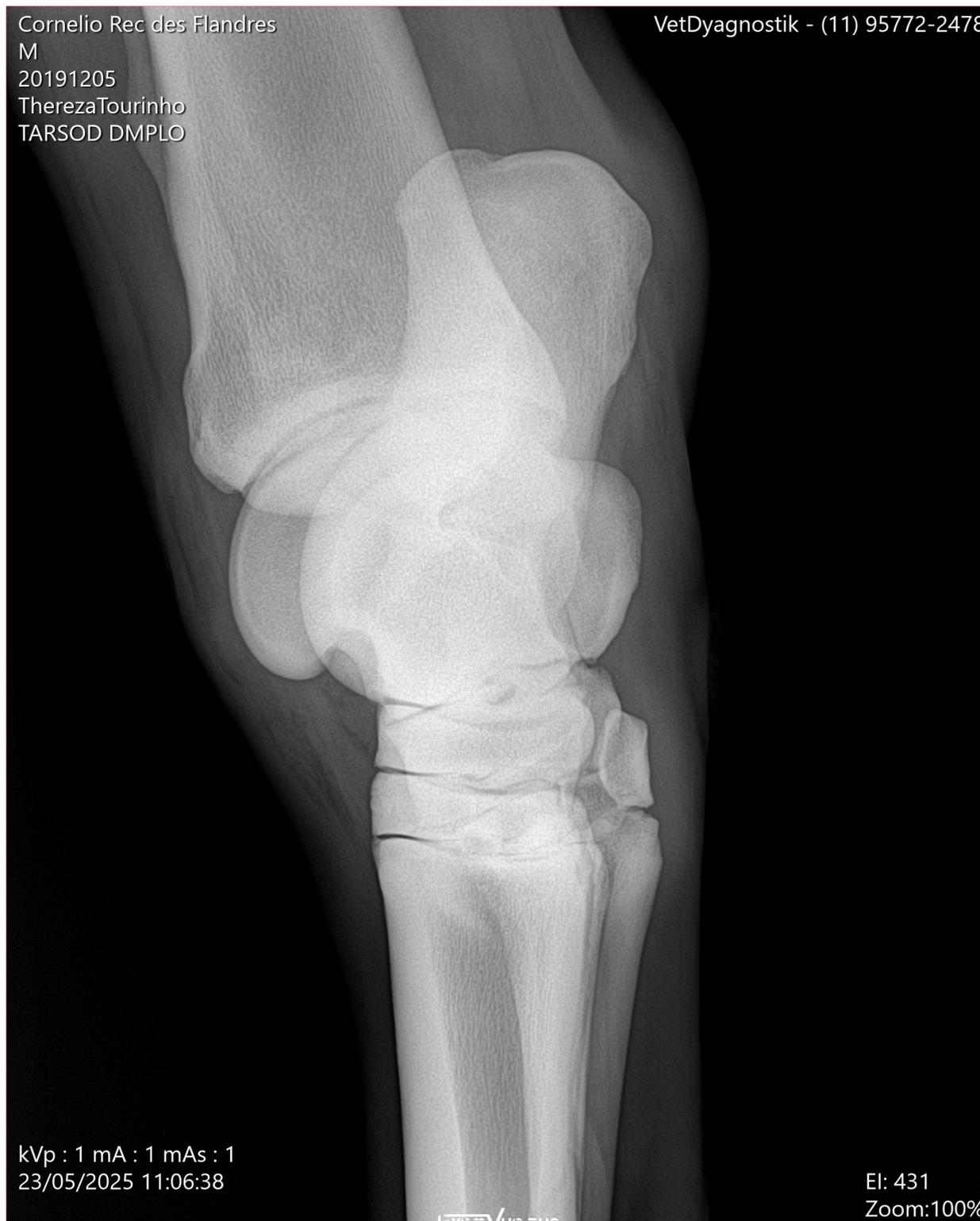

kVp : 1 mA : 1 mAs : 1
23/05/2025 11:06:38

EI: 431
Zoom:100%

EXAMVIEW PLUS

LOTE: 05 MACHO



CORNÉLIO REC DES FLANDRES

CORNET OBOLENSKY X SIMONE METODO

EXAMES DE RAIIO X

Cornelio Rec des Flandres
M
20191205
TherezaTourinho
TARSOE DP

VetDyagnostik - (11) 95772-2478



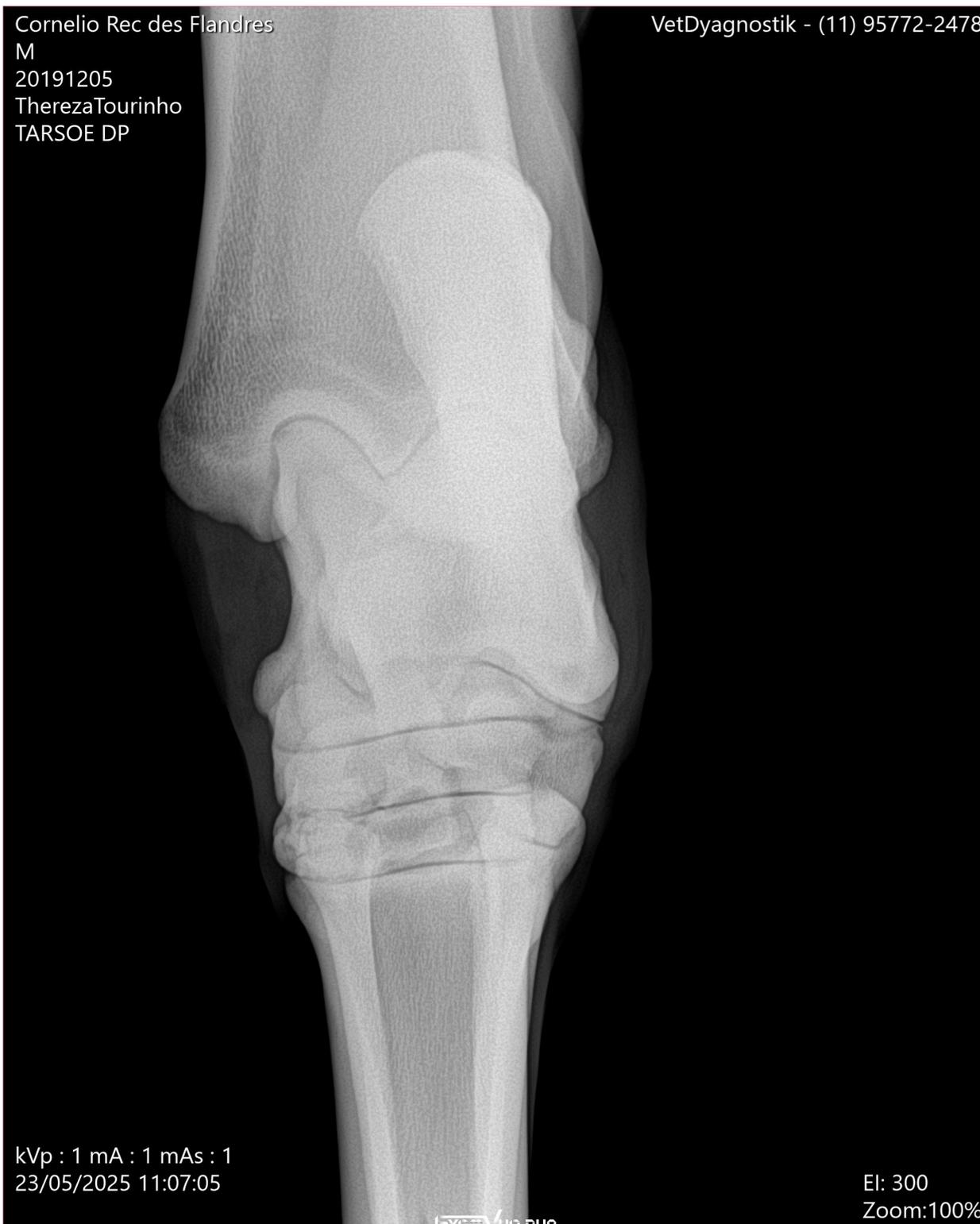

kVp : 1 mA : 1 mAs : 1
23/05/2025 11:07:05

El: 300
Zoom:100%

LOTE: 05 MACHO



CORNÉLIO REC DES FLANDRES

CORNET OBOLENSKY X SIMONE METODO

EXAMES DE RAIIO X



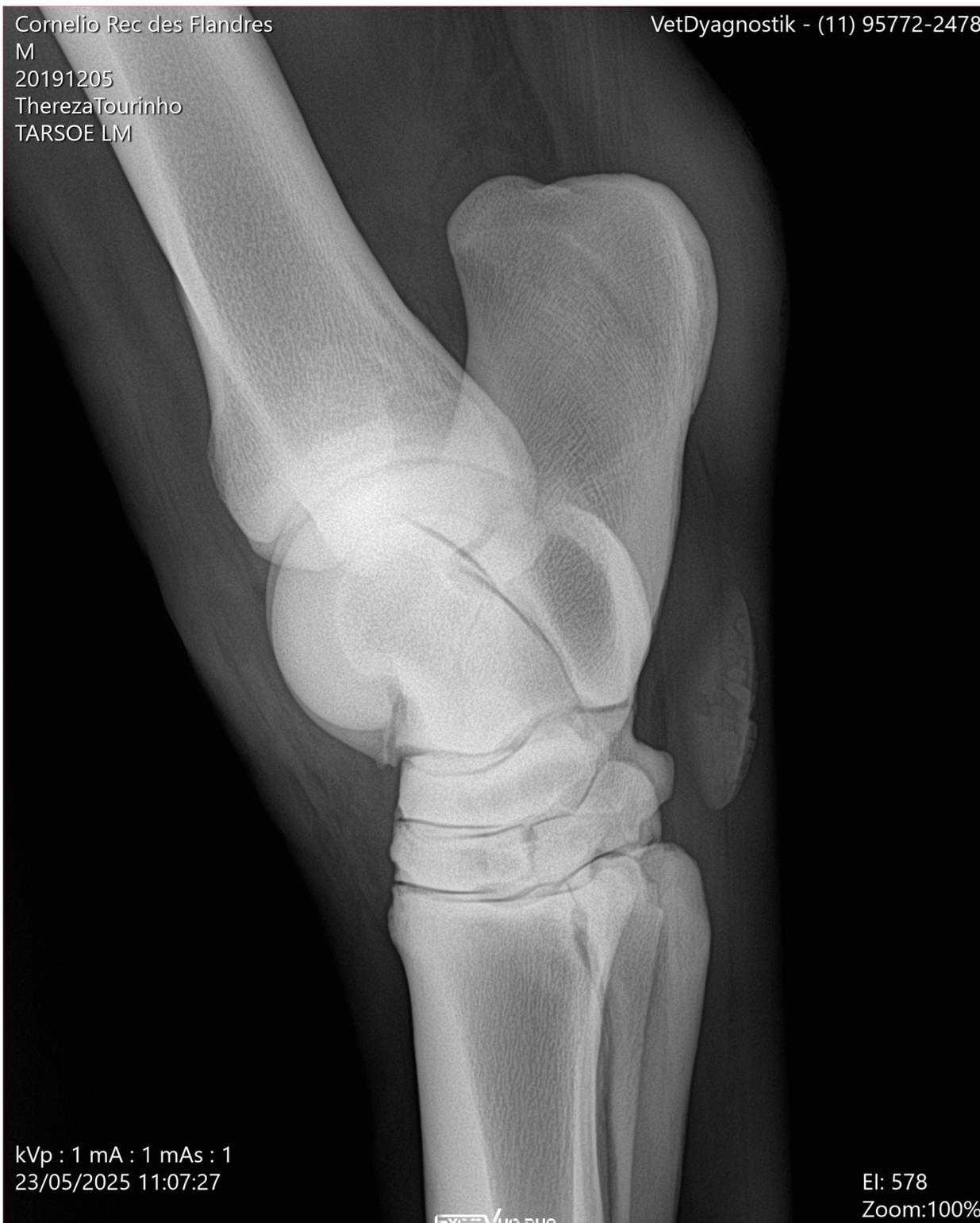

LOTE: 05 MACHO



CORNÉLIO REC DES FLANDRES

CORNET OBOLENSKY X SIMONE METODO

EXAMES DE RAIOS X

Cornelio Rec des Flandres

M

20191205

TherezaTourinho

TARSOE DLPMO

VetDyagnostik - (11) 95772-2478

kVp : 1 mA : 1 mAs : 1
23/05/2025 11:07:49

EI: 426
Zoom:100%

EXAMINAR VUE D'UN



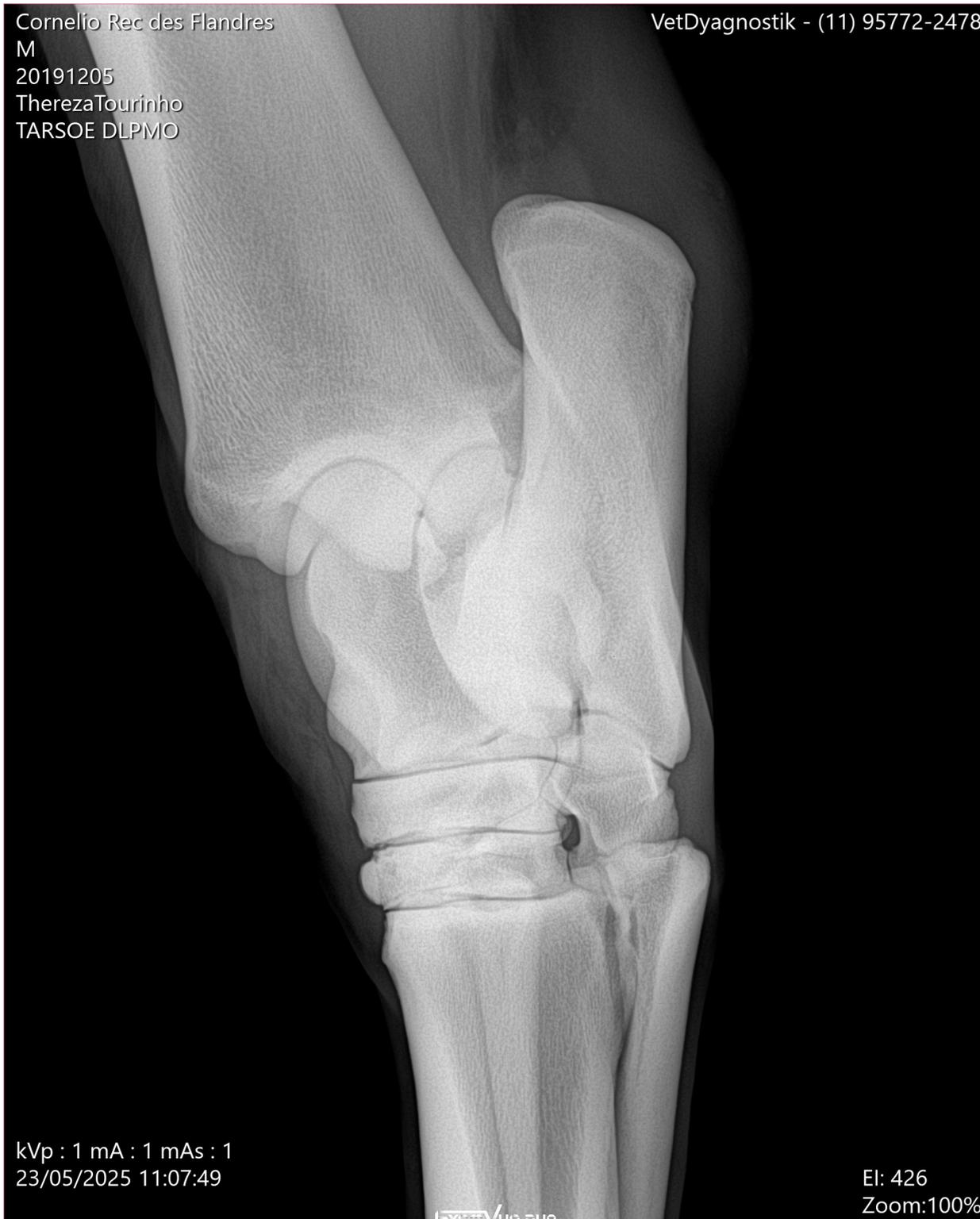

LOTE: 05 MACHO



CORNÉLIO REC DES FLANDRES

CORNET OBOLENSKY X SIMONE METODO

EXAMES DE RAIOS X

Cornelio Rec des Flandres
M
20191205
TherezaTourinho
TARSOE DMPLO

VetDyagnostik - (11) 95772-2478



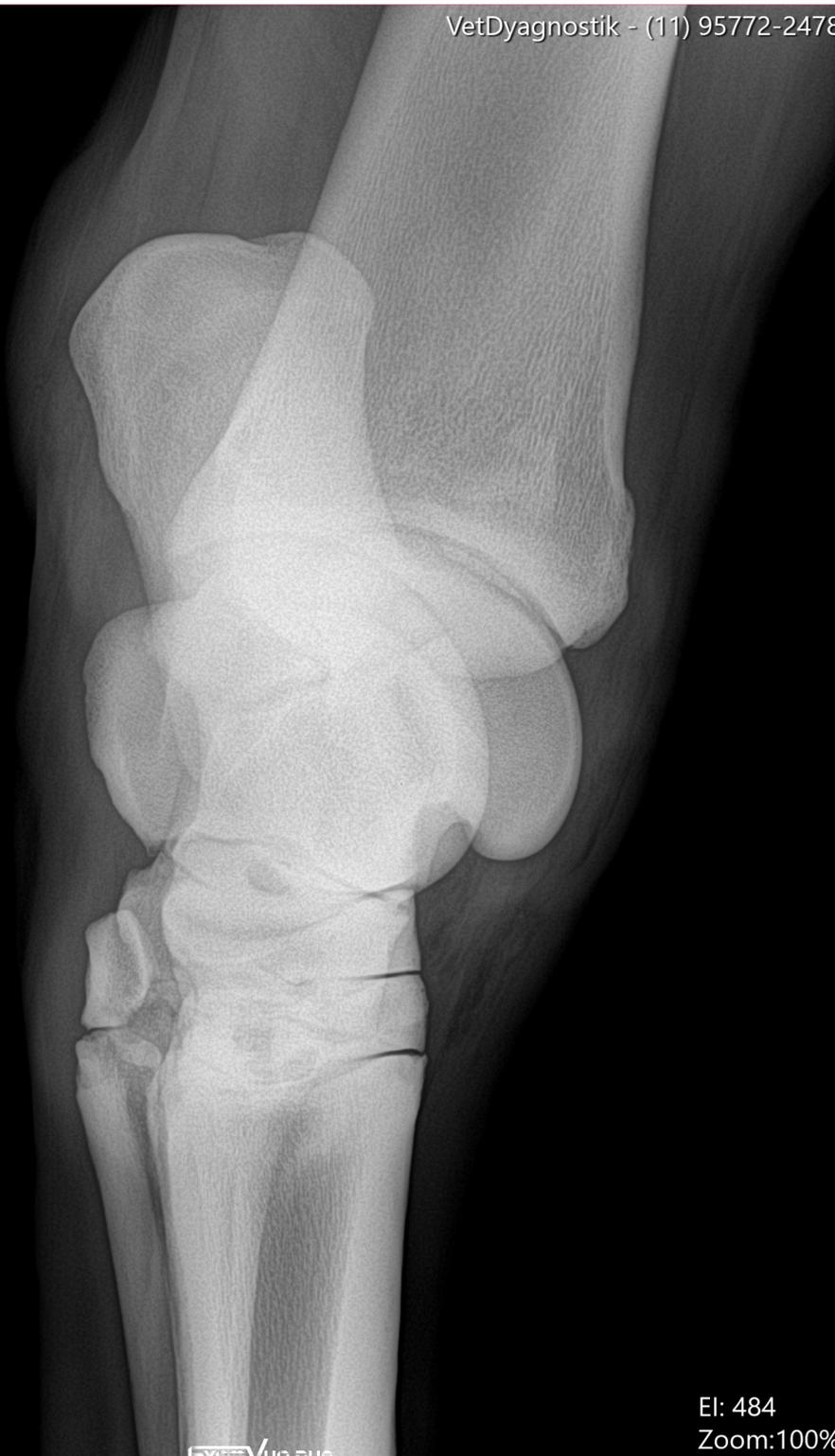

kVp : 1 mA : 1 mAs : 1
23/05/2025 11:08:20

EI: 484
Zoom:100%

LOTE: 05 MACHO



CORNÉLIO REC DES FLANDRES

CORNET OBOLENSKY X SIMONE METODO

EXAMES DE RAIIO X

Cornelio Rec des Flandres
M
20191205
TherezaTourinho
FEMOROTIBIOPATE LM

VetDyagnostik - (11) 95772-2478

kVp : 1 mA : 1 mAs : 1
23/05/2025 11:09:22

EI: 585
Zoom:100%

LOTE: 05 MACHO



CORNÉLIO REC DES FLANDRES

CORNET OBOLENSKY X SIMONE METODO

EXAMES DE RAIOS X

Cornelio Rec des Flandres
M
20191205
TherezaTourinho
FEMOROTIBIOPATD LM

VetDyagnostik - (11) 95772-2478



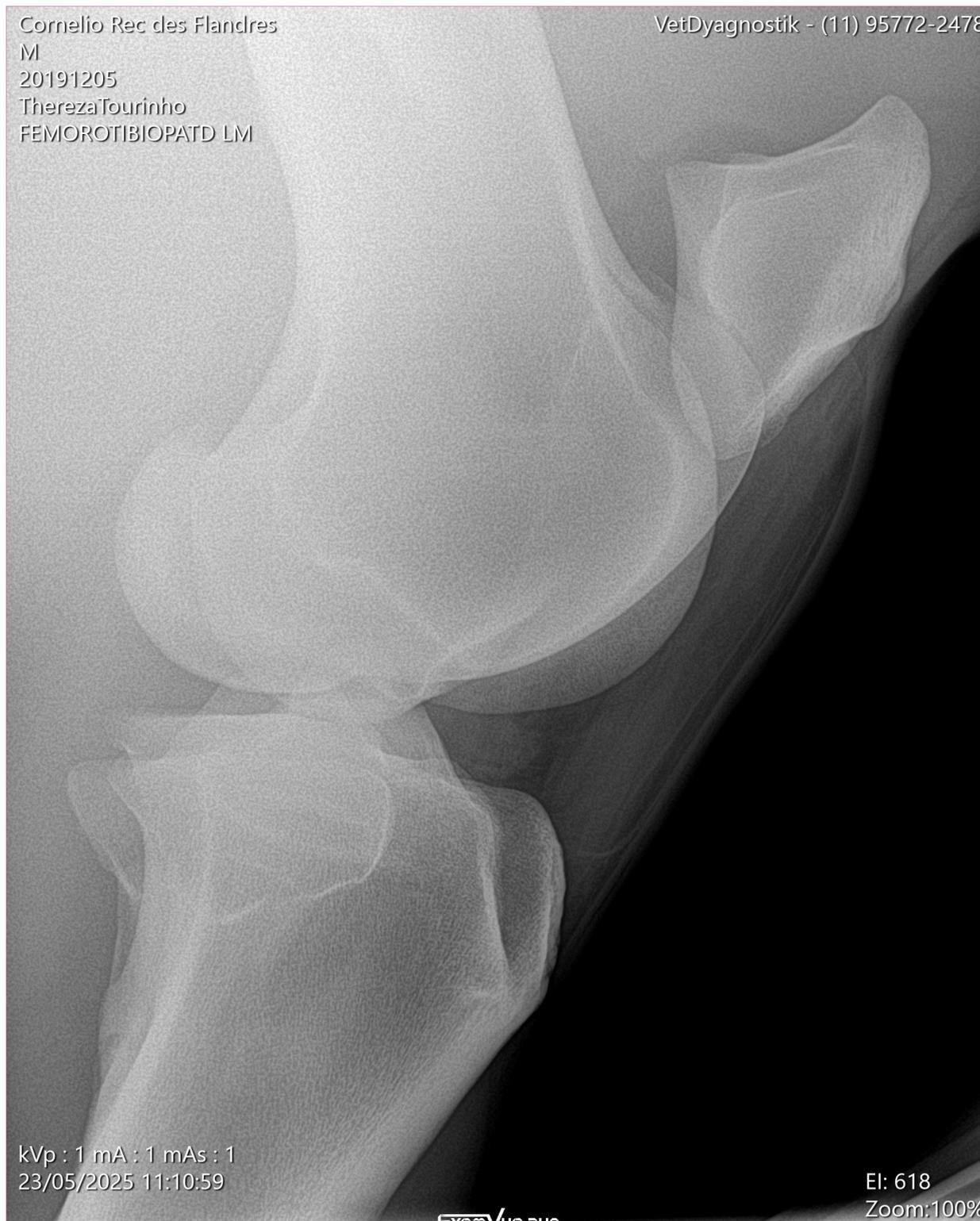

kVp : 1 mA : 1 mAs : 1
23/05/2025 11:10:59

EI: 618
Zoom:100%

LOTE: 05 MACHO



CORNÉLIO REC DES FLANDRES

CORNET OBOLENSKY X SIMONE METODO

EXAMES DE RAIOS X

Cornelio Rec des Flandres
M
20191205
TherezaTourinho
FEMOROTIBIOPATD CDCR

VetDyagnostik - (11) 95772-2478

kVp : 1 mA : 1 mAs : 1
23/05/2025 11:12:04

EI: 999
Zoom:100%

LOTE: 05 MACHO



CORNÉLIO REC DES FLANDRES

CORNET OBOLENSKY X SIMONE METODO

EXAMES DE RAIOS X

Cornelio Rec des Flandres
M
20191205
TherezaTourinho
FEMOROTIBIOPATE CDCR

VetDyagnostik - (11) 95772-2478

kVp : 1 mA : 1 mAs : 1
23/05/2025 11:13:37

EI: 974
Zoom:100%

CORNÉLIO REC DES FLANDRES

CORNET OBOLENSKY X SIMONE METODO

Laudo Radiográfico

Animal: Cornélio Rec des Flandres **Idade:** 05/12/2019 **Sexo:** Masculino
Espécie: Equina **Local:** Hs Catherine **Raça:** BH
Interessado: Hs Umburanas **Data:** 23/05/2025

Casco do membro torácico direito (DP, LM e Skyline)

- Discreta área de aumento de radiopacidade em topografia de cartilagem alar lateral e medial – Mineralização de cartilagem alar bilateral;
- Discreta a moderada irregularidade e aumento de canais do bordo solear da 3ª falange – Osteíte podal;
- Discreto aumento de diâmetro e radiotransparência de 5 invaginações sinoviais da região medular do sesamoide distal – Sesamoidite.

Casco do membro torácico esquerdo (DP, LM e Skyline)

- Discreta área de aumento de radiopacidade em topografia de cartilagem alar lateral e medial – Mineralização de cartilagem alar bilateral;
- Discreta a moderada irregularidade e aumento de canais do bordo solear da 3ª falange – Osteíte podal;
- Discreto aumento de diâmetro e radiotransparência de 6 invaginações sinoviais da região medular do sesamoide distal – Sesamoidite.

Articulação metacarpofalangeana do membro torácico direito (LM, DLPMo e DMPLo)

- Discreta proliferação osteofítica periarticular na face dorsomedial, epífise proximal da 1ª falange – Degeneração articular;
- Discretas áreas lineares de aumento de radiotransparência na região abaxial e apical, com irregularidade do bordo abaxial, do sesamoide proximal medial – Sesamoidite.

Articulação metacarpofalangeana do membro torácico esquerdo (LM, DLPMo e DMPLo)

- Discreta proliferação osteofítica periarticular na face dorsomedial e dorsolateral, epífise proximal da 1ª falange – Degeneração articular;
- Discreto enteseófito na face dorsolateral, diáfise média da 2ª falange – Enteseopatia?
- Discretas áreas lineares de aumento de radiotransparência na região abaxial e apical, com irregularidade do bordo abaxial, do sesamoide proximal medial – Sesamoidite.

CORNÉLIO REC DES FLANDRES

CORNET OBOLENSKY X SIMONE METODO

Articulação metatarsofalangeana do membro pélvico direito (LM, DLPMo e DMPLo)

- Pequena área de aumento de radiopacidade, de bordos parcialmente definidos, adjacente à face dorsal, epífise proximal da 1ª falange – Fragmento osteocondral de osteocondrite dissecante (OCD)?
- Discretas áreas lineares de aumento de radiotransparência na região apical e abaxial dos sesamoides proximais – Sesamoidite.

Articulação metatarsofalangeana do membro pélvico esquerdo (LM, DLPMo e DMPLo)

- Discretas áreas lineares de aumento de radiotransparência na região apical e abaxial dos sesamoides proximais – Sesamoidite.

Articulação do tarso direito (DP, LM, DLPMo e DMPLo)

- Discreto remodelamento ósseo na face dorsolateral, epífise proximal do metatarsiano principal – Degeneração articular.

Articulação do tarso esquerdo (DP, LM, DLPMo e DMPLo)

- Discreta proliferação osteofítica periarticular na face dorsolateral, epífise proximal do metatarsiano principal – Degeneração articular.

Articulação femorotibiopatelar direita (LM e CdCr)

- Discreto remodelamento na face medial, epífise proximal da tíbia – Degeneração articular.

Articulação femorotibiopatelar esquerda (LM e CdCr)

- Discreto remodelamento na face medial, epífise proximal da tíbia – Degeneração articular.

São Paulo, 23 de maio de 2025




Guilherme Kubo
Médico Veterinário
CRMV-SP 15804

LOTE: 05

MACHO

CORNÉLIO REC DES FLANDRES



CORNET OBOLENSKY X SIMONE METODO

- Cornelio - Thereza

Animal:	3133 - Cornelio	Peso:	
Espécie:	Equina	Sexo:	Macho
Raça:	BH	Idade:	5 anos, 5 meses, 30 dias
Pelagem:	Tordilha	Chip:	-
Responsável:	22 - Thereza de Almeida G. Tourinho (CPF: 173.334.568-03)		
Endereço:	Rua Visconde de Taunay 443, ap 181 - Vila Cruzeiro - São Paulo/SP		

Por Camila de Jesus Oliveira em 04/06 12:05

Relatório de Atendimento

No dia 02/01/2025, foi realizada endoscopia do Cornelio pois ele apresentava sons audíveis de ronco durante os exercícios.

Observações quanto à passagem do endoscópio: Nada digno de nota;

Meato nasal ventral esquerdo: Nada digno de nota;

Nasofaringe: Nada digno de nota;

Palato mole: Nada digno de nota;

Recesso faríngeo: Nada digno de nota;

Óstio das bolsas guturais: Nada digno de nota;

Epiglote, tipo e apresentação: Vasodilatação na epiglote;

Aritenoide, tipo e apresentação: Aritenoide esquerda com atrofia e pouca movimentação aos estímulos externos forçado, como slap teste, na passagem de ar ela se encontra com leve diminuição; Apresenta presença de fibra de capim na aritenoide direita.

Posição e movimento das cartilagens aritenóides animal em repouso: Moderada assimetria da cartilagem aritenoide esquerda, levando a uma incompleta abdução;

Observações gerais: No slap test dos dois lados, obtve-se resposta positiva das cartilagens aritenóides.

Diagnóstico endoscópico: Hemiplegia laringea unilateral Grau III;

LOTE: 05 MACHO



CORNÉLIO REC DES FLANDRES

CORNET OBOLENSKY X SIMONE METODO



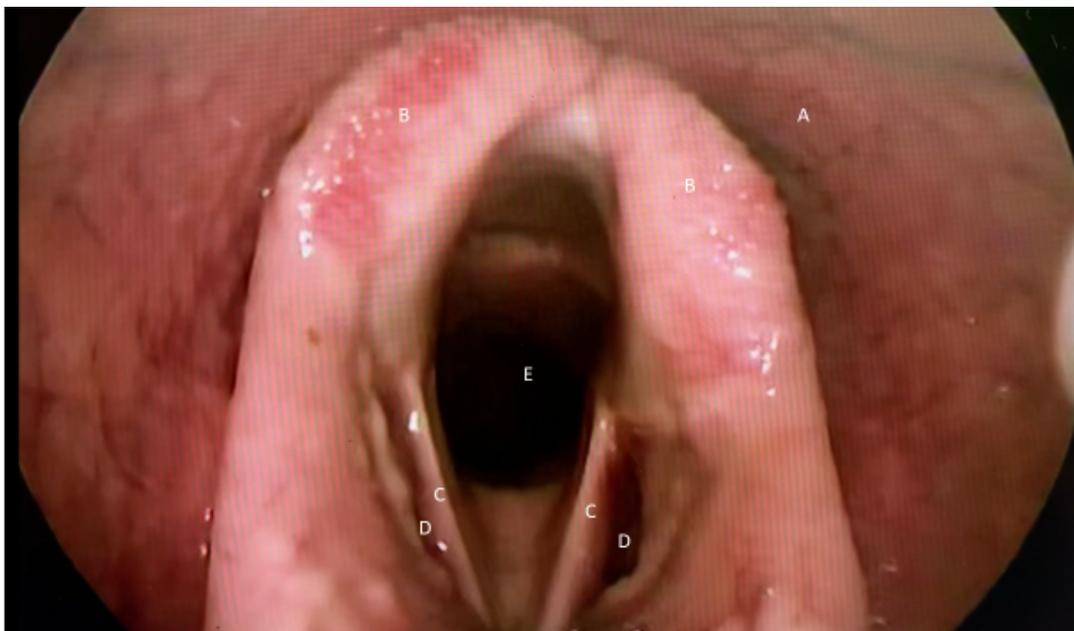

Descrição -

A: Entrada do esôfago

B: Cartilagem aritenoides

C: Cordas vocais

D: Ventrículos

E: Rima glótica



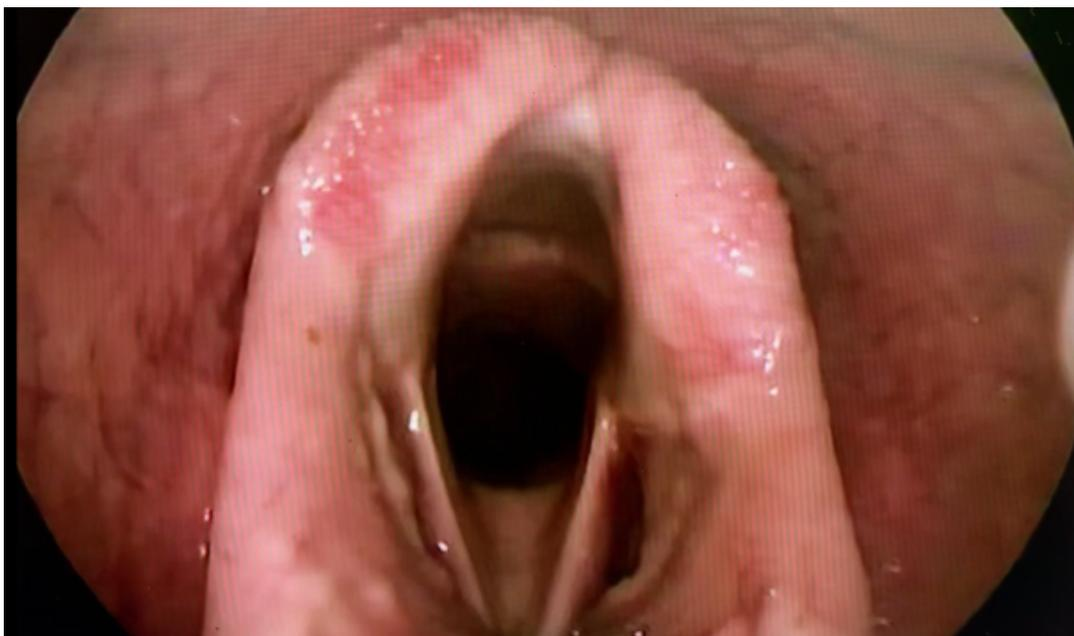

LOTE: 05 MACHO

CORNÉLIO REC DES FLANDRES

CORNET OBOLENSKY X SIMONE METODO



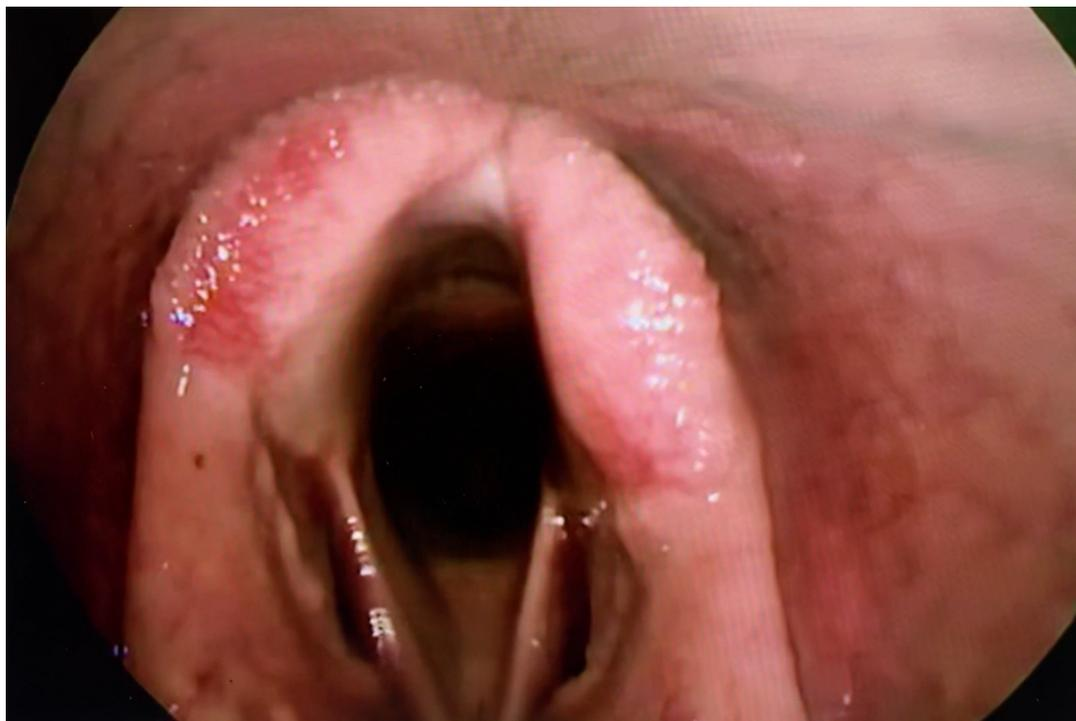

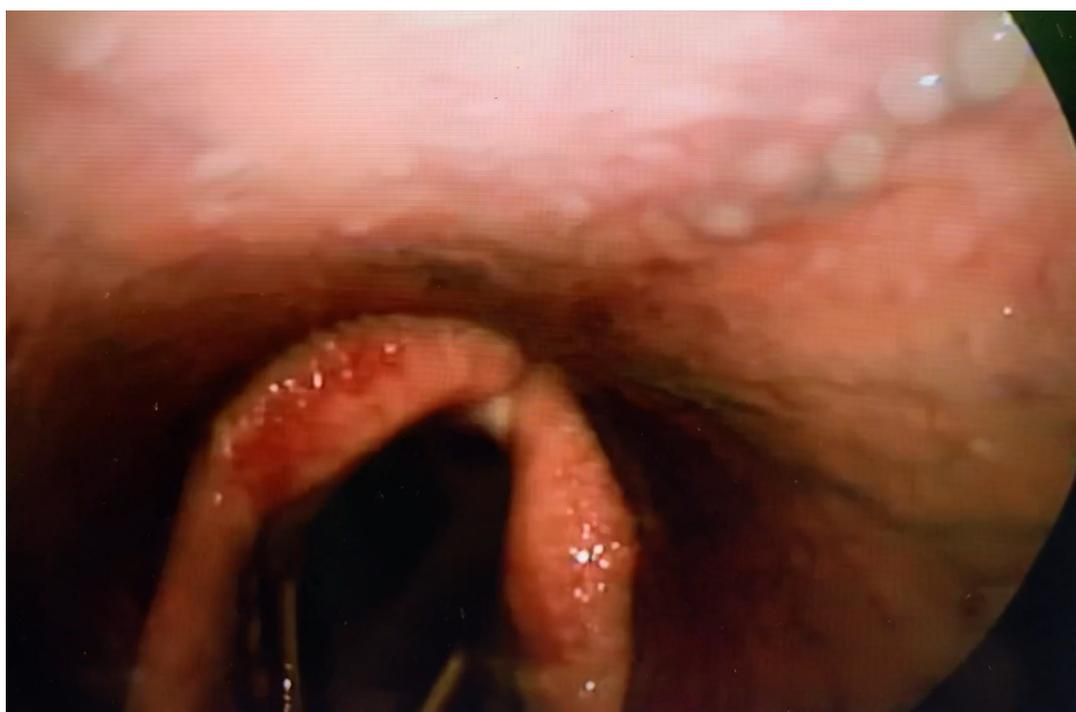

LOTE: 05 MACHO

CORNÉLIO REC DES FLANDRES

CORNET OBOLENSKY X SIMONE METODO



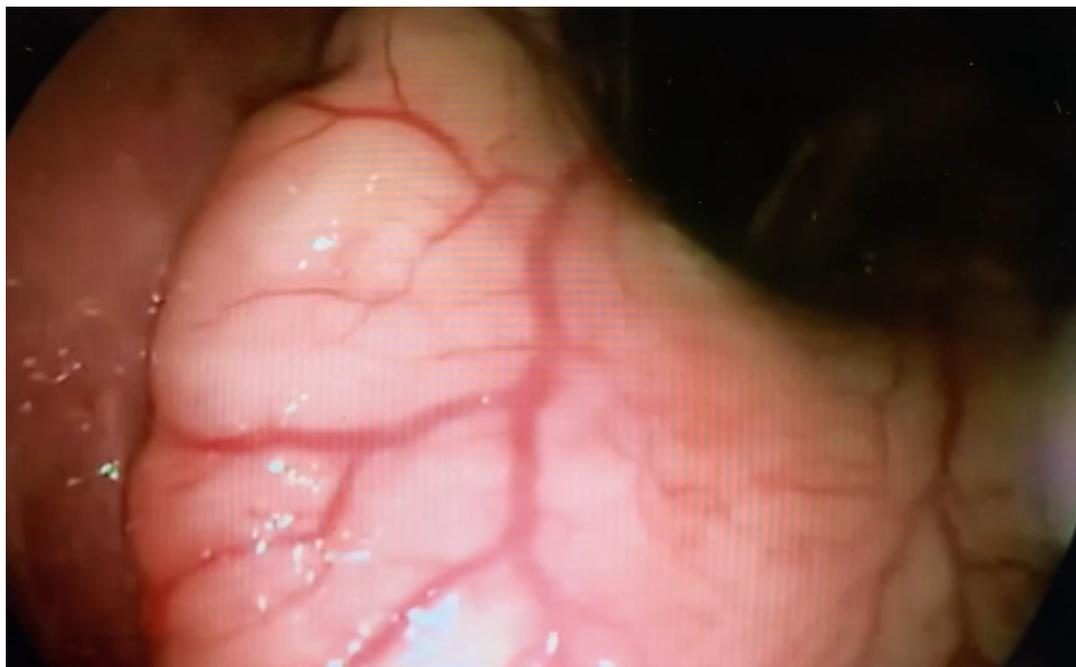

Camila de Jesus Oliveira

Médica Veterinária CRMV-BA 5501

LOTE: 05 **MACHO**

CORNÉLIO REC DES FLANDRES



CORNET OBOLENSKY X SIMONE METODO

TERMOS E CONDIÇÕES

Cada exame clínico e toda avaliação de inspeção tem resultado no momento que é realizado. Alterações radiológicas descritas no laudo referem-se àquelas consideradas relevantes pelos veterinários responsáveis pela realização do exame. Todas imagens estão disponíveis para avaliação prévia dos médicos veterinários particulares.

Os animais do leilão que acontecerá na Sociedade Hípica Brasileira - Rio de Janeiro, vão estar disponíveis para avaliação veterinária mediante agendamento no Haras Catherine em São Roque até o dia 15/06/2025.

Este exame não é uma pesquisa que aborda as capacidades do cavalo como animal de esporte. Também é responsabilidade exclusiva do comprador se cobrir em termos de vícios estáveis, como exemplo aerofagia, coprofagia dentre outros que eventualmente podem não existir no momento da avaliação do animal na data registrada do exame.

Esse questionamento é realizado ao proprietário e divulgado juntamente ao histórico veterinário. O comprador deve estar ciente de que algumas doenças são sazonais, podendo não estar presente no momento da inspeção.

Exame clínico não inclui avaliação reprodutiva ou avaliação de aptidão reprodutiva de machos e fêmeas.

Cada comprador terá direito ao laudo radiológico e clínico do animal adquirido, que segue anexado as imagens oferecidas pela Next Generation, assim como o acervo de imagens radiológicas que podem ser enviados por e-mail ou WhatsApp.



APRESENTA



Haras
Umburanas