

LOTE: 02

FÊMEA



NEBRASKA TB

BALTIC VDL X CORDOBA TB

Exames de Raio X

200023, NEBRASKA TB
F
LEILAO NG



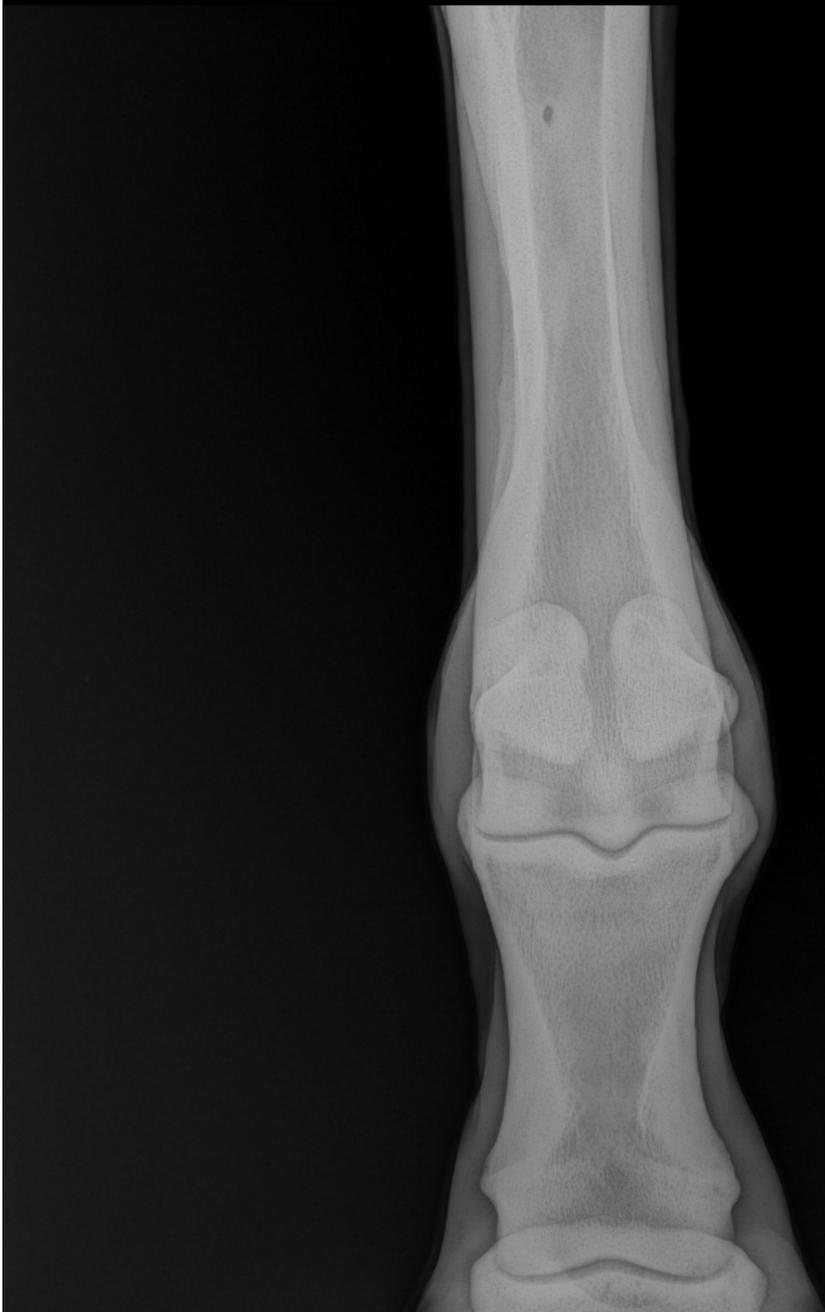

METACARPOFALANGEANA MAE
03.06.2025
14:51

RS CLINICA DE EQUINOS

LOTE: 02

FÊMEA



NEBRASKA TB

BALTIC VDL X CORDOBA TB

Exames de Raio X

200023, NEBRASKA TB

F

LEILAO NG



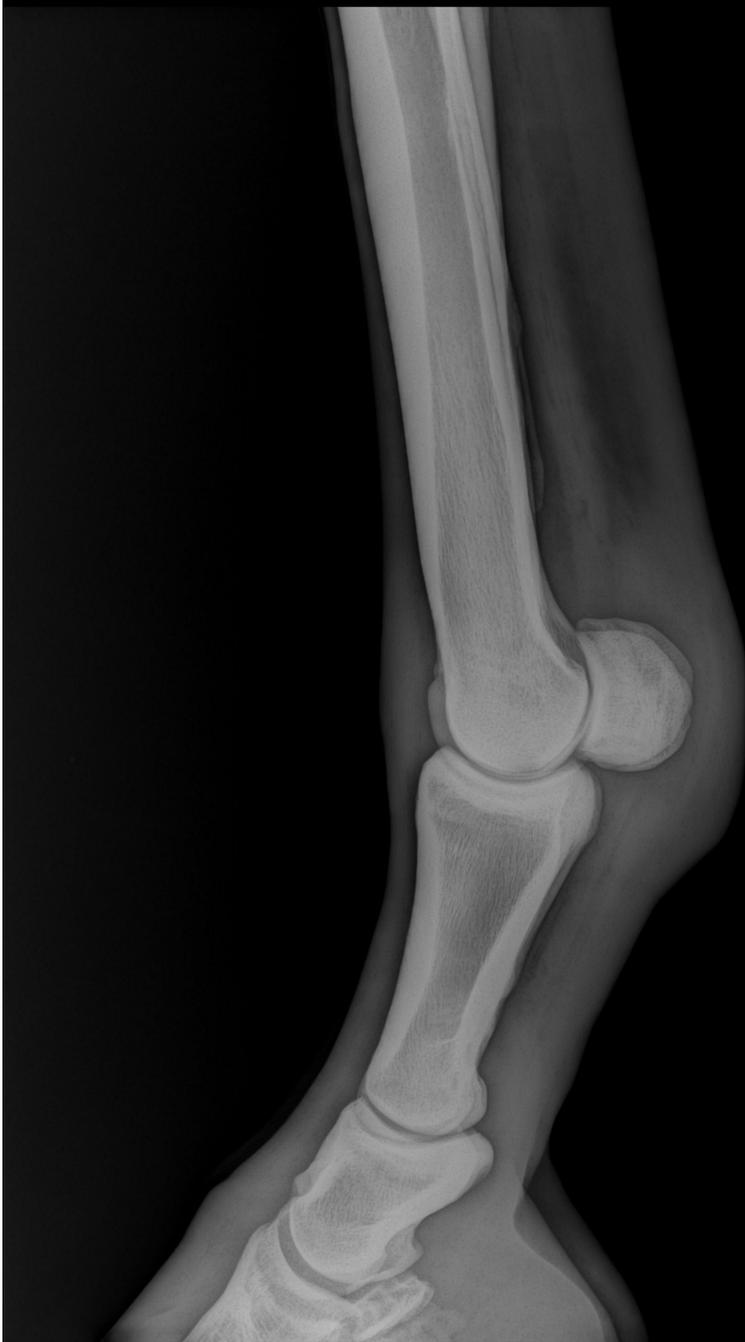

METACARPOFALANGEANA MAE

03.06.2025

14:52

RS CLINICA DE EQUINOS

LOTE: 02

FÊMEA



NEBRASKA TB

BALTIC VDL X CORDOBA TB

Exames de Raio X

200023, NEBRASKA TB

F

LEILAO NG



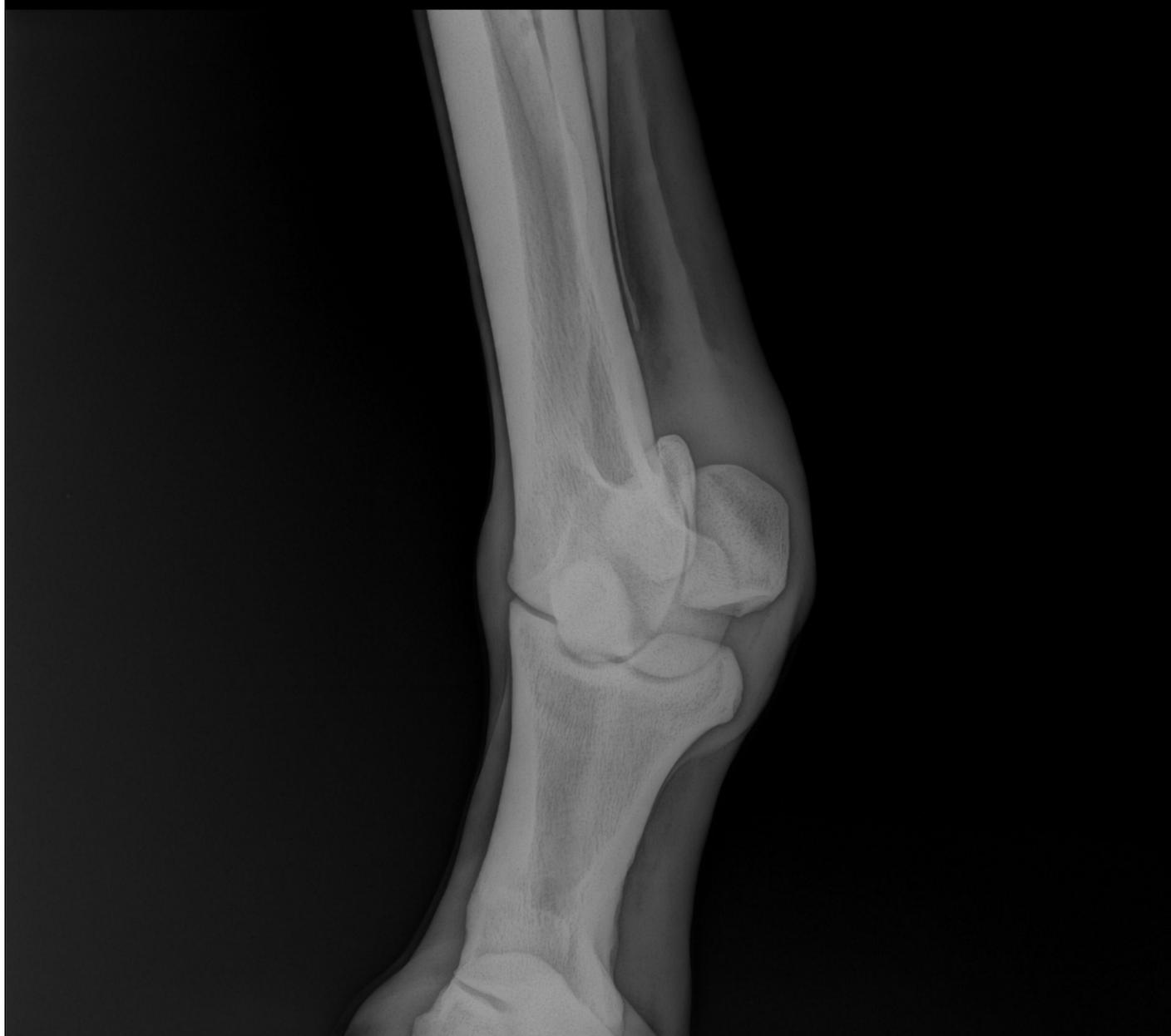

METACARPOFALANGEANA MAE

03.06.2025

14:52

RS CLINICA DE EQUINOS

LOTE: 02

FÊMEA



NEBRASKA TB

BALTIC VDL X CORDOBA TB

Exames de Raio X

200023, NEBRASKA TB
F
LEILAO NG



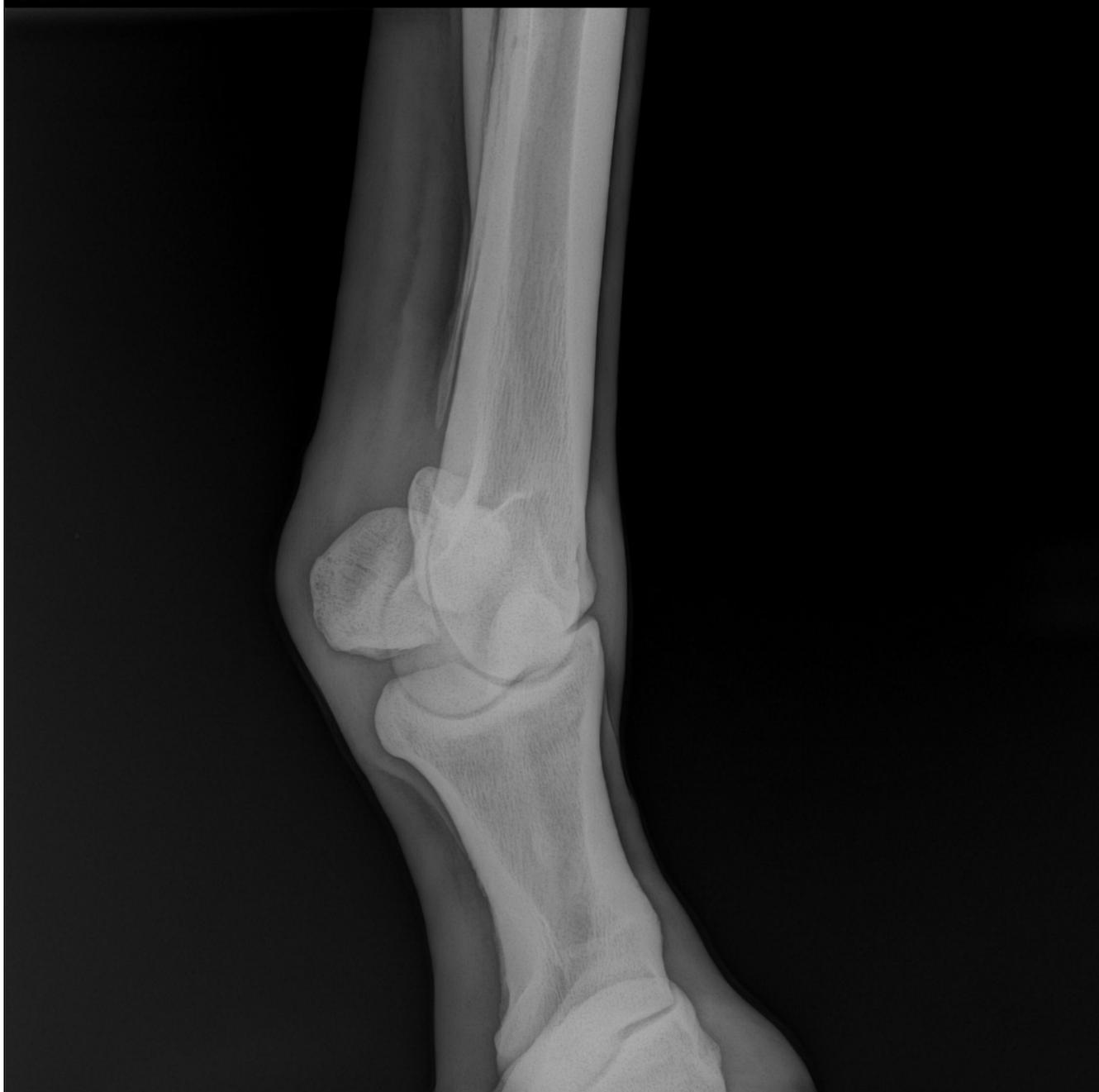

METACARPOFALANGEANA MAE
03.06.2025
14:53

RS CLINICA DE EQUINOS

LOTE: 02

FÊMEA



NEBRASKA TB

BALTIC VDL X CORDOBA TB

Exames de Raio X

200023, NEBRASKA TB

F

LEILAO NG



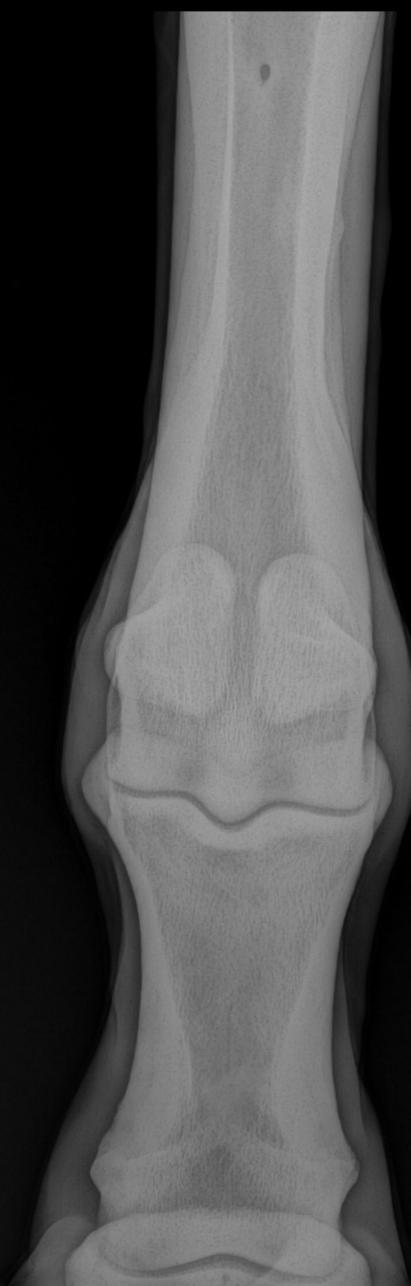

METACARPOFALANGEANA MAD

03.06.2025

14:53

RS CLINICA DE EQUINOS

LOTE: 02

FÊMEA



NEBRASKA TB

BALTIC VDL X CORDOBA TB

Exames de Raio X

200023, NEBRASKA TB
F
LEILAO NG



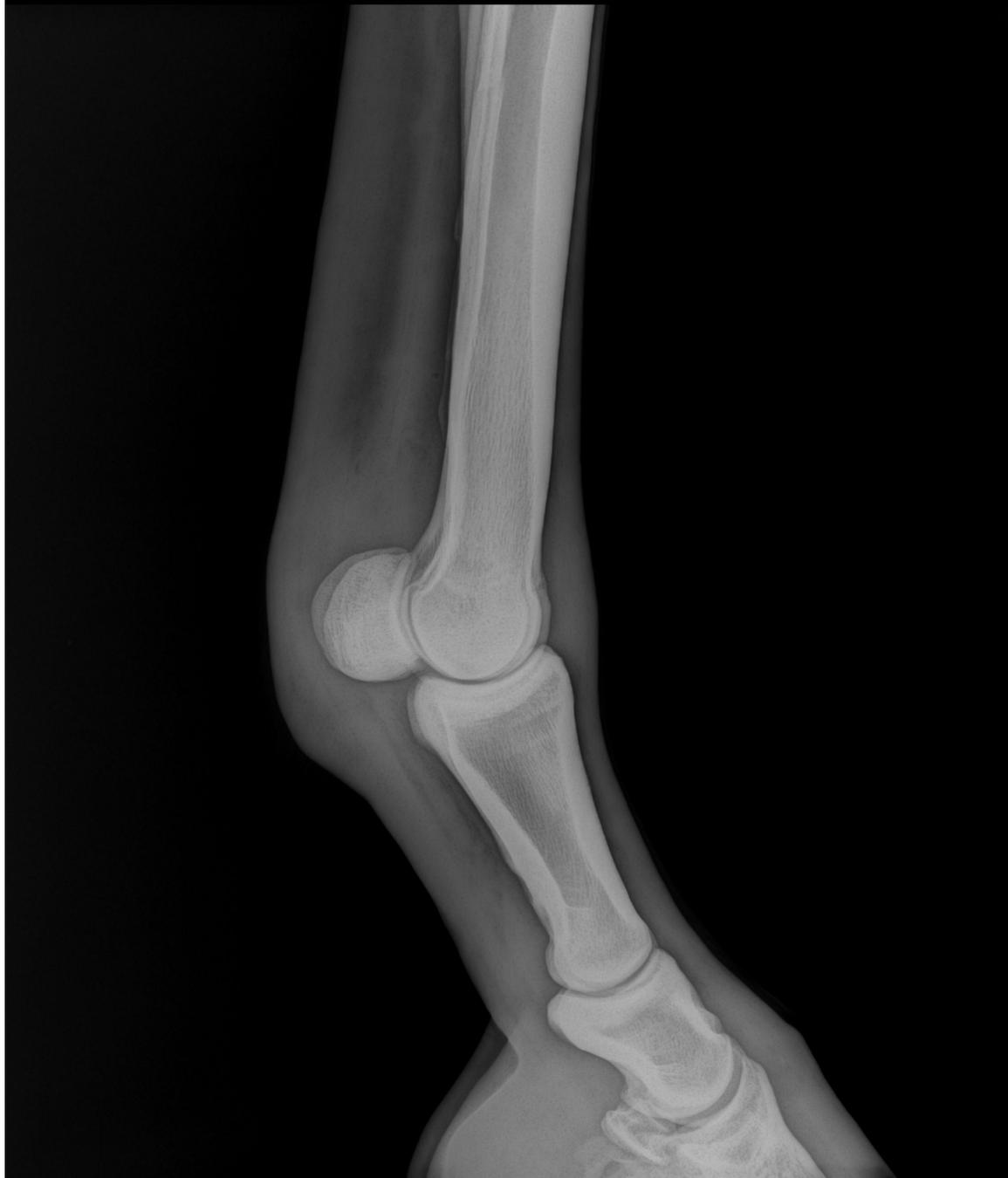

METACARPOFALANGEANA MAD
03.06.2025
14:54

RS CLINICA DE EQUINOS

LOTE: 02

FÊMEA



NEBRASKA TB

BALTIC VDL X CORDOBA TB

Exames de Raio X

200023, NEBRASKA TB

F

LEILAO NG



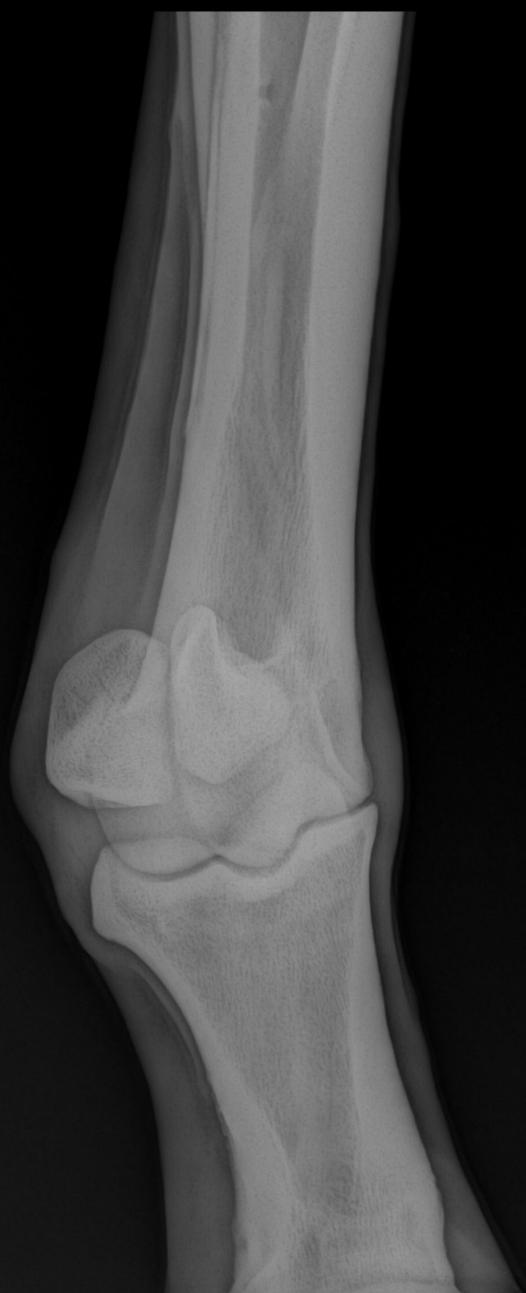

METACARPOFALANGEANA MAD

03.06.2025

14:54

RS CLINICA DE EQUINOS

LOTE: 02

FÊMEA



NEBRASKA TB

BALTIC VDL X CORDOBA TB

Exames de Raio X

200023, NEBRASKA TB

F

LEILAO NG



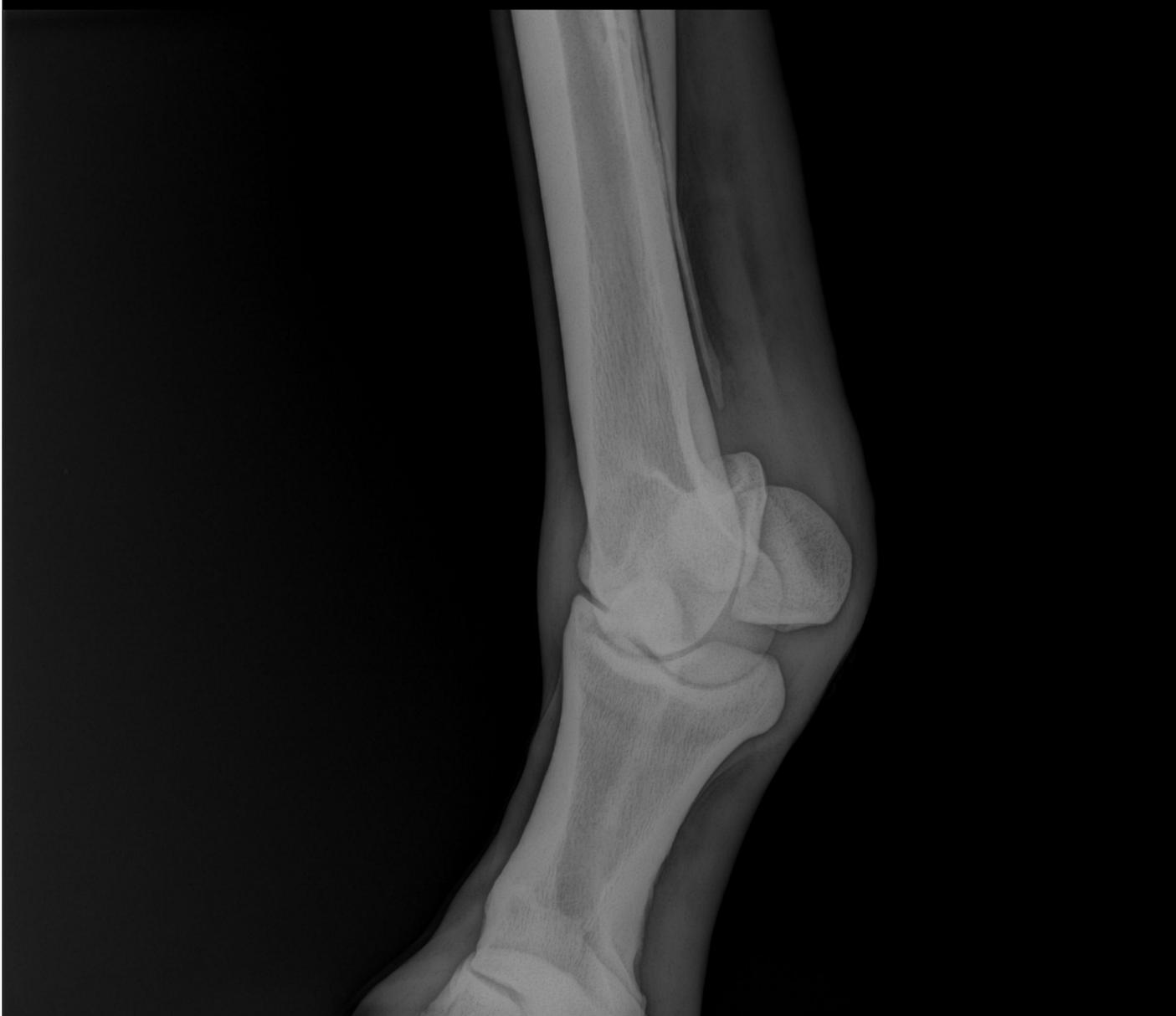

METACARPOFALANGEANA MAD

03.06.2025

14:55

RS CLINICA DE EQUINOS

LOTE: 02

FÊMEA



NEBRASKA TB

BALTIC VDL X CORDOBA TB

Exames de Raio X

200023, NEBRASKA TB
F
LEILAO NG



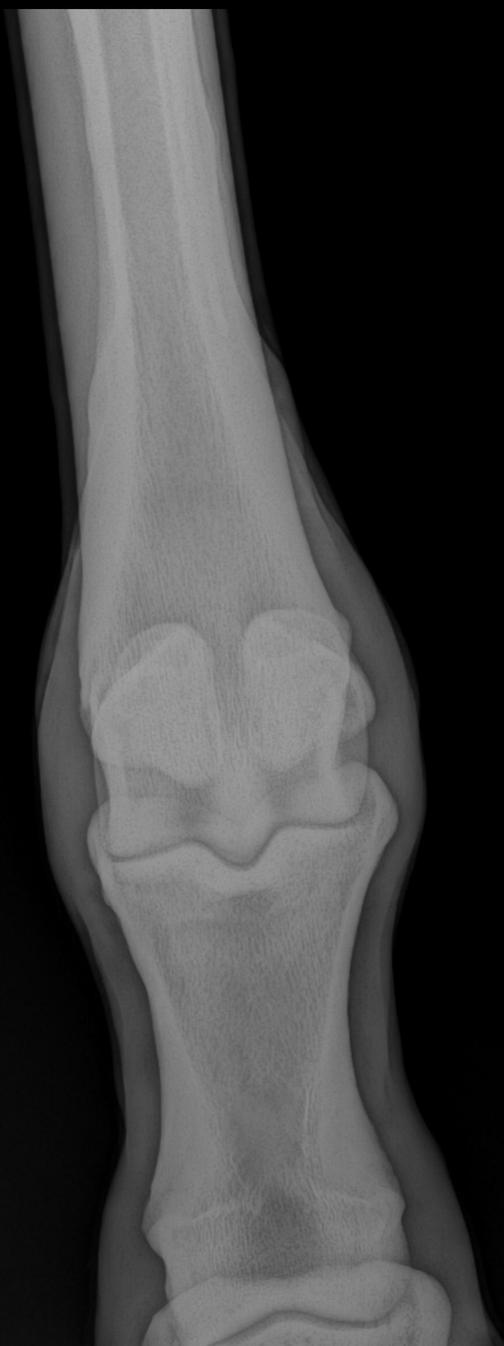

METATARSOFALANGEANA MPE
03.06.2025
14:56

RS CLINICA DE EQUINOS

LOTE: 02

FÊMEA



NEBRASKA TB

BALTIC VDL X CORDOBA TB

Exames de Raio X

200023, NEBRASKA TB
F
LEILAO NG



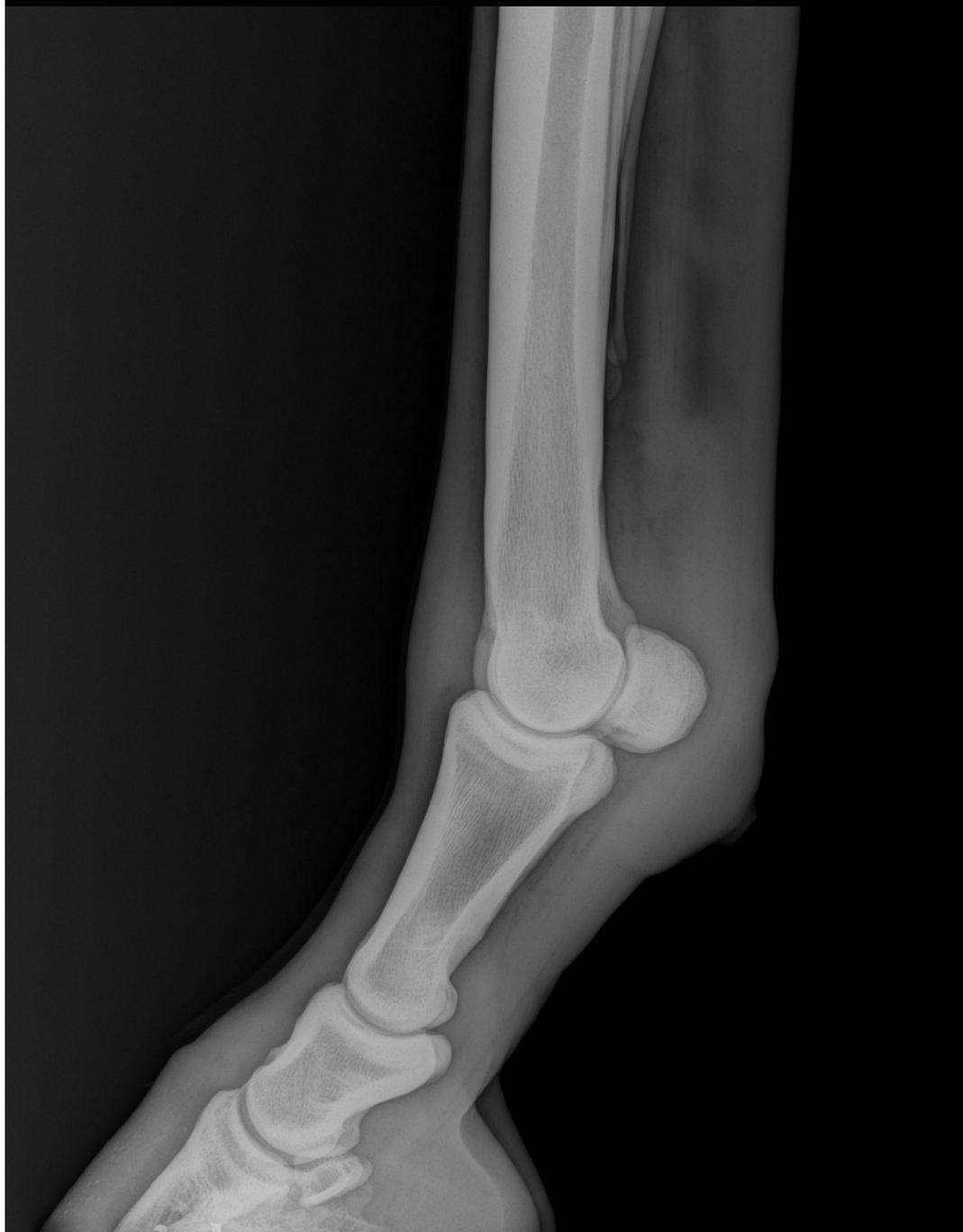

METATARSOFALANGEANA MPE
03.06.2025
14:59

LOTE: 02

FÊMEA



NEBRASKA TB

BALTIC VDL X CORDOBA TB

Exames de Raio X

200023, NEBRASKA TB
F
LEILAO NG



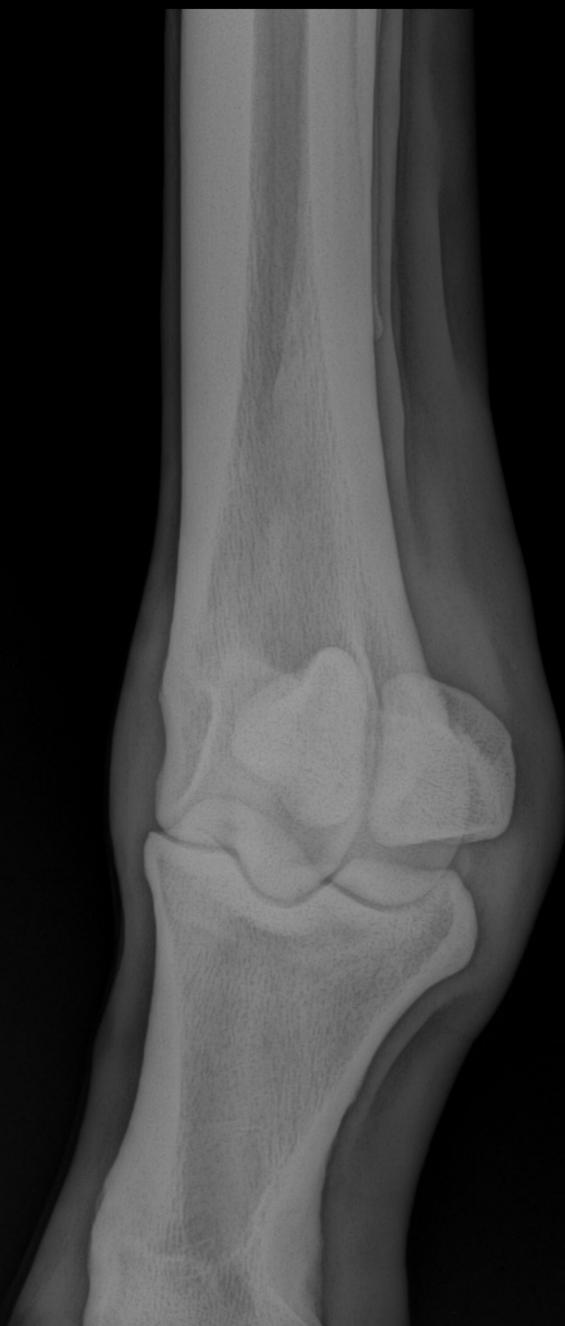

METATARSOFALANGEANA MPE
03.06.2025
14:59

LOTE: 02

FÊMEA



NEBRASKA TB

BALTIC VDL X CORDOBA TB

Exames de Raio X

200023, NEBRASKA TB
F
LEILAO NG



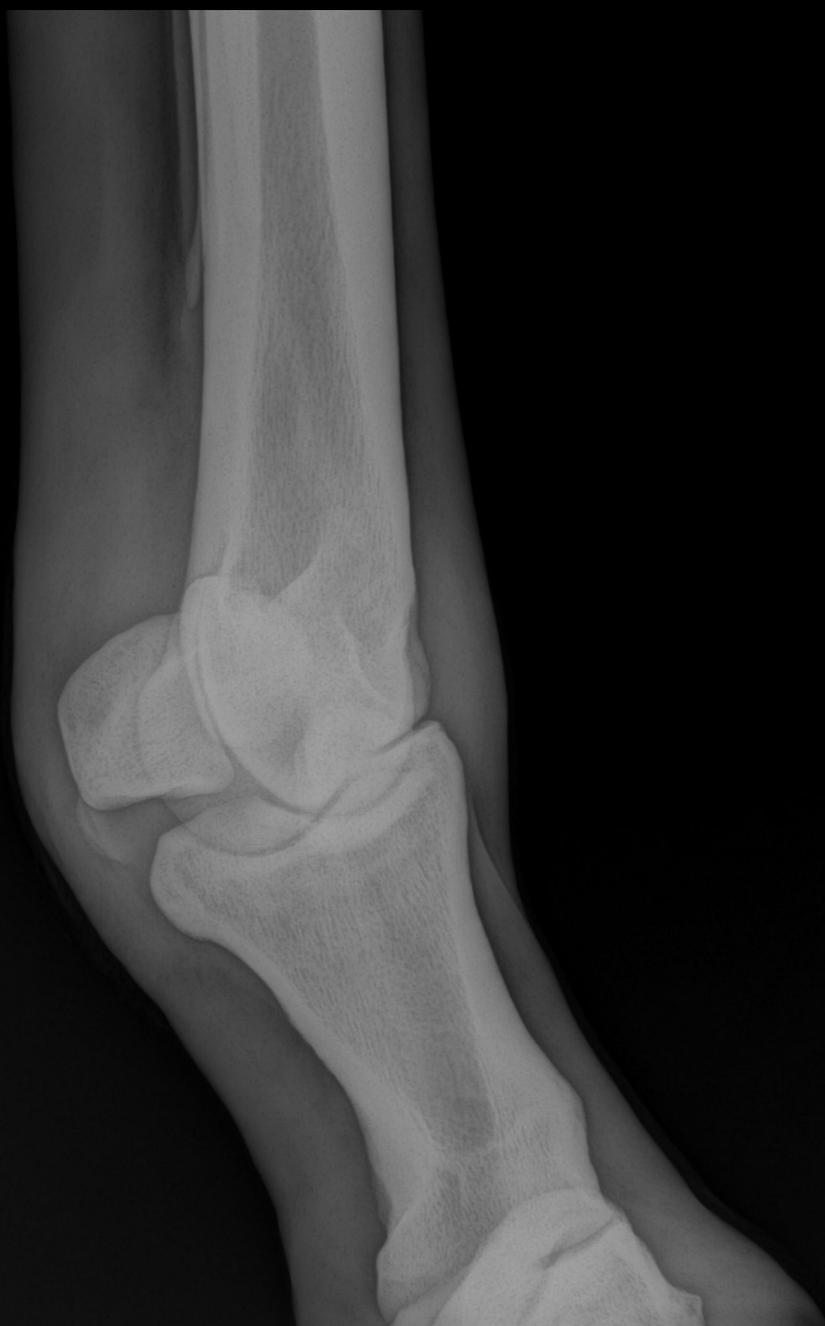

METATARSOFALANGEANA MPE
03.06.2025
14:59

RS CLINICA DE EQUINOS

LOTE: 02

FÊMEA



NEBRASKA TB

BALTIC VDL X CORDOBA TB

Exames de Raio X

200023, NEBRASKA TB
F
LEILAO NG



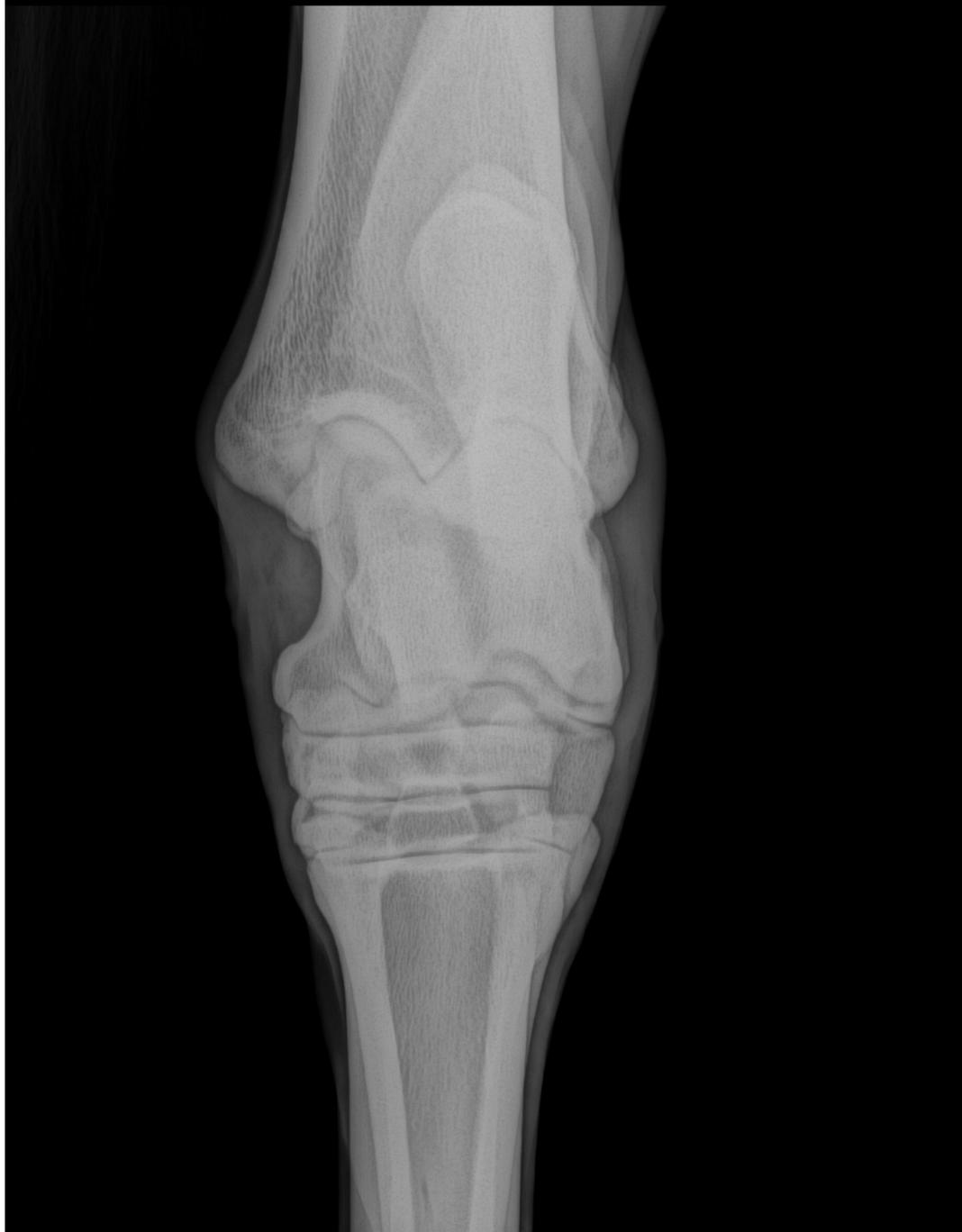

TARSO MPE
03.06.2025
15:00

RS CLINICA DE EQUINOS

LOTE: 02

FÊMEA



NEBRASKA TB

BALTIC VDL X CORDOBA TB

Exames de Raio X

200023, NEBRASKA TB
F
LEILAO NG



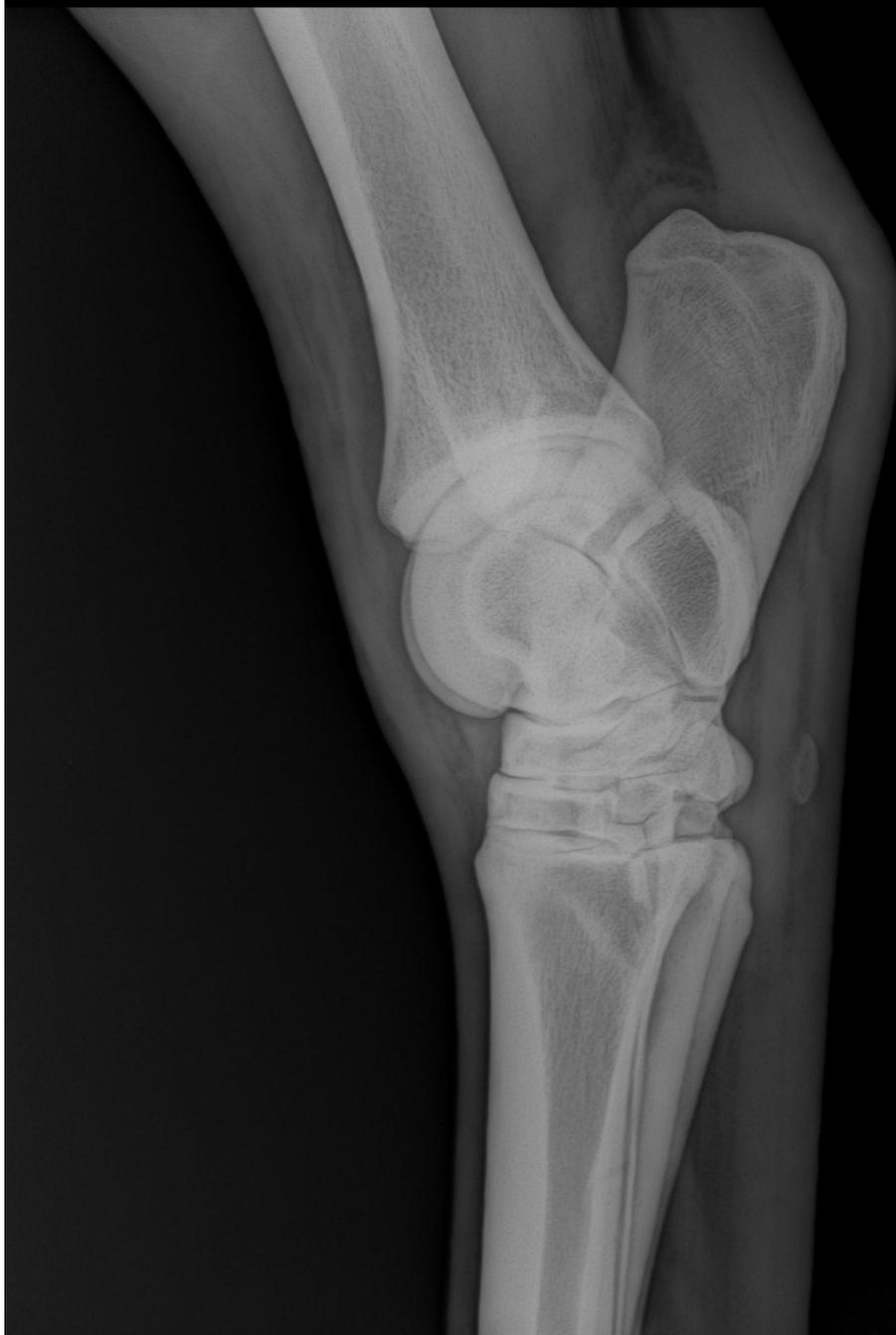

TARSO MPE
03.06.2025
15:00

RS CLINICA DE EQUINOS

LOTE: 02

FÊMEA



NEBRASKA TB

BALTIC VDL X CORDOBA TB

Exames de Raio X

200023, NEBRASKA TB
F
LEILAO NG



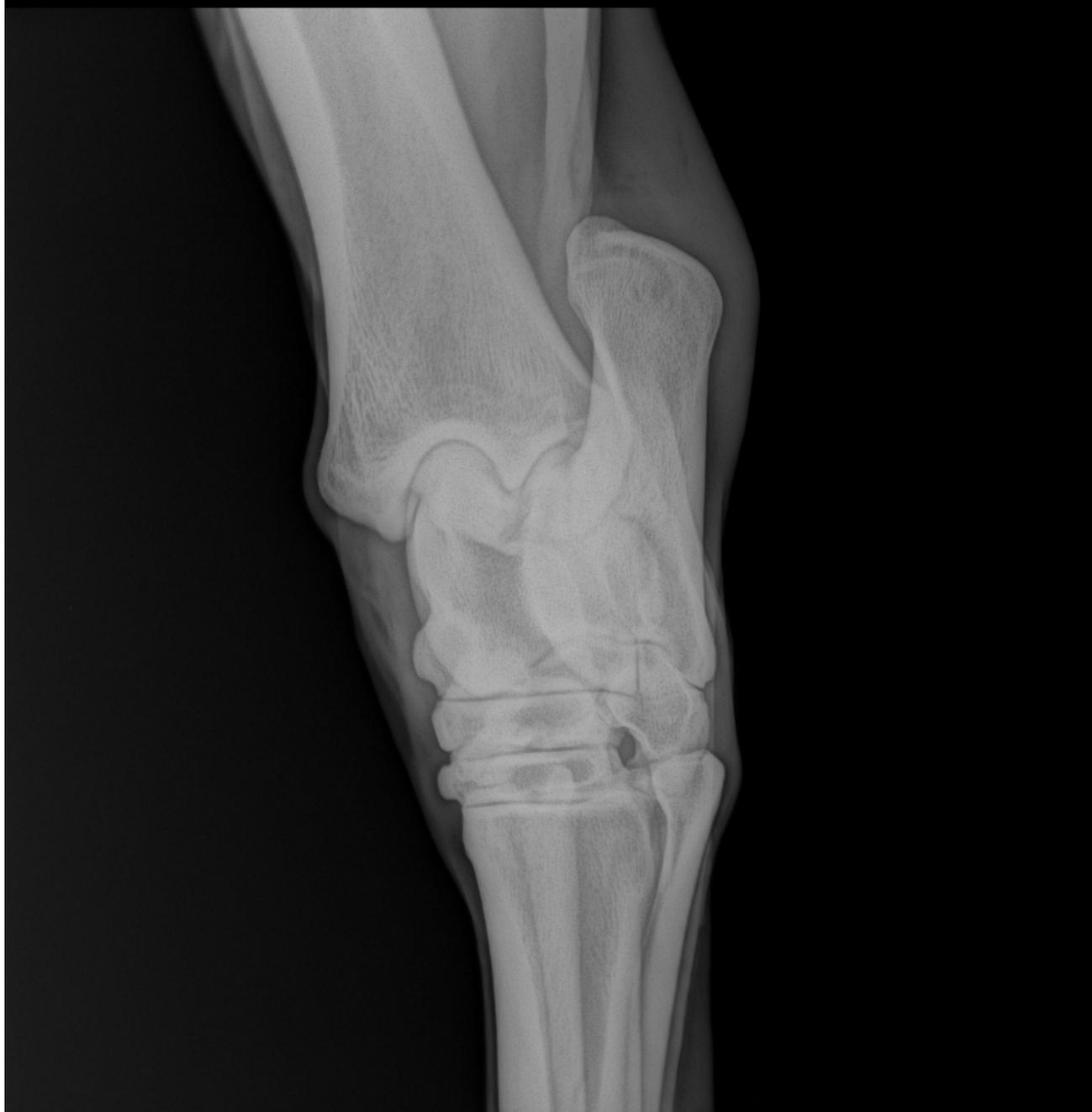

TARSO MPE
03.06.2025
15:00

RS CLINICA DE EQUINOS

LOTE: 02

FÊMEA

NEBRASKA TB

BALTIC VDL X CORDOBA TB

Exames de Raio X

200023, NEBRASKA TB
F
LEILAO NG



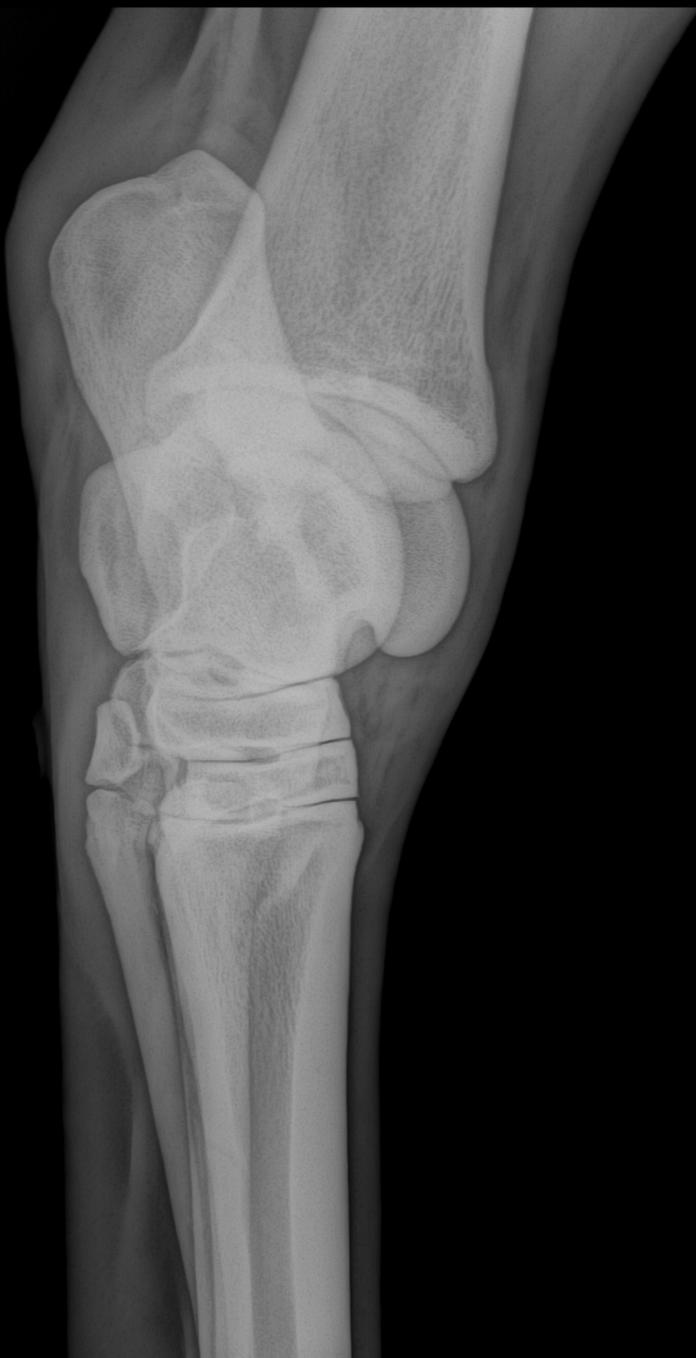

TARSO MPE
03.06.2025
15:01

RS CLINICA DE EQUINOS

LOTE: 02

FÊMEA



NEBRASKA TB

BALTIC VDL X CORDOBA TB

Exames de Raio X

200023, NEBRASKA TB
F
LEILAO NG



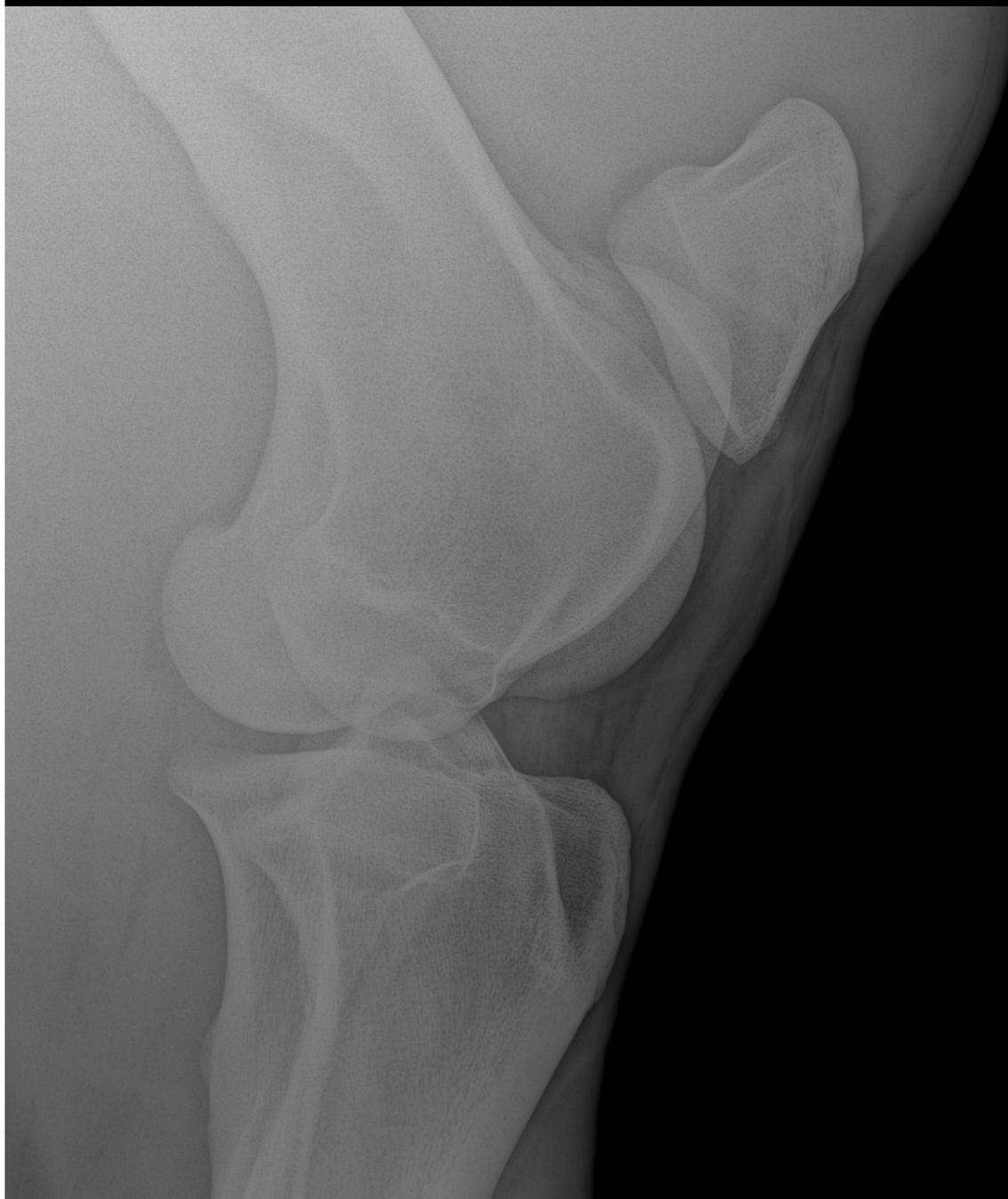

FEMOROTIBIOPATELAR MPE
03.06.2025
15:02

RS CLINICA DE EQUINOS

LOTE: 02

FÊMEA



NEBRASKA TB

BALTIC VDL X CORDOBA TB

Exames de Raio X

200023, NEBRASKA TB
F
LEILAO NG



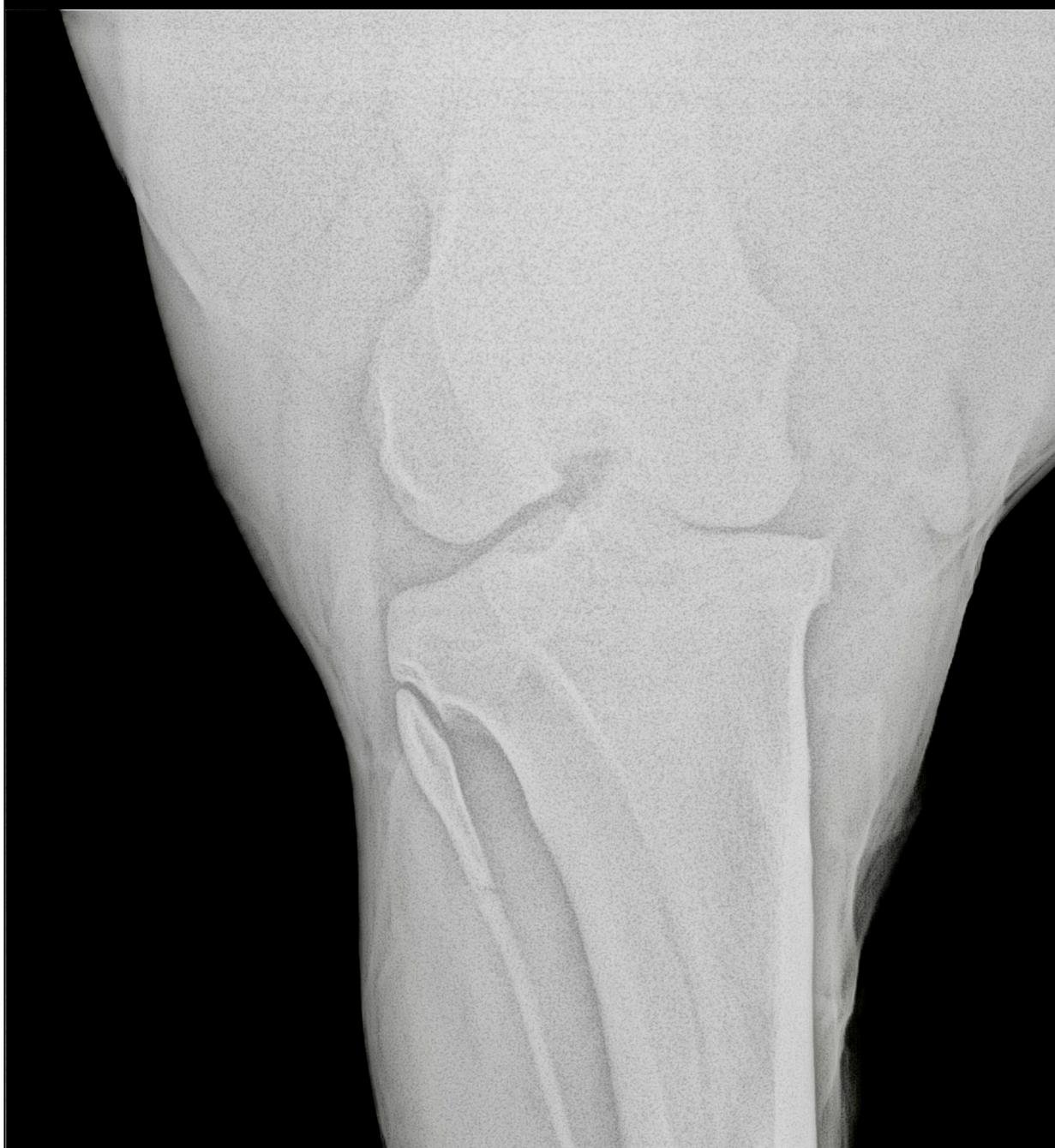

FEMOROTIBIOPATELAR MPE
03.06.2025
15:02

RS CLINICA DE EQUINOS

LOTE: 02

FÊMEA



NEBRASKA TB

BALTIC VDL X CORDOBA TB

Exames de Raio X

200023, NEBRASKA TB
F
LEILAO NG



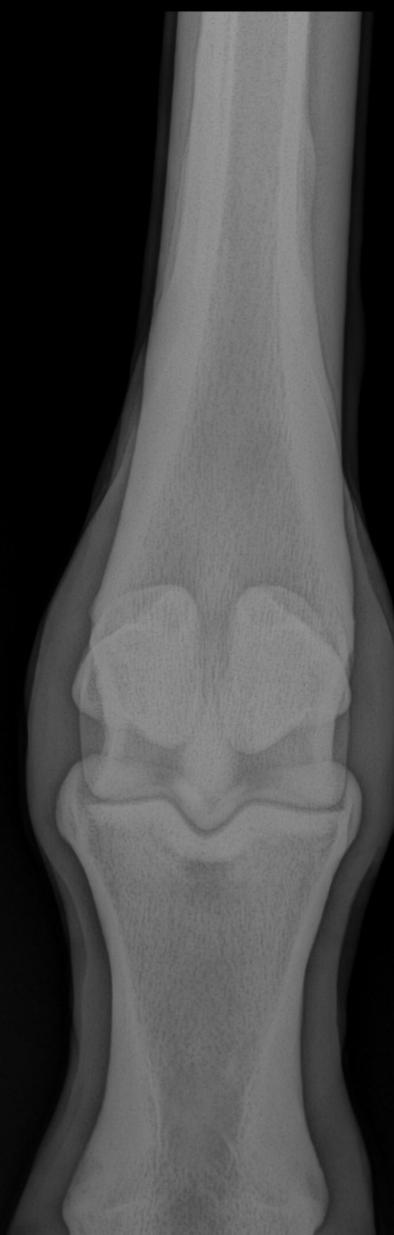

METATARSOFALANGEANA MPD
03.06.2025
15:03

RS CLINICA DE EQUINOS

LOTE: 02

FÊMEA



NEBRASKA TB

BALTIC VDL X CORDOBA TB

Exames de Raio X

200023, NEBRASKA TB

F

LEILAO NG



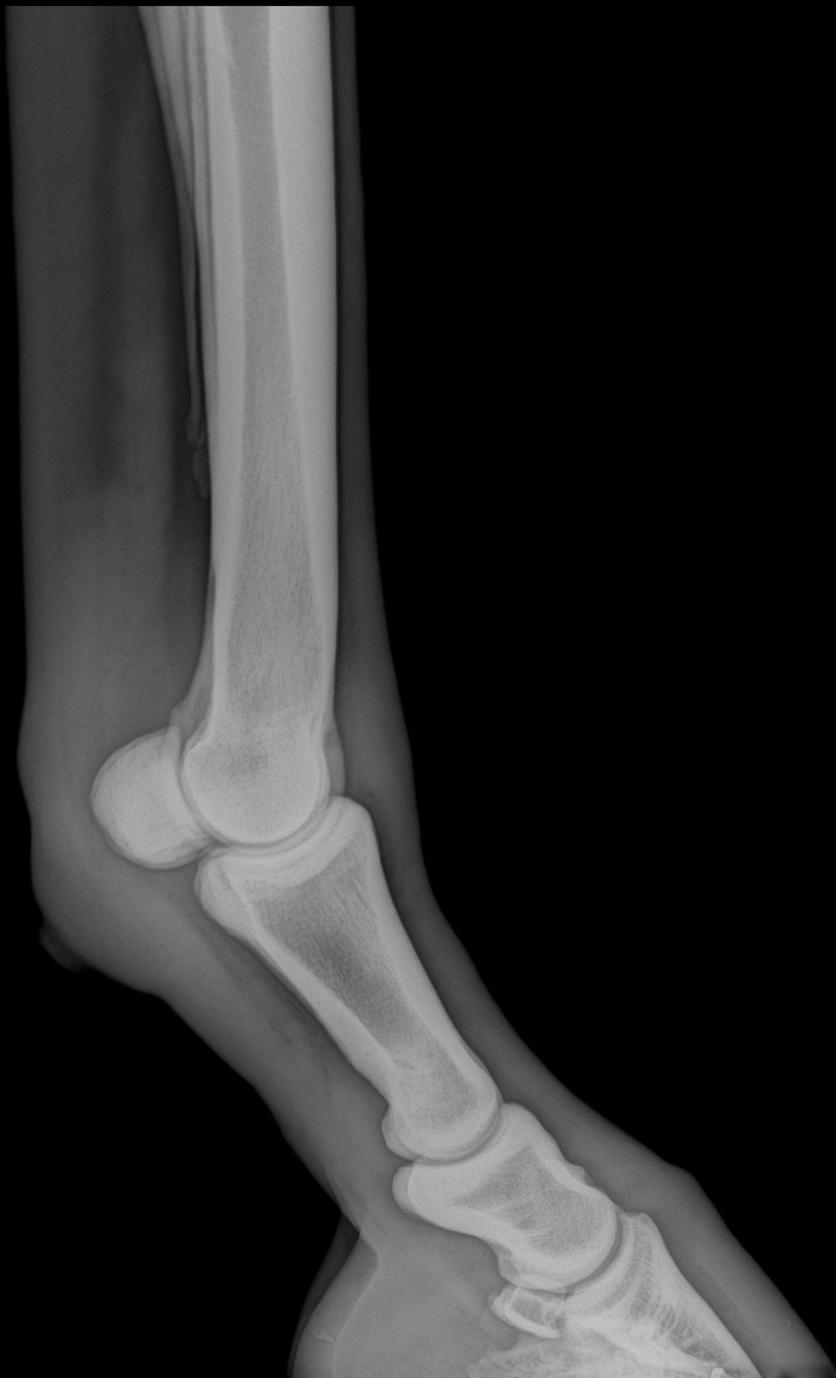

METATARSOFALANGEANA MPD

03.06.2025

15:05

RS CLINICA DE EQUINOS

LOTE: 02

FÊMEA



NEBRASKA TB

BALTIC VDL X CORDOBA TB

Exames de Raio X

200023, NEBRASKA TB
F
LEILAO NG



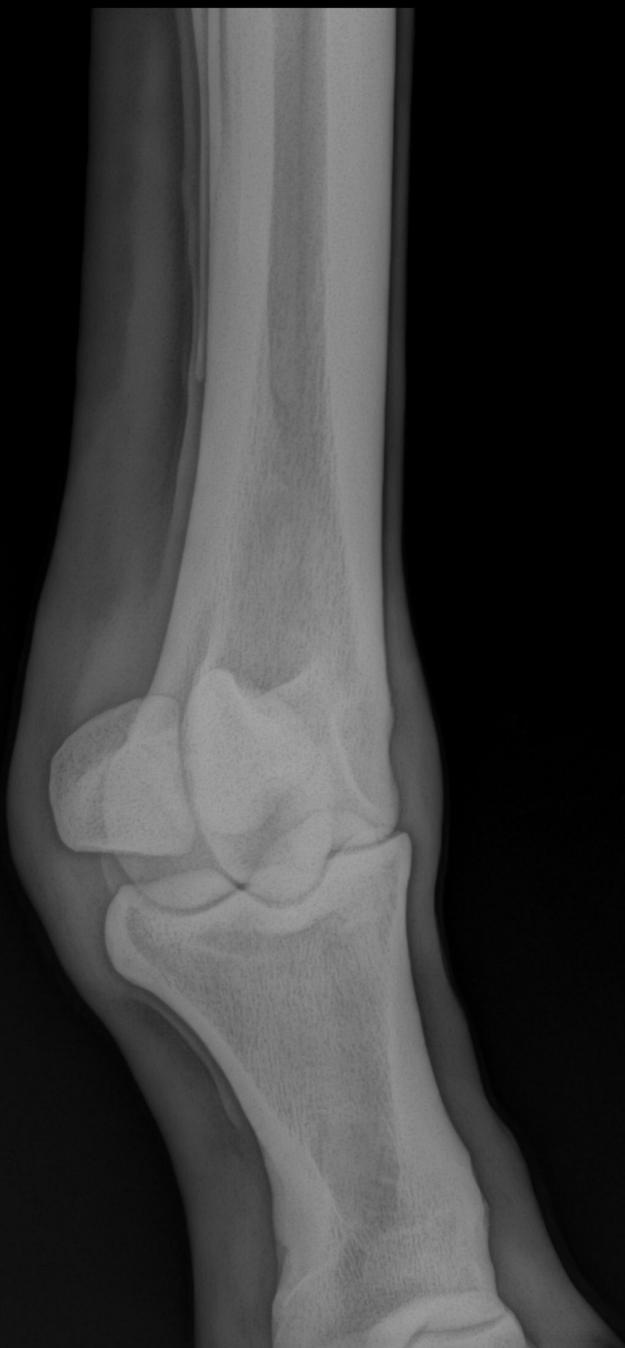

METATARSOFALANGEANA MPD
03.06.2025
15:05

RS CLINICA DE EQUINOS

LOTE: 02

FÊMEA



NEBRASKA TB

BALTIC VDL X CORDOBA TB

Exames de Raio X

200023, NEBRASKA TB
F
LEILAO NG



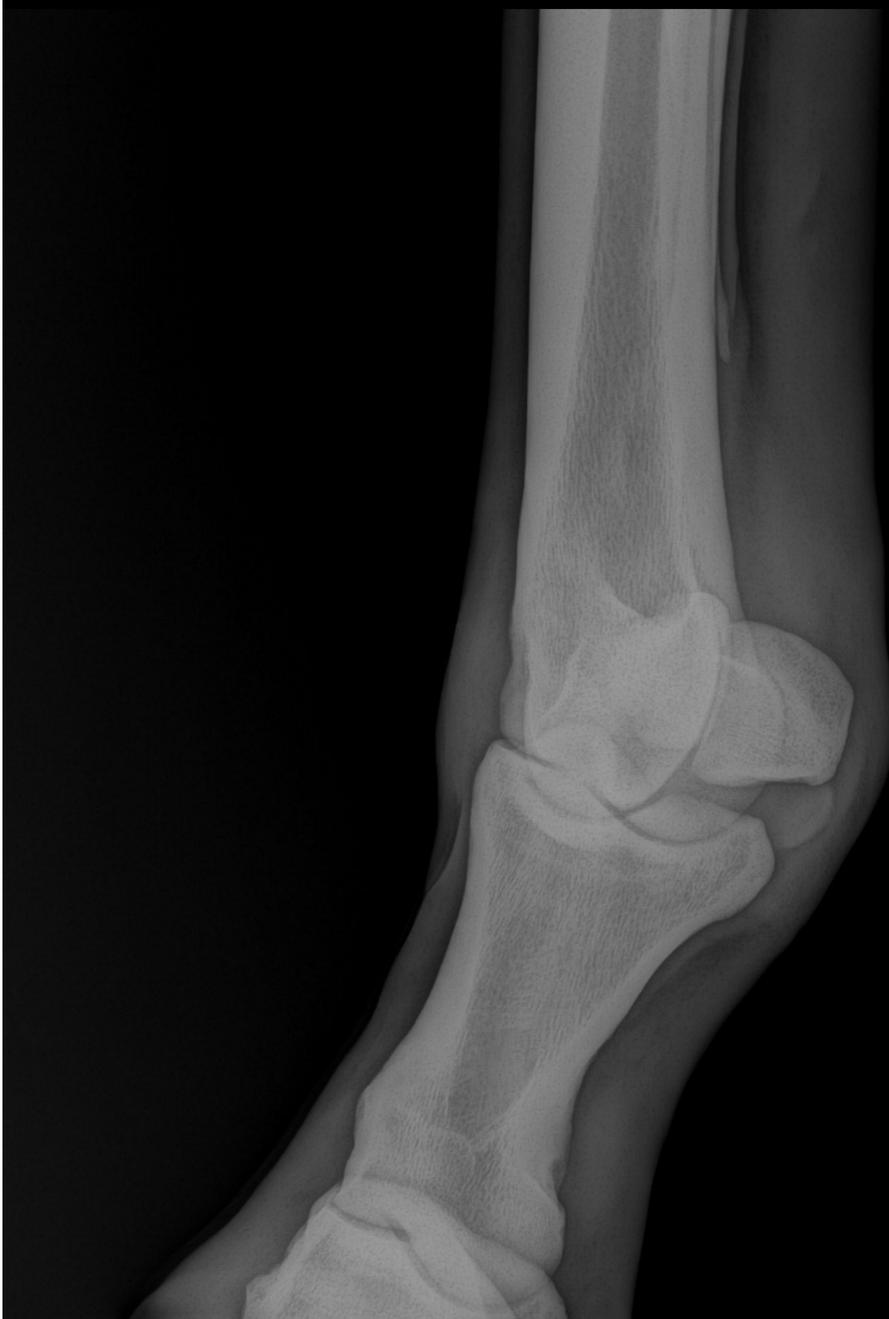

METATARSOFALANGEANA MPD
03.06.2025
15:05

LOTE: 02

FÊMEA



NEBRASKA TB

BALTIC VDL X CORDOBA TB

Exames de Raio X

200023, NEBRASKA TB
F
LEILAO NG



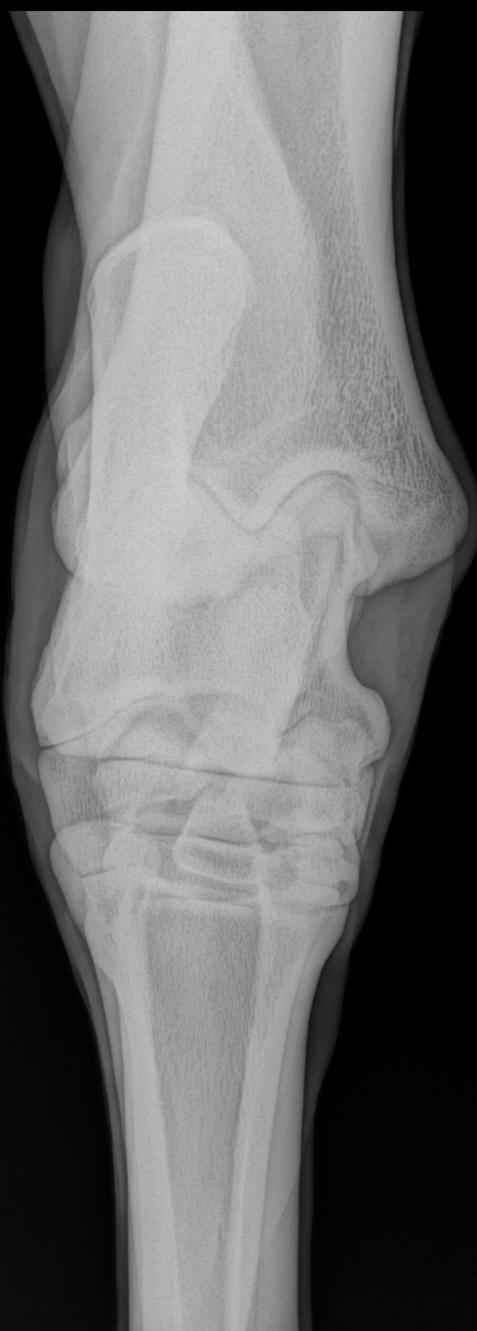

TARSO MPD
03.06.2025
15:06

RS CLINICA DE EQUINOS

LOTE: 02

FÊMEA



NEBRASKA TB

BALTIC VDL X CORDOBA TB

200023, NEBRASKA TB

F

LEILAO NG



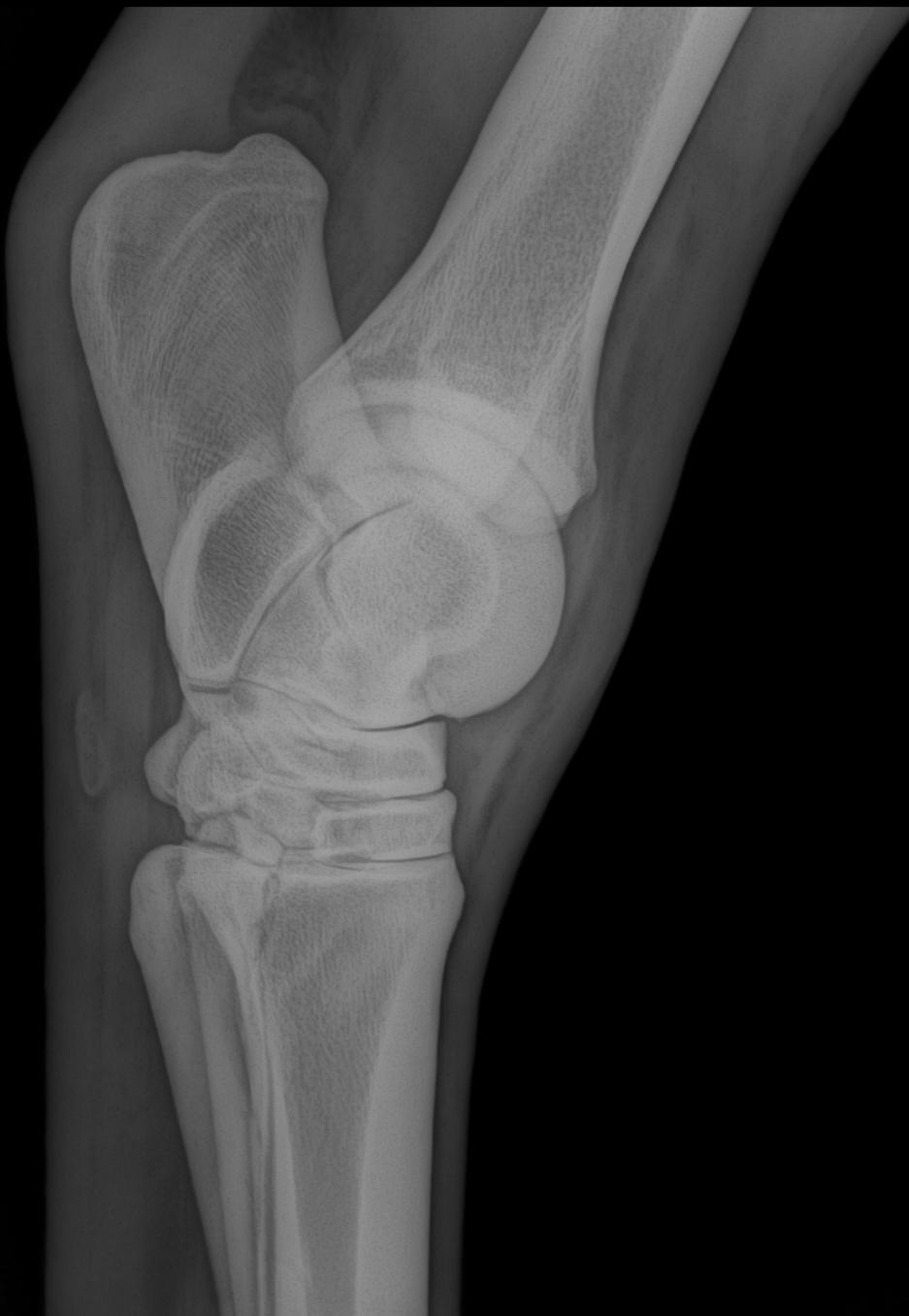

TARSO MPD
03.06.2025
15:06

RS CLINICA DE EQUINOS

LOTE: 02

FÊMEA



NEBRASKA TB

BALTIC VDL X CORDOBA TB

Exames de Raio X

200023, NEBRASKA TB
F
LEILAO NG



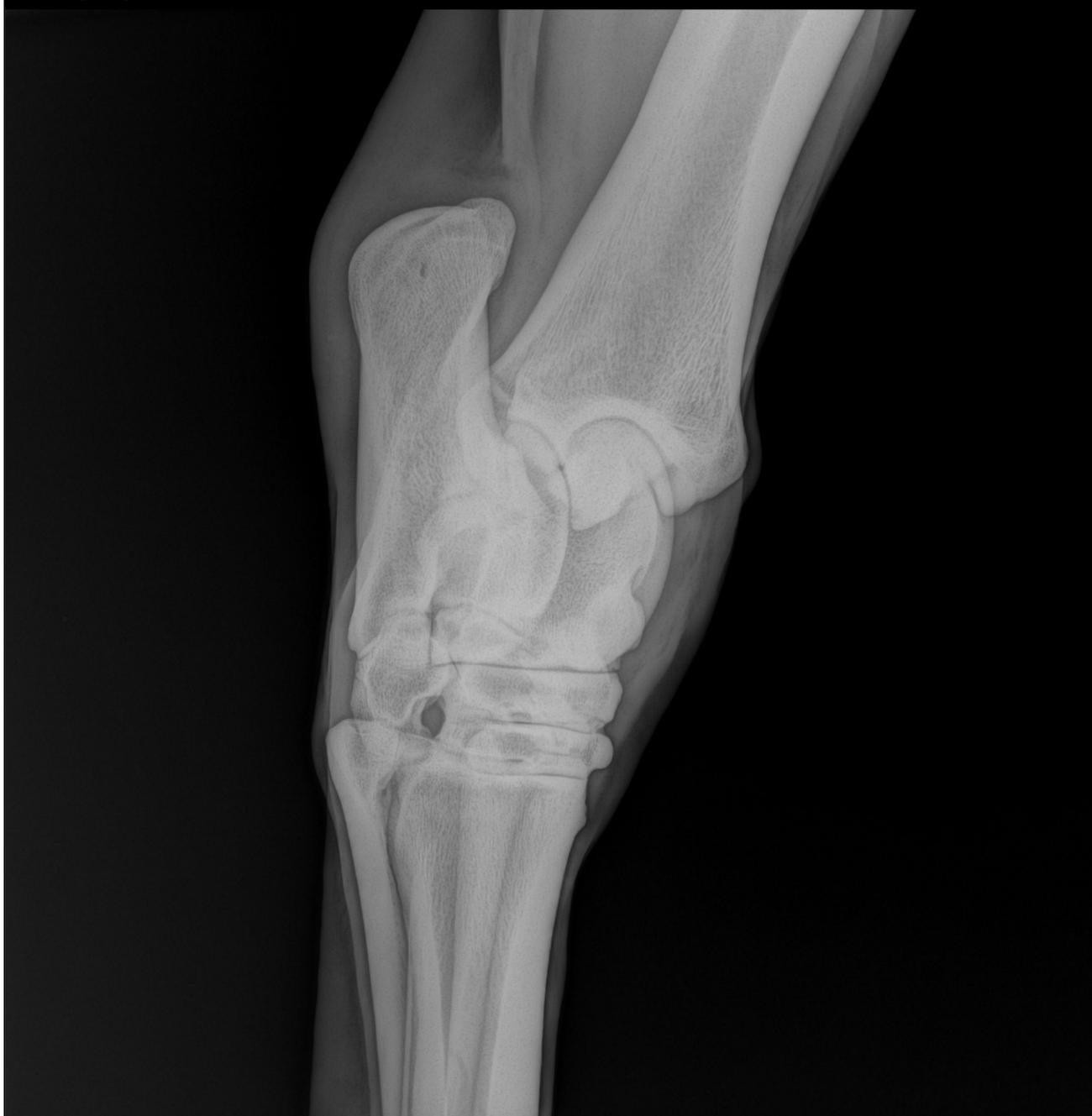

TARSO MPD
03.06.2025
15:08

RS CLINICA DE EQUINOS

LOTE: 02

FÊMEA



NEBRASKA TB

BALTIC VDL X CORDOBA TB

Exames de Raio X

200023, NEBRASKA TB
F
LEILAO NG



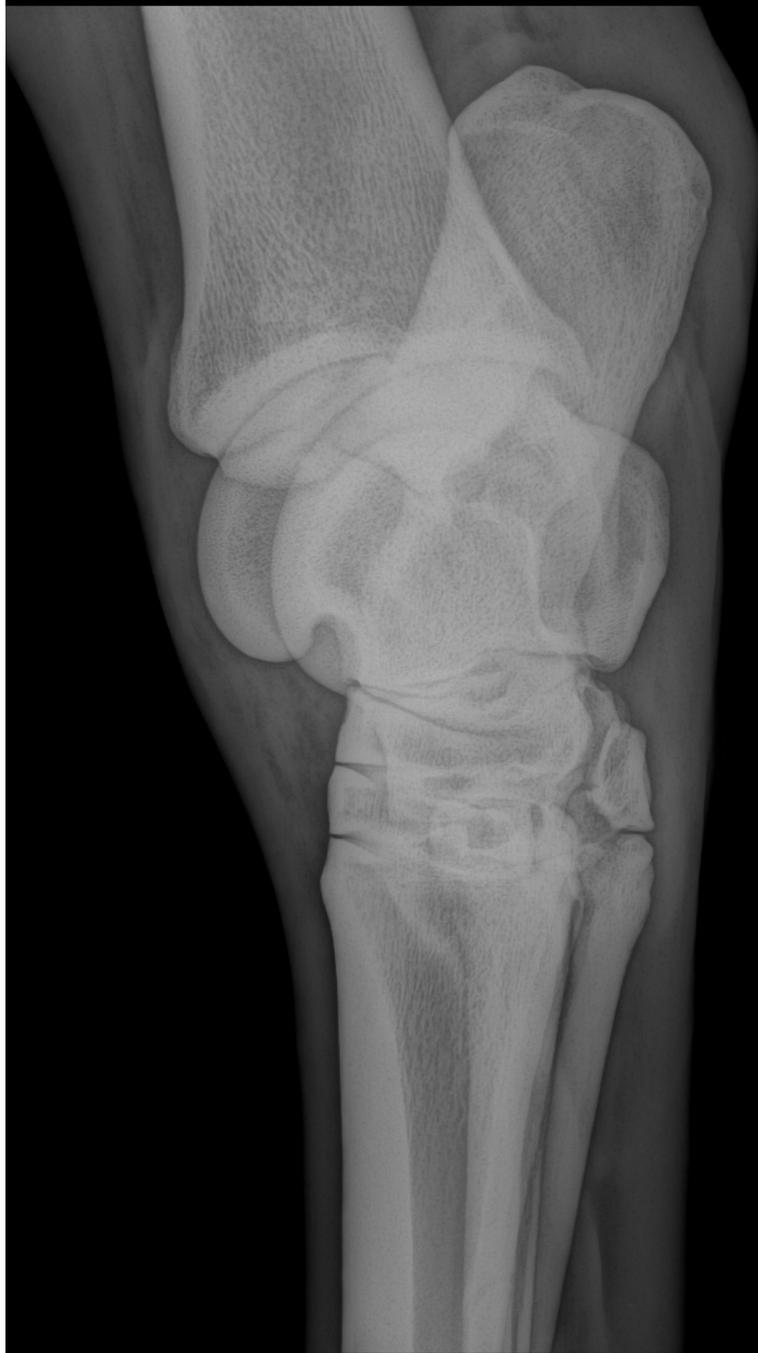

TARSO MPD
03.06.2025
15:07

LOTE: 02

FÊMEA



NEBRASKA TB

BALTIC VDL X CORDOBA TB

Exames de Raio X

200023, NEBRASKA TB
F
LEILAO NG



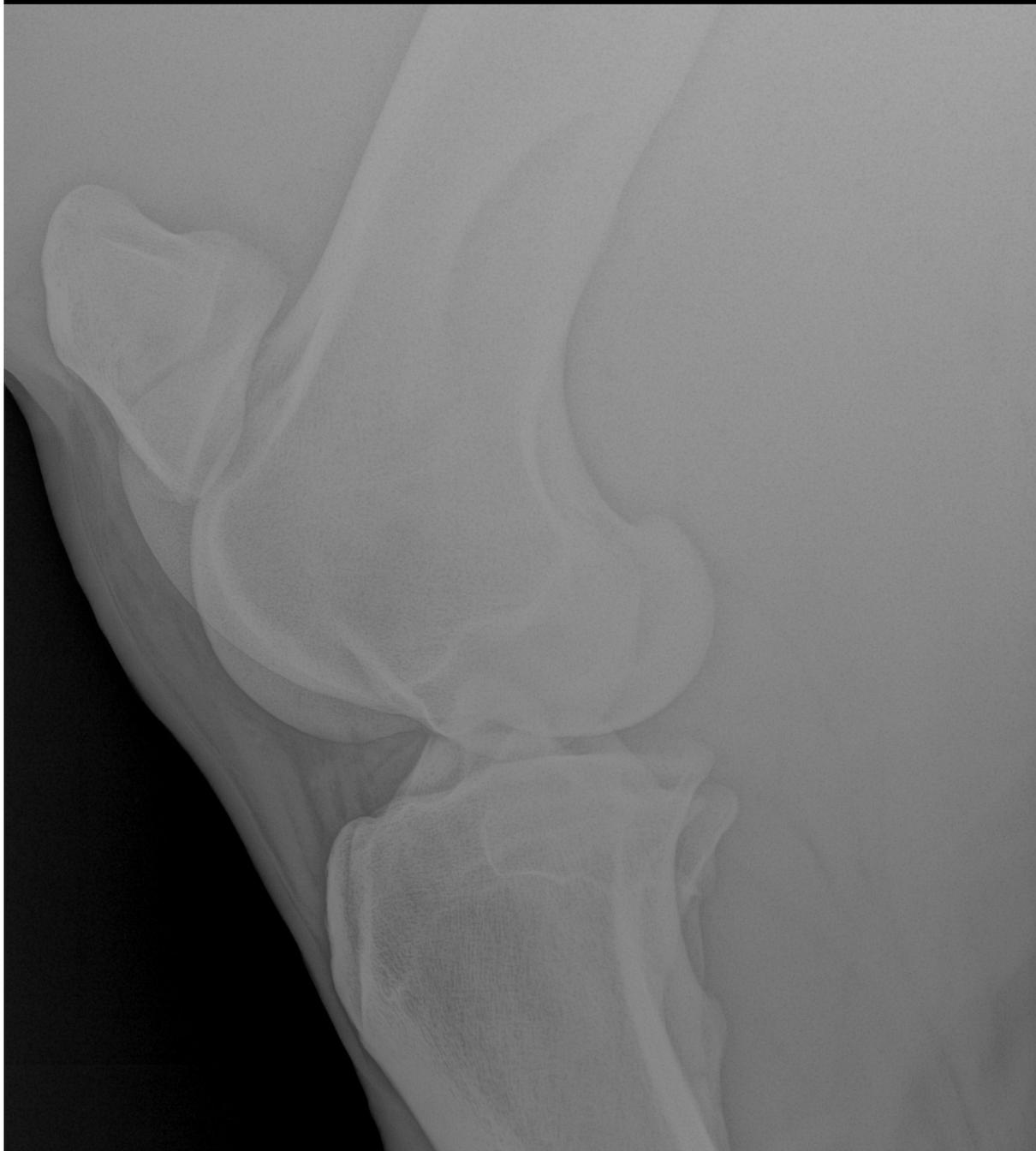

FEMOROTIBIOPATELAR MPD
03.06.2025
15:10

RS CLINICA DE EQUINOS

LOTE: 02

FÊMEA



NEBRASKA TB

BALTIC VDL X CORDOBA TB

Exames de Raio X

200023, NEBRASKA TB

F

LEILAO NG



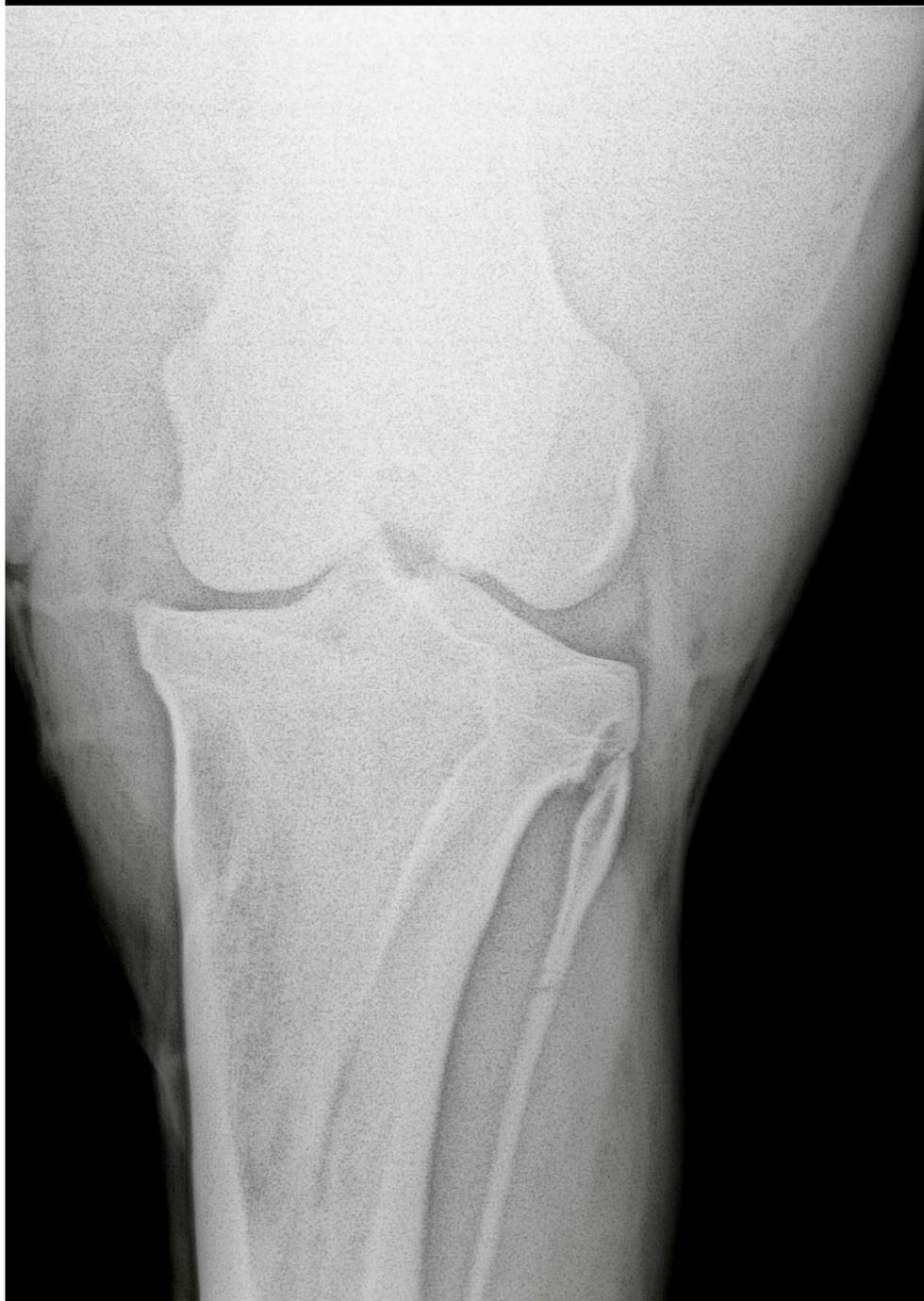

FEMOROTIBIOPATELAR MPD

03.06.2025

15:11

RS CLINICA DE EQUINOS

LOTE: 02

FÊMEA



NEBRASKA TB

BALTIC VDL X CORDOBA TB

Exames de Raio X

200023, NEBRASKA TB

F

LEILAO NG



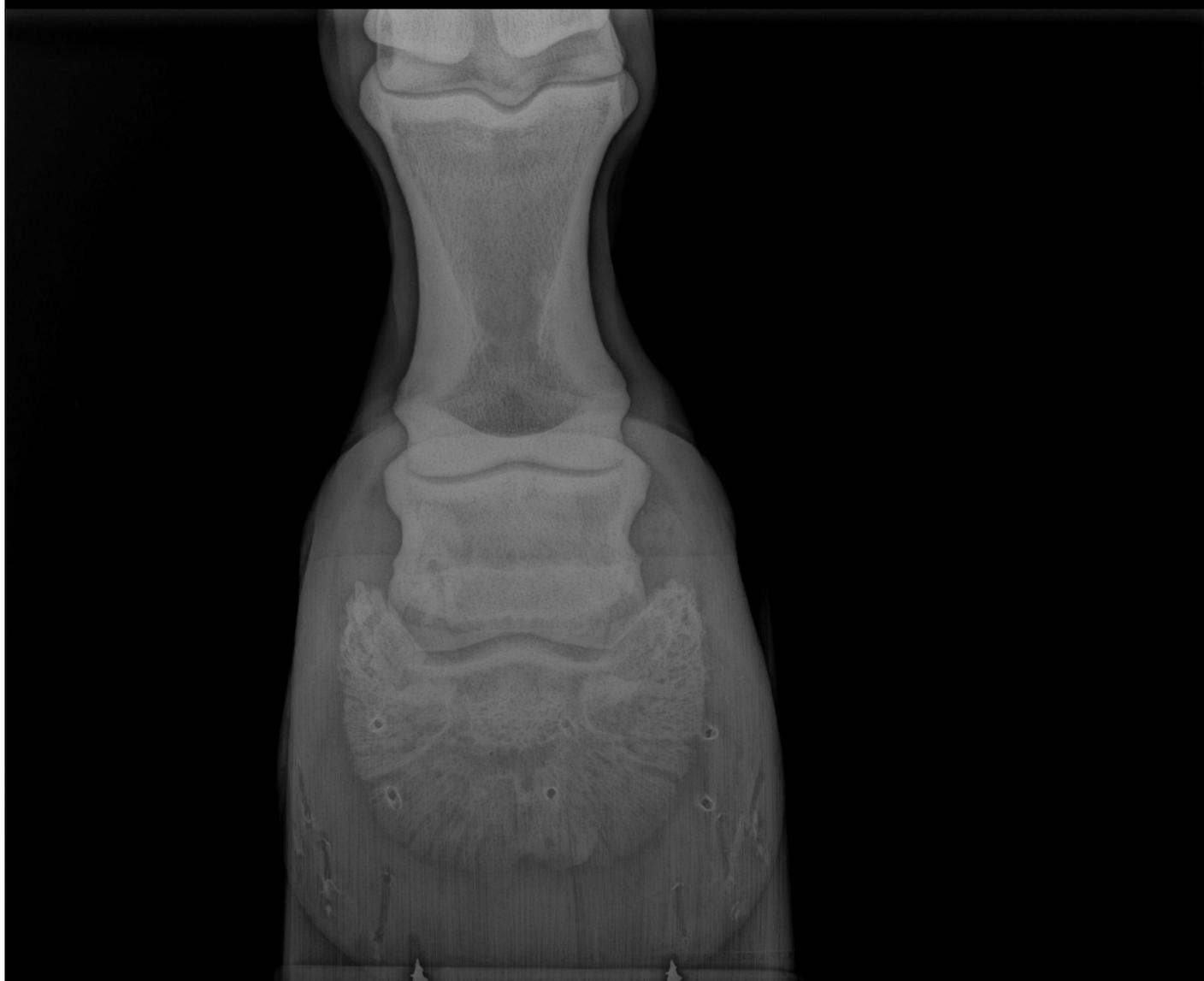

CASCO MAE

03.06.2025

16:05

RS CLINICA DE EQUINOS

LOTE: 02

FÊMEA



NEBRASKA TB

BALTIC VDL X CORDOBA TB

Exames de Raio X

200023, NEBRASKA TB

F

LEILAO NG



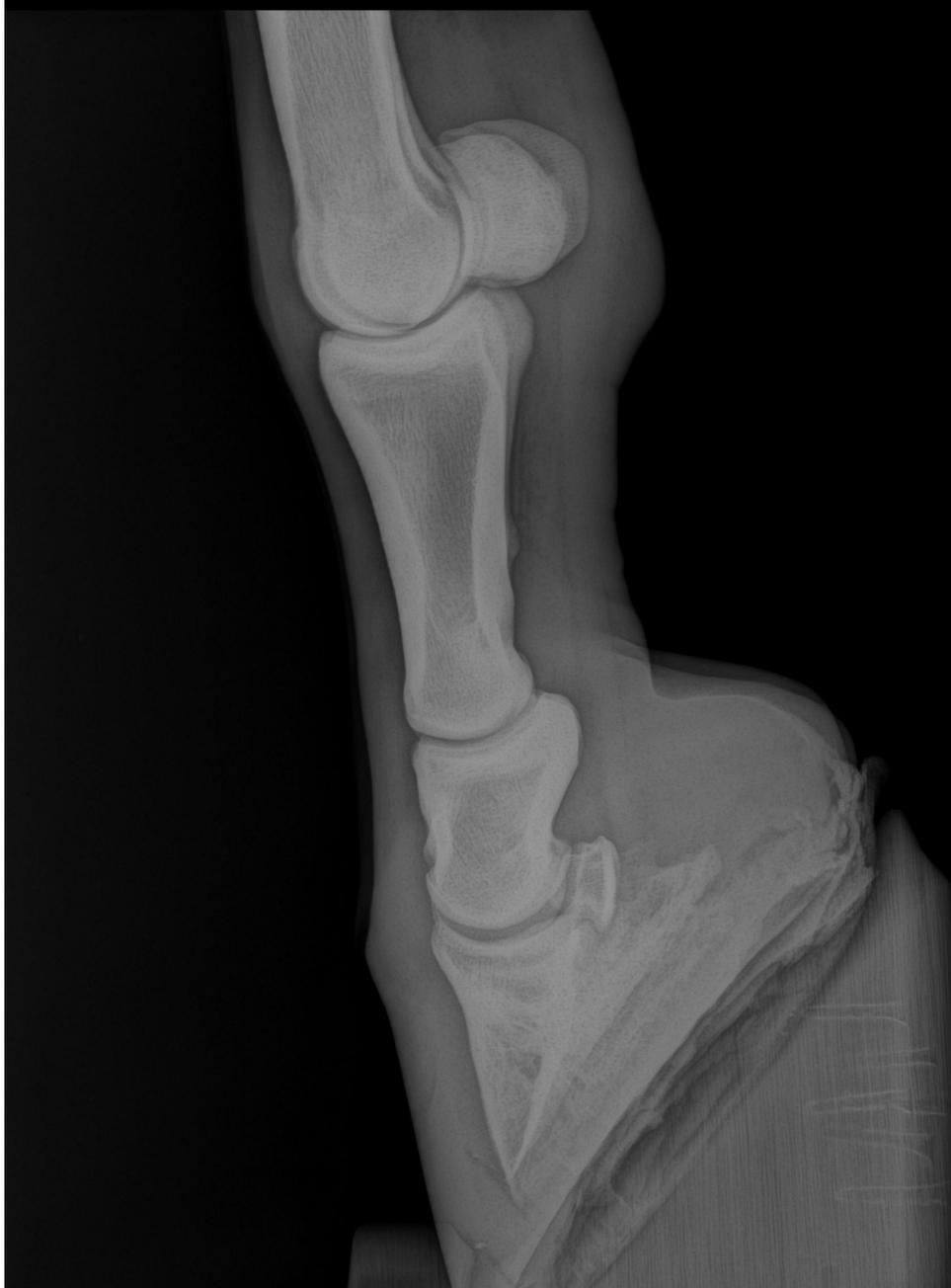

CASCO MAE

03.06.2025

16:05

RS CLINICA DE EQUINOS

LOTE: 02

FÊMEA



NEBRASKA TB

BALTIC VDL X CORDOBA TB

Exames de Raio X

200023, NEBRASKA TB

F

LEILAO NG



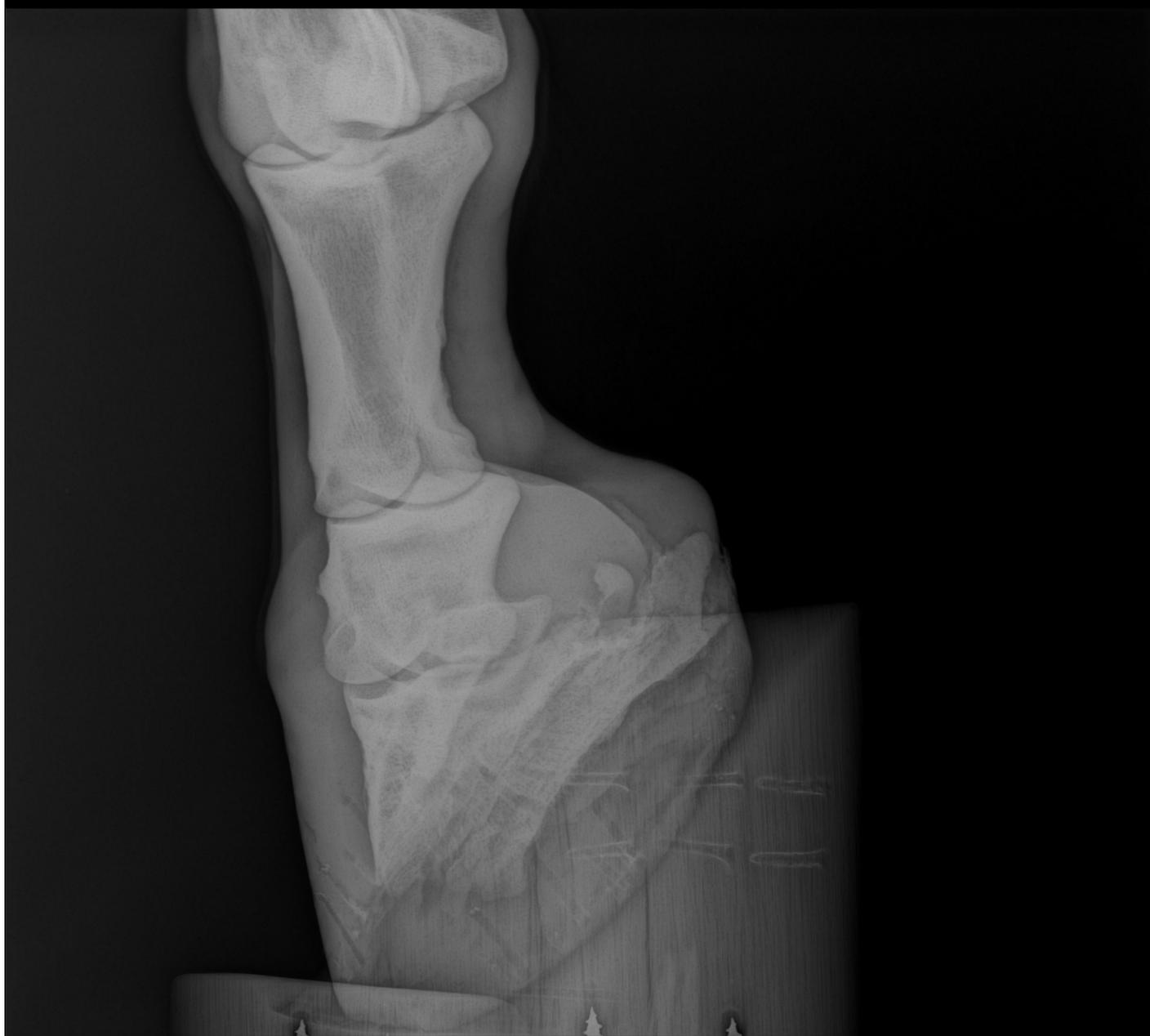

CASCO MAE
03.06.2025
16:05

RS CLINICA DE EQUINOS

LOTE: 02

FÊMEA



NEBRASKA TB

BALTIC VDL X CORDOBA TB

Exames de Raio X

200023, NEBRASKA TB

F

LEILAO NG



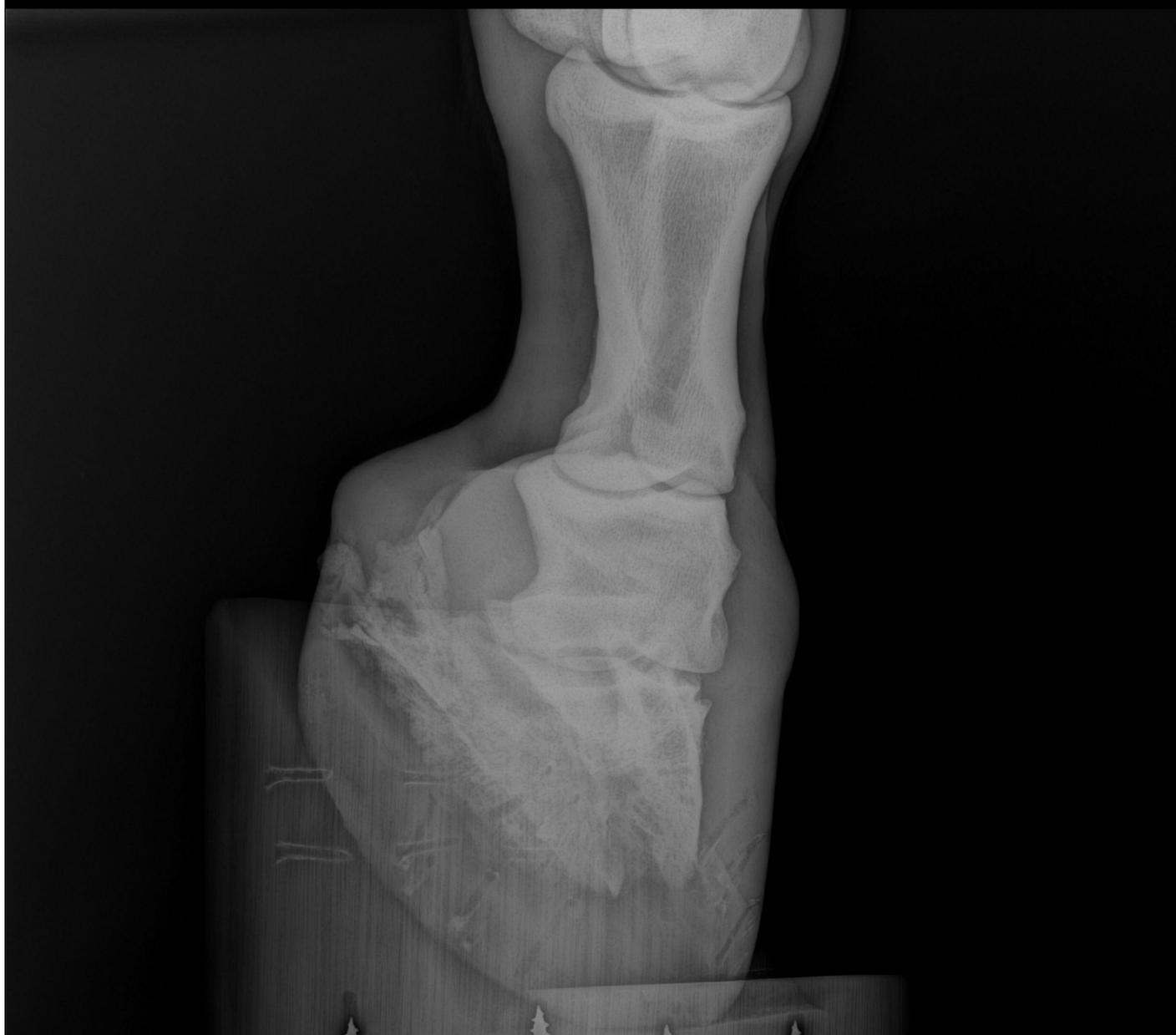

CASCO MAE
03.06.2025
16:06

RS CLINICA DE EQUINOS

LOTE: 02

FÊMEA



NEBRASKA TB

BALTIC VDL X CORDOBA TB

Exames de Raio X

200023, NEBRASKA TB
F
LEILAO NG



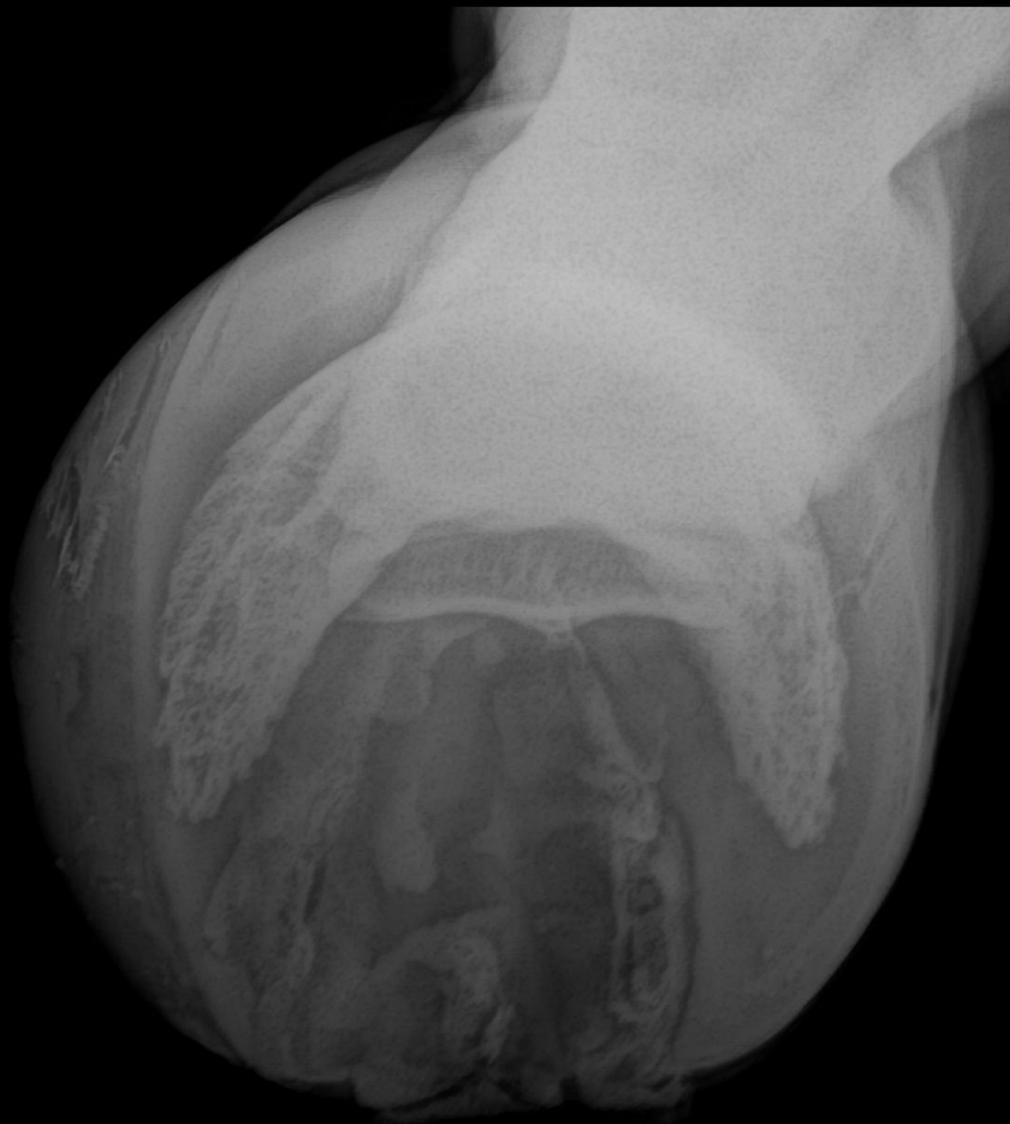

NAVICULAR MAE
03.06.2025
16:06

RS CLINICA DE EQUINOS

LOTE: 02

FÊMEA



NEBRASKA TB

BALTIC VDL X CORDOBA TB

Exames de Raio X

200023, NEBRASKA TB
F
LEILAO NG



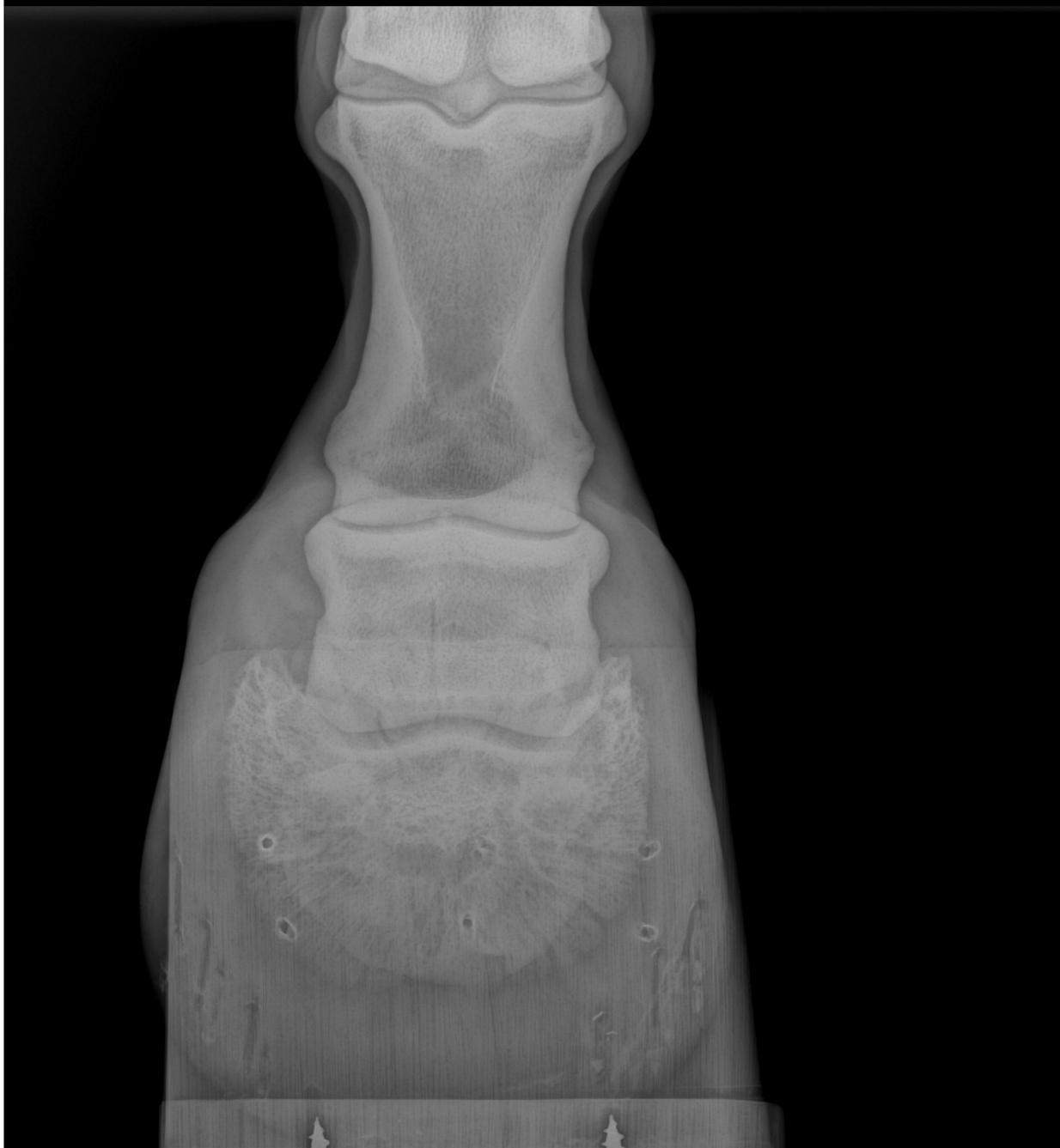

CASCO MAD
13.07.2025
13:47

RS CLINICA DE EQUINOS

LOTE: 02

FÊMEA



NEBRASKA TB

BALTIC VDL X CORDOBA TB

Exames de Raio X

200023, NEBRASKA TB
F
LEILAO NG



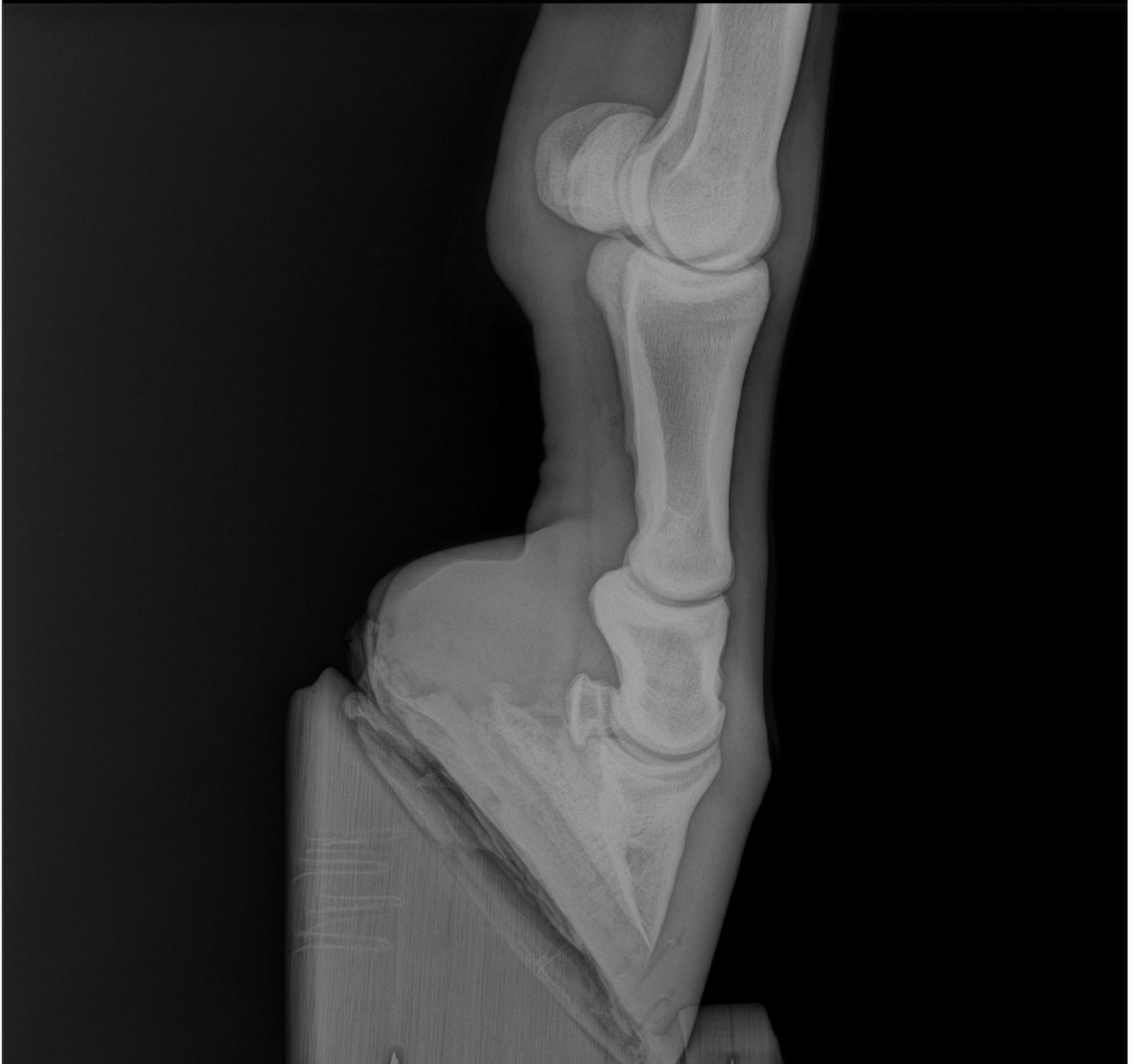

CASCO MAD
03.06.2025
16:08

RS CLINICA DE EQUINOS

LOTE: 02

FÊMEA



NEBRASKA TB

BALTIC VDL X CORDOBA TB

Exames de Raio X

200023, NEBRASKA TB

F

LEILAO NG



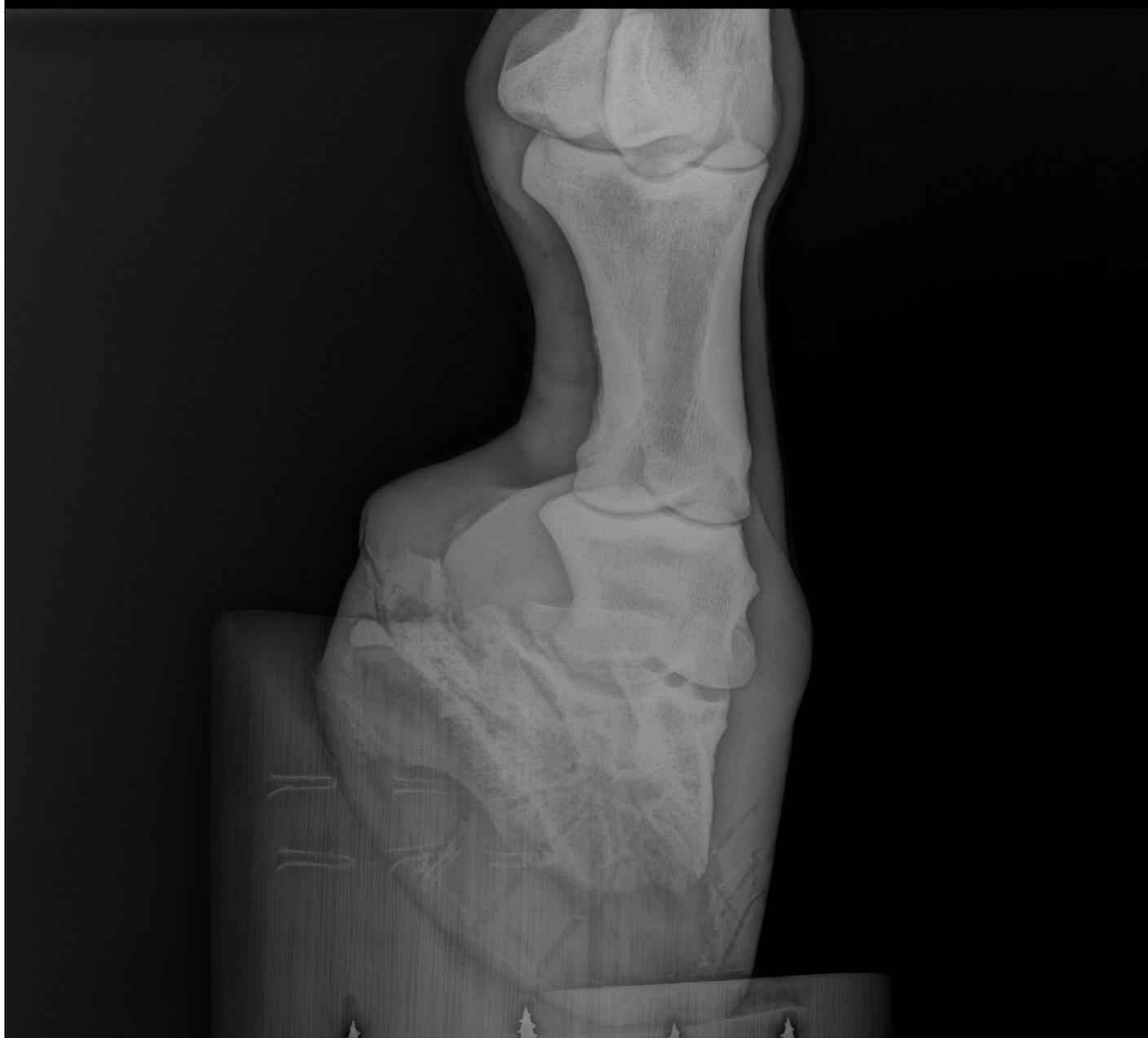

CASCO MAD

03.06.2025

16:08

RS CLINICA DE EQUINOS

LOTE: 02

FÊMEA

NEBRASKA TB

BALTIC VDL X CORDOBA TB

Exames de Raio X

200023, NEBRASKA TB
F
LEILAO NG



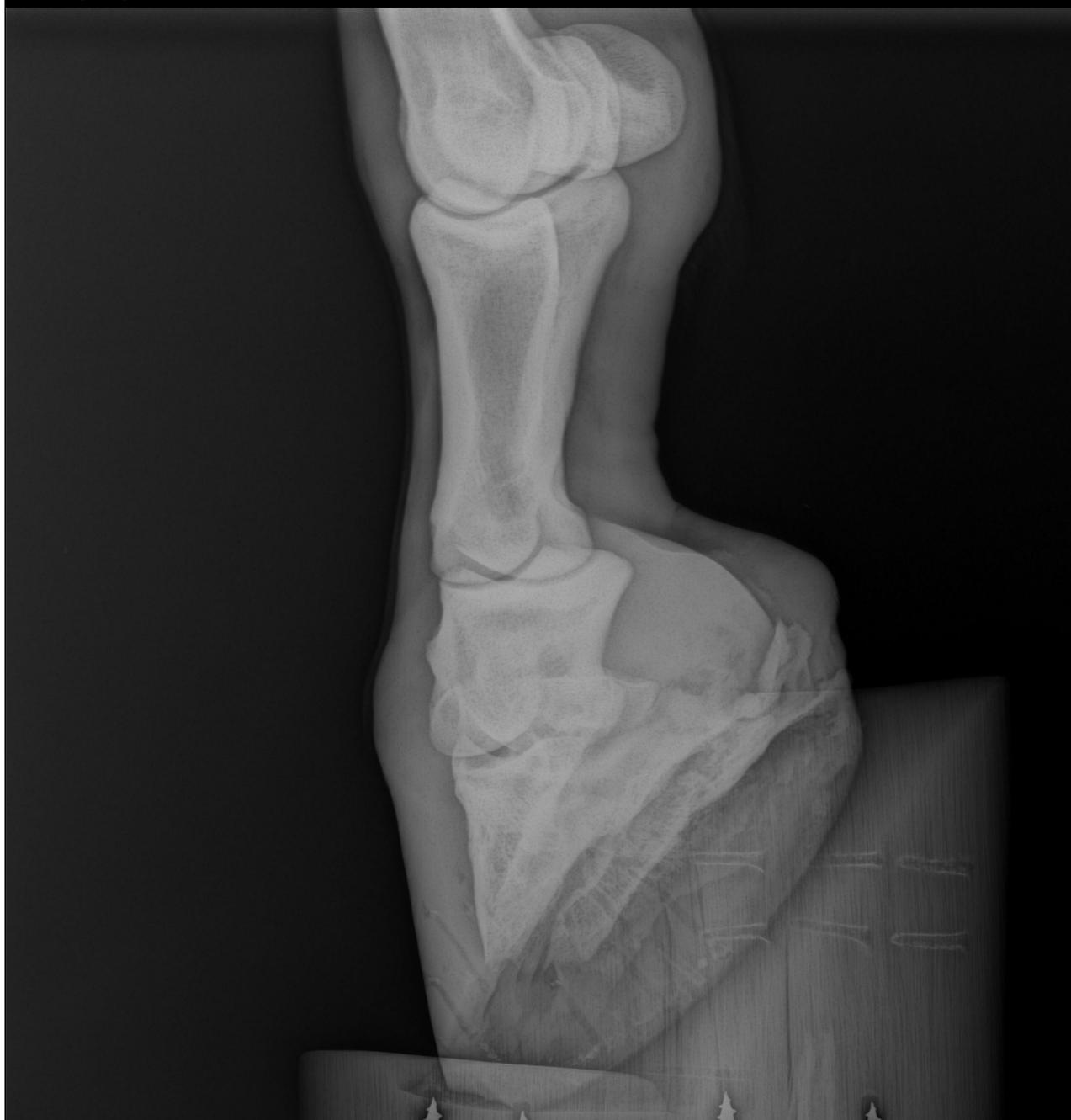

CASCO MAD
03.06.2025
16:09

RS CLINICA DE EQUINOS

LOTE: 02

FÊMEA



NEBRASKA TB

BALTIC VDL X CORDOBA TB

Exames de Raio X

200023, NEBRASKA TB
F
LEILAO NG



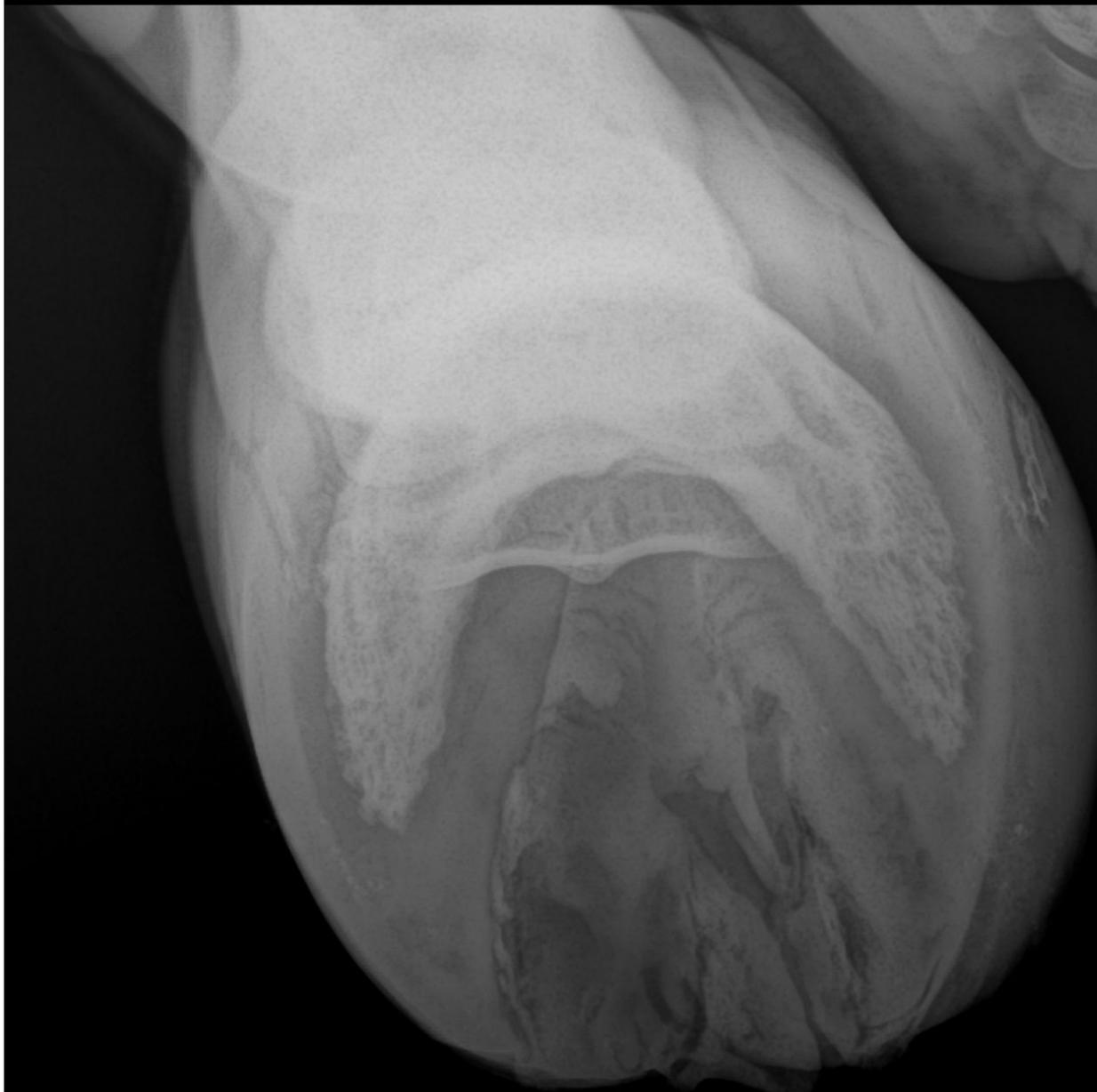

NAVICULAR MAD
03.06.2025
16:09

RS CLINICA DE EQUINOS

LOTE: 02

FÊMEA



NEBRASKA TB

BALTIC VDL X CORDOBA TB

Laudos

Animal: NEBRASKA TB (IA)
Microchip: 985111001909230
Sexo: Fêmea
Raça: Brasileiro de Hipismo
Registro: 0024861-BH
Data do exame:
Nascimento:
DNA: LGEV127762
Filiação: BALTIC VDL X CORDOBA TB (IA)

Exame clínico:

Inspeção externa: sem anormalidades.
Auscultação cardíaca e pulmonar: dentro dos padrões normais.

Avaliação ao passo: sem alterações clínicas.
Avaliação ao trote: sem alterações clínicas.
Avaliação na guia ao trote:
O Círculo à direita: sem alterações clínicas.
O Círculo à esquerda: sem alterações clínicas.

Conclusão: animal apresenta-se apto ao esporte na data que foi avaliado clinicamente e radiograficamente.

Avaliação do estudo radiológico:

Casco do membro torácico direito (DP, LM, DLPMo, DMPLo e Skyline)

Discreta irregularidade e aumento de canais do bordo solear da terceira falange (osteíte podal).
Aumento de diâmetro de 2 invaginações sinoviais do sesamóide distal.

Casco do membro torácico esquerdo (DP, LM, DLPMo, DMPLo e Skyline)

Discreta irregularidade e aumento de canais do bordo solear da terceira falange (osteíte podal).
Aumento de diâmetro de 3 invaginações sinoviais do sesamóide distal.

Articulação metacarpofalangeana do membro torácico direito (DP, LM, DLPMo e DMPLo)

Sem alterações radiológicas significativas.

Articulação metacarpofalangeana do membro torácico esquerdo (DP, LM, DLPMo e DMPLo)

Sem alterações radiológicas significativas.

NEBRASKA TB

BALTIC VDL X CORDOBA TB

Articulação metatarsofalangeana do membro pélvico direito (DP, LM, DLPMo e DMPLo)

Sem alterações radiológicas significativas.

Articulação metatarsofalangeana do membro pélvico esquerdo (DP, LM, DLPMo e DMPLo)

Sem alterações radiológicas significativas.

Articulação do tarso direito (DP, LM, DLPMo e DMPLo)

Sem alterações radiológicas significativas.

Articulação do tarso esquerdo (DP, LM, DLPMo e DMPLo)

Sem alterações radiológicas significativas.

Articulação femorotibiopatelar direita (LM, CrCd)

Sem alterações radiológicas significativas.

Articulação femorotibiopatelar esquerda (LM, CrCd)

Sem alterações radiológicas significativas.

Priscila Z. Sampaio
CRMV - SP: 24.014

LOTE: 02

FÊMEA



NEBRASKA TB

BALTIC VDL X CORDOBA TB

Termos e Condições

Cada exame clínico e toda avaliação de inspeção tem resultado no momento que é realizado.

Alterações radiológicas descritas no laudo referem-se àquelas consideradas relevantes pelos veterinários responsáveis pela realização do exame. Todas imagens estão disponíveis para avaliação prévia dos médicos veterinários particulares.

Os animais do leilão vão estar disponíveis no local do evento (Sociedade Hípica Paulista) para avaliação clínica e radiológica complementar de todos médicos veterinários particulares.

Este exame não é uma pesquisa que aborda as capacidades do cavalo como animal de esporte.

Também é responsabilidade exclusiva do comprador se cobrir em termos de vícios estáveis, como exemplo aerofagia, coprofagia dentre outros que eventualmente podem não existir no momento da avaliação do animal na data registrada do exame. Esse questionamento é realizado ao proprietário e divulgado juntamente ao histórico veterinário. O comprador deve estar ciente de que algumas doenças são sazonais, podendo não estar presente no momento da inspeção.

Exame clínico não inclui avaliação reprodutiva ou avaliação de aptidão reprodutiva de machos e fêmeas.

Cada comprador terá direito ao laudo radiológico e clínico do animal adquirido, que segue anexado as imagens oferecidas pela Next Generation, assim como o acervo de imagens radiológicas que podem ser enviados por e-mail ou WhatsApp.

LOTE: 02 **FÊMEA**

NEBRASKA TB

BALTIC VDL X CORDOBA TB

Histórico Veterinário

Laparotomia exploratória:	NÃO	Laminite:	NÃO
Cicatrizes:	NÃO	Procedimento cirurgico:	NÃO
Monorquida/Criptorquida:		Aerofagia:	NÃO