

LOTE: 14

MACHO



HPH BAPTISTA TOK

AREZZO VDL X HPH INDIA

Exames de Raio X

30024, HPH BATISTA TOK
M
LEILAO NG



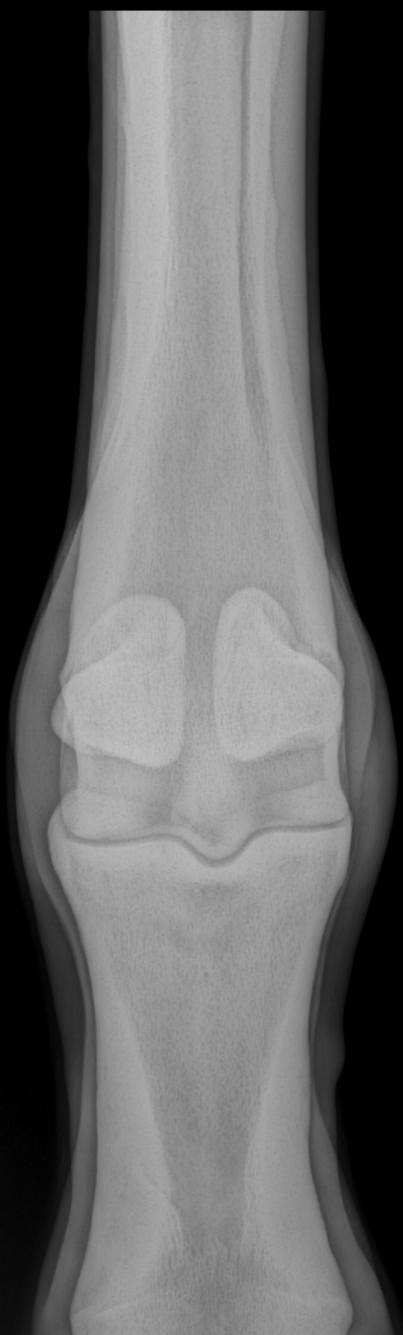

METACARPOFALANGEANA MAE
26.06.2025
11:43

RS CLINICA DE EQUINOS

LOTE: 14

MACHO



HPH BAPTISTA TOK

AREZZO VDL X HPH INDIA

Exames de Raio X

30024, HPH BATISTA TOK
M
LEILAO NG



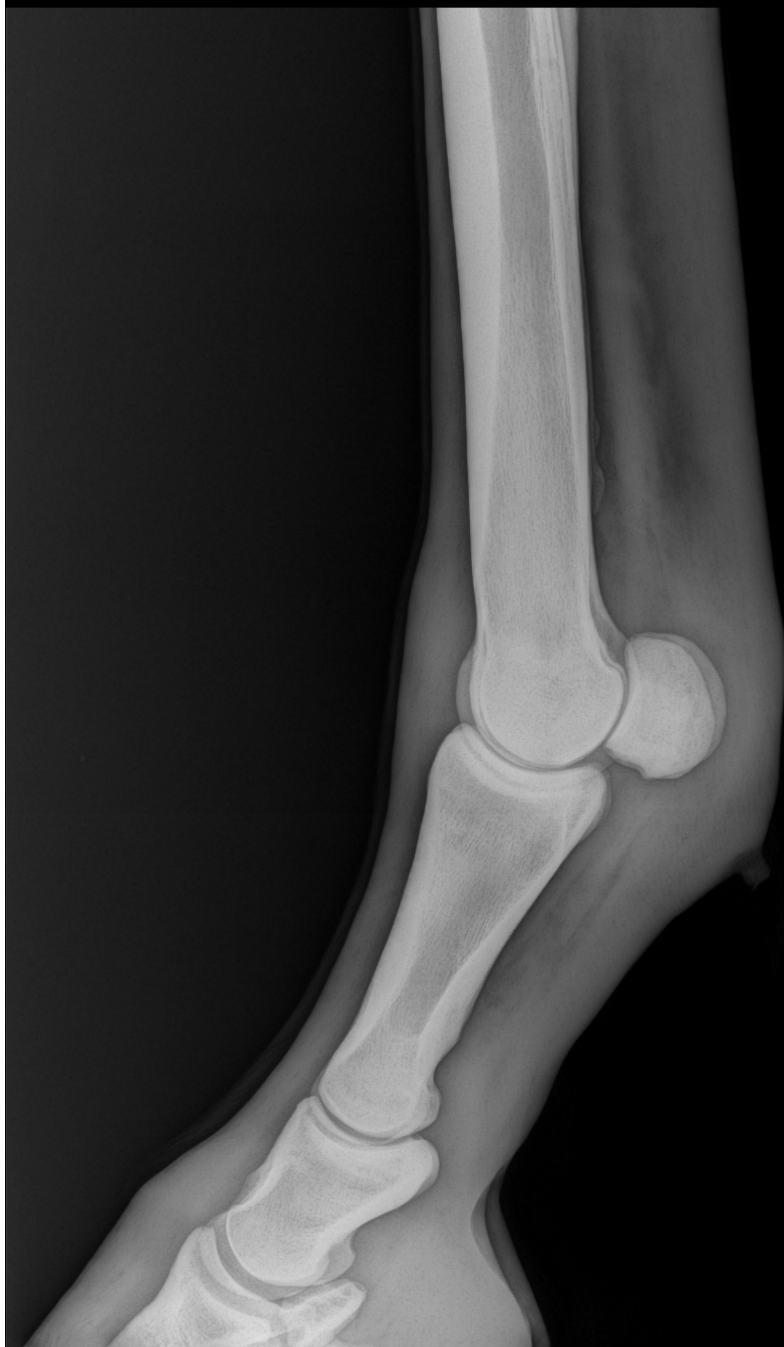

METACARPOFALANGEANA MAE
26.06.2025
11:43

RS CLINICA DE EQUINOS

LOTE: 14

MACHO

HPH BAPTISTA TOK

AREZZO VDL X HPH INDIA

Exames de Raio X

30024, HPH BATISTA TOK
M
LEILAO NG



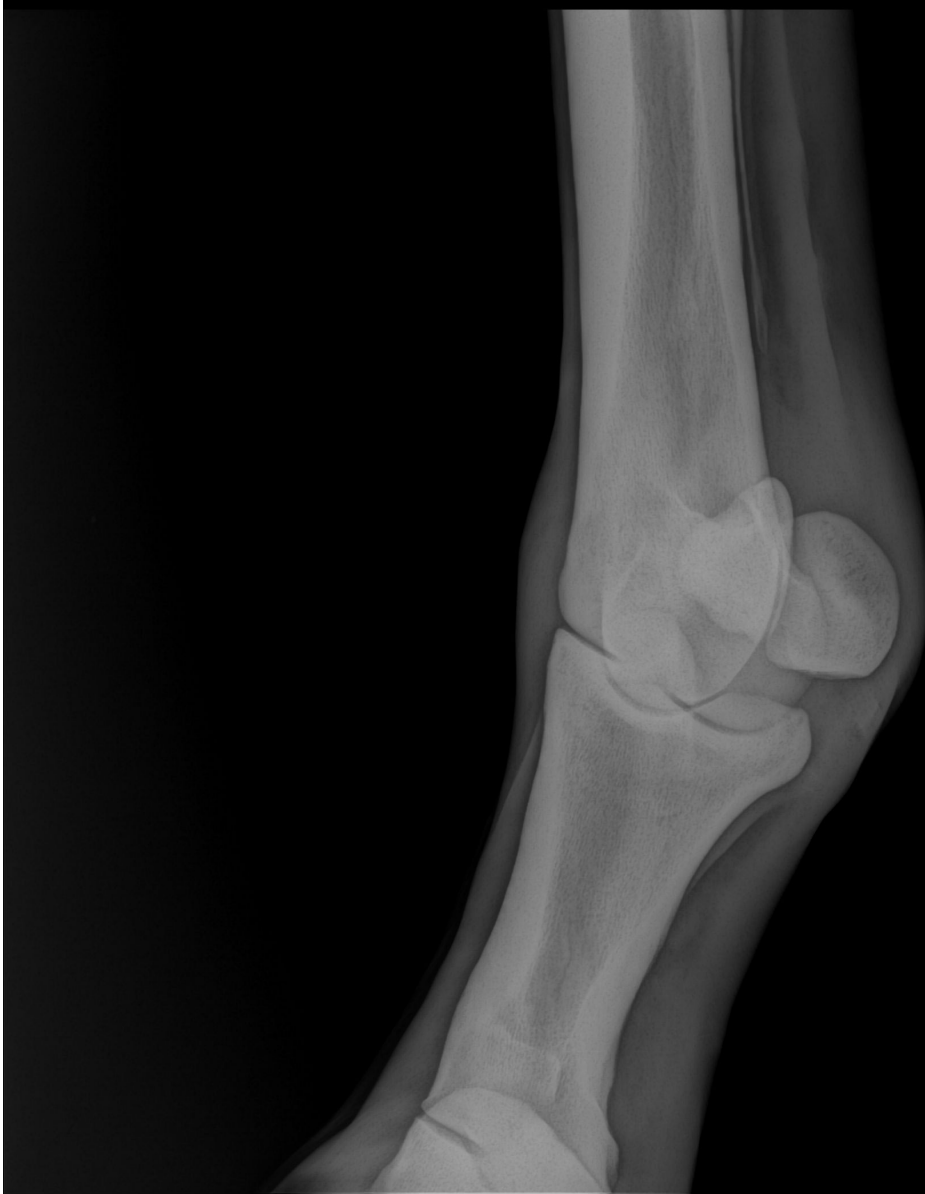

METACARPOFALANGEANA MAE
26.06.2025
11:44

RS CLINICA DE EQUINOS

LOTE: 14

MACHO



HPH BAPTISTA TOK

AREZZO VDL X HPH INDIA

Exames de Raio X

30024, HPH BATISTA TOK
M
LEILAO NG



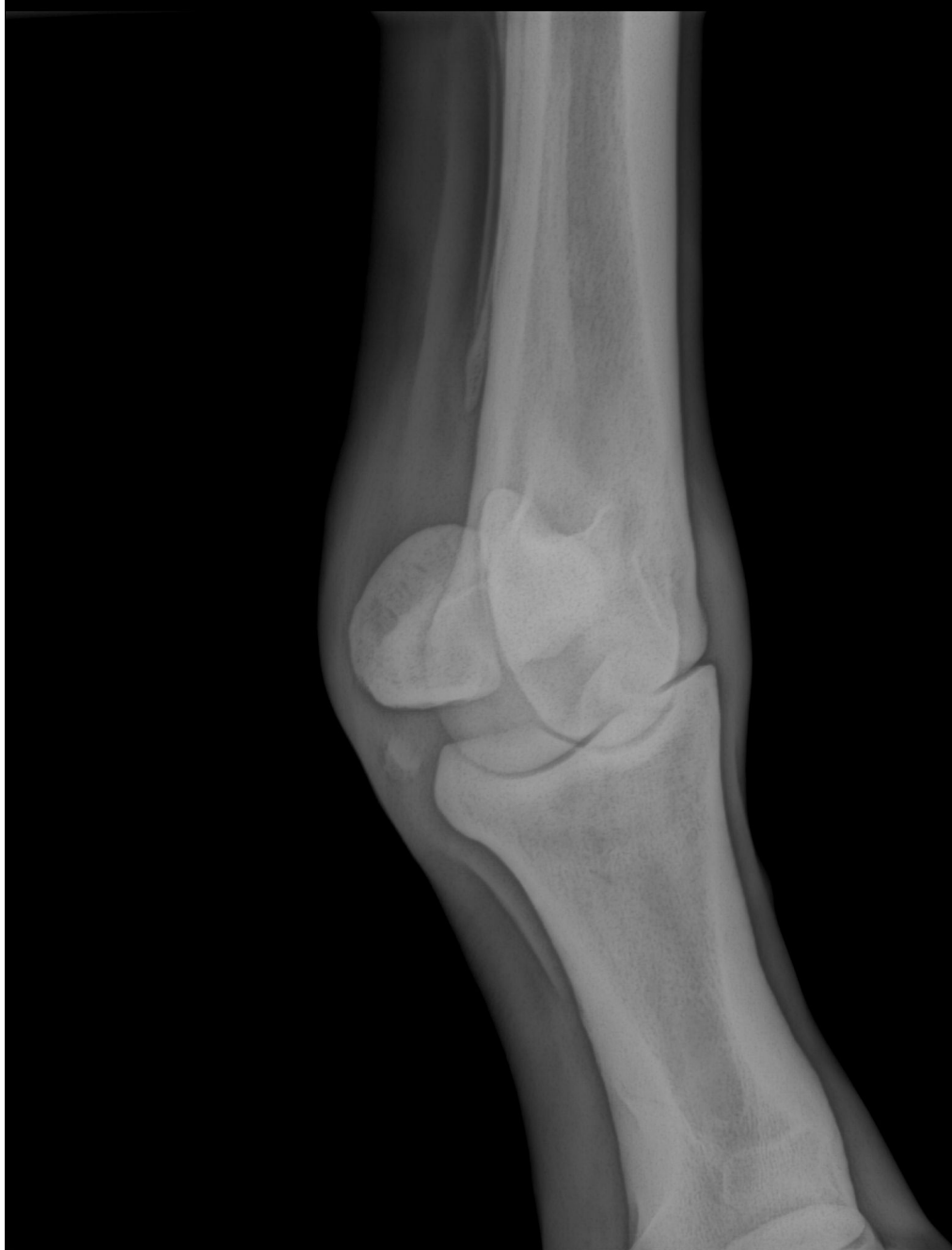

METACARPOFALANGEANA MAE
26.06.2025
11:44

RS CLINICA DE EQUINOS

LOTE: 14

MACHO





HPH BAPTISTA TOK

AREZZO VDL X HPH INDIA

Exames de Raio X

30024, HPH BATISTA TOK
M
LEILAO NG



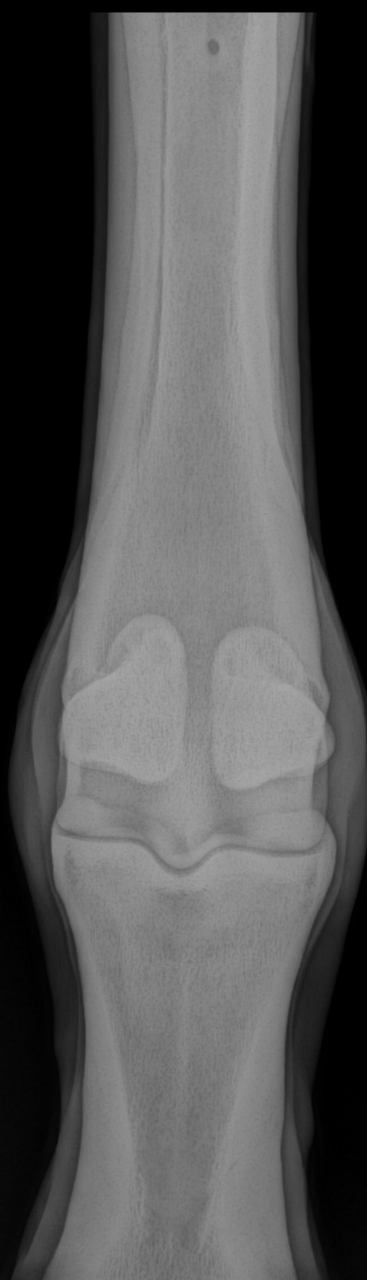

METACARPOFALANGEANA MAD
26.06.2025
11:46

RS CLINICA DE EQUINOS

LOTE: 14

MACHO



HPH BAPTISTA TOK

AREZZO VDL X HPH INDIA

Exames de Raio X

30024, HPH BATISTA TOK
M
LEILAO NG



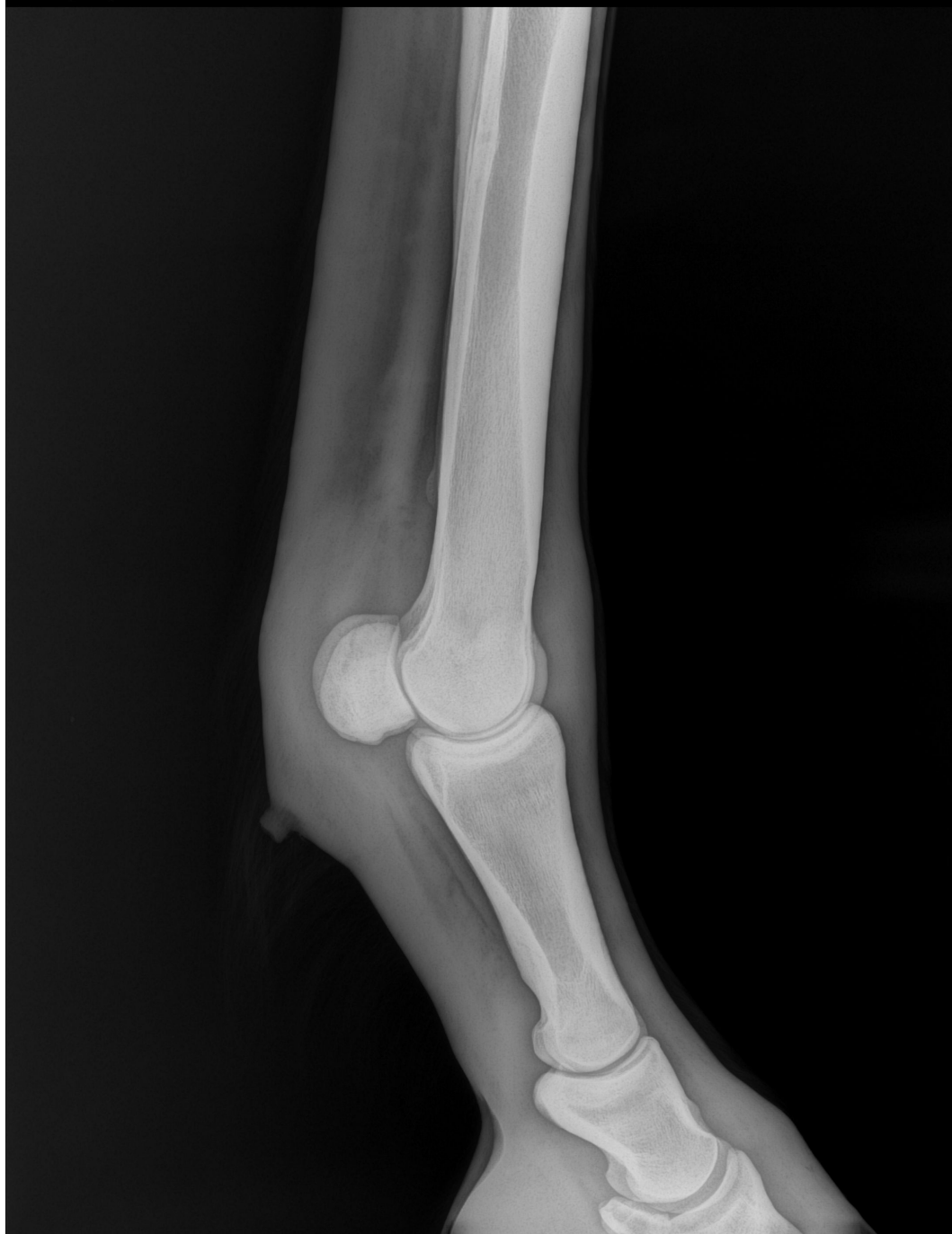

METACARPOFALANGEANA MAD
26.06.2025
11:49

RS CLINICA DE EQUINOS

LOTE: 14

MACHO





HPH BAPTISTA TOK

AREZZO VDL X HPH INDIA

Exames de Raio X

30024, HPH BATISTA TOK
M
LEILAO NG



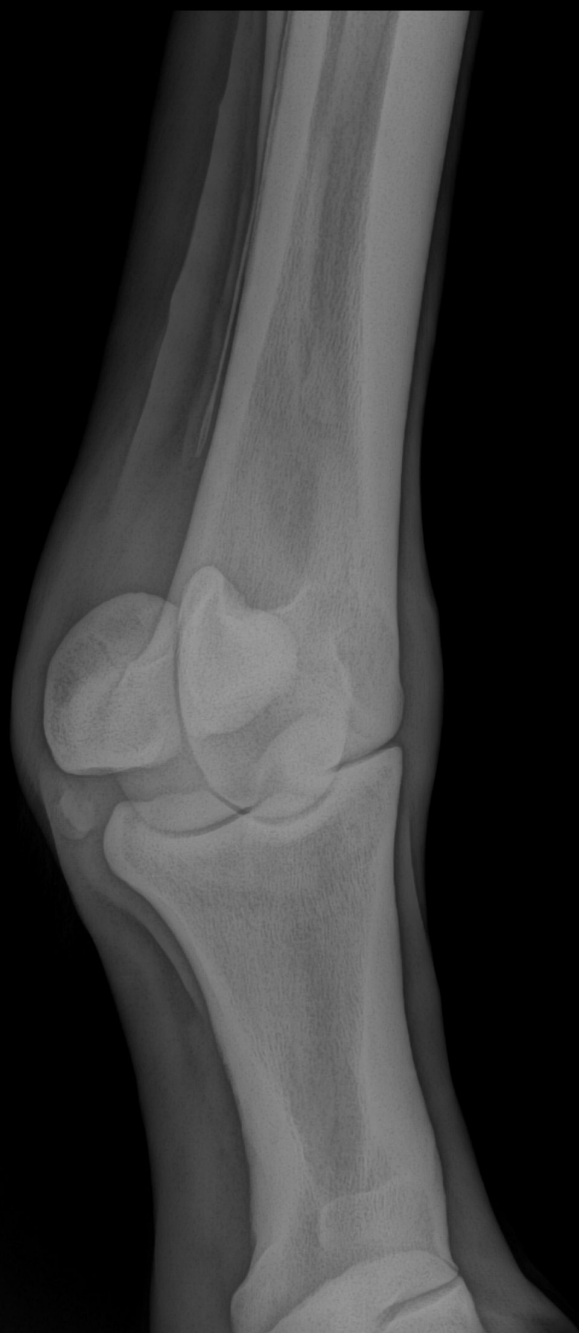

METACARPOFALANGEANA MAD
26.06.2025
11:48

RS CLINICA DE EQUINOS

LOTE: 14

MACHO





HPH BAPTISTA TOK

AREZZO VDL X HPH INDIA

Exames de Raio X

30024, HPH BATISTA TOK
M
LEILAO NG



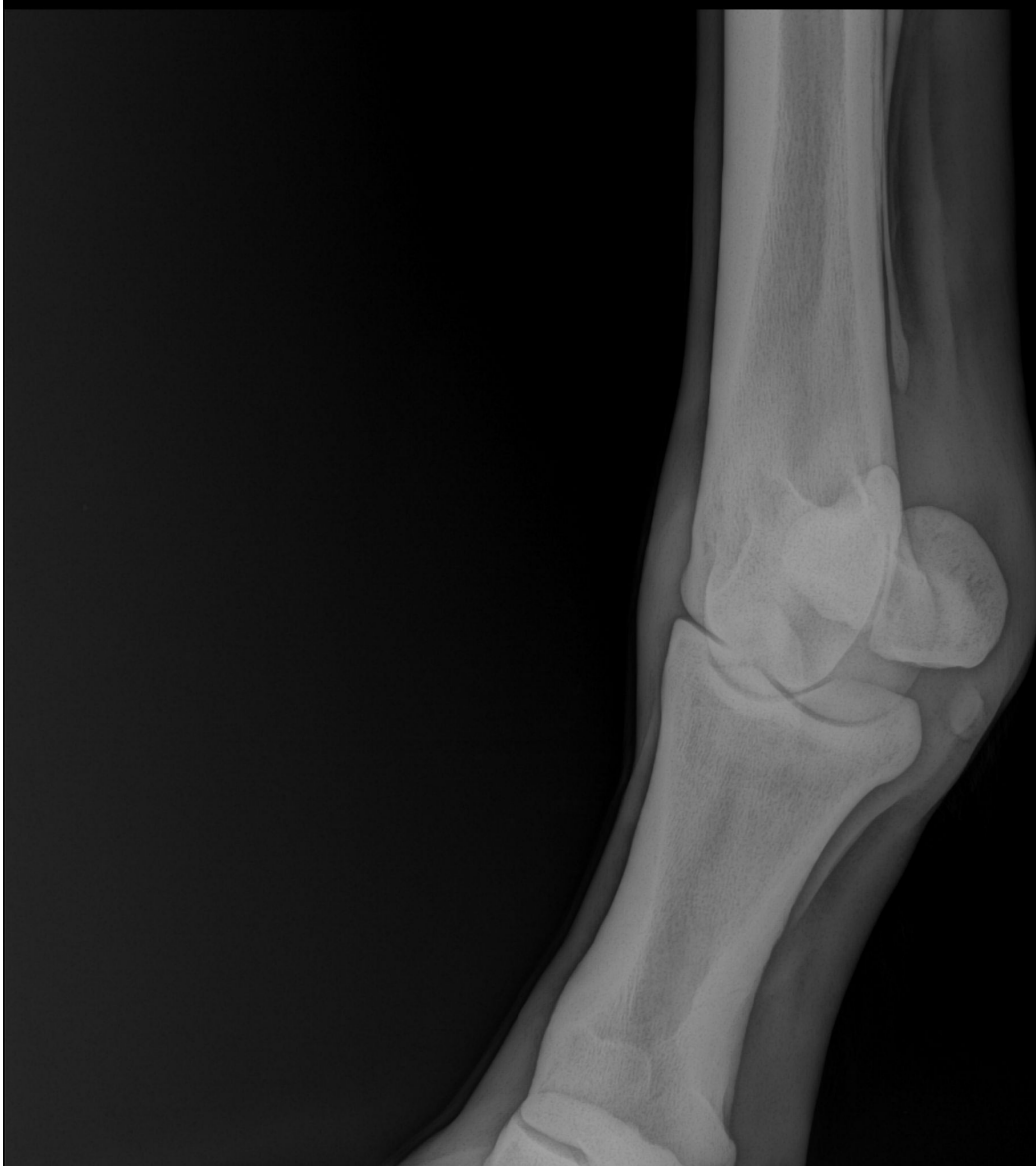

METACARPOFALANGEANA MAD
26.06.2025
11:49

RS CLINICA DE EQUINOS

LOTE: 14

MACHO



HPH BAPTISTA TOK

AREZZO VDL X HPH INDIA

Exames de Raio X

30024, HPH BATISTA TOK
M
LEILAO NG



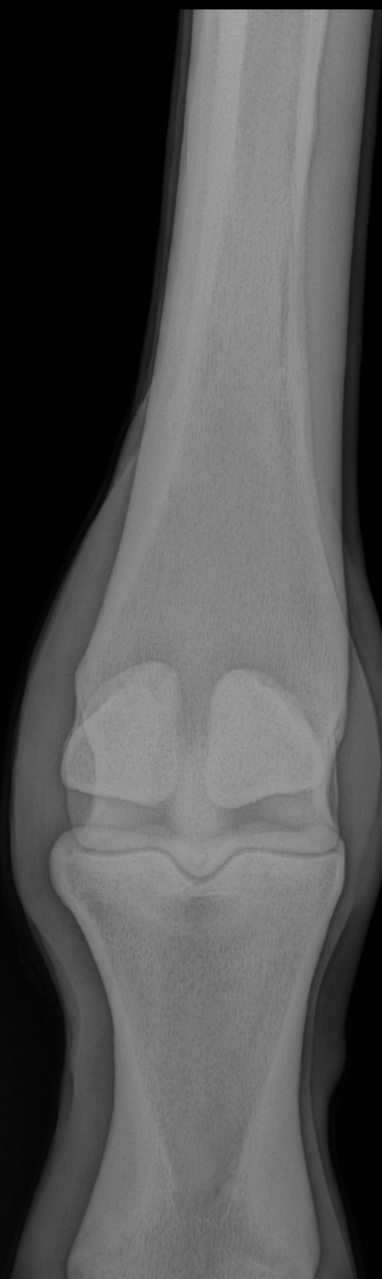

METATARSOFALANGEANA MPD
26.06.2025
11:51

RS CLINICA DE EQUINOS

LOTE: 14

MACHO



HPH BAPTISTA TOK

AREZZO VDL X HPH INDIA

Exames de Raio X

30024, HPH BATISTA TOK
M
LEILAO NG



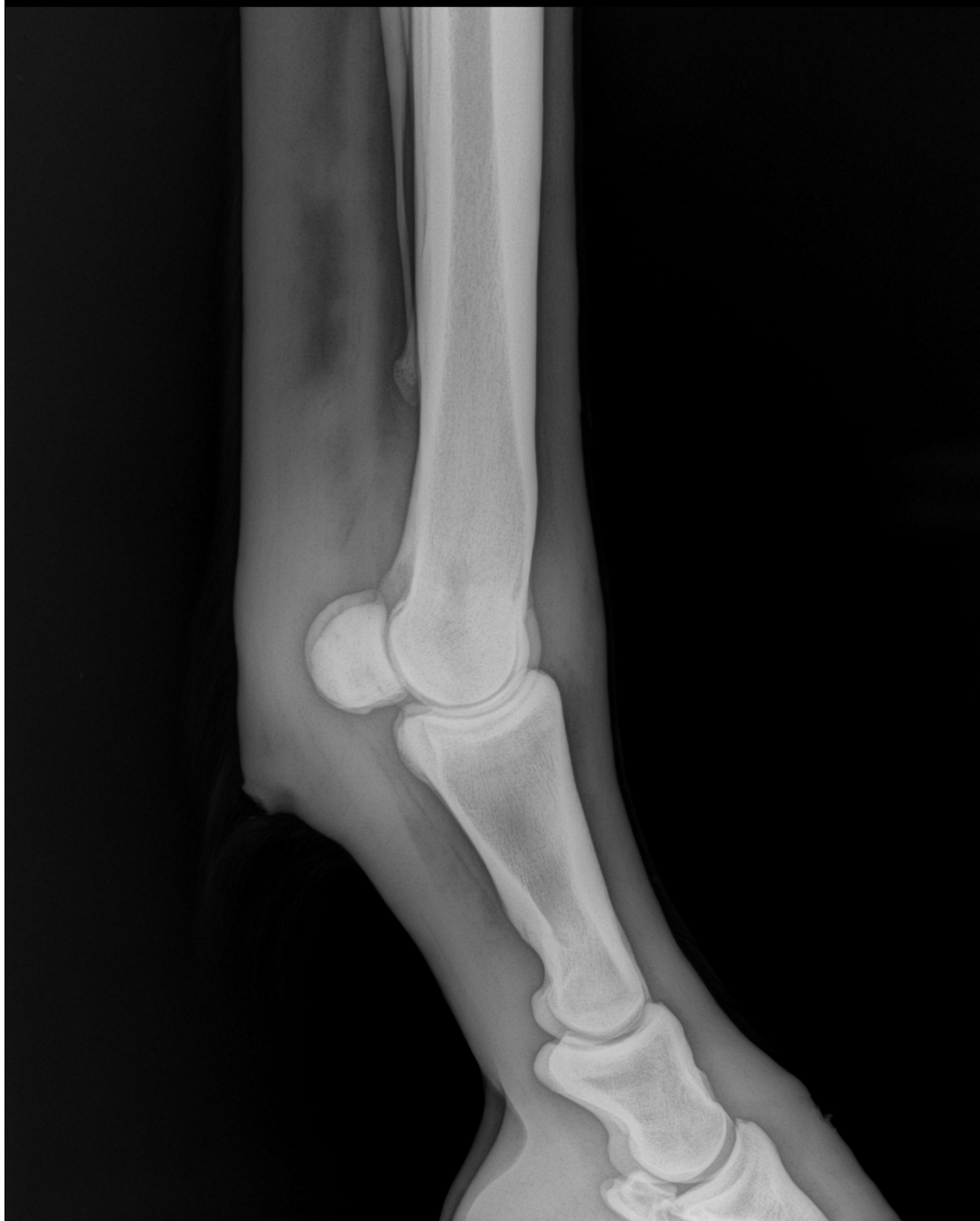

METATARSOFALANGEANA MPD
26.06.2025
11:56

RS CLINICA DE EQUINOS

LOTE: 14

MACHO





HPH BAPTISTA TOK

AREZZO VDL X HPH INDIA

Exames de Raio X

30024, HPH BATISTA TOK
M
LEILAO NG



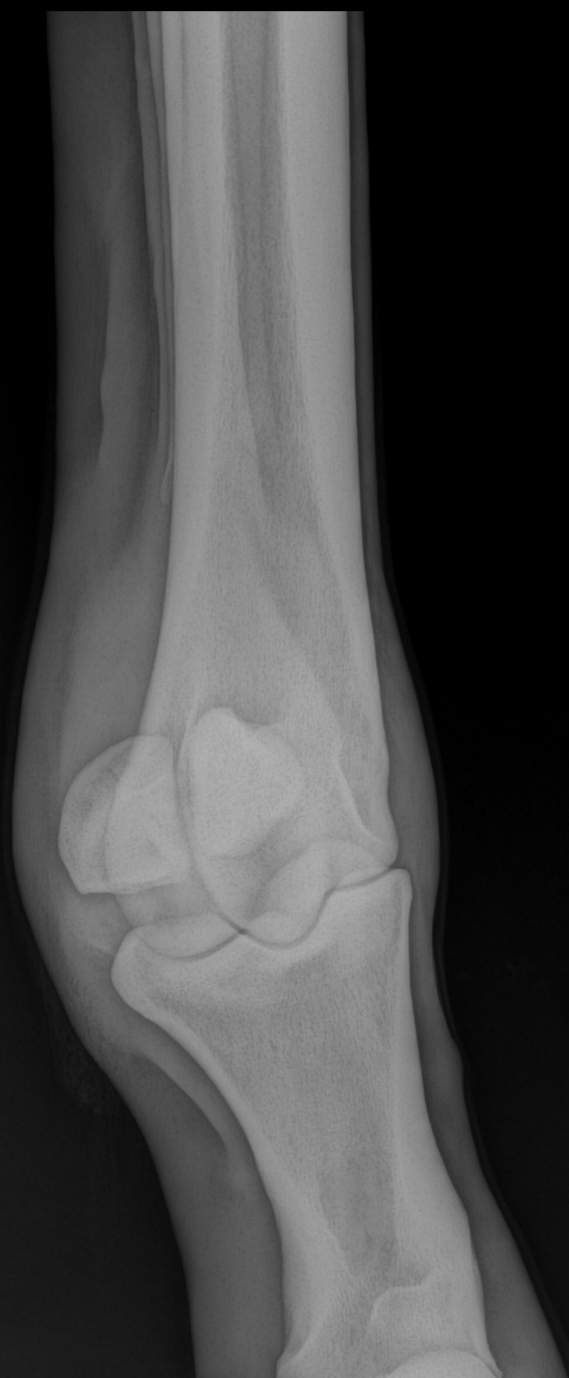

METATARSOFALANGEANA MPD
26.06.2025

LOTE: 14

MACHO





HPH BAPTISTA TOK

AREZZO VDL X HPH INDIA

Exames de Raio X

30024, HPH BATISTA TOK
M
LEILAO NG



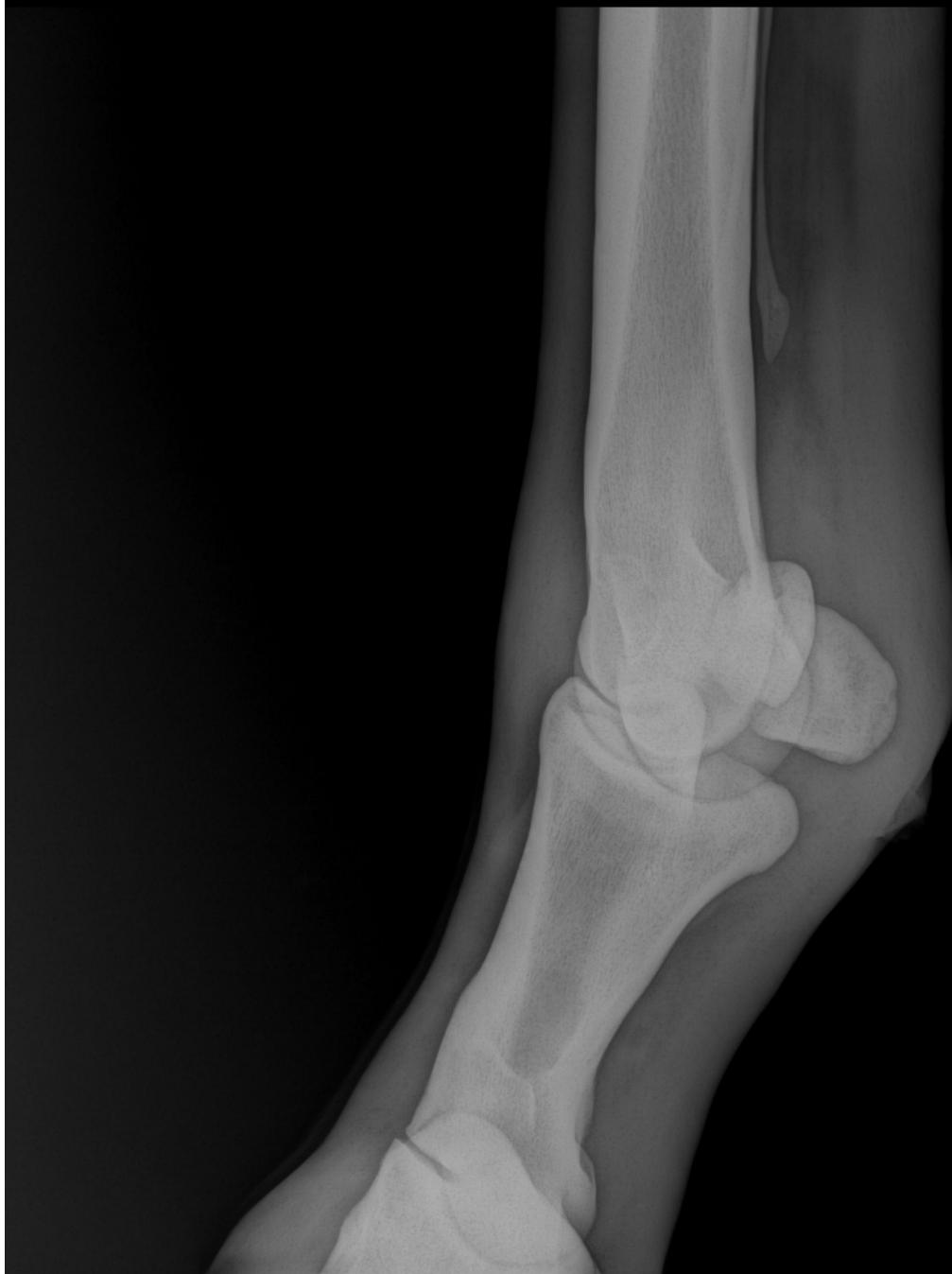

METATARSOFALANGEANA MPD
26.06.2025
11:55

RS CLINICA DE EQUINOS

LOTE: 14

MACHO



HPH BAPTISTA TOK

AREZZO VDL X HPH INDIA

Exames de Raio X

30024, HPH BATISTA TOK
M
LEILAO NG



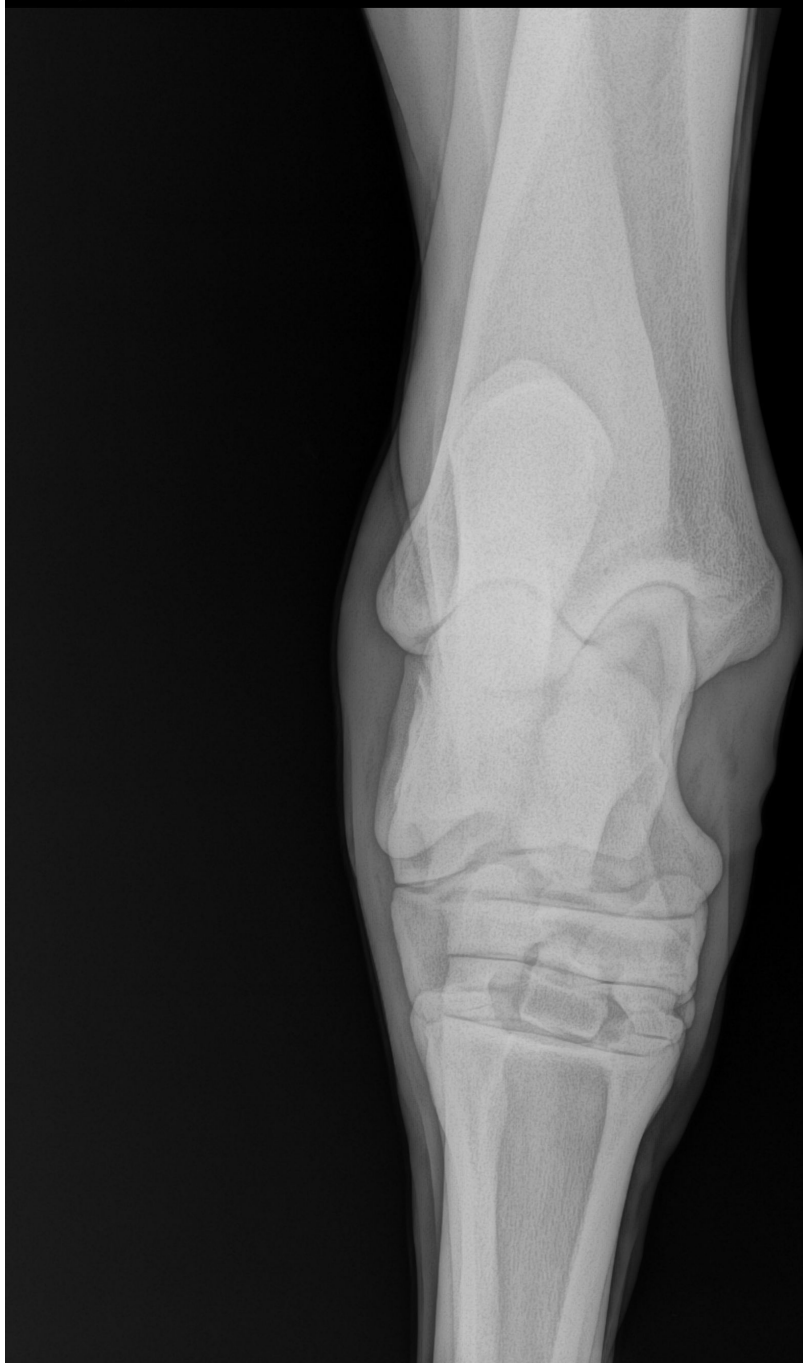

TARSO MPD
26.06.2025
11:58

RS CLINICA DE EQUINOS

LOTE: 14

MACHO





HPH BAPTISTA TOK

AREZZO VDL X HPH INDIA

Exames de Raio X

30024, HPH BATISTA TOK
M
LEILAO NG



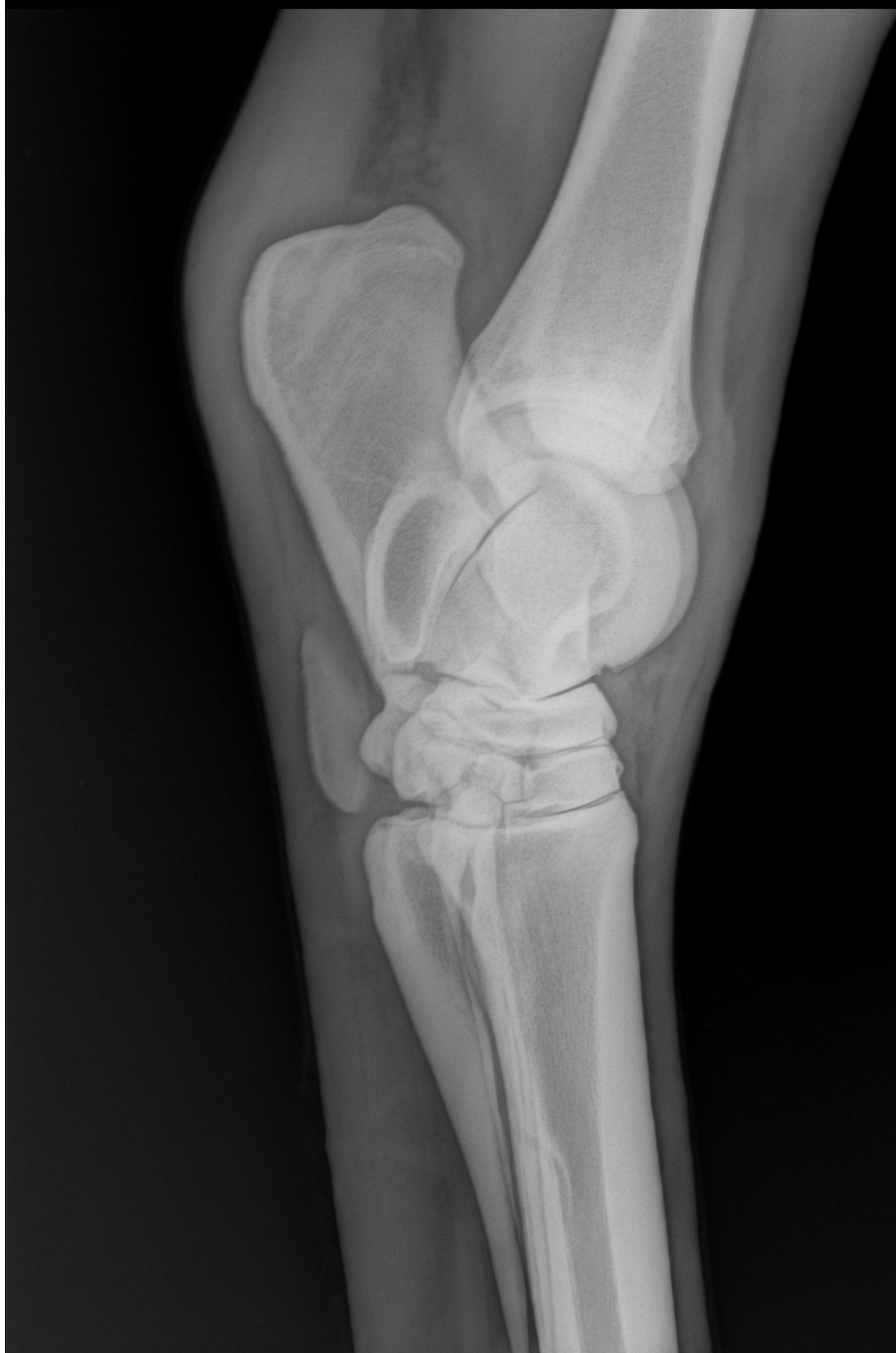

TARSO MPD
26.06.2025
11:59

RS CLINICA DE EQUINOS

LOTE: 14

MACHO



HPH BAPTISTA TOK

AREZZO VDL X HPH INDIA

Exames de Raio X

30024, HPH BATISTA TOK

M

LEILAO NG



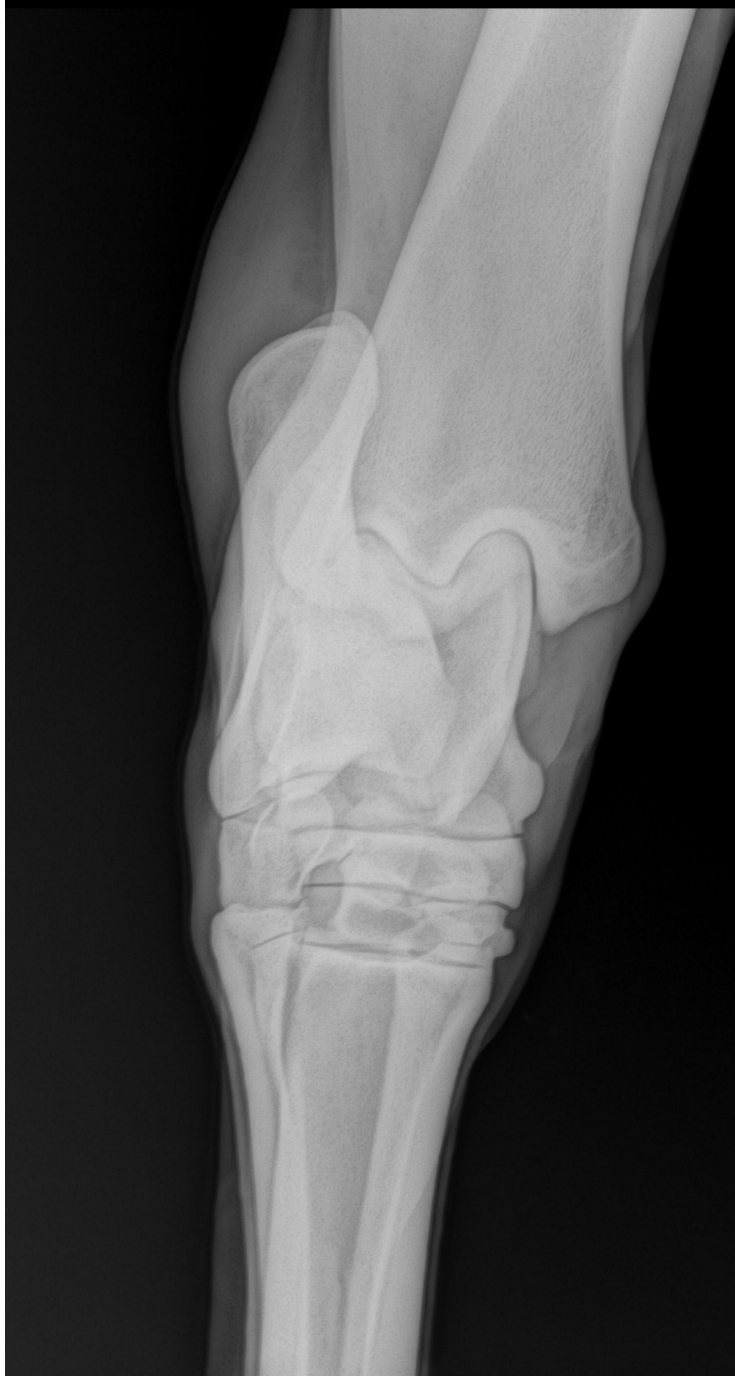

TARSO MPD
26.06.2025
12:00

RS CLINICA DE EQUINOS

LOTE: 14

MACHO



HPH BAPTISTA TOK

AREZZO VDL X HPH INDIA

Exames de Raio X

30024, HPH BATISTA TOK
M
LEILAO NG



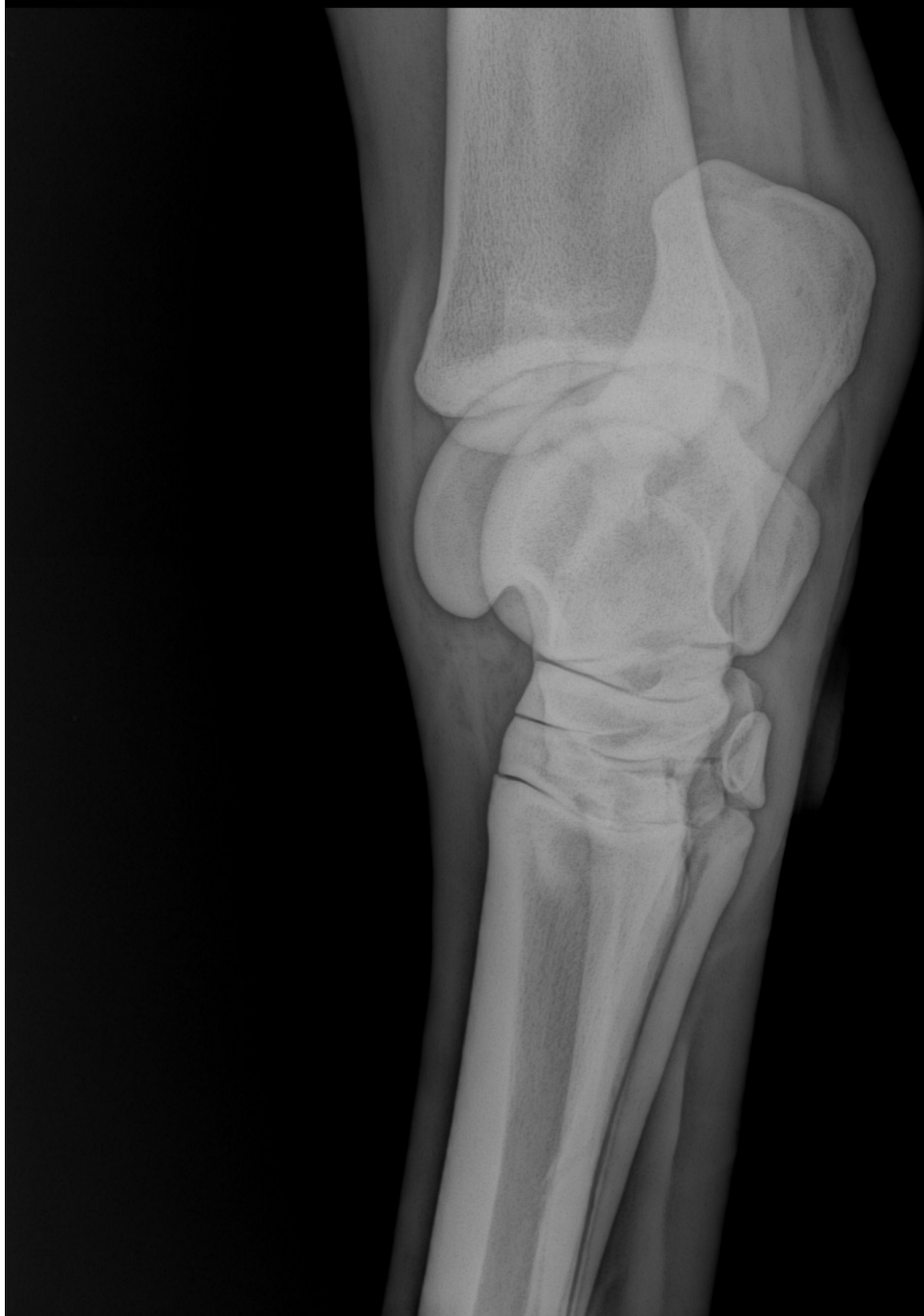

TARSO MPD
26.06.2025
12:01

RS CLINICA DE EQUINOS

LOTE: 14

MACHO





HPH BAPTISTA TOK

AREZZO VDL X HPH INDIA

Exames de Raio X

30024, HPH BATISTA TOK
M
LEILAO NG



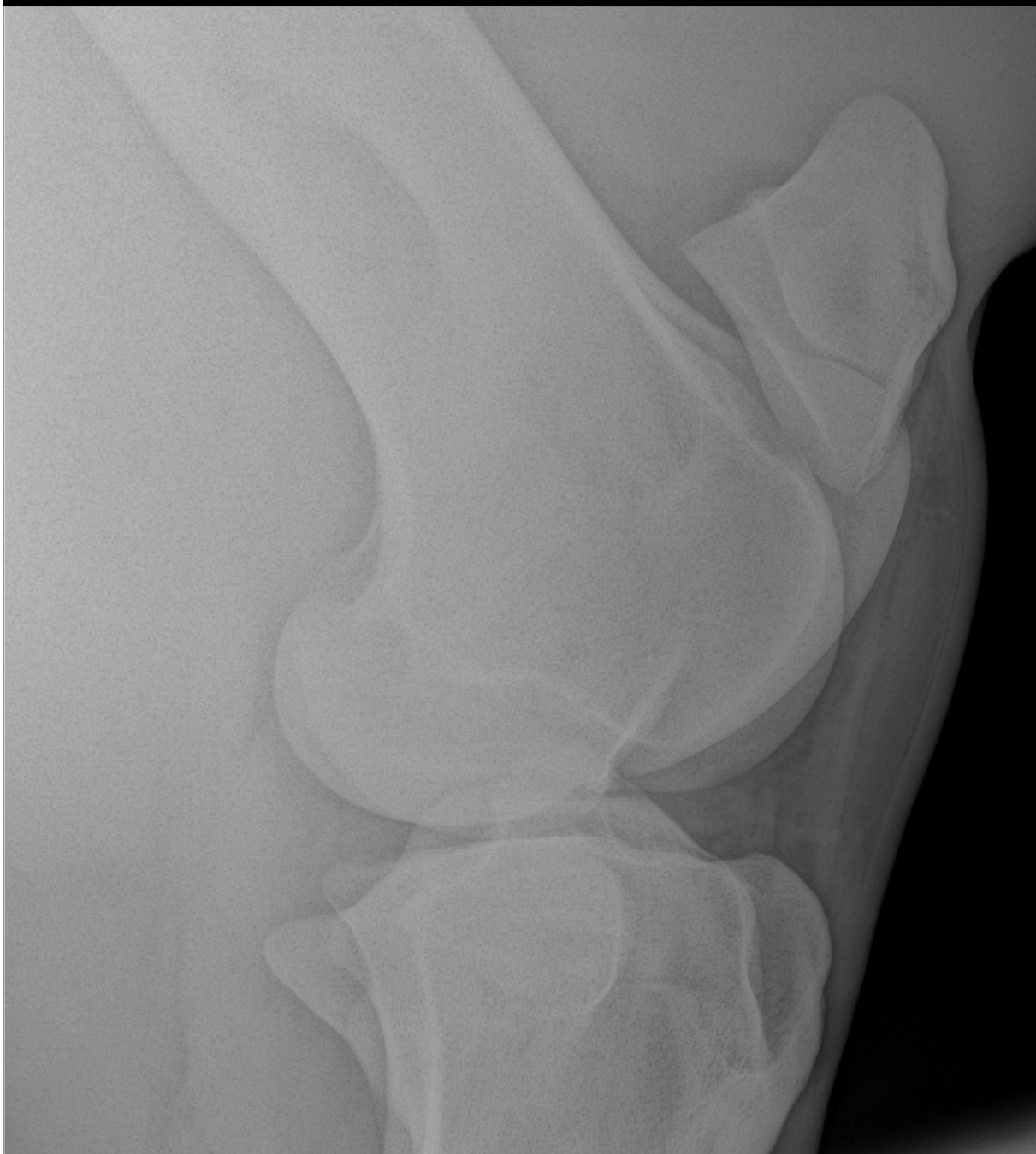

FEMOROTIBIOPATELAR MPD
26.06.2025
12:03

RS CLINICA DE EQUINOS

LOTE: 14

MACHO





HPH BAPTISTA TOK

AREZZO VDL X HPH INDIA

Exames de Raio X

30024, HPH BATISTA TOK
M
LEILAO NG



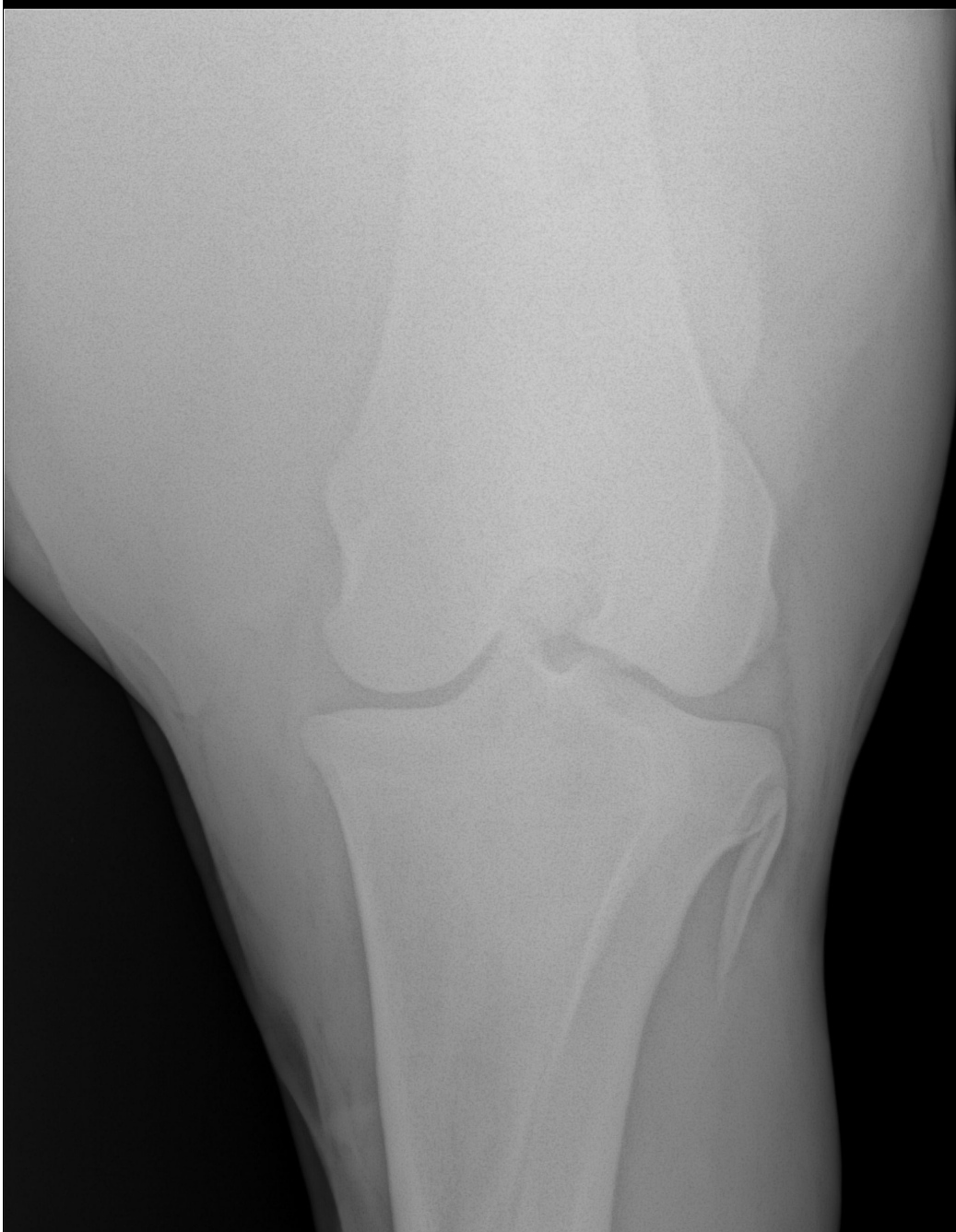

FEMOROTIBIOPATELAR MPD
26.06.2025
12:03

RS CLINICA DE EQUINOS

LOTE: 14

MACHO





HPH BAPTISTA TOK

AREZZO VDL X HPH INDIA

Exames de Raio X

30024, HPH BATISTA TOK
M
LEILAO NG



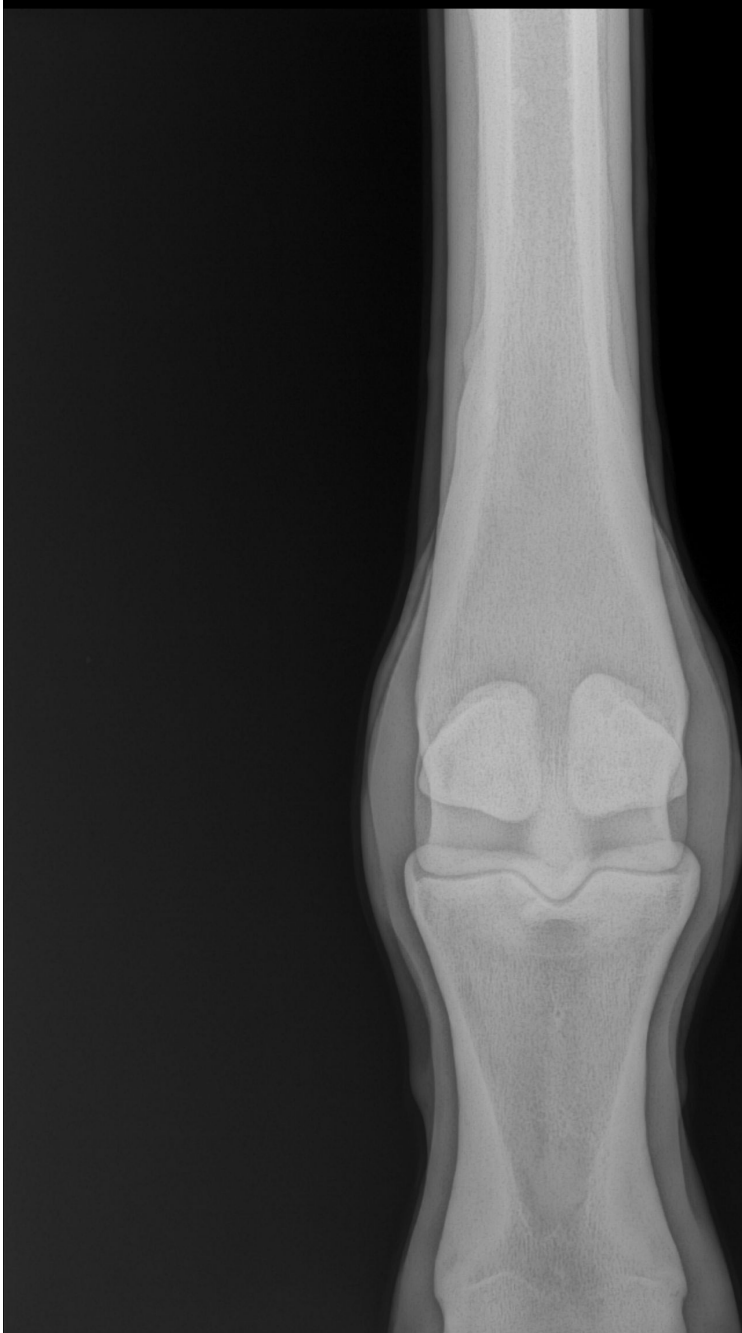

METATARSOFALANGEANA MPE
26.06.2025
12:08

RS CLINICA DE EQUINOS

LOTE: 14

MACHO





HPH BAPTISTA TOK

AREZZO VDL X HPH INDIA

Exames de Raio X

30024, HPH BATISTA TOK
M
LEILAO NG



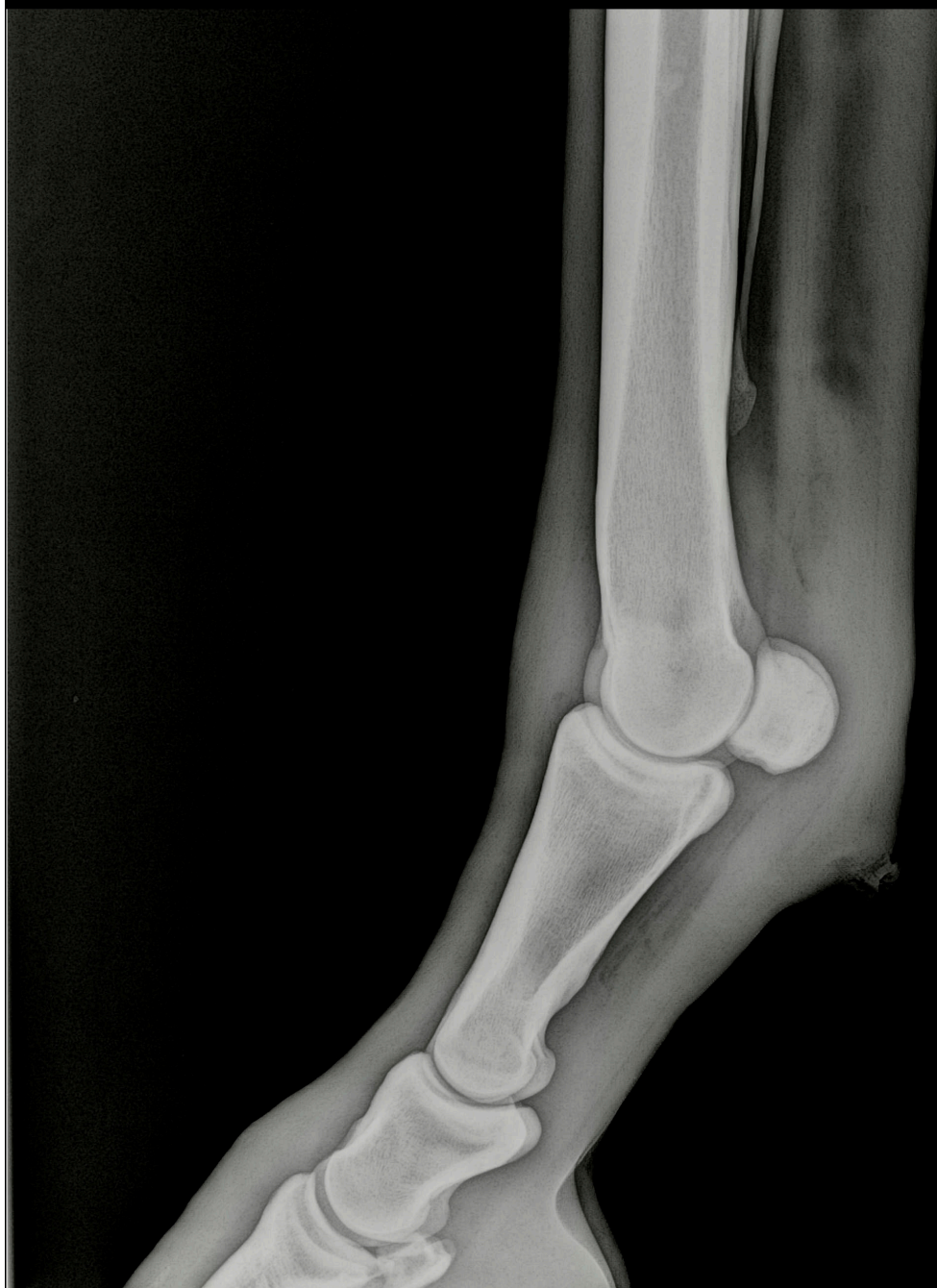

METATARSOFALANGEANA MPE
26.06.2025
12:10

RS CLINICA DE EQUINOS

LOTE: 14

MACHO





HPH BAPTISTA TOK

AREZZO VDL X HPH INDIA

Exames de Raio X

30024, HPH BATISTA TOK
M
LEILAO NG



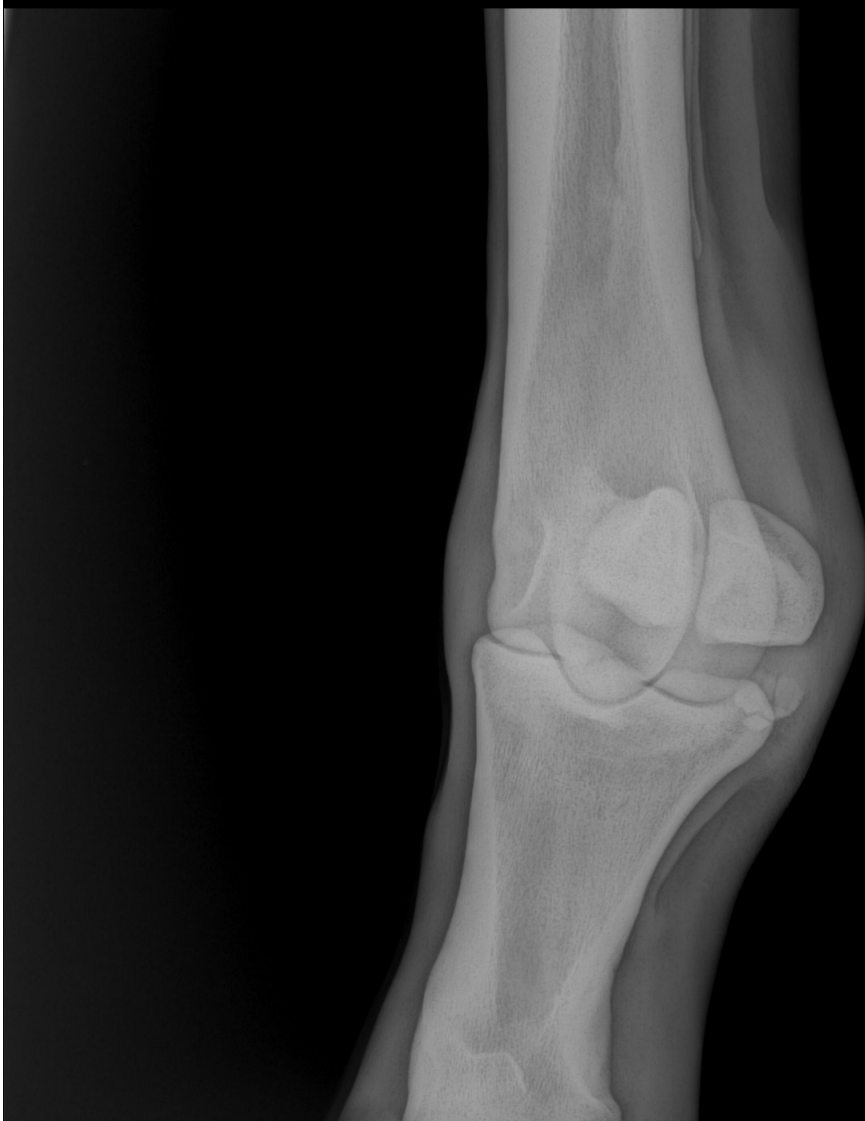

METATARSOFALANGEANA MPE
26.06.2025
12:13

RS CLINICA DE EQUINOS

LOTE: 14

MACHO



HPH BAPTISTA TOK

AREZZO VDL X HPH INDIA

Exames de Raio X

30024, HPH BATISTA TOK
M
LEILAO NG



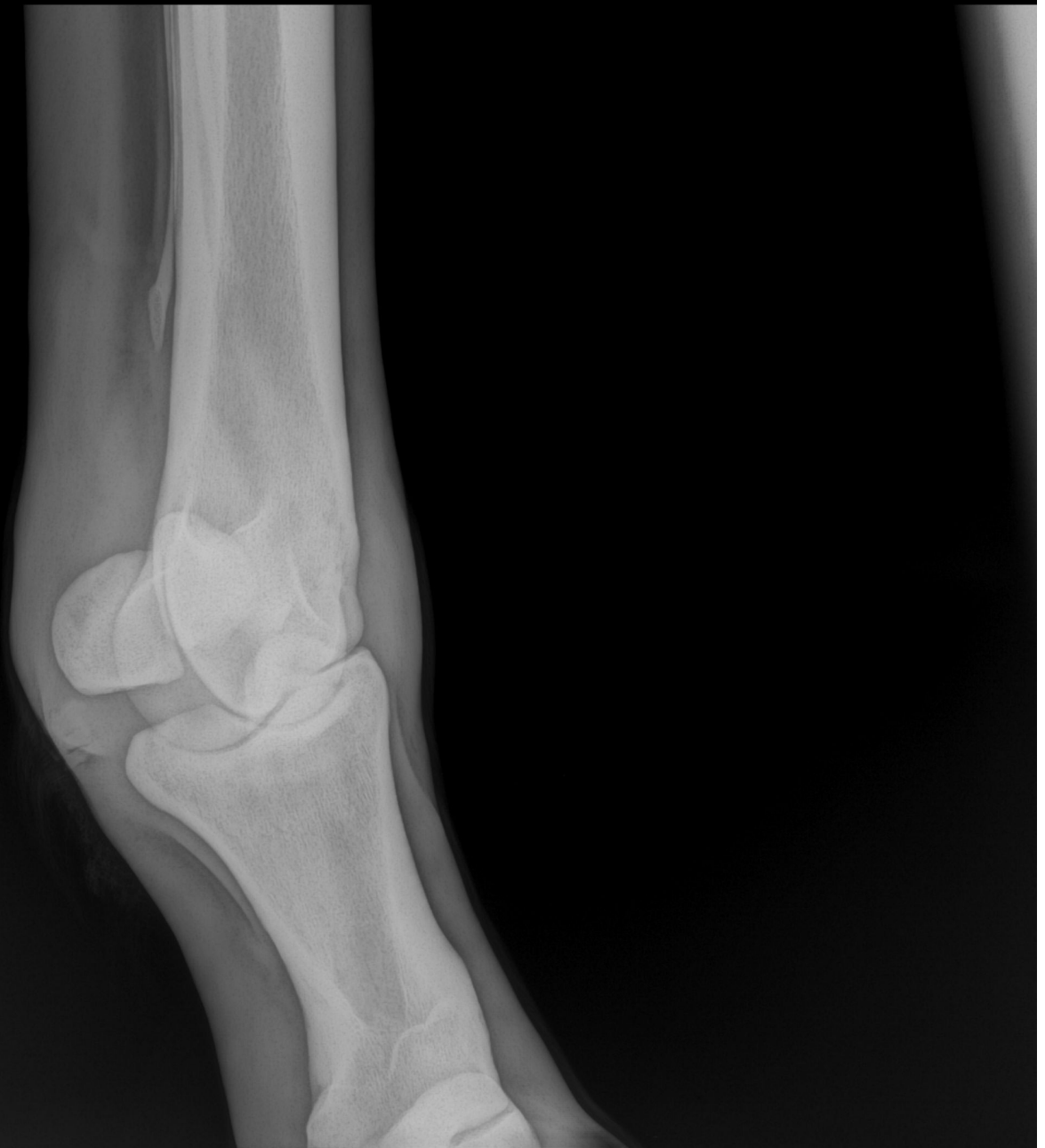

METATARSOFALANGEANA MPE
26.06.2025
12:13

RS CLINICA DE EQUINOS

LOTE: 14

MACHO





HPH BAPTISTA TOK

AREZZO VDL X HPH INDIA

Exames de Raio X

30024, HPH BATISTA TOK
M
LEILAO NG



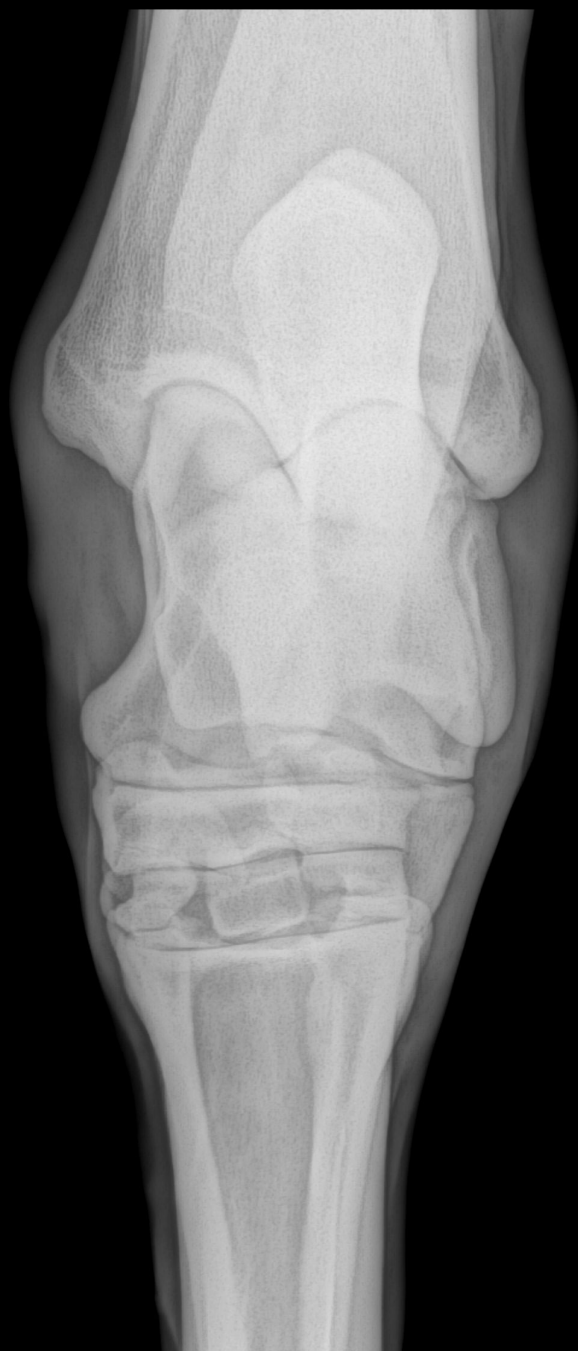

TARSO MPE
26.06.2025
12:14

RS CLINICA DE EQUINOS

LOTE: 14

MACHO





HPH BAPTISTA TOK

AREZZO VDL X HPH INDIA

30024, HPH BATISTA TOK
M
LEILAO NG



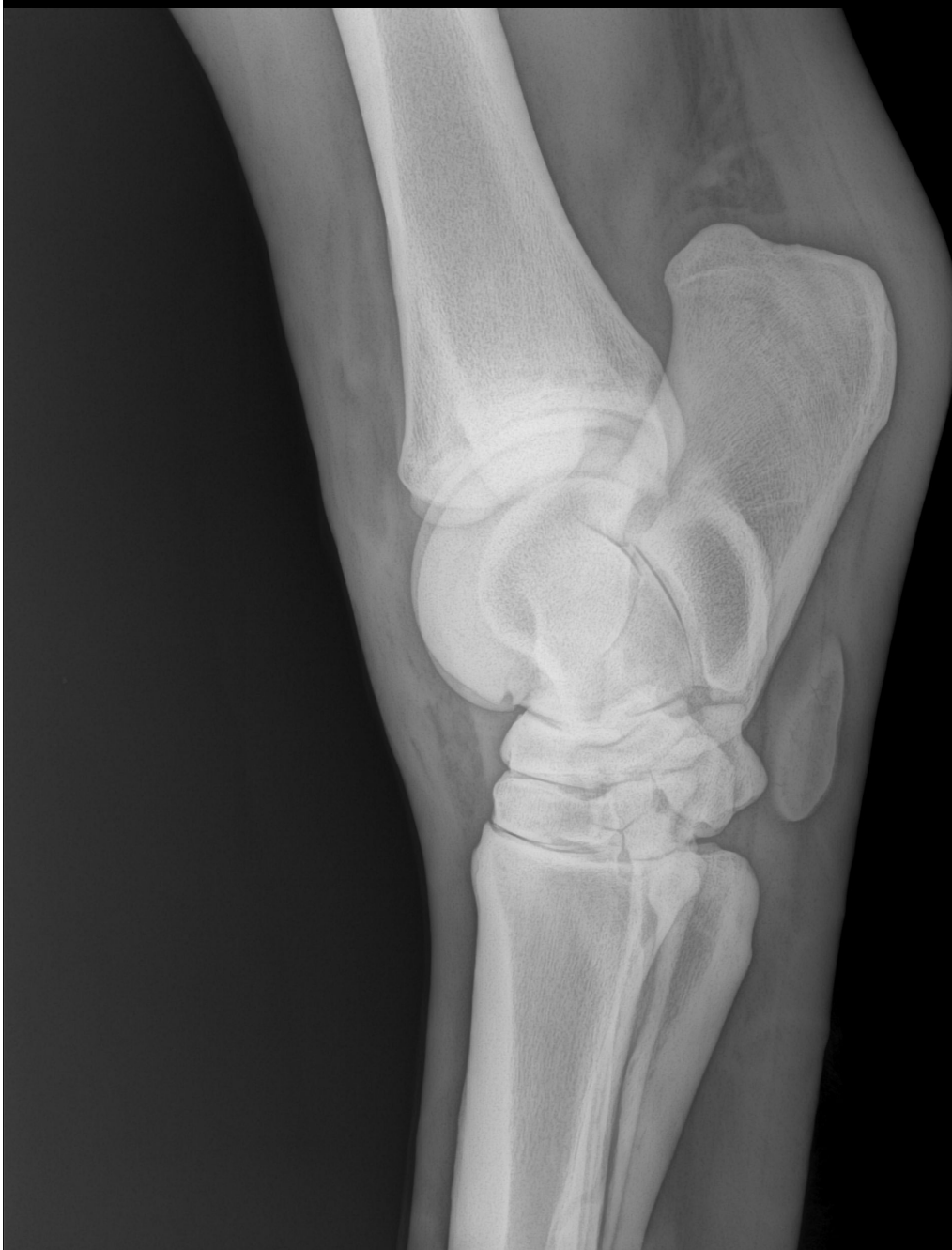

TARSO MPE
26.06.2025
12:15

RS CLINICA DE EQUINOS

LOTE: 14

MACHO





HPH BAPTISTA TOK

AREZZO VDL X HPH INDIA

Exames de Raio X

30024, HPH BATISTA TOK
M
LEILAO NG



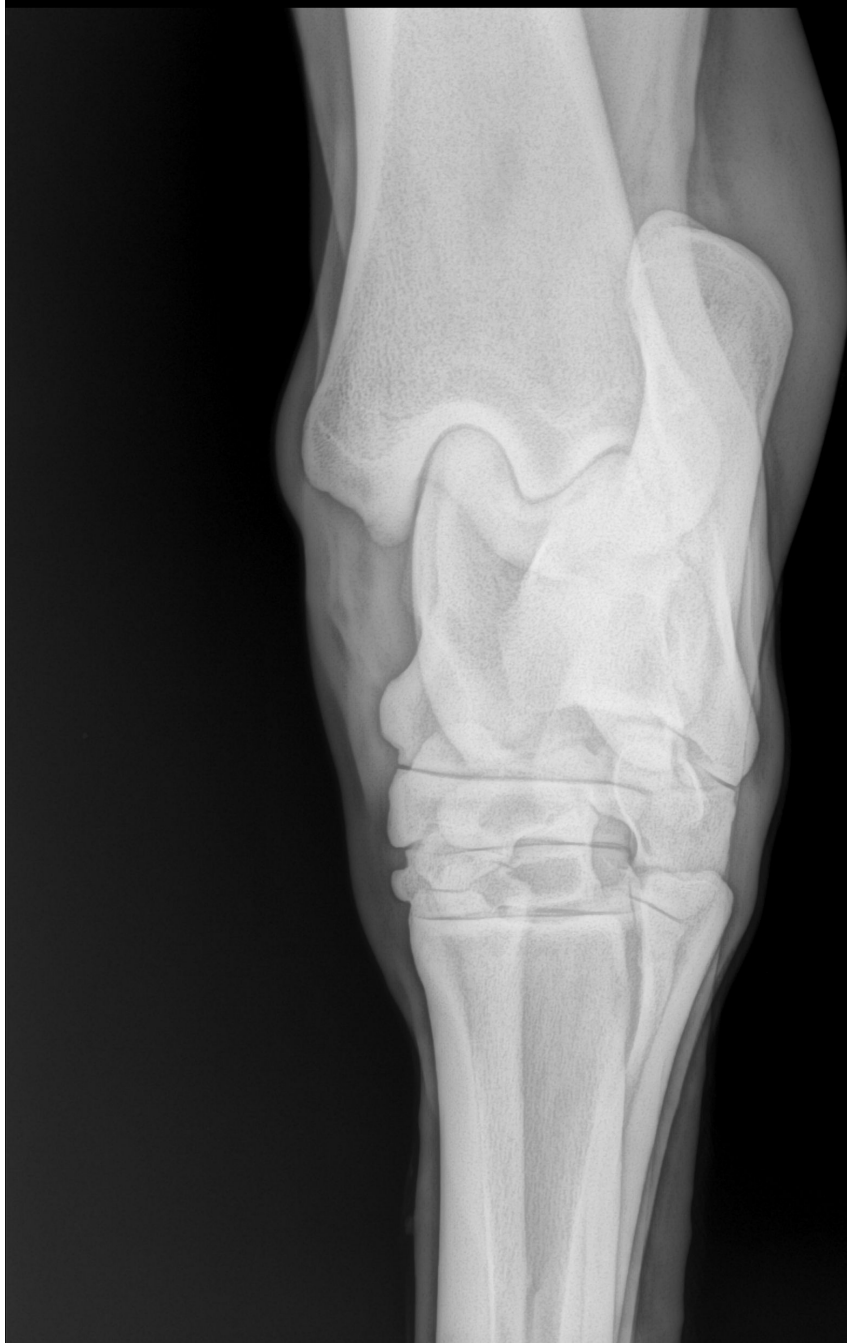

TARSO MPE
26.06.2025
12:15

RS CLINICA DE EQUINOS

LOTE: 14

MACHO





HPH BAPTISTA TOK

AREZZO VDL X HPH INDIA

Exames de Raio X

30024, HPH BATISTA TOK
M
LEILAO NG



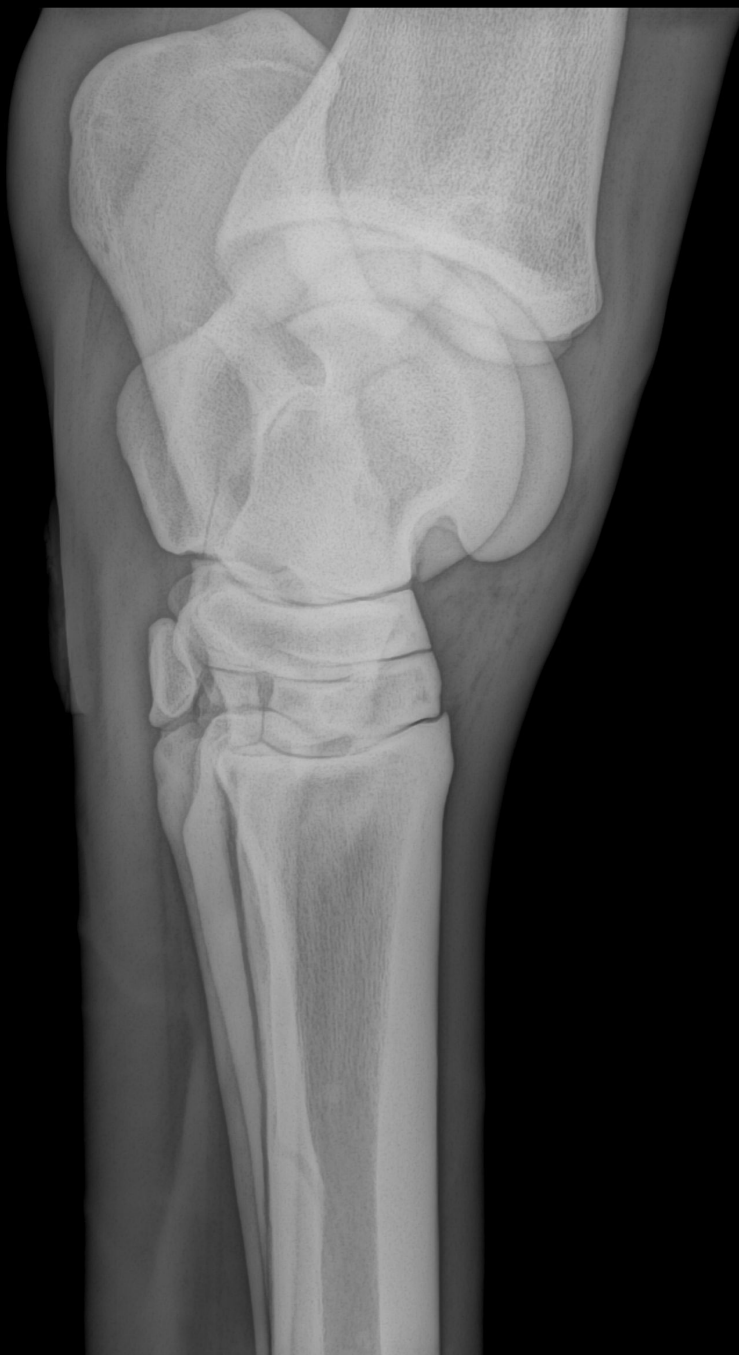

TARSO MPE
26.06.2025
12:16

RS CLINICA DE EQUINOS

LOTE: 14

MACHO





HPH BAPTISTA TOK

AREZZO VDL X HPH INDIA

Exames de Raio X

30024, HPH BATISTA TOK
M
LEILAO NG



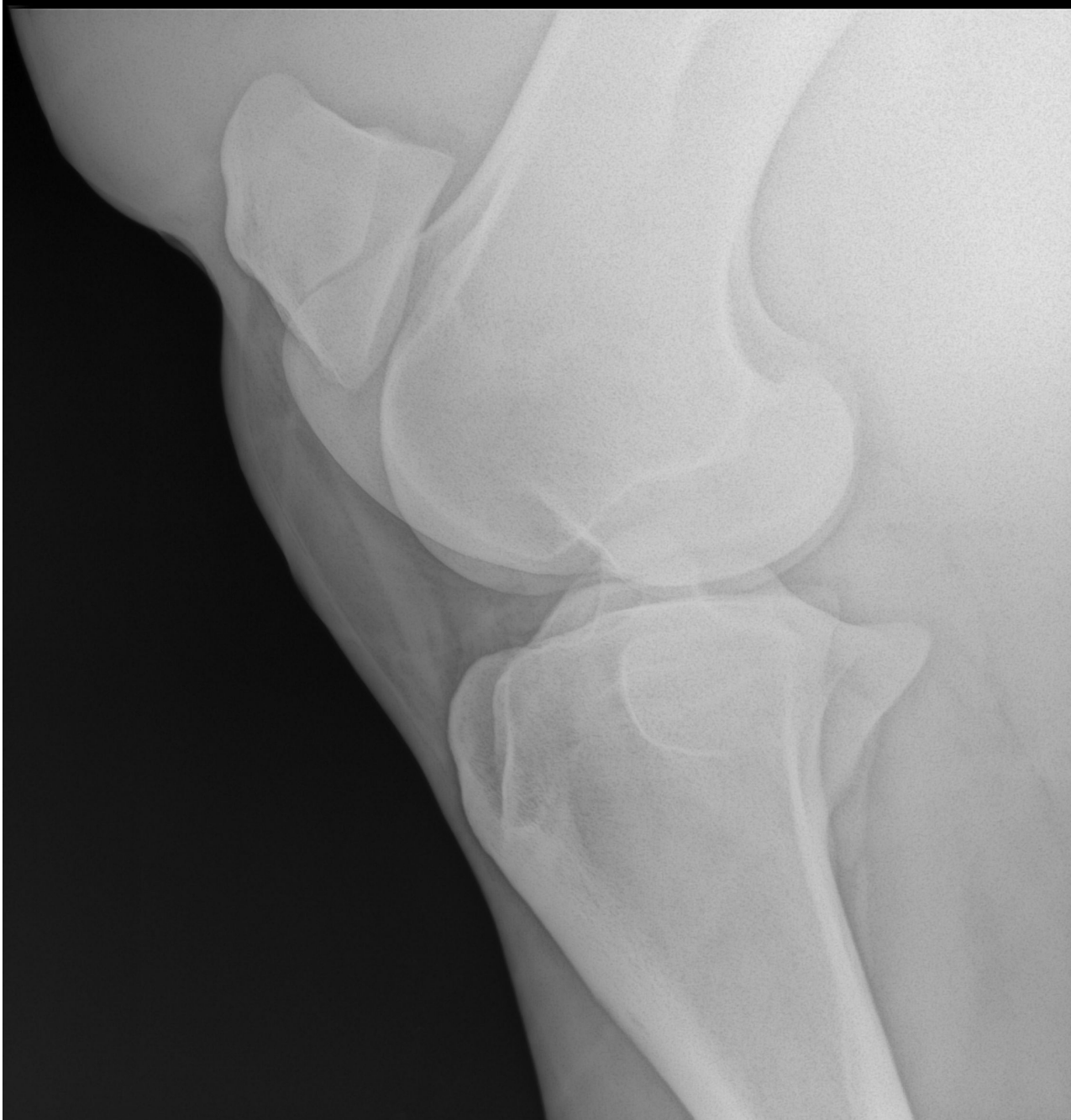

FEMOROTIBIOPATELAR MPE
26.06.2025
12:18

RS CLINICA DE EQUINOS

LOTE: 14

MACHO





HPH BAPTISTA TOK

AREZZO VDL X HPH INDIA

Exames de Raio X

30024, HPH BATISTA TOK

M

LEILAO NG



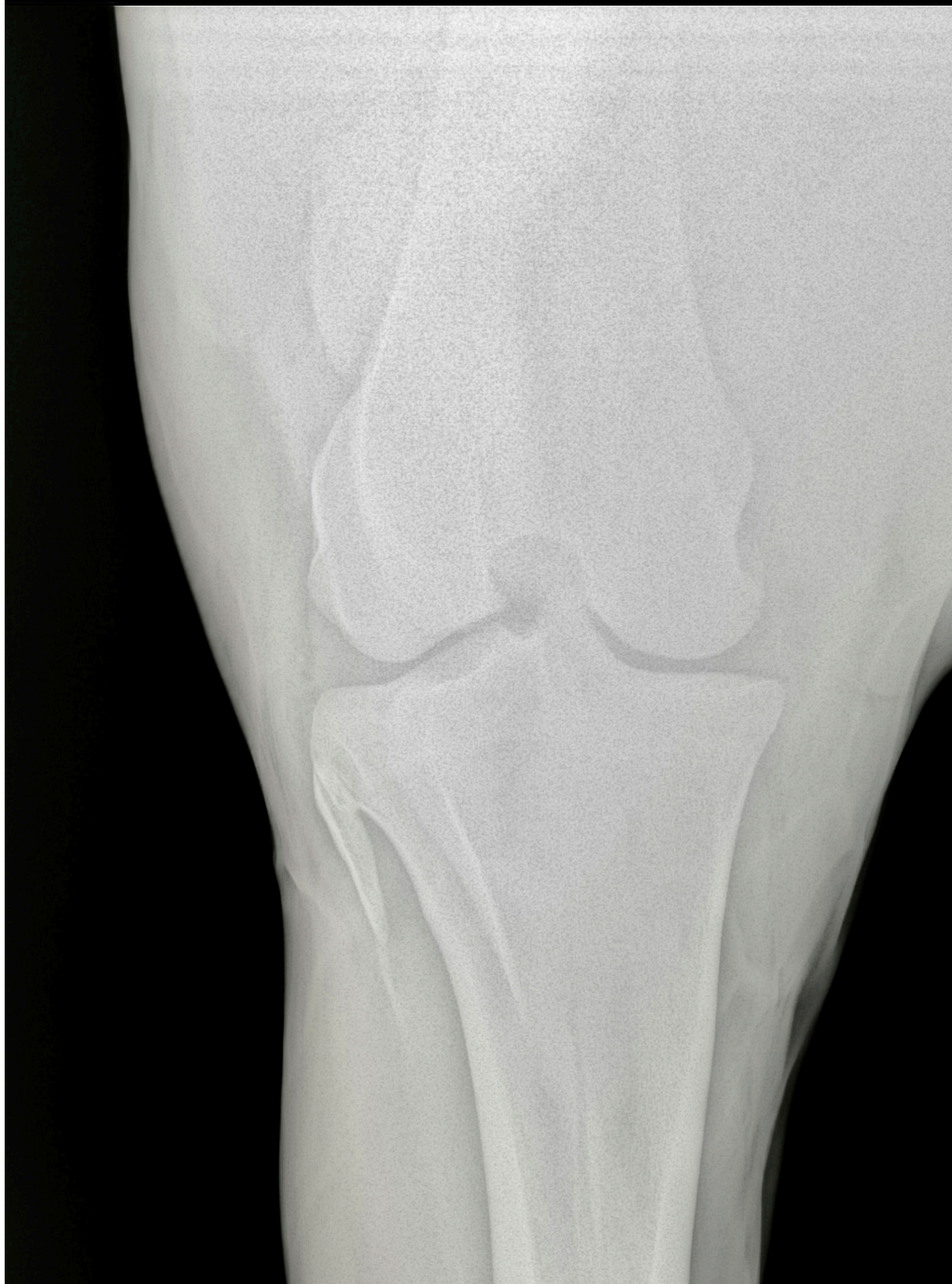

FEMOROTIBIOPATELAR MPE

26.06.2025

12:19

RS CLINICA DE EQUINOS

LOTE: 14

MACHO





HPH BAPTISTA TOK

AREZZO VDL X HPH INDIA

Exames de Raio X

30024, HPH BATISTA TOK
M
LEILAO NG



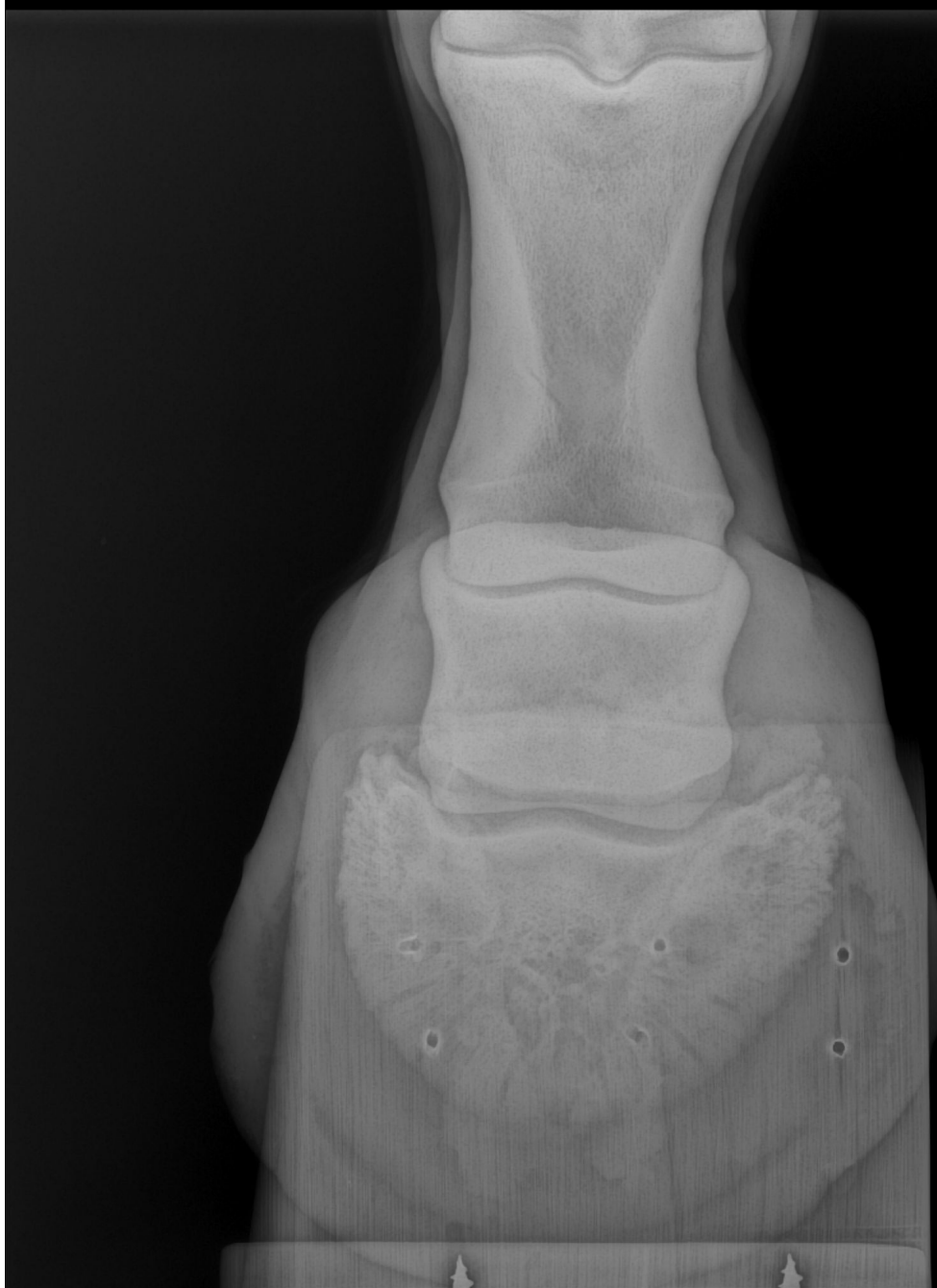

CASCO MAE
26.06.2025
12:23

RS CLINICA DE EQUINOS

LOTE: 14

MACHO





HPH BAPTISTA TOK

AREZZO VDL X HPH INDIA

Exames de Raio X

30024, HPH BATISTA TOK
M
LEILAO NG



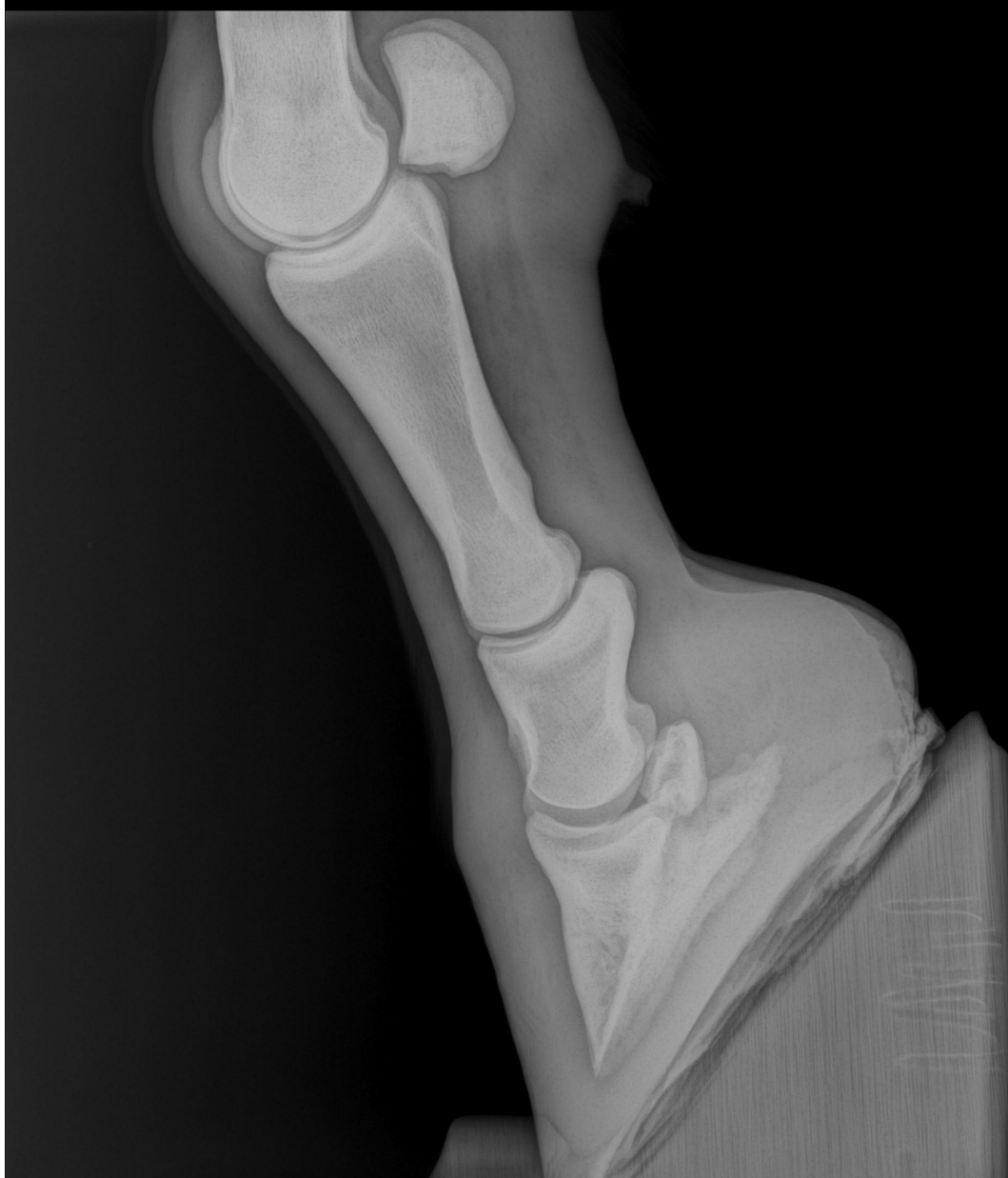

CASCO MAE
26.06.2025
12:23

RS CLINICA DE EQUINOS

LOTE: 14

MACHO





HPH BAPTISTA TOK

AREZZO VDL X HPH INDIA

Exames de Raio X

30024, HPH BATISTA TOK
M
LEILAO NG



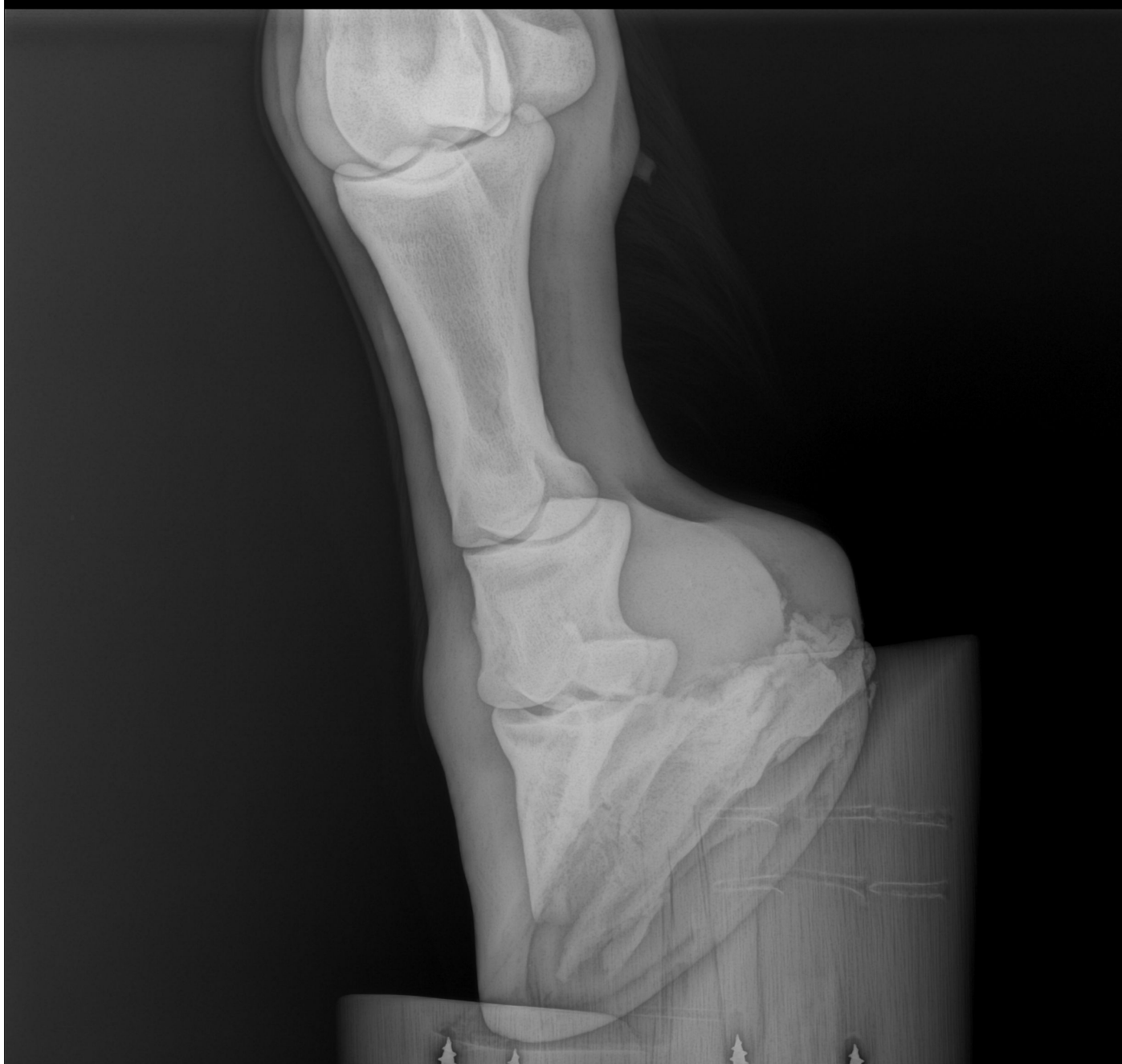

CASCO MAE
26.06.2025
12:23

RS CLINICA DE EQUINOS

LOTE: 14

MACHO





HPH BAPTISTA TOK

AREZZO VDL X HPH INDIA

Exames de Raio X

30024, HPH BATISTA TOK
M
LEILAO NG



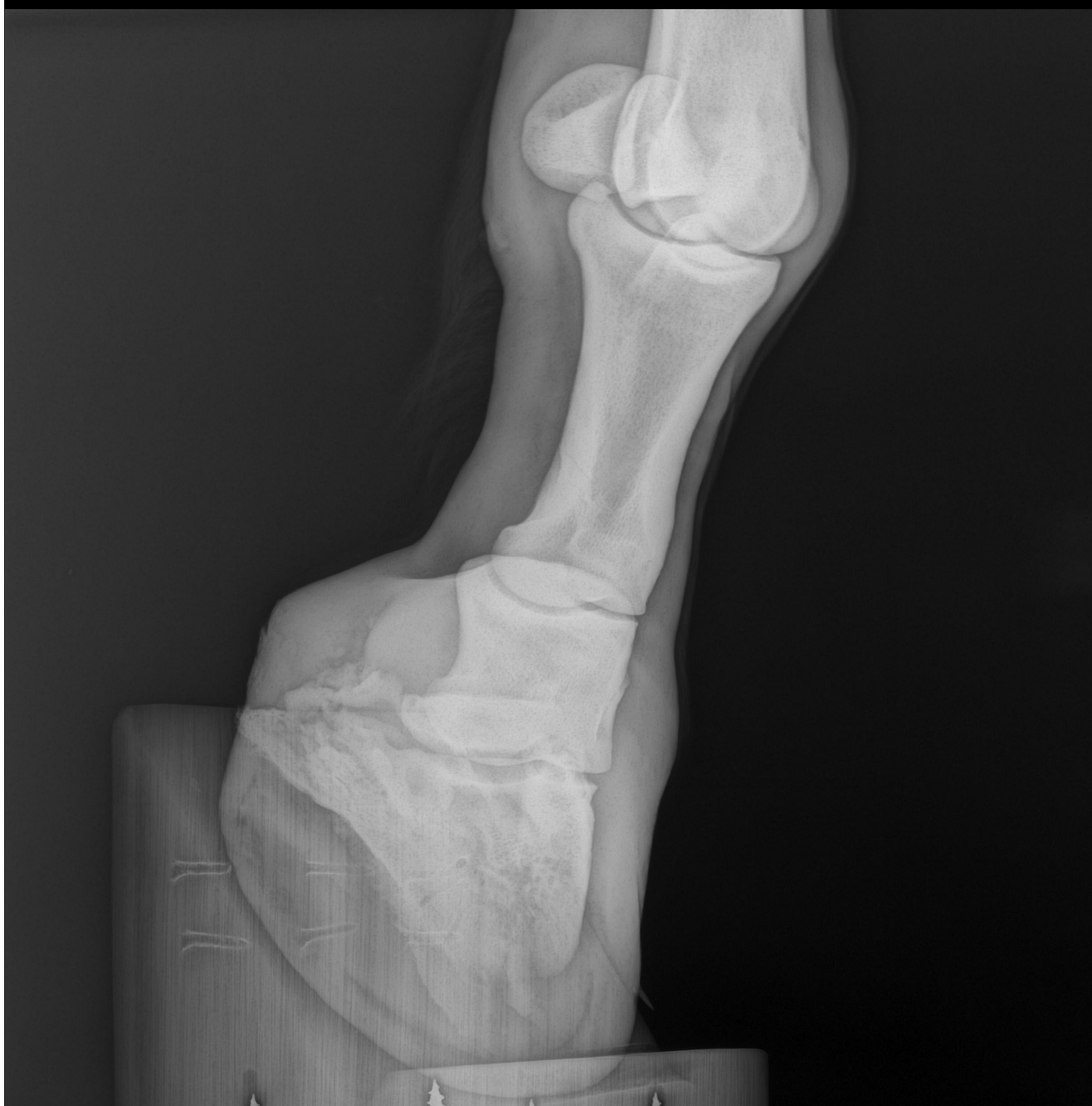

CASCO MAE
26.06.2025
12:24

RS CLINICA DE EQUINOS

LOTE: 14

MACHO





HPH BAPTISTA TOK

AREZZO VDL X HPH INDIA

Exames de Raio X

30024, HPH BATISTA TOK
M
LEILAO NG



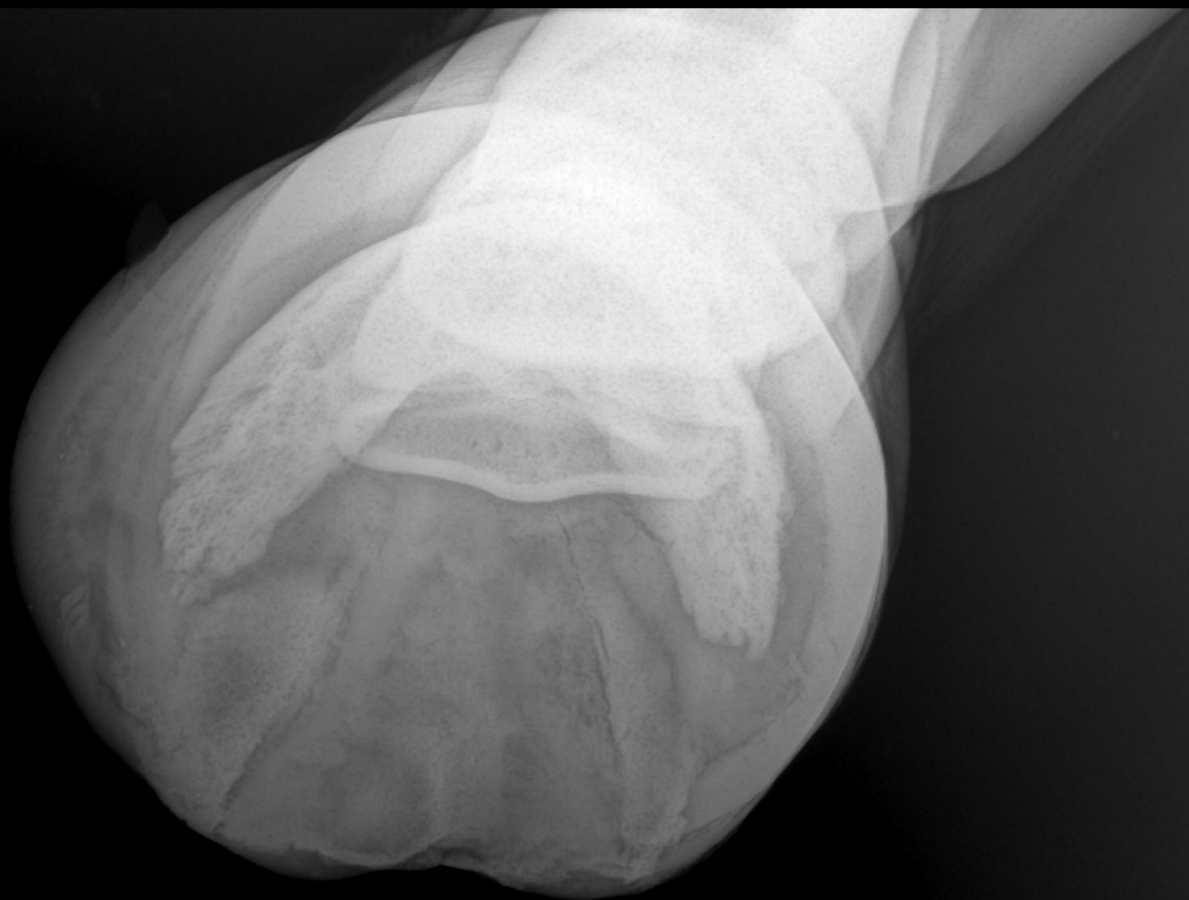

CASCO MAE
26.06.2025
12:25

RS CLINICA DE EQUINOS

LOTE: 14

MACHO



HPH BAPTISTA TOK

AREZZO VDL X HPH INDIA

Exames de Raio X

30024, HPH BATISTA TOK
M
LEILAO NG



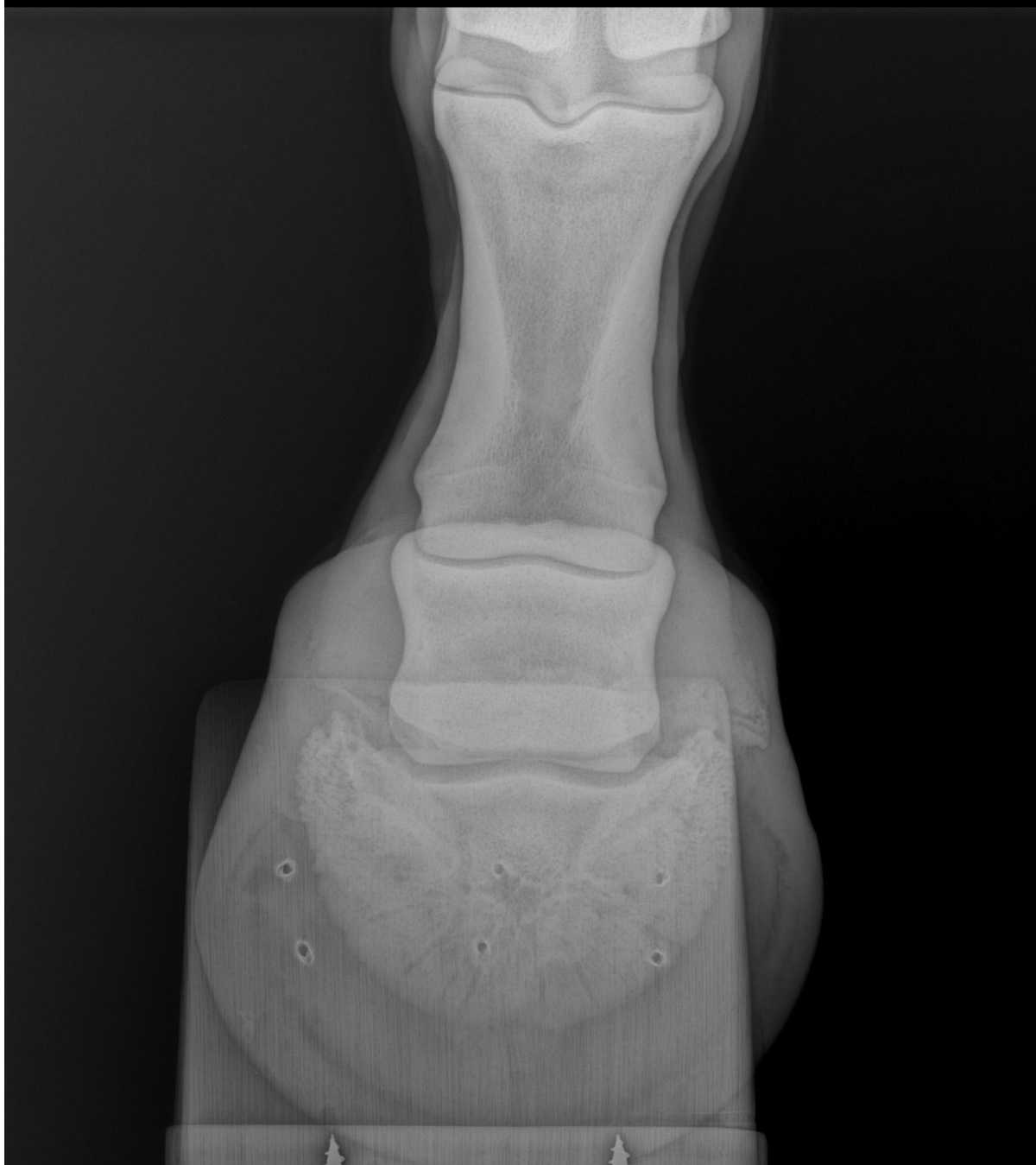

CASCO MAD
26.06.2025
12:30

RS CLINICA DE EQUINOS

LOTE: 14

MACHO



HPH BAPTISTA TOK

AREZZO VDL X HPH INDIA

Exames de Raio X

30024, HPH BATISTA TOK
M
LEILAO NG



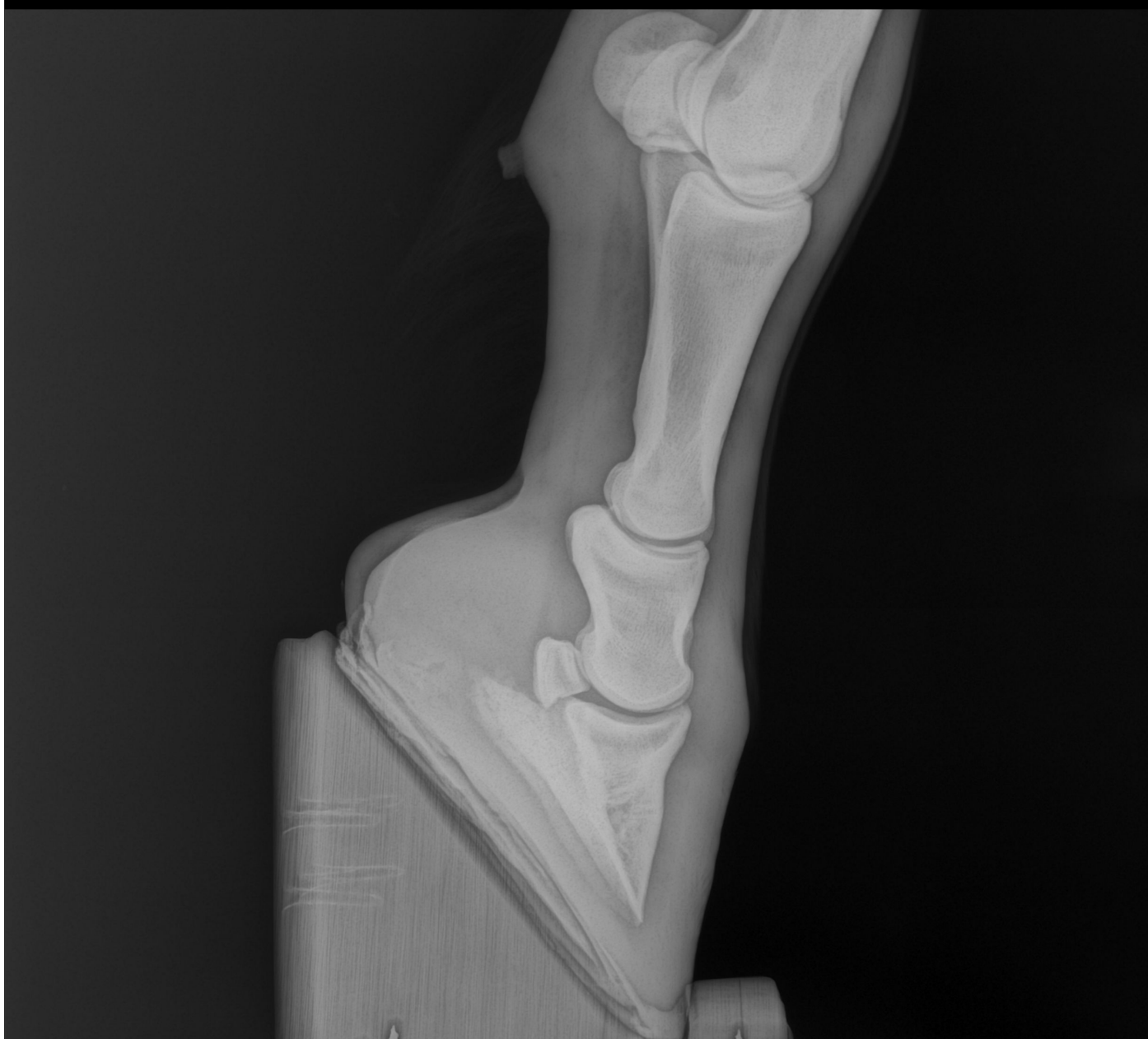

CASCO MAD
26.06.2025
12:31

RS CLINICA DE EQUINOS

LOTE: 14

MACHO



HPH BAPTISTA TOK

AREZZO VDL X HPH INDIA

Exames de Raio X

30024, HPH BATISTA TOK
M
LEILAO NG



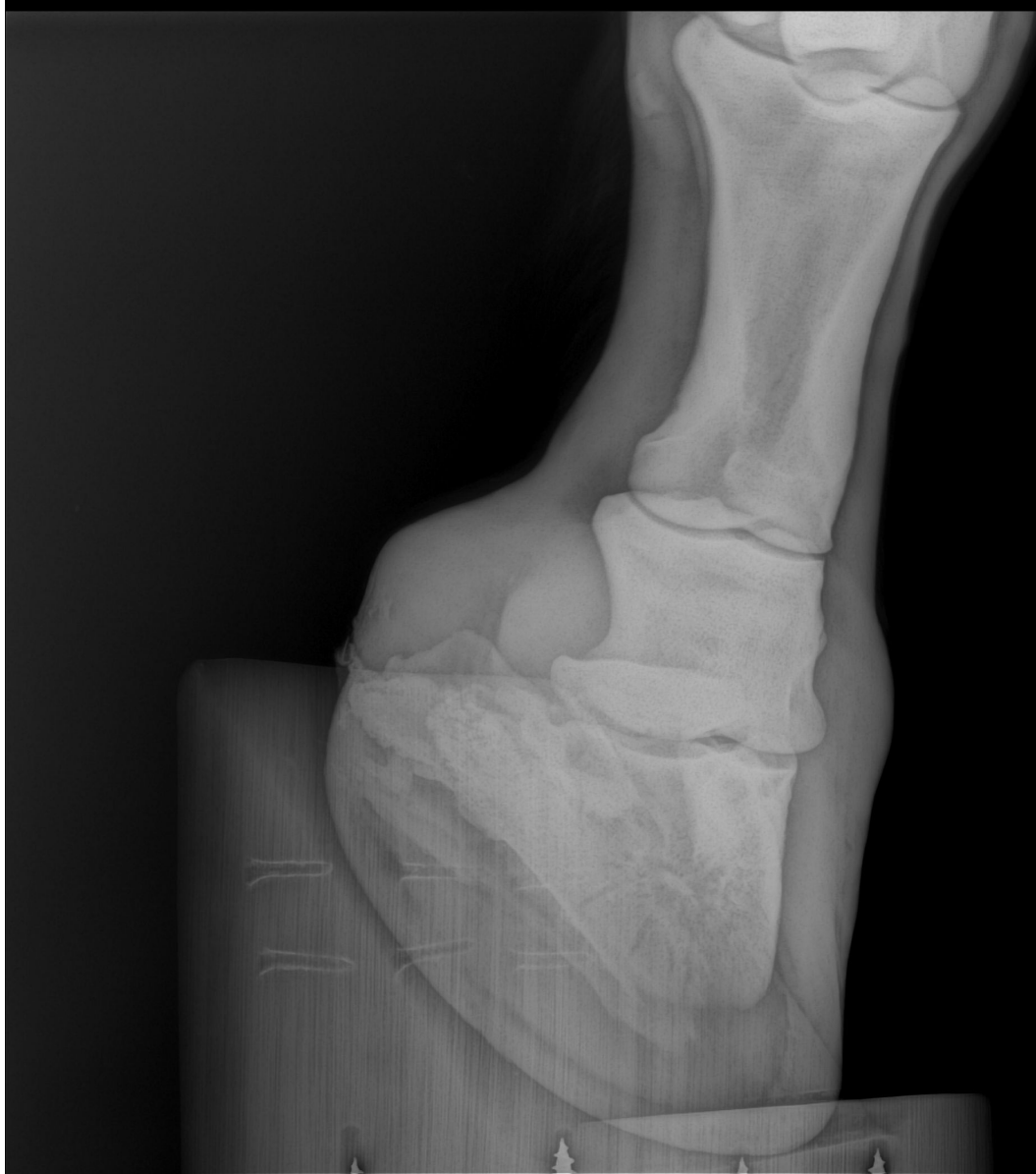

CASCO MAD
26.06.2025
12:31

RS CLINICA DE EQUINOS

LOTE: 14

MACHO





HPH BAPTISTA TOK

AREZZO VDL X HPH INDIA

Exames de Raio X

30024, HPH BATISTA TOK

M

LEILAO NG



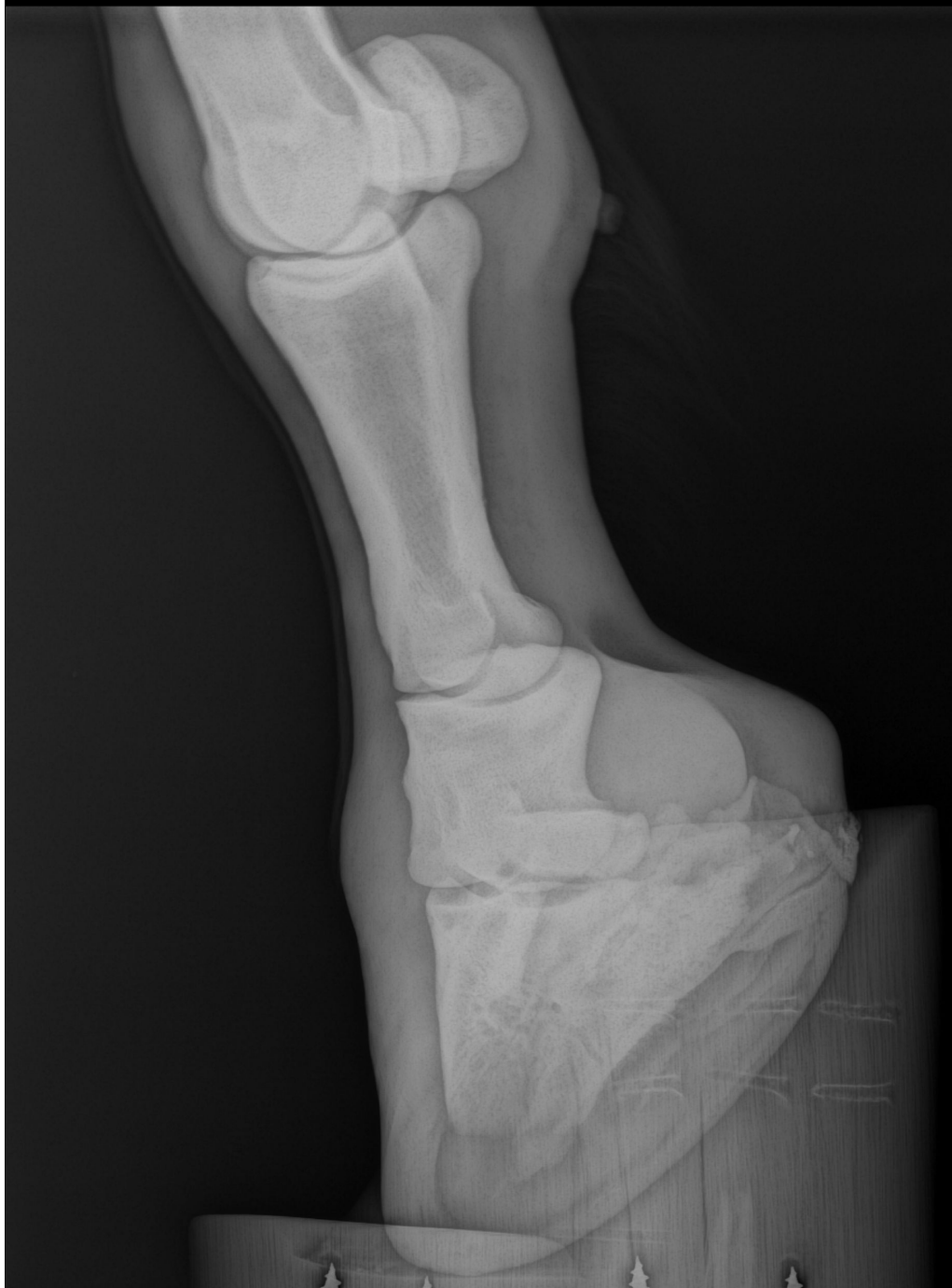

CASCO MAD
26.06.2025
12:32

RS CLINICA DE EQUINOS

LOTE: 14

MACHO





HPH BAPTISTA TOK

AREZZO VDL X HPH INDIA

Exames de Raio X

30024, HPH BATISTA TOK
M
LEILAO NG



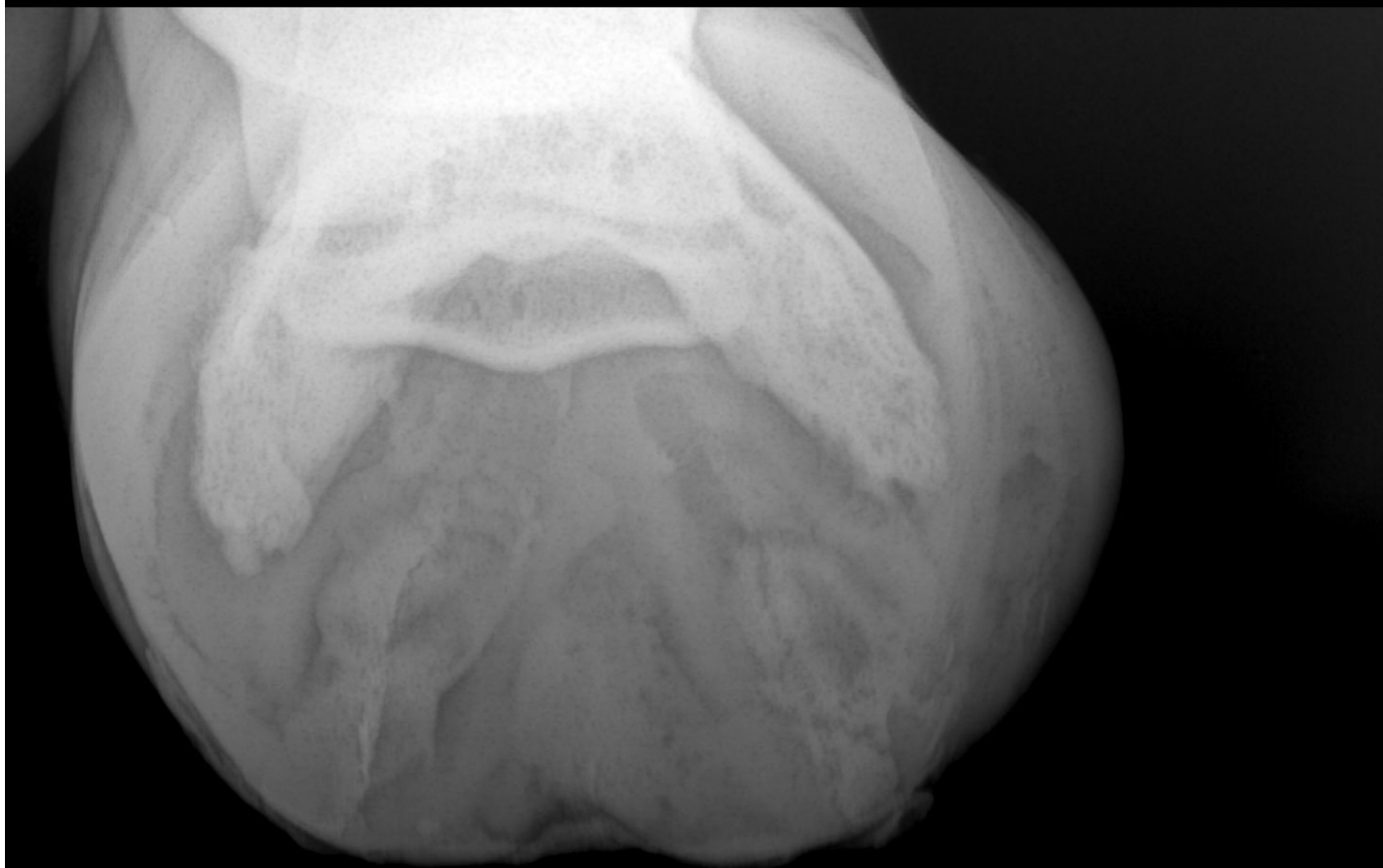

NAVICULAR MAD
26.06.2025
12:33

RS CLINICA DE EQUINOS

LOTE: 14

MACHO



HPH BAPTISTA TOK

AREZZO VDL X HPH INDIA

Laudo

Animal: HPH BAPTISTA TOK
Microchip: 985111002008858
Sexo: Macho
Raça: Brasileiro de Hipismo
Registro: 0029266-BH
Data do exame: 26/06/26
Nascimento: 24/01/2022
DNA: LGEV174487
Filiação: AREZZO VDL X HPH INDIA (TE)

Exame clínico:

Inspeção externa: sem anormalidades.
Auscultação cardíaca e pulmonar: dentro dos padrões normais.

Avaliação ao passo: sem alterações clínicas.
Avaliação ao trote: sem alterações clínicas.
Avaliação na guia ao trote:
O Círculo à direita: sem alterações clínicas.
O Círculo à esquerda: sem alterações clínicas.

Conclusão: animal apresenta-se apto ao esporte na data que foi avaliado clinicamente e radiograficamente.

Avaliação do estudo radiológico:

Casco do membro torácico direito (DP, LM, DLPMo, DMPLo e Skyline)

Discreto aumento de diâmetro de 1 invaginação sinovial do sesamóide distal.

Casco do membro torácico esquerdo (DP, LM, DLPMo, DMPLo e Skyline)

Discreto aumento de diâmetro de 4 invaginações sinoviais do sesamóide distal.

Articulação metacarpofalangeana do membro torácico direito (DP, LM, DLPMo e DMPLo)

Sem alterações radiológicas significativas.

Articulação metacarpofalangeana do membro torácico esquerdo (DP, LM, DLPMo e DMPLo)

Sem alterações radiológicas significativas.

HPH BAPTISTA TOK

AREZZO VDL X HPH INDIA

Articulação metatarsofalangeana do membro pélvico direito (DP, LM, DLPMo e DMPLo)

Sem alterações radiológicas significativas.

Articulação metatarsofalangeana do membro pélvico esquerdo (DP, LM, DLPMo e DMPLo)

Sem alterações radiológicas significativas.

Articulação do tarso direito (DP, LM, DLPMo e DMPLo)

Sem alterações radiológicas significativas.

Articulação do tarso esquerdo (DP, LM, DLPMo e DMPLo)

Discreto osteofito em metatarso principal.

Articulação femorotibiopatelar direita (LM, CrCd)

Sem alterações radiológicas significativas.

Articulação femorotibiopatelar esquerda (LM, CrCd)

Sem alterações radiológicas significativas.



Priscila Z. Sampaio
CRMV - SP: 24.014

LOTE: 14

MACHO





HPH BAPTISTA TOK

AREZZO VDL X HPH INDIA

Termos e Condições

Cada exame clínico e toda avaliação de inspeção tem resultado no momento que é realizado. Alterações radiológicas descritas no laudo referem-se àquelas consideradas relevantes pelos veterinários responsáveis pela realização do exame. Todas imagens estão disponíveis para avaliação prévia dos médicos veterinários particulares.

Os animais do leilão vão estar disponíveis no local do evento (Sociedade Hípica Paulista) para avaliação clínica e radiológica complementar de todos médicos veterinários particulares.

Este exame não é uma pesquisa que aborda as capacidades do cavalo como animal de esporte. Também é responsabilidade exclusiva do comprador se cobrir em termos de vícios estáveis, como exemplo aerofagia, coprofagia dentre outros que eventualmente podem não existir no momento da avaliação do animal na data registrada do exame. Esse questionamento é realizado ao proprietário e divulgado juntamente ao histórico veterinário. O comprador deve estar ciente de que algumas doenças são sazonais, podendo não estar presente no momento da inspeção.

Exame clínico não inclui avaliação reprodutiva ou avaliação de aptidão reprodutiva de machos e fêmeas. Cada comprador terá direito ao laudo radiológico e clínico do animal adquirido, que segue anexado as imagens oferecidas pela Next Generation, assim como o acervo de imagens radiológicas que podem ser enviados por e-mail ou WhatsApp.

LOTE: 14 **MACHO**

HPH BAPTISTA TOK

AREZZO VDL X HPH INDIA

Histórico Veterinário

Laparotomia exploratória:	NÃO	Laminite:	NÃO
Cicatrizes:	NÃO	Procedimento cirurgico:	NÃO
Monorquida/Criptorquida:	NÃO	Aerofagia:	NÃO