

LOTE:03

FÊMEA



JCR CORNET VEGA

CORNET OBOLENSKY X JCR TINKY (IA)

Exames de Raio X

500082, CORNET VEGA
F
HARAS BH



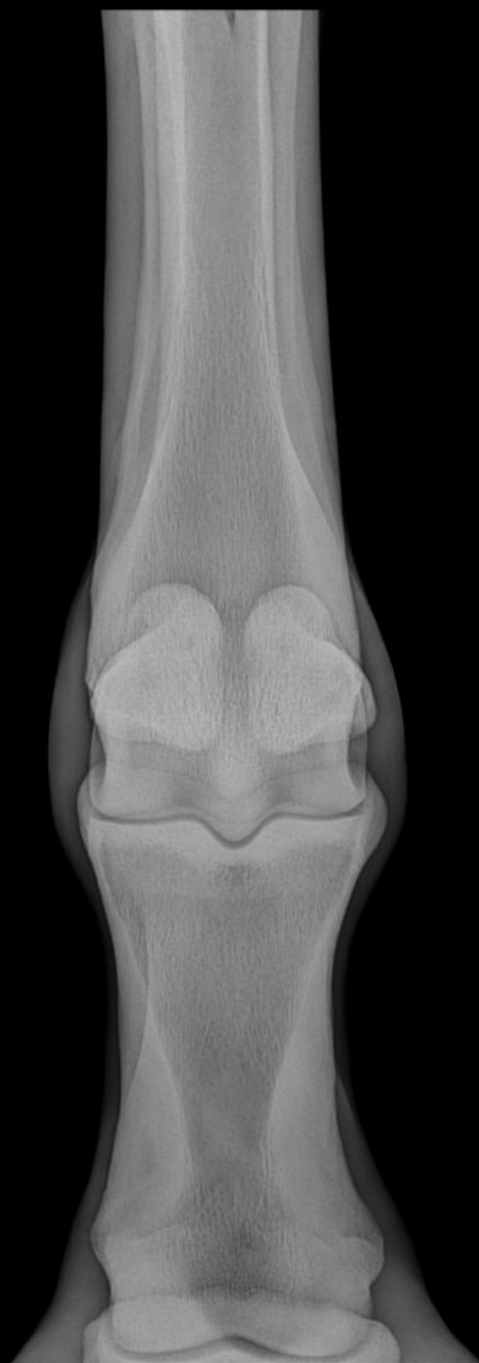

METACARPOFALANGEANA MAE
05.07.2026
12:54

RS CLINICA DE EQUINOS

LOTE:03

FÊMEA



JCR CORNET VEGA

CORNET OBOLENSKY X JCR TINKY (IA)

Exames de Raio X

500082, CORNET VEGA
F
HARAS BH



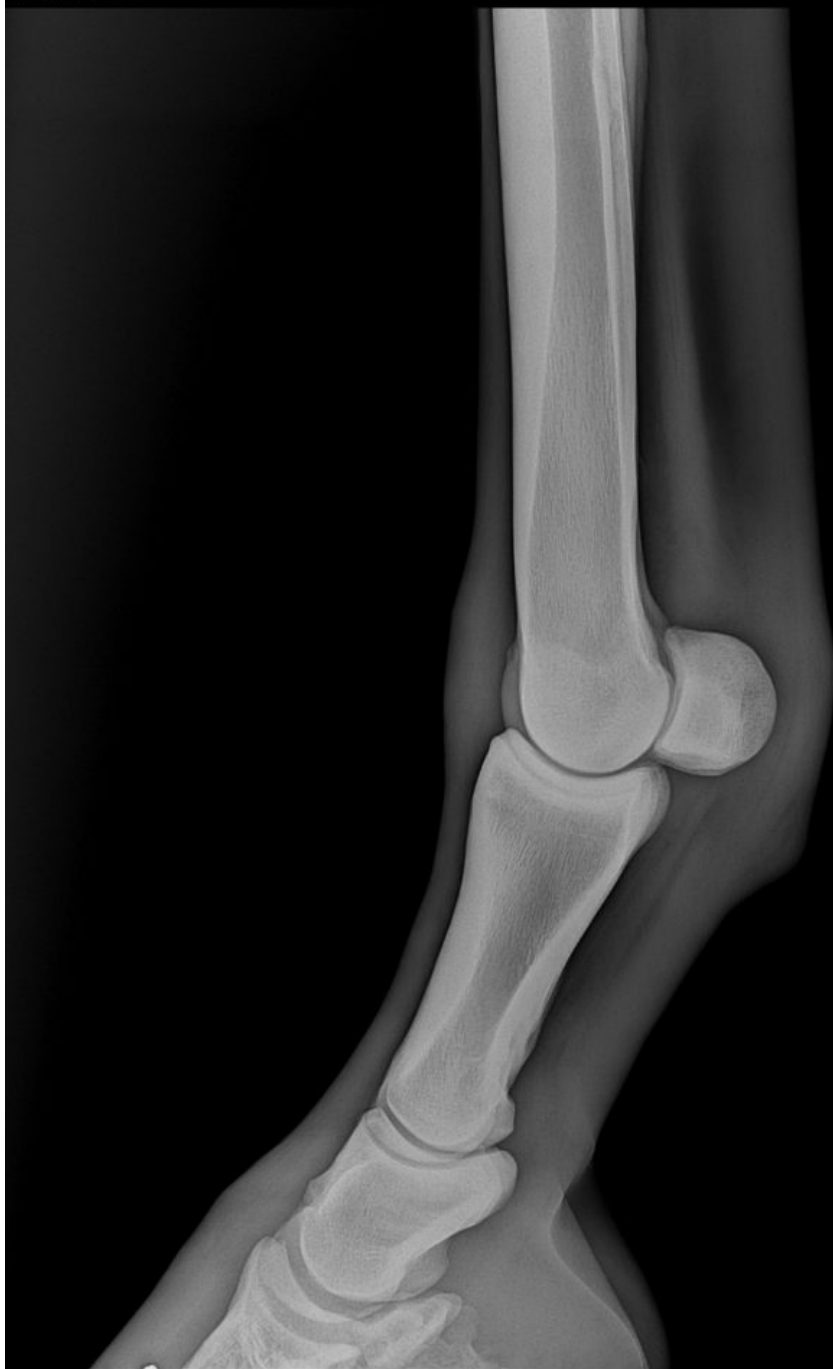

METACARPOFALANGEANA MAE
05.07.2026
12:55

RS CLINICA DE EQUINOS

LOTE:03

FÊMEA



JCR CORNET VEGA

CORNET OBOLENSKY X JCR TINKY (IA)

Exames de Raio X

500082, CORNET VEGA

F

HARAS BH



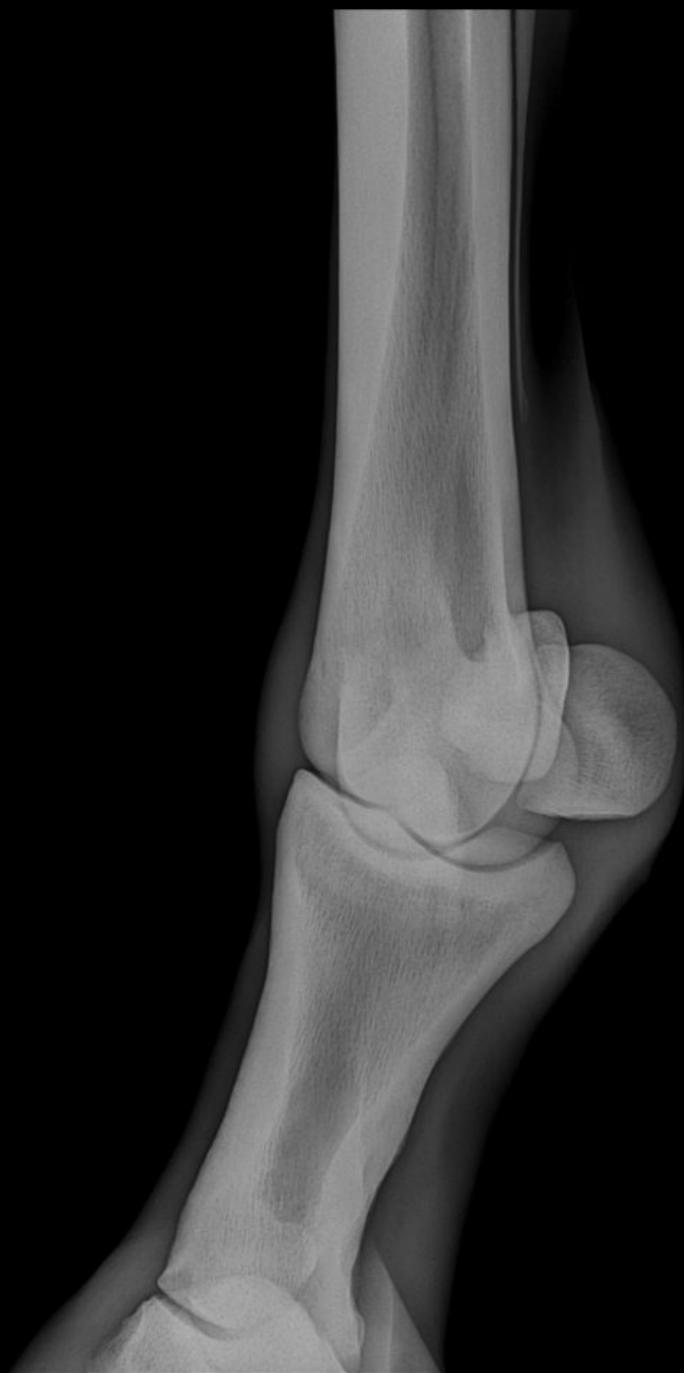

METACARPOFALANGEANA MAE

05.07.2026

12:55

RS CLINICA DE EQUINOS

LOTE:03

FÊMEA



JCR CORNET VEGA

CORNET OBOLENSKY X JCR TINKY (IA)

Exames de Raio X

500082, CORNET VEGA
F
HARAS BH



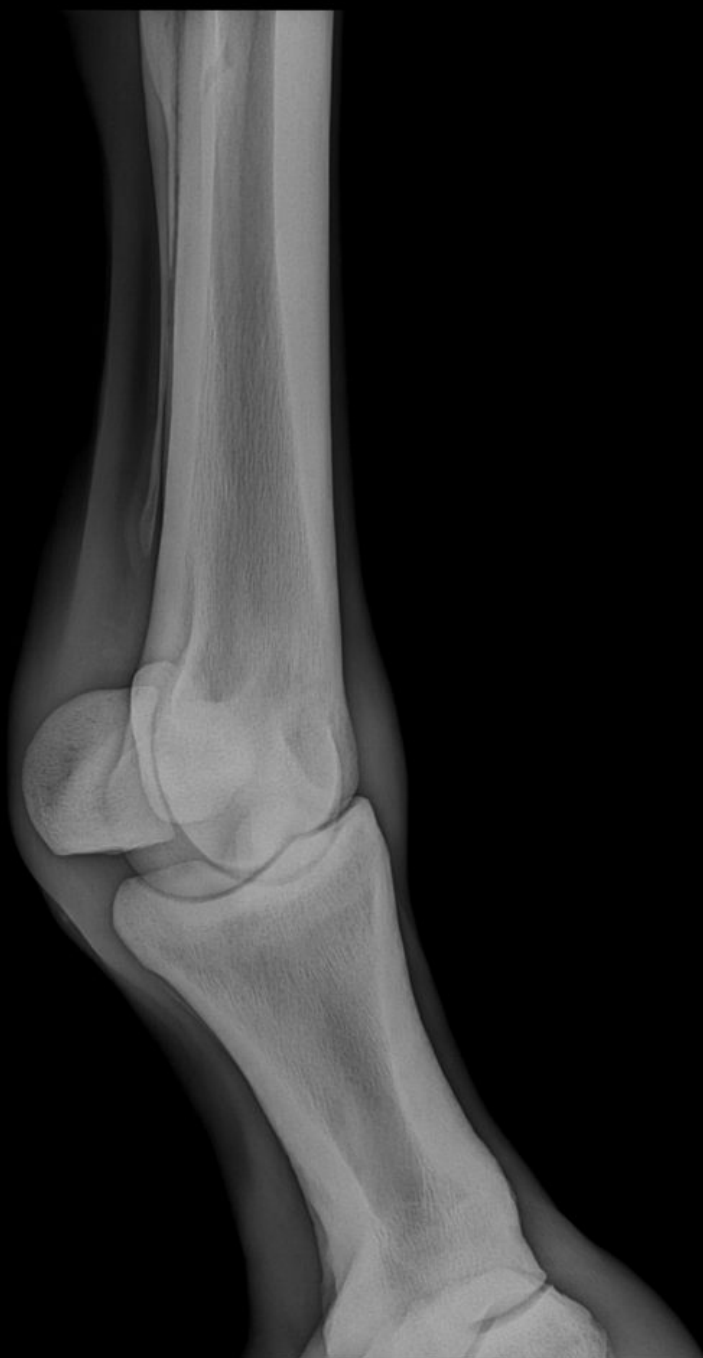

METACARPOFALANGEANA MAE
05.07.2026
12:55

RS CLINICA DE EQUINOS

LOTE:03

FÊMEA



JCR CORNET VEGA

CORNET OBOLENSKY X JCR TINKY (IA)

Exames de Raio X

500082, CORNET VEGA
F
HARAS BH



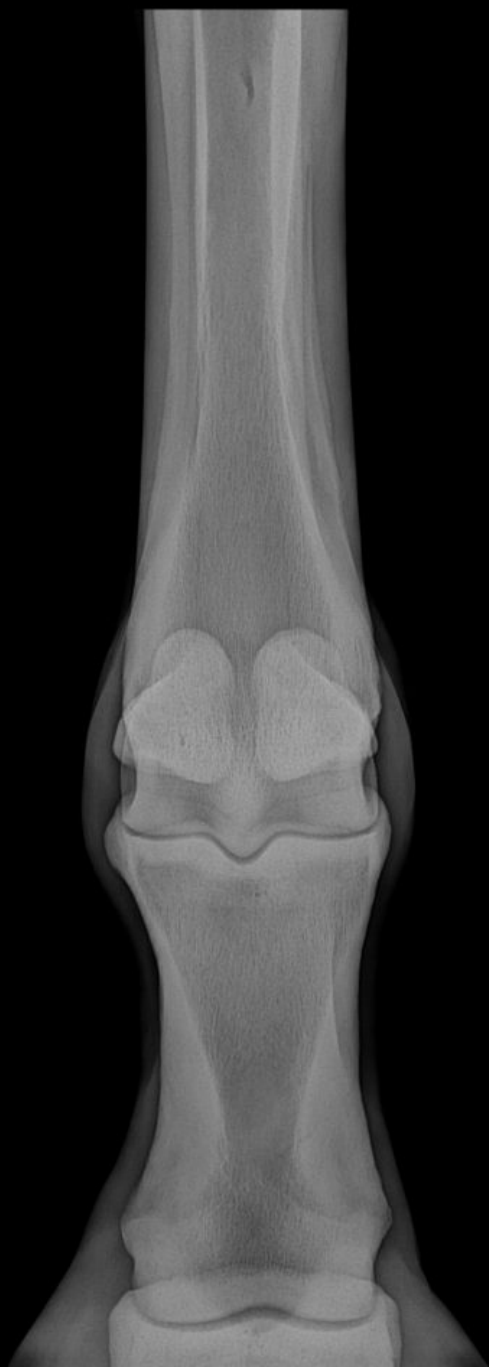

METACARPOFALANGEANA MAD
05.07.2026
12:59

RS CLINICA DE EQUINOS

LOTE:03

FÊMEA



JCR CORNET VEGA

CORNET OBOLENSKY X JCR TINKY (IA)

Exames de Raio X

500082, CORNET VEGA

F

HARAS BH



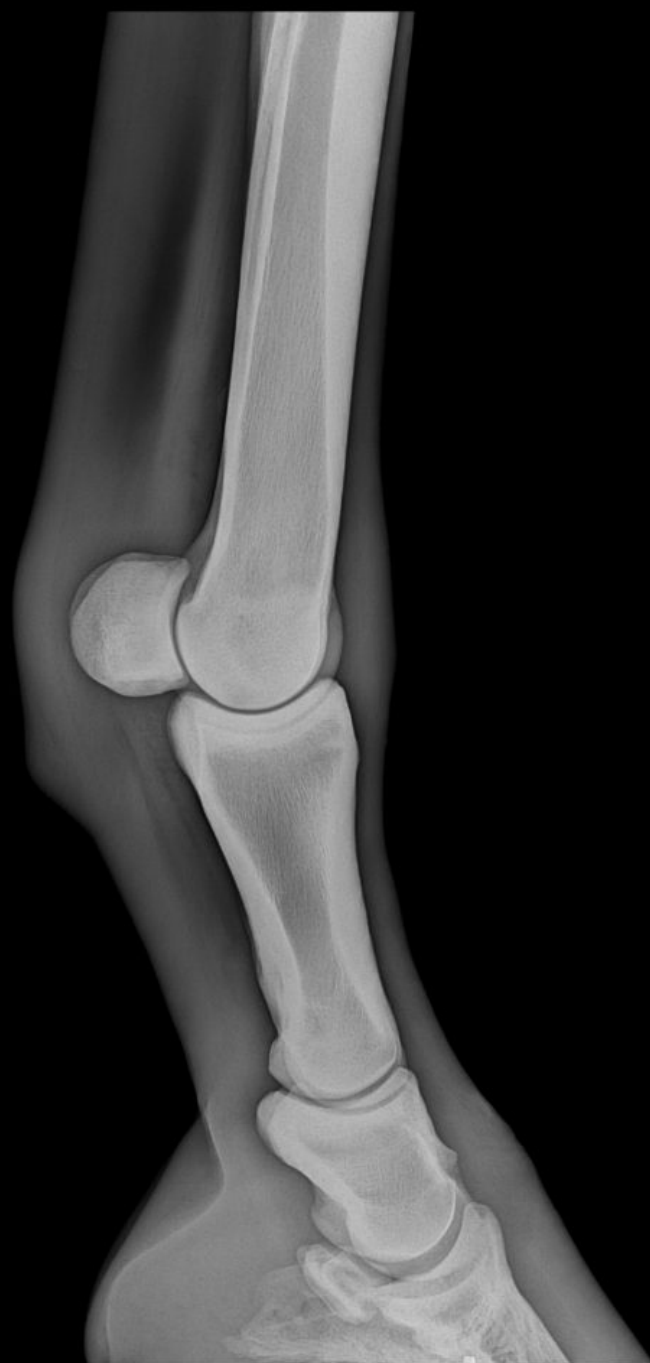

METACARPOFALANGEANA MAD

05.07.2026

12:57

RS CLINICA DE EQUINOS

LOTE:03

FÊMEA



JCR CORNET VEGA

CORNET OBOLENSKY X JCR TINKY (IA)

Exames de Raio X

500082, CORNET VEGA
F
HARAS BH



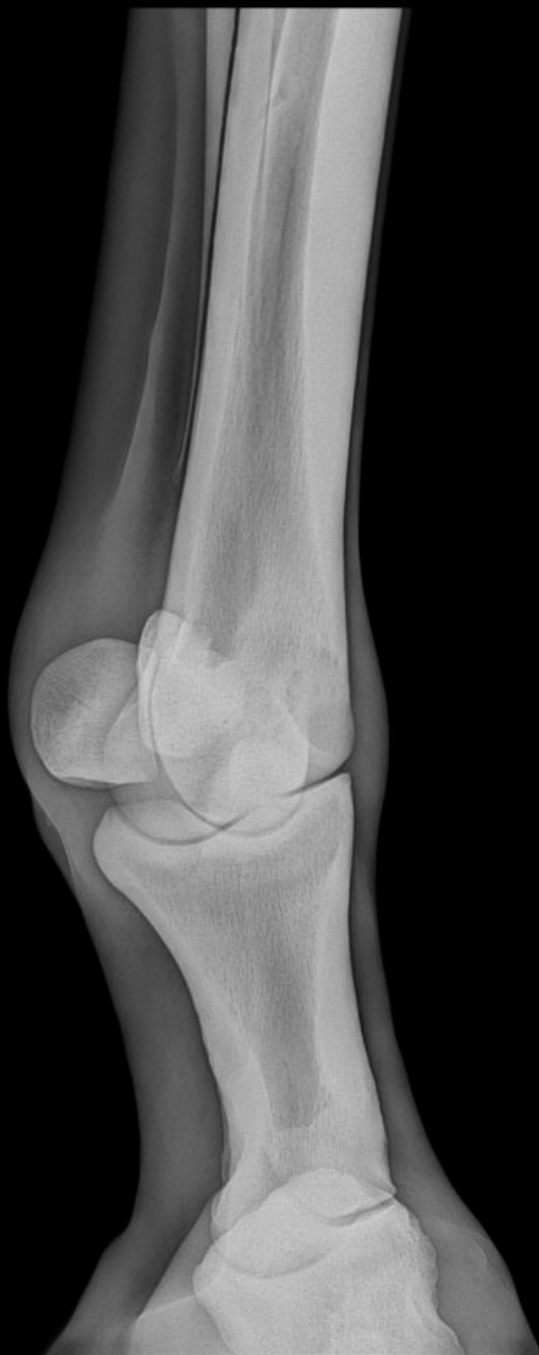

METACARPOFALANGEANA MAD
05.07.2026
12:57

RS CLINICA DE EQUINOS

LOTE:03

FÊMEA



JCR CORNET VEGA

CORNET OBOLENSKY X JCR TINKY (IA)

Exames de Raio X

500082, CORNET VEGA
F
HARAS BH



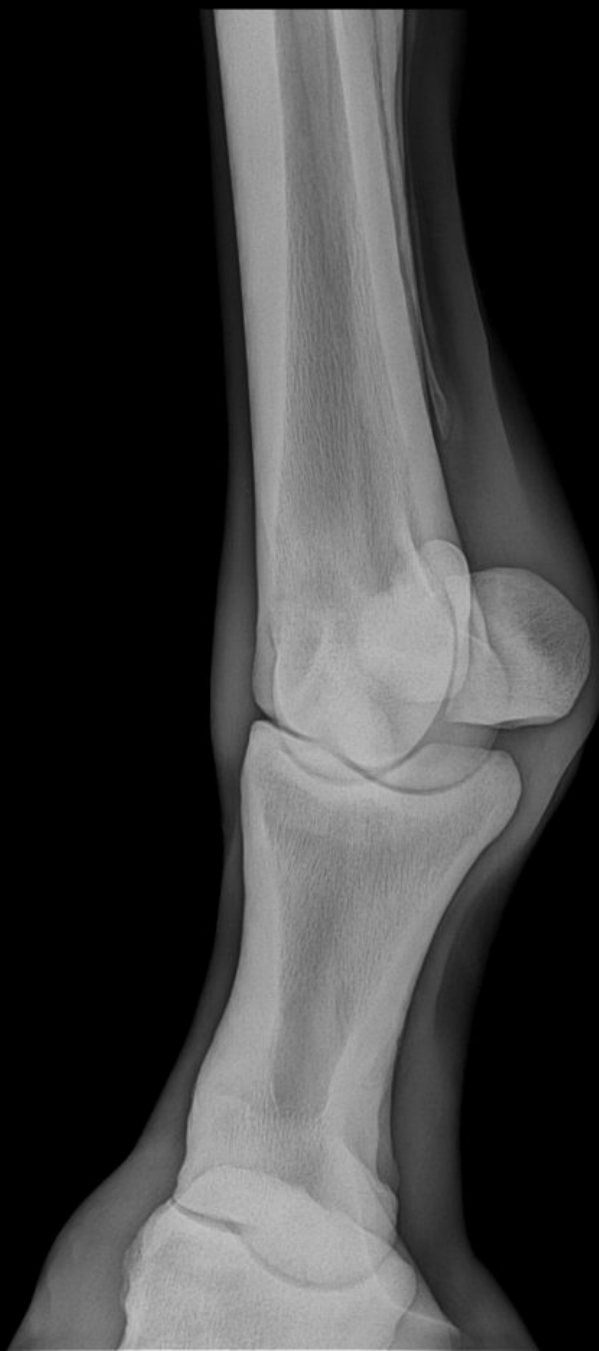

METACARPOFALANGEANA MAD
05.07.2026
12:58

RS CLINICA DE EQUINOS

LOTE:03

FÊMEA



JCR CORNET VEGA

CORNET OBOLENSKY X JCR TINKY (IA)

Exames de Raio X

500082, CORNET VEGA
F
HARAS BH



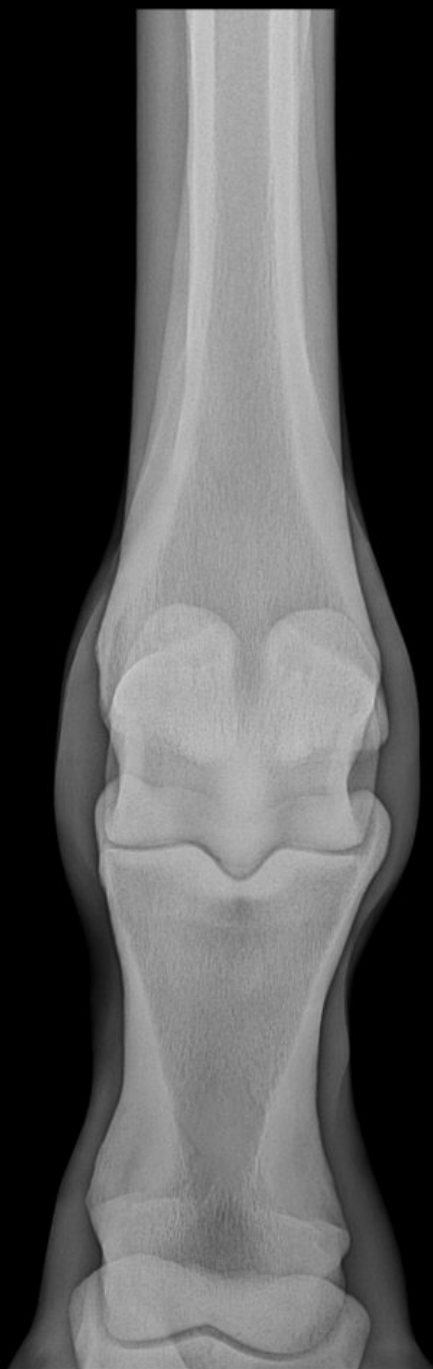

METATARSOFALANGEANA MPE
05.07.2026
13:01

RS CLINICA DE EQUINOS

LOTE:03

FÊMEA



JCR CORNET VEGA

CORNET OBOLENSKY X JCR TINKY (IA)

Exames de Raio X

500082, CORNET VEGA
F
HARAS BH



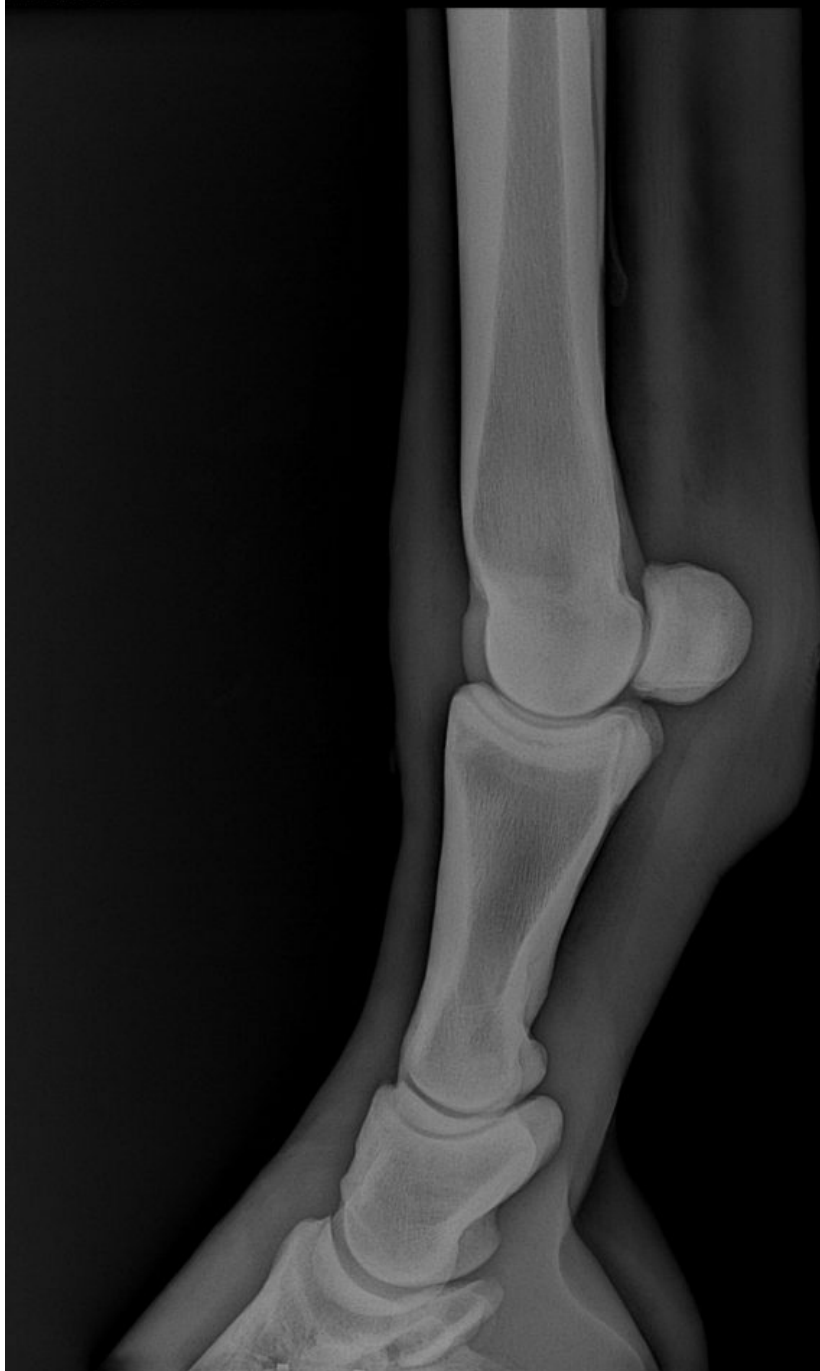

METATARSOFALANGEANA MPE
05.07.2026
13:05

RS CLINICA DE EQUINOS

LOTE:03

FÊMEA



JCR CORNET VEGA

CORNET OBOLENSKY X JCR TINKY (IA)

Exames de Raio X

500082, CORNET VEGA

F

HARAS BH



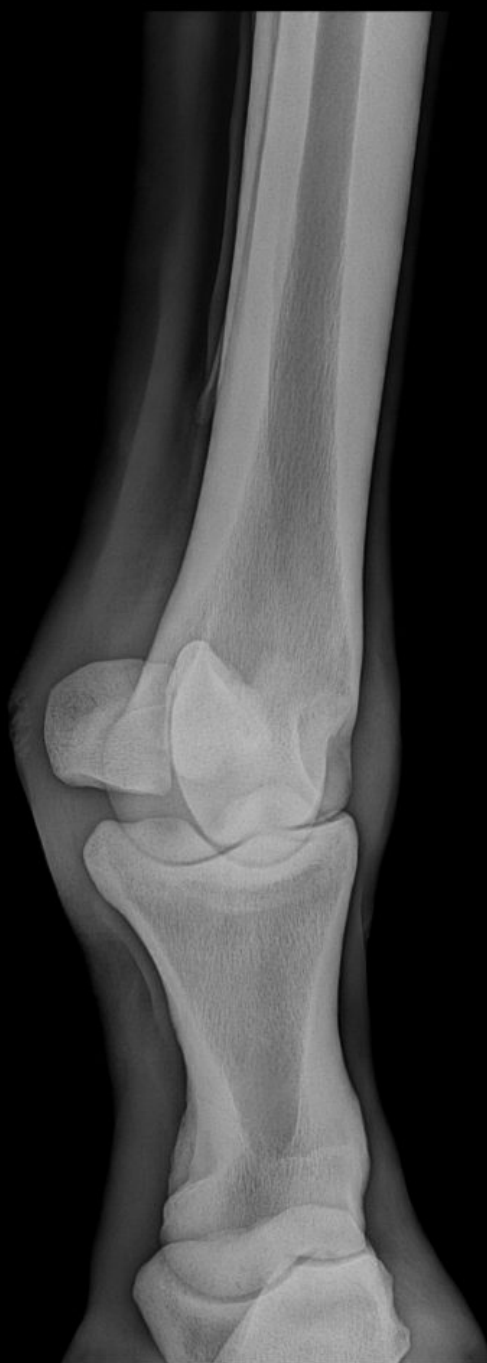

METATARSOFALANGEANA MPE

05.07.2026

13:02

RS CLINICA DE EQUINOS

LOTE:03

FÊMEA



JCR CORNET VEGA

CORNET OBOLENSKY X JCR TINKY (IA)

Exames de Raio X

500082, CORNET VEGA
F
HARAS BH



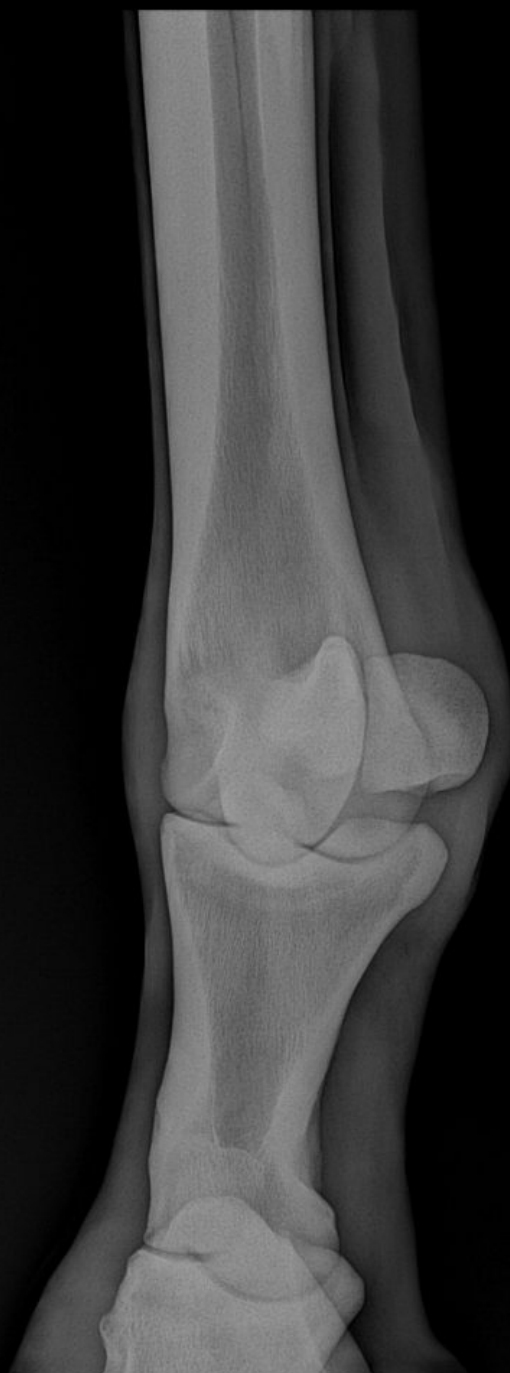

METATARSOFALANGEANA MPE
05.07.2026
13:05

RS CLINICA DE EQUINOS

LOTE:03

FÊMEA



JCR CORNET VEGA

CORNET OBOLENSKY X JCR TINKY (IA)

Exames de Raio X

500082, CORNET VEGA
F
HARAS BH



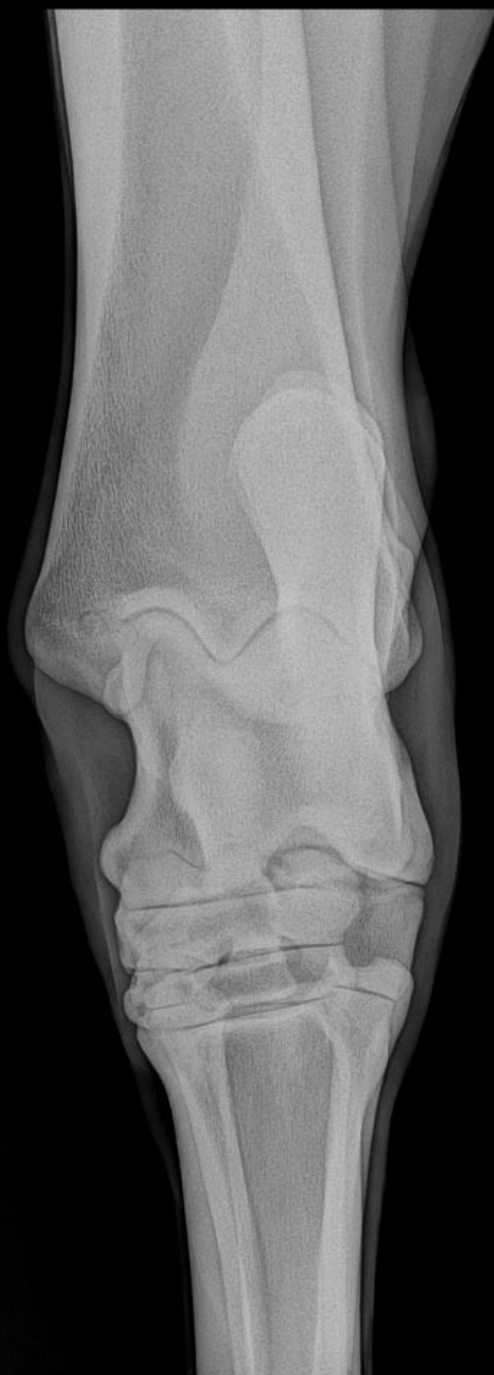

TARSO MPE
05.07.2026
13:06

RS CLINICA DE EQUINOS

LOTE:03

FÊMEA



JCR CORNET VEGA

CORNET OBOLENSKY X JCR TINKY (IA)

Exames de Raio X

500082, CORNET VEGA
F
HARAS BH



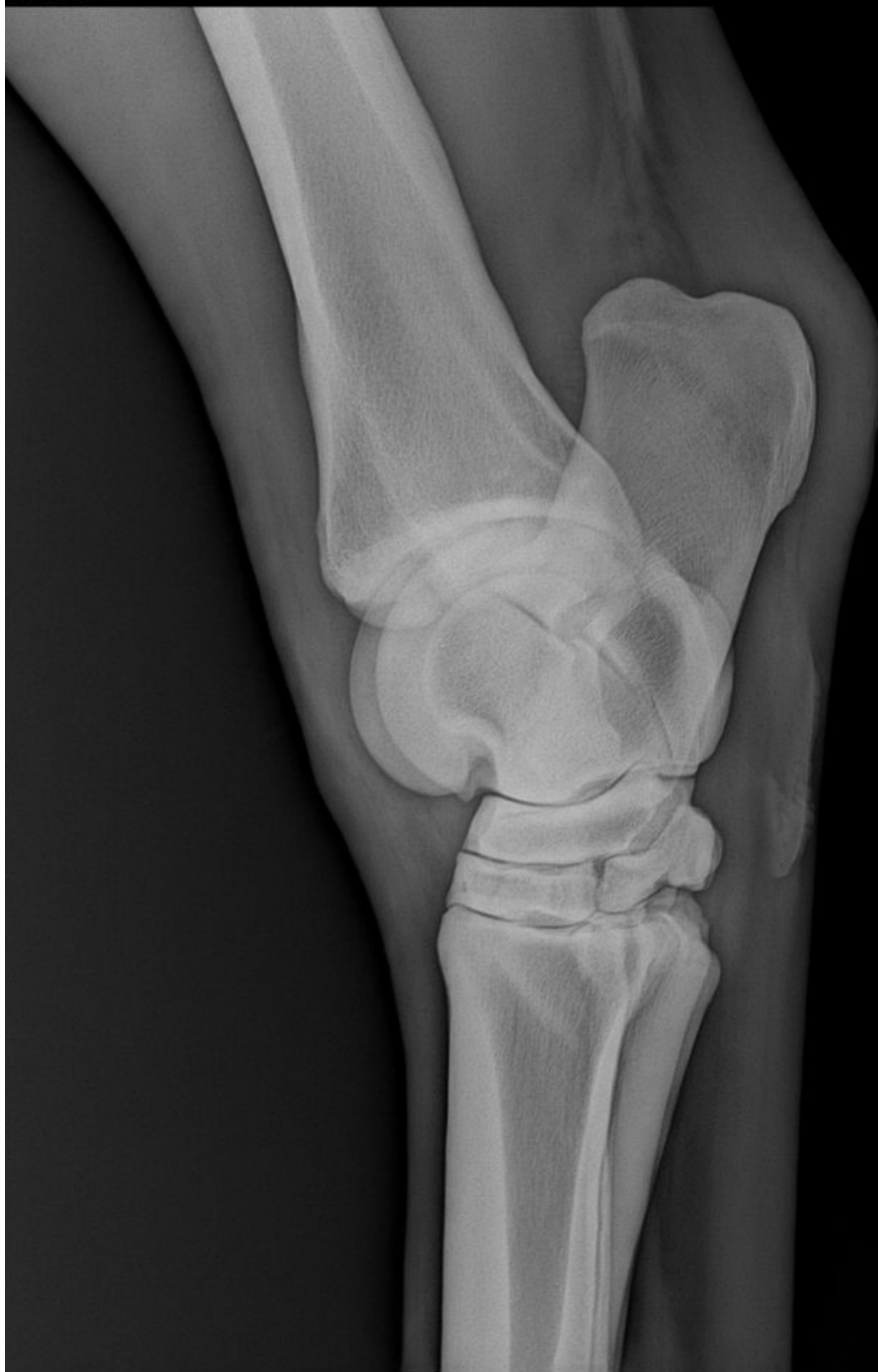

TARSO MPE
05.07.2026
13:07

RS CLINICA DE EQUINOS

LOTE:03

FÊMEA



JCR CORNET VEGA

CORNET OBOLENSKY X JCR TINKY (IA)

Exames de Raio X

500082, CORNET VEGA
F
HARAS BH



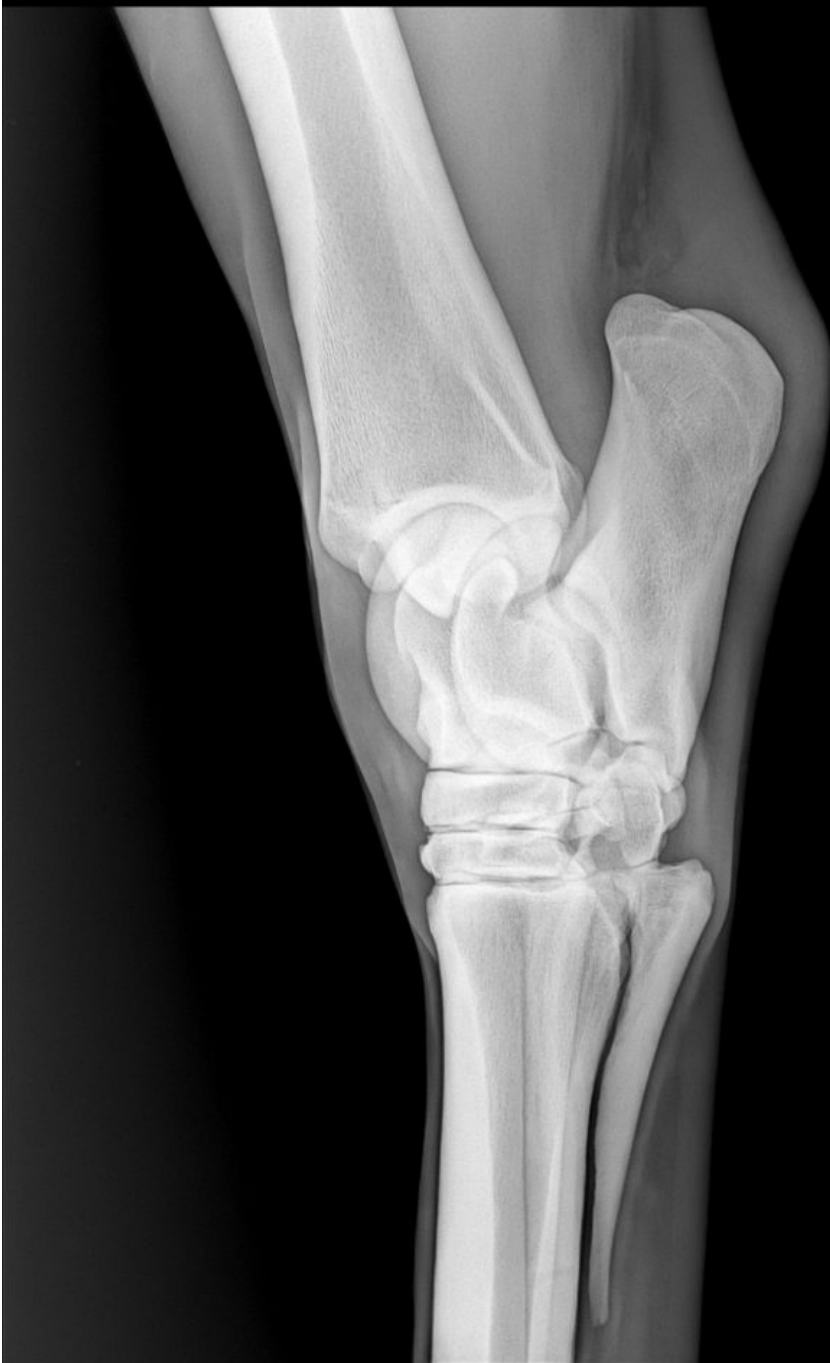

TARSO MPE
05.07.2026
13:07

RS CLINICA DE EQUINOS

LOTE:03

FÊMEA



JCR CORNET VEGA

CORNET OBOLENSKY X JCR TINKY (IA)

Exames de Raio X

500082, CORNET VEGA
F
HARAS BH



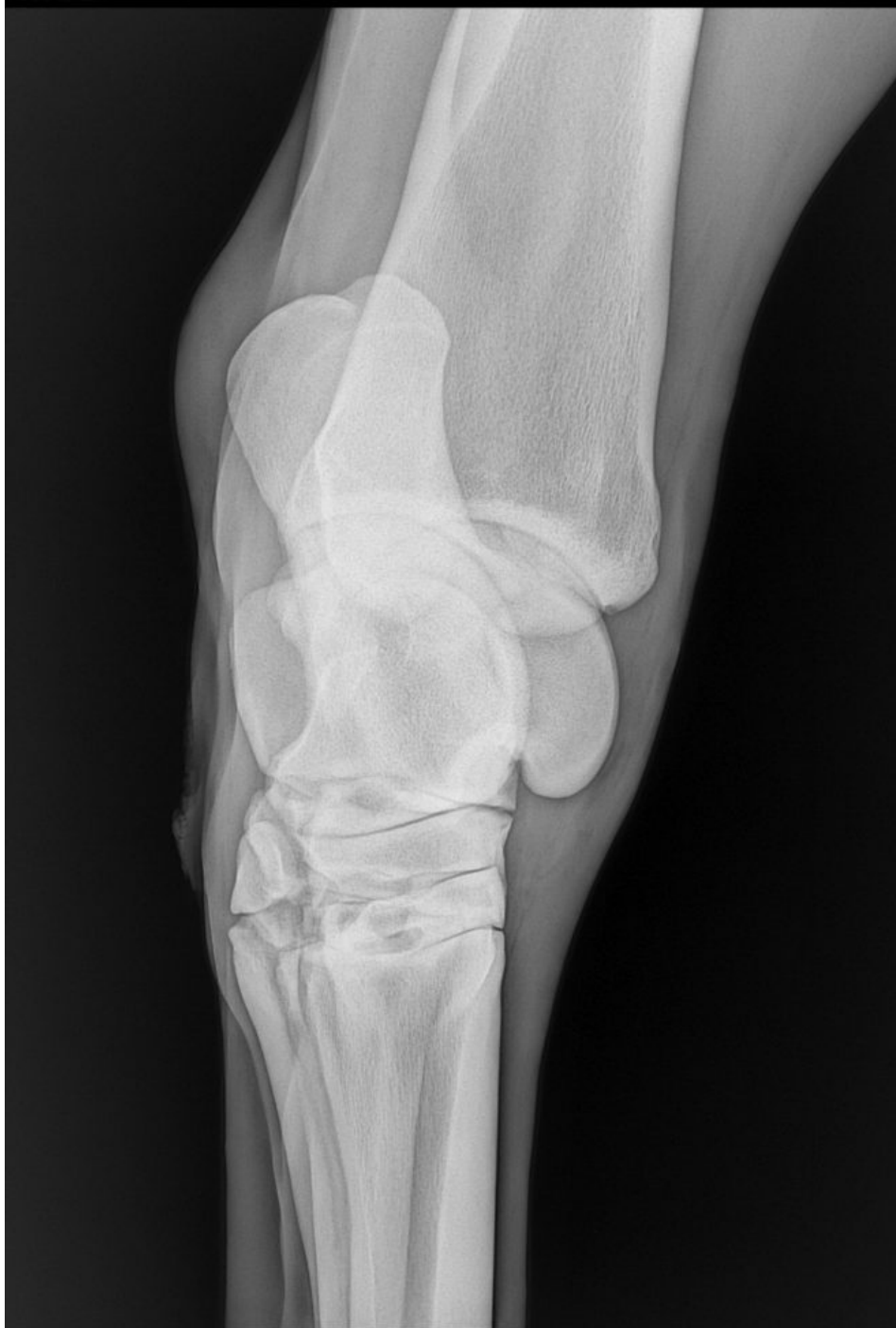

TARSO MPE
05.07.2026
13:08

RS CLINICA DE EQUINOS

LOTE:03

FÊMEA



JCR CORNET VEGA

CORNET OBOLENSKY X JCR TINKY (IA)

Exames de Raio X

500082, CORNET VEGA

F

HARAS BH



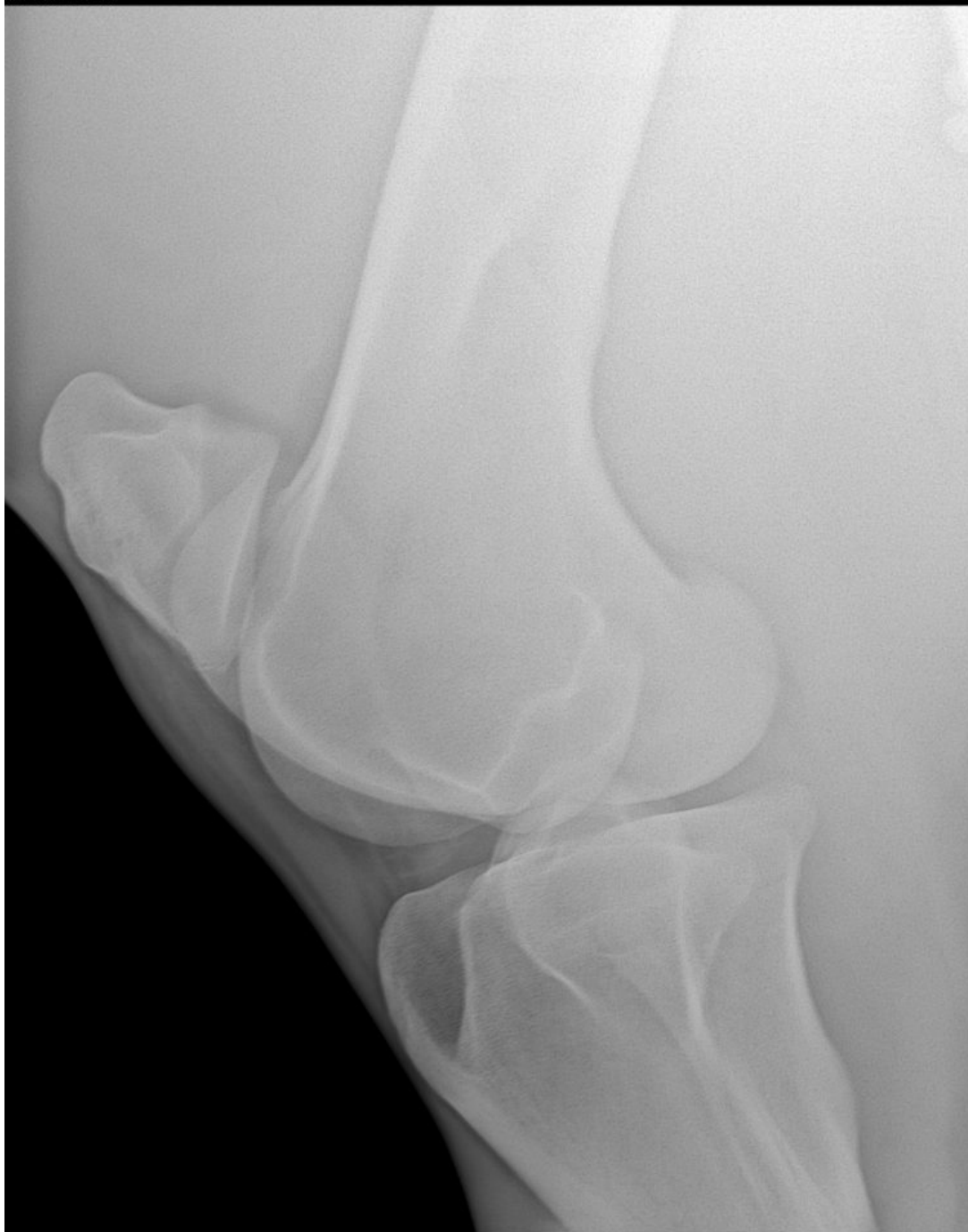

FEMOROTIBIOPATELAR MPE

05.07.2026

13:10

RS CLINICA DE EQUINOS

LOTE:03

FÊMEA



JCR CORNET VEGA

CORNET OBOLENSKY X JCR TINKY (IA)

Exames de Raio X

500082, CORNET VEGA

F

HARAS BH



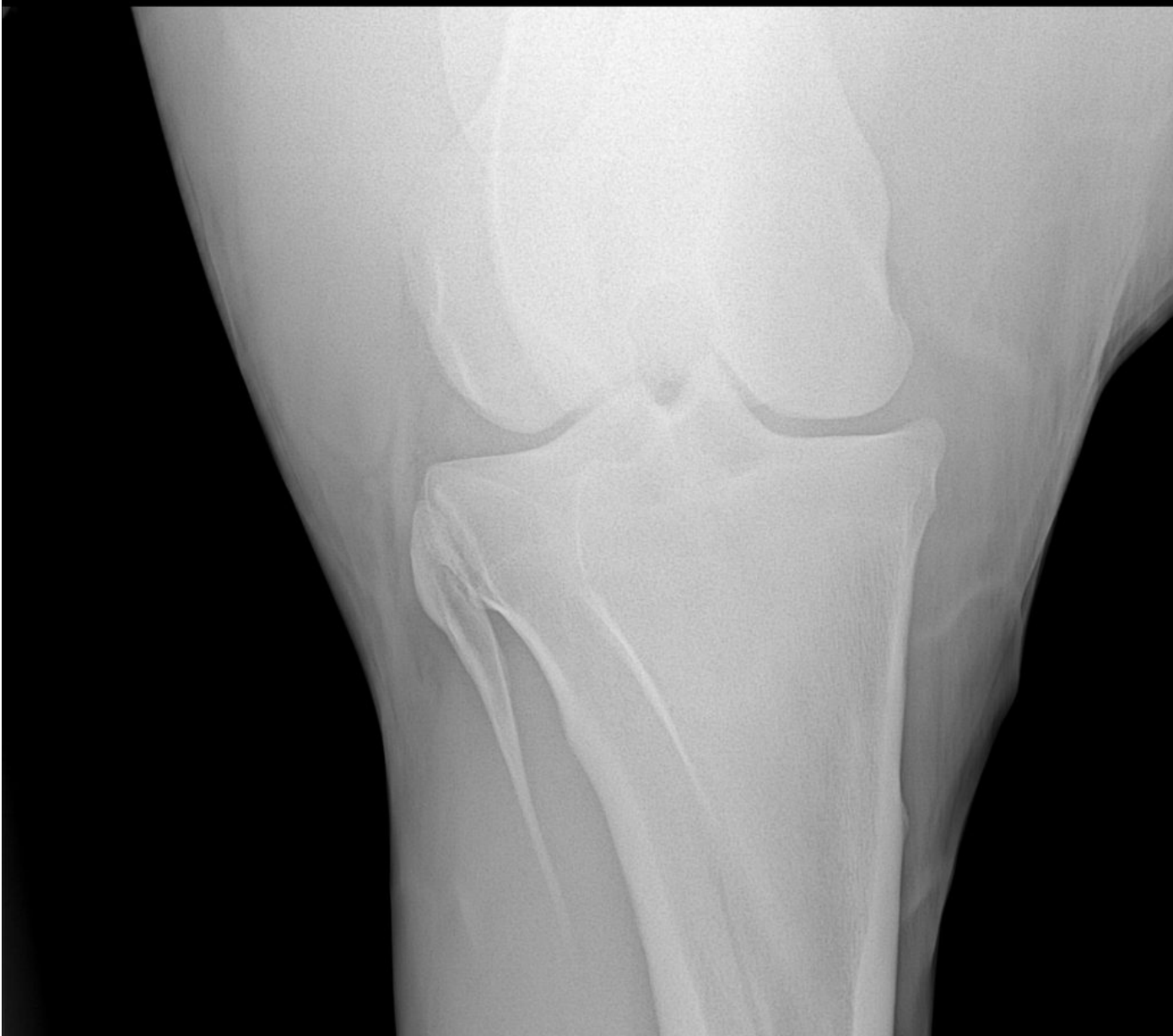

FEMOROTIBIOPATELAR MPE

05.07.2026

13:11

RS CLINICA DE EQUINOS

LOTE:03

FÊMEA



JCR CORNET VEGA

CORNET OBOLENSKY X JCR TINKY (IA)

Exames de Raio X

500082, CORNET VEGA
F
HARAS BH



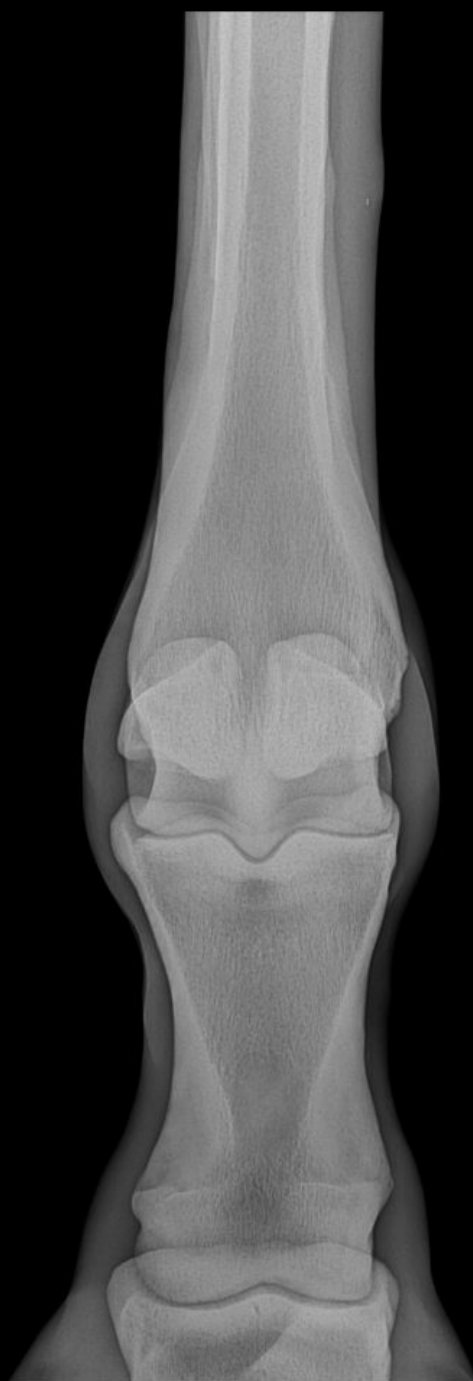

METATARSOFALANGEANA MPD
05.07.2026
13:12

RS CLINICA DE EQUINOS

LOTE:03

FÊMEA



JCR CORNET VEGA

CORNET OBOLENSKY X JCR TINKY (IA)

Exames de Raio X

500082, CORNET VEGA

F

HARAS BH



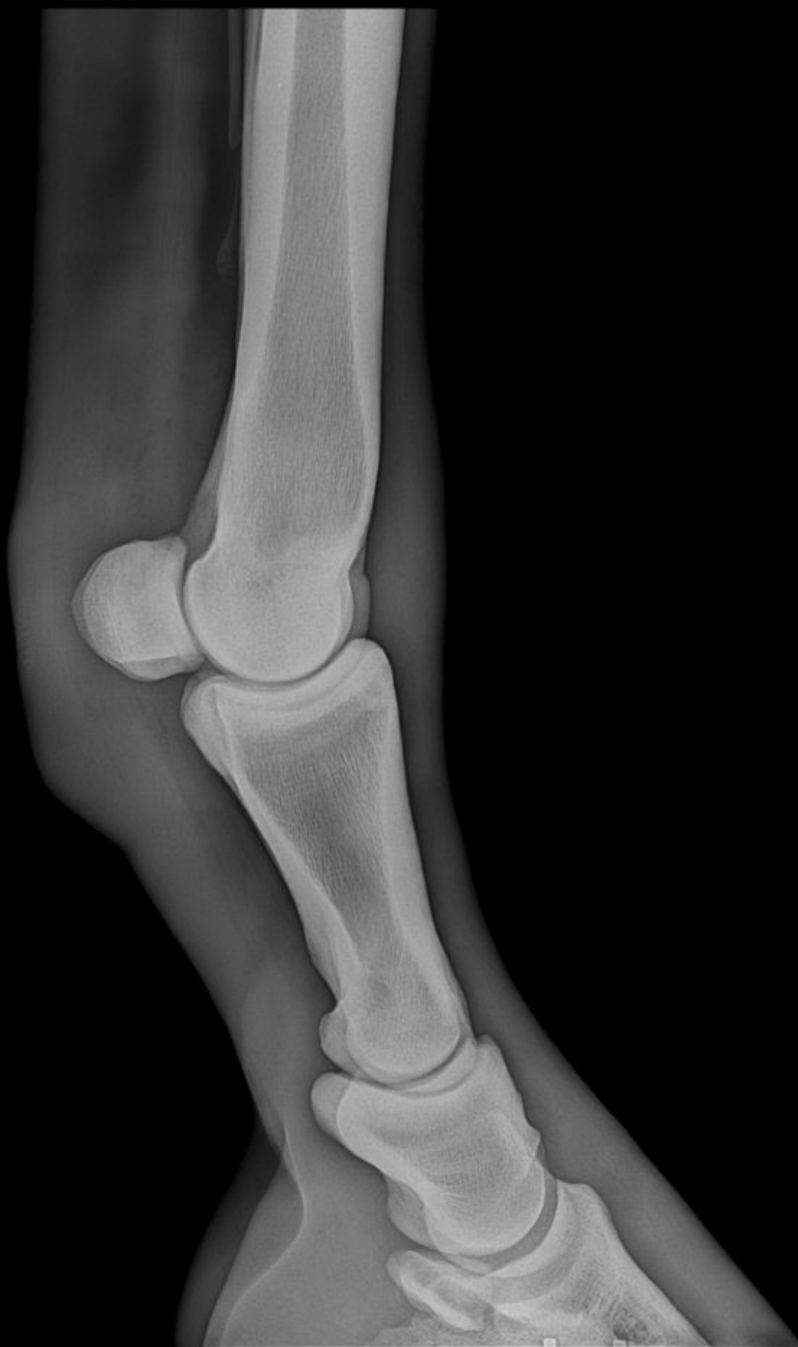

METATARSOFALANGEANA MPD

05.07.2026

13:16

RS CLINICA DE EQUINOS

LOTE:03

FÊMEA



JCR CORNET VEGA

CORNET OBOLENSKY X JCR TINKY (IA)

Exames de Raio X

500082, CORNET VEGA
F
HARAS BH



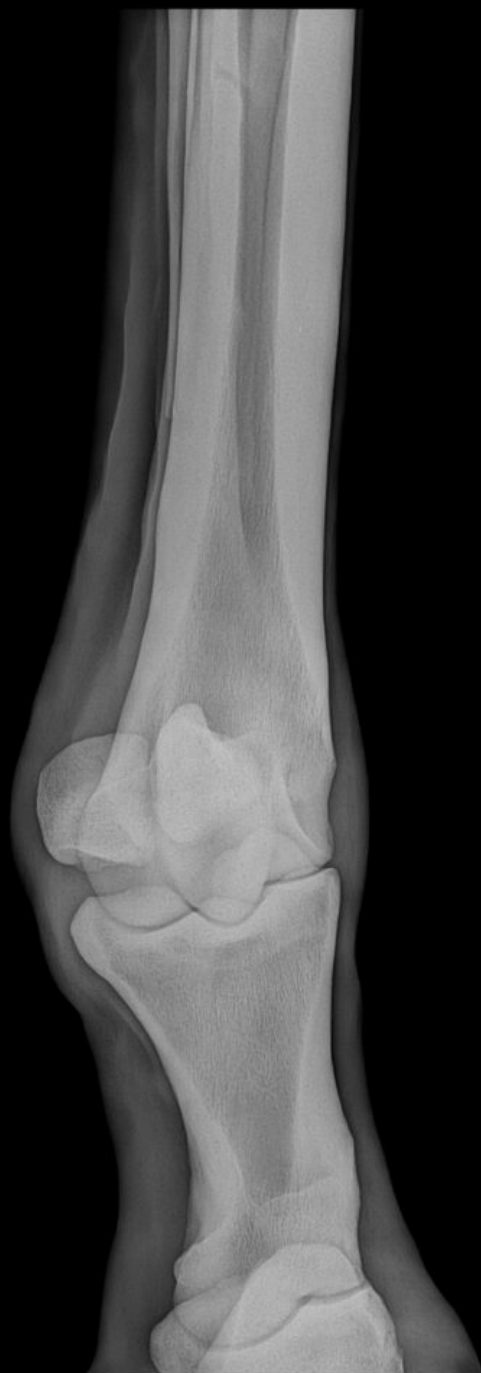

METATARSOFALANGEANA MPD
05.07.2026
13:13

RS CLINICA DE EQUINOS

LOTE:03

FÊMEA



JCR CORNET VEGA

CORNET OBOLENSKY X JCR TINKY (IA)

Exames de Raio X

500082, CORNET VEGA
F
HARAS BH



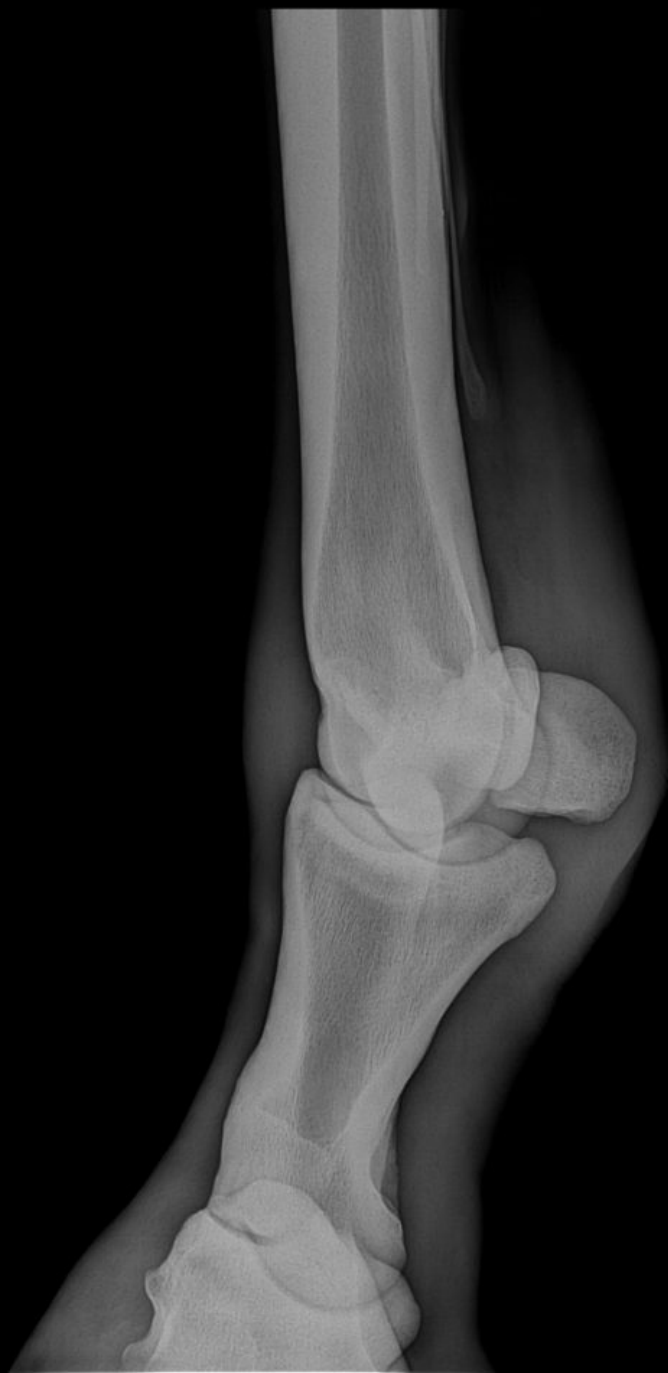

METATARSOFALANGEANA MPD
05.07.2026
13:13

RS CLINICA DE EQUINOS

LOTE:03

FÊMEA



JCR CORNET VEGA

CORNET OBOLENSKY X JCR TINKY (IA)

Exames de Raio X

500082, CORNET VEGA

F

HARAS BH



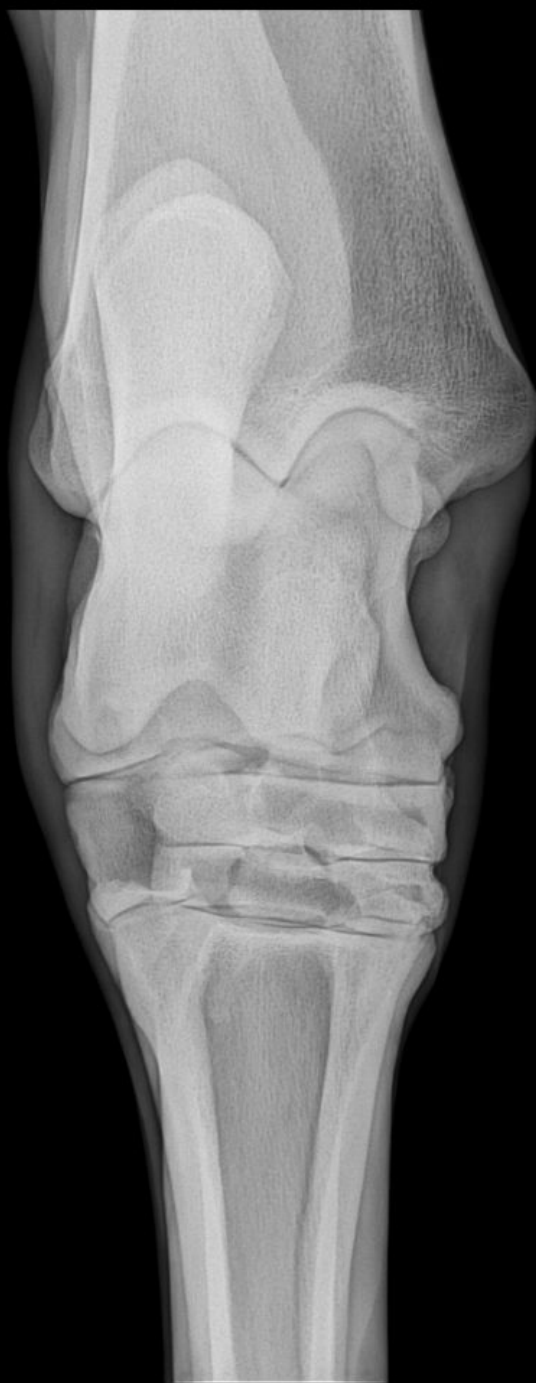

TARSO MPD
05.07.2026
13:20

RS CLINICA DE EQUINOS

LOTE:03

FÊMEA



JCR CORNET VEGA

CORNET OBOLENSKY X JCR TINKY (IA)

Exames de Raio X

500082, CORNET VEGA

F

HARAS BH



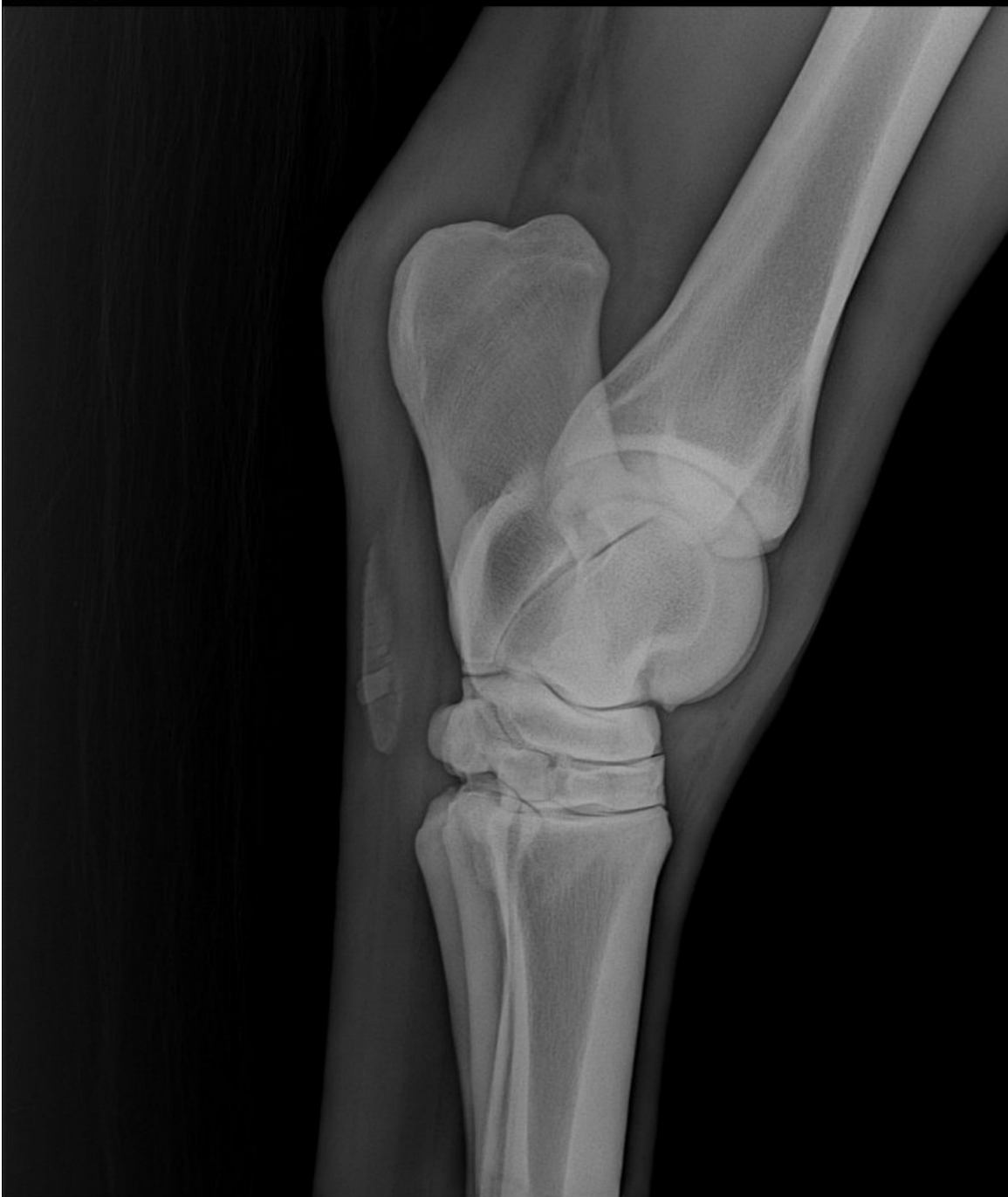

TARSO MPD
05.07.2026
13:21

RS CLINICA DE EQUINOS

LOTE:03

FÊMEA



JCR CORNET VEGA

CORNET OBOLENSKY X JCR TINKY (IA)

Exames de Raio X

500082, CORNET VEGA
F
HARAS BH



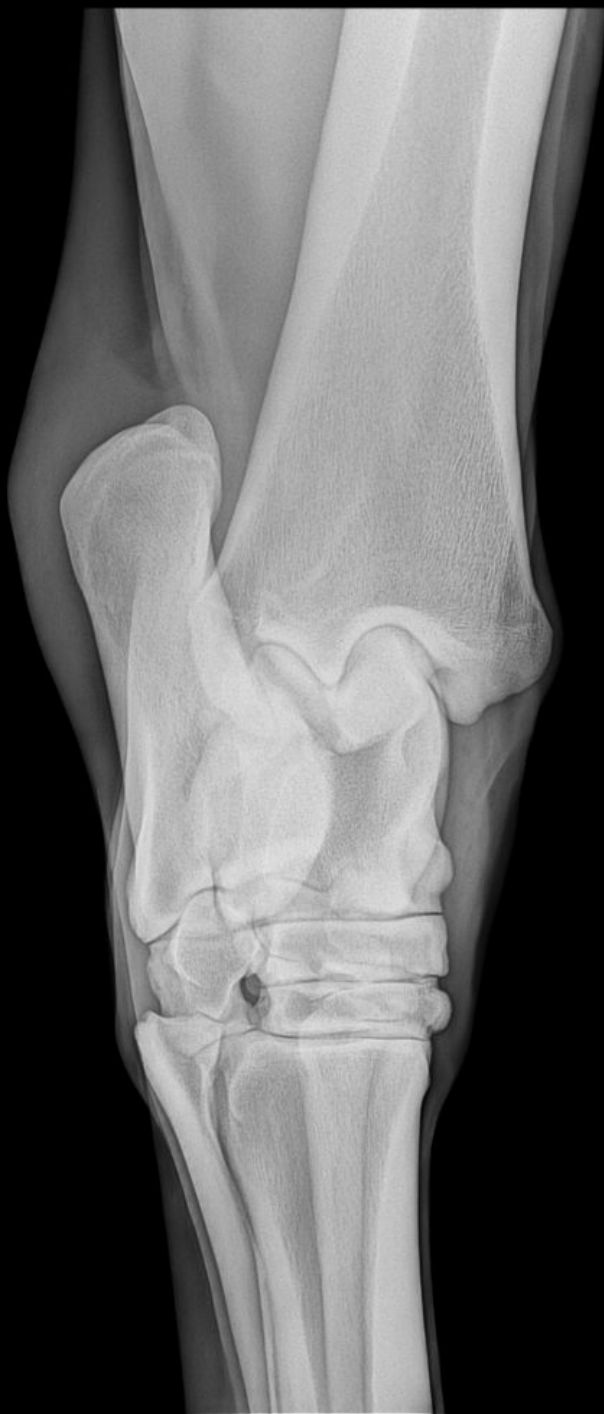

TARSO MPD
05.07.2026
13:18

RS CLINICA DE EQUINOS

LOTE:03

FÊMEA



JCR CORNET VEGA

CORNET OBOLENSKY X JCR TINKY (IA)

Exames de Raio X

500082, CORNET VEGA
F
HARAS BH



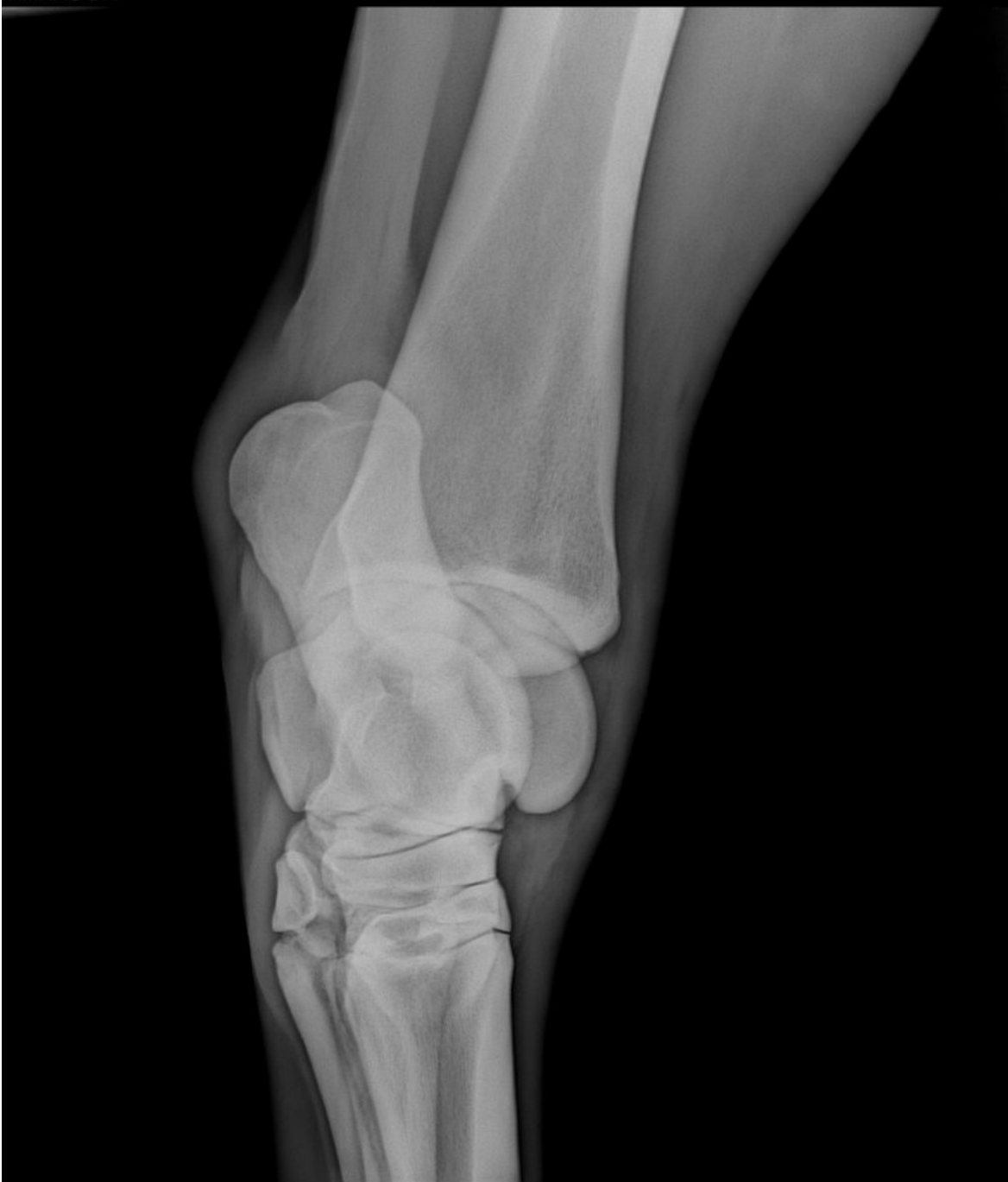

TARSO MPD
05.07.2026
13:19

RS CLINICA DE EQUINOS

LOTE:03

FÊMEA



JCR CORNET VEGA

CORNET OBOLENSKY X JCR TINKY (IA)

Exames de Raio X

500082, CORNET VEGA
F
HARAS BH



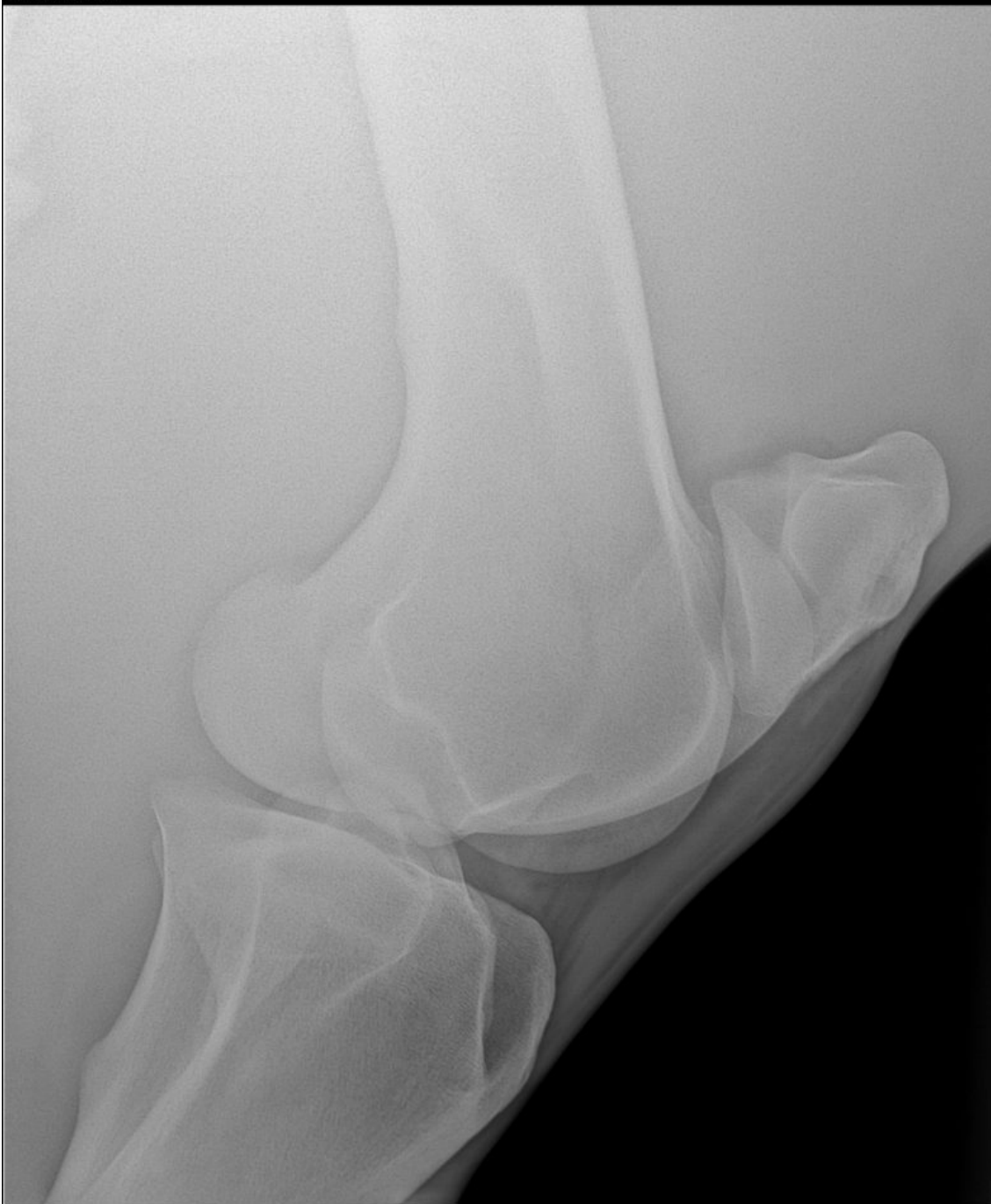

FEMOROTIBIOPATELAR MPD
05.07.2026
13:22

RS CLINICA DE EQUINOS

LOTE:03

FÊMEA



JCR CORNET VEGA

CORNET OBOLENSKY X JCR TINKY (IA)

Exames de Raio X

500082, CORNET VEGA

F

HARAS BH



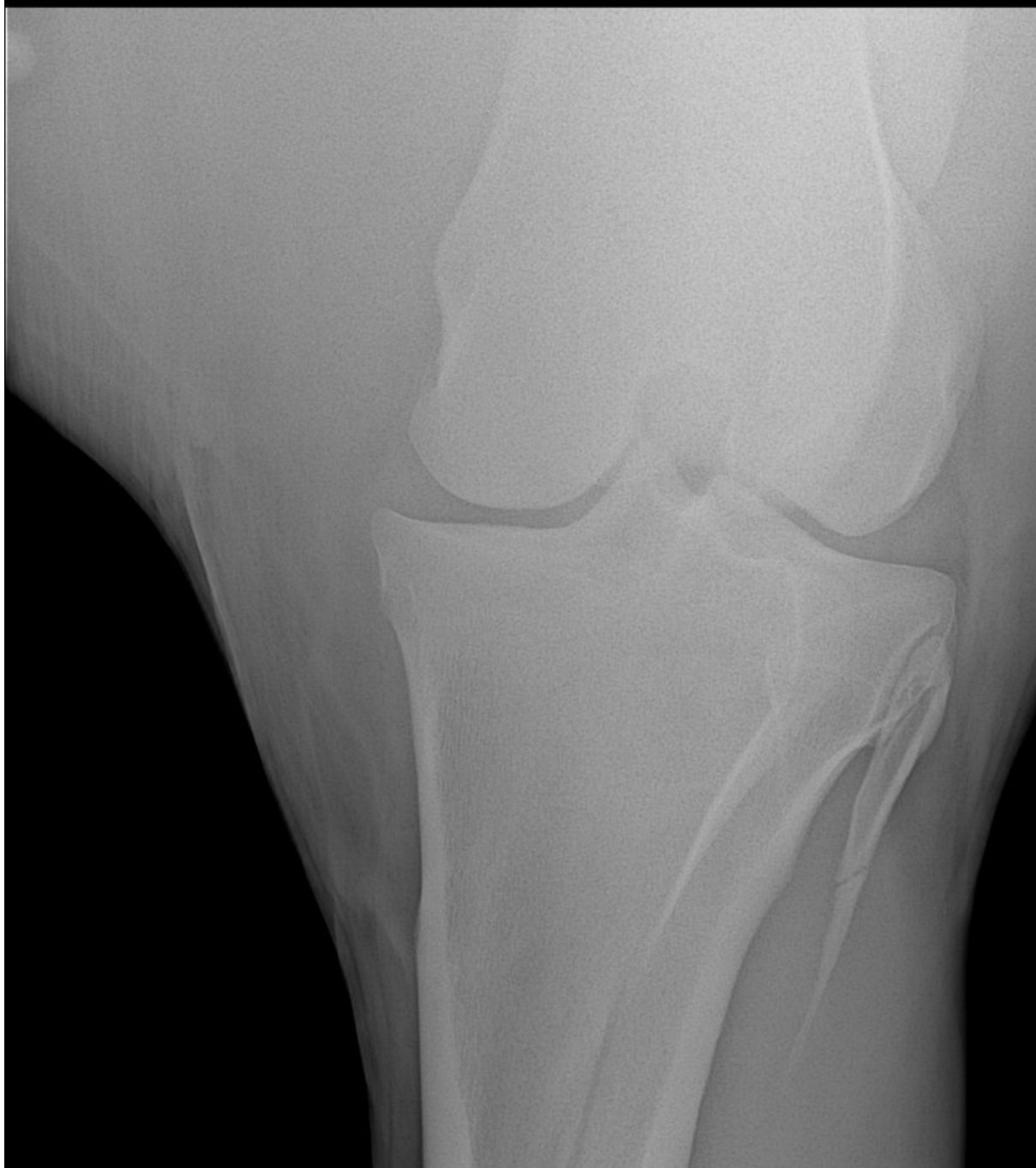

FEMOROTIBIOPATELAR MPD

05.07.2026

13:23

RS CLINICA DE EQUINOS

LOTE:03

FÊMEA



JCR CORNET VEGA

CORNET OBOLENSKY X JCR TINKY (IA)

Exames de Raio X

500082, CORNET VEGA

F

HARAS BH



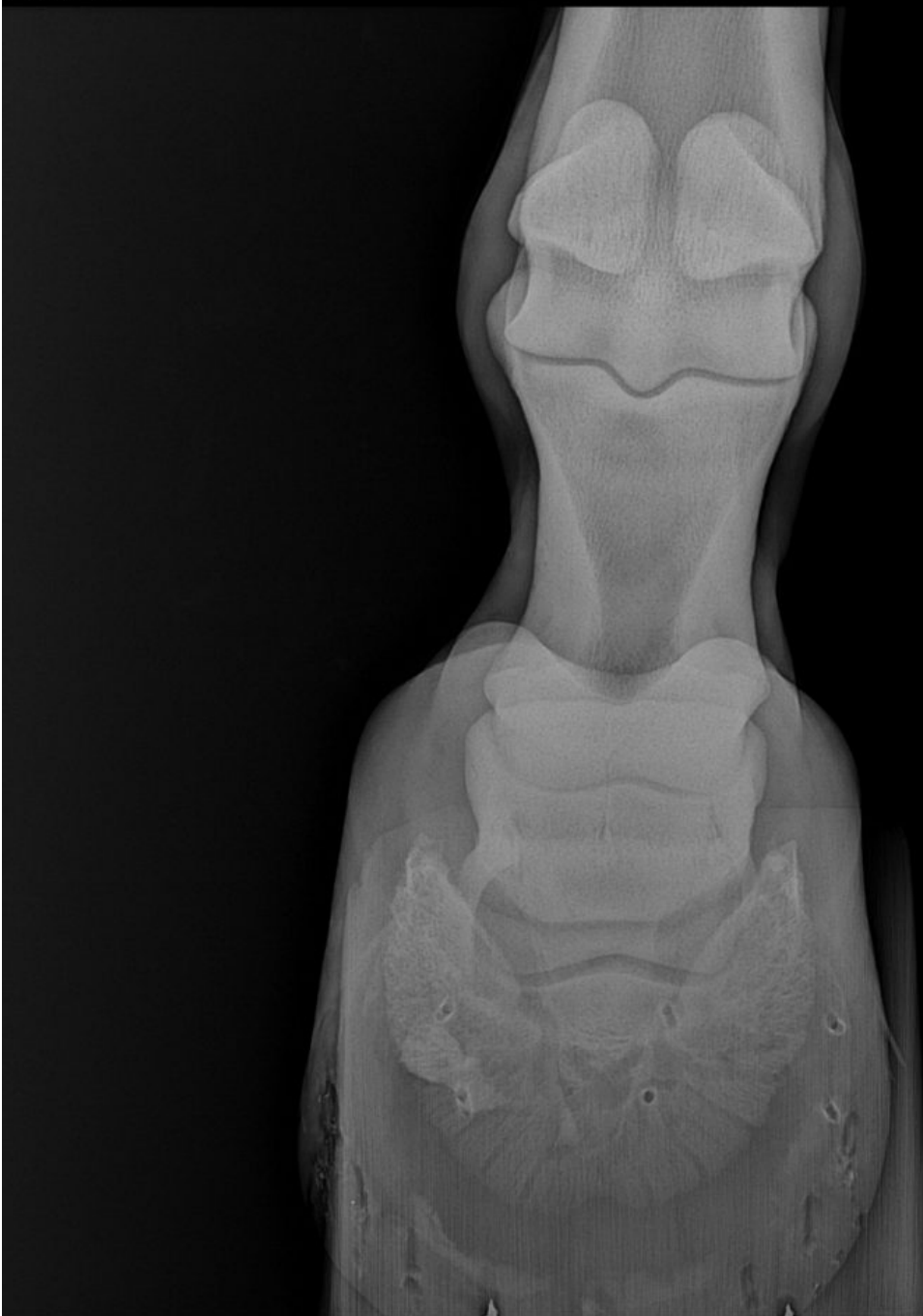

CASCO MAD
05.07.2026
13:28

RS CLINICA DE EQUINOS

LOTE:03

FÊMEA



JCR CORNET VEGA

CORNET OBOLENSKY X JCR TINKY (IA)

Exames de Raio X

500082, CORNET VEGA

F

HARAS BH



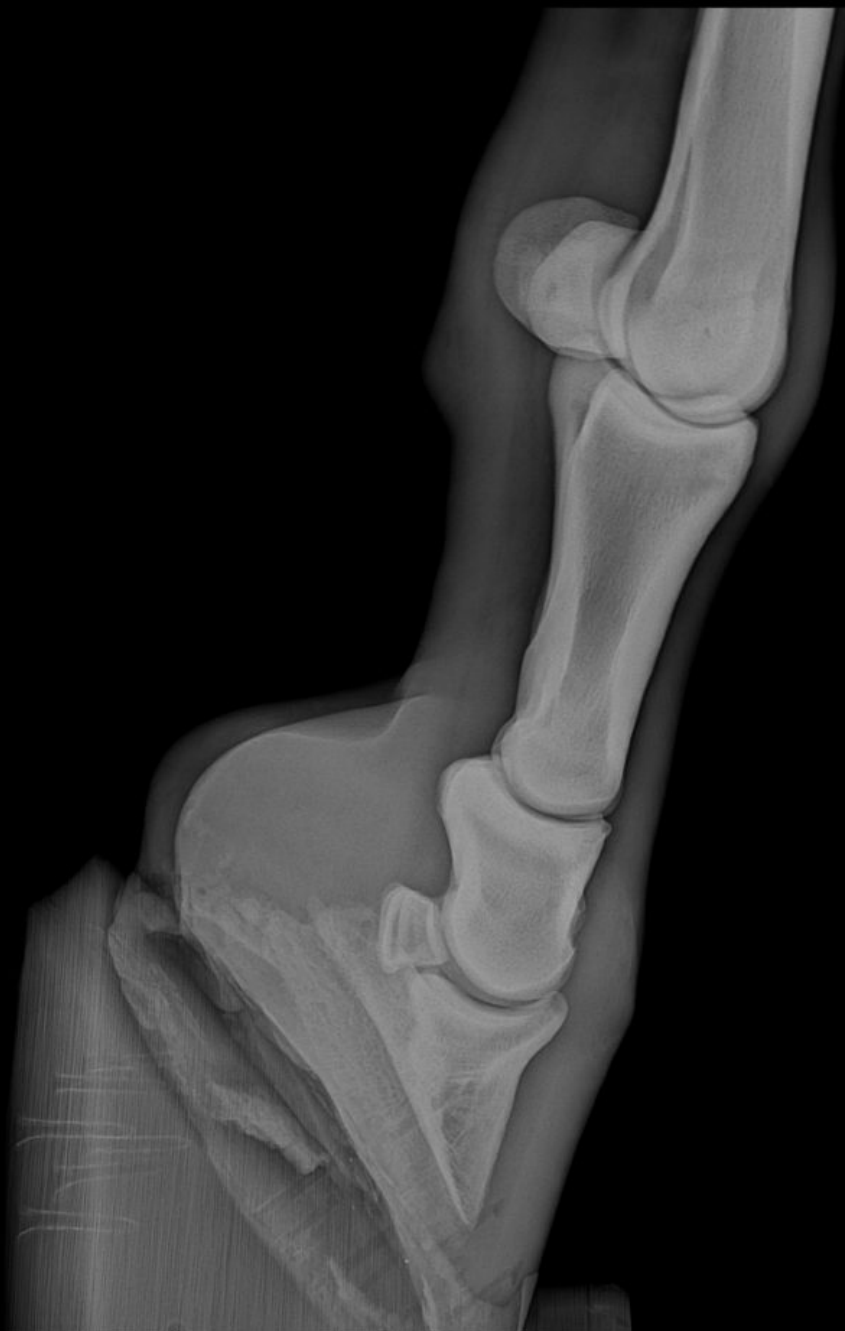

CASCO MAD
05.07.2026
13:31

RS CLINICA DE EQUINOS

LOTE:03

FÊMEA



JCR CORNET VEGA

CORNET OBOLENSKY X JCR TINKY (IA)

Exames de Raio X

500082, CORNET VEGA

F

HARAS BH



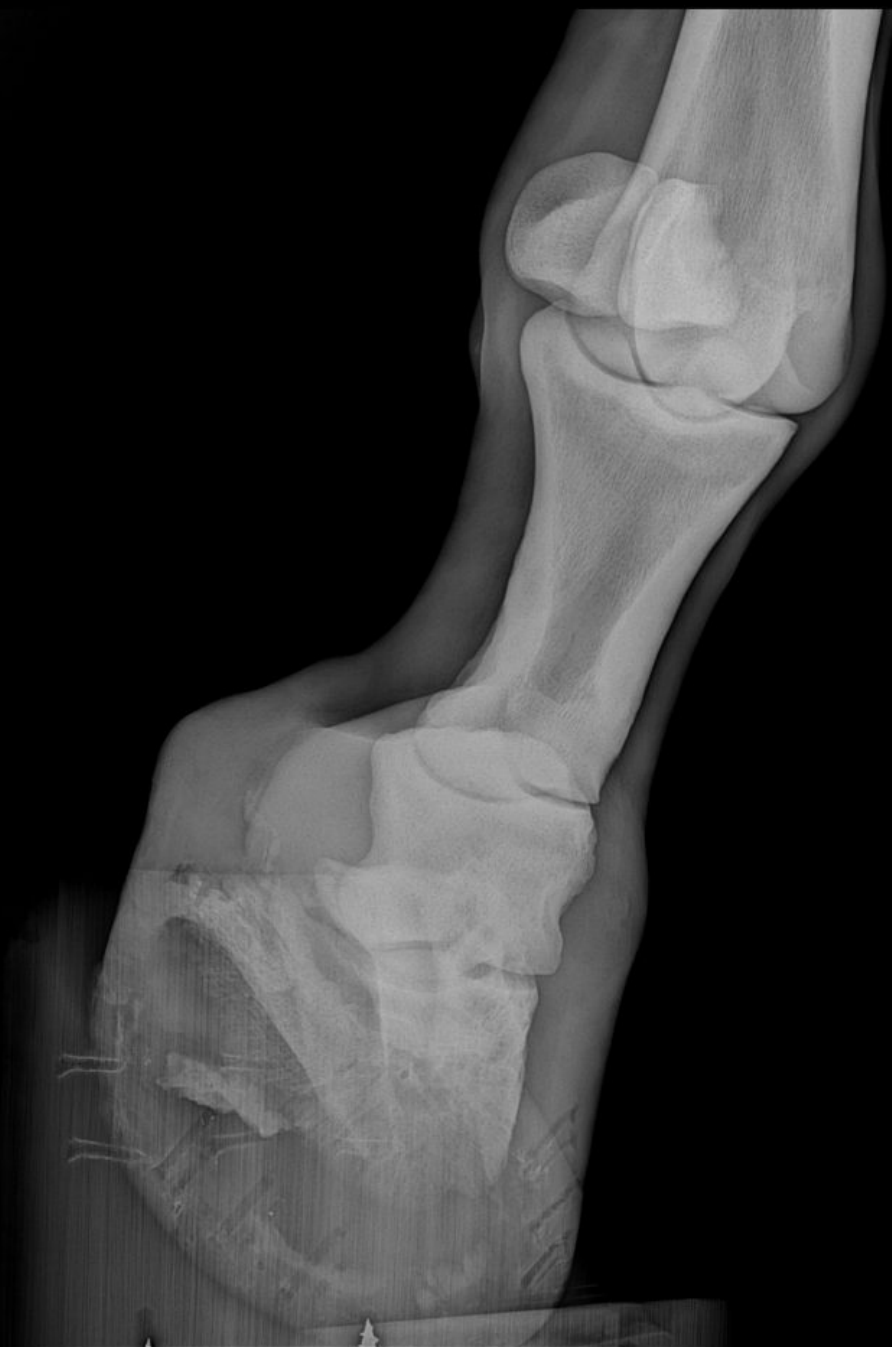

CASCO MAD

05.07.2026

13:28

RS CLINICA DE EQUINOS

LOTE:03

FÊMEA



JCR CORNET VEGA

CORNET OBOLENSKY X JCR TINKY (IA)

Exames de Raio X

500082, CORNET VEGA

F

HARAS BH



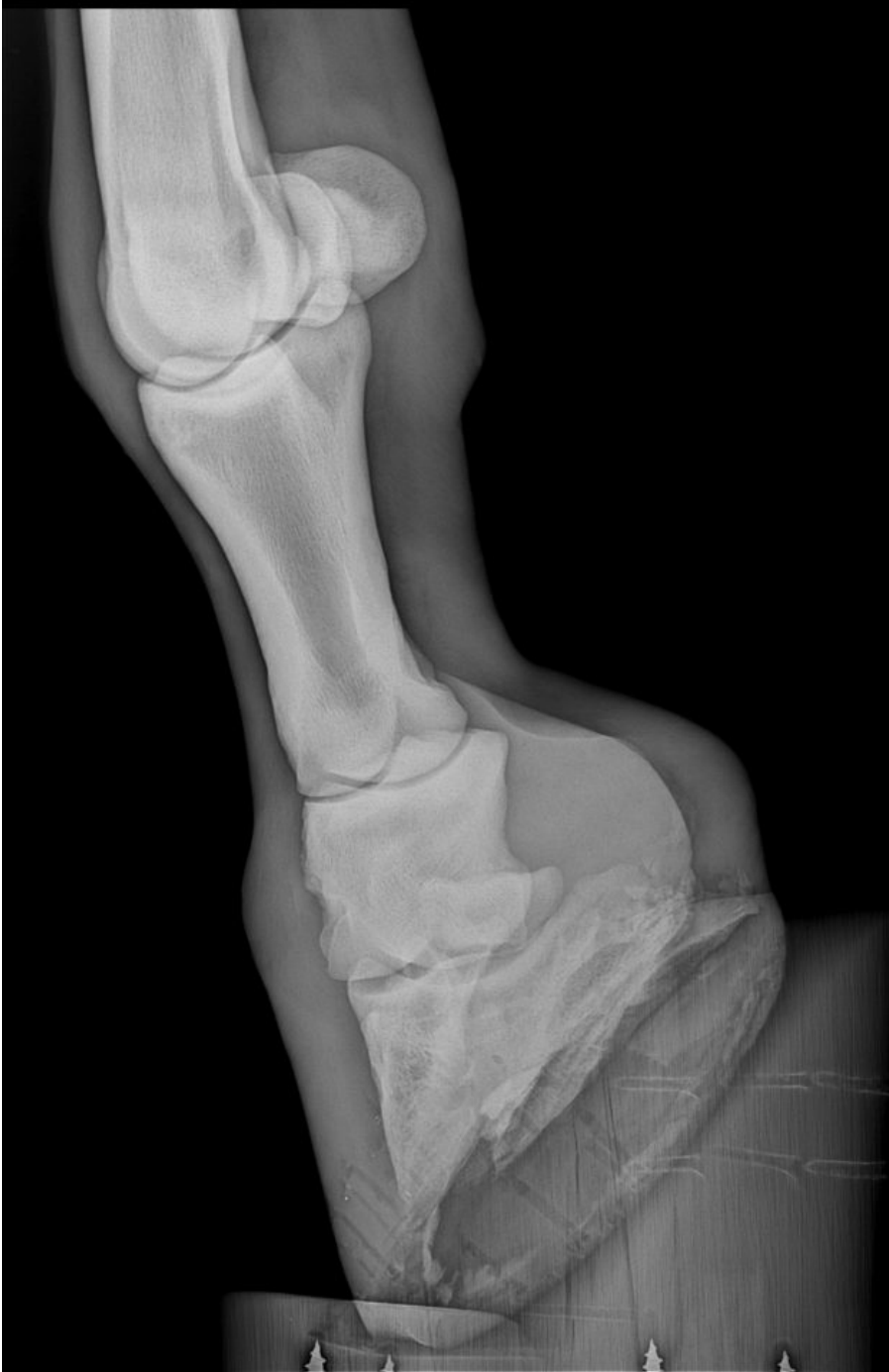

CASCO MAD
05.07.2026
13:28

RS CLINICA DE EQUINOS

LOTE:03

FÊMEA



JCR CORNET VEGA

CORNET OBOLENSKY X JCR TINKY (IA)

Exames de Raio X

500082, CORNET VEGA

F

HARAS BH



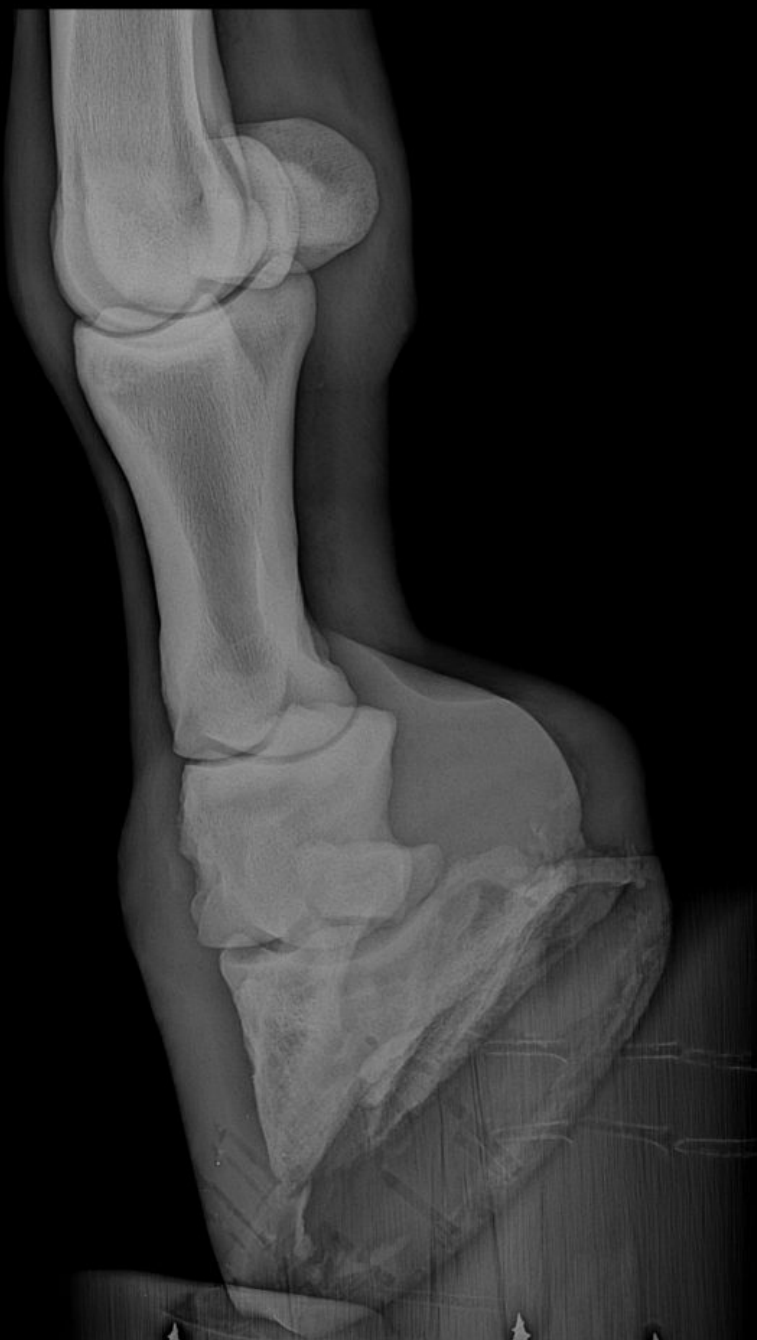

CASCO MAD
05.07.2026
13:34

RS CLINICA DE EQUINOS

LOTE:03

FÊMEA



JCR CORNET VEGA

CORNET OBOLENSKY X JCR TINKY (IA)

Exames de Raio X

500082, CORNET VEGA
F
HARAS BH



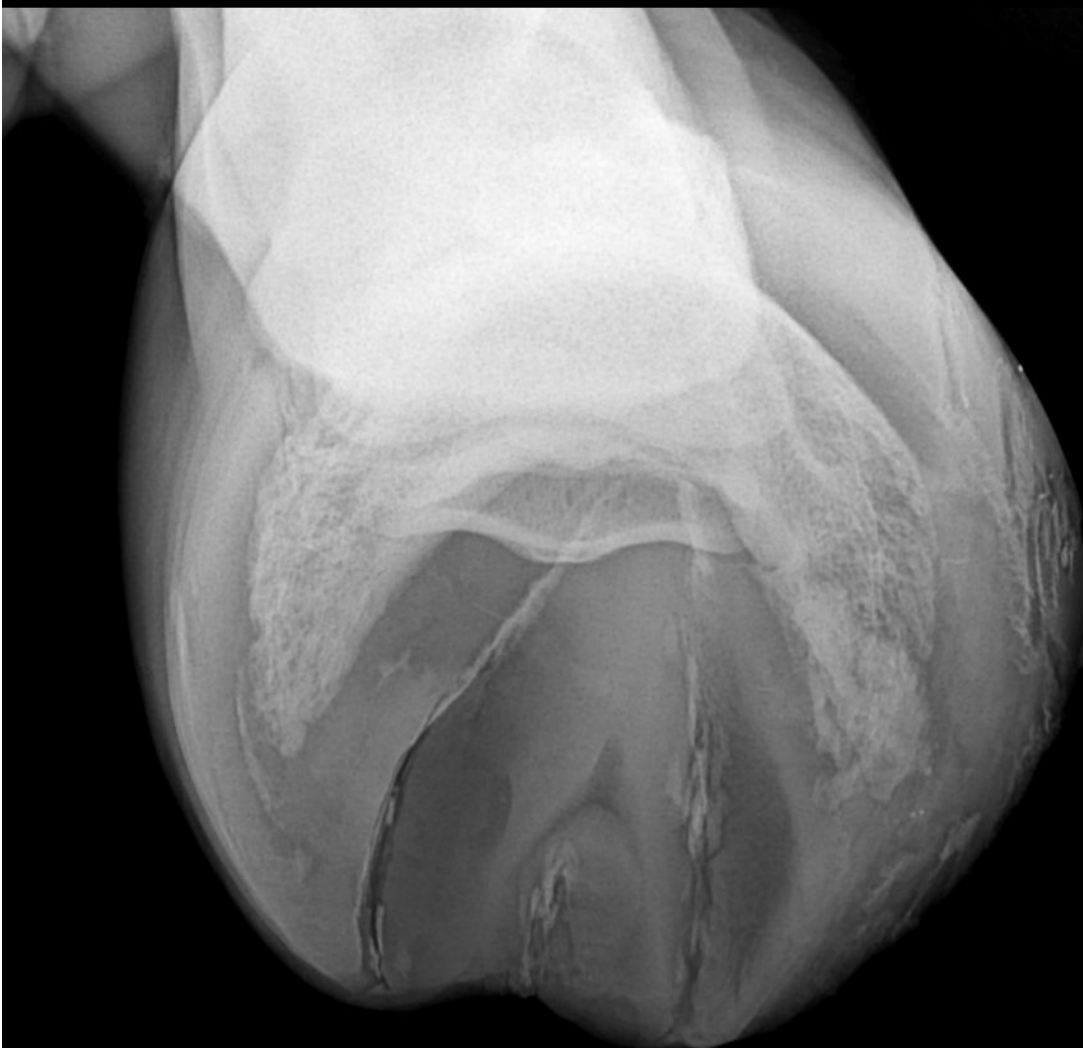

NAVICULAR MAD
05.07.2026
13:29

RS CLINICA DE EQUINOS

LOTE:03

FÊMEA



JCR CORNET VEGA

CORNET OBOLENSKY X JCR TINKY (IA)

Exames de Raio X

500082, CORNET VEGA
F
HARAS BH



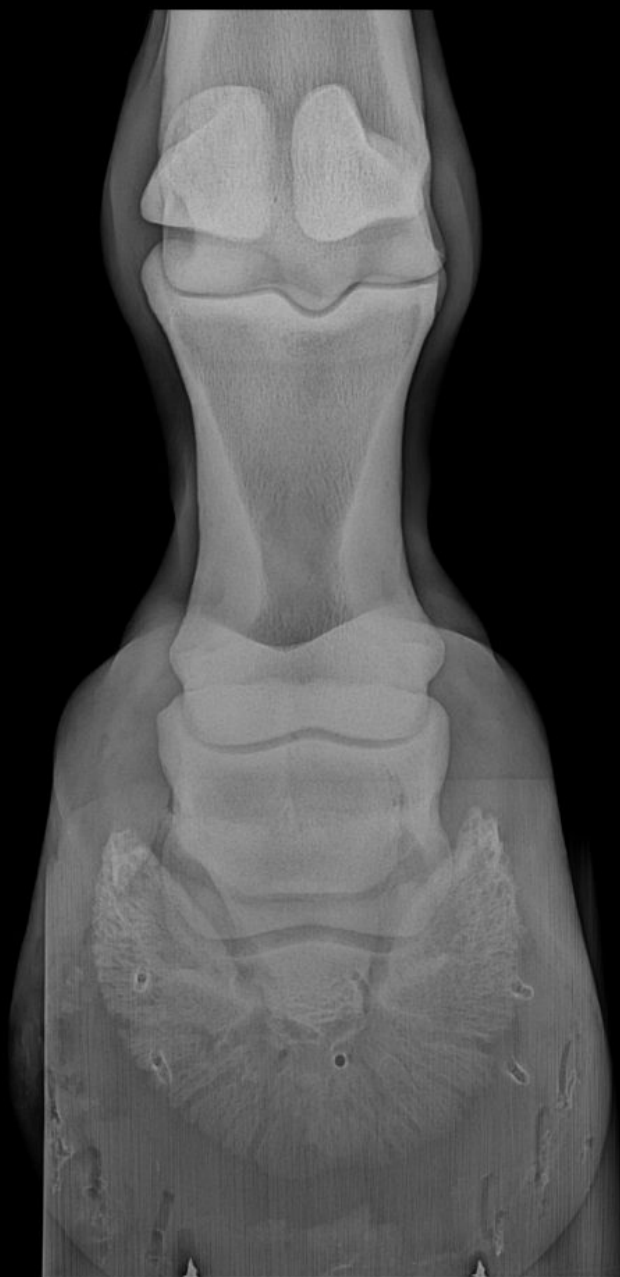

CASCO MAE
05.07.2026
13:37

RS CLINICA DE EQUINOS

LOTE:03

FÊMEA



JCR CORNET VEGA

CORNET OBOLENSKY X JCR TINKY (IA)

Exames de Raio X

500082, CORNET VEGA

F

HARAS BH



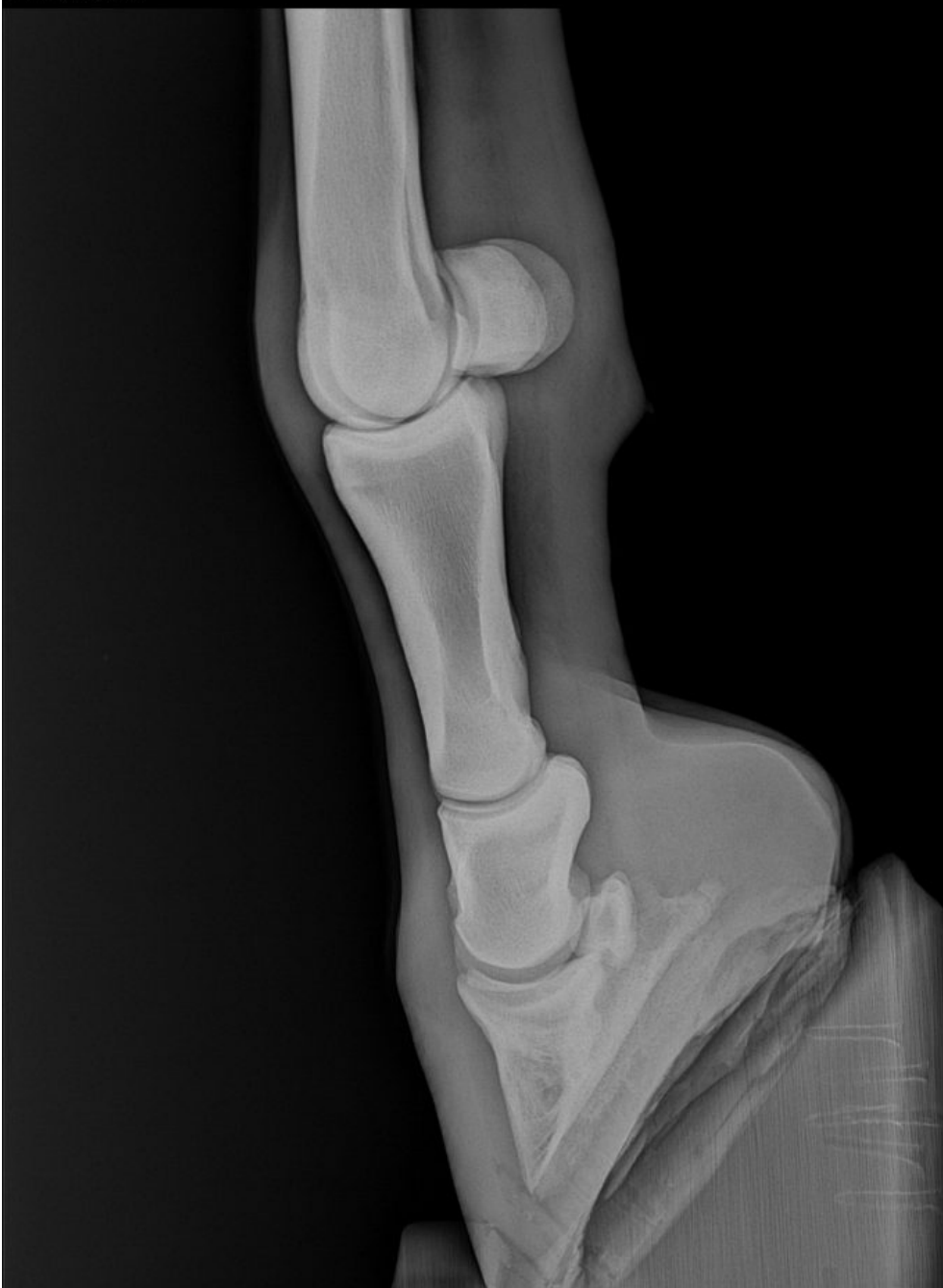

CASCO MAE

05.07.2026

13:37

RS CLINICA DE EQUINOS

LOTE:03

FÊMEA



JCR CORNET VEGA

CORNET OBOLENSKY X JCR TINKY (IA)

Exames de Raio X

500082, CORNET VEGA
F
HARAS BH



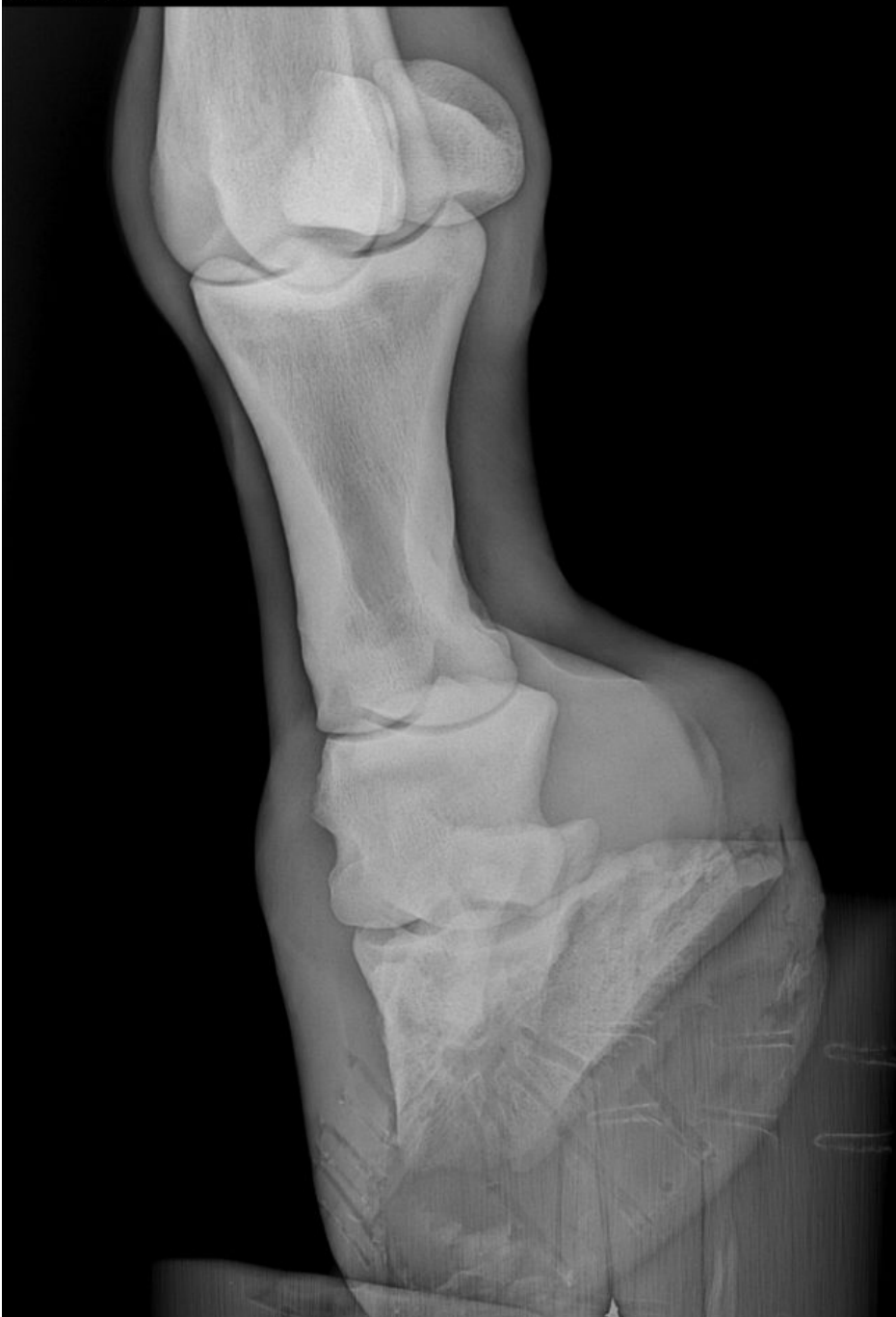

CASCO MAE
05.07.2026
13:37

RS CLINICA DE EQUINOS

LOTE:03

FÊMEA



JCR CORNET VEGA

CORNET OBOLENSKY X JCR TINKY (IA)

Exames de Raio X

500082, CORNET VEGA

F

HARAS BH



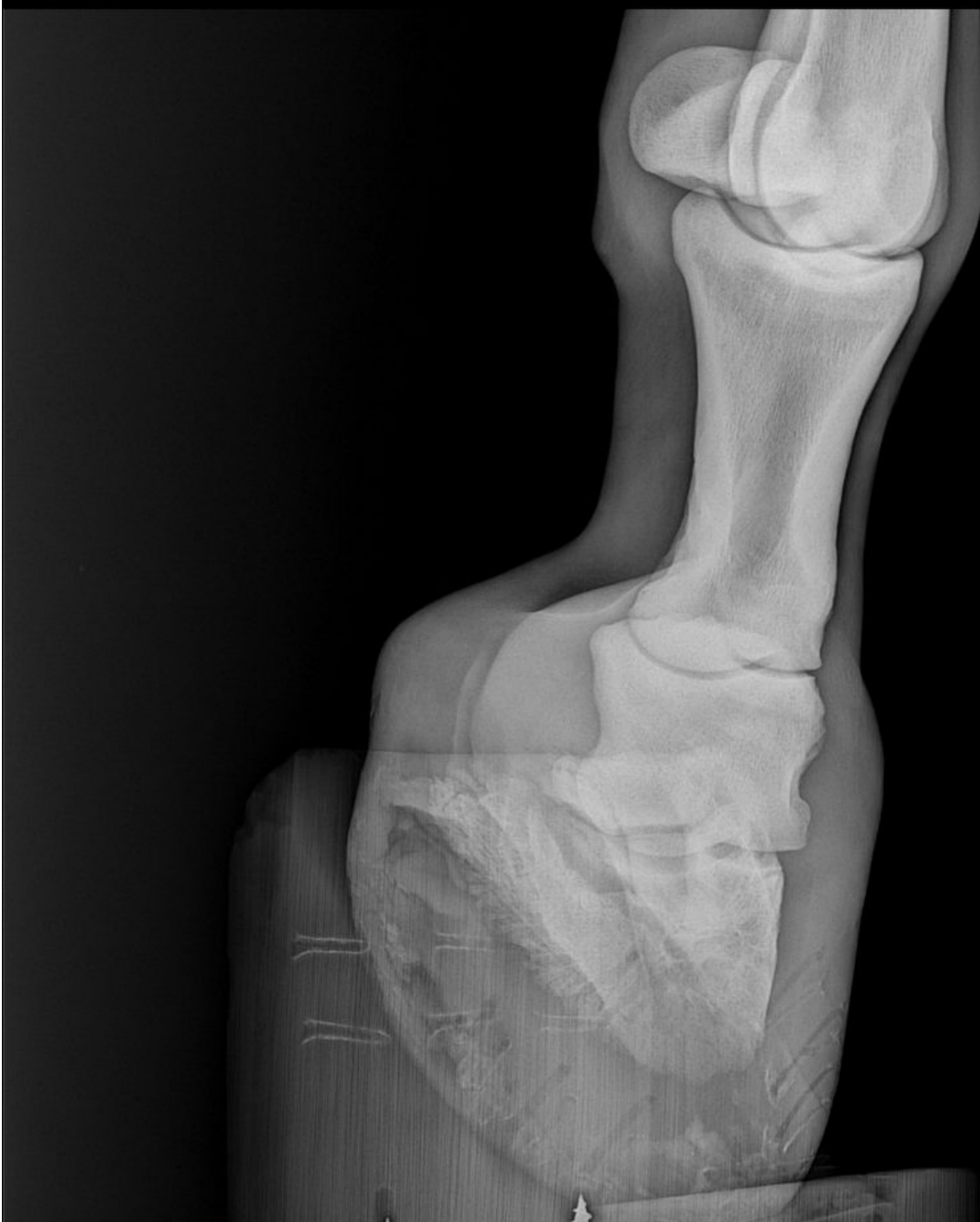

CASCO MAE
05.07.2026
13:38

RS CLINICA DE EQUINOS

LOTE:03

FÊMEA



JCR CORNET VEGA

CORNET OBOLENSKY X JCR TINKY (IA)

Exames de Raio X

500082, CORNET VEGA
F
HARAS BH



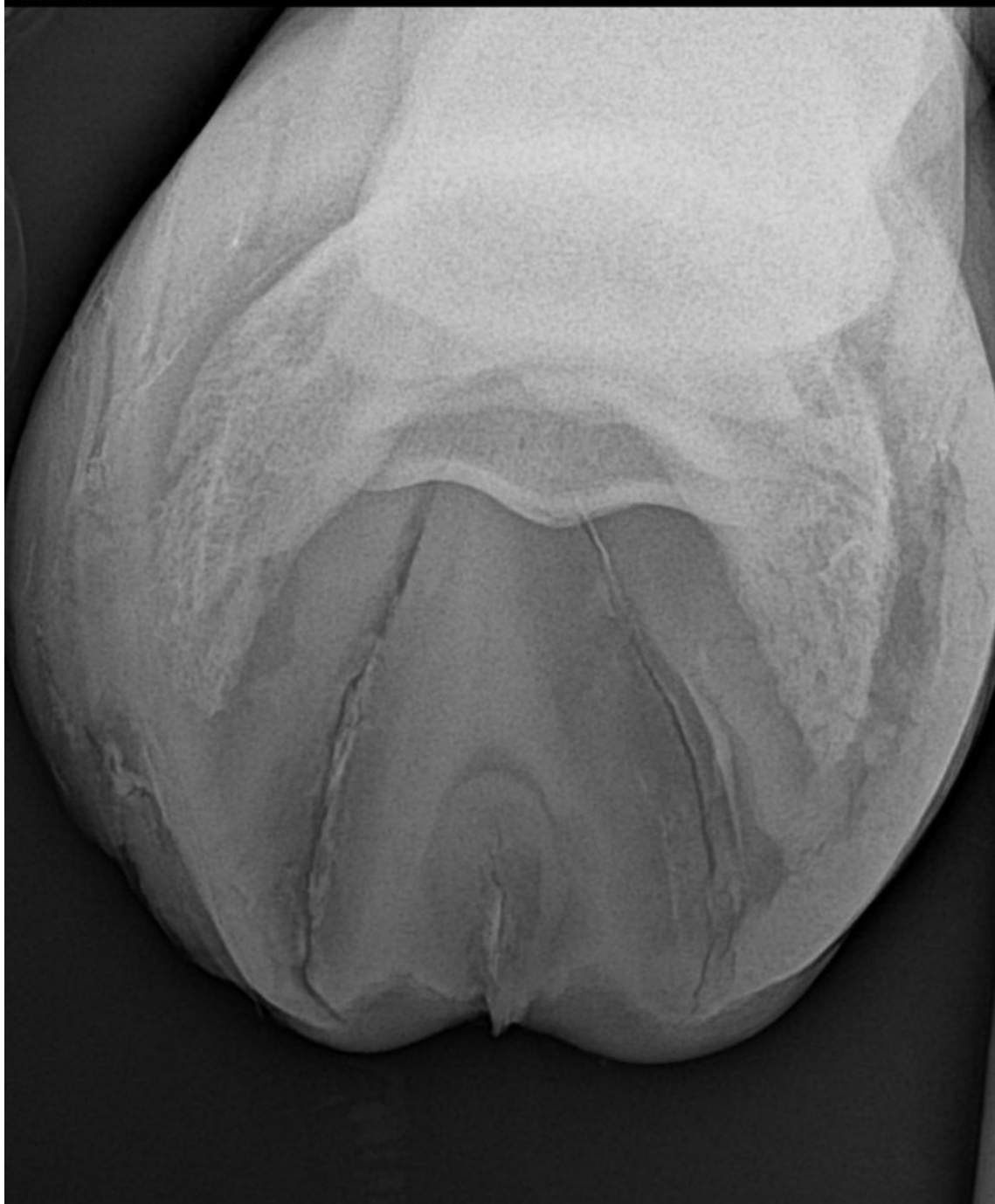

NAVICULAR MAE
05.07.2026
13:38

RS CLINICA DE EQUINOS

JCR CORNET VEGA

CORNET OBOLENSKY X JCR TINKY (IA)

Laudo

Animal: Cornet Vega

Proprietário: Haras BR

Data do exame: 05/07/26

Exame clínico:

Inspecção externa: sem anormalidades.

Auscultação cardíaca e pulmonar: dentro dos padrões normais.

Avaliação ao passo: sem alterações clínicas

Avaliação ao trote: sem alterações clínicas

Avaliação na guia ao trote:

○ Círculo à direita: sem alterações clínicas

○ Círculo à esquerda: sem alterações clínicas

Conclusão: animal apresenta-se apto ao esporte na data que foi avaliado clinicamente e radiograficamente.

Avaliação do estudo radiológico:

Casco do membro torácico direito (DP, LM, DLPMo, DMPLo e Skyline)

Discreto remodelamento solar de P3 MAD, compatível com osteíte distal discreta, de aspecto leve e inespecífico.

Discreta mineralização de cartilagem alar bilateral.

Discreto aumento de diâmetro de 3 invaginações sinoviais do sesamóide distal.

Remodelamento ósseo em segunda falange.

Casco do membro torácico esquerdo (DP, LM, DLPMo, DMPLo e Skyline)

Discreta mineralização em processo palmar na terceira falange, região de cartilagem alar.

Discreto aumento de diâmetro de 1 invaginação sinovial do sesamóide distal.

Discreta osteíte podal.

Remodelamento ósseo em segunda falange

Articulação metacarpofalangeana do membro torácico direito (DP, LM, DLPMo e DMPLo)

Sem alterações radiológicas significativas a serem relatadas

Articulação metacarpofalangeana do membro torácico esquerdo (DP, LM, DLPMo e DMPLo)

Sem alterações radiológicas significativas a serem relatadas.

LOTE:03

FÊMEA



JCR CORNET VEGA

CORNET OBOLENSKY X JCR TINKY (IA)

Laudo

Articulação metatarsofalangeana do membro pélvico direito (DP, LM, DLPMo e DMPLo)

Sem alterações radiológicas significativas a serem relatadas.

Articulação metatarsofalangeana do membro pélvico esquerdo (DP, LM, DLPMo e DMPLo)

Sesamoidite bilateral em sesamóides proximais.

Articulação do tarso direito (DP, LM, DLPMo e DMPLo)

Discreto osteofito em metatarso principal.

Articulação do tarso esquerdo (DP, LM, DLPMo e DMPLo)

Sem alterações radiológicas significativas a serem relatadas.

Articulação femorotibio Patelar direita (LM, CrCd)

Sem alterações radiológicas significativas a serem relatadas.

Articulação femorotibio Patelar esquerda (LM, CrCd)

Sem alterações radiológicas significativas a serem relatadas.

Termos e condições:

Cada exame clínico e toda avaliação de inspeção tem resultado no momento que é realizado.

Alterações radiológicas descritas no laudo referem-se àquelas consideradas relevantes pelos veterinários responsáveis pela realização do exame. Todas as imagens encontram-se disponíveis para avaliação prévia dos médicos veterinários particulares no site oficial do laudo Next Generation.

Os animais do laudo vão estar disponíveis no local do evento (Sociedade Hípica Paulista) para avaliação clínica e radiológica complementar de todos médicos veterinários particulares que solicitarem previamente.

Este exame não é uma pesquisa que aborda as capacidades do cavalo como animal de esporte.

Também é responsabilidade exclusiva do comprador se cobrir em termos de vícios estíveis, como exemplo sanfonia, coprofagia, dentre outros que eventualmente podem não existir no momento da avaliação do animal na data registrada do exame. Esse questionamento de vícios é realizado ao proprietário e divulgado juntamente ao histórico veterinário de cada animal.

O comprador deve estar ciente de que algumas doenças são sazonais, podendo não estar presente no momento da inspeção.

Exame clínico não inclui avaliação reprodutiva ou avaliação de aptidão reprodutiva de machos e fêmeas.

Cada comprador terá direito ao laudo radiológico e clínico do animal adquirido, que segue anexado as imagens oferecidas pela Next Generation, assim como o acervo de imagens radiológicas que podem ser enviados por e-mail ou WhatsApp.

Priscila Z. Sampaio
CRMV - SP: 24.014

LOTE:03

FÊMEA

JCR CORNET VEGA

CORNET OBOLENSKY X JCR TINKY (IA)

Histórico Veterinário

Laparotomia Exploratória	Não
Cicatrizes Cirúrgicas	Não
Monorquida/Criptorquida	Castrado
Procedimento Cirúrgico	Não
Aerofagia	Não apresentou sinais durante a avaliação clínica e sem relato do mesmo