

LOTE:08

FÊMEA



MYLADY MARY HBC Z

MYLORD CARTHAGO X DAVINA DE LA POMME

Exames

400065, MY LADY MARY
F
LEILAO NG



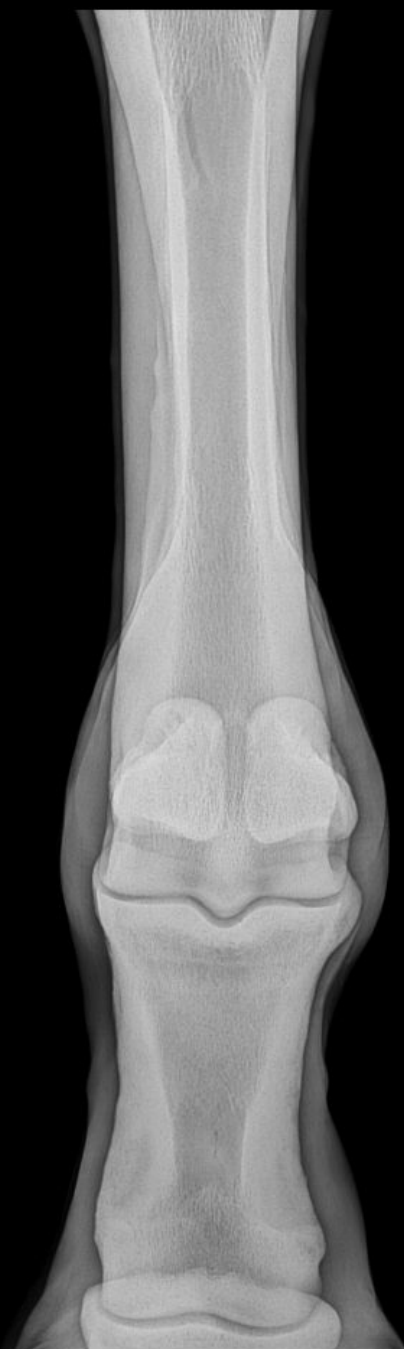

METACARPOFALANGEANA MAE
23.12.2025
11:34

RS CLINICA DE EQUINOS

LOTE:08

FÊMEA



MYLADY MARY HBC Z

MYLORD CARTHAGO X DAVINA DE LA POMME

Exames

400065, MY LADY MARY
F
LEILAO NG



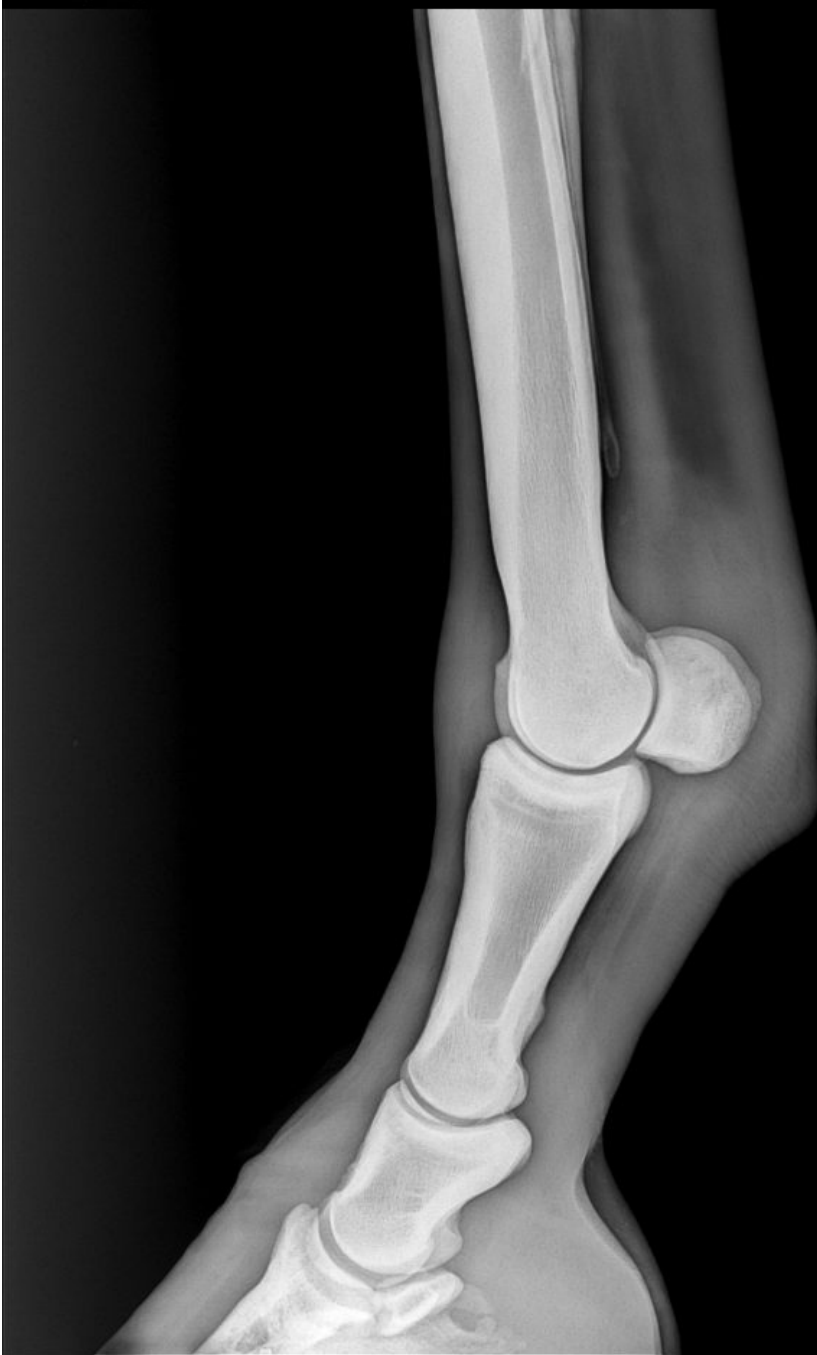

METACARPOFALANGEANA MAE
23.12.2025
11:35

RS CLINICA DE EQUINOS

LOTE:08

FÊMEA



MYLADY MARY HBC Z

MYLORD CARTHAGO X DAVINA DE LA POMME

Exames

400065, MY LADY MARY
F
LEILAO NG



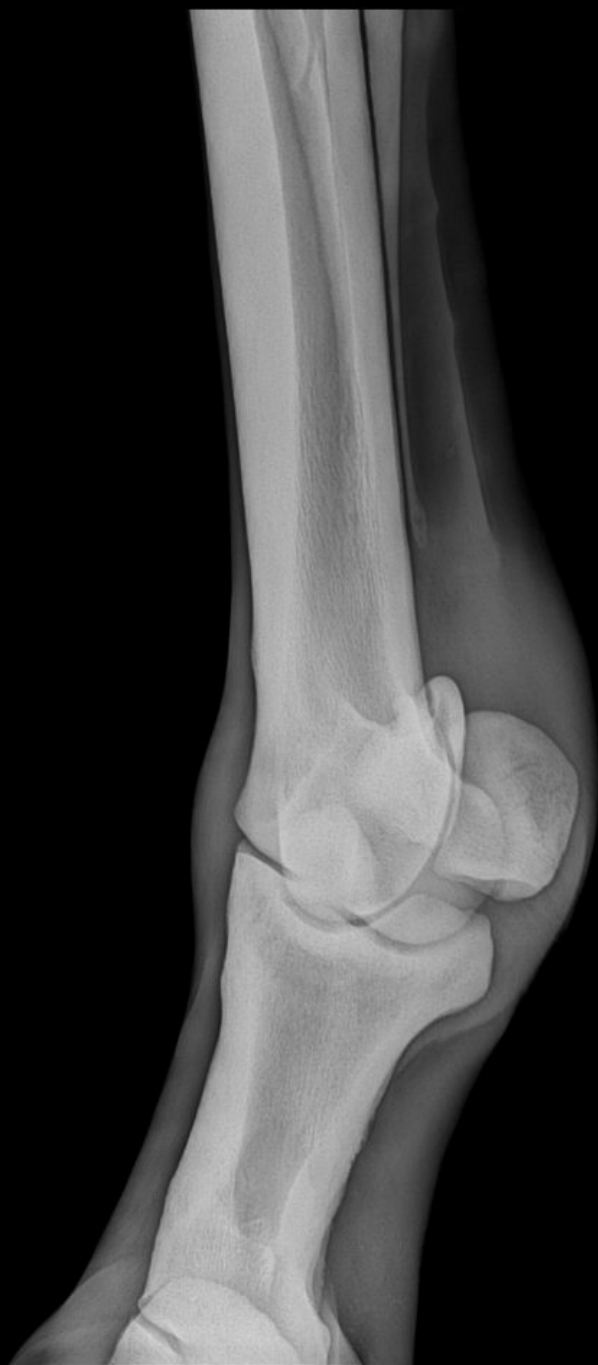

METACARPOFALANGEANA MAE
23.12.2025
11:35

RS CLINICA DE EQUINOS

LOTE:08

FÊMEA



MYLADY MARY HBC Z

MYLORD CARTHAGO X DAVINA DE LA POMME

Exames

400065, MY LADY MARY
F
LEILAO NG



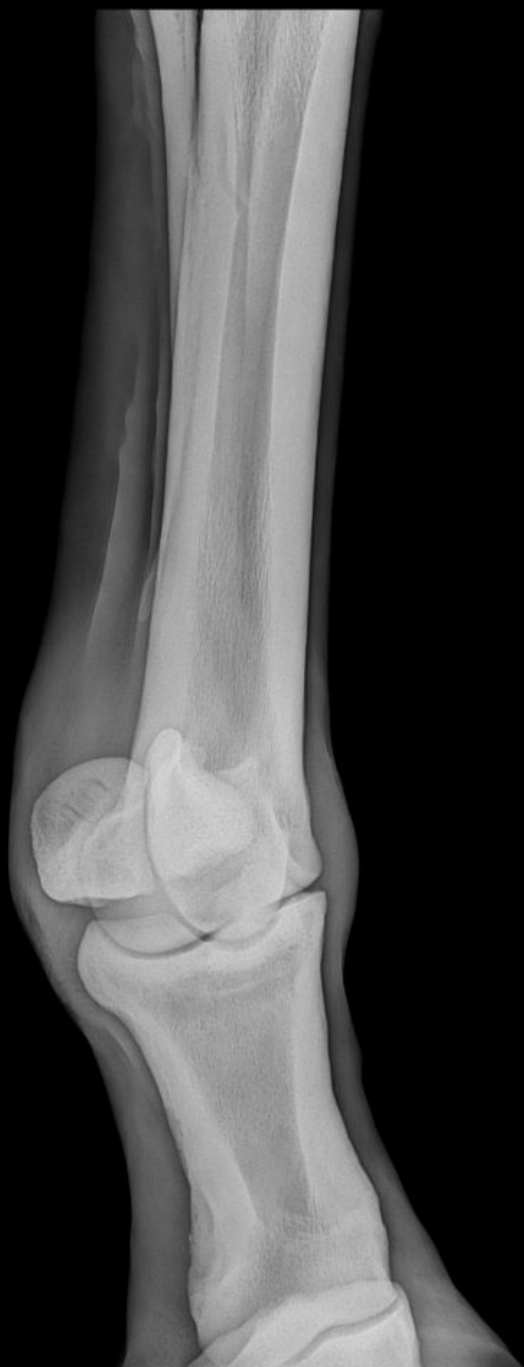

METACARPOFALANGEANA MAE
23.12.2025
11:35

RS CLINICA DE EQUINOS

LOTE:08

FÊMEA



MYLADY MARY HBC Z

MYLORD CARTHAGO X DAVINA DE LA POMME

Exames

400065, MY LADY MARY
F
LEILAO NG



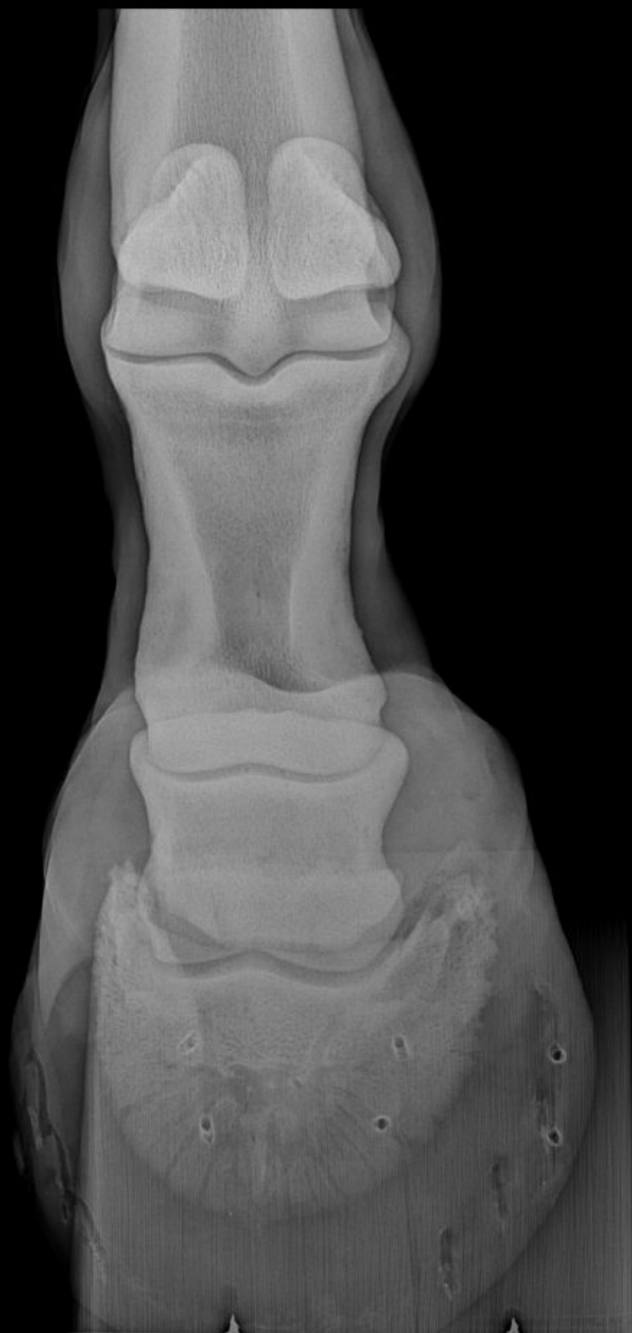

CASCO MAE
23.12.2025
11:47

RS CLINICA DE EQUINOS

LOTE:08

FÊMEA



MYLADY MARY HBC Z

MYLORD CARTHAGO X DAVINA DE LA POMME

Exames

400065, MY LADY MARY
F
LEILAO NG



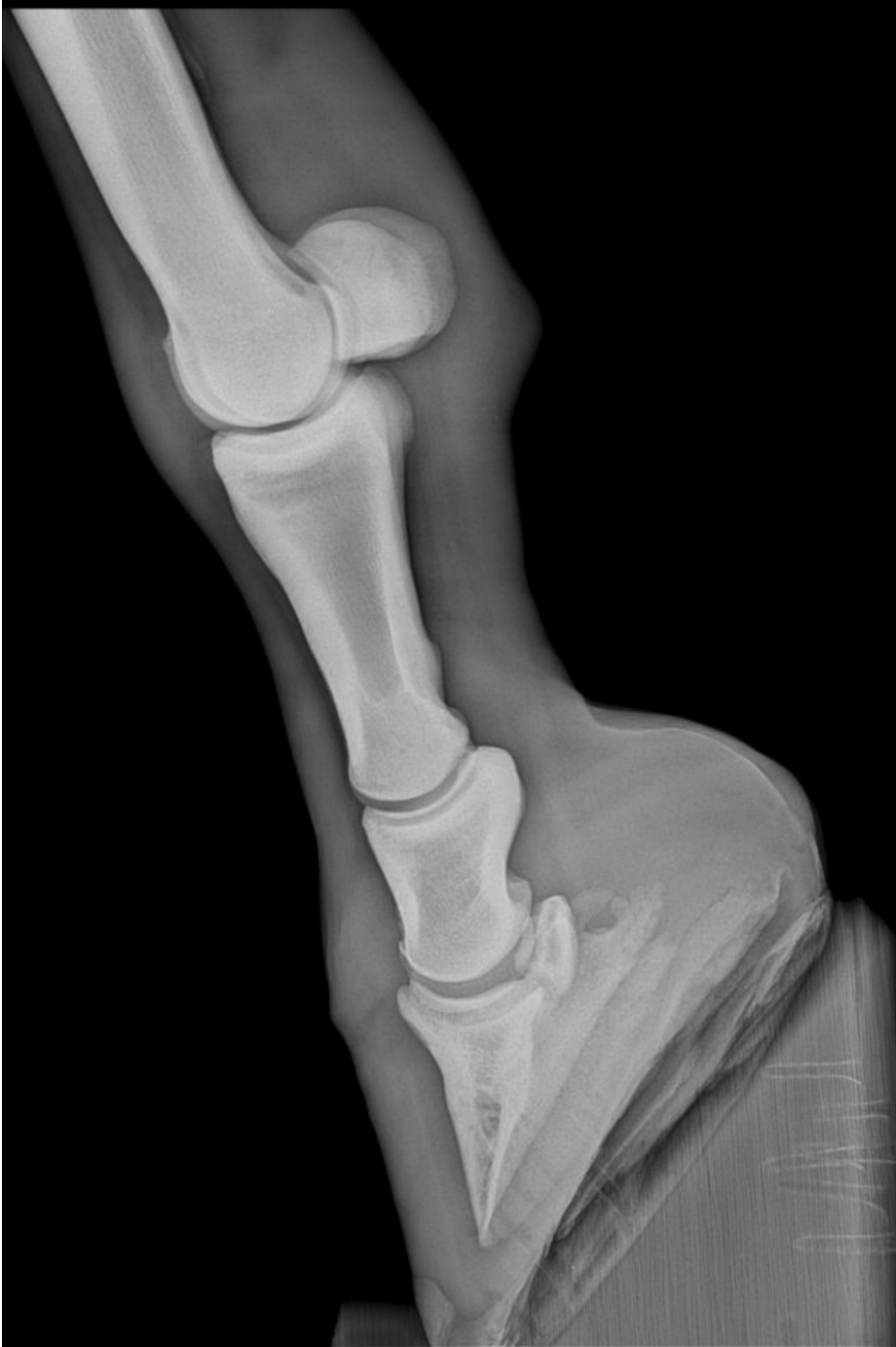

CASCO MAE
23.12.2025
11:48

RS CLINICA DE EQUINOS

LOTE:08

FÊMEA



MYLADY MARY HBC Z

MYLORD CARTHAGO X DAVINA DE LA POMME

Exames

400065, MY LADY MARY
F
LEILAO NG



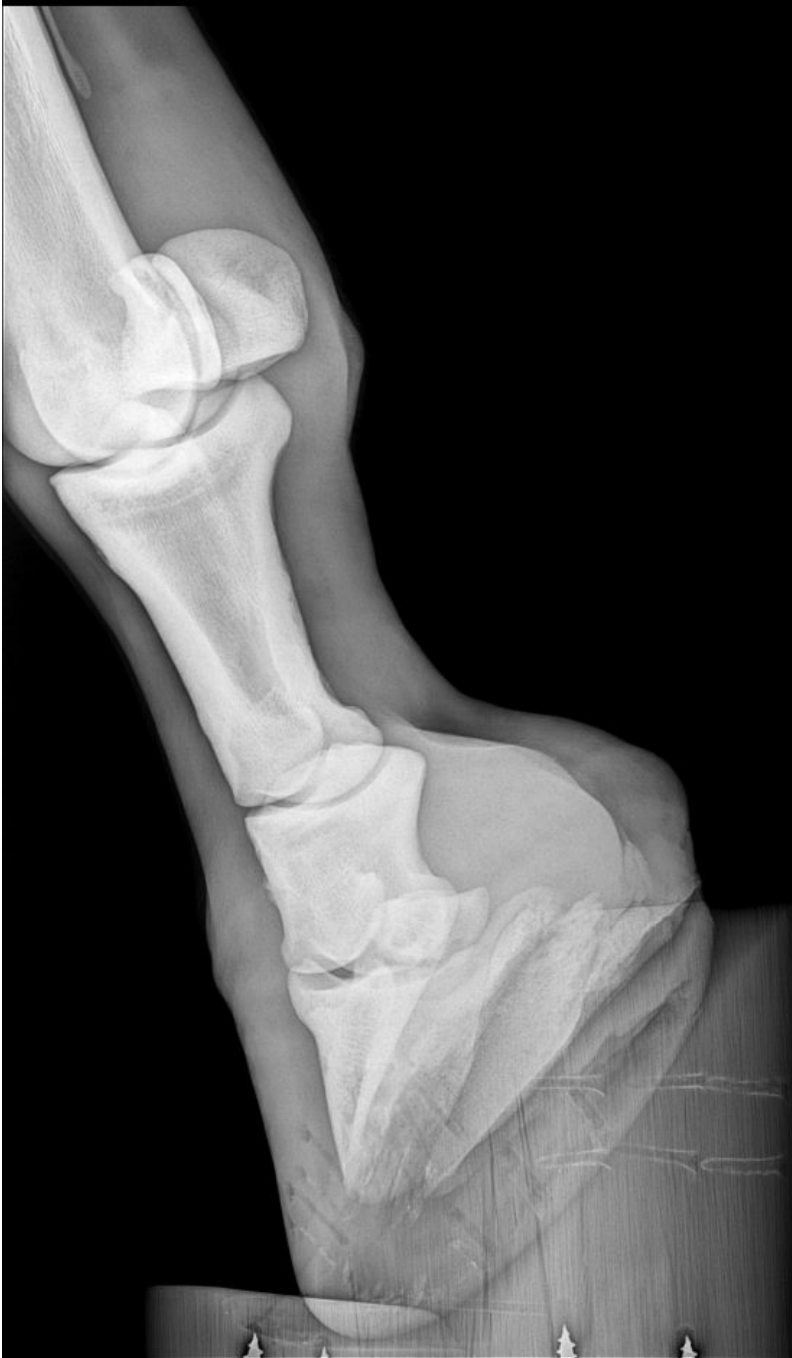

CASCO MAE
23.12.2025
11:48

RS CLINICA DE EQUINOS

LOTE:08

FÊMEA



MYLADY MARY HBC Z

MYLORD CARTHAGO X DAVINA DE LA POMME

Exames

400065, MY LADY MARY
F
LEILAO NG



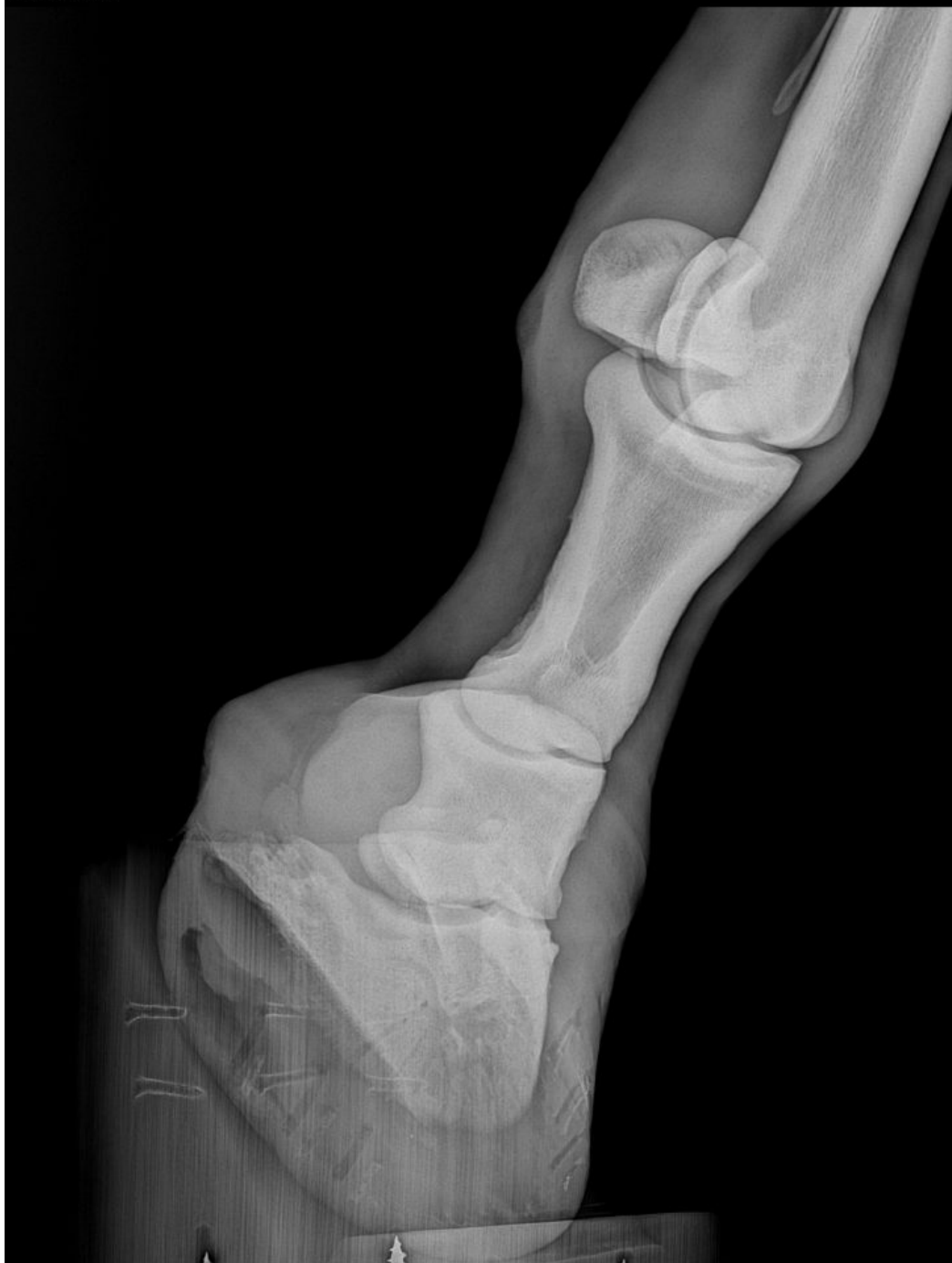

CASCO MAE
23.12.2025
11:49

RS CLINICA DE EQUINOS

LOTE:08

FÊMEA



MYLADY MARY HBC Z

MYLORD CARTHAGO X DAVINA DE LA POMME

Exames

400065, MY LADY MARY
F
LEILAO NG



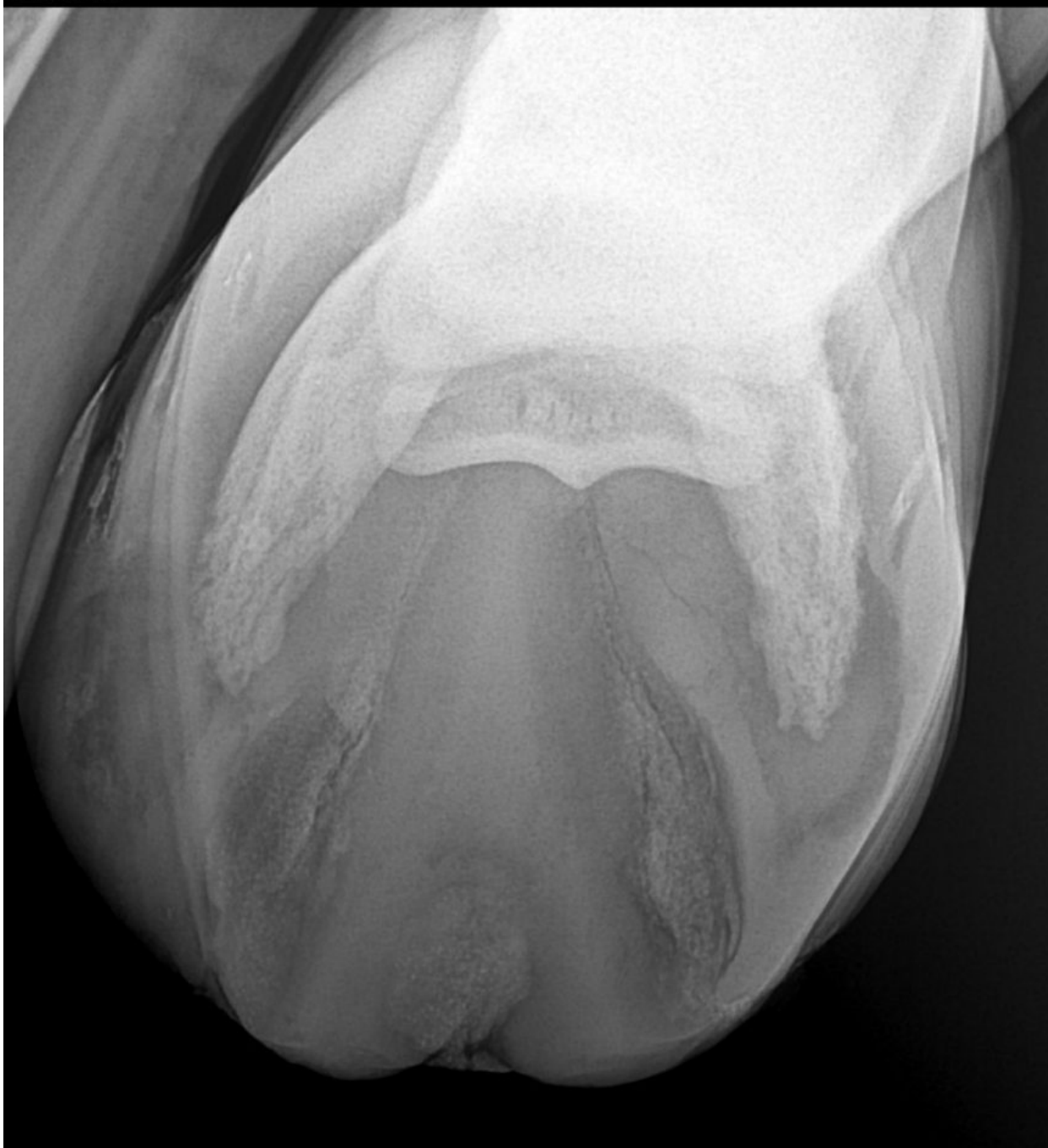

CASCO MAE
23.12.2025
11:49

RS CLINICA DE EQUINOS

LOTE:08

FÊMEA



MYLADY MARY HBC Z

MYLORD CARTHAGO X DAVINA DE LA POMME

Exames

400065, MY LADY MARY
F
LEILAO NG



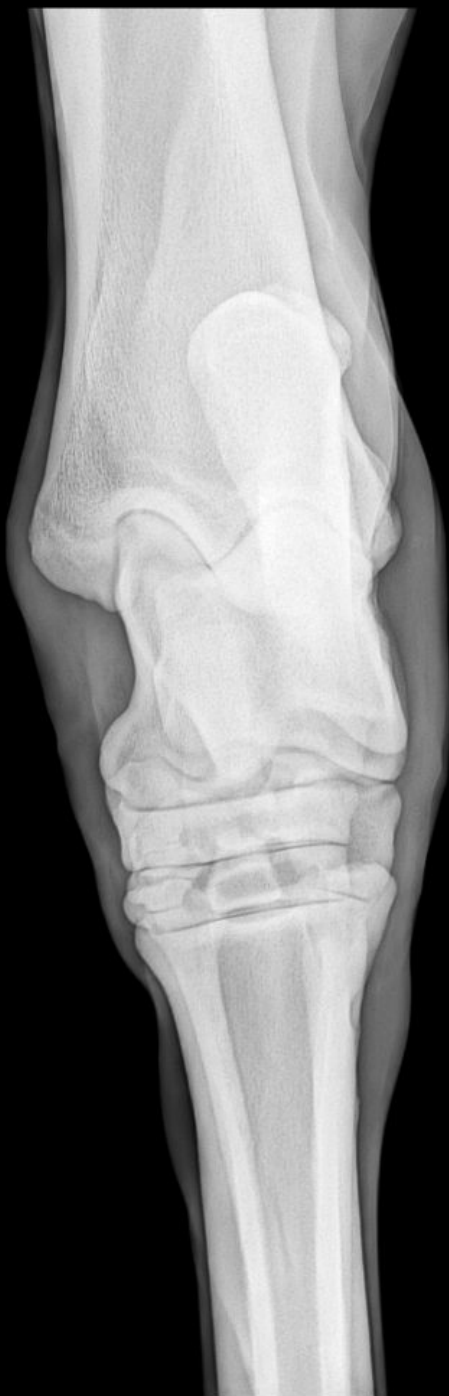

TARSO MPE
23.12.2025
11:52

RS CLINICA DE EQUINOS

LOTE:08

FÊMEA



MYLADY MARY HBC Z

MYLORD CARTHAGO X DAVINA DE LA POMME

Exames

400065, MY LADY MARY
F
LEILAO NG



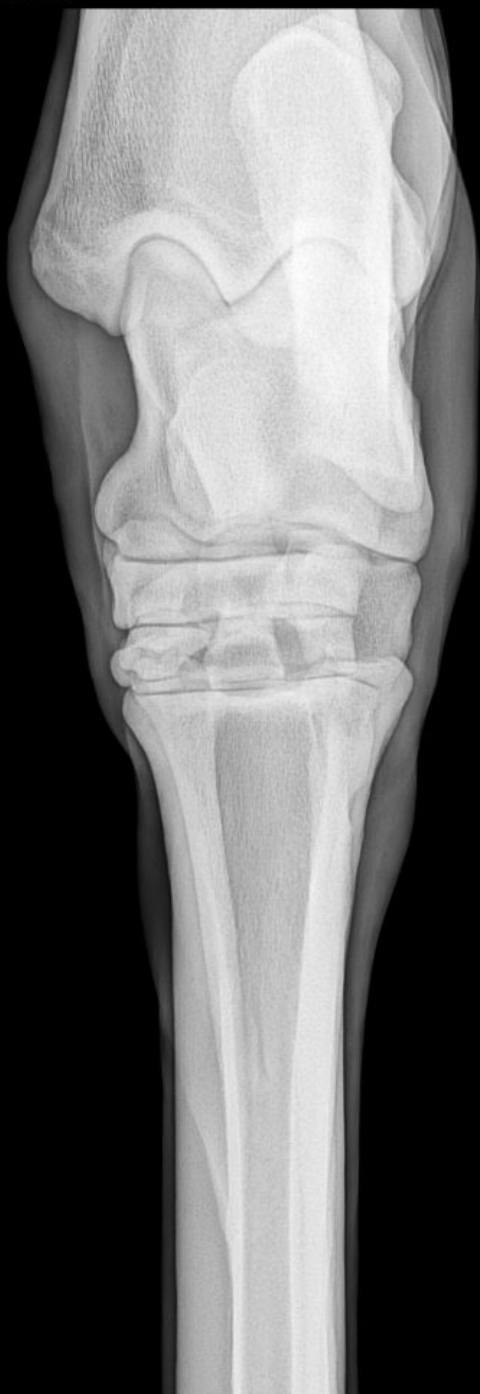

METATARSOS MPE
23.12.2025
11:56

RS CLINICA DE EQUINOS

LOTE:08

FÊMEA



MYLADY MARY HBC Z

MYLORD CARTHAGO X DAVINA DE LA POMME

Exames

400065, MY LADY MARY
F
LEILAO NG



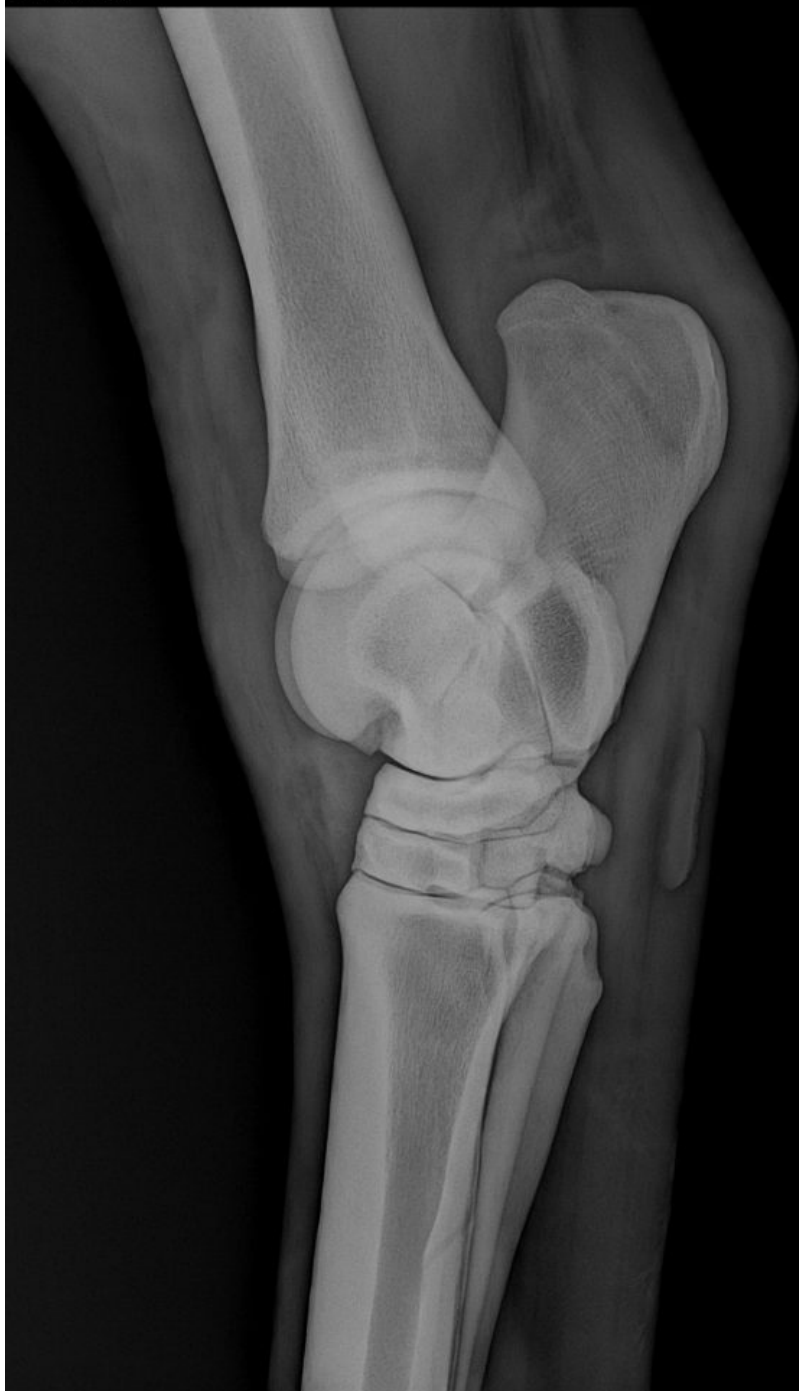

TARSO MPE
23.12.2025
11:54

RS CLINICA DE EQUINOS

LOTE:08

FÊMEA



MYLADY MARY HBC Z

MYLORD CARTHAGO X DAVINA DE LA POMME

Exames

400065, MY LADY MARY
F
LEILAO NG



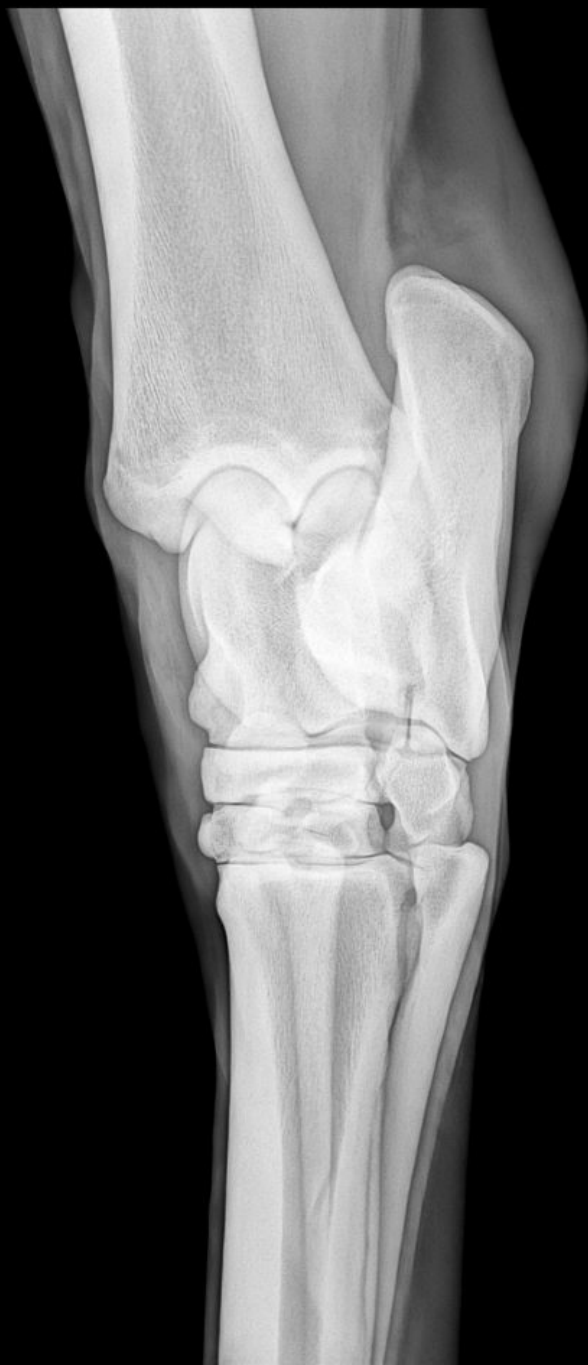

TARSO MPE
23.12.2025
11:53

RS CLINICA DE EQUINOS

LOTE:08

FÊMEA



MYLADY MARY HBC Z

MYLORD CARTHAGO X DAVINA DE LA POMME

Exames

400065, MY LADY MARY
F
LEILAO NG



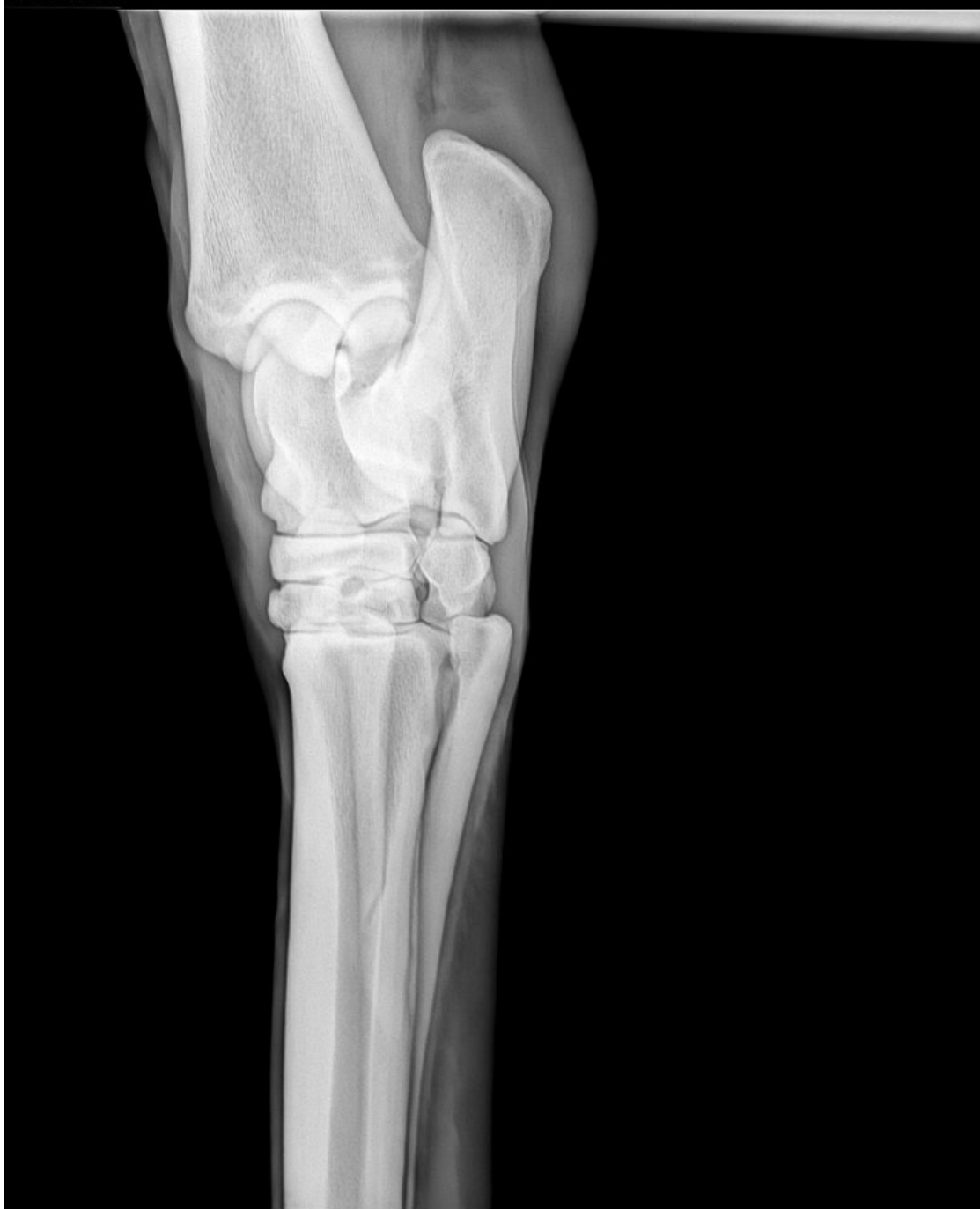

METATARSOS MPE
23.12.2025
11:56

RS CLINICA DE EQUINOS

LOTE:08

FÊMEA



MYLADY MARY HBC Z

MYLORD CARTHAGO X DAVINA DE LA POMME

Exames

400065, MY LADY MARY
F
LEILAO NG



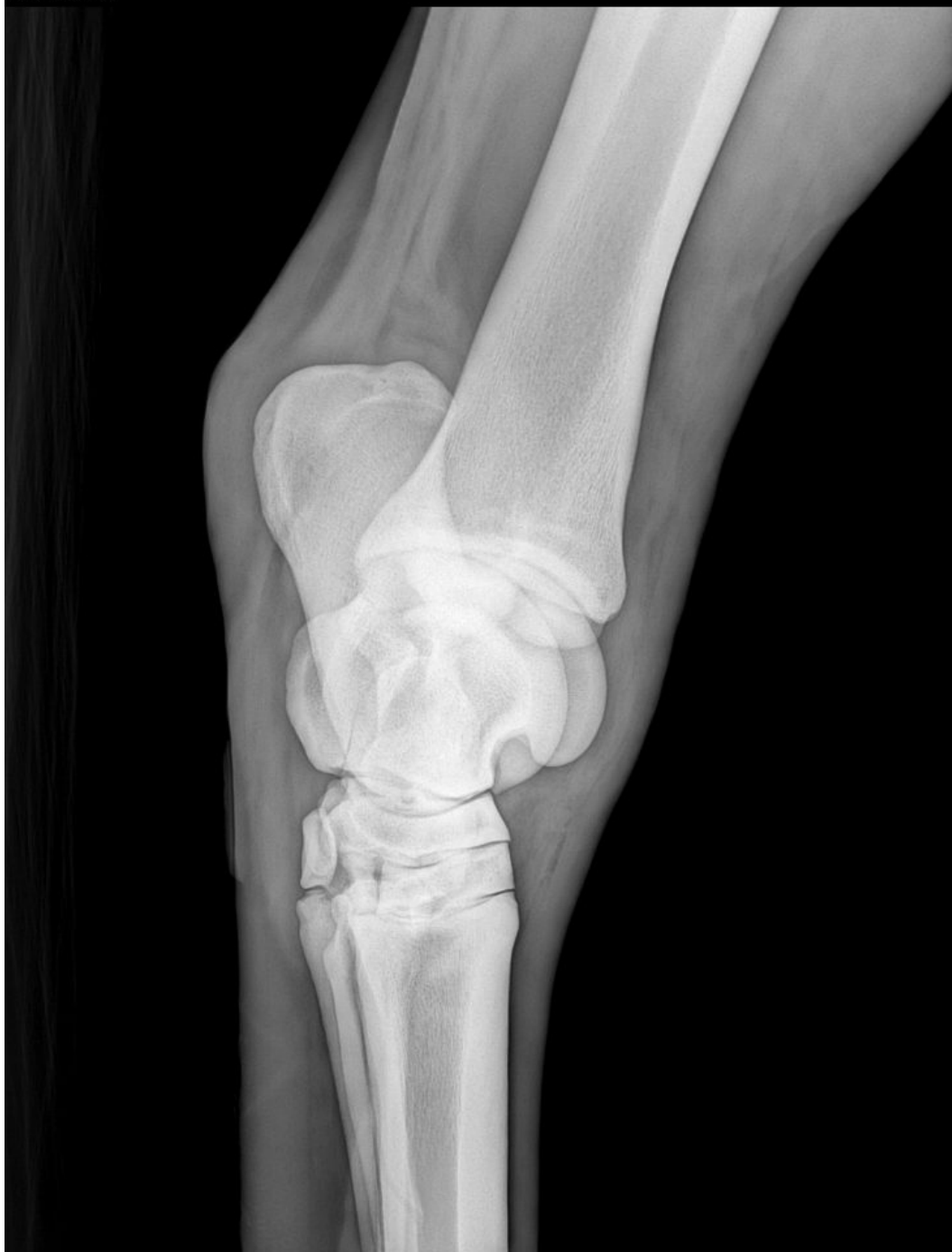

TARSO MPE
23.12.2025
11:54

RS CLINICA DE EQUINOS

LOTE:08

FÊMEA



MYLADY MARY HBC Z

MYLORD CARTHAGO X DAVINA DE LA POMME

Exames

400065, MY LADY MARY
F
LEILAO NG



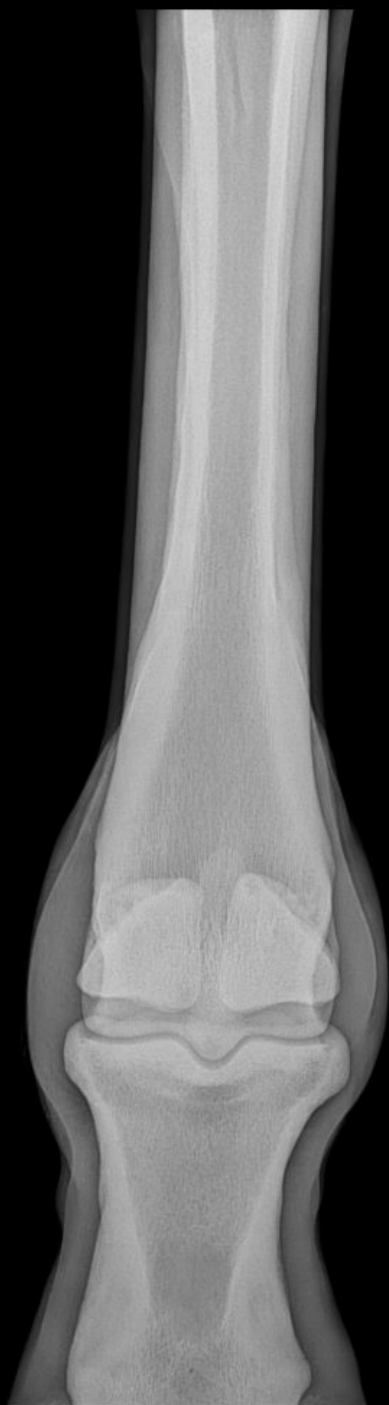

METATARSOFALANGEANA MPE
23.12.2025
12:06

RS CLINICA DE EQUINOS

LOTE:08

FÊMEA



MYLADY MARY HBC Z

MYLORD CARTHAGO X DAVINA DE LA POMME

Exames

400065, MY LADY MARY
F
LEILAO NG



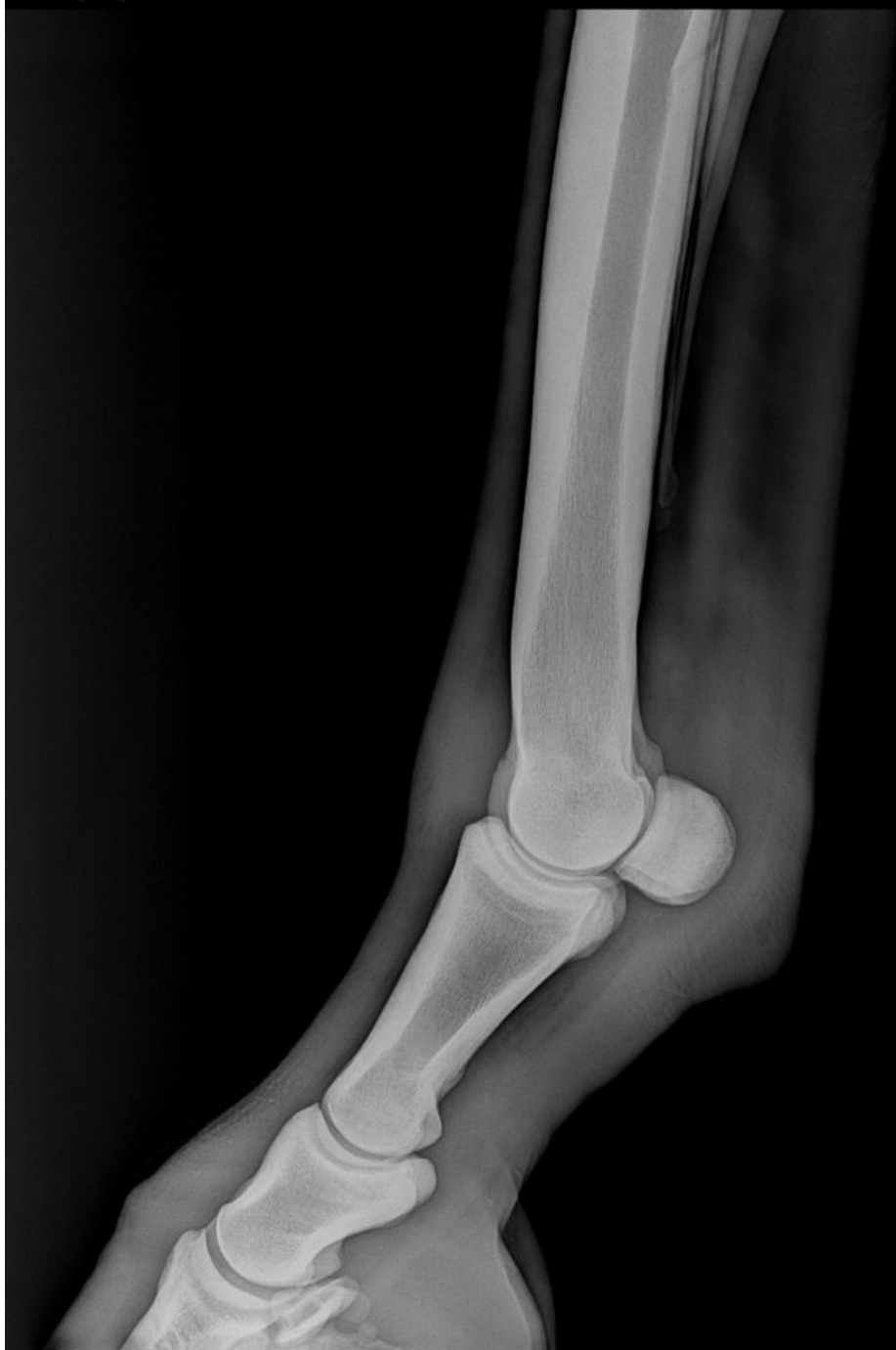

METATARSOFALANGEANA MPE
23.12.2025
12:06

RS CLINICA DE EQUINOS

LOTE:08

FÊMEA



MYLADY MARY HBC Z

MYLORD CARTHAGO X DAVINA DE LA POMME

Exames

400065, MY LADY MARY
F
LEILAO NG



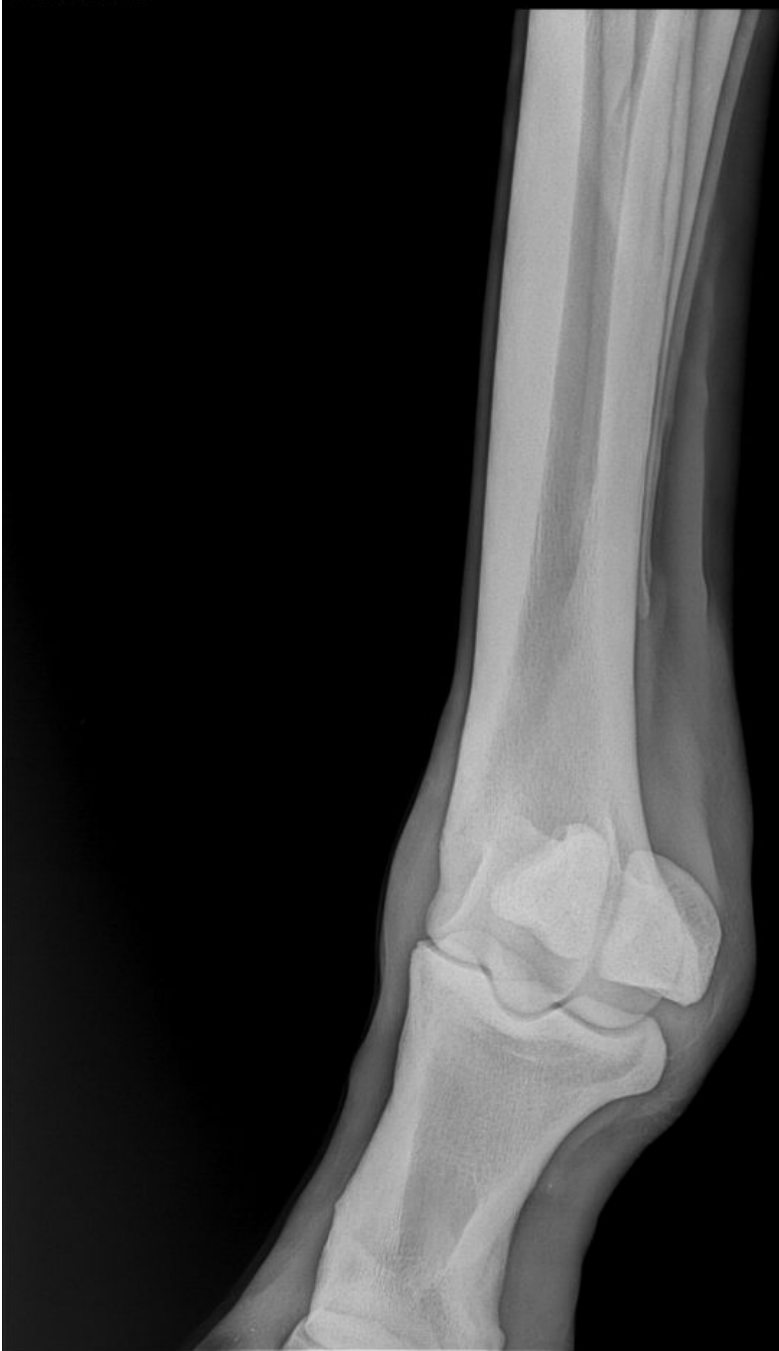

METATARSOFALANGEANA MPE
23.12.2025
12:06

RS CLINICA DE EQUINOS

LOTE:08

FÊMEA



MYLADY MARY HBC Z

MYLORD CARTHAGO X DAVINA DE LA POMME

Exames

400065, MY LADY MARY
F
LEILAO NG



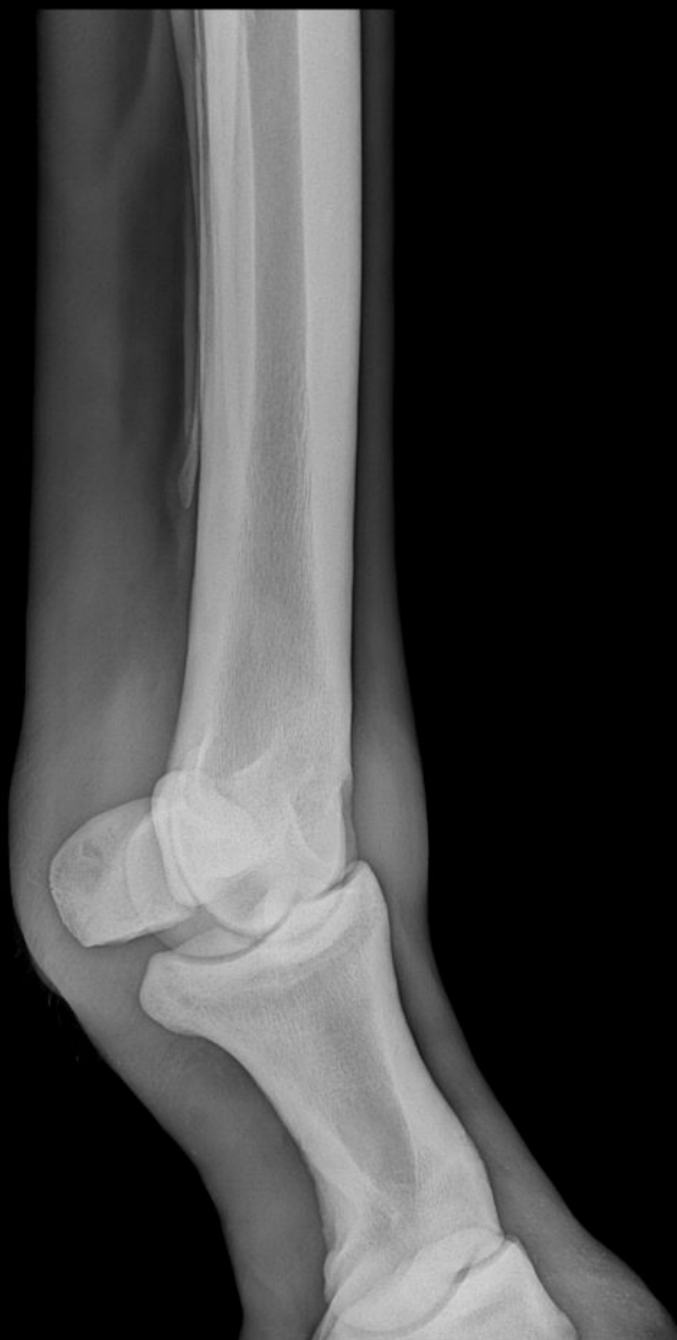

METATARSOFALANGEANA MPE
23.12.2025
12:07

RS CLINICA DE EQUINOS

LOTE:08

FÊMEA



MYLADY MARY HBC Z

MYLORD CARTHAGO X DAVINA DE LA POMME

Exames

400065, MY LADY MARY
F
LEILAO NG



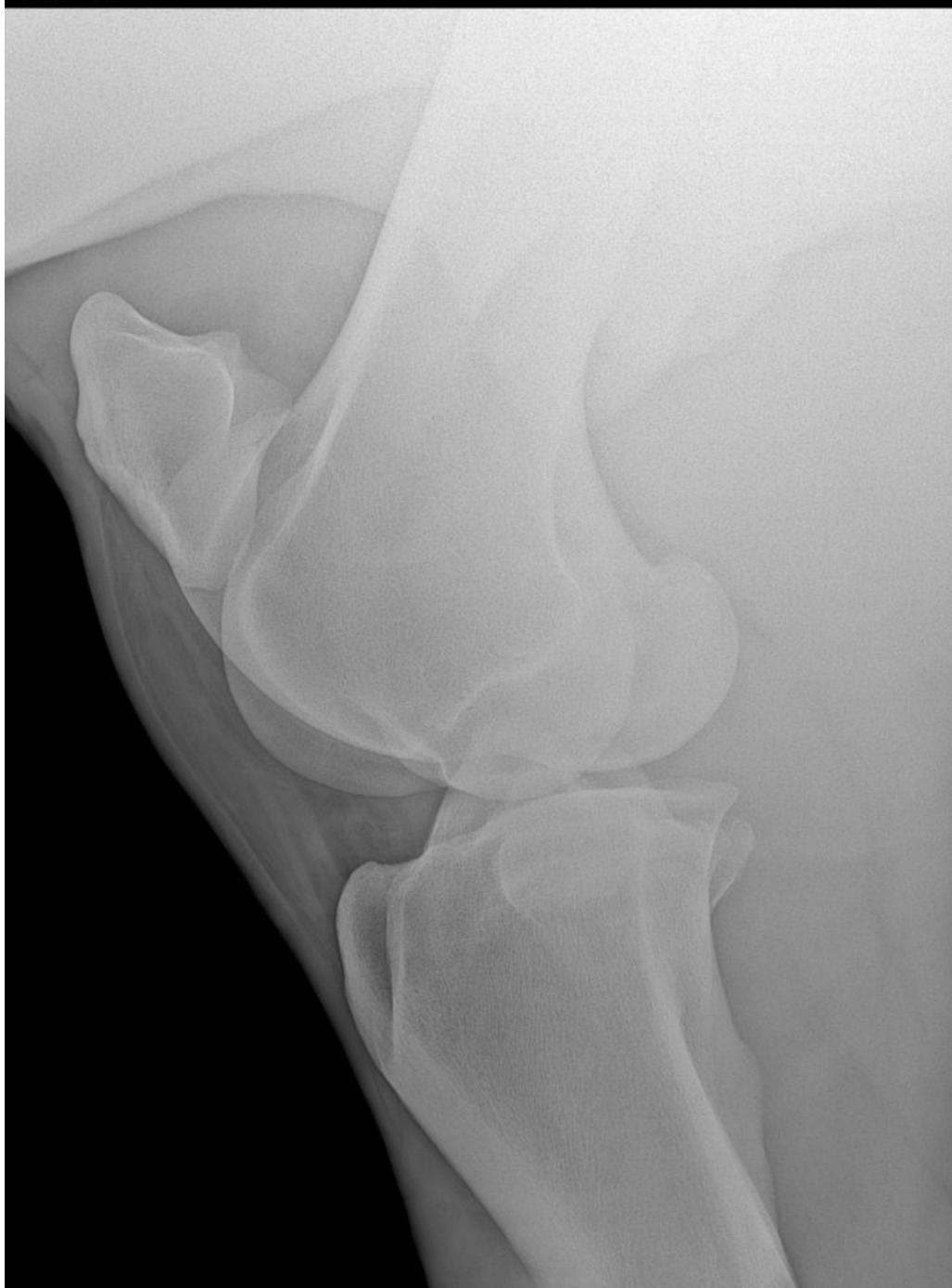

FEMOROTIBIOPATELAR MPE
23.12.2025
12:09

RS CLINICA DE EQUINOS

LOTE:08

FÊMEA



MYLADY MARY HBC Z

MYLORD CARTHAGO X DAVINA DE LA POMME

Exames

400065, MY LADY MARY
F
LEILAO NG



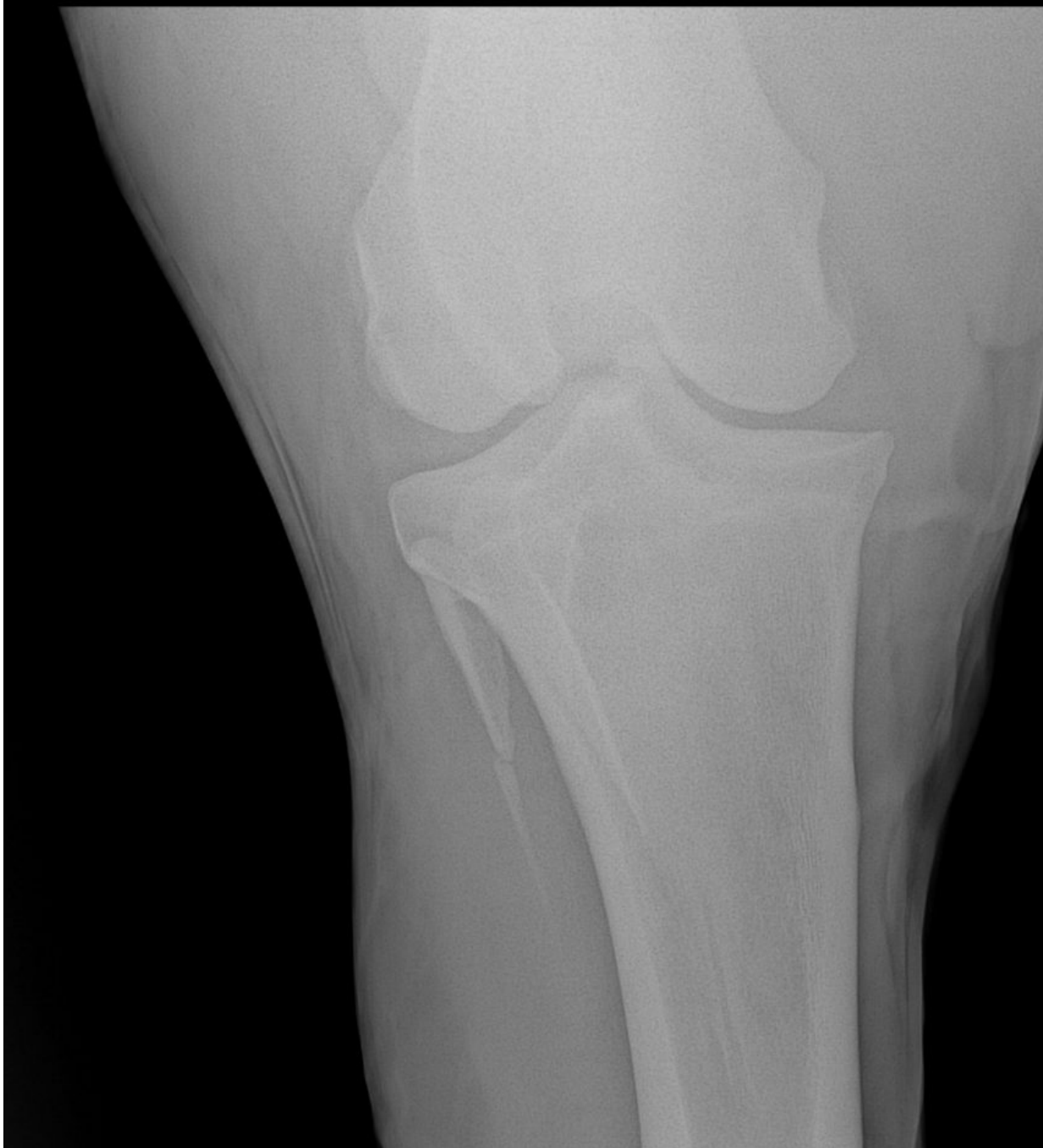

FEMOROTIBIOPATELAR MPE
23.12.2025
12:09

RS CLINICA DE EQUINOS

LOTE:08

FÊMEA



MYLADY MARY HBC Z

MYLORD CARTHAGO X DAVINA DE LA POMME

Exames

400065, MY LADY MARY
F
LEILAO NG



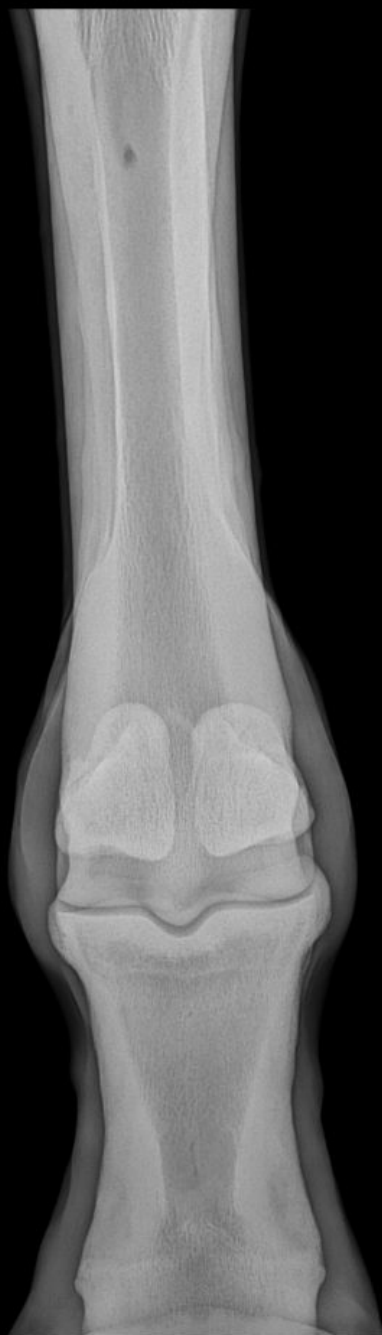

METACARPOFALANGEANA MAD
23.12.2025
12:12

RS CLINICA DE EQUINOS

LOTE:08

FÊMEA



MYLADY MARY HBC Z

MYLORD CARTHAGO X DAVINA DE LA POMME

Exames

400065, MY LADY MARY
F
LEILAO NG



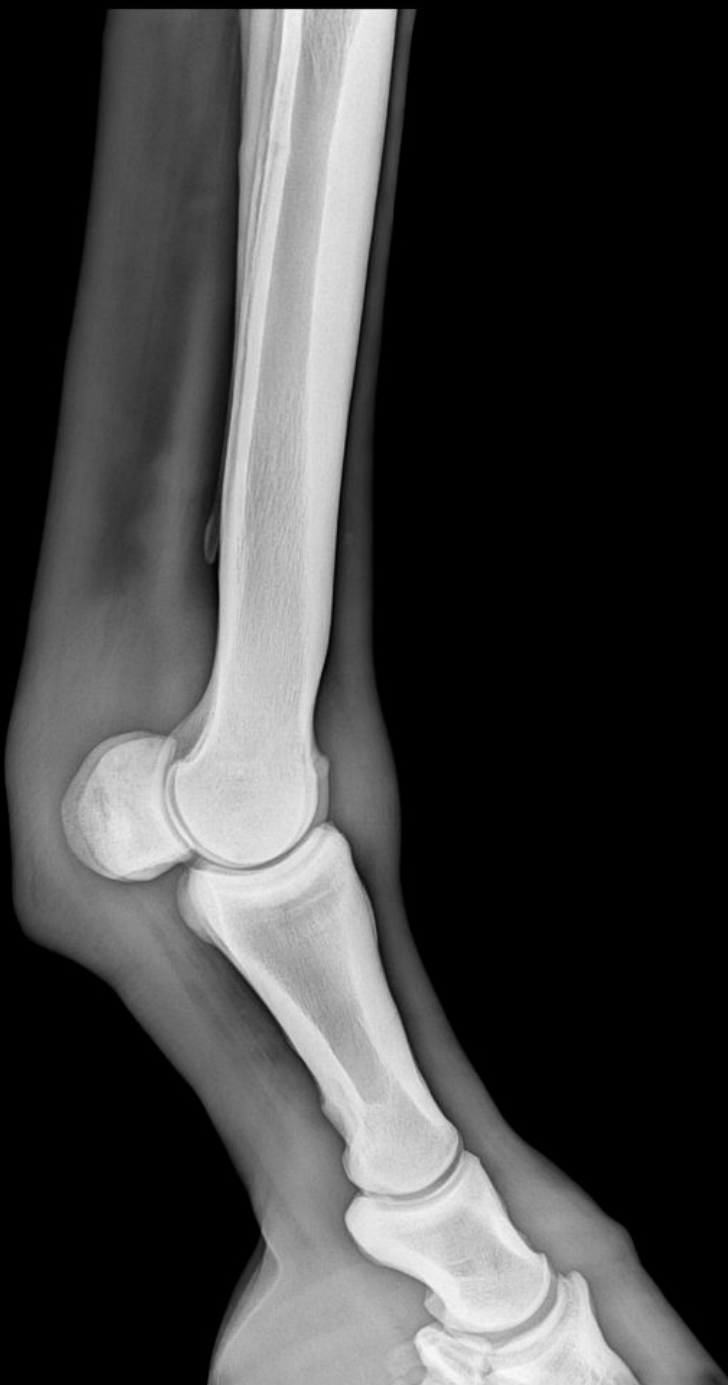

METACARPOFALANGEANA MAD
23.12.2025
12:12

RS CLINICA DE EQUINOS

LOTE:08

FÊMEA



MYLADY MARY HBC Z

MYLORD CARTHAGO X DAVINA DE LA POMME

Exames

400065, MY LADY MARY
F
LEILAO NG



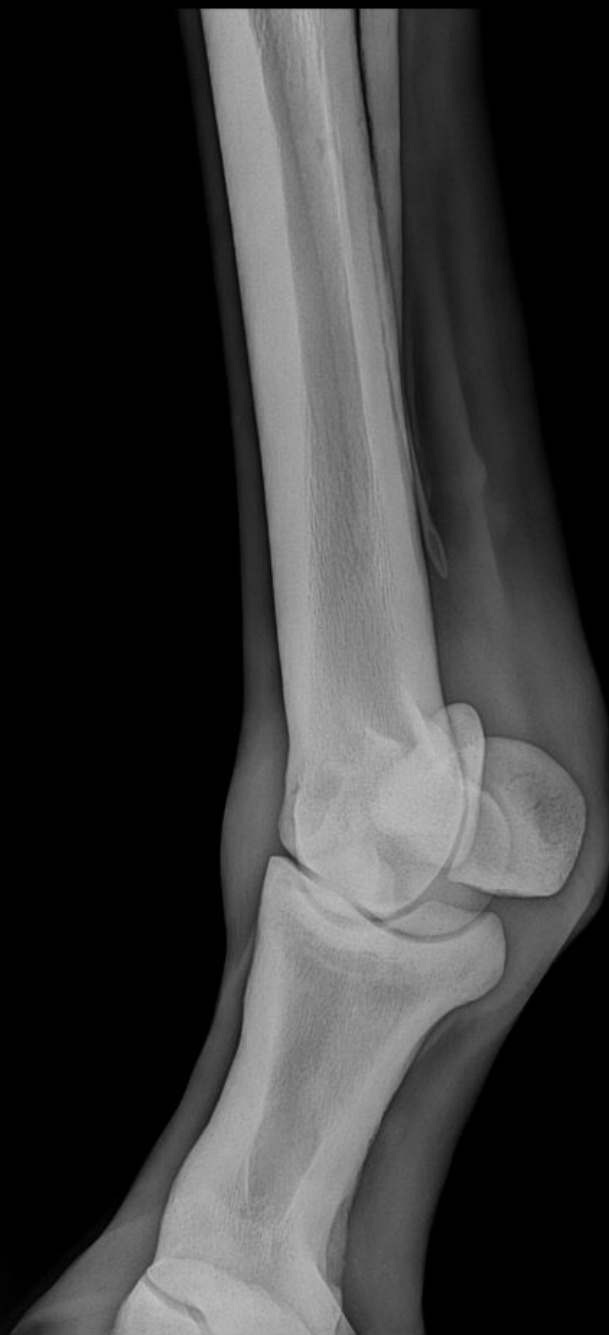

METACARPOFALANGEANA MAD
23.12.2025
12:13

RS CLINICA DE EQUINOS

LOTE:08

FÊMEA



MYLADY MARY HBC Z

MYLORD CARTHAGO X DAVINA DE LA POMME

Exames

400065, MY LADY MARY
F
LEILAO NG



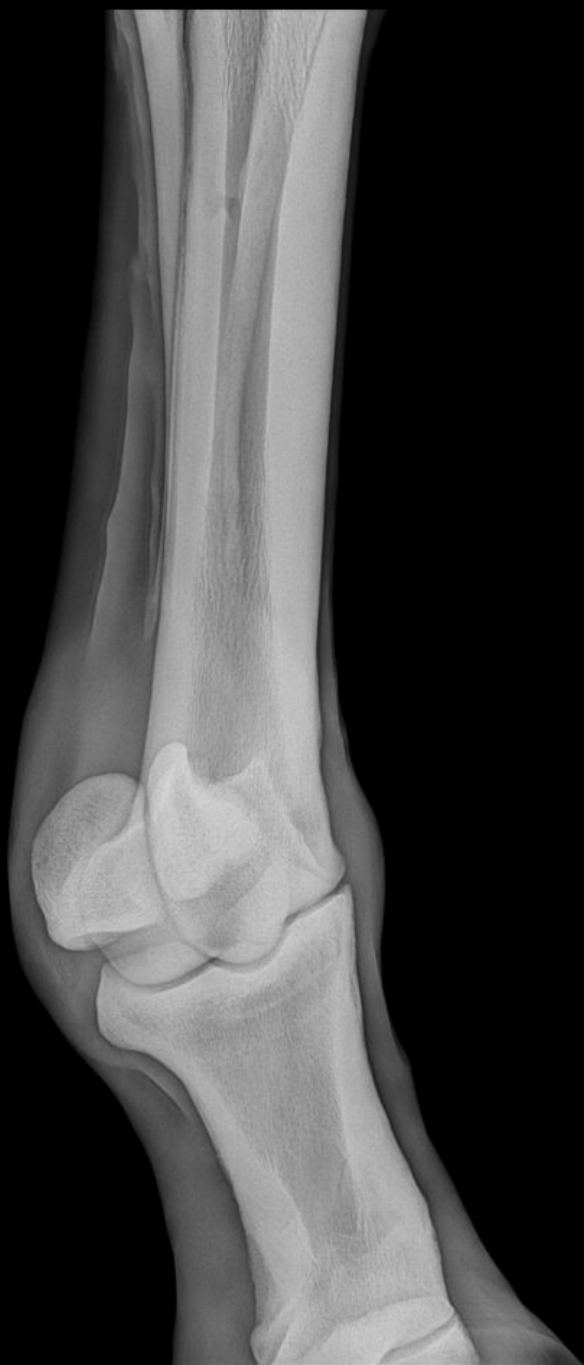

METACARPOFALANGEANA MAD
23.12.2025
12:13

RS CLINICA DE EQUINOS

LOTE:08

FÊMEA



MYLADY MARY HBC Z

MYLORD CARTHAGO X DAVINA DE LA POMME

Exames

400065, MY LADY MARY
F
LEILAO NG



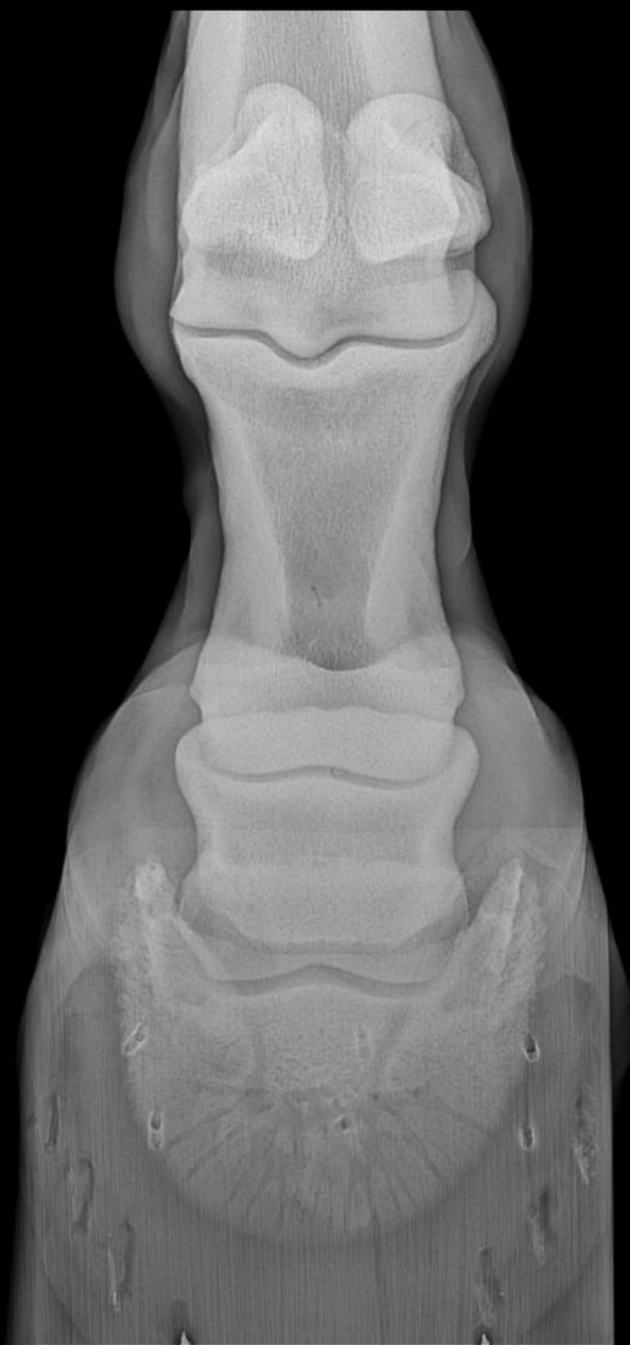

CASCO MAD
23.12.2025
12:18

RS CLINICA DE EQUINOS

LOTE:08

FÊMEA



MYLADY MARY HBC Z

MYLORD CARTHAGO X DAVINA DE LA POMME

Exames

400065, MY LADY MARY
F
LEILAO NG



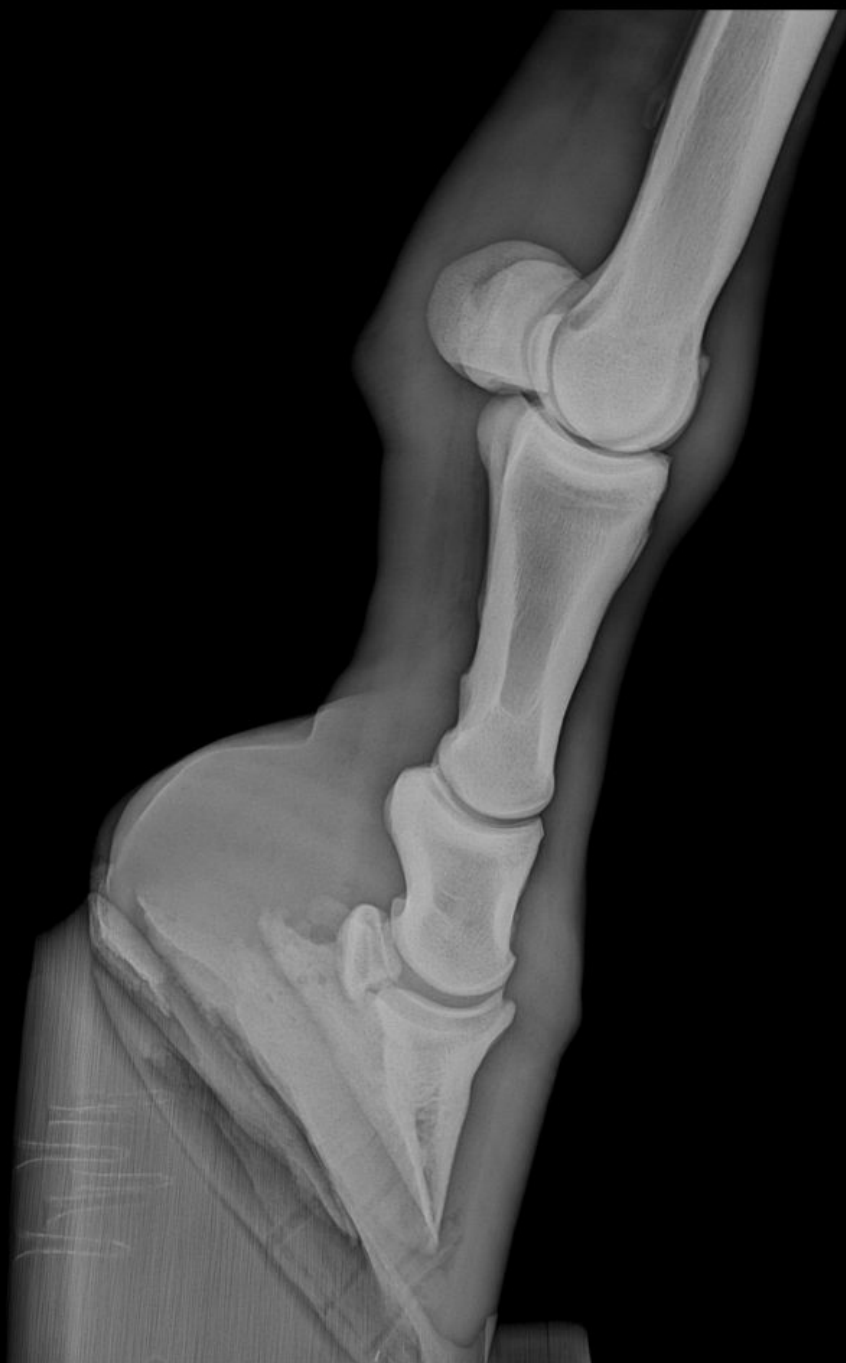

CASCO MAD
23.12.2025
12:18

RS CLINICA DE EQUINOS

LOTE:08

FÊMEA



MYLADY MARY HBC Z

MYLORD CARTHAGO X DAVINA DE LA POMME

Exames

400065, MY LADY MARY
F
LEILAO NG



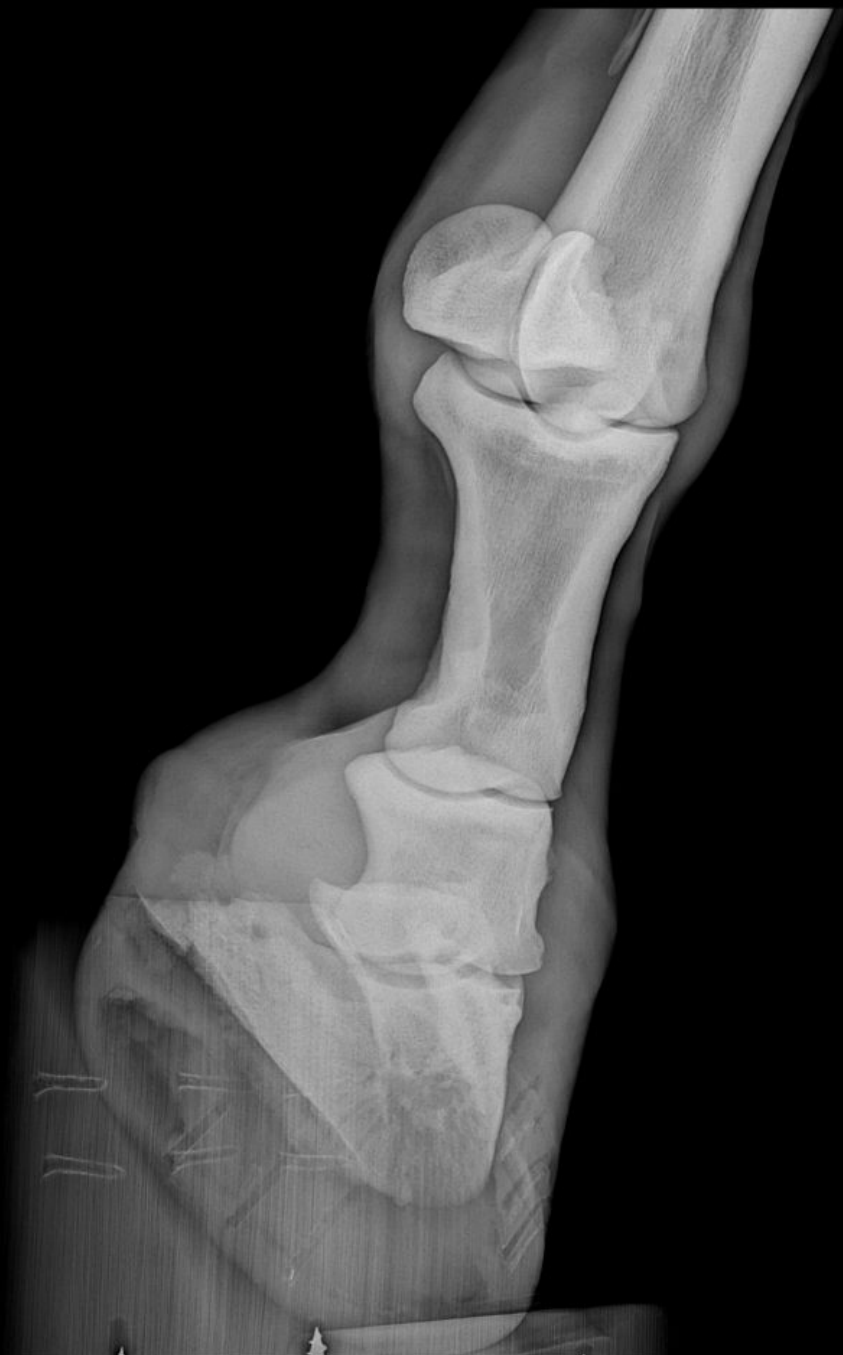

CASCO MAD
23.12.2025
12:18

RS CLINICA DE EQUINOS

LOTE:08

FÊMEA



MYLADY MARY HBC Z

MYLORD CARTHAGO X DAVINA DE LA POMME

Exames

400065, MY LADY MARY
F
LEILAO NG



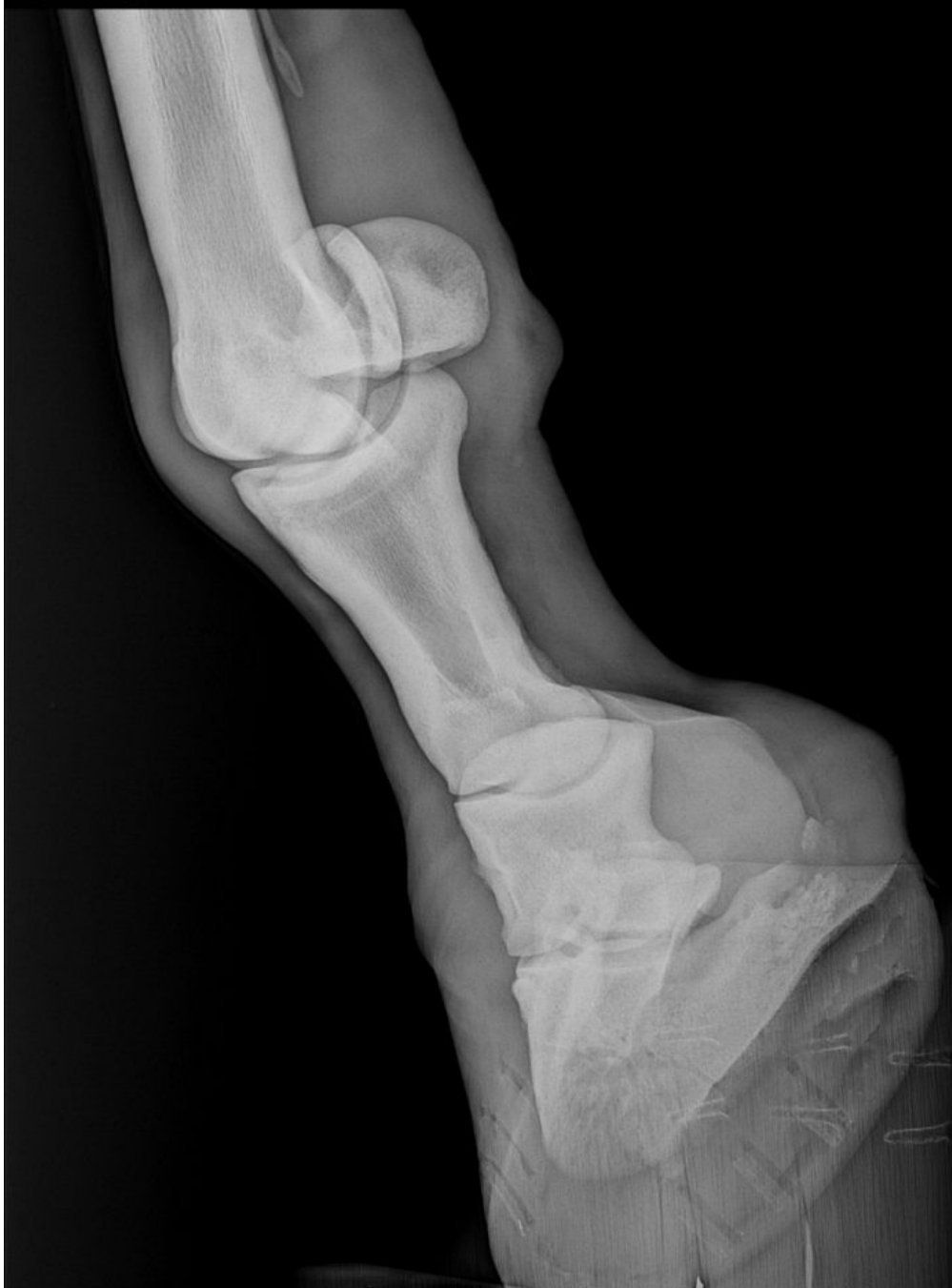

CASCO MAD
23.12.2025
12:19

RS CLINICA DE EQUINOS

LOTE:08

FÊMEA



MYLADY MARY HBC Z

MYLORD CARTHAGO X DAVINA DE LA POMME

Exames

400065, MY LADY MARY
F
LEILAO NG



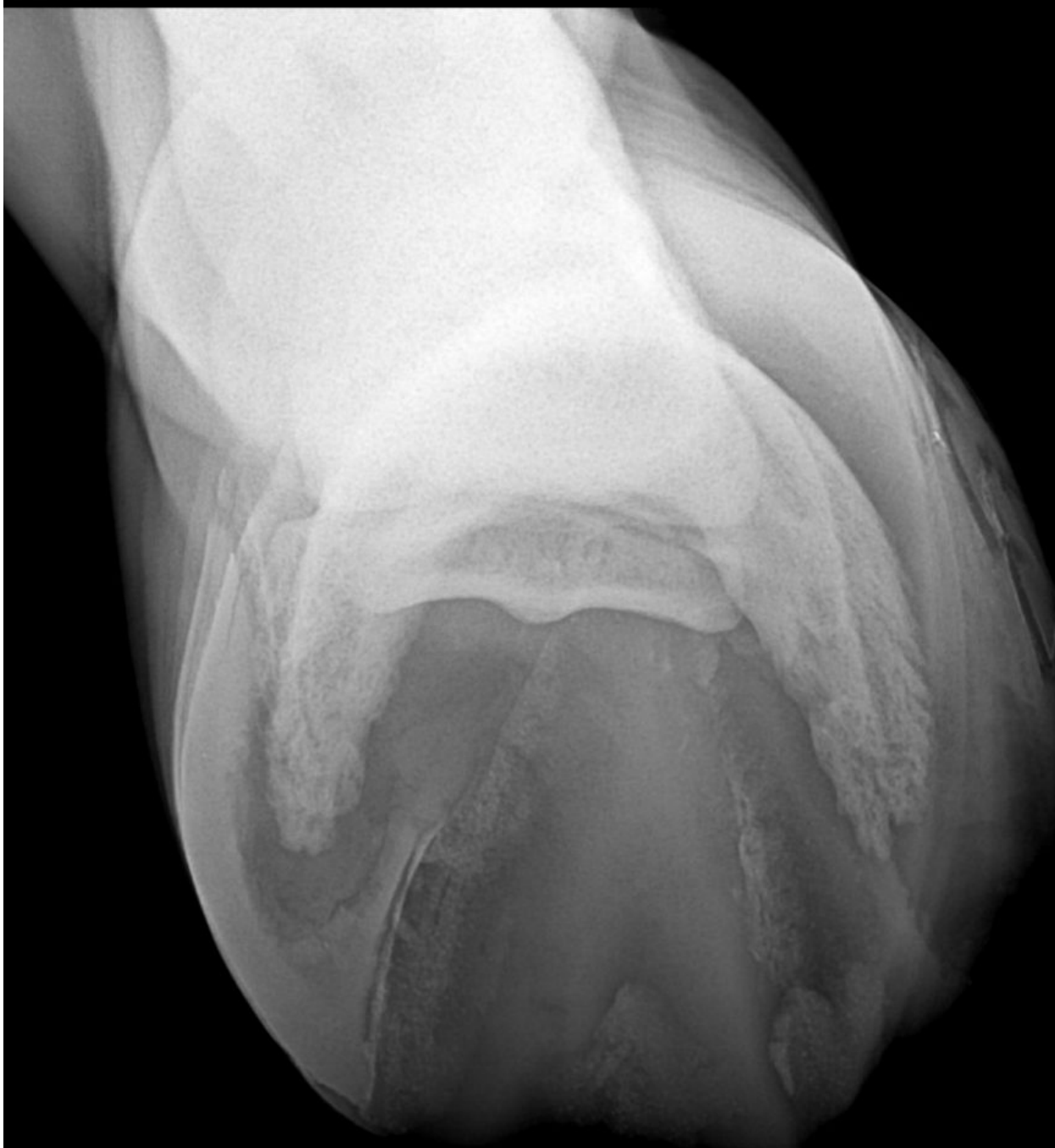

NAVICULAR MAD
23.12.2025
12:20

RS CLINICA DE EQUINOS

LOTE:08

FÊMEA



MYLADY MARY HBC Z

MYLORD CARTHAGO X DAVINA DE LA POMME

Exames

400065, MY LADY MARY
F
LEILAO NG



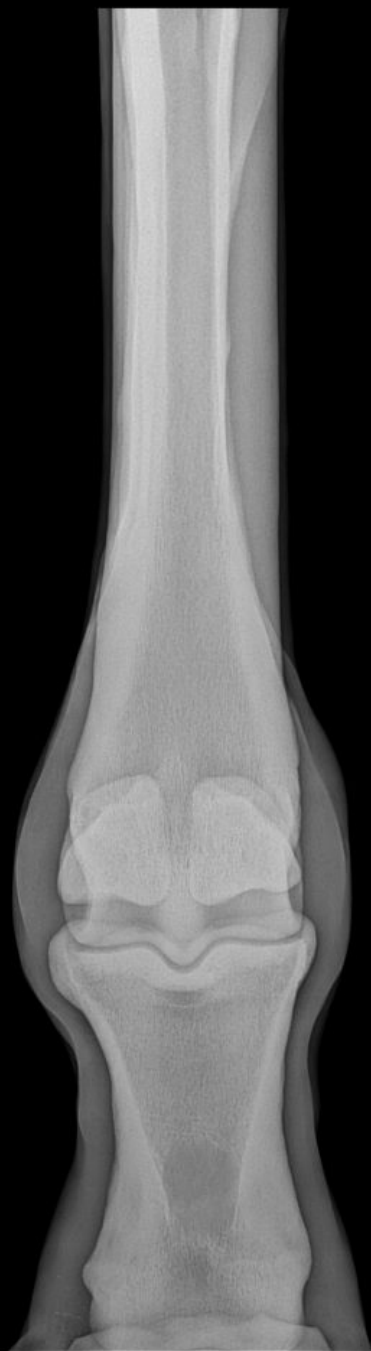

METATARSOFALANGEANA MPD
23.12.2025
12:22

RS CLINICA DE EQUINOS

LOTE:08

FÊMEA



MYLADY MARY HBC Z

MYLORD CARTHAGO X DAVINA DE LA POMME

Exames

400065, MY LADY MARY
F
LEILAO NG



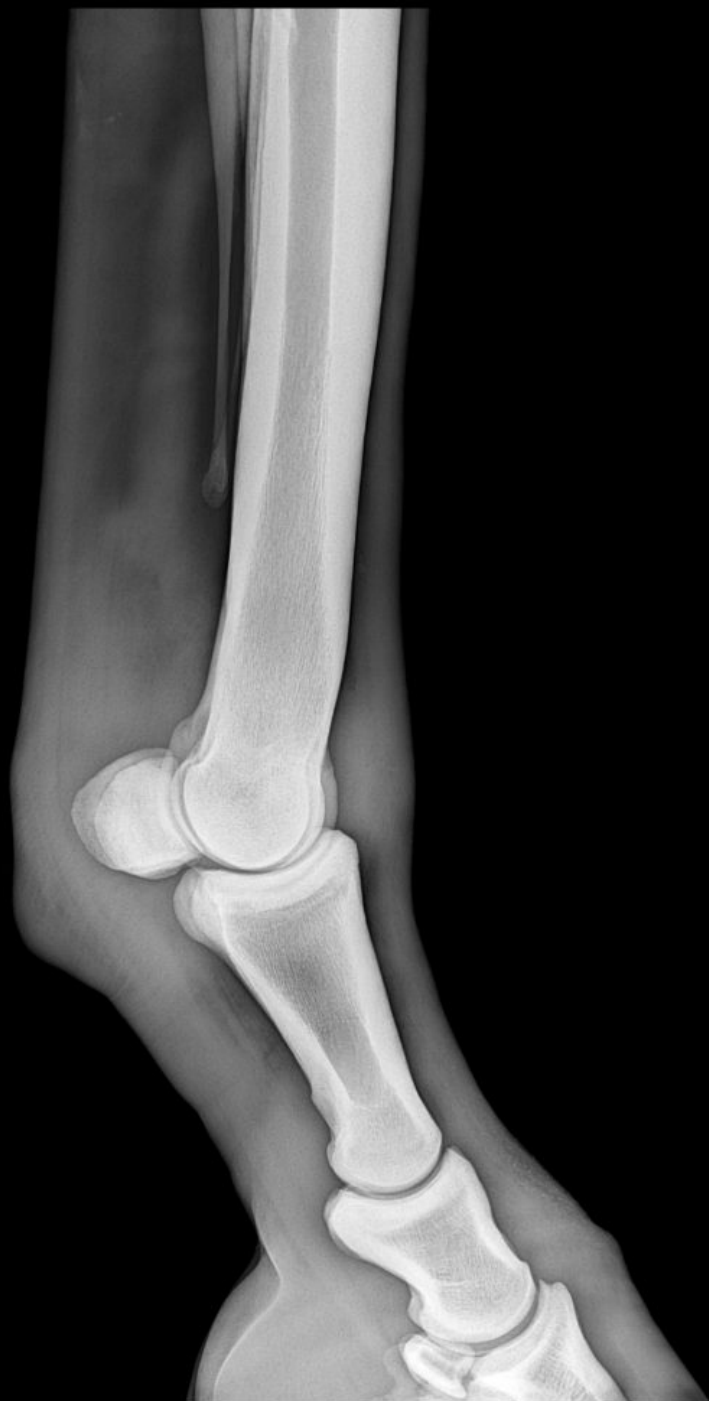

METATARSOFALANGEANA MPD
23.12.2025
12:22

RS CLINICA DE EQUINOS

LOTE:08

FÊMEA



MYLADY MARY HBC Z

MYLORD CARTHAGO X DAVINA DE LA POMME

Exames

400065, MY LADY MARY
F
LEILAO NG



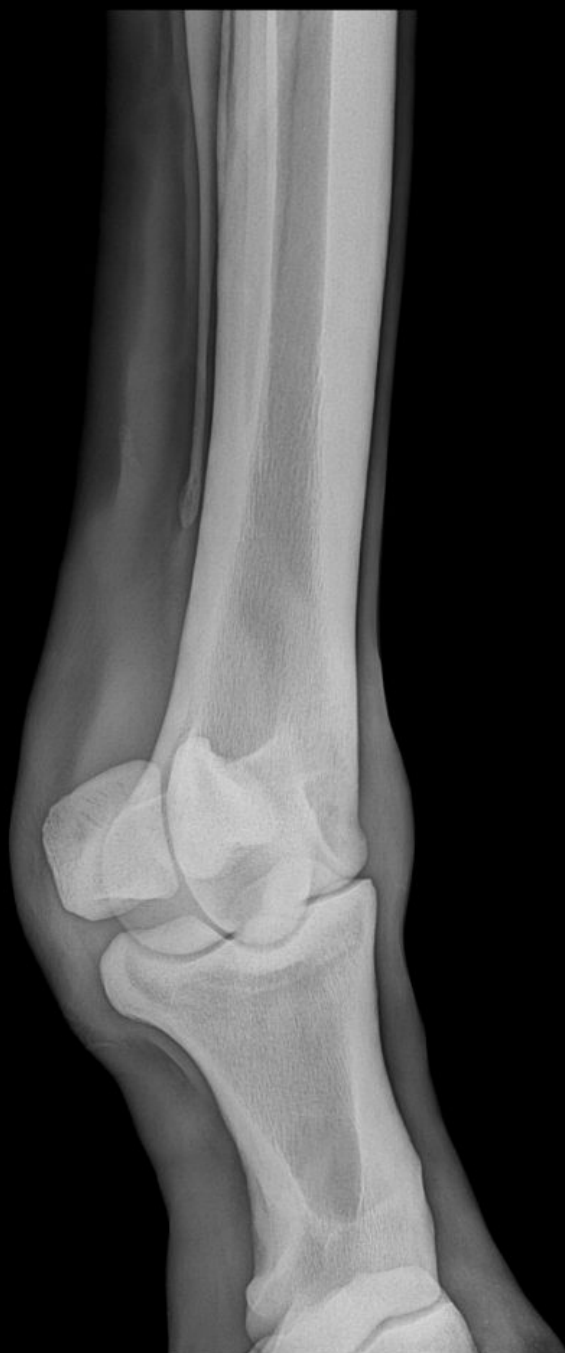

METATARSOFALANGEANA MPD
23.12.2025
12:22

RS CLINICA DE EQUINOS

LOTE:08

FÊMEA



MYLADY MARY HBC Z

MYLORD CARTHAGO X DAVINA DE LA POMME

Exames

400065, MY LADY MARY
F
LEILAO NG



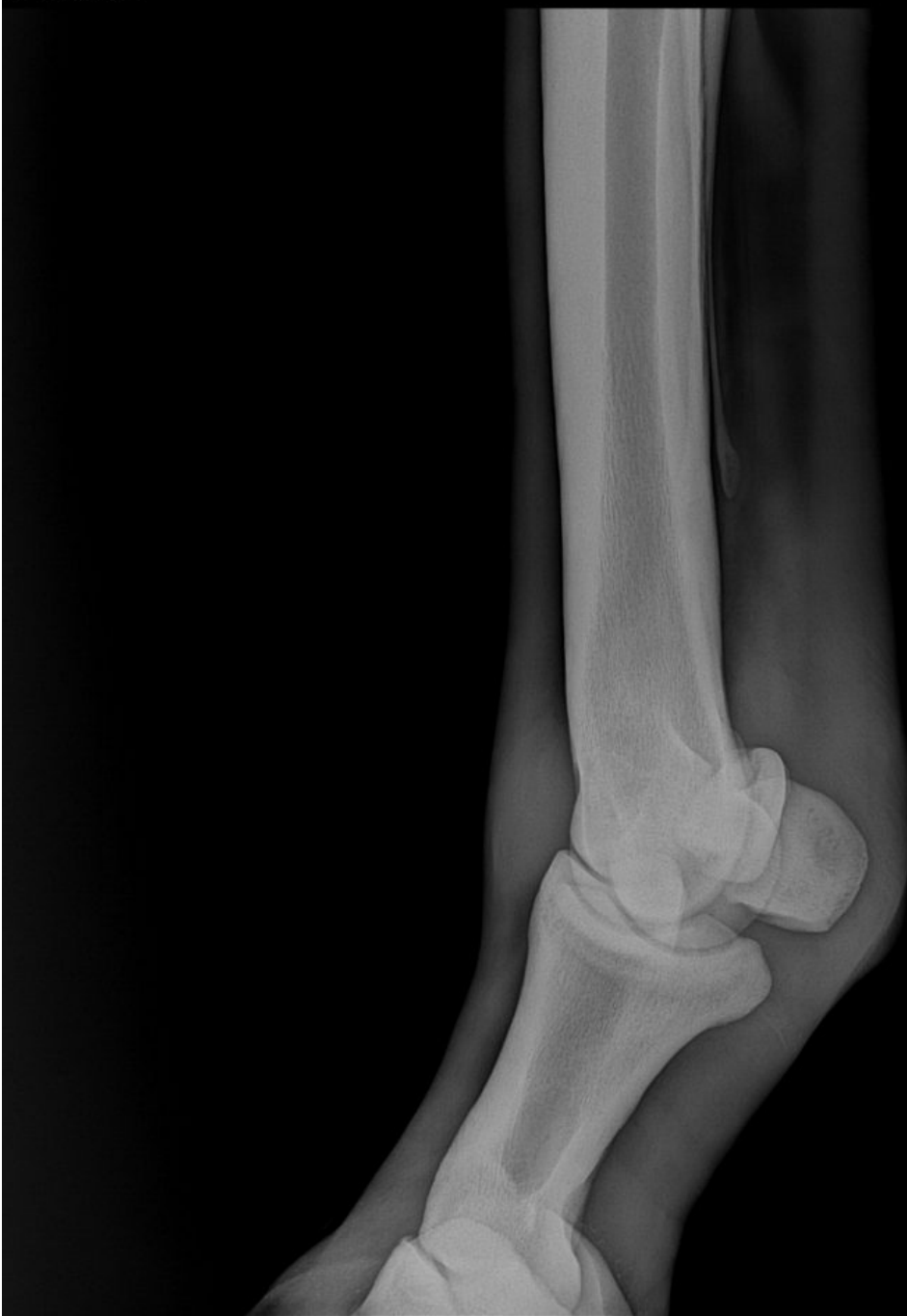

METATARSOFALANGEANA MPD
23.12.2025
12:23

RS CLINICA DE EQUINOS

LOTE:08

FÊMEA



MYLADY MARY HBC Z

MYLORD CARTHAGO X DAVINA DE LA POMME

Exames

400065, MY LADY MARY
F
LEILAO NG



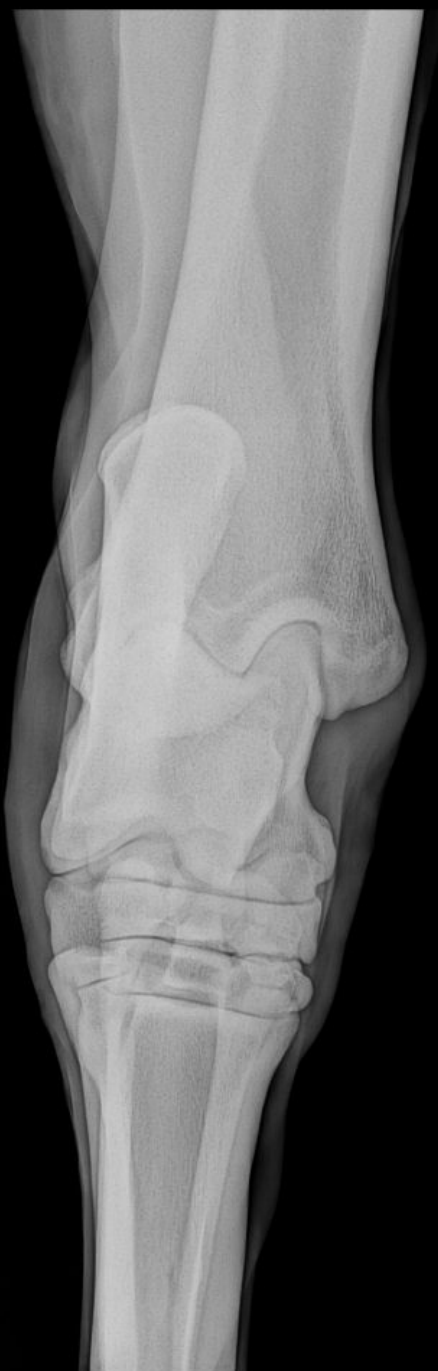

TARSO MPD
23.12.2025
12:24

RS CLINICA DE EQUINOS

LOTE:08

FÊMEA



MYLADY MARY HBC Z

MYLORD CARTHAGO X DAVINA DE LA POMME

Exames

400065, MY LADY MARY
F
LEILAO NG



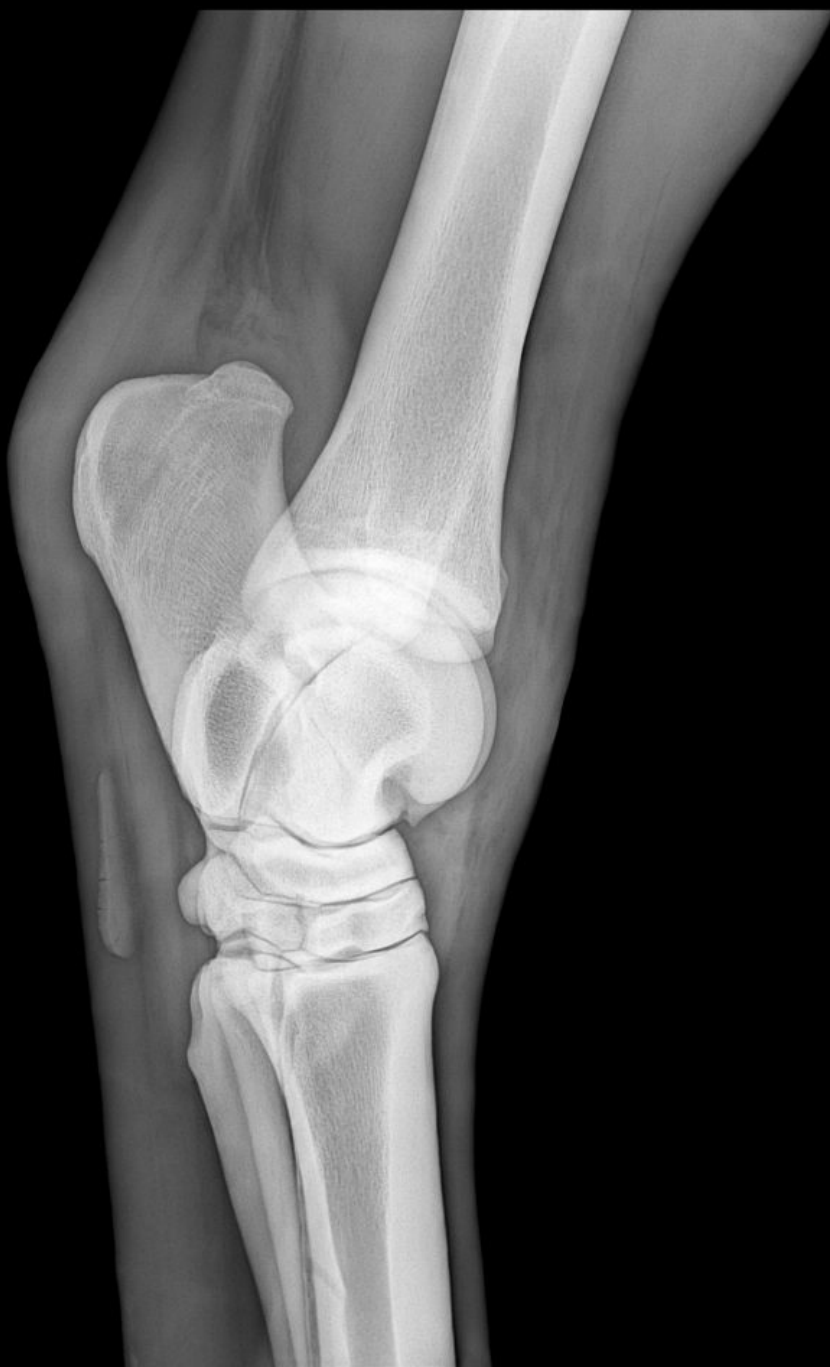

TARSO MPD
23.12.2025
12:24

RS CLINICA DE EQUINOS

LOTE:08

FÊMEA



MYLADY MARY HBC Z

MYLORD CARTHAGO X DAVINA DE LA POMME

Exames

400065, MY LADY MARY
F
LEILAO NG



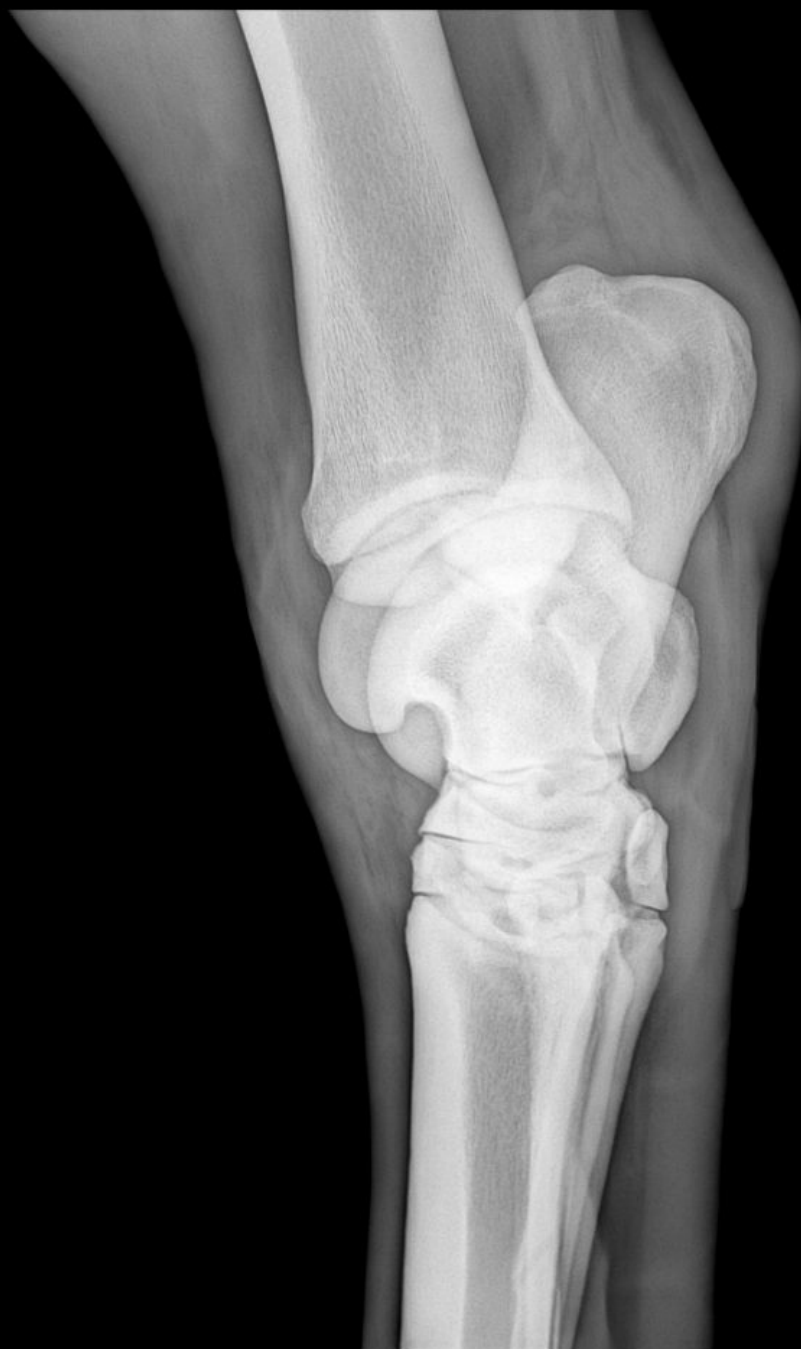

TARSO MPD
23.12.2025
12:25

RS CLINICA DE EQUINOS

LOTE:08

FÊMEA



MYLADY MARY HBC Z

MYLORD CARTHAGO X DAVINA DE LA POMME

Exames

400065, MY LADY MARY
F
LEILAO NG



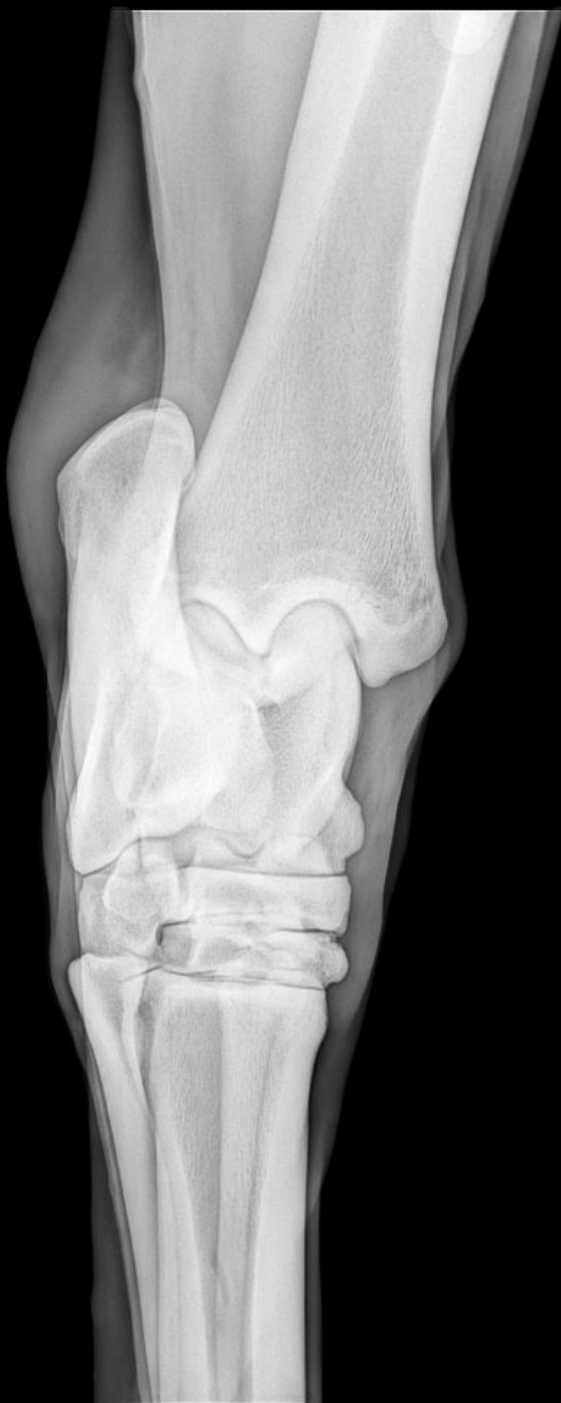

TARSO MPD
23.12.2025
12:26

RS CLINICA DE EQUINOS

LOTE:08

FÊMEA



MYLADY MARY HBC Z

MYLORD CARTHAGO X DAVINA DE LA POMME

Exames

400065, MY LADY MARY
F
LEILAO NG



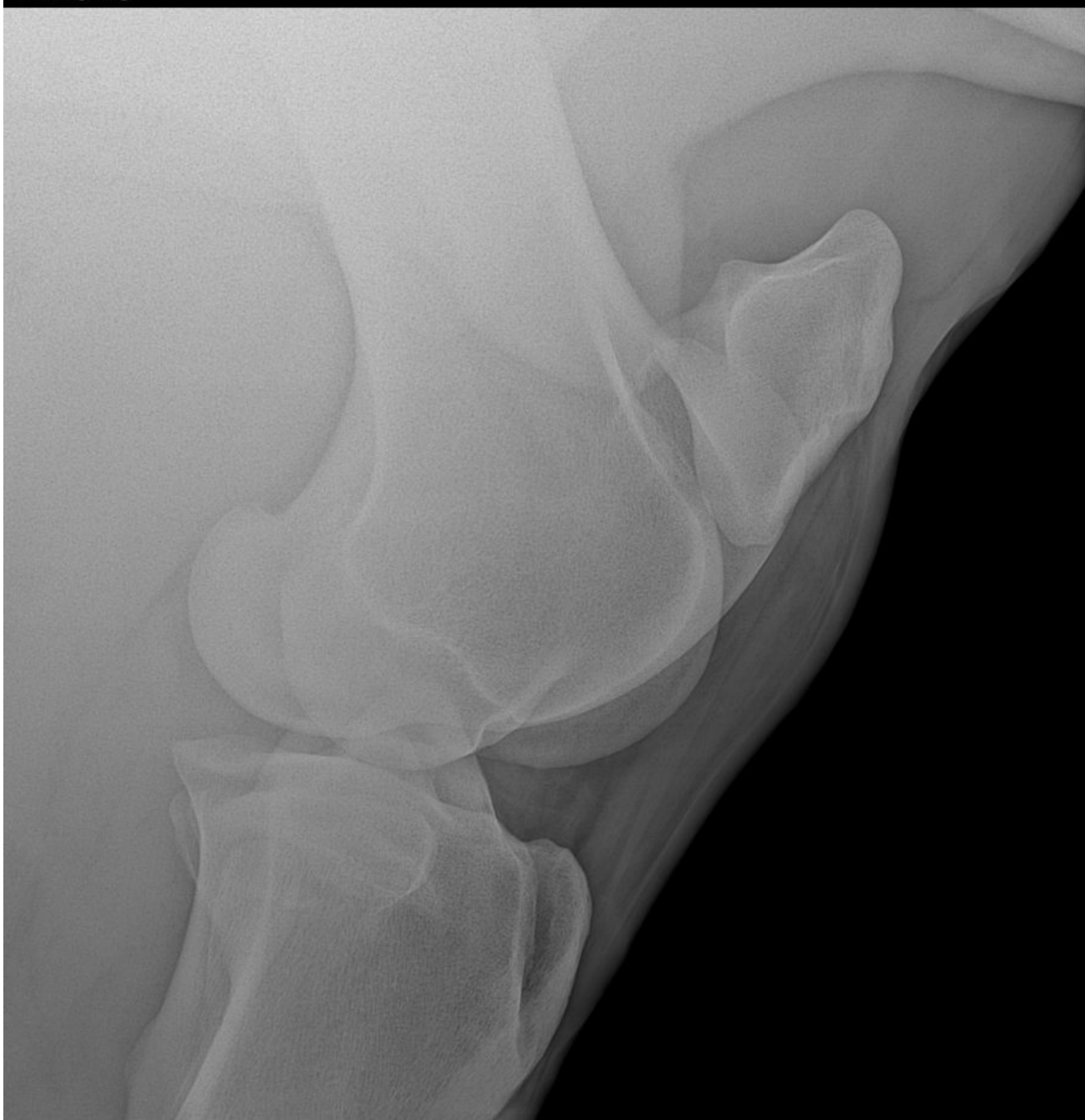

FEMOROTIBIOPATELAR MPD
23.12.2025
12:27

RS CLINICA DE EQUINOS

LOTE:08

FÊMEA

MYLADY MARY HBC Z

MYLORD CARTHAGO X DAVINA DE LA POMME

Exames

400065, MY LADY MARY
F
LEILAO NG



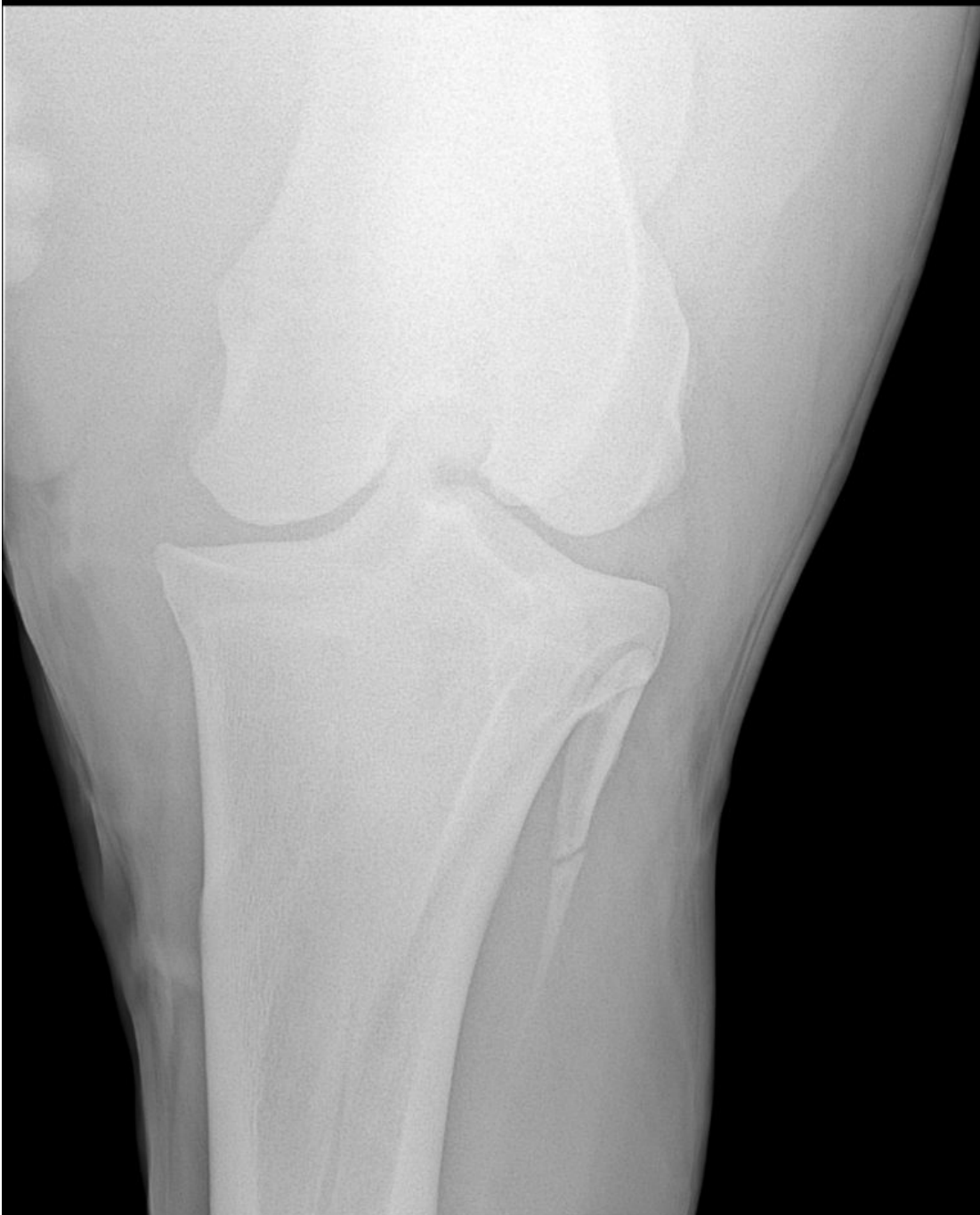

FEMOROTIBIOPATELAR MPD
23.12.2025
12:27

RS CLINICA DE EQUINOS

MYLADY MARY HBC Z

MYLORD CARTHAGO X DAVINA DE LA POMME

Laudo

Animal: My Lady Mary

Proprietário: Bonna Chance

Data do exame: 03/07/26

Exame clínico:

Inspeção externa: sem anormalidades.

Auscultação cardíaca e pulmonar: dentro dos padrões normais.

Avaliação ao passo: sem alterações clínicas

Avaliação ao trote: sem alterações clínicas

Avaliação na guia ao trote:

○ Círculo à direita: sem alterações clínicas

○ Círculo à esquerda: sem alterações clínicas

Conclusão: animal apresenta-se apto ao esporte na data que foi avaliado clinicamente e radiograficamente.

Avaliação do estudo radiológico:

Casco do membro torácico direito (DP, LM, DLPMo, DMPLo e Skyline)

Discreto remodelamento solear de P3 MAD, compatível com osteíte distal discreta, de aspecto leve e inespecífico.

Discreta mineralização de cartilagem alar bilateral

Discreto aumento de 3 canais vasculares de sesamóide distal.

Casco do membro torácico esquerdo (DP, LM, DLPMo, DMPLo e Skyline)

Discreta mineralização em processo palmar na terceira falange, região de cartilagem alar.

Discreta osteíte podal.

Discreto aumento de 3 canais vasculares de sesamóide distal.

Articulação metacarpofalangeana do membro torácico direito (DP, LM, DLPMo e DMPLo)

Discreto osteofito com remodelamento ósseo sem reação periosteal ativa com proeminência dorsal da crista sagital e inserção de cápsula

Articulação metacarpofalangeana do membro torácico esquerdo (DP, LM, DLPMo e DMPLo)

Sem alterações radiológicas significativas a serem relatadas.

Articulação metatarsofalangeana do membro pélvico direito (DP, LM, DLPMo e DMPLo)

Sem alterações radiológicas a serem relatadas.

MYLADY MARY HBC Z

MYLORD CARTHAGO X DAVINA DE LA POMME

Laudo

Articulação metatarsofalangeana do membro pélvico esquerdo (DP, LM, DLPMo e DMPLo)

Sesamoidite em sesamóide proximal.

Articulação do tarso direito (DP, LM, DLPMo e DMPLo)

Discreto abaulado em terceiro Tarso e Tarso central sem perda de congruência articular.

Articulação do tarso esquerdo (DP, LM, DLPMo e DMPLo)

Discreto abaulado em terceiro Tarso sem perda de congruência articular.

Articulação femorotibiopatelar direita (LM, CrCd)

Sem alterações radiológicas significativas a serem relatadas.

Articulação femorotibiopatelar esquerda (LM, CrCd)

Sem alterações radiológicas significativas a serem relatadas.

Termos e condições:

Cada exame clínico e toda avaliação de inspeção tem resultado no momento que é realizado.

Alterações radiológicas descritas no laudo referem-se àquelas consideradas relevantes pelos veterinários responsáveis pela realização do exame. Todas as imagens encontram-se disponíveis para avaliação prévia dos médicos veterinários particulares no site oficial do leilão Next Generation.

Os animais do leilão vão estar disponíveis no local do evento (Sociedade Hípica Paulista) para avaliação clínica e radiológica complementar de todos médicos veterinários particulares que solicitarem previamente.

Este exame não é uma pesquisa que aborda as capacidades do cavalo como animal de esporte.

Também é responsabilidade exclusiva do comprador se cobrir em termos de vícios estáveis, como exemplo aerofagia, coprofagia dentre outros que eventualmente podem não existir no momento da avaliação do animal na data registrada do exame. Esse questionamento de vícios é realizado ao proprietário e divulgado juntamente ao histórico veterinário de cada animal.

O comprador deve estar ciente de que algumas doenças são sazonais, podendo não estar presente no momento da inspeção.

Exame clínico não inclui avaliação reprodutiva ou avaliação de aptidão reprodutiva de machos e fêmeas.

Cada comprador terá direito ao laudo radiológico e clínico do animal adquirido, que segue anexado as imagens oferecidas pela Next Generation, assim como o acervo de imagens radiológicas que podem ser enviados por e-mail ou WhatsApp.



LOTE:08

FÊMEA

MYLADY MARY HBC Z**MYLORD CARTHAGO X DAVINA DE LA POMME****Histórico Veterinário**

Laparotomia Exploratória	Não
Criptorquida/Monorquida	Fêmea
Aerofagia	Não apresentou sinais durante a avaliação clínica e sem relato do mesmo
Cicatrizes Cirúrgicas	Não
Procedimento Cirúrgico	Não