

LOTE:11

FÊMEA



UNITED'S GIRL T

UNITED TOUCH S X CORNICHE 9

Exames de Raio X

500094, UNITED S GIRL T
F
BRUNO VIANNA



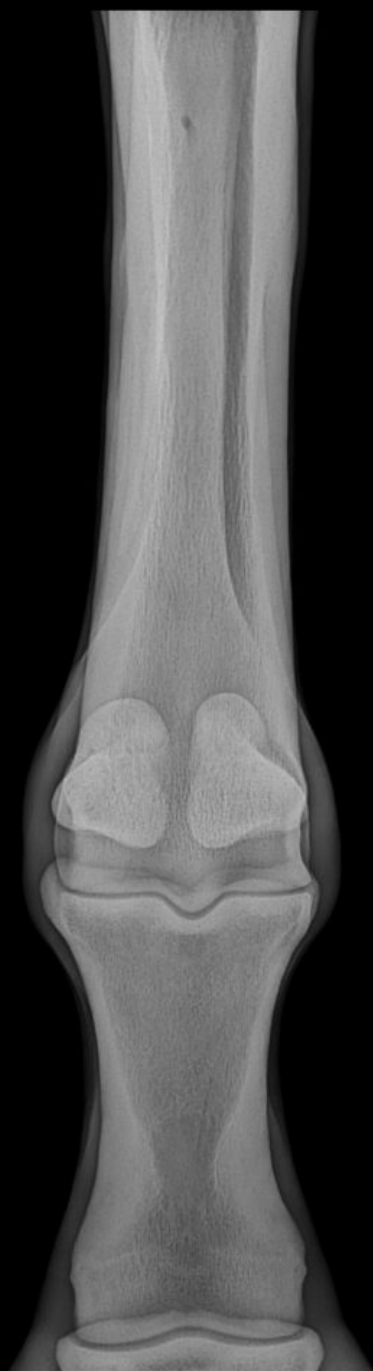

METACARPOFALANGEANA MAE
22.07.2026
12:53

RS CLINICA DE EQUINOS

LOTE:11

FÊMEA



UNITED'S GIRL T

UNITED TOUCH S X CORNICHE 9

Exames de Raio X

500094, UNITED S GIRL T
F
BRUNO VIANNA



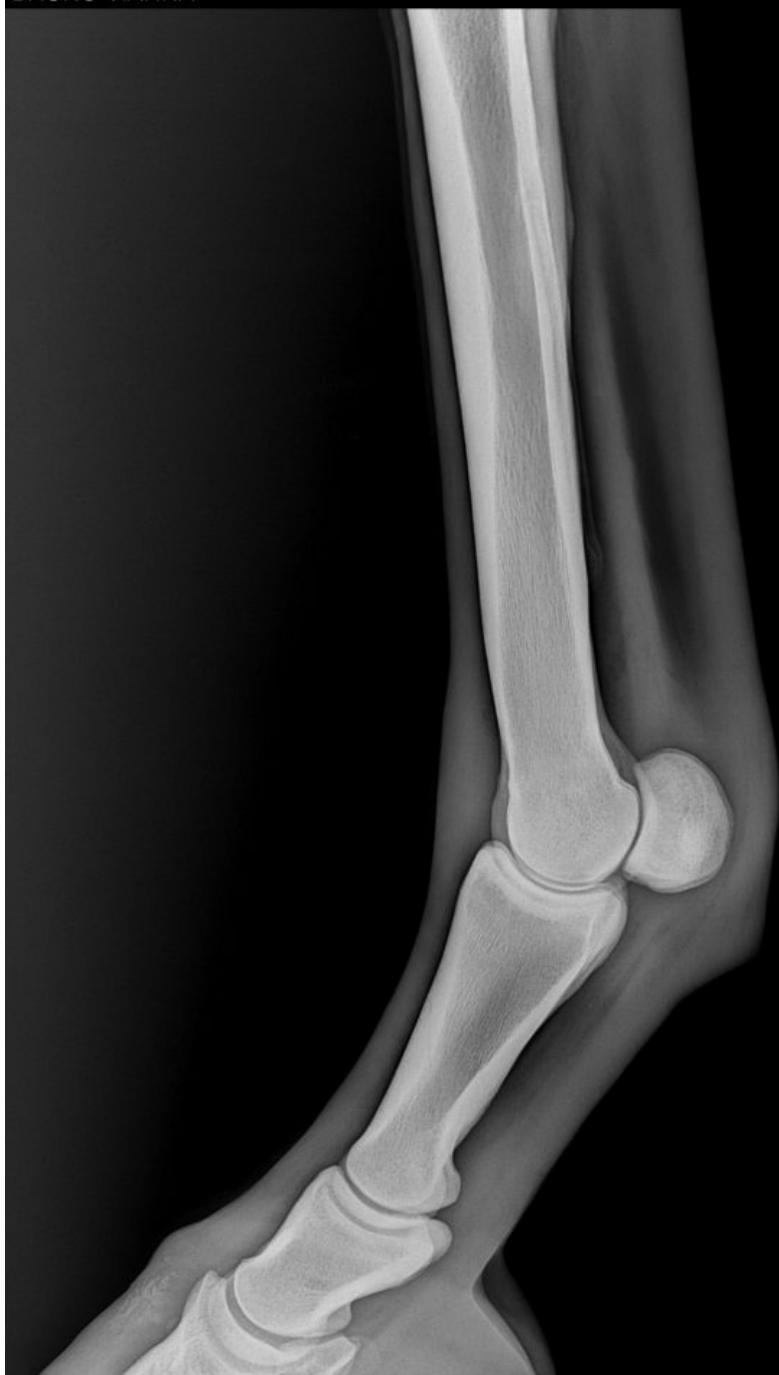

METACARPOFALANGEANA MAE
22.07.2026
12:55

RS CLINICA DE EQUINOS

LOTE:11

FÊMEA



UNITED'S GIRL T

UNITED TOUCH S X CORNICHE 9

Exames de Raio X

500094, UNITED S GIRL T
F
BRUNO VIANNA



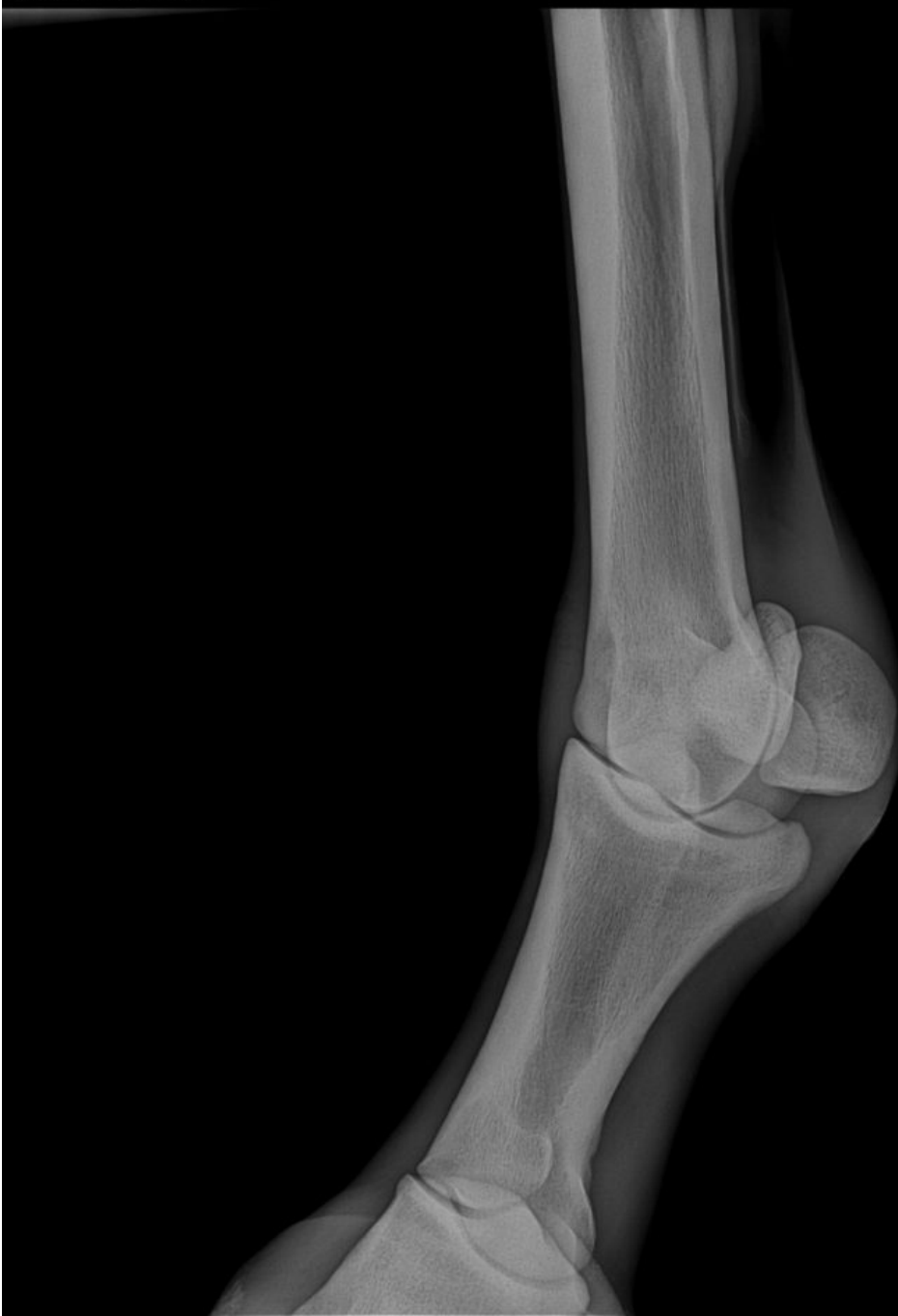

METACARPOFALANGEANA MAE
22.07.2026
12:54

RS CLINICA DE EQUINOS

LOTE:11

FÊMEA



UNITED'S GIRL T

UNITED TOUCH S X CORNICHE 9

Exames de Raio X

500094, UNITED S GIRL T
F
BRUNO VIANNA



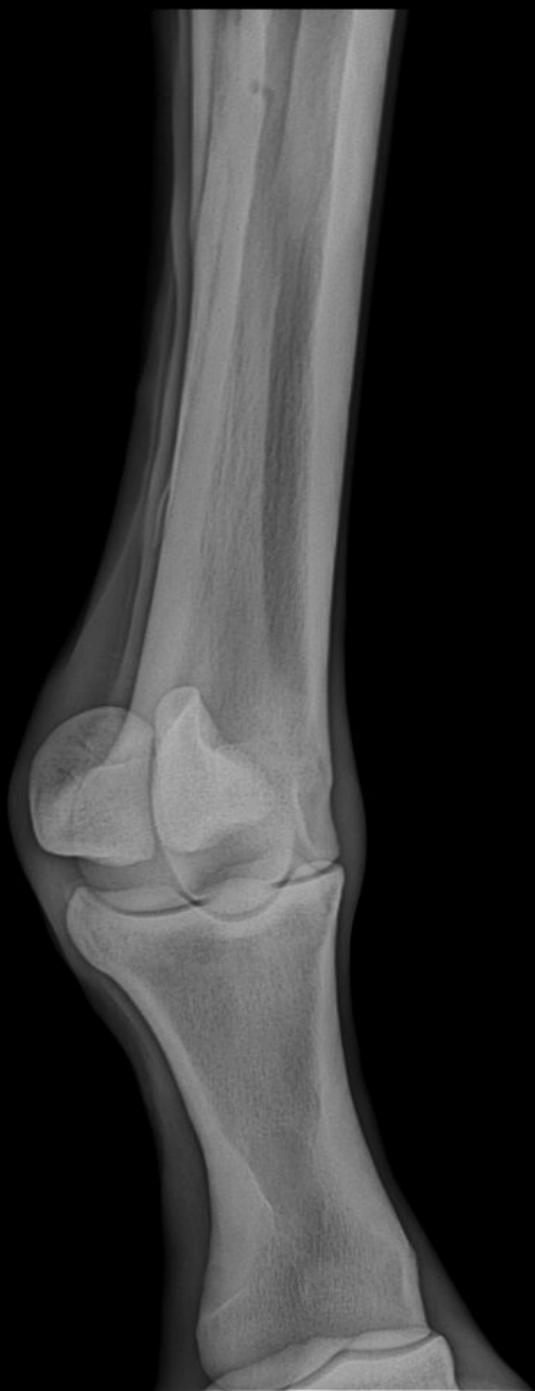

METACARPOFALANGEANA MAE
22.07.2026
12:54

RS CLINICA DE EQUINOS

LOTE:11

FÊMEA



UNITED'S GIRL T

UNITED TOUCH S X CORNICHE 9

Exames de Raio X

500094, UNITED S GIRL T
F
BRUNO VIANNA



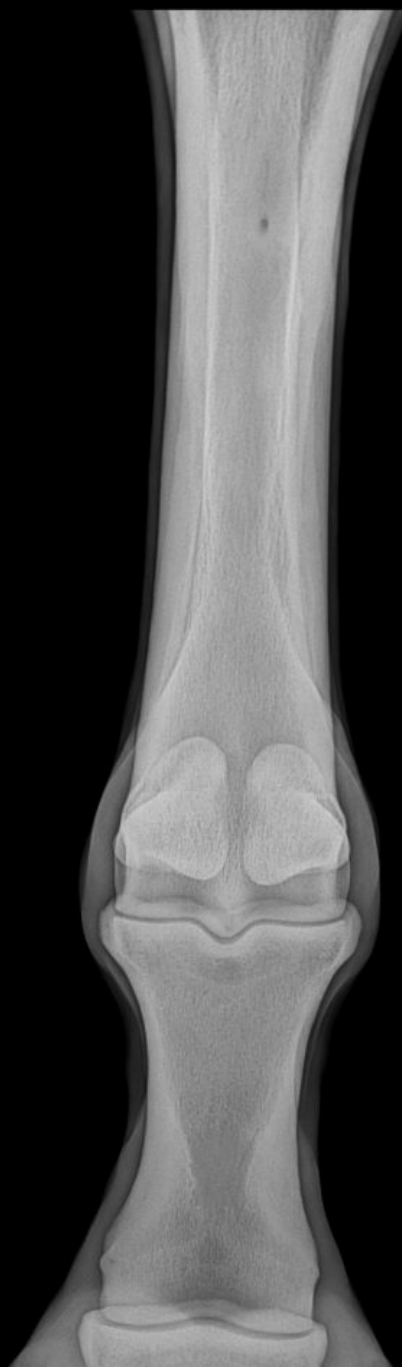

METACARPOFALANGEANA MAD
22.07.2026
12:57

RS CLINICA DE EQUINOS

LOTE:11

FÊMEA



UNITED'S GIRL T

UNITED TOUCH S X CORNICHE 9

Exames de Raio X

500094, UNITED S GIRL T
F
BRUNO VIANNA



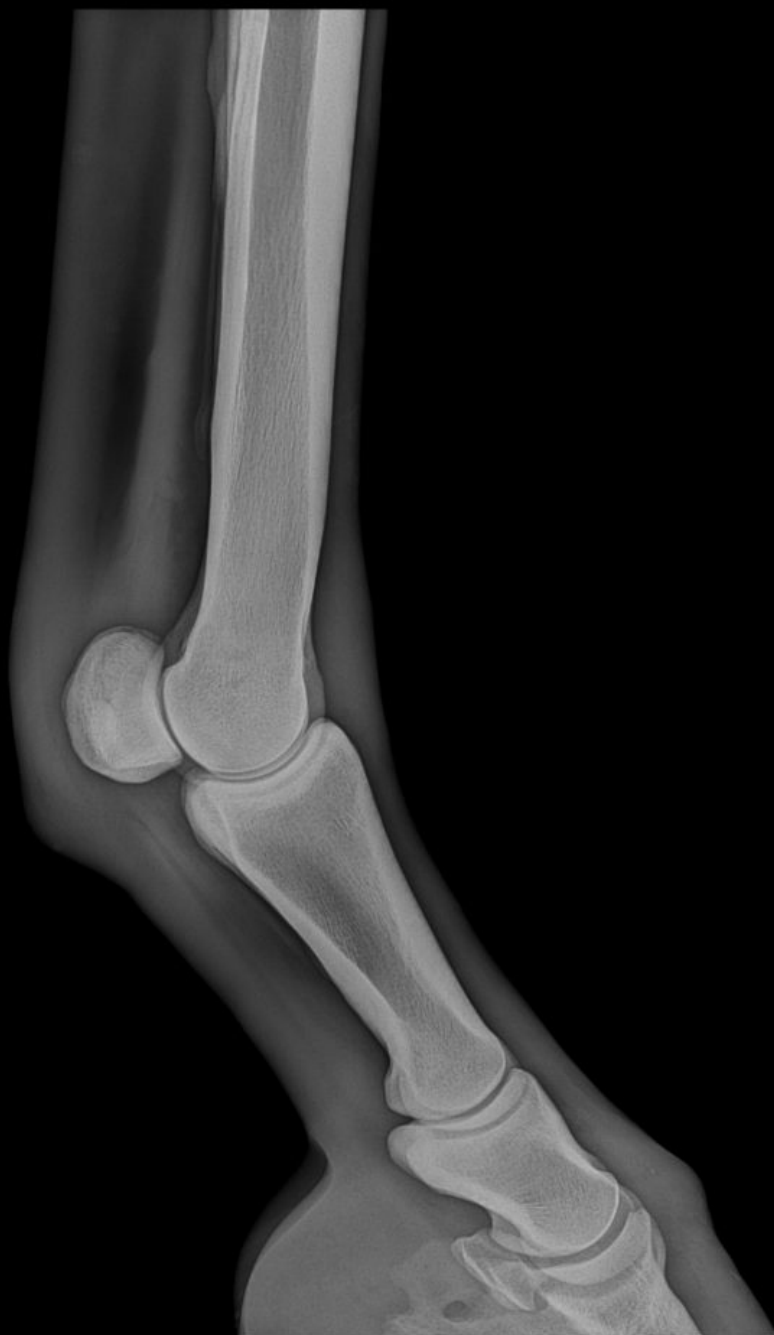

METACARPOFALANGEANA MAD
22.07.2026
13:01

RS CLINICA DE EQUINOS

LOTE:11

FÊMEA



UNITED'S GIRL T

UNITED TOUCH S X CORNICHE 9

Exames de Raio X

500094, UNITED S GIRL T
F
BRUNO VIANNA



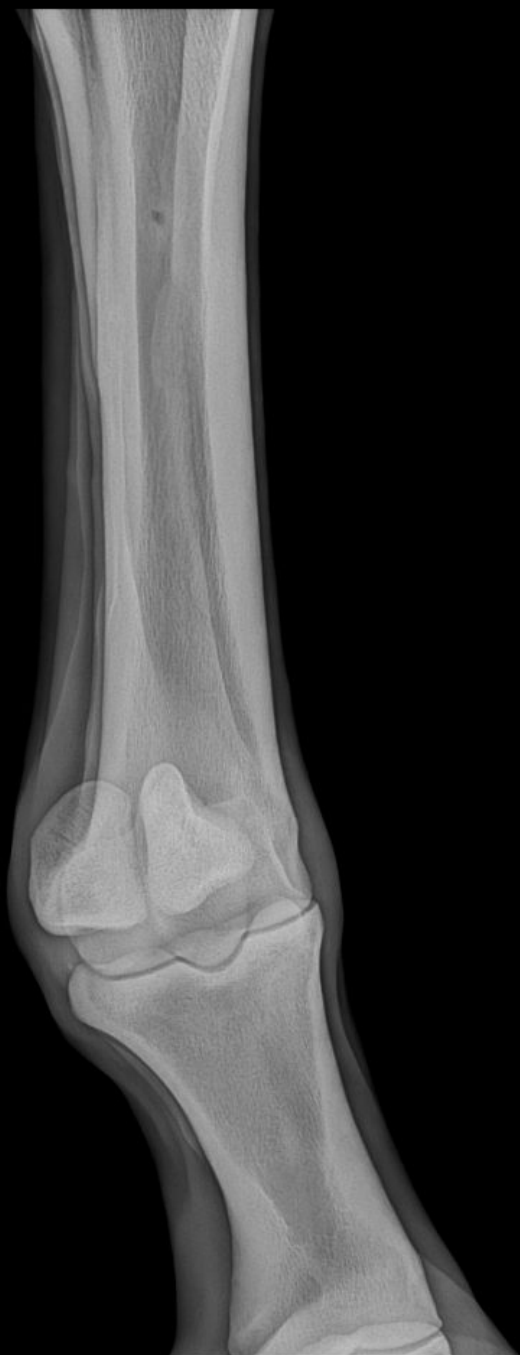

METACARPOFALANGEANA MAD
22.07.2026
12:58

RS CLINICA DE EQUINOS

LOTE:11

FÊMEA



UNITED'S GIRL T

UNITED TOUCH S X CORNICHE 9

Exames de Raio X

500094, UNITED S GIRL T
F
BRUNO VIANNA



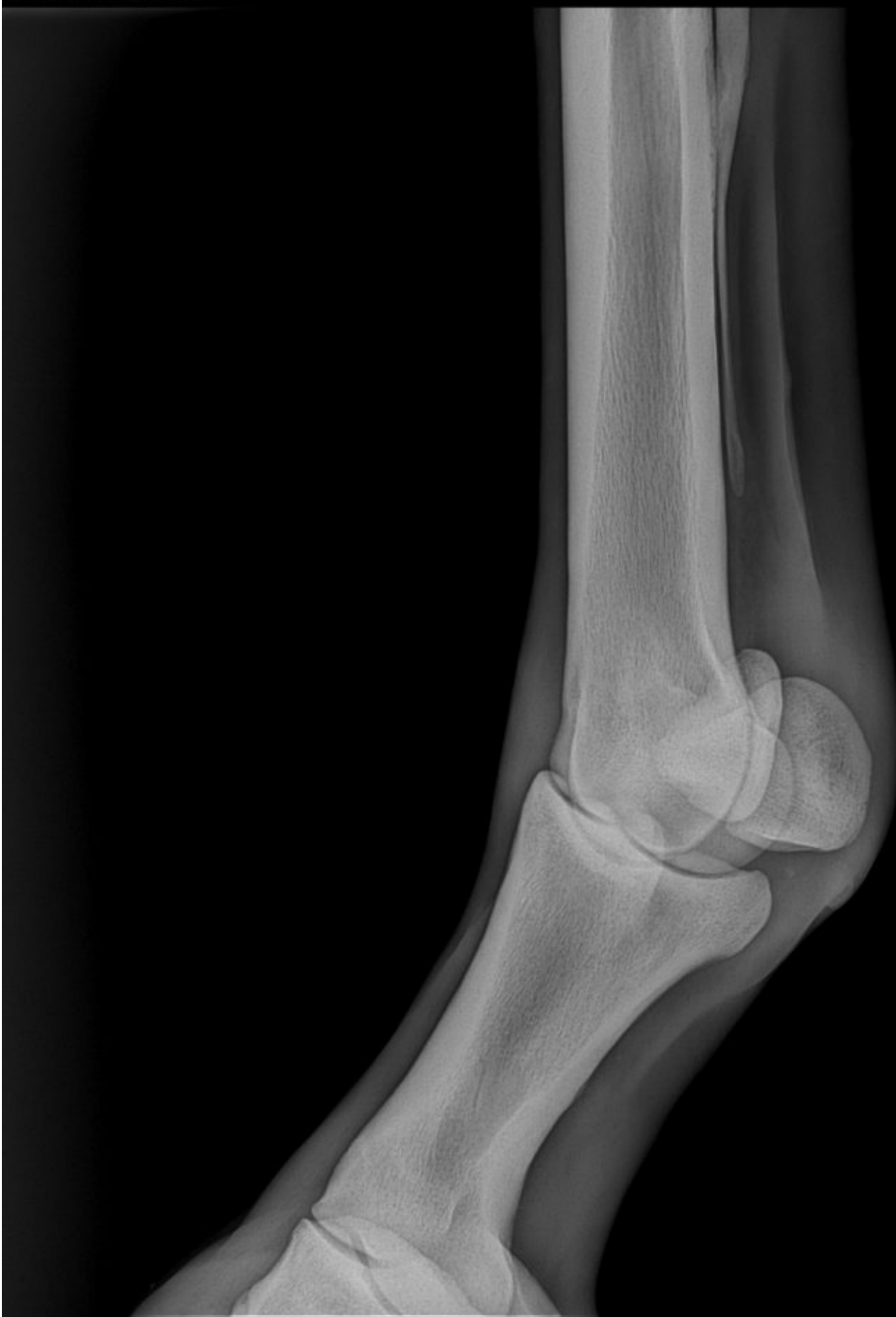

METACARPOFALANGEANA MAD
22.07.2026
12:59

RS CLINICA DE EQUINOS

LOTE:11

FÊMEA



UNITED'S GIRL T

UNITED TOUCH S X CORNICHE 9

Exames de Raio X

500094, UNITED S GIRL T
F
BRUNO VIANNA



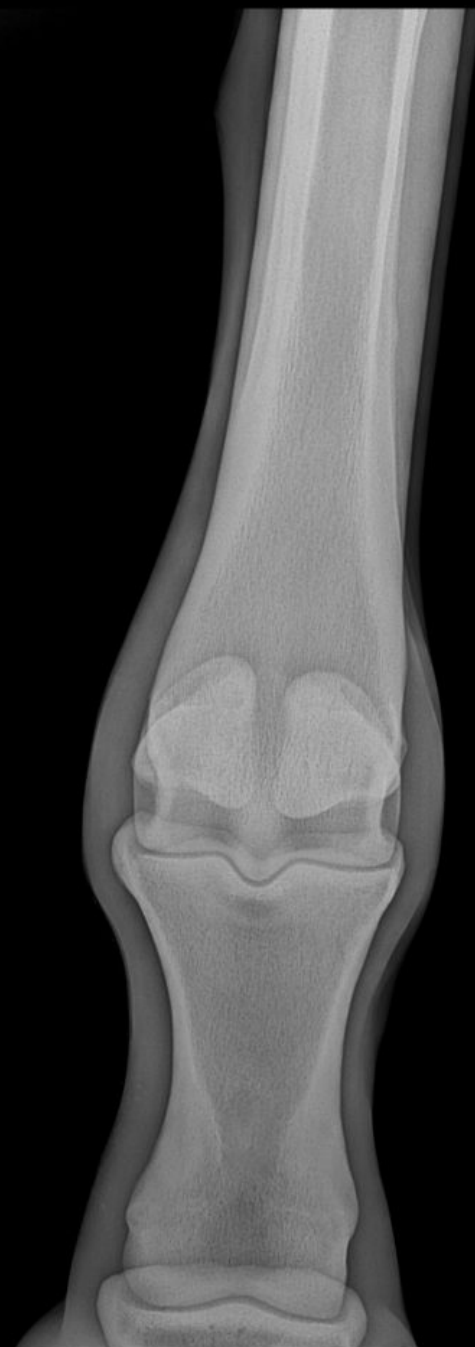

METATARSOFALANGEANA MPD
22.07.2026
13:02

RS CLINICA DE EQUINOS

LOTE:11

FÊMEA



UNITED'S GIRL T

UNITED TOUCH S X CORNICHE 9

Exames de Raio X

500094, UNITED S GIRL T
F
BRUNO VIANNA



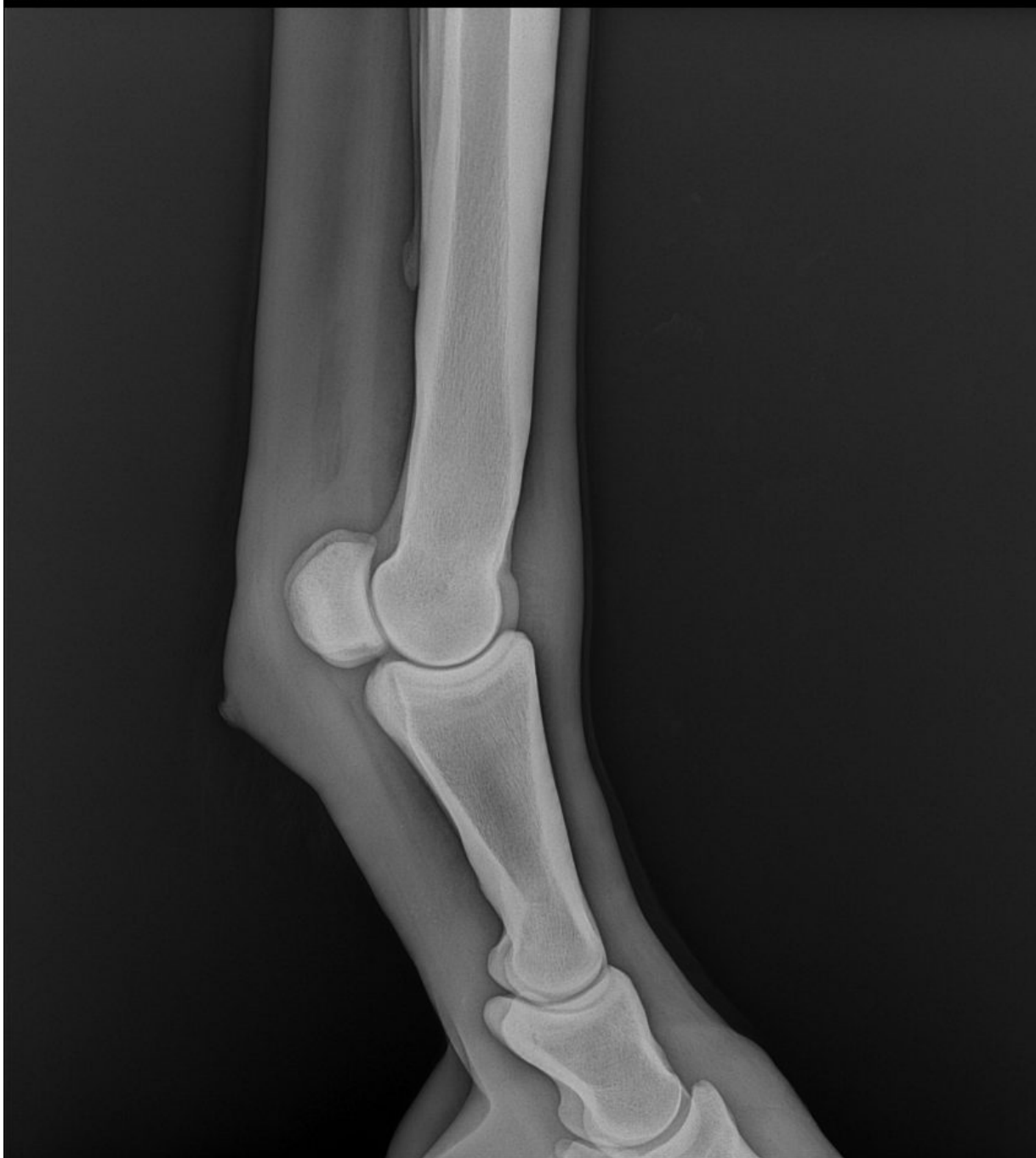

METATARSOFALANGEANA MPD
22.07.2026
13:03

RS CLINICA DE EQUINOS

LOTE:11

FÊMEA



UNITED'S GIRL T

UNITED TOUCH S X CORNICHE 9

Exames de Raio X

500094, UNITED S GIRL T
F
BRUNO VIANNA



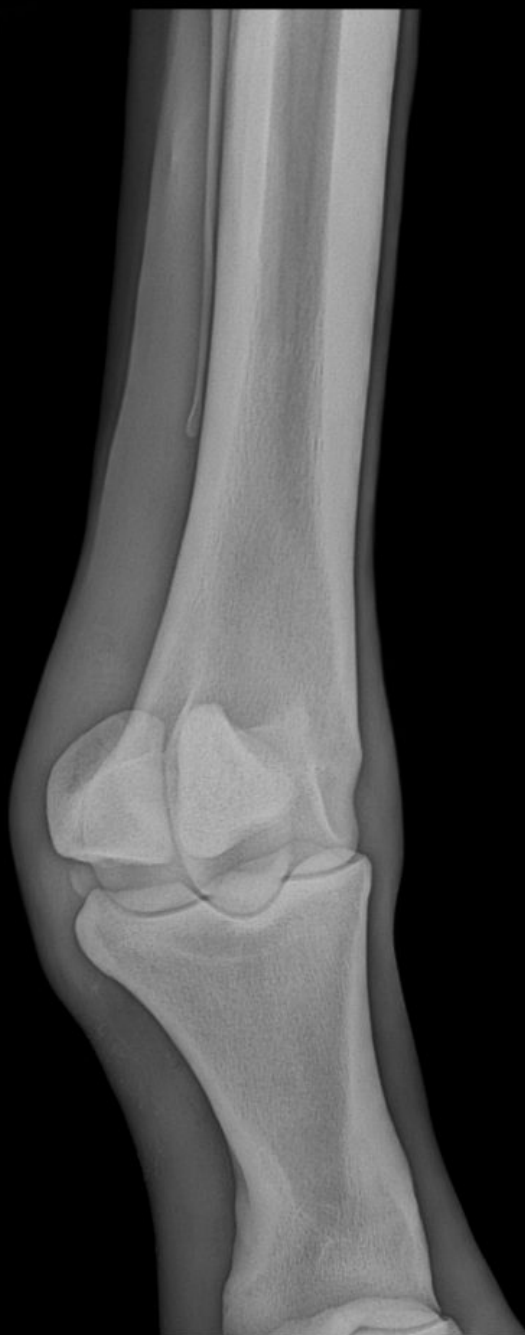

METATARSOFALANGEANA MPD
22.07.2026
13:03

RS CLINICA DE EQUINOS

LOTE:11

FÊMEA



UNITED'S GIRL T

UNITED TOUCH S X CORNICHE 9

Exames de Raio X

500094, UNITED S GIRL T
F
BRUNO VIANNA



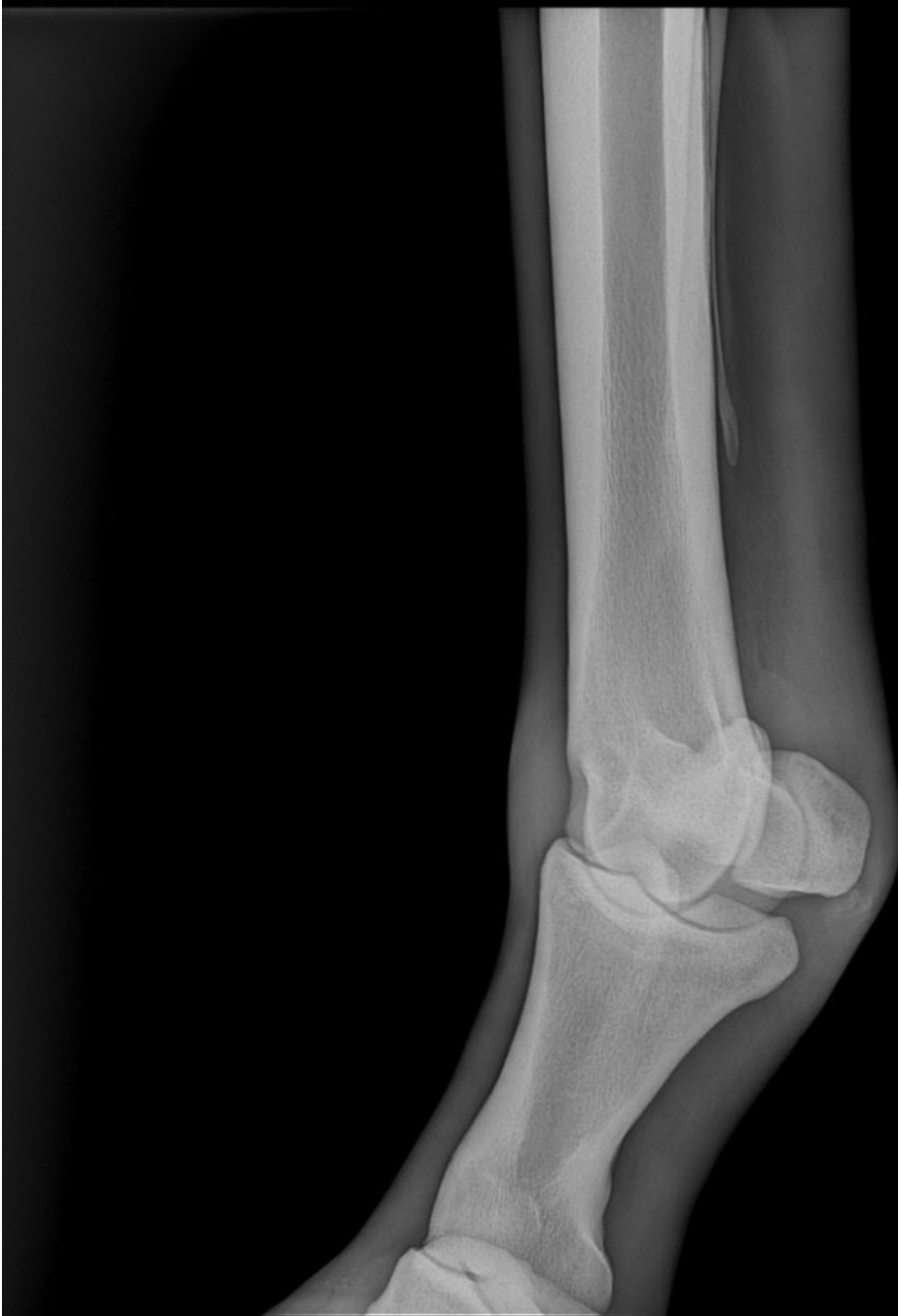

METATARSOFALANGEANA MPD
22.07.2026
13:03

RS CLINICA DE EQUINOS

LOTE:11

FÊMEA



UNITED'S GIRL T

UNITED TOUCH S X CORNICHE 9

Exames de Raio X

500094, UNITED S GIRL T
F
BRUNO VIANNA



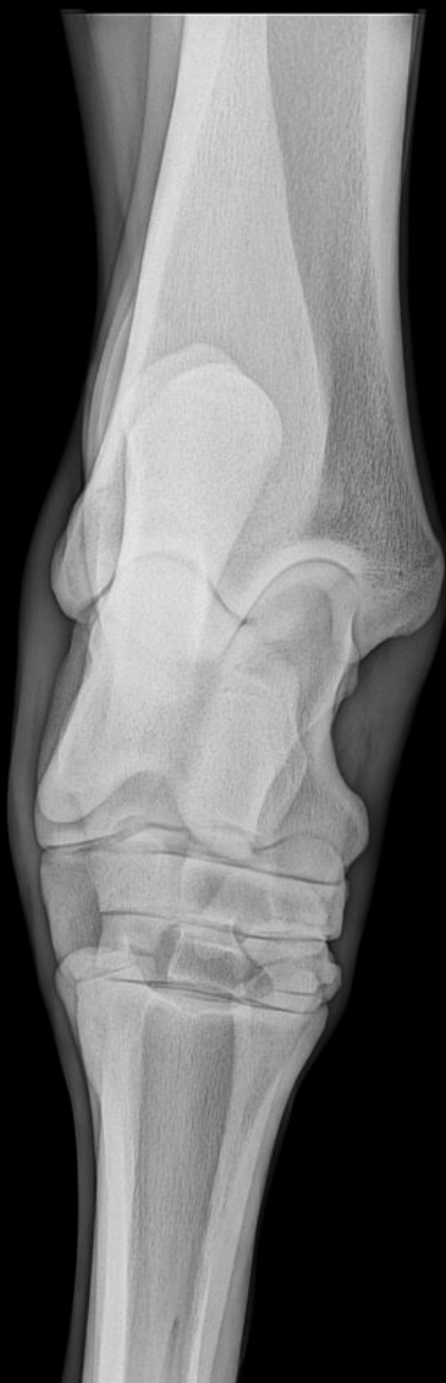

TARSO MPD
22.07.2026
13:05

RS CLINICA DE EQUINOS

LOTE:11

FÊMEA



UNITED'S GIRL T

UNITED TOUCH S X CORNICHE 9

Exames de Raio X

500094, UNITED S GIRL T
F
BRUNO VIANNA



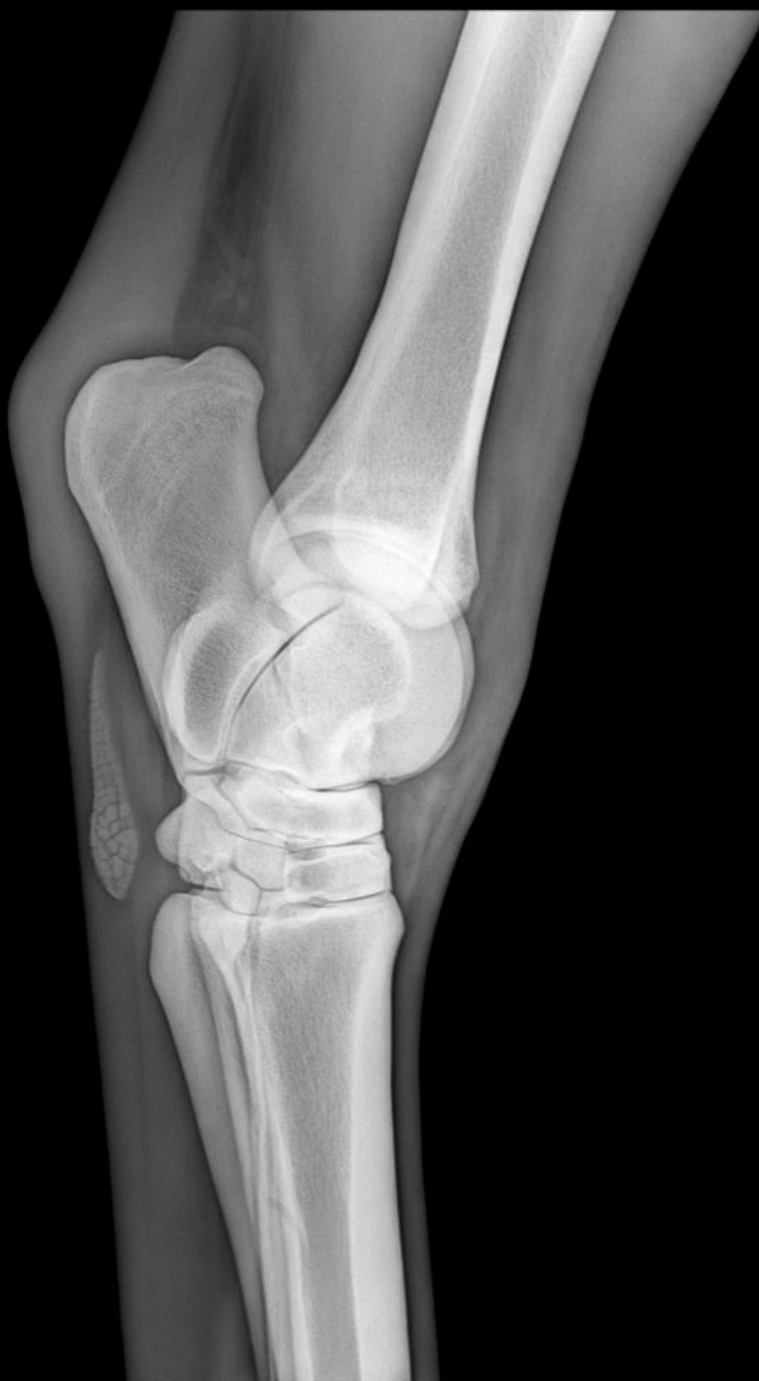

TARSO MPD
22.07.2026
13:05

RS CLINICA DE EQUINOS

LOTE:11

FÊMEA



UNITED'S GIRL T

UNITED TOUCH S X CORNICHE 9

Exames de Raio X

500094, UNITED S GIRL T
F
BRUNO VIANNA



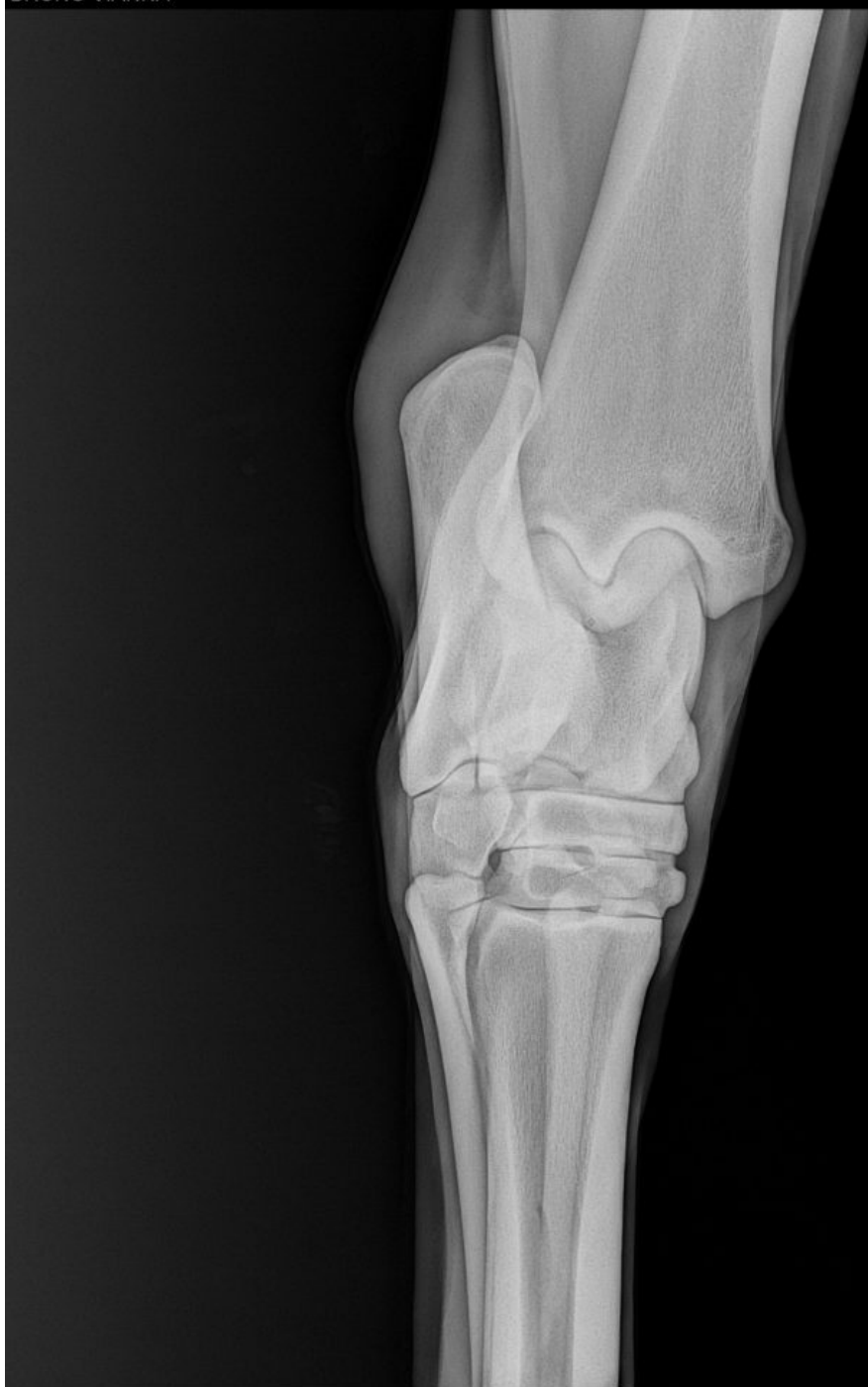

TARSO MPD
22.07.2026
13:06

RS CLINICA DE EQUINOS

LOTE:11

FÊMEA



UNITED'S GIRL T

UNITED TOUCH S X CORNICHE 9

Exames de Raio X

500094, UNITED S GIRL T
F
BRUNO VIANNA



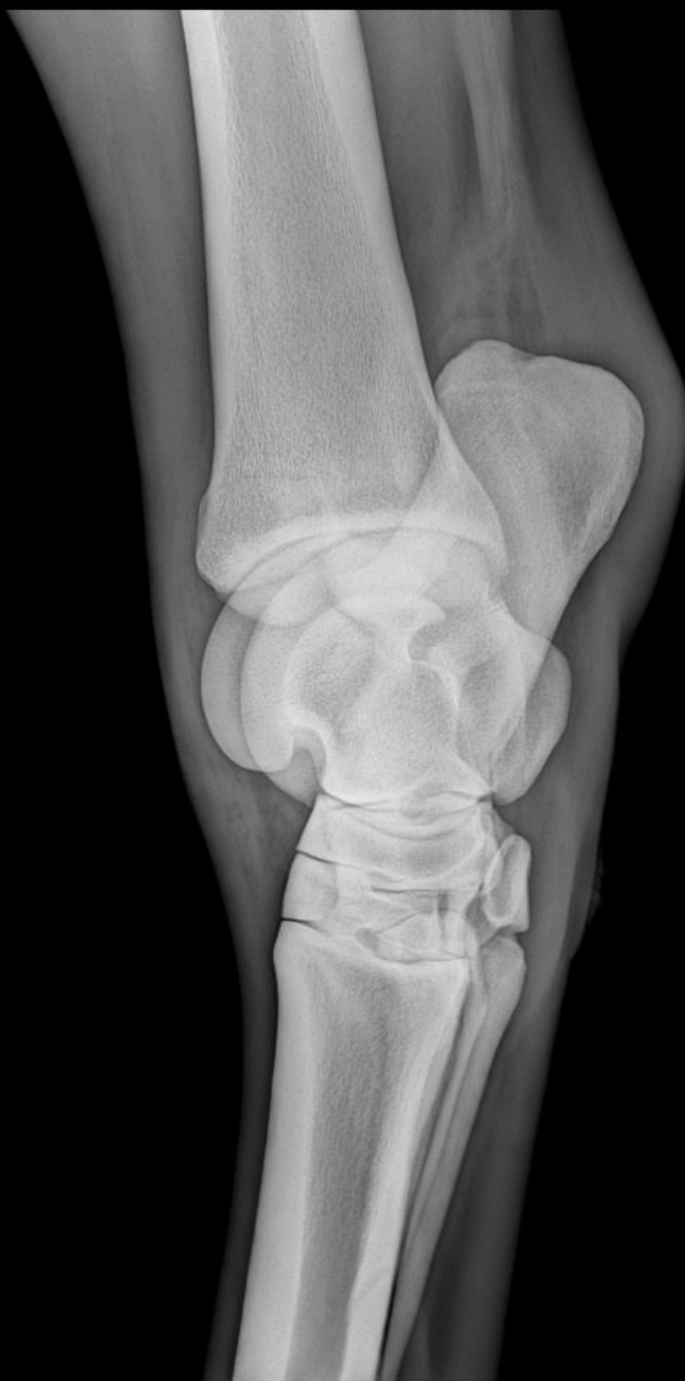

TARSO MPD
22.07.2026
13:06

RS CLINICA DE EQUINOS

LOTE:11

FÊMEA



UNITED'S GIRL T

UNITED TOUCH S X CORNICHE 9

Exames de Raio X

500094, UNITED S GIRL T
F
BRUNO VIANNA



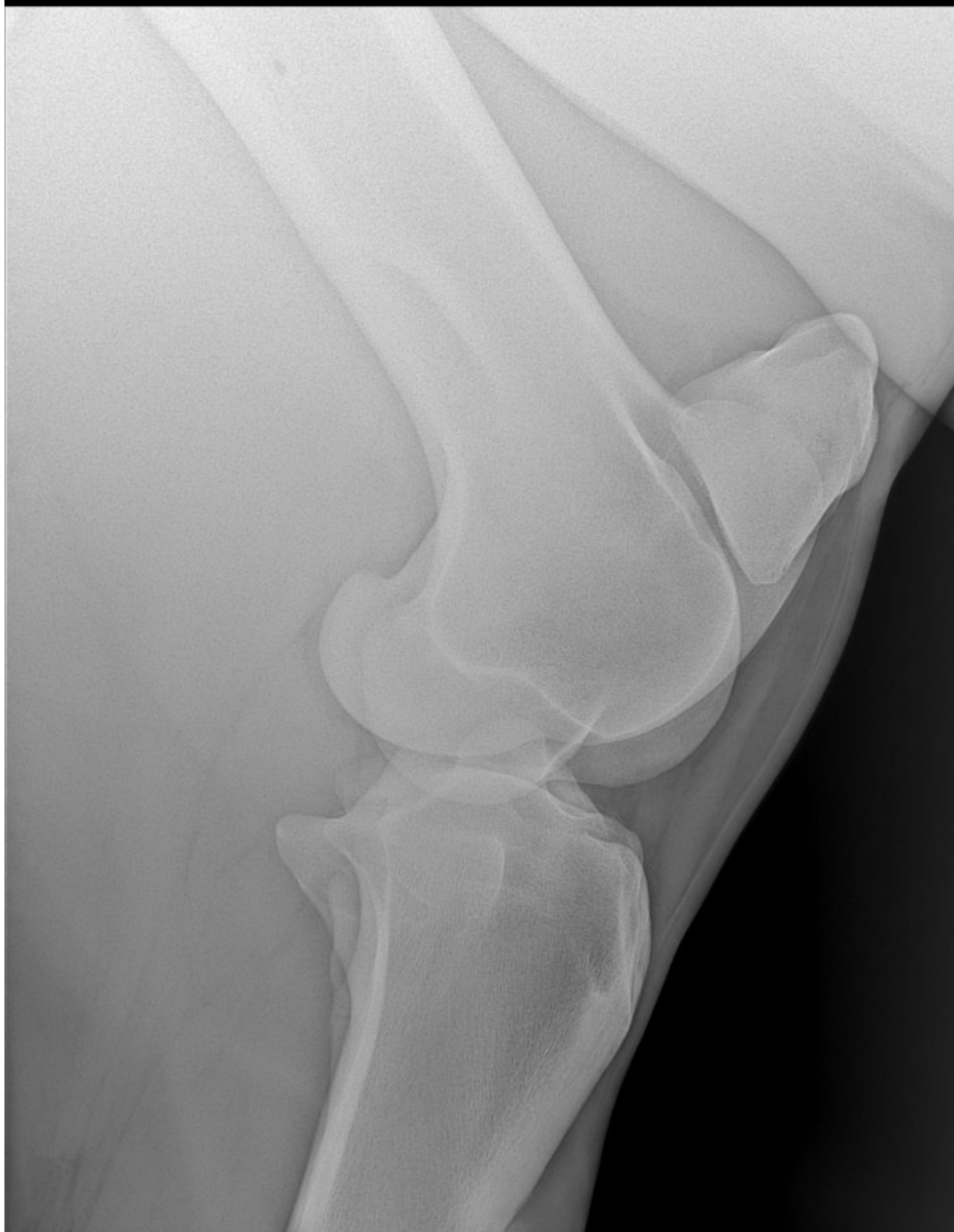

FEMOROTIBIOPATELAR MPD
22.07.2026
13:08

RS CLINICA DE EQUINOS

LOTE:11

FÊMEA



UNITED'S GIRL T

UNITED TOUCH S X CORNICHE 9

Exames de Raio X

500094, UNITED S GIRL T
F
BRUNO VIANNA



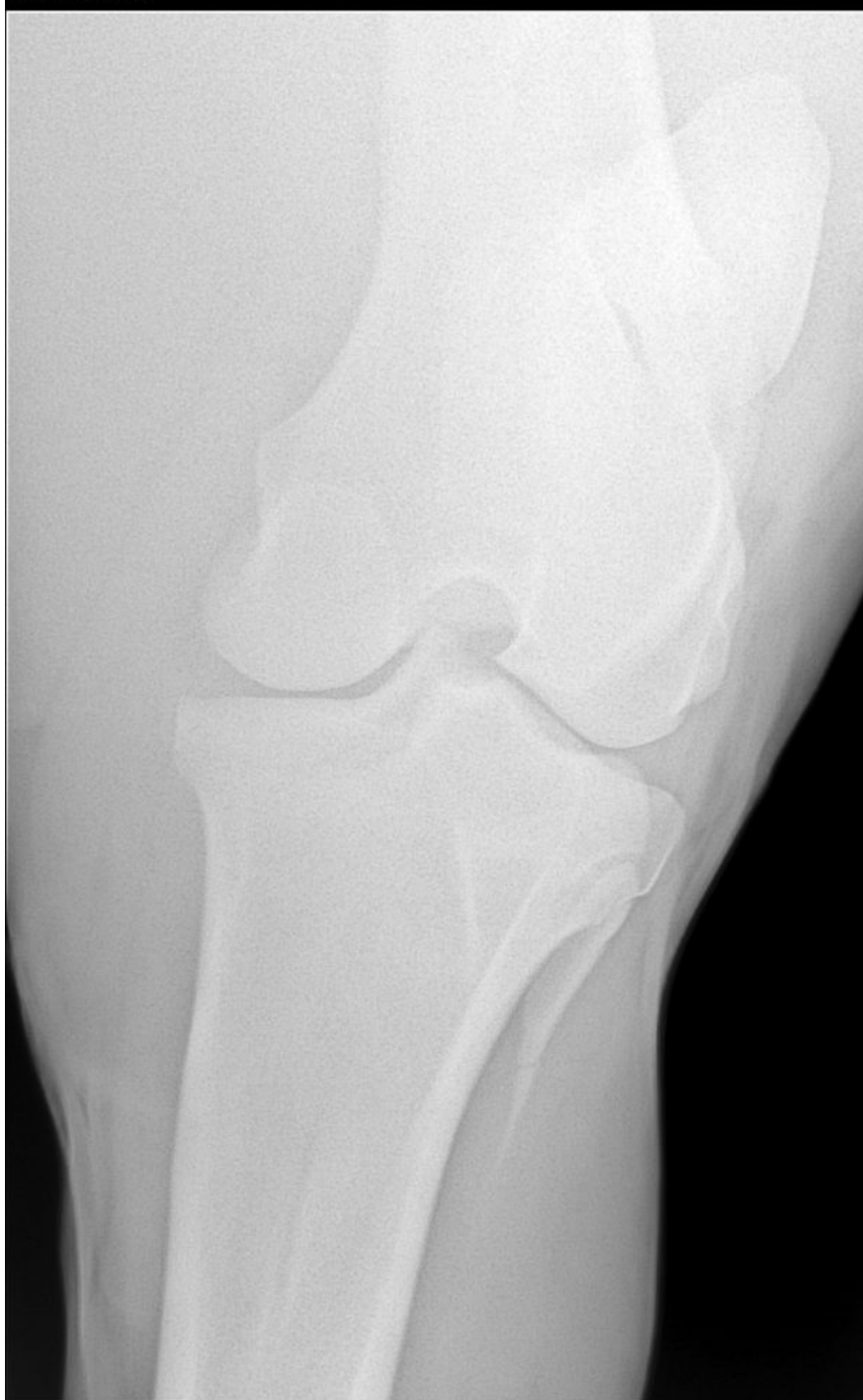

FEMOROTIBIOPATELAR MPD
22.07.2026
13:09

RS CLINICA DE EQUINOS

LOTE:11

FÊMEA



UNITED'S GIRL T

UNITED TOUCH S X CORNICHE 9

Exames de Raio X

500094, UNITED S GIRL T
F
BRUNO VIANNA



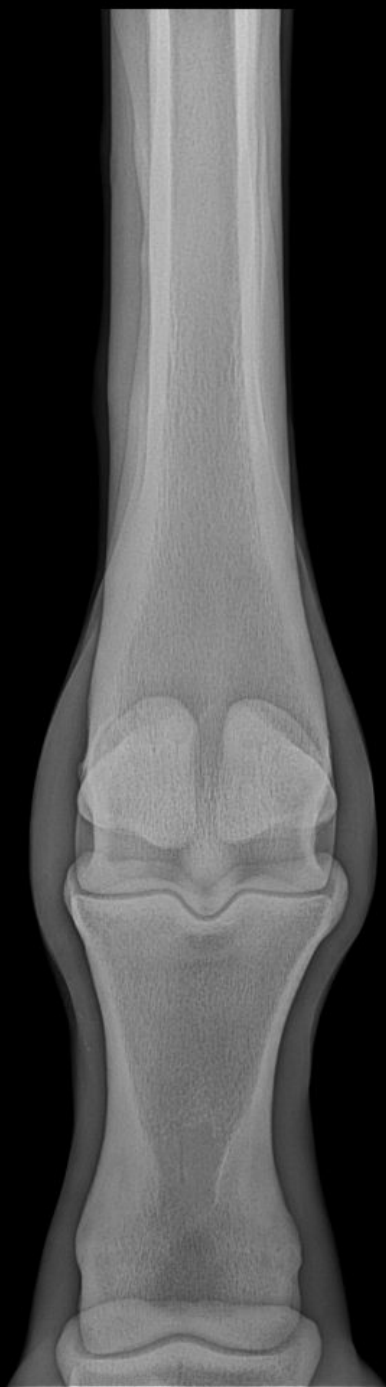

METATARSOFALANGEANA MPE
22.07.2026
13:10

RS CLINICA DE EQUINOS

LOTE:11

FÊMEA



UNITED'S GIRL T

UNITED TOUCH S X CORNICHE 9

Exames de Raio X

500094, UNITED S GIRL T
F
BRUNO VIANNA



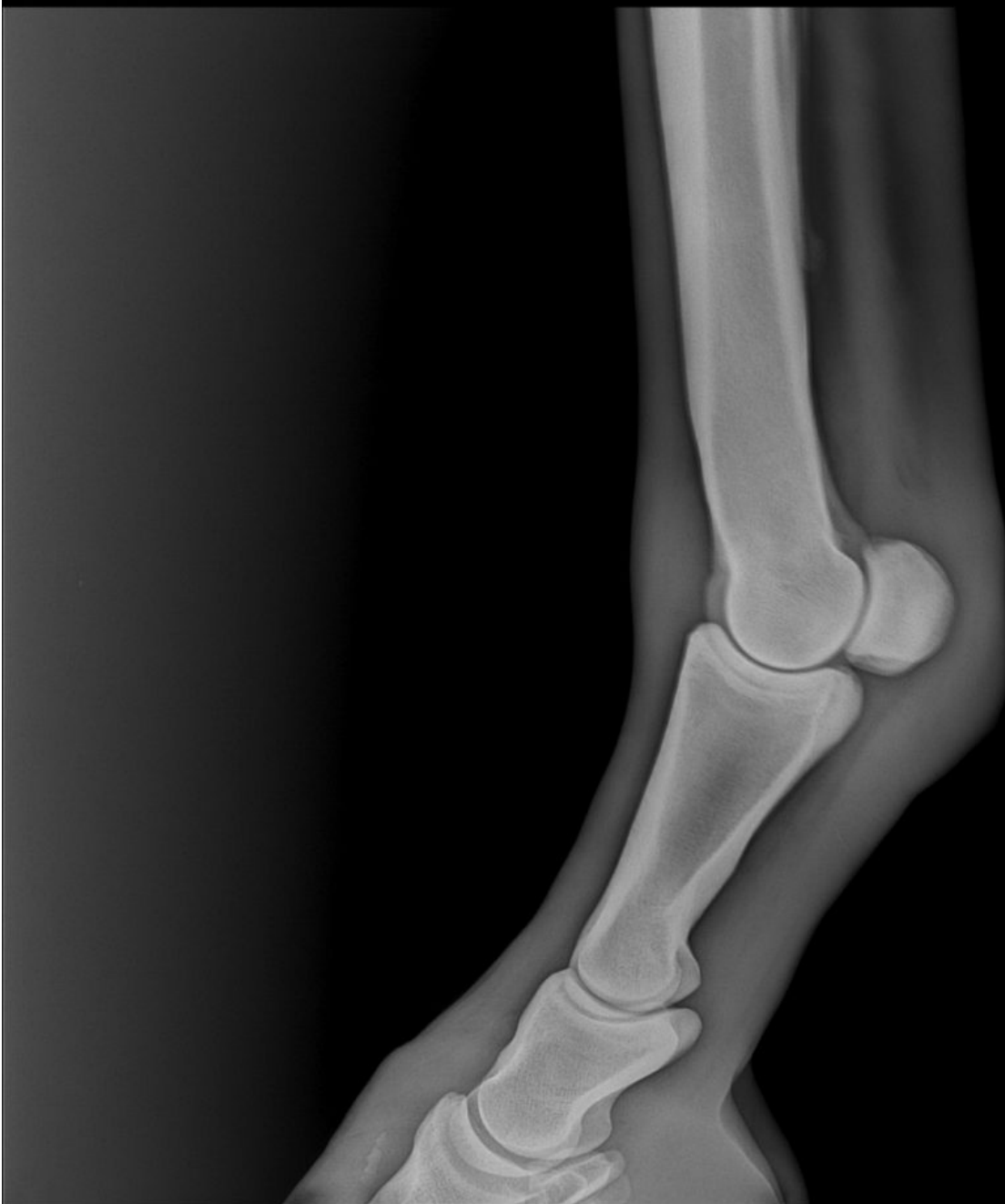

METACARPOFALANGEANA MPE
22.07.2026
13:36

RS CLINICA DE EQUINOS

LOTE:11

FÊMEA



UNITED'S GIRL T

UNITED TOUCH S X CORNICHE 9

Exames de Raio X

500094, UNITED S GIRL T
F
BRUNO VIANNA



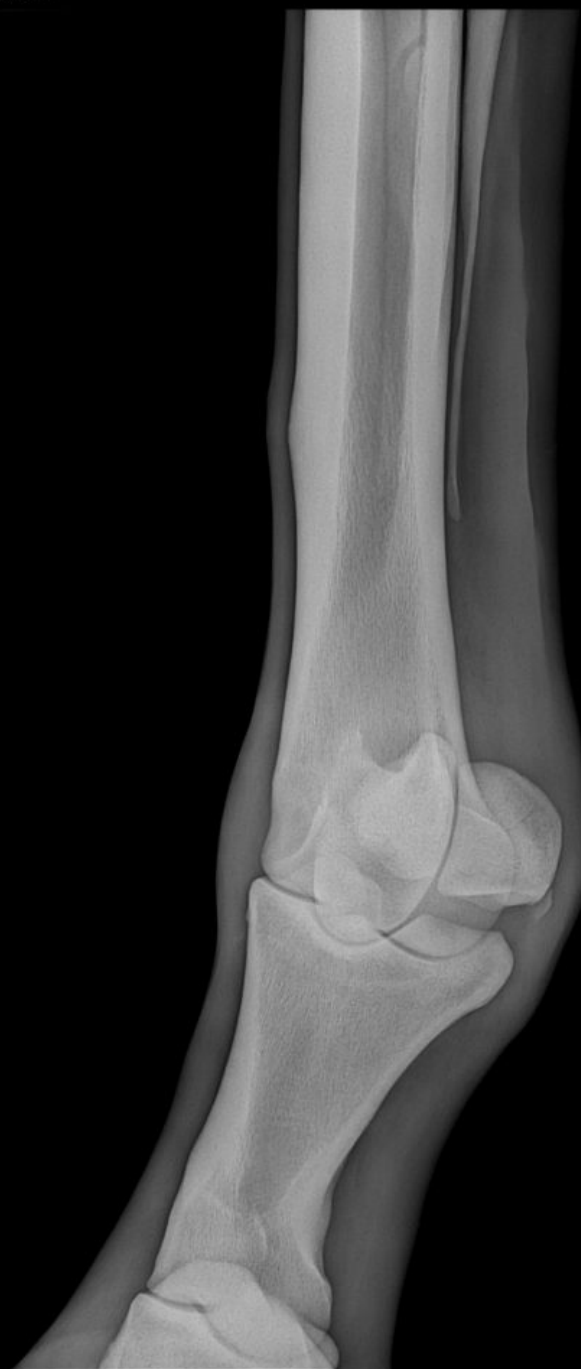

METATARSOFALANGEANA MPE
22.07.2026
13:11

RS CLINICA DE EQUINOS

LOTE:11

FÊMEA



UNITED'S GIRL T

UNITED TOUCH S X CORNICHE 9

Exames de Raio X

500094, UNITED S GIRL T
F
BRUNO VIANNA



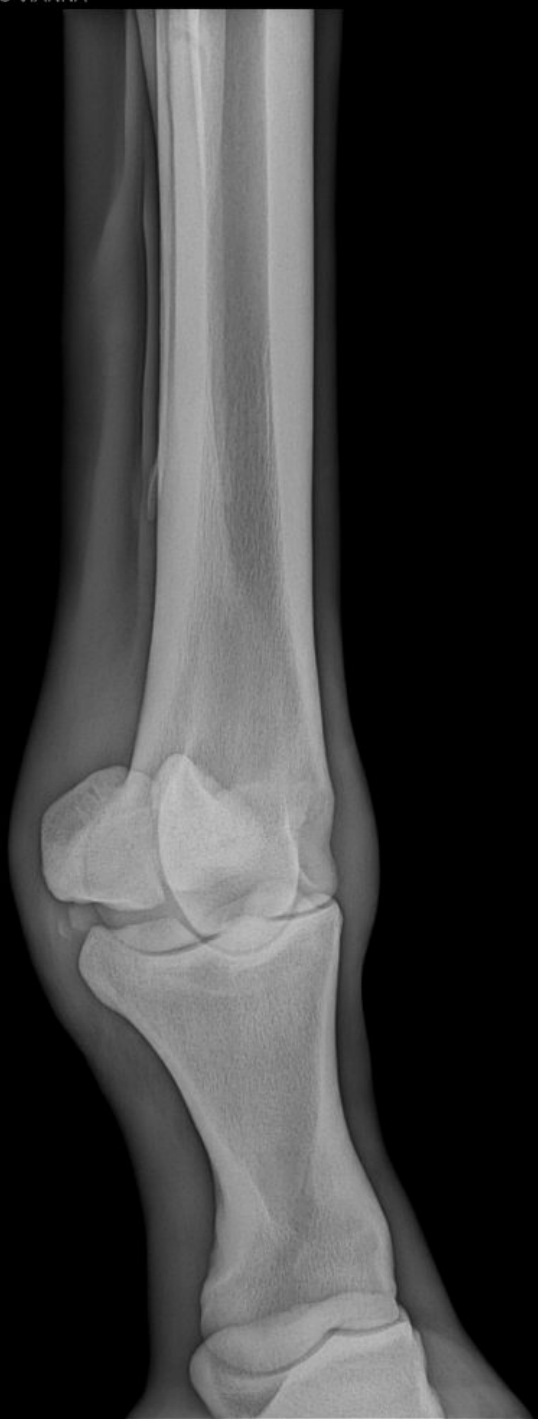

METATARSOFALANGEANA MPE
22.07.2026
13:11

RS CLINICA DE EQUINOS

LOTE:11

FÊMEA



UNITED'S GIRL T

UNITED TOUCH S X CORNICHE 9

Exames de Raio X

500094, UNITED S GIRL T
F
BRUNO VIANNA



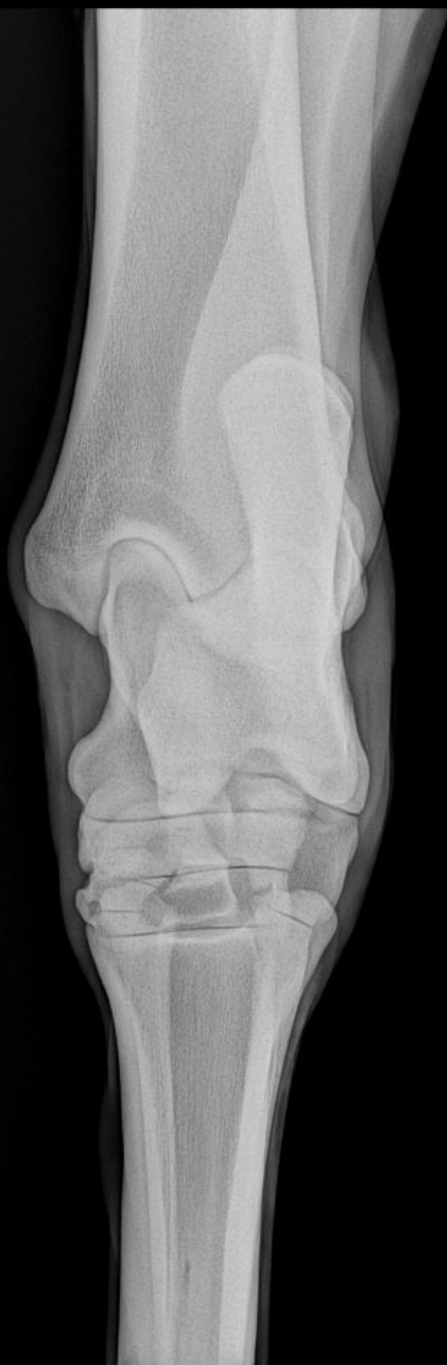

TARSO MPE
22.07.2026
13:15

RS CLINICA DE EQUINOS

LOTE:11

FÊMEA



UNITED'S GIRL T

UNITED TOUCH S X CORNICHE 9

Exames de Raio X

500094, UNITED S GIRL T
F
BRUNO VIANNA



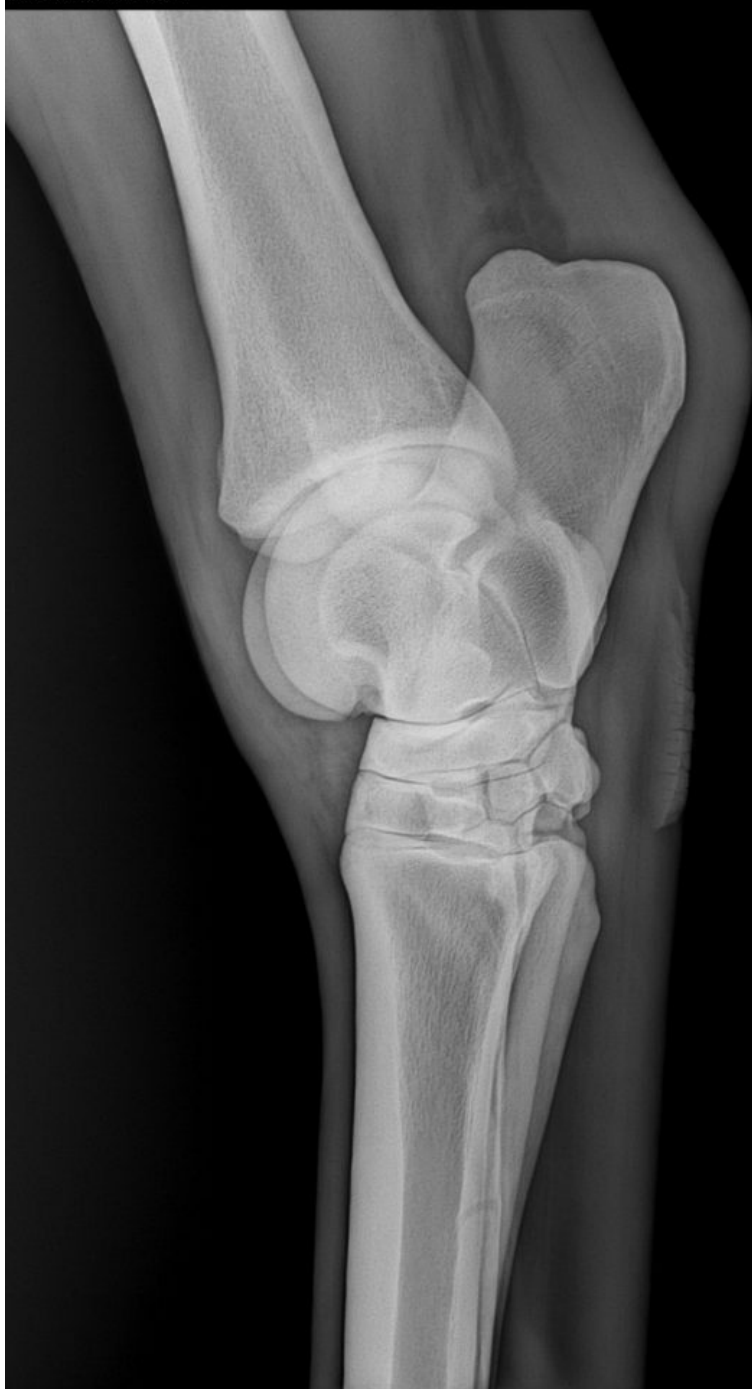

TARSO MPE
22.07.2026
13:16

RS CLINICA DE EQUINOS

LOTE:11

FÊMEA



UNITED'S GIRL T

UNITED TOUCH S X CORNICHE 9

Exames de Raio X

500094, UNITED S GIRL T
F
BRUNO VIANNA



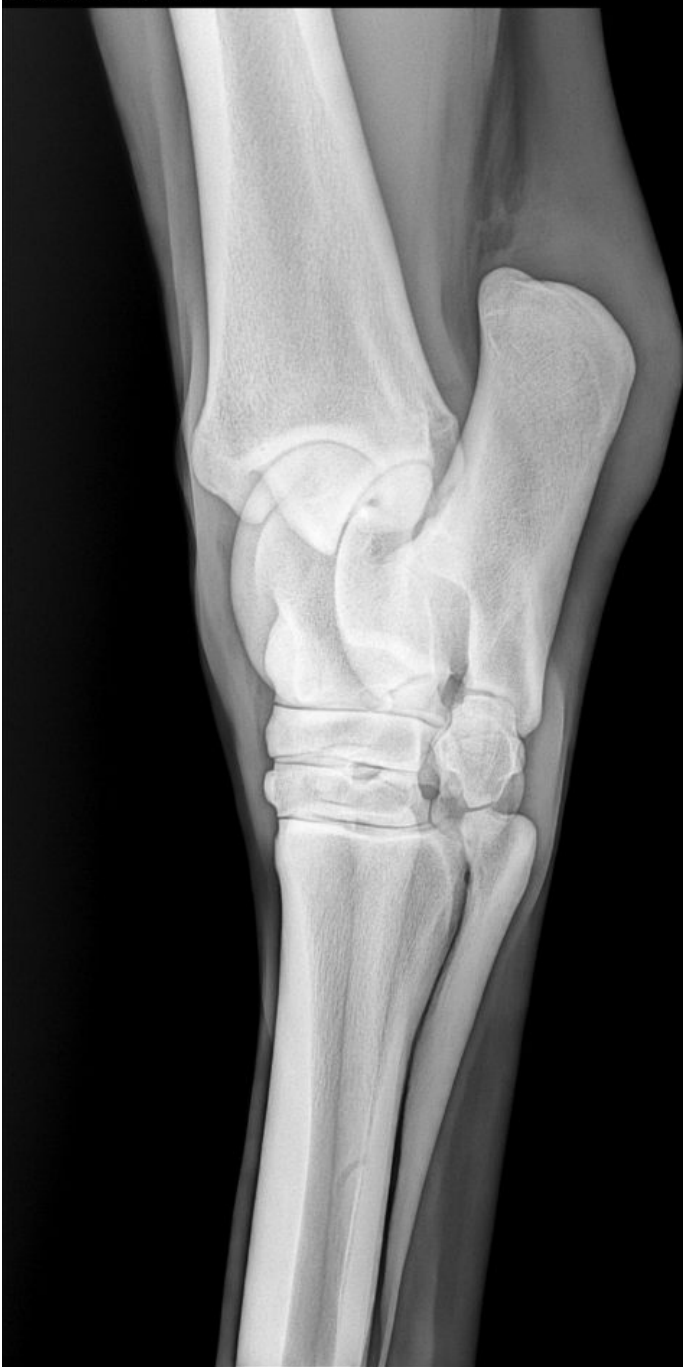

TARSO MPE
22.07.2026
13:16

RS CLINICA DE EQUINOS

LOTE:11

FÊMEA



UNITED'S GIRL T

UNITED TOUCH S X CORNICHE 9

Exames de Raio X

500094, UNITED S GIRL T
F
BRUNO VIANNA



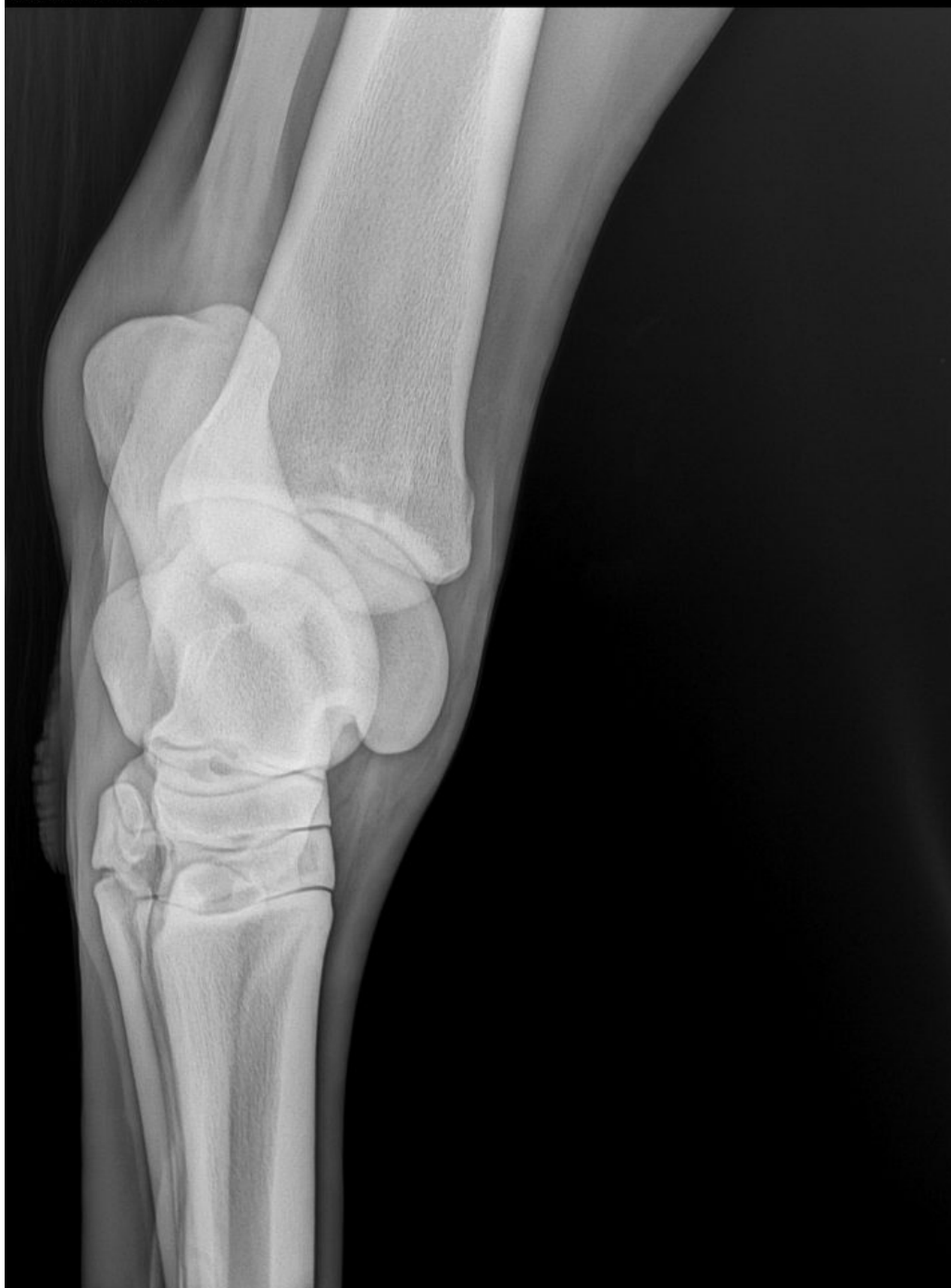

TARSO MPE
22.07.2026
13:16

RS CLINICA DE EQUINOS

LOTE:11

FÊMEA



UNITED'S GIRL T

UNITED TOUCH S X CORNICHE 9

Exames de Raio X

500094, UNITED S GIRL T
F
BRUNO VIANNA



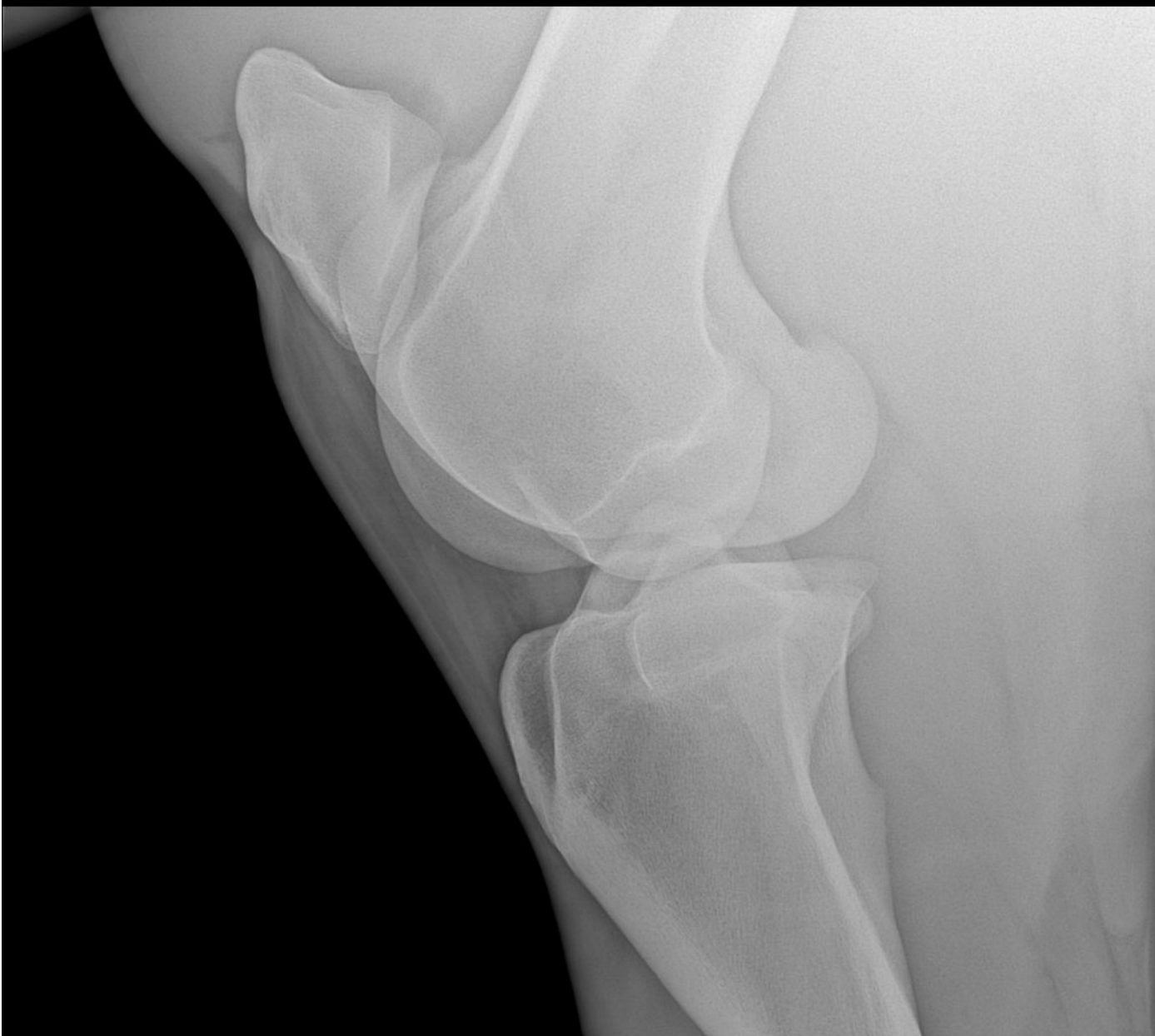

FEMOROTIBIOPATELAR MPE
22.07.2026
13:17

RS CLINICA DE EQUINOS

LOTE:11

FÊMEA



UNITED'S GIRL T

UNITED TOUCH S X CORNICHE 9

Exames de Raio X

500094, UNITED S GIRL T
F
BRUNO VIANNA



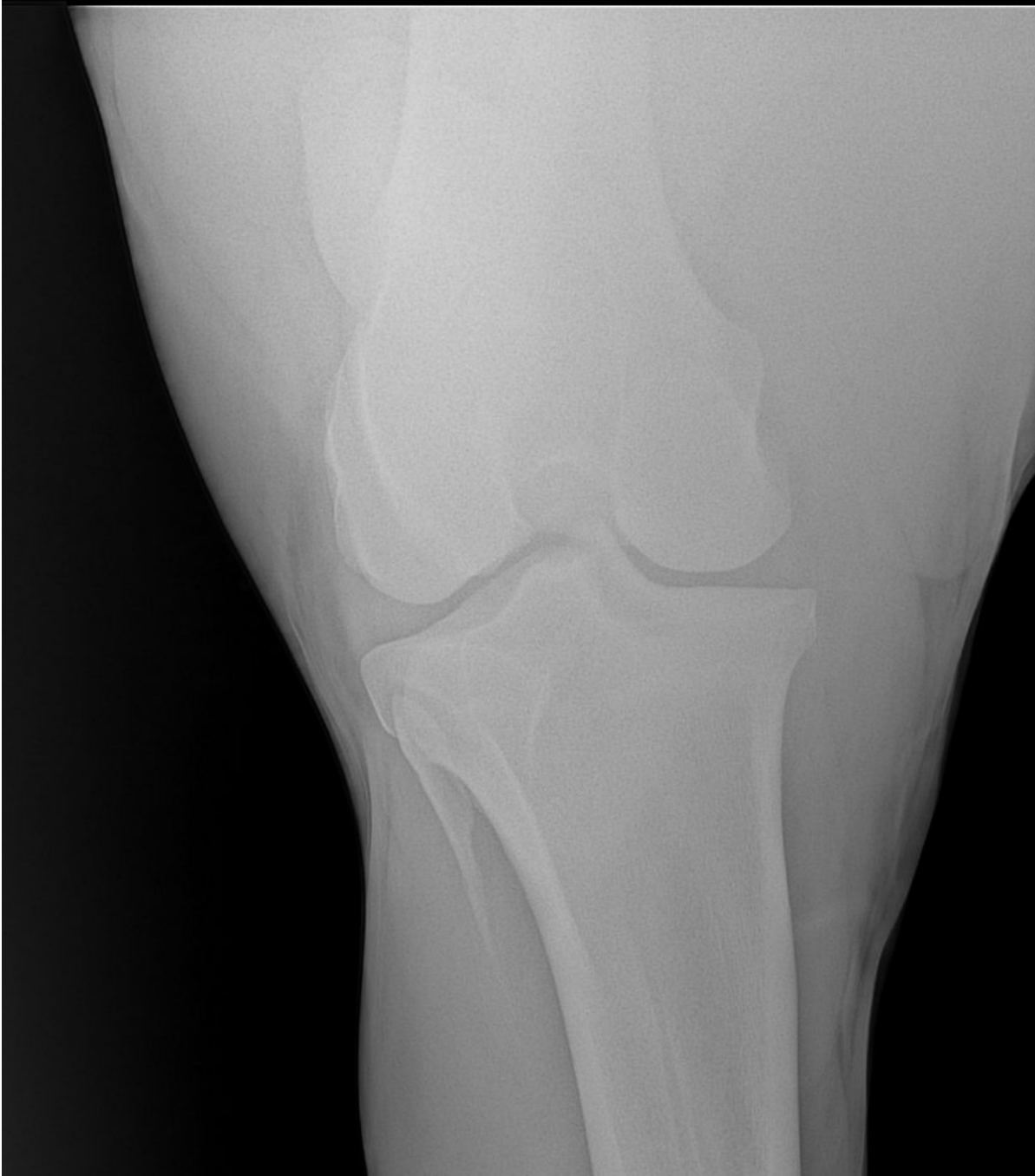

FEMOROTIBIOPATELAR MPE
22.07.2026
13:17

RS CLINICA DE EQUINOS

LOTE:11

FÊMEA



UNITED'S GIRL T

UNITED TOUCH S X CORNICHE 9

Exames de Raio X

500094, UNITED S GIRL T
F
BRUNO VIANNA



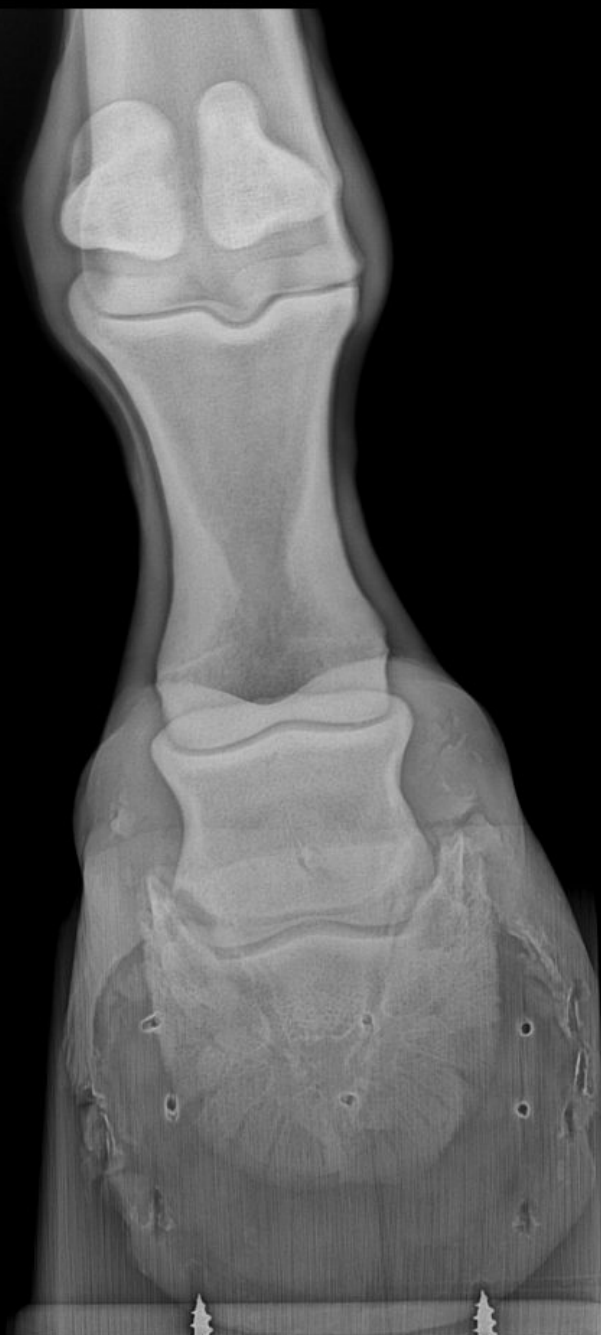

CASCO MAE
22.07.2026
13:28

RS CLINICA DE EQUINOS

LOTE:11

FÊMEA



UNITED'S GIRL T

UNITED TOUCH S X CORNICHE 9

Exames de Raio X

500094, UNITED S GIRL T
F
BRUNO VIANNA



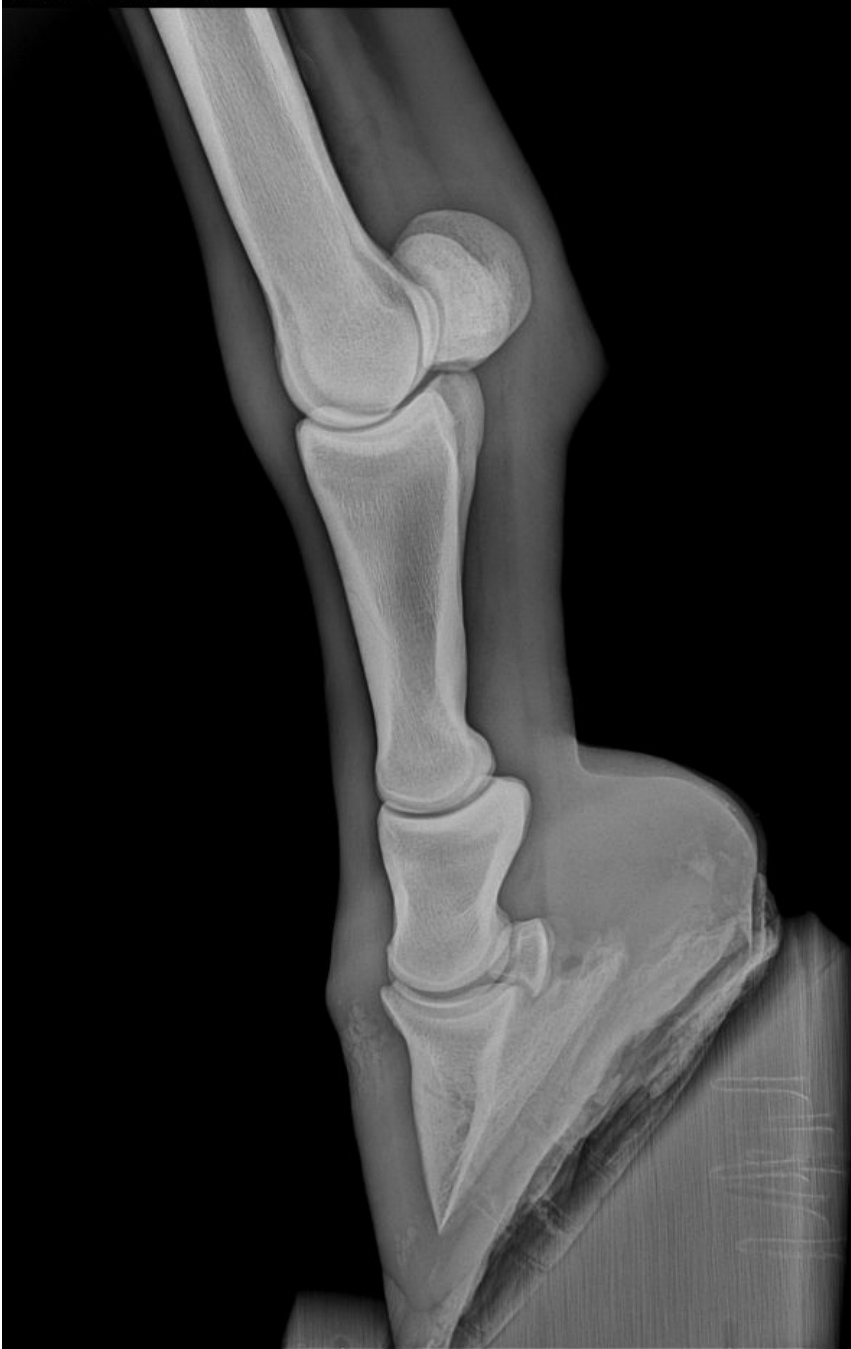

CASCO MAE
22.07.2026
13:26

RS CLINICA DE EQUINOS

LOTE:11

FÊMEA



UNITED'S GIRL T

UNITED TOUCH S X CORNICHE 9

Exames de Raio X

500094, UNITED S GIRL T
F
BRUNO VIANNA



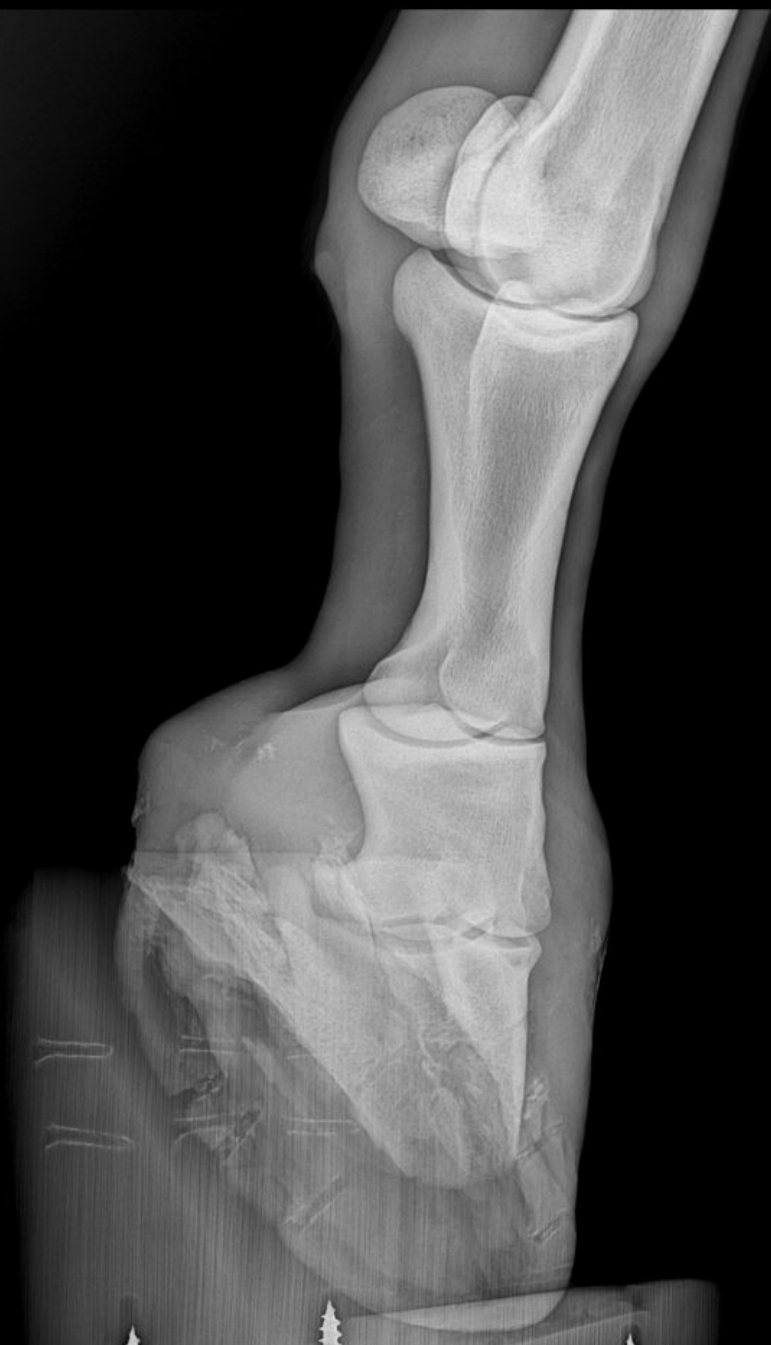

CASCO MAE
22.07.2026
13:27

RS CLINICA DE EQUINOS

LOTE:11

FÊMEA



UNITED'S GIRL T

UNITED TOUCH S X CORNICHE 9

Exames de Raio X

500094, UNITED S GIRL T
F
BRUNO VIANNA



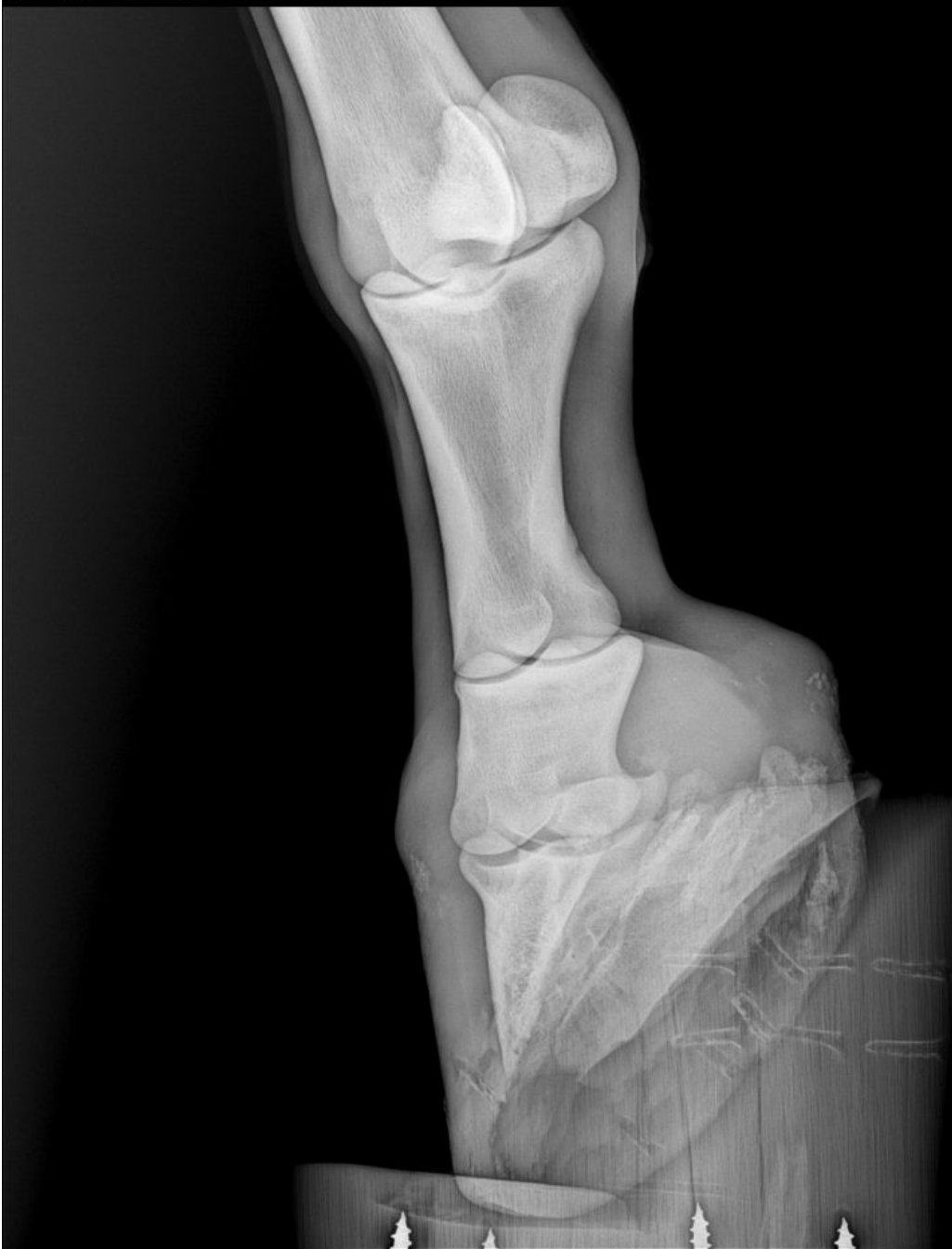

CASCO MAE
22.07.2026
13:27

RS CLINICA DE EQUINOS

LOTE:11

FÊMEA



UNITED'S GIRL T

UNITED TOUCH S X CORNICHE 9

Exames de Raio X

500094, UNITED S GIRL T
F
BRUNO VIANNA



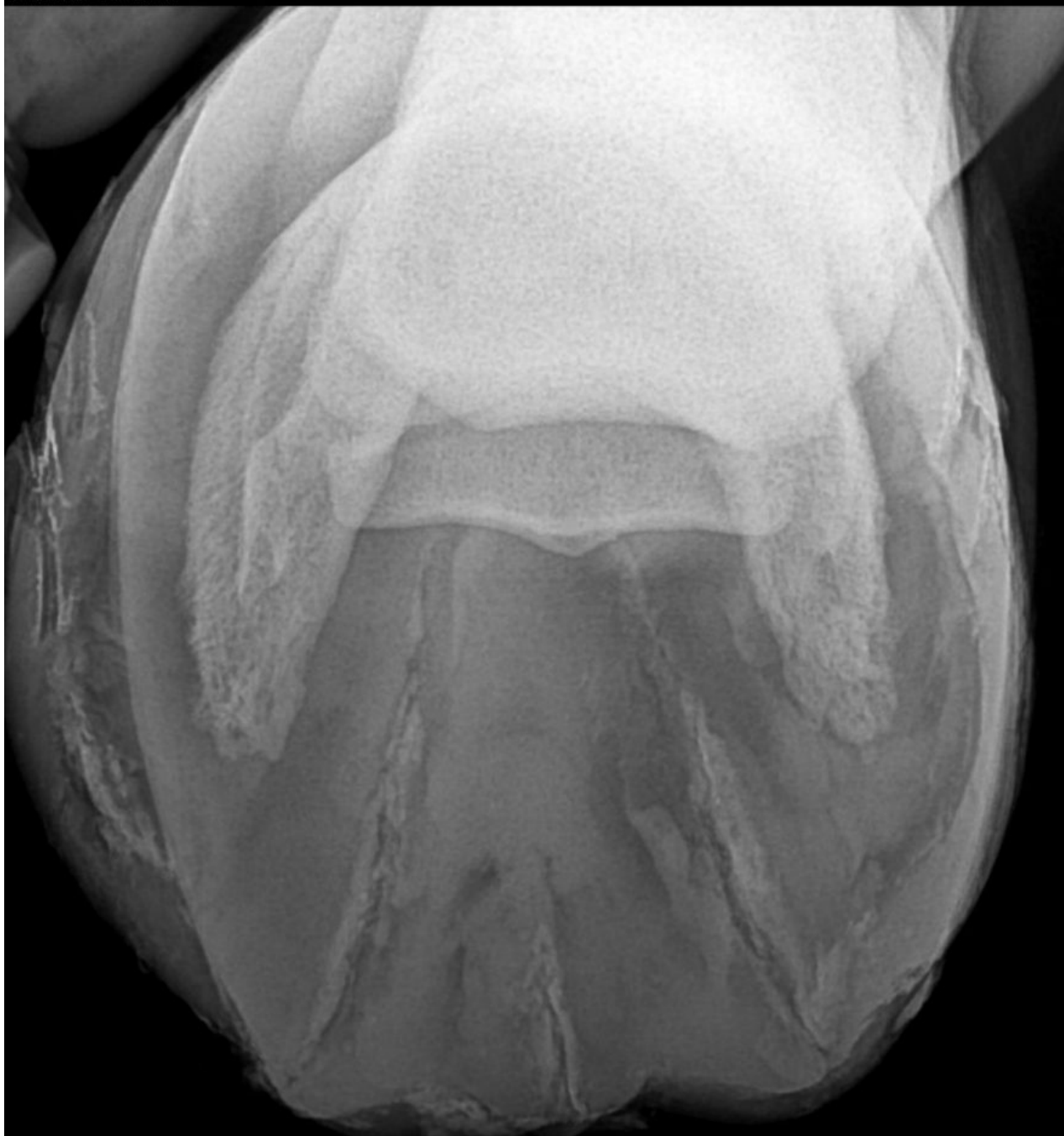

CASCO MAE
22.07.2026
13:28

RS CLINICA DE EQUINOS

LOTE:11

FÊMEA



UNITED'S GIRL T

UNITED TOUCH S X CORNICHE 9

Exames de Raio X

500094, UNITED S GIRL T
F
BRUNO VIANNA



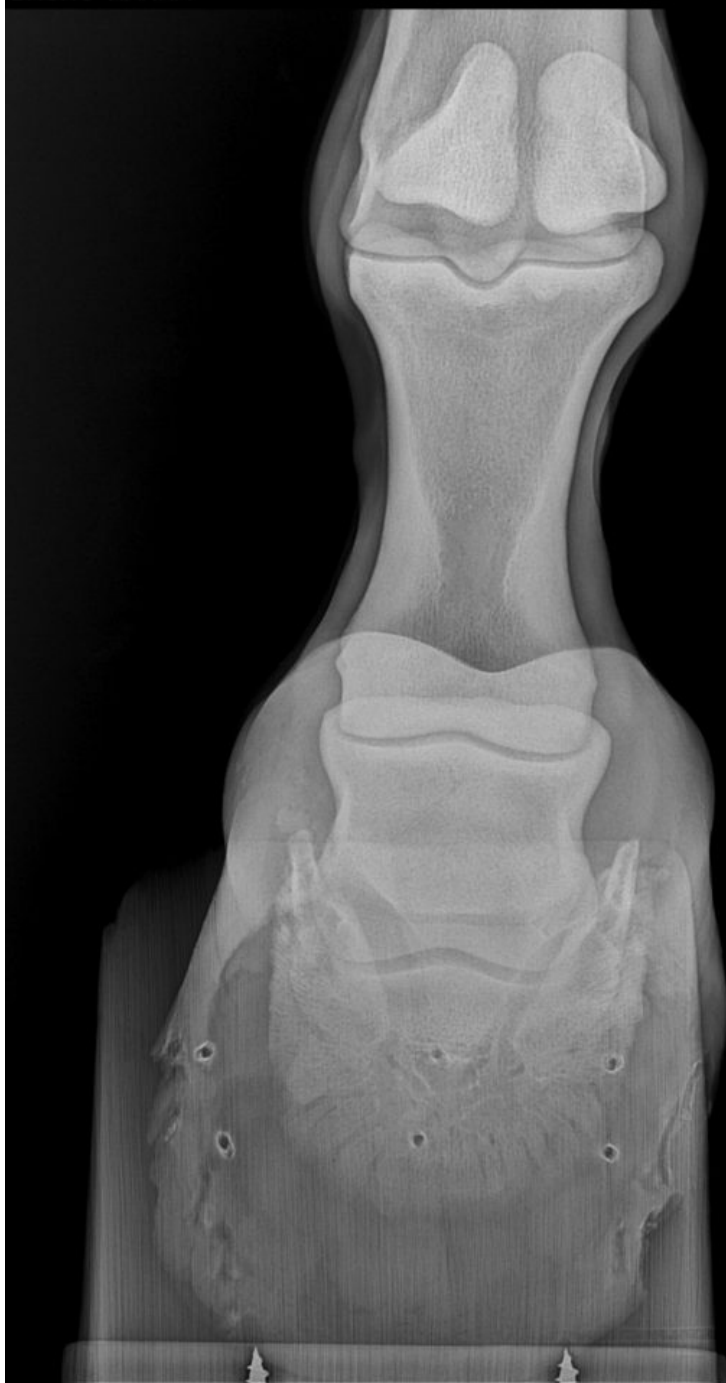

NAVICULAR MAD
22.07.2026
13:48

RS CLINICA DE EQUINOS

LOTE:11

FÊMEA



UNITED'S GIRL T

UNITED TOUCH S X CORNICHE 9

Exames de Raio X

500094, UNITED S GIRL T
F
BRUNO VIANNA



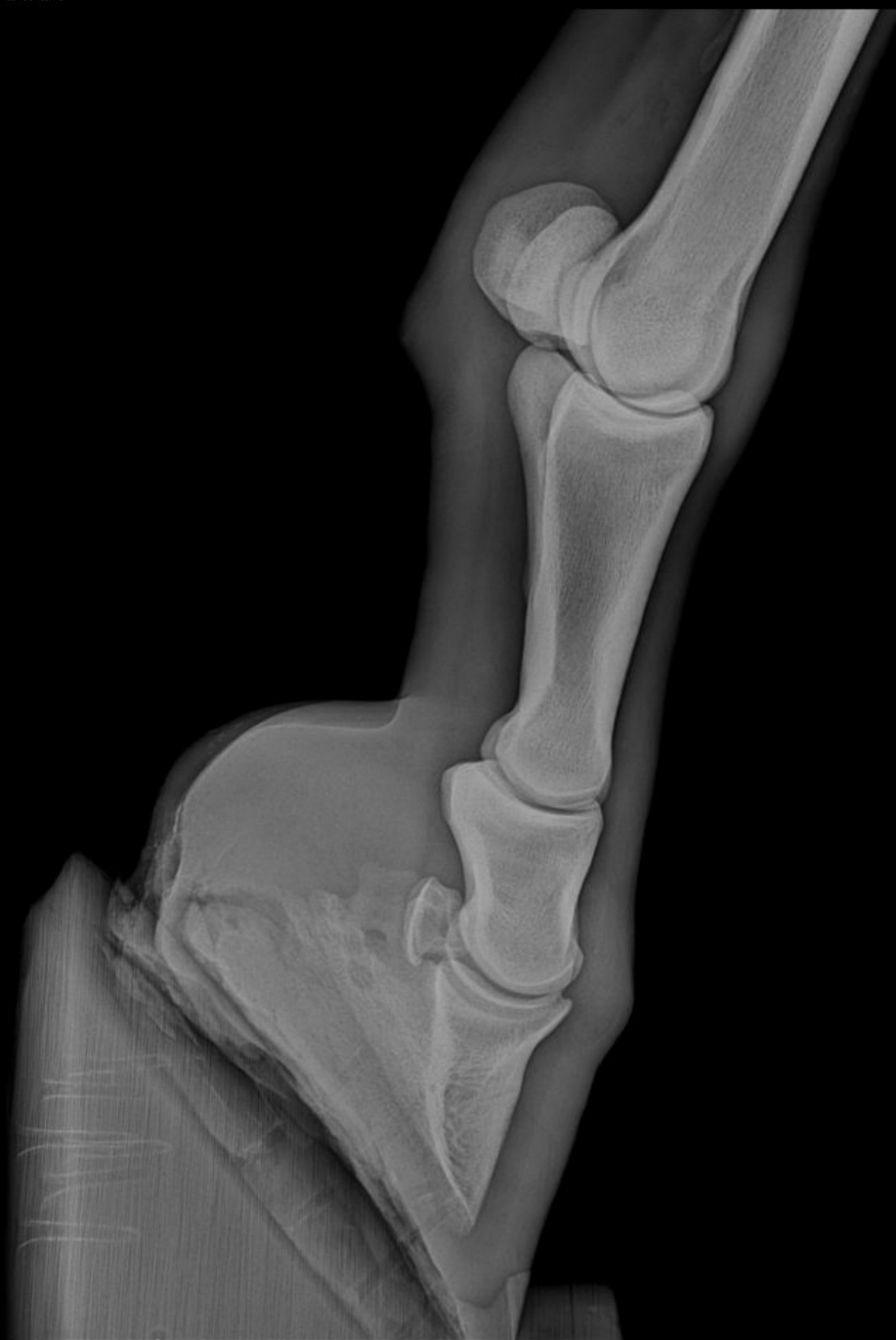

CASCO MAD
22.07.2026
13:31

RS CLINICA DE EQUINOS

LOTE:11

FÊMEA



UNITED'S GIRL T

UNITED TOUCH S X CORNICHE 9

Exames de Raio X

500094, UNITED S GIRL T
F
BRUNO VIANNA



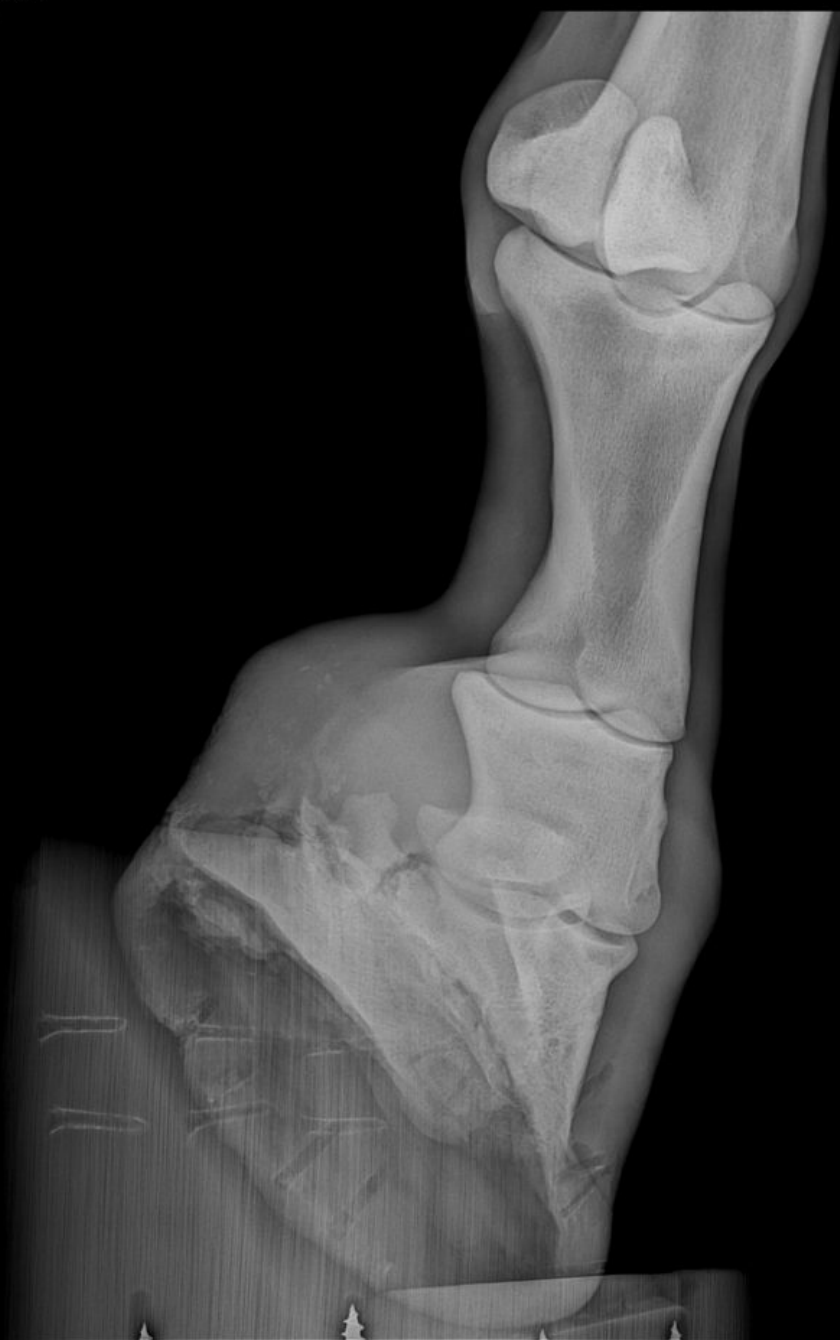

CASCO MAD
22.07.2026
13:31

RS CLINICA DE EQUINOS

LOTE:11

FÊMEA



UNITED'S GIRL T

UNITED TOUCH S X CORNICHE 9

Exames de Raio X

500094, UNITED S GIRL T
F
BRUNO VIANNA



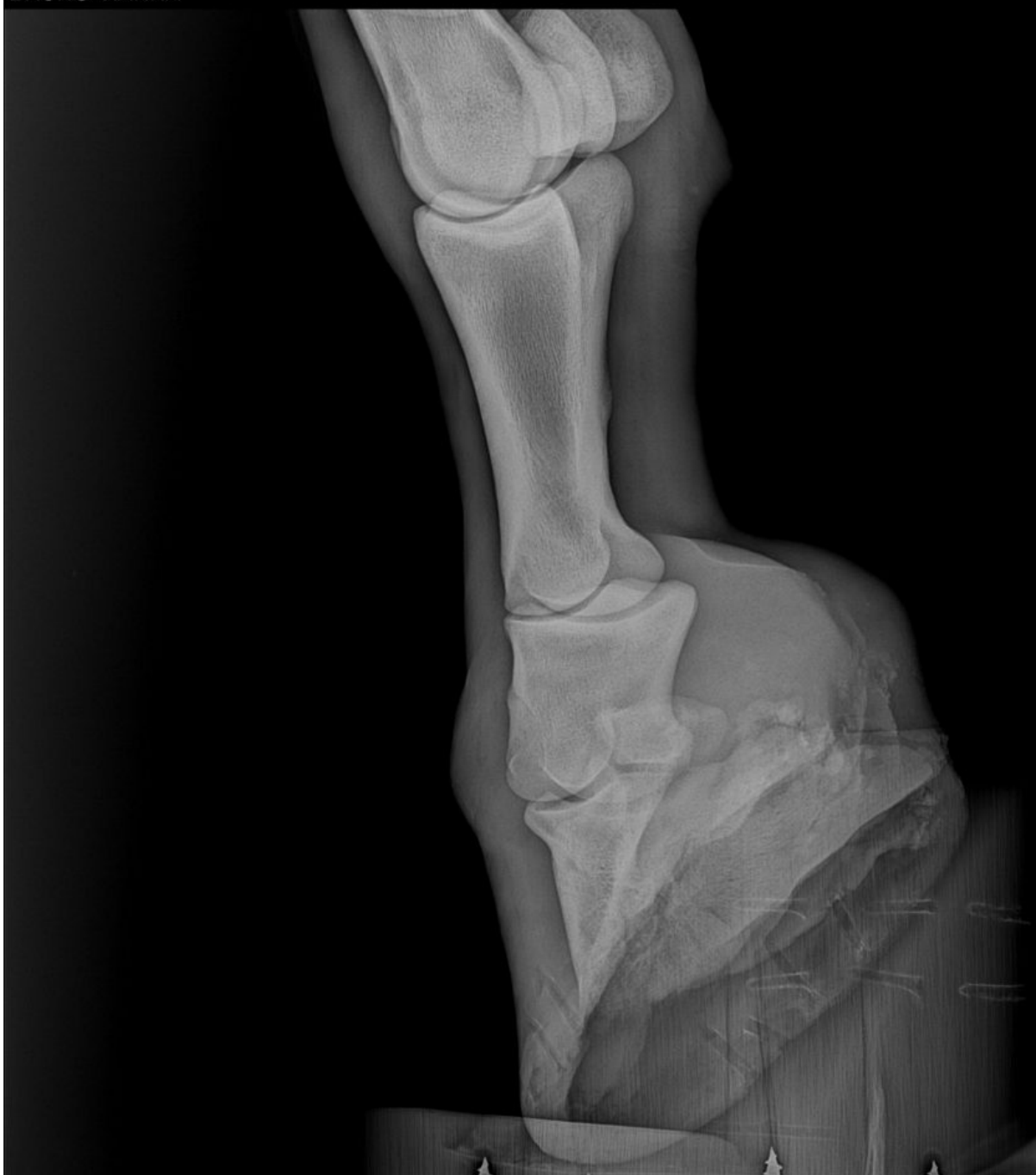

CASCO MAD
22.07.2026
13:33

RS CLINICA DE EQUINOS

LOTE:11

FÊMEA



UNITED'S GIRL T

UNITED TOUCH S X CORNICHE 9

Exames de Raio X

500094, UNITED S GIRL T
F
BRUNO VIANNA



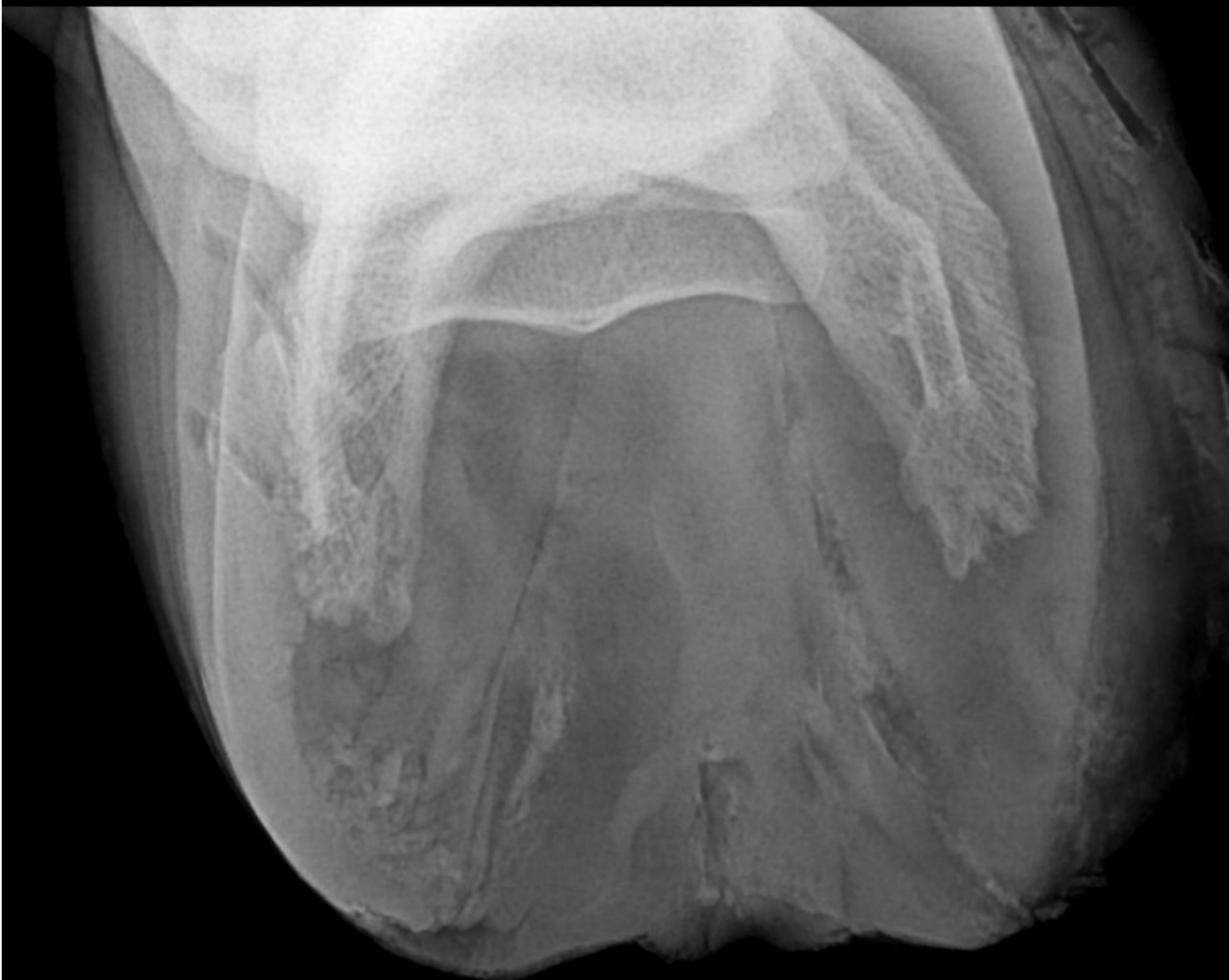

NAVICULAR MAD
22.07.2026
13:33

RS CLINICA DE EQUINOS

UNITED'S GIRL T

UNITED TOUCH S X CORNICHE 9

Laudos

Animal: United Girl T
Proprietário: Bruno Vianna
Data do exame: 22/07/26

Exame clínico:

Inspeção externa: sem anormalidades.
Auscultação cardíaca e pulmonar: dentro dos padrões normais.

Avaliação ao passo: sem alterações clínicas
Avaliação ao trote: sem alterações clínicas
Avaliação na guia ao trote:
○ Círculo à direita: sem alterações clínicas
○ Círculo à esquerda: sem alterações clínicas

Conclusão: animal apresenta-se apto ao esporte na data que foi avaliado clinicamente e radiograficamente.

Avaliação do estudo radiológico:

Casco do membro torácico direito (DP, LM, DLPMo, DMPLo e Skyline)

Discreto remodelamento solear de P3 MAD, compatível com osteíte distal discreta, de aspecto leve e inespecífico.
Discreta mineralização de cartilagem alar bilateral.

Casco do membro torácico esquerdo (DP, LM, DLPMo, DMPLo e Skyline)

Discreta mineralização em processo palmar na terceira falange, região de cartilagem alar.
Discreta osteíte podal.
Obs: importante ressaltar que por conta da sola do casco artefatos estão mais evidentes na radiografia.

Articulação metacarpofalangeana do membro torácico direito (DP, LM, DLPMo e DMPLo)

Sem alterações radiológicas significativas a serem relatadas. obs: presença na imagem do "machinho". Não é fragmento.

Articulação metacarpofalangeana do membro torácico esquerdo (DP, LM, DLPMo e DMPLo)

Sem alterações radiológicas significativas a serem relatadas.

Articulação metatarsofalangeana do membro pélvico direito (DP, LM, DLPMo e DMPLo)

Sem alterações radiológicas significativas a serem relatadas. Obs: imagem do "machinho" não é fragmento.

UNITED'S GIRL T

UNITED TOUCH S X CORNICHE 9

Laudo

Articulação metatarsofalangeana do membro pélvico esquerdo (DP, LM, DLPMo e DMPLo)

Sem alterações radiológicas significativas a serem relatadas. Obs: presença do "machinho" na imagem. Não é fragmento.

Articulação do tarso direito (DP, LM, DLPMo e DMPLo)

Sem alterações radiológicas significativas a serem relatadas

Articulação do tarso esquerdo (DP, LM, DLPMo e DMPLo)

Sem alterações radiológicas significativas a serem relatadas

Articulação femorotibiopatelar direita (LM, CrCd)

Sem alterações radiológicas significativas a serem relatadas.

Articulação femorotibiopatelar esquerda (LM, CrCd)

Sem alterações radiológicas significativas a serem relatadas.

Termos e condições:

Cada exame clínico e toda avaliação de inspeção tem resultado no momento que é realizado.

Alterações radiológicas descritas no laudo referem-se àquelas consideradas relevantes pelos veterinários responsáveis pela realização do exame. Todas as imagens encontram-se disponíveis para avaliação prévia dos médicos veterinários particulares no site oficial do laço Nest Generation.

Os animais do laço vão estar disponíveis no local do evento (Sociedade Hípica Paulista) para avaliação clínica e radiológica complementar de todos médicos veterinários particulares que solicitarem previamente.

Este exame não é uma pesquisa que aborda as capacidades do cavalo como animal de esporte.

Também é responsabilidade exclusiva do comprador se cobrir em termos de vícios estáveis, como exemplo aerologia, coprolagia, dentre outros que eventualmente podem não existir no momento da avaliação do animal na data registrada do exame. Esse questionamento de vícios é realizado ao proprietário e divulgado juntamente ao histórico veterinário de cada animal.

O comprador deve estar ciente de que algumas doenças são sazonais, podendo não estar presente no momento da inspeção.

Exame clínico não inclui avaliação reprodutiva ou avaliação de aptidão reprodutiva de machos e fêmeas.

Cada comprador terá direito ao laudo radiológico e clínico do animal adquirido, que segue anexado as imagens oferecidas pela Nest Generation, assim como o arquivo de imagens radiológicas que podem ser enviados por e-mail ou WhatsApp.



Priscila Z. Sampaio
CRMV - SP: 24.014

LOTE:11

FÊMEA

UNITED'S GIRL T

UNITED TOUCH S X CORNICHE 9

Histórico Veterinário

Laparotomia Exploratória	Não
Criptorquida/Monorquida	Fêmea
Aerofagia	Não apresentou sinais durante a avaliação clínica e sem relato do mesmo
Cicatrizes Cirúrgicas	Não
Procedimento Cirúrgico	Não